

**ГАОУ СПО «Оренбургский
областной медицинский колледж»
2014 г.**

**Мышцы таза.
Мышцы ягодич.**

Греческое название gloutos - ягодицы; maximus - самый большой.

Большая ягодичная мышца является наиболее грубоволокнистой и самой тяжелой мышцей тела.

Место отхождения - Наружная поверхность подвздошной кости позади задней ягодичной линии и части кости выше и за ней. Прилегающая задняя поверхность крестца и копчика. Крестцово-бугорная связка. Апоневроз выпрямляющей туловище мышцы.

Место прикрепления - Глубокие волокна дистальной части: ягодичная бугристость бедренной кости. Остальные волокна: подвздошно-большеберцовый тракт широкой фасции.

Действие - Верхние волокна: латерально вращают бедренный сустав. Участвуют в отведении бедренного сустава. Нижние волокна разгибают и латерально вращают бедренный сустав (интенсивное разгибание при беге или вставании). Разгибают туловище. Участвуют в приведении бедренного сустава. В области прикрепления к подвздошно-большеберцовому тракту стабилизирует колено при разгибании.

Иннервация - Нижний ягодичный нерв L5, S1, 2.

Кровоснабжение - Нижняя и верхняя ягодичные артерии через внутреннюю подвздошную артерию (ветвь общей подвздошной артерии от брюшной аорты). Первая перфорирующая ветвь глубокой бедренной артерии (через наружную подвздошную артерию).

Основное функциональное движение - Примеры: подъем по лестнице. Вставание.

Большая ягодичная

мышца

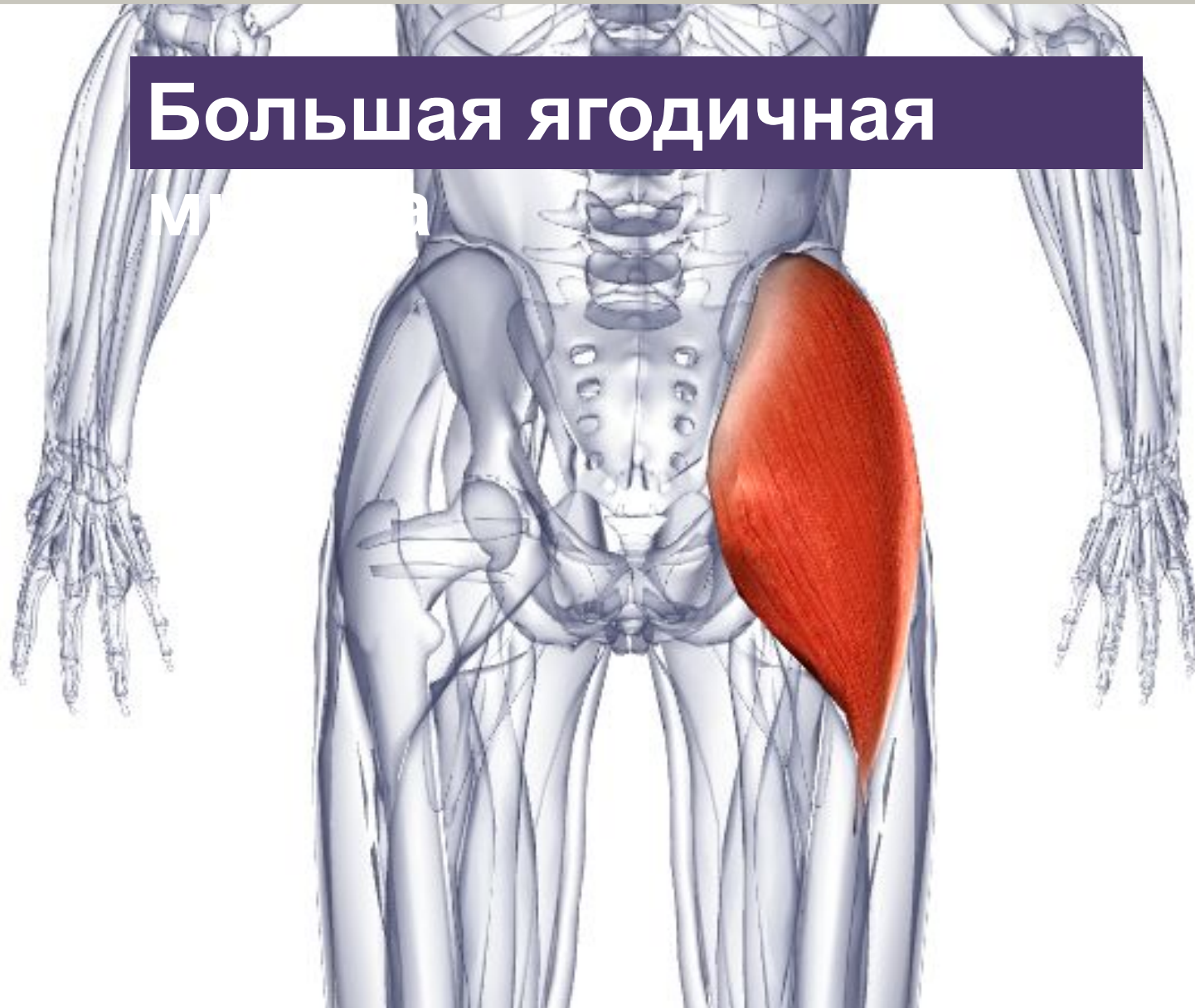

Большая ягодичная мышца

Напрягатель широкой фасции

Латинское название tensor - напрягатель; fascia(e) - полоса(ы); latae - широкий.

Эта мышца находится впереди большой ягодичной мышцы на латеральной стороне тазовой области.

Место отхождения - Передняя часть внешней губы подвздошного гребня и наружная поверхность передней верхней подвздошной ости.

Место прикрепления - Соединяет подвздошно-большеберцовый тракт сразу ниже уровня большого вертела бедренной кости.

Действие - Сгибает, отводит и медиально вращает бедренный сустав. Тянет широкую фасцию, таким образом стабилизируя колено. Перенаправляет вращательные силы, созданные большой ягодичной мышцей.

Иннервация - Верхний ягодичный нерв L4, 5, S1.

Кровоснабжение - Верхняя ягодичная артерия через внутреннюю подвздошную артерию (ветвь общей подвздошной артерии от брюшной аорты). Латеральная обводящая бедренная артерия через глубокую бедренную артерию (от наружной подвздошной артерии).

Основное функциональное движение - Пример: ходьба.

Напрягатель широкой фасции

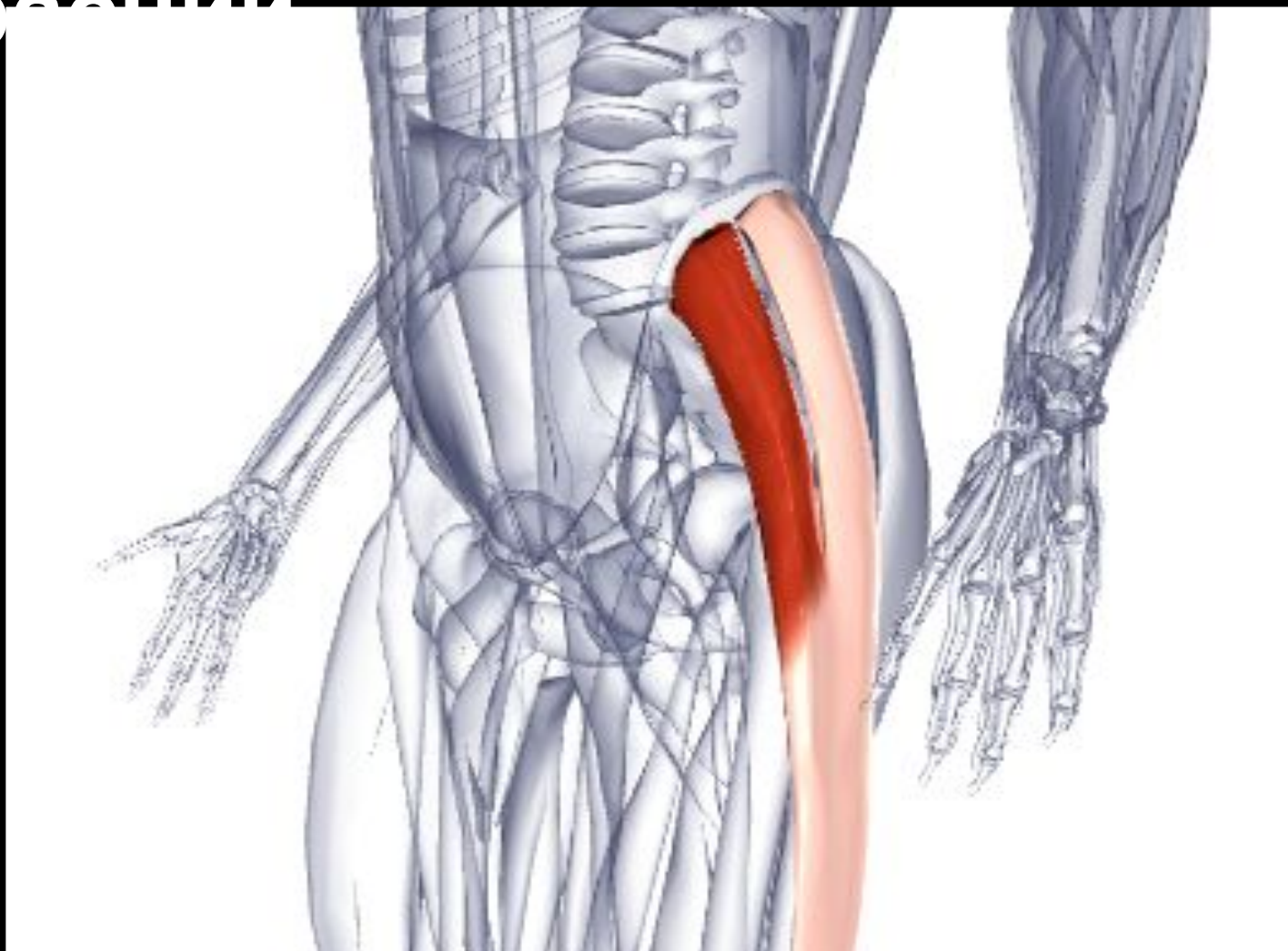

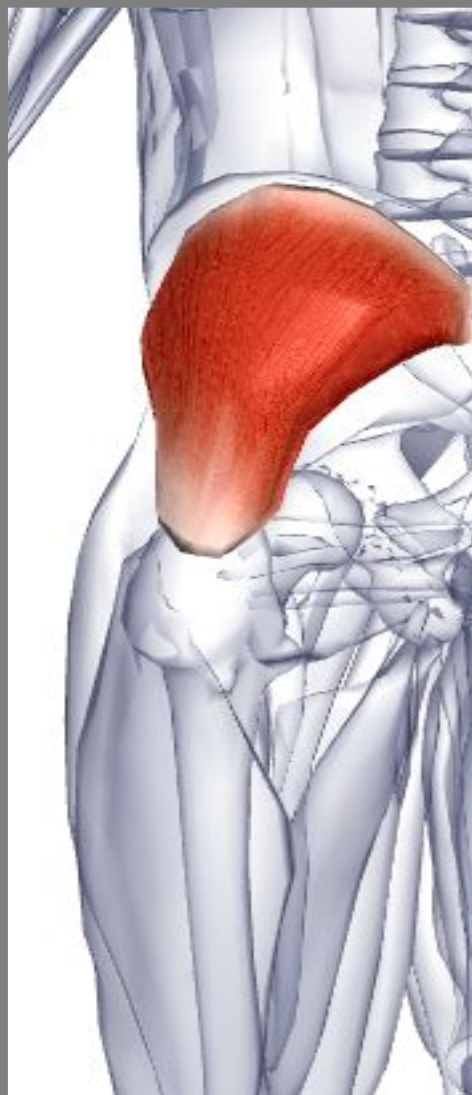

Средняя ягодичная мышца

Греческое название gloutos - ягодичцы; medius -средний.

Эта мышца располагается наиболее глубоко, прикрыта большой ягодичной мышцей, но появляется на поверхности между большой ягодичной и напрягателем широкой фасции. Во время ходьбы эта мышца вместе с большой ягодичной мышцей препятствует опусканию таза к ненагруженной конечности.

Место отхождения - Наружная поверхность подвздошной кости нижнего подвздошного гребня, между задней и передней ягодичной линией.

Место прикрепления - Косой мост на латеральной поверхности большого вертела бедренной кости.

Действие - Отводит бедренный сустав. Передние волокна медиально вращают и участвуют в сгибании бедренного сустава. Задние волокна слегка латерально вращают бедренный сустав.

Иннервация - Верхний ягодичный нерв L4, 5, S1.

Кровоснабжение - Верхняя ягодичная артерия через внутреннюю подвздошную артерию (ветвь общей подвздошной артерии от брюшной аорты).

Основное функциональное движение - Пример: перемещение боком, например по низкому бордюру.

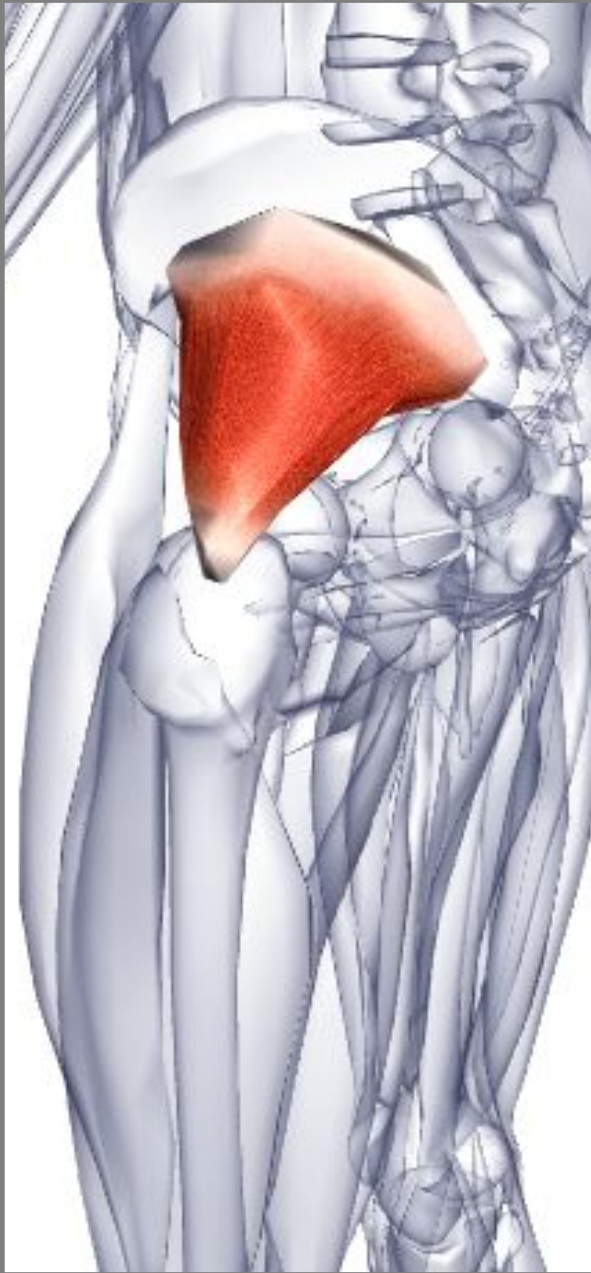

Малая ягодичная мышца

Греческое название gloutos - ягодичцы; minimus - наименьший.

Эта мышца расположена спереди, ниже и глубже по отношению к большой ягодичной мышце, чьи волокна закрывают ее.

Место отхождения - Наружная поверхность подвздошной кости между передней и нижней ягодичными линиями.

Место прикрепления - Передняя граница большого вертела бедренной кости.

Действие - Отводит, медиально вращает и участвует в сгибании бедренного сустава.

Иннервация - Верхний ягодичный нерв L4, 5, S1.

Кровоснабжение - Верхняя ягодичная артерия через внутреннюю подвздошную артерию (ветвь общей подвздошной артерии от брюшной аорты).

Основное функциональное движение -
Пример: перемещение боком, например по