Укажите на рисунке:



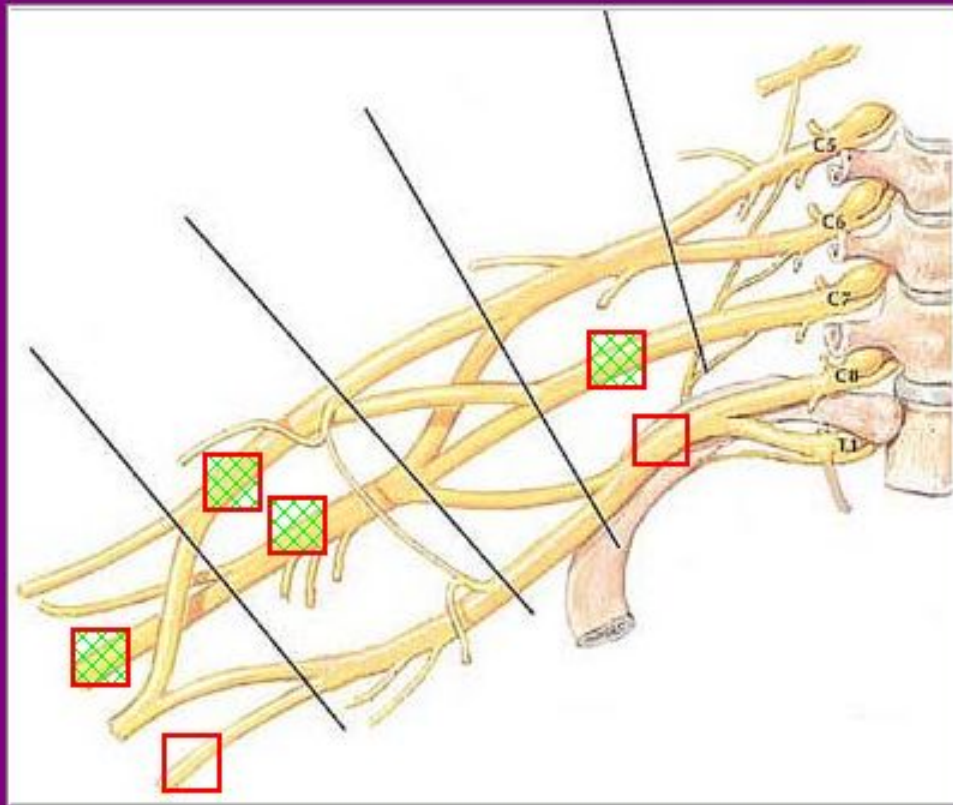

средний ствол

латеральный пучок

задний пучок

лучевой нерв

Укажите на рисунке:



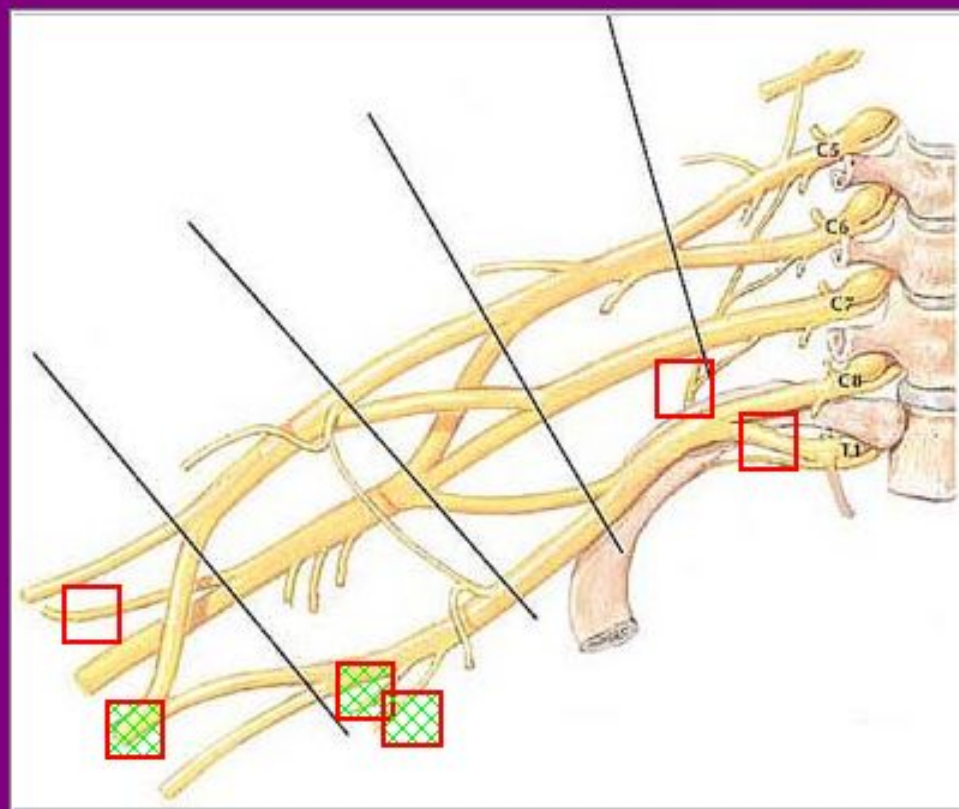

медиальный кожный  
нерв плеча

медиальный кожный  
нерв предплечья

срединный нерв



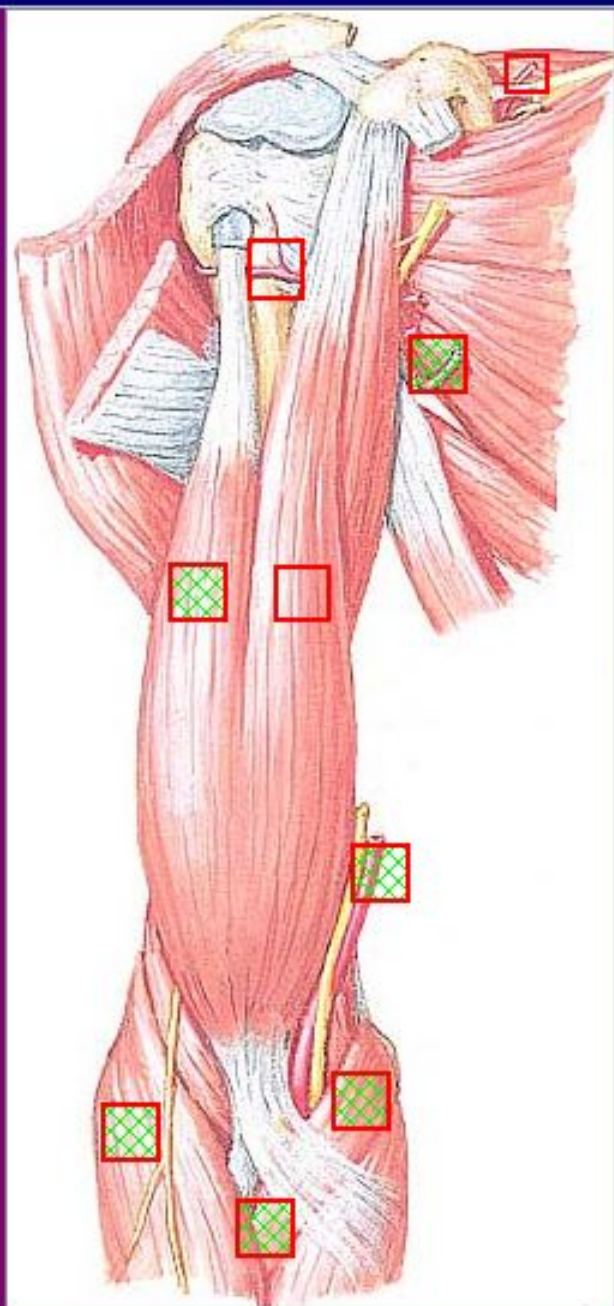

Укажите на рисунке:

артерия, огибающая лопатку

длинная головка двуглавой  
мышцы плеча

плечевая артерия

круглый пронатор

плече-лучевая мышца



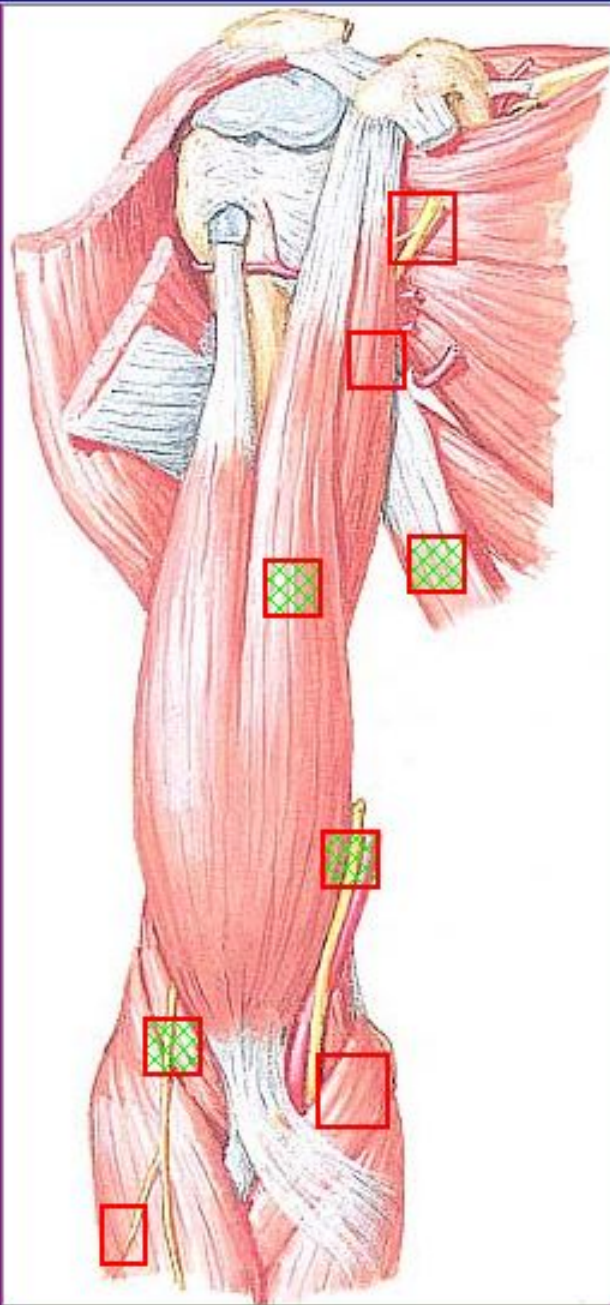

Укажите на рисунке:

широчайшая мышца спины

короткая головка двуглавой  
мышцы плеча

срединный нерв

латеральный кожный нерв  
предплечья



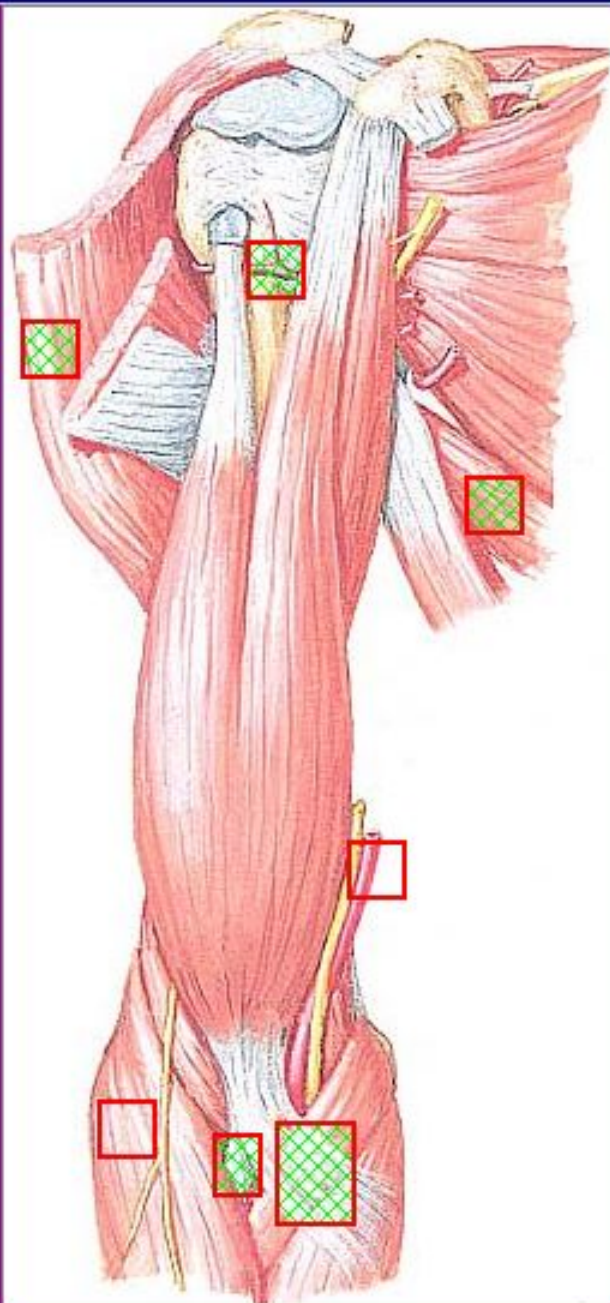

Укажите на рисунке:

передняя артерия,  
огибающая плечевую кость

дельтовидная мышца

большая круглая мышца

апоневроз двуглавой  
мышцы плеча

сухожилие двуглавой  
мышцы плеча



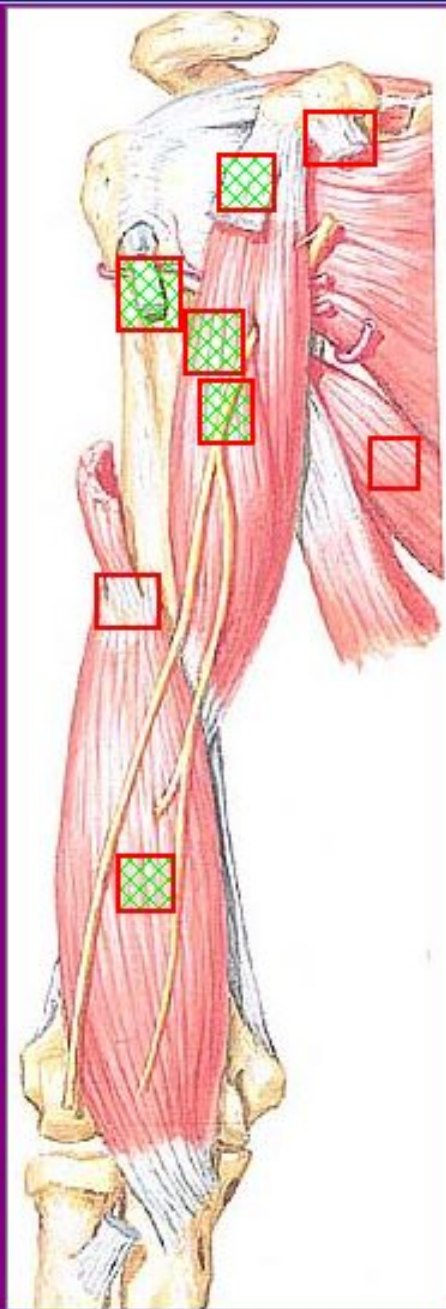

Укажите на рисунке:

сухожилие длинной головки  
двуглавой мышцы плеча

сухожилие короткой двуглавой  
мышцы плеча

клювовидно-плечевая мышца

мышечно-кожный нерв

плечевая мышца



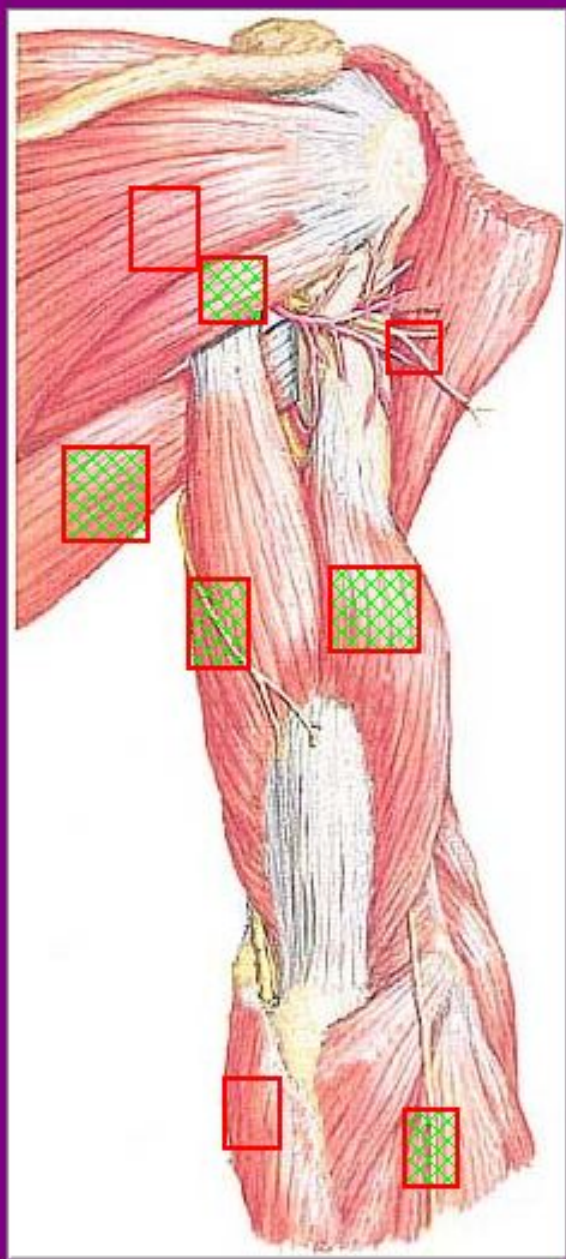

Укажите на рисунке:

малая круглая мышца

латеральная головка трехглавой  
мышцы плеча

задний кожный нерв плеча

задний кожный нерв предплечья

большая круглая мышца



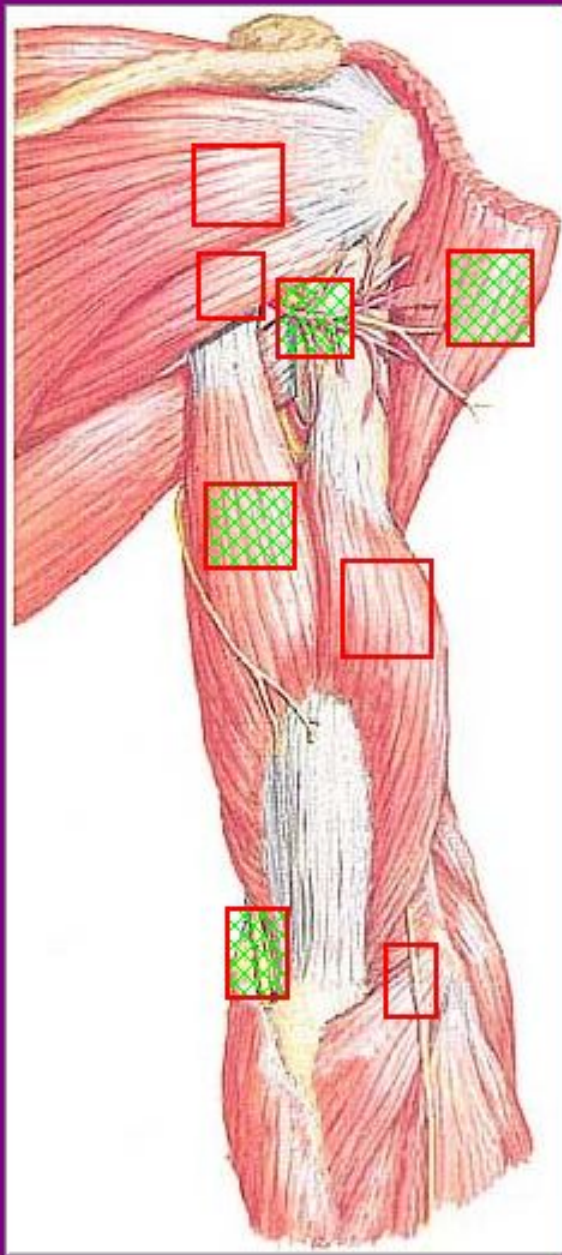

Укажите на рисунке:

подмышечный нерв и задняя артерия, огибающая плечевую кость

дельтовидная мышца

локтевой нерв

длинная головка трехглавой мышцы плеча







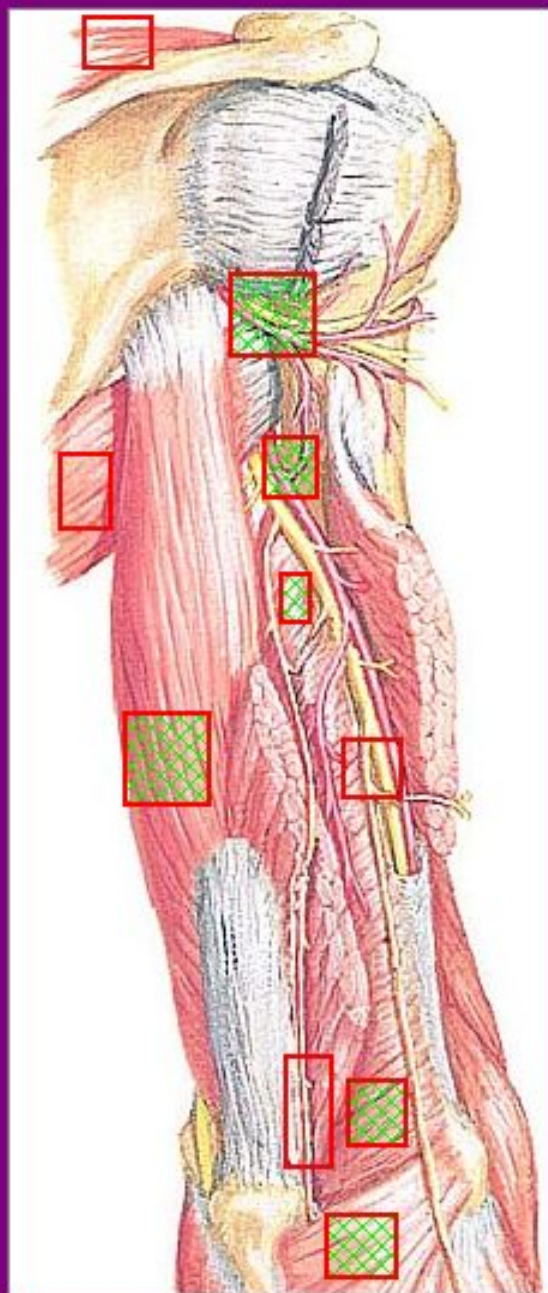

Укажите на рисунке:

подмышечный нерв и задняя артерия, огибающая плечевую кость

глубокая артерия плеча

медиальная головка трехглавой мышцы плеча

длинная головка трехглавой мышцы плеча

локтевая мышца



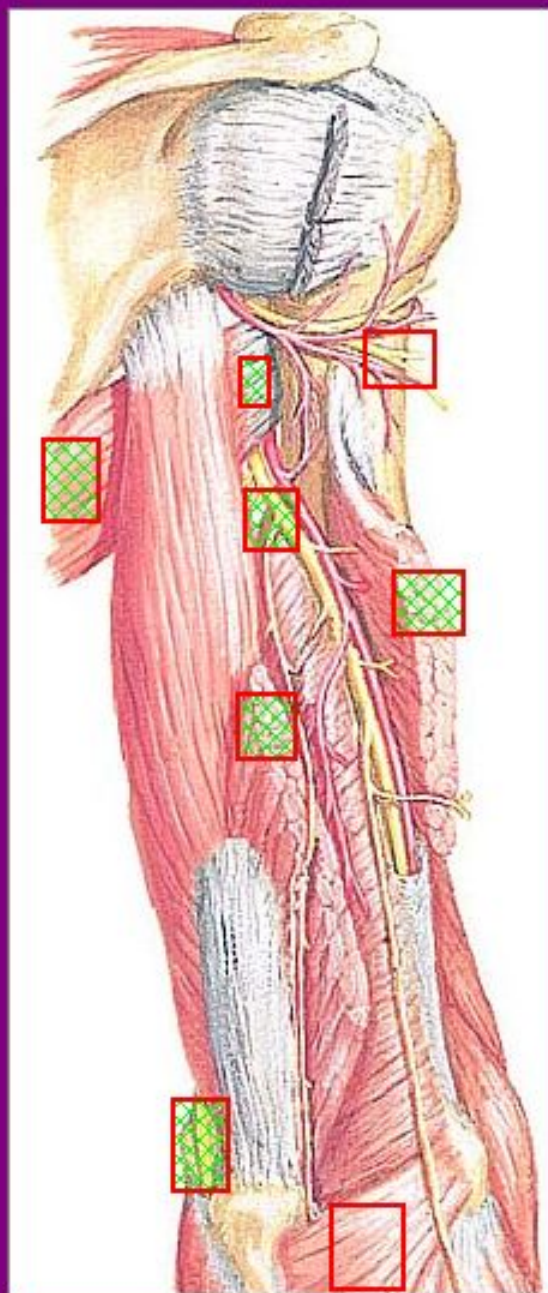

Укажите на рисунке:

большая круглая мышца

латеральная головка трехглавой  
мышцы плеча

лучевой нерв

локтевой нерв



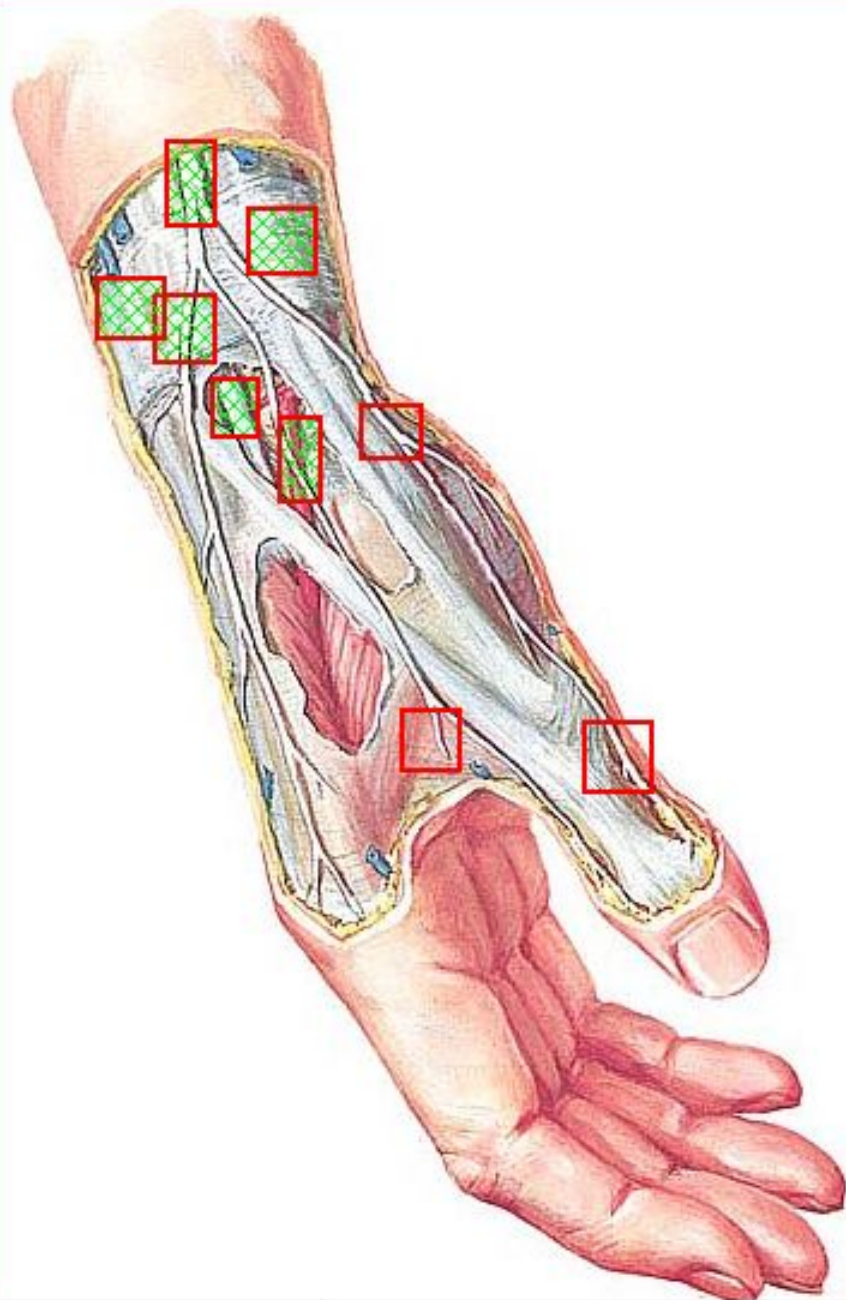

Укажите на рисунке:

поверхностная ветвь  
лучевого нерва

тыльные пальцевые нервы

удерживатель разгибателей

сухожилие длинного  
лучевого разгибателя

лучевая артерия



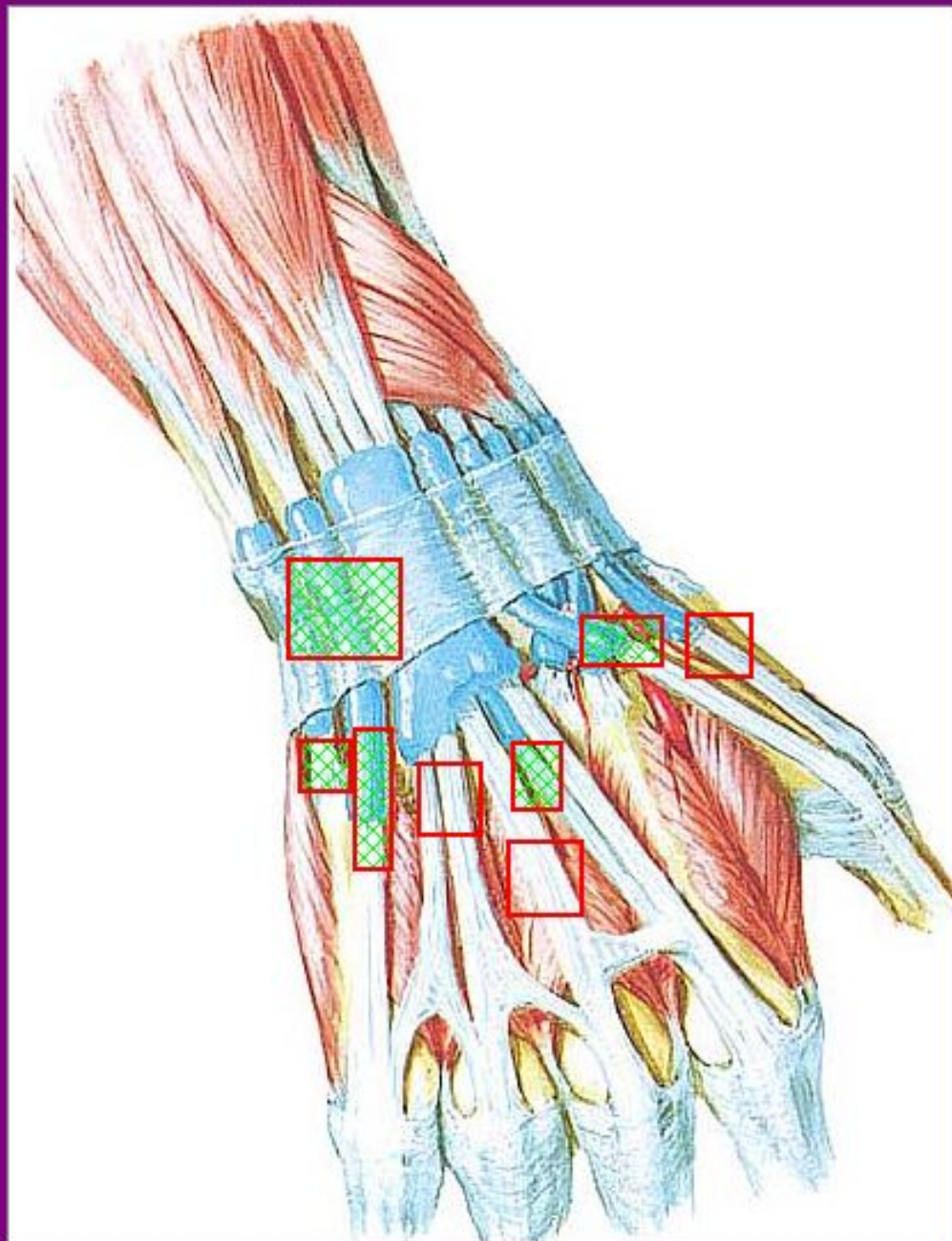

Укажите на рисунке:

удерживатель  
разгибателей

сухожилие локтевого  
разгибателя запястья

сухожилие разгибателя  
мизинца

сухожилие разгибателя  
указательного пальца

сухожилие длинного  
разгибателя большого  
пальца



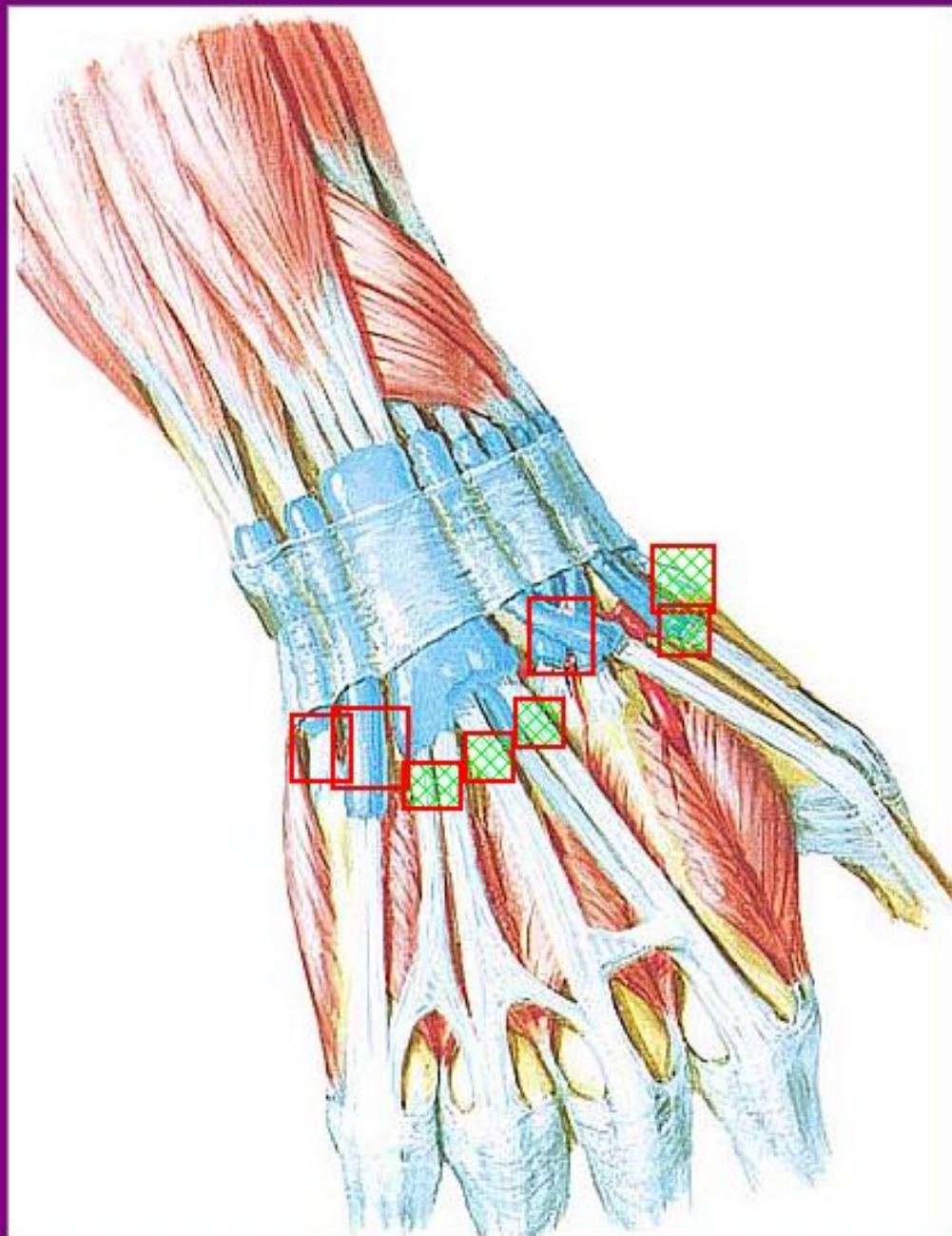

Укажите на рисунке:

сухожилие разгибателя  
пальцев

сухожилие короткого  
разгибателя большого  
пальца

сухожилие длинной  
мышцы, отводящей  
большой палец

Укажите на рисунке:



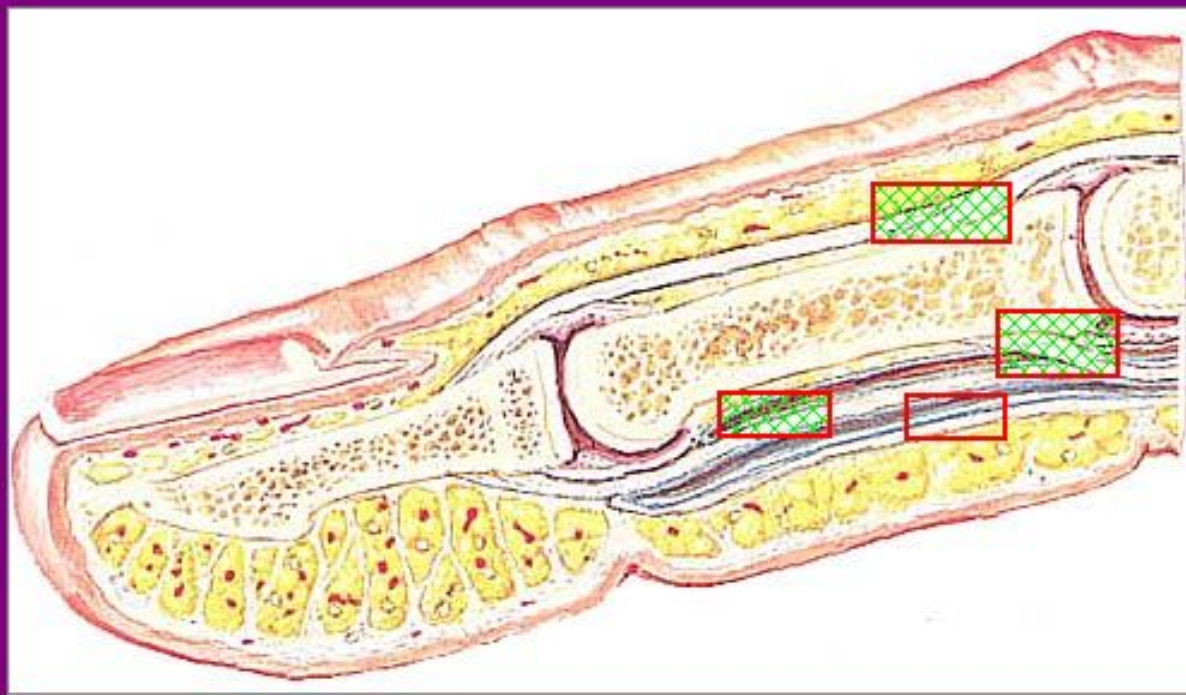

сухожилие  
разгибателя пальцев

сухожилие глубокого  
сгибателя пальцев

сухожилие  
поверхностного  
сгибателя пальцев



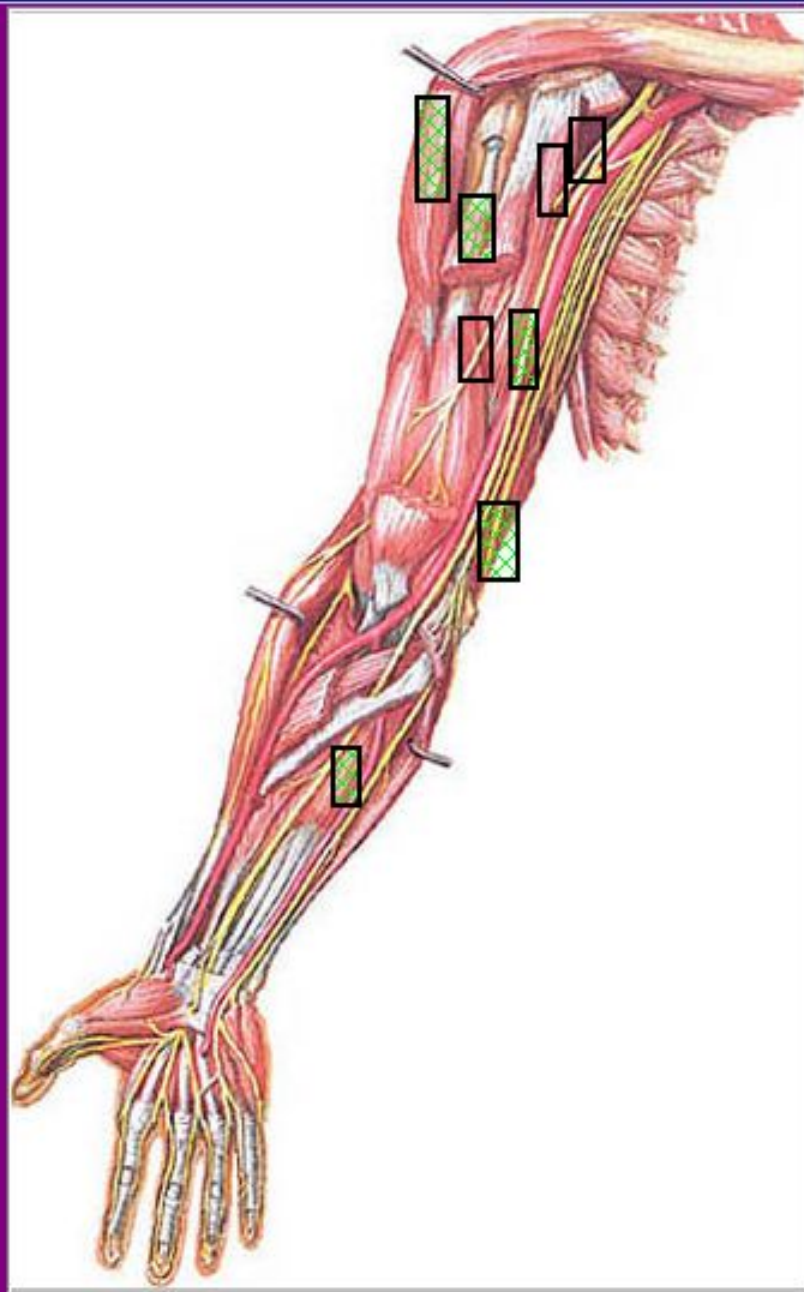

Укажите на рисунке:

дельтовидная мышца

длинная головка двуглавой  
мышцы плеча

срединный нерв

глубокий сгибатель пальцев

локтевой нерв





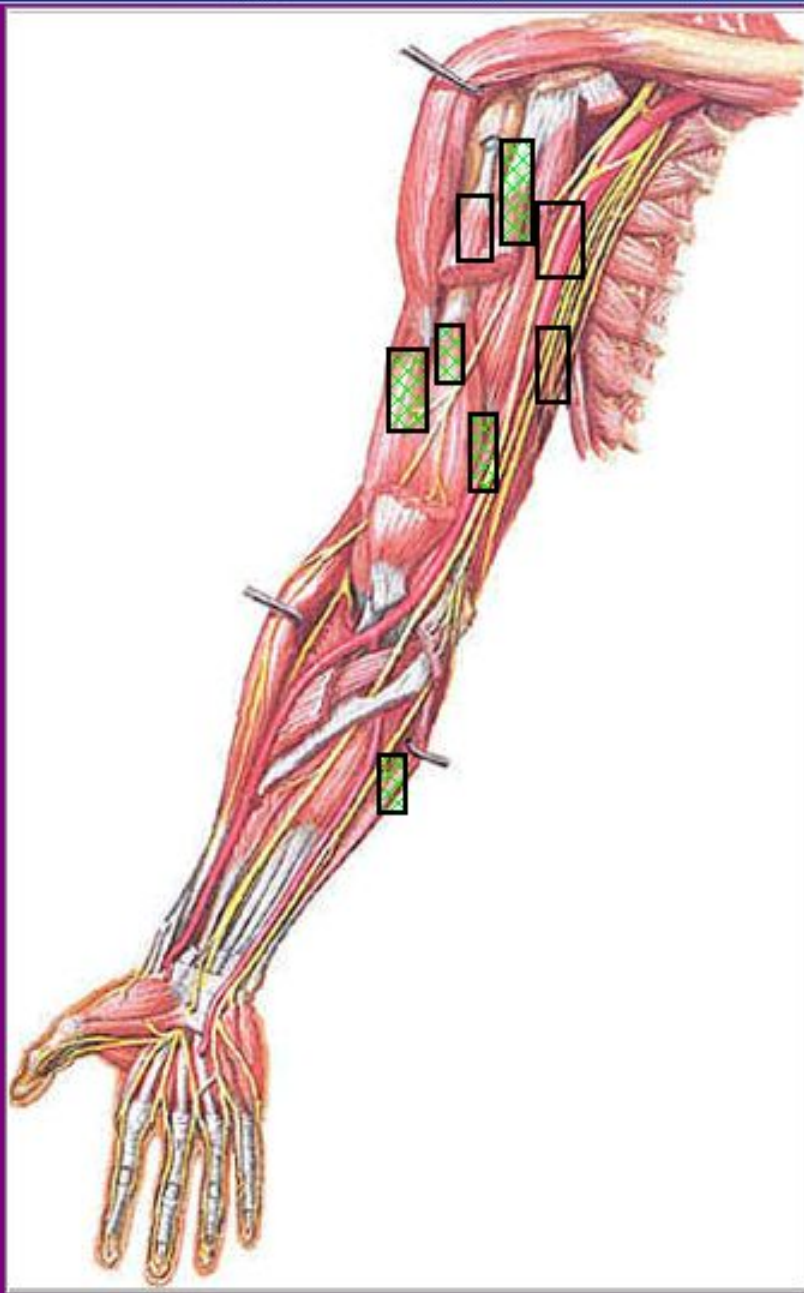

Укажите на рисунке:

короткая головка двуглавой  
мышцы плеча

плечевая мышца

локтевой сгибатель запястья

плечевая артерия

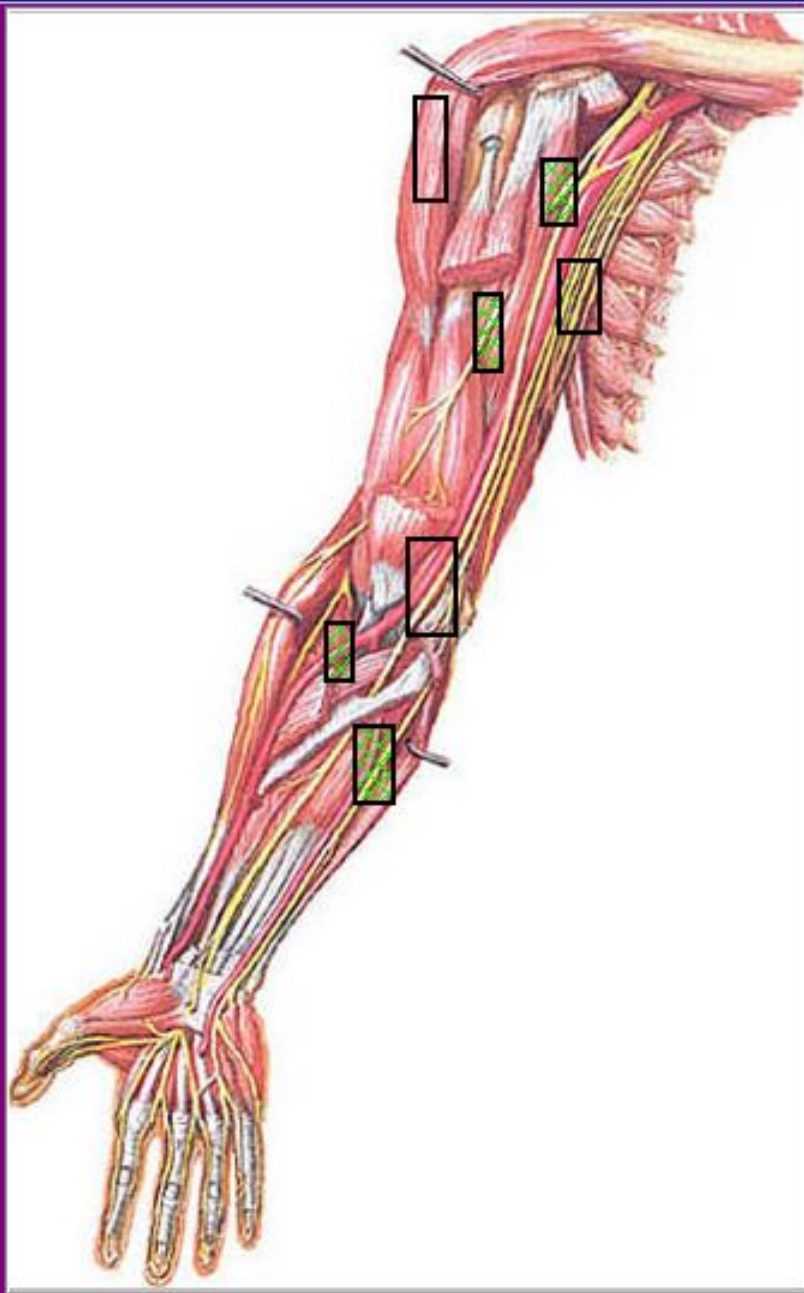

Укажите на рисунке:

мышечно-кожный нерв

лучевая артерия

локтевая артерия и нерв

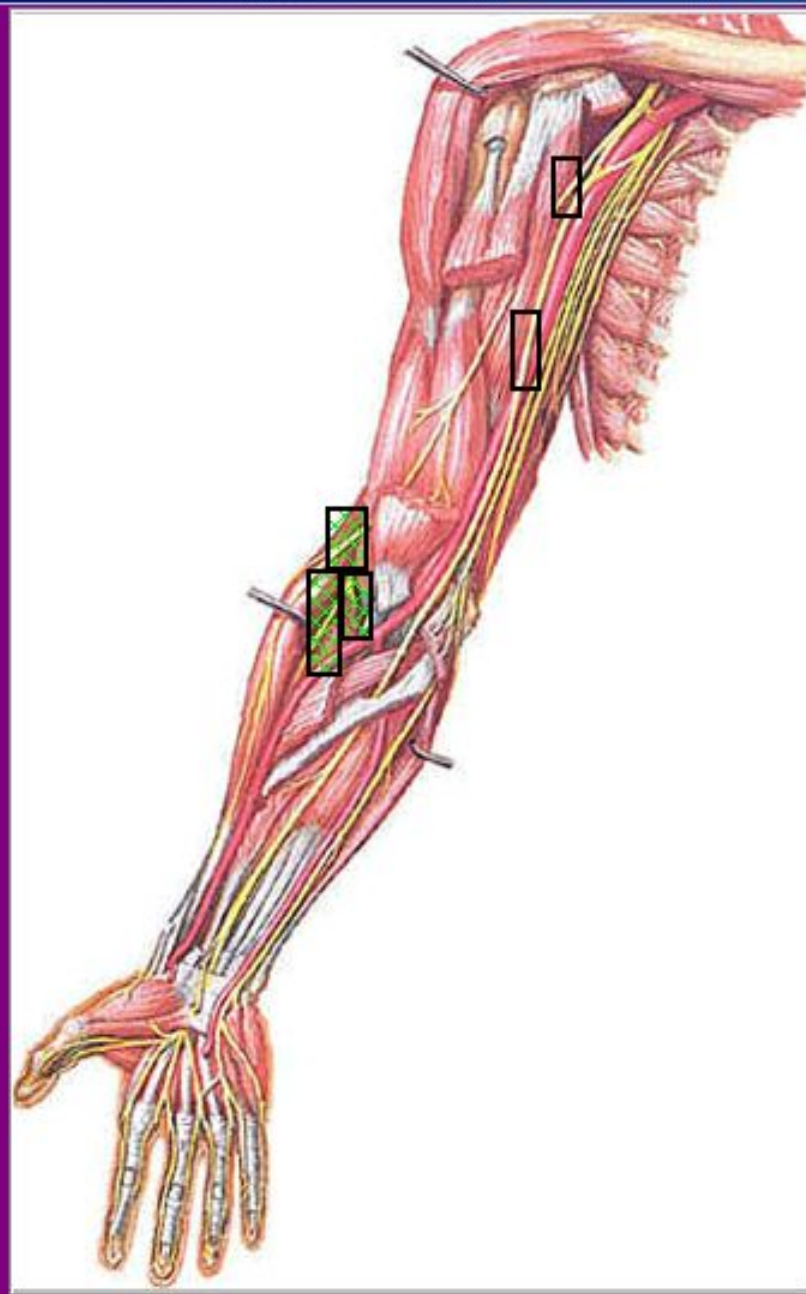

Укажите на рисунке:

латеральный кожный нерв предплечья

глубокая ветвь лучевого нерва

поверхностная ветвь лучевого нерва



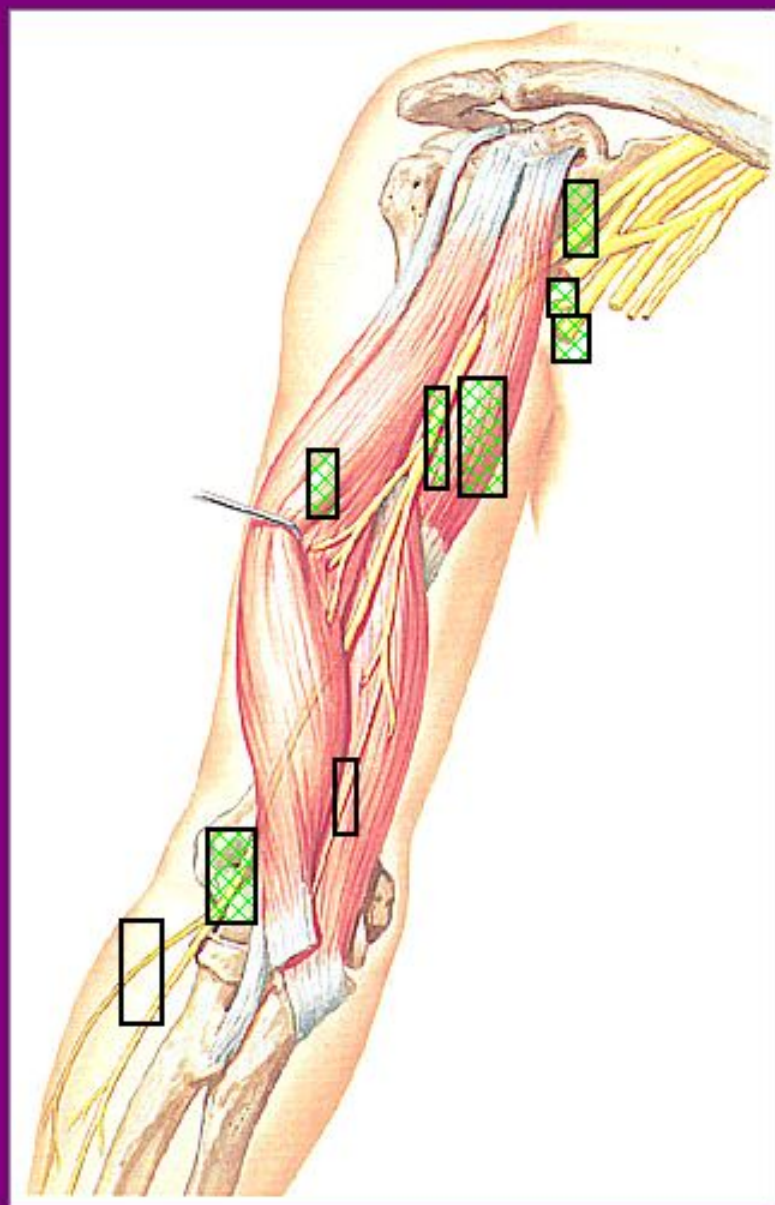

Укажите на рисунке:

подмышечный нерв

мышечно-кожный нерв

клювовидно-плечевая мышца

лучевой нерв

латеральный кожный нерв  
предплечья

двуглавая мышца плеча



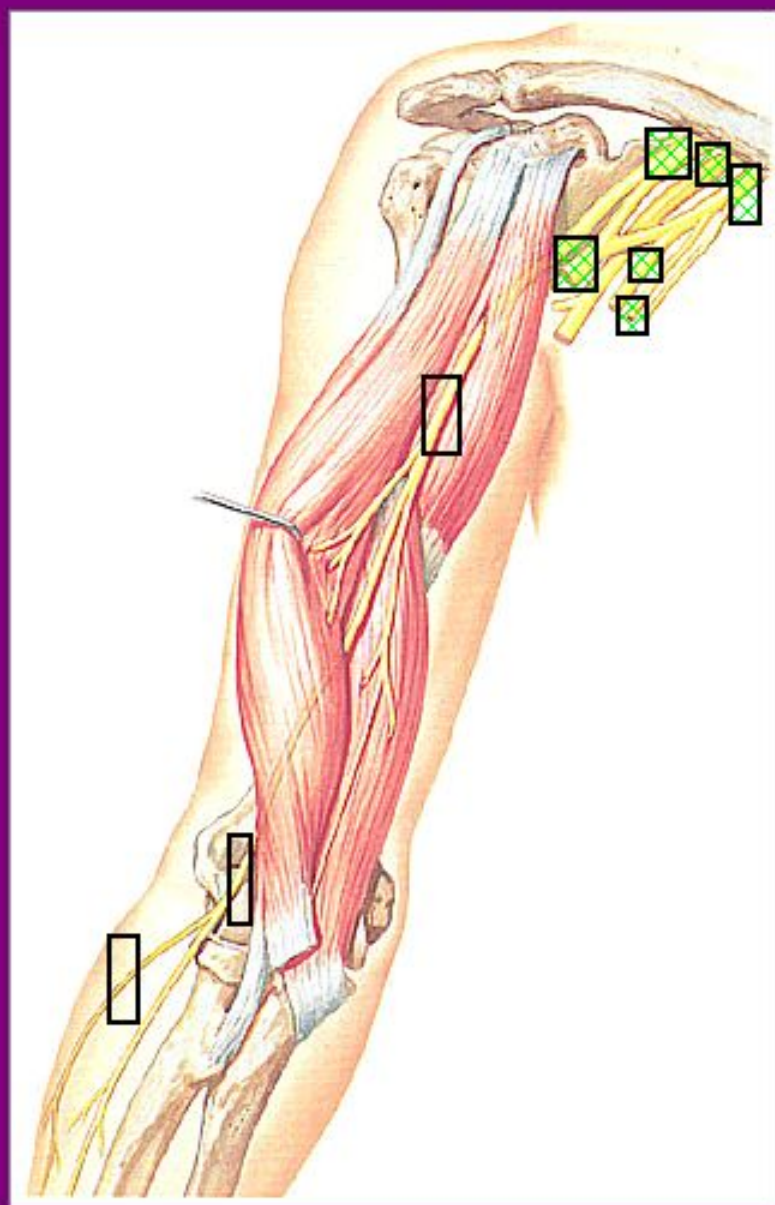

Укажите на рисунке:

медиальный пучок

латеральный пучок

задний пучок

срединный нерв

медиальный кожный нерв плеча

локтевой нерв



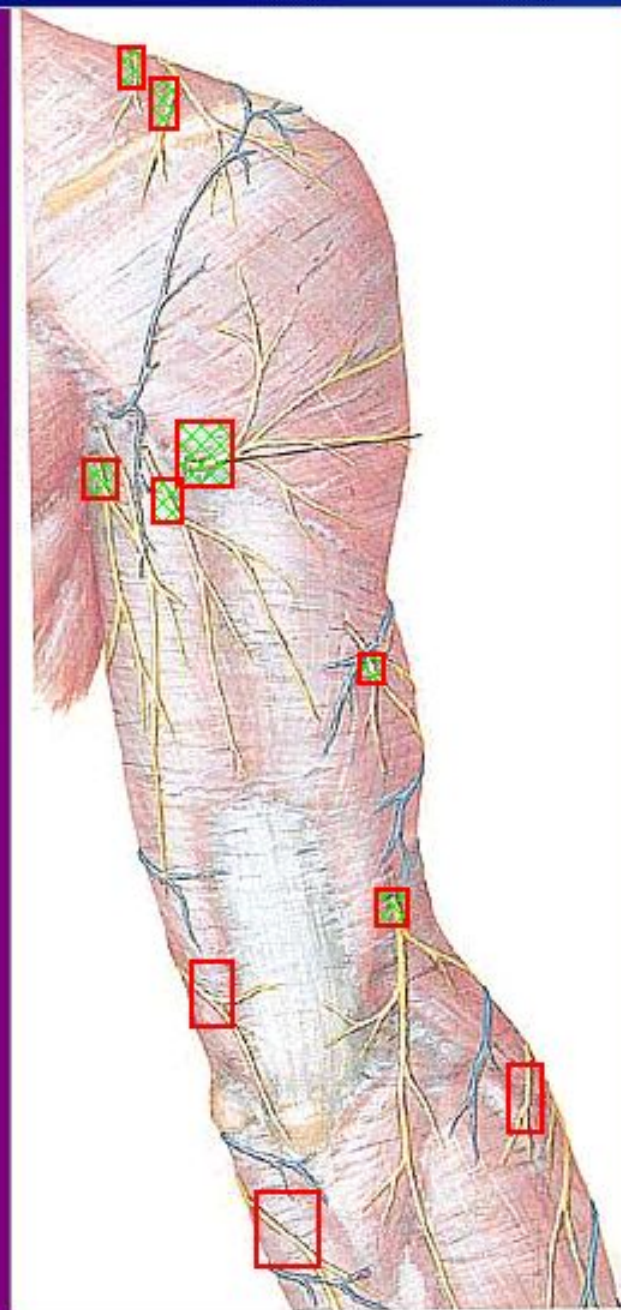

Укажите на рисунке:

латеральные надключичные нервы

медиальный кожный нерв плеча

верхний латеральный кожный нерв плеча

нижний латеральный кожный нерв плеча

задний кожный нерв плеча

задний кожный нерв предплечья



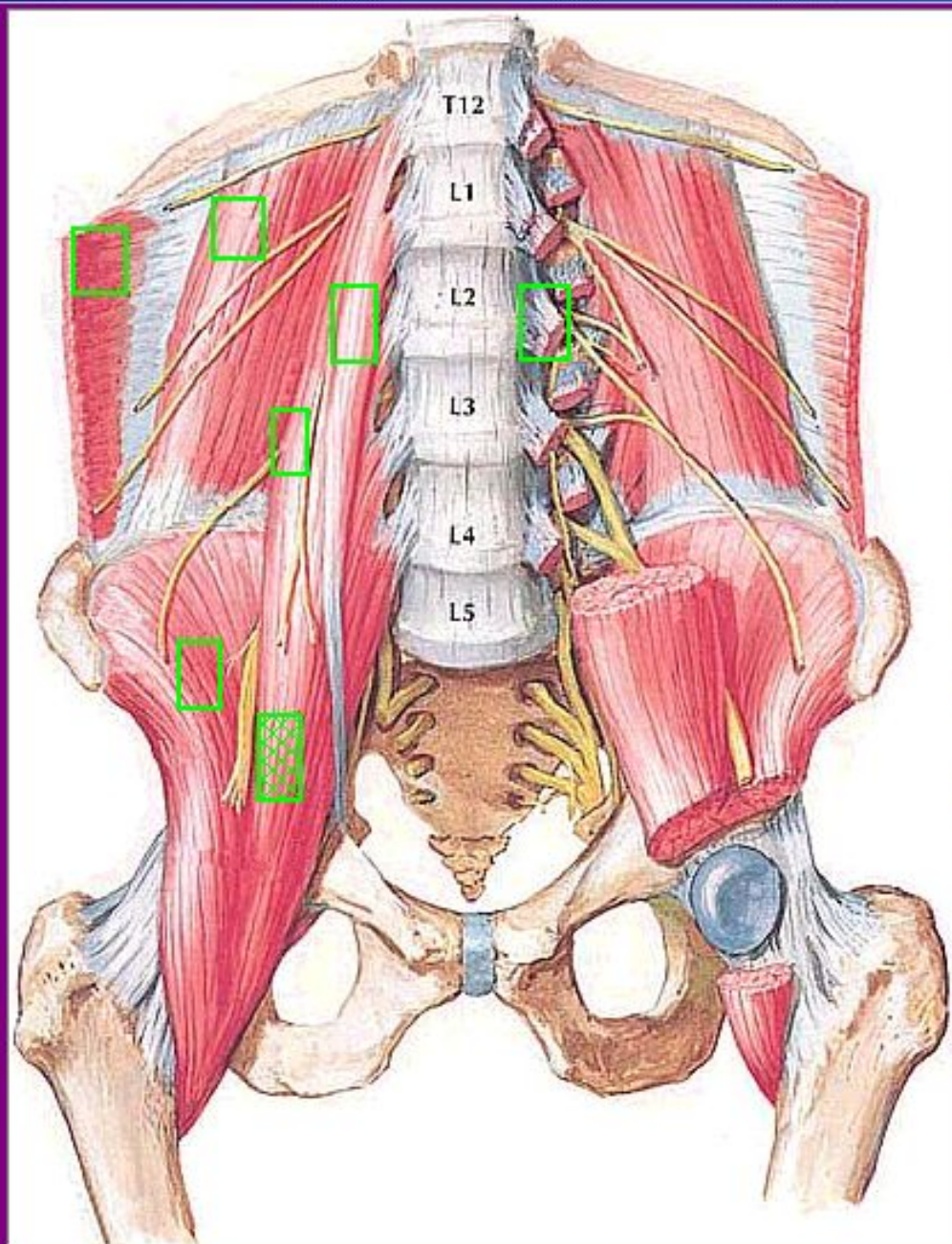

Укажите на рисунке:

малая поясничная мышца

квадратная мышца  
поясницы

подвздошная мышца

большая поясничная  
мышца

поперечная мышца живота



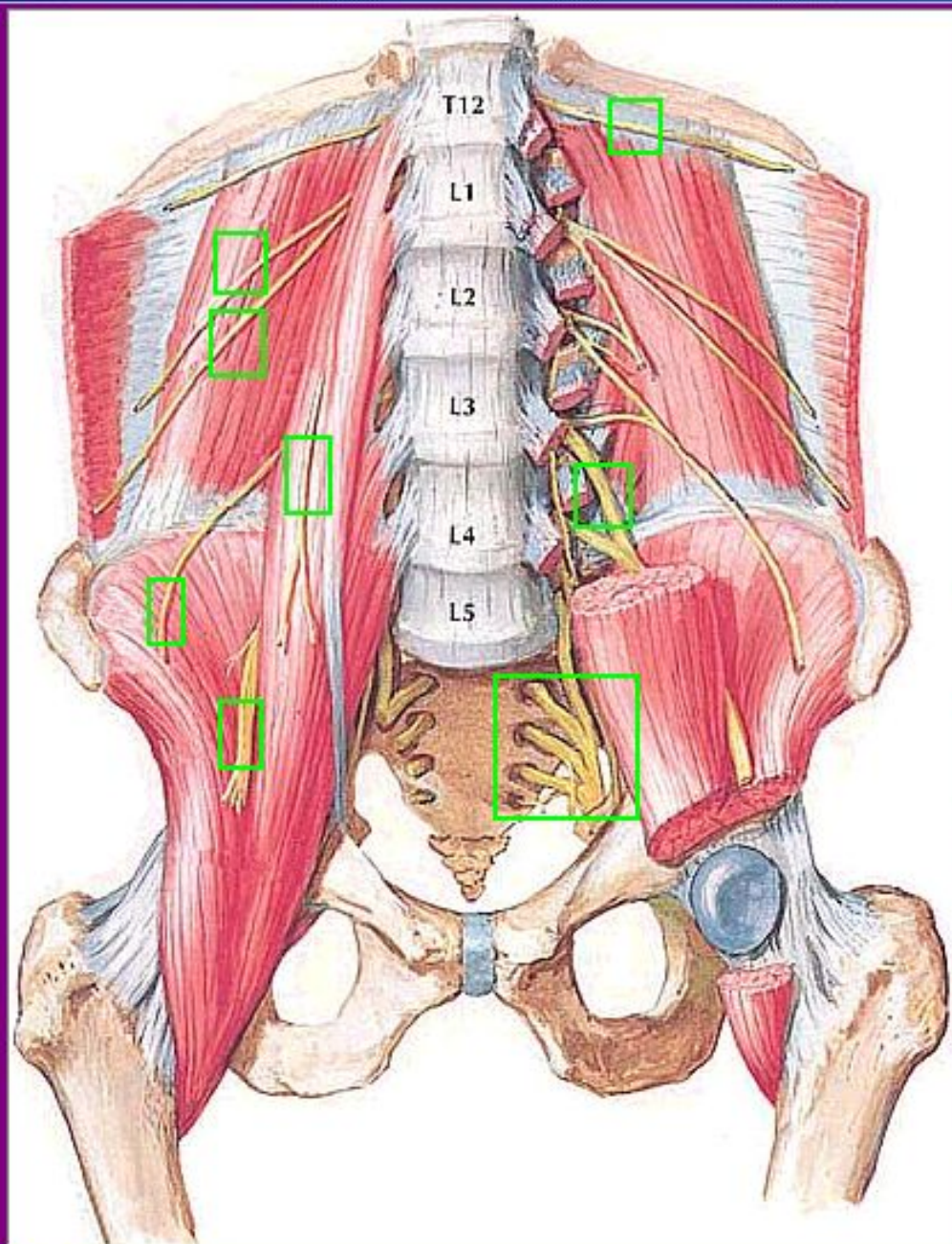

Укажите на рисунке:

подвздошно-подчревной нерв

подвздошно-паховый нерв

бедренно-половой нерв

бедренный нерв

латеральный кожный нерв бедра





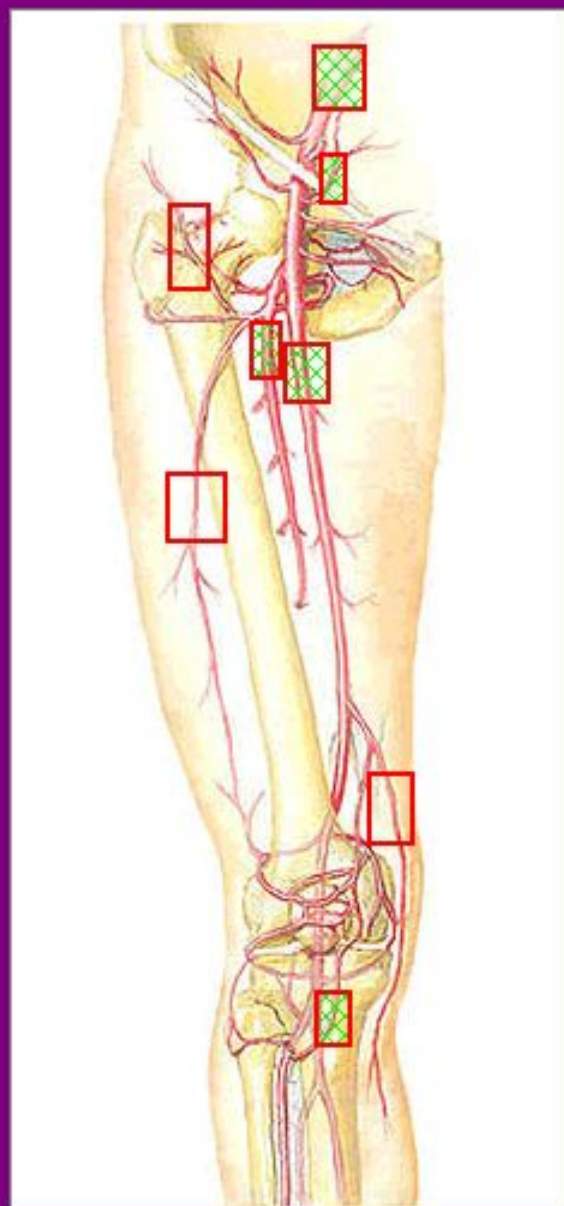

Укажите на рисунке:

наружная подвздошная артерия

поверхностная надчреваня артерия

бедренная артерия

глубокая артерия бедра

передняя большеберцовая  
возвратная артерия



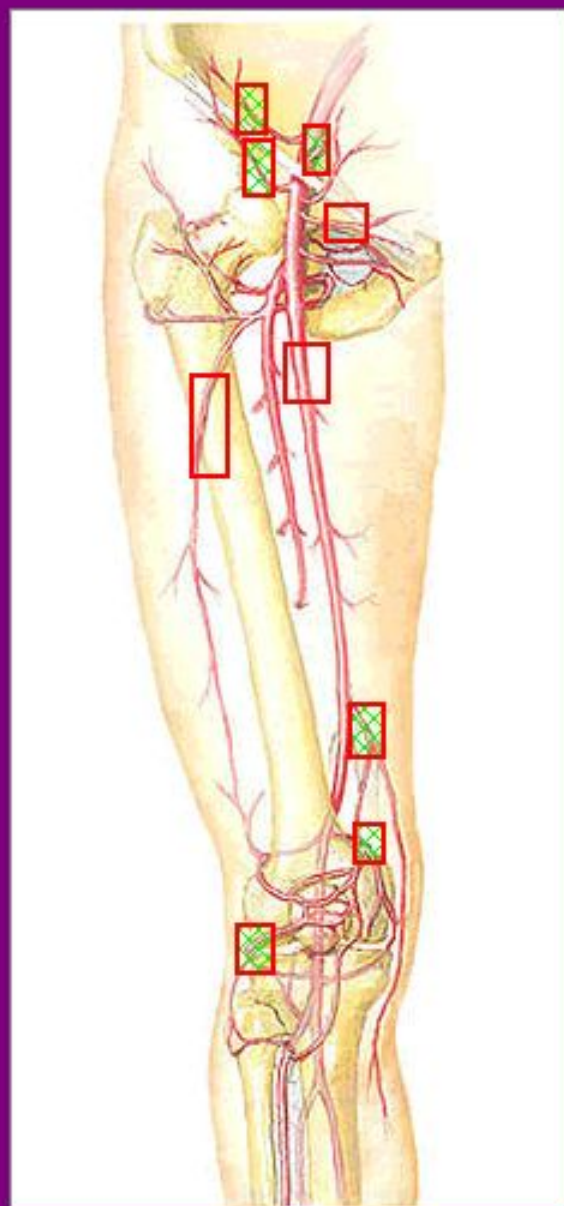

Укажите на рисунке:

поверхностная артерия,  
огибающая подвздошную кость

глубокая артерия, огибающая  
подвздошную кость

нижняя надчревная артерия

нисходящая коленная артерия

латеральная нижняя коленная  
артерия





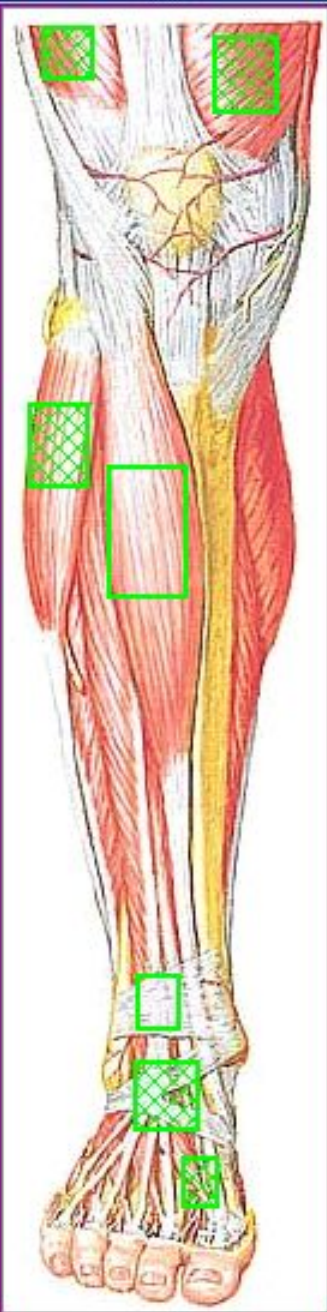

Укажите на рисунке:

латеральная широкая мышца бедра

медиальная широкая мышца бедра

длинная малоберцовая мышца

нижний удерживатель сухожилий  
разгибателей

сухожилие короткого разгибателя  
большого пальца



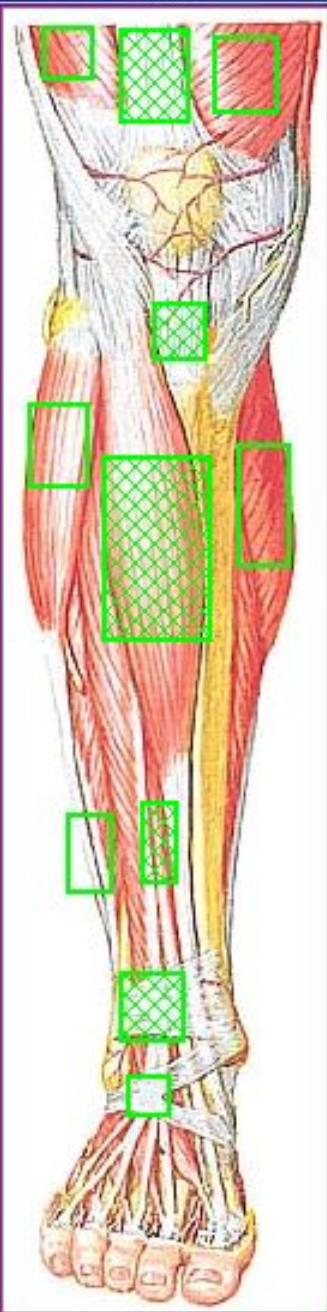

Укажите на рисунке:

сухожилие четырехглавой мышцы бедра

связка надколенника

длинный разгибатель большого пальца

верхний удерживатель сухожилий разгибателей

передняя большеберцовая мышца



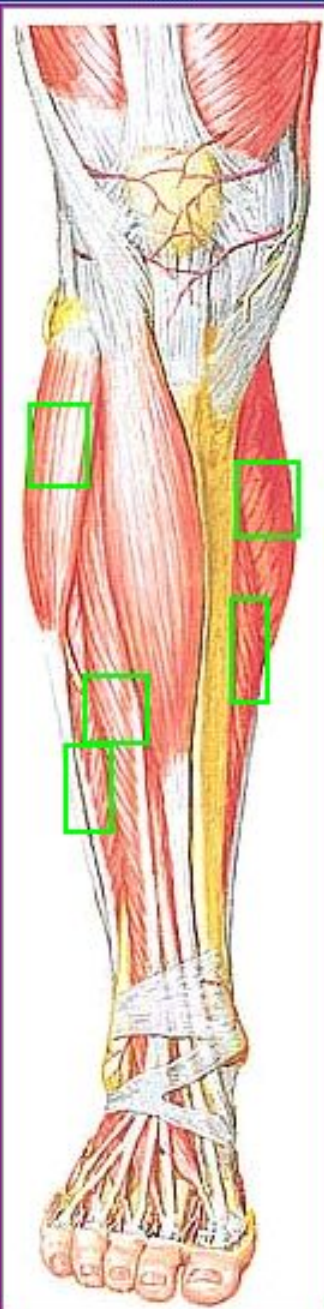

Укажите на рисунке:

длинный разгибатель пальцев

икроножная мышца

камбаловидная мышца

короткая малоберцовая мышца

Укажите на рисунке:



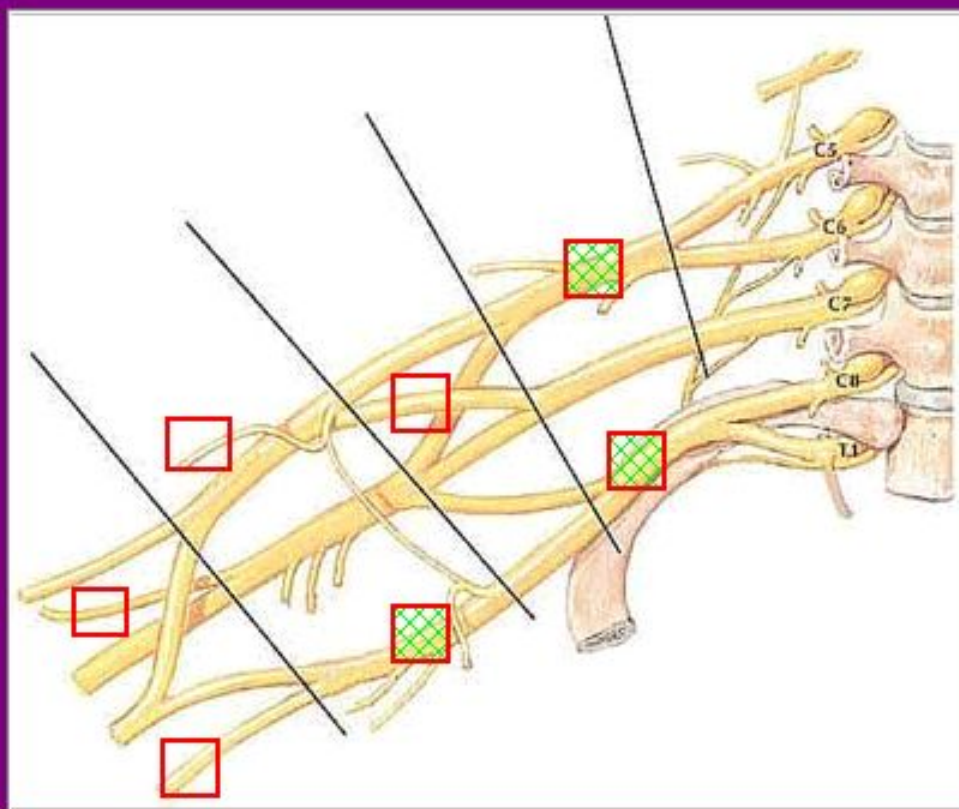

НИЖНИЙ СВОЛ

верхний ствол

локтевой нерв

подмышечный нерв