Укажите на рисунке
щито-шейный ствол

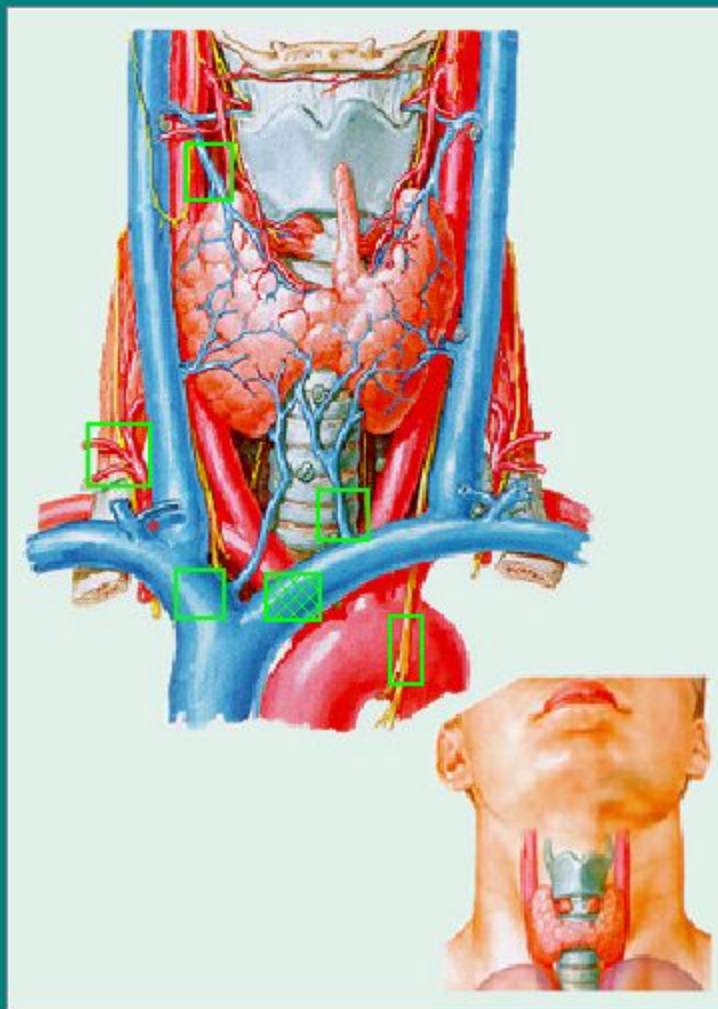

Укажите на рисунке
левую
плече-головную вену

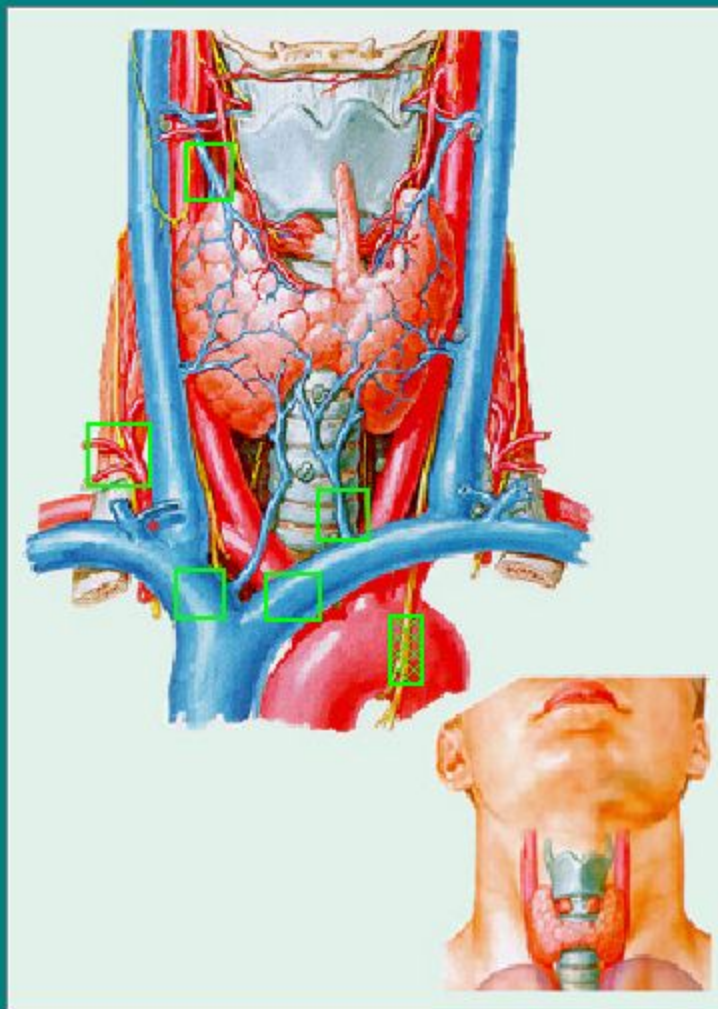

Укажите на рисунке
блуждающий нерв

Найдите на рисунке внутреннюю яремную вену



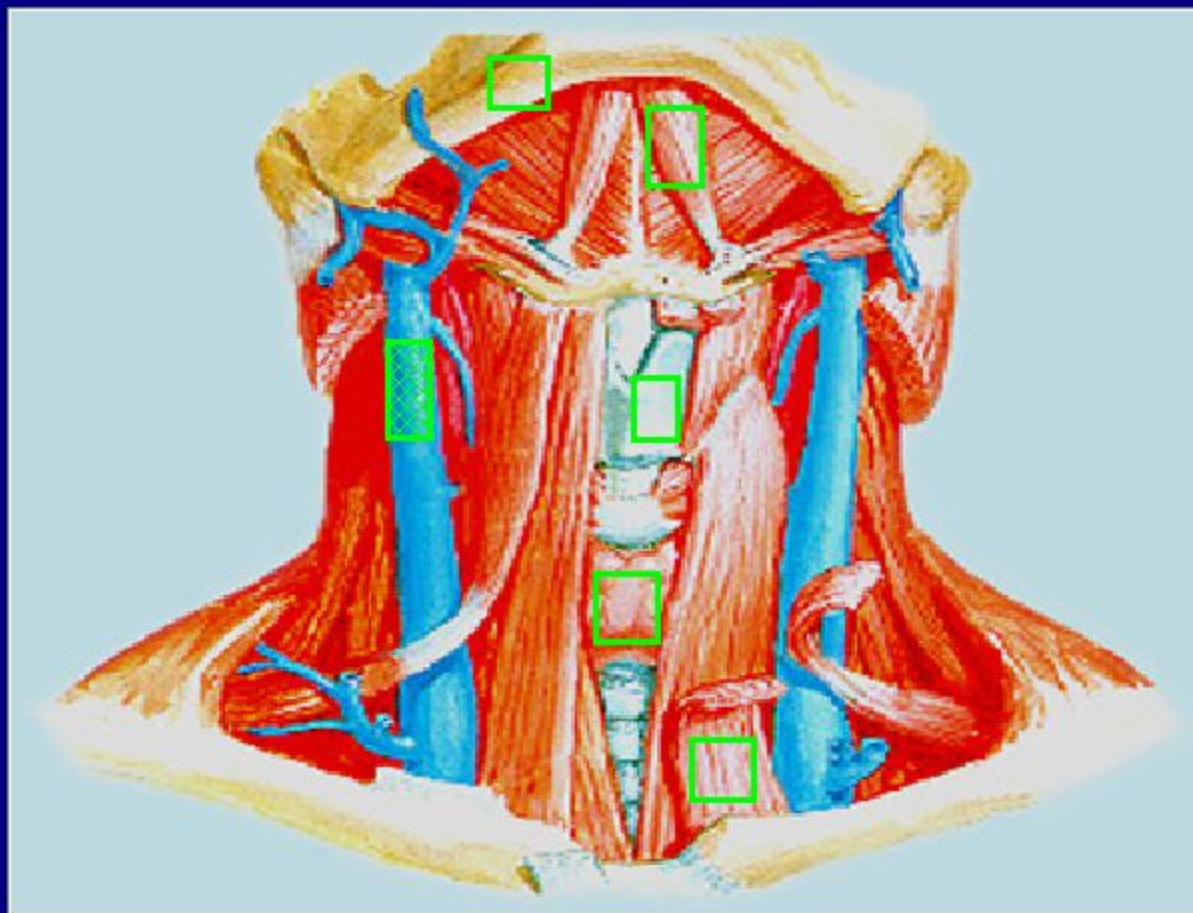

Найдите на рисунке двубрюшную мышцу



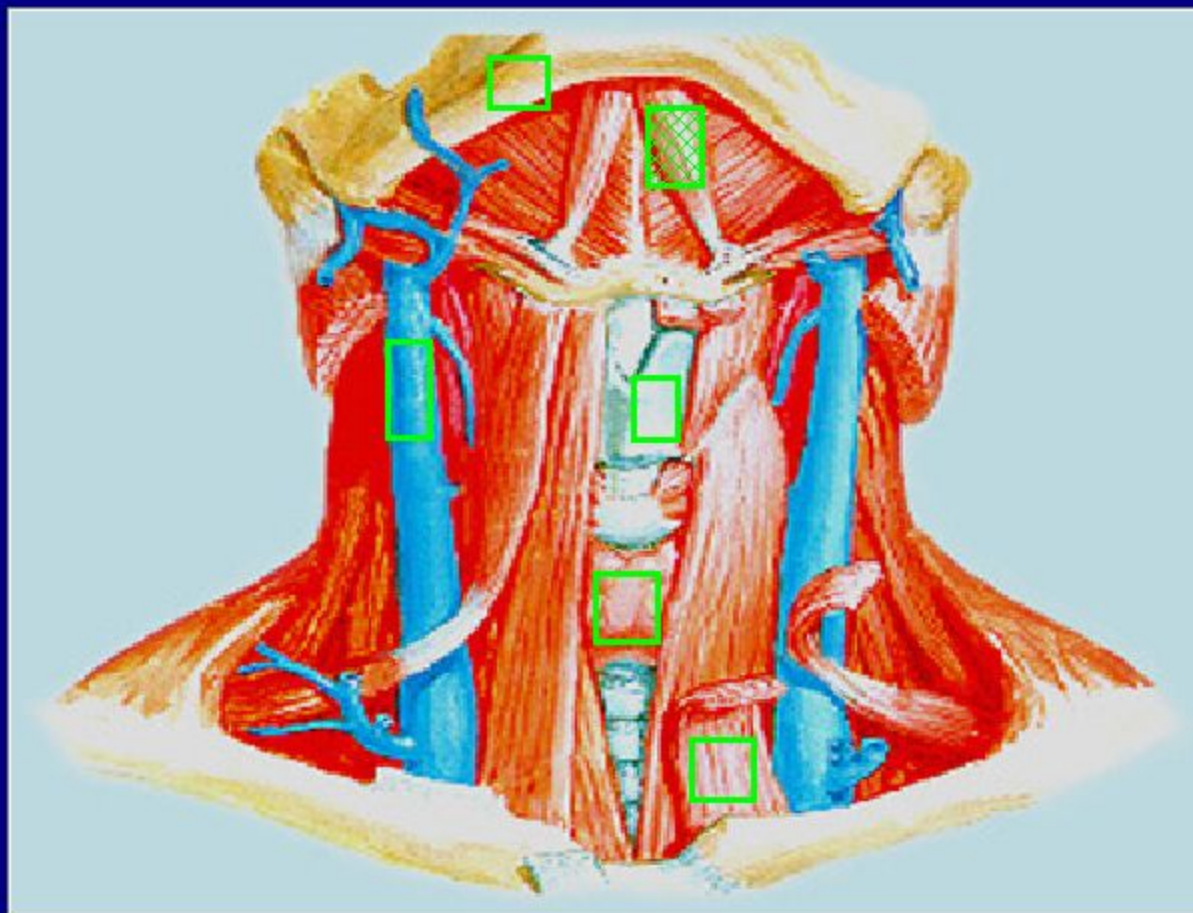

Найдите на рисунке щитовидную железу



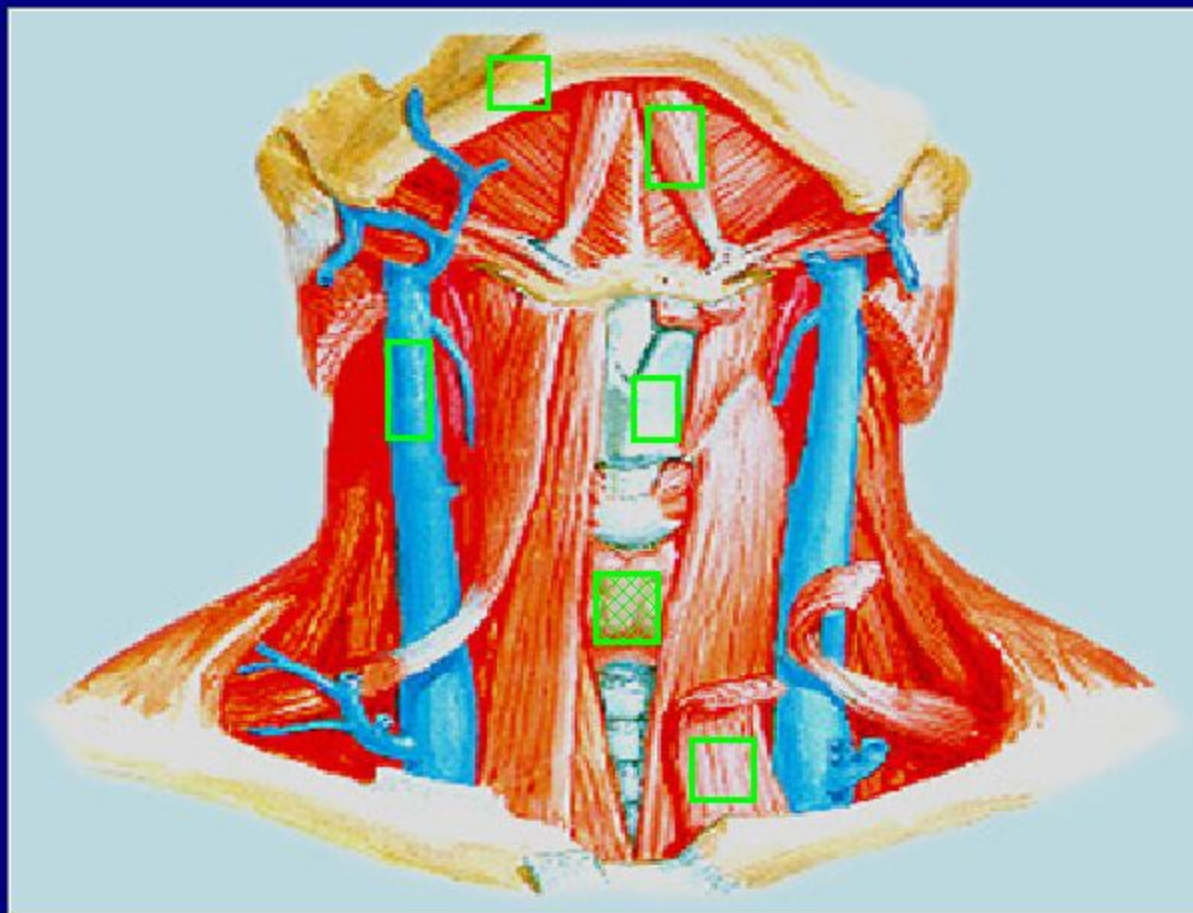

Где находится шейная петля?



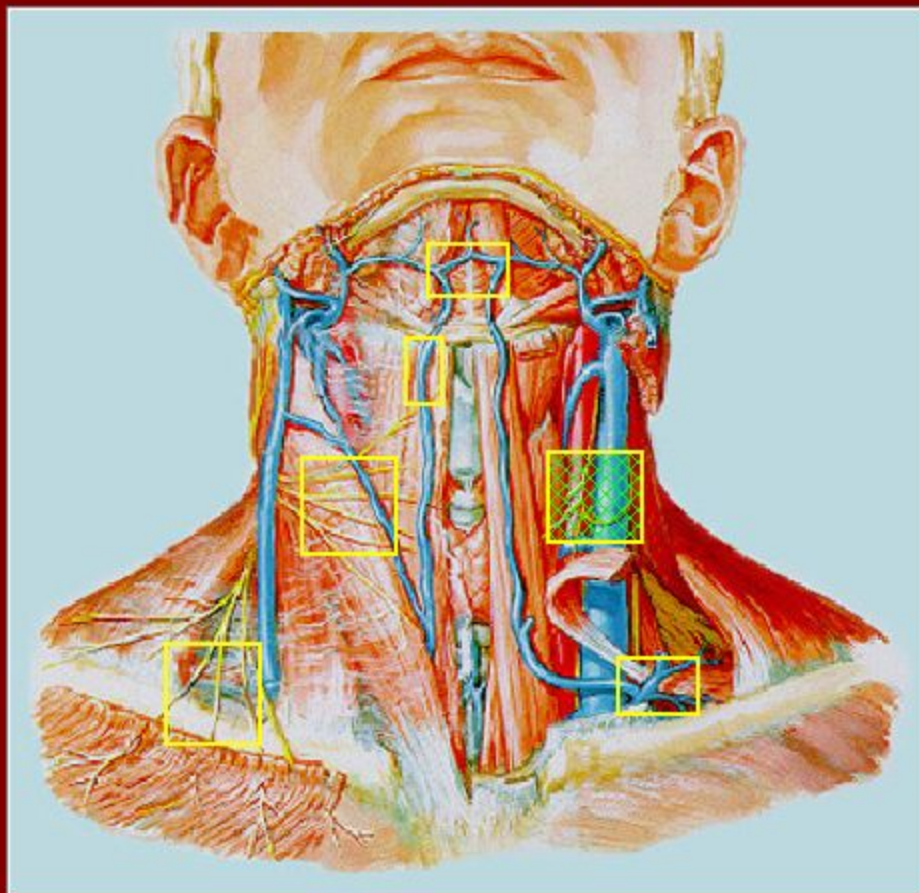

Где находится передняя яремная вена?



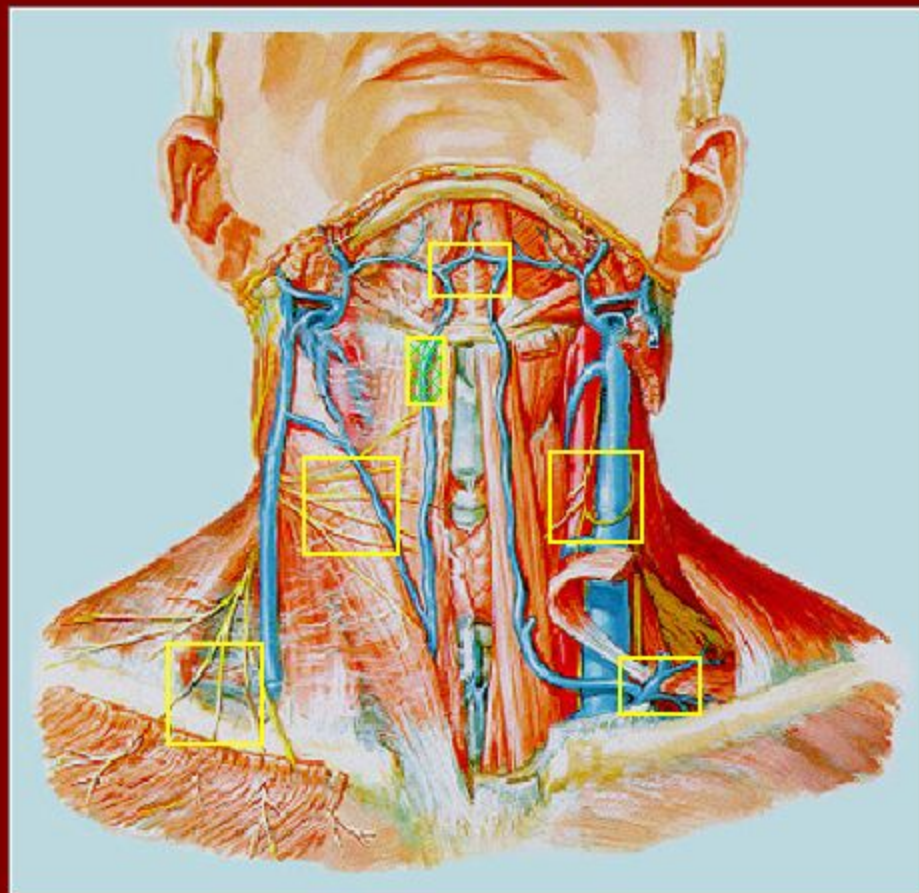

Где находятся надключичные нервы?



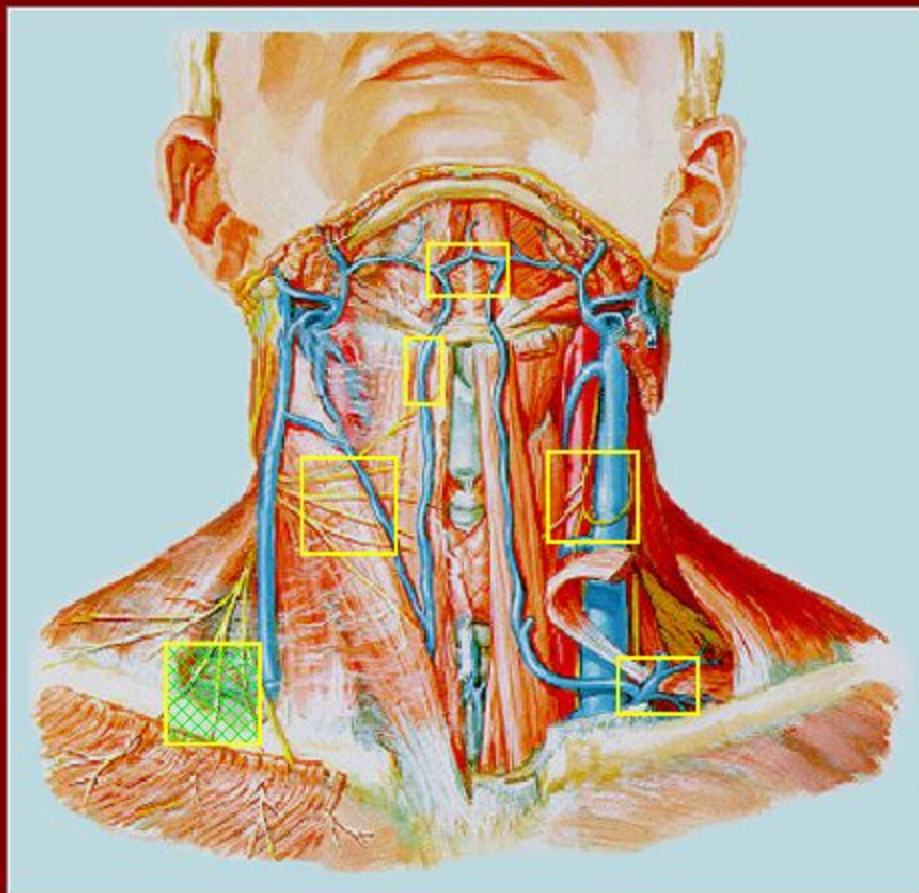

Укажите на рисунке шейную петлю

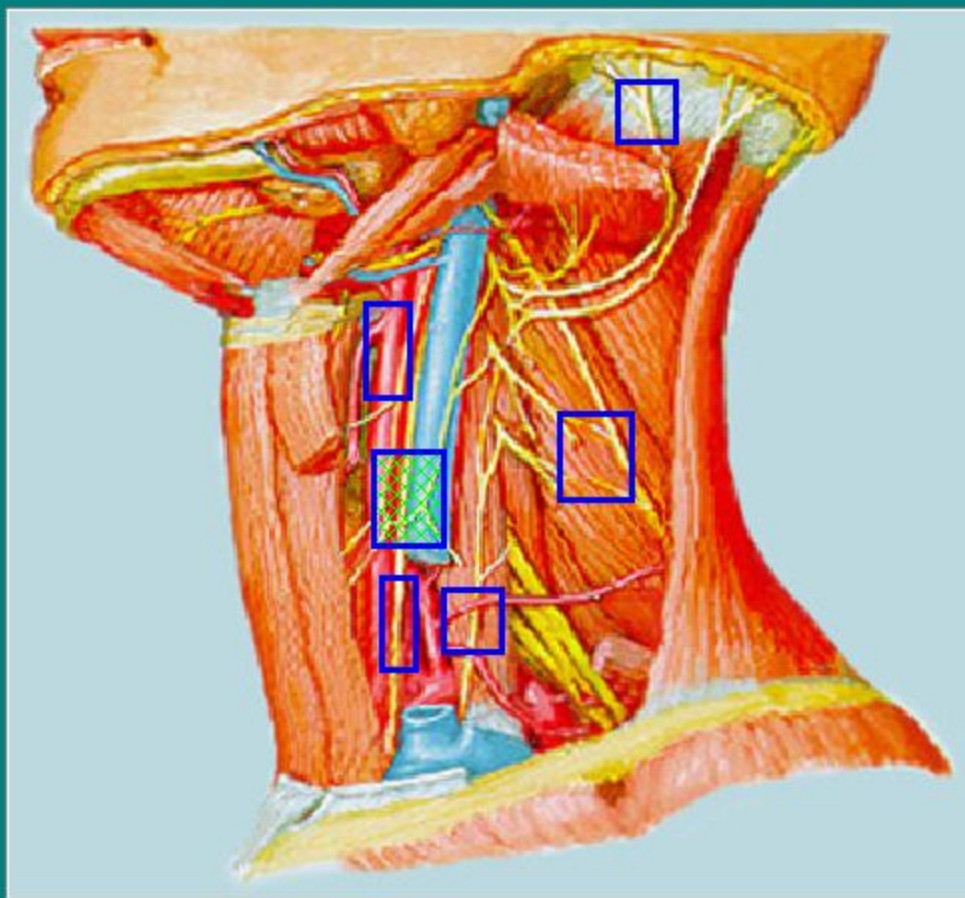

Укажите на рисунке блуждающий нерв

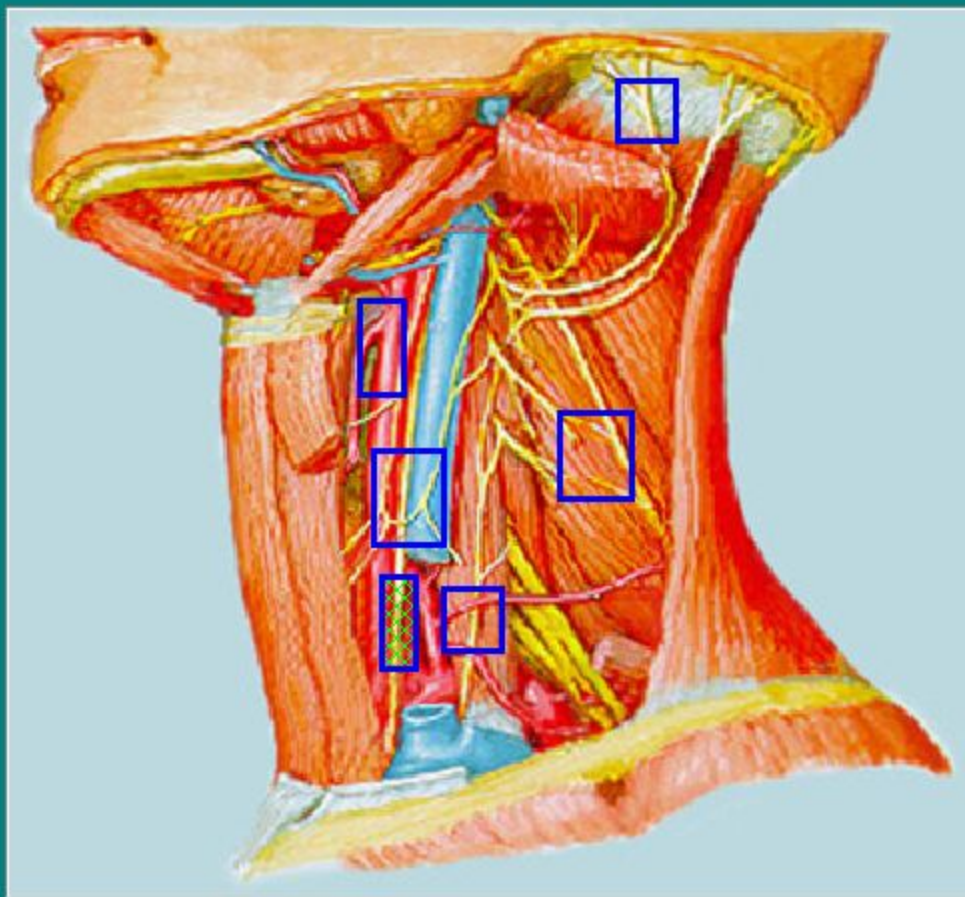

Укажите на рисунке наружную сонную артерию

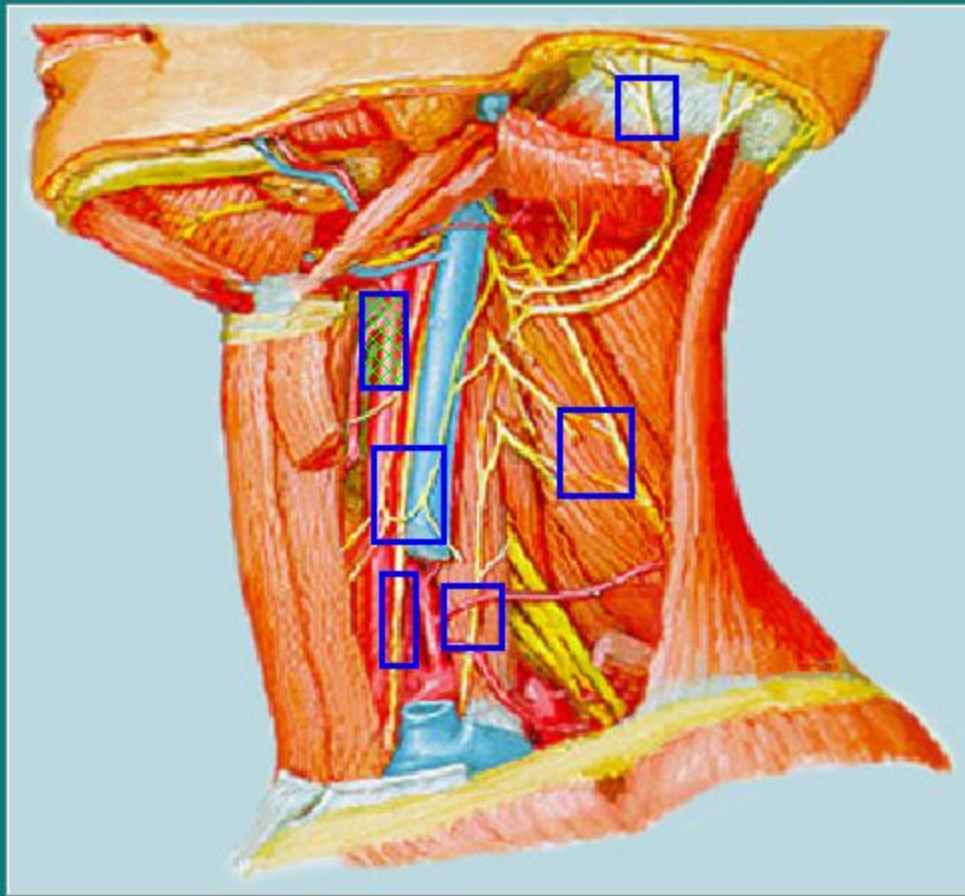

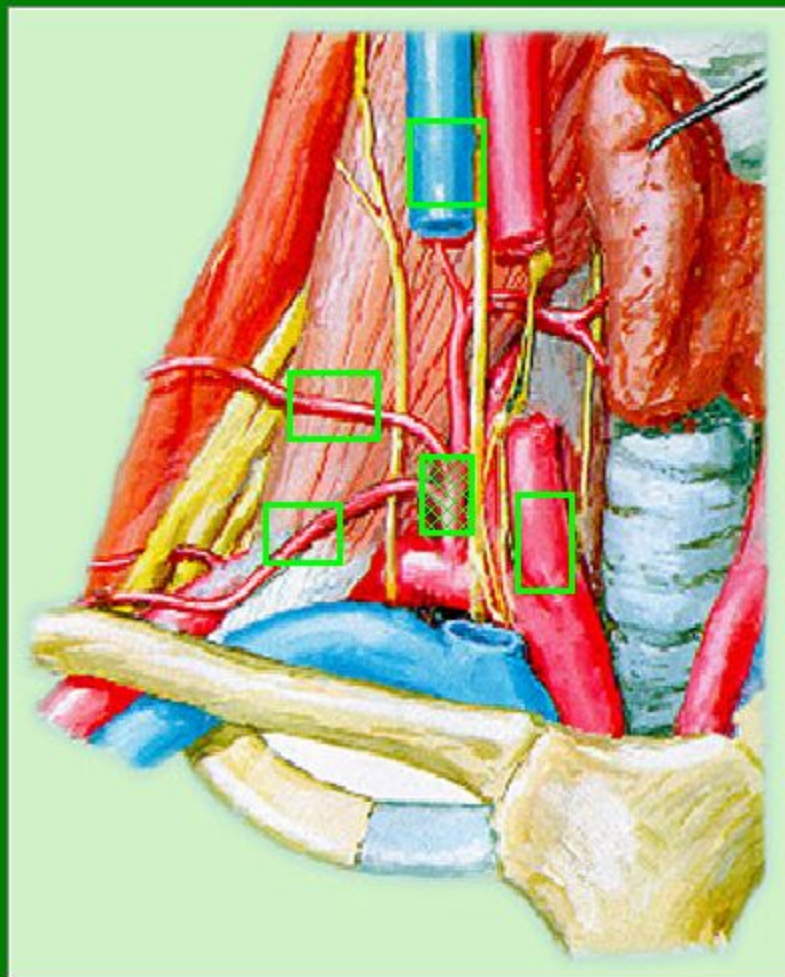

Найдите на рисунке
щито-шейный ствол



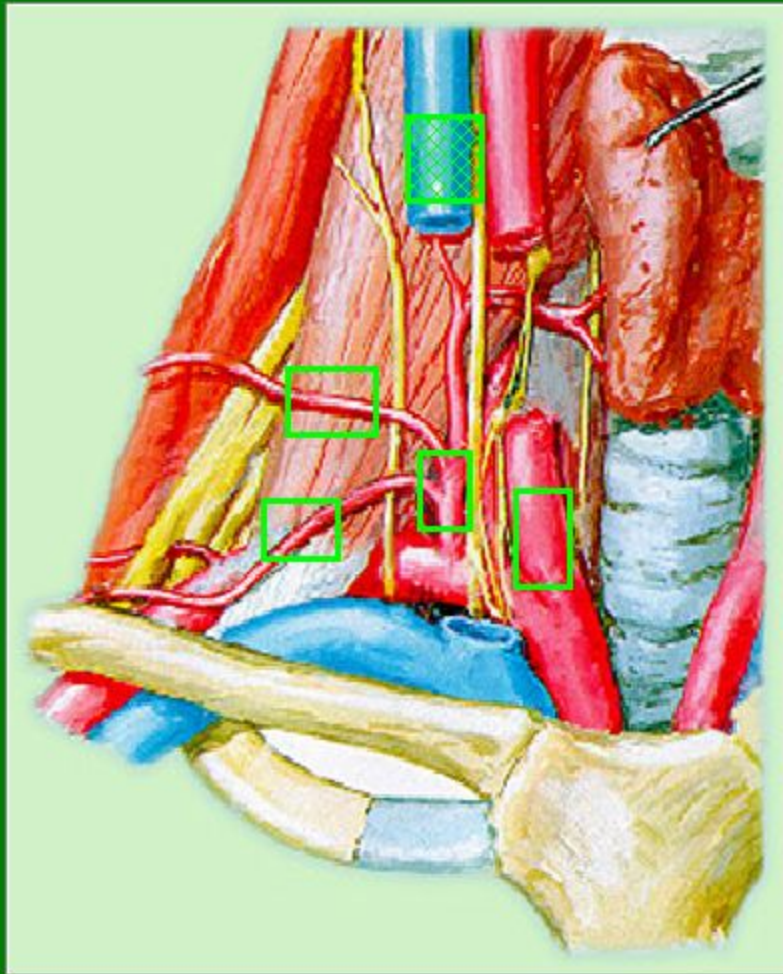

Найдите на рисунке
внутреннюю яремную
вену



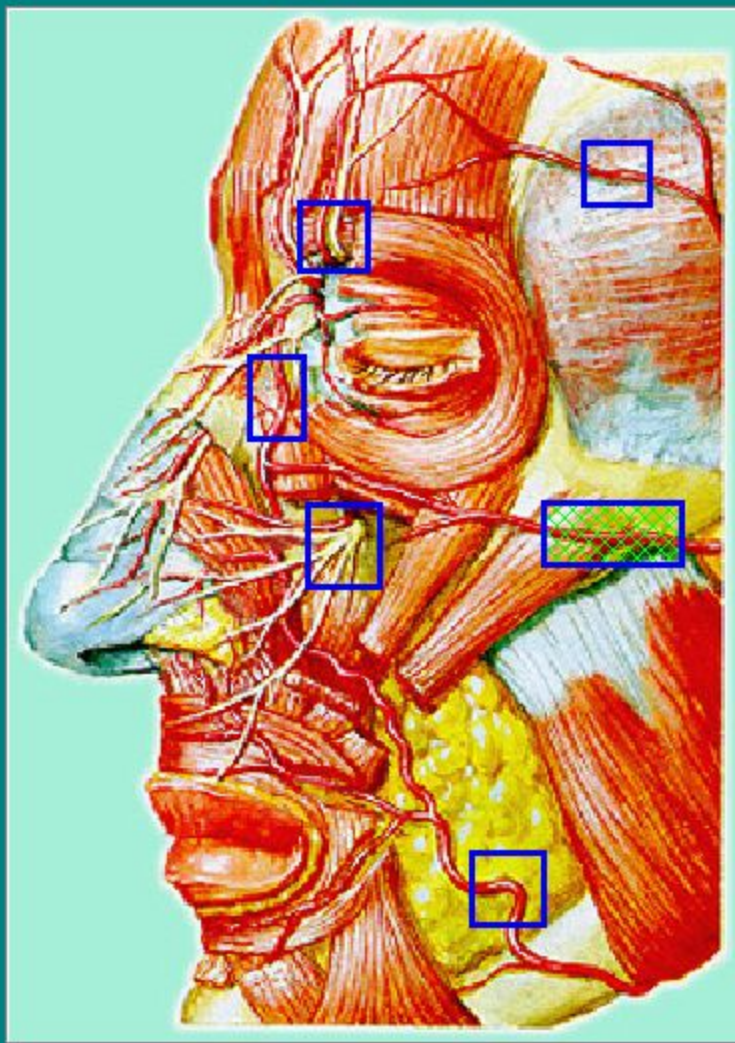

Укажите на рисунке
поперечную артерию
лица

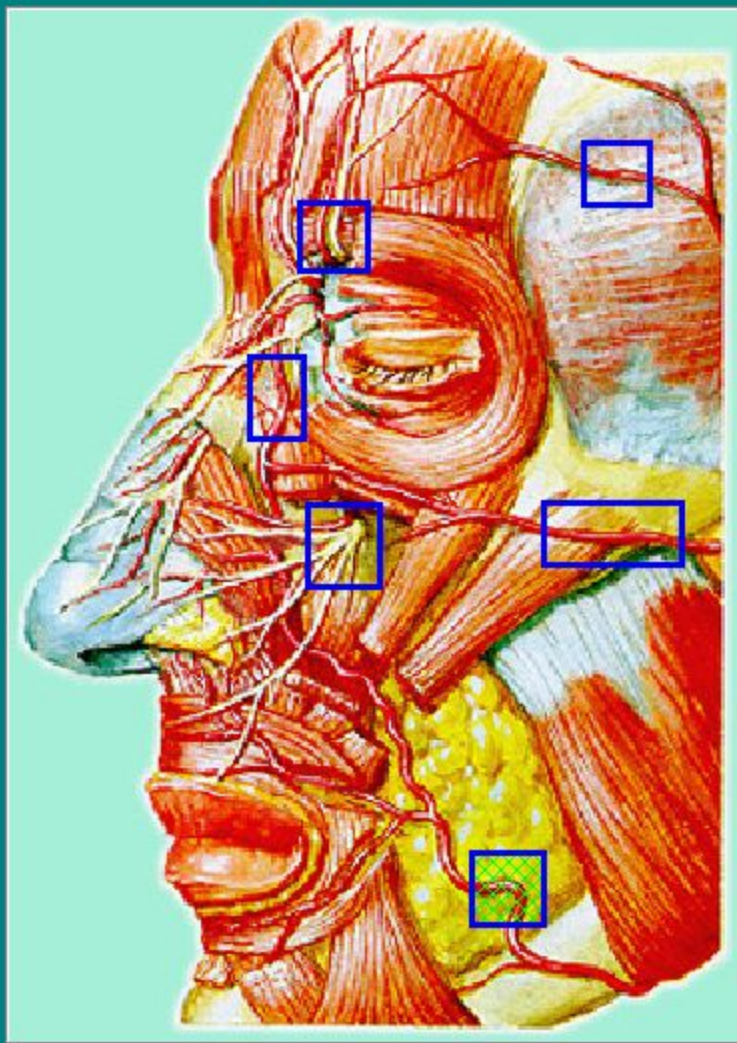

Укажите на рисунке
лицевую артерию

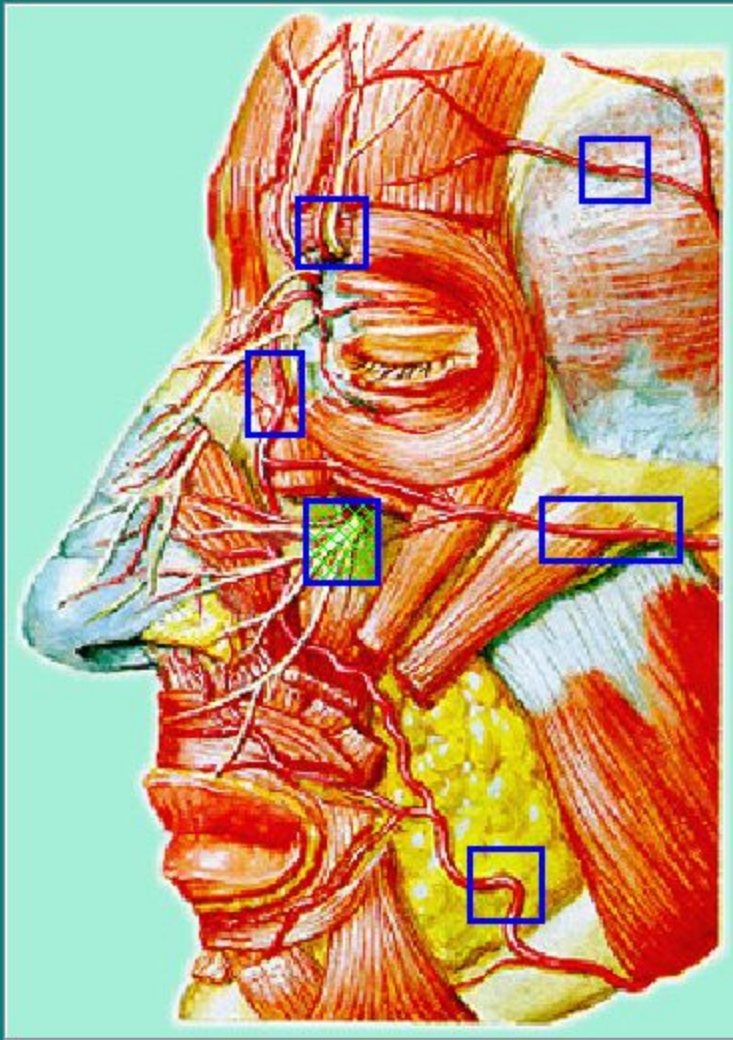

Укажите на рисунке
подглазную артерию
и нерв

Укажите на рисунке челюстную артерию



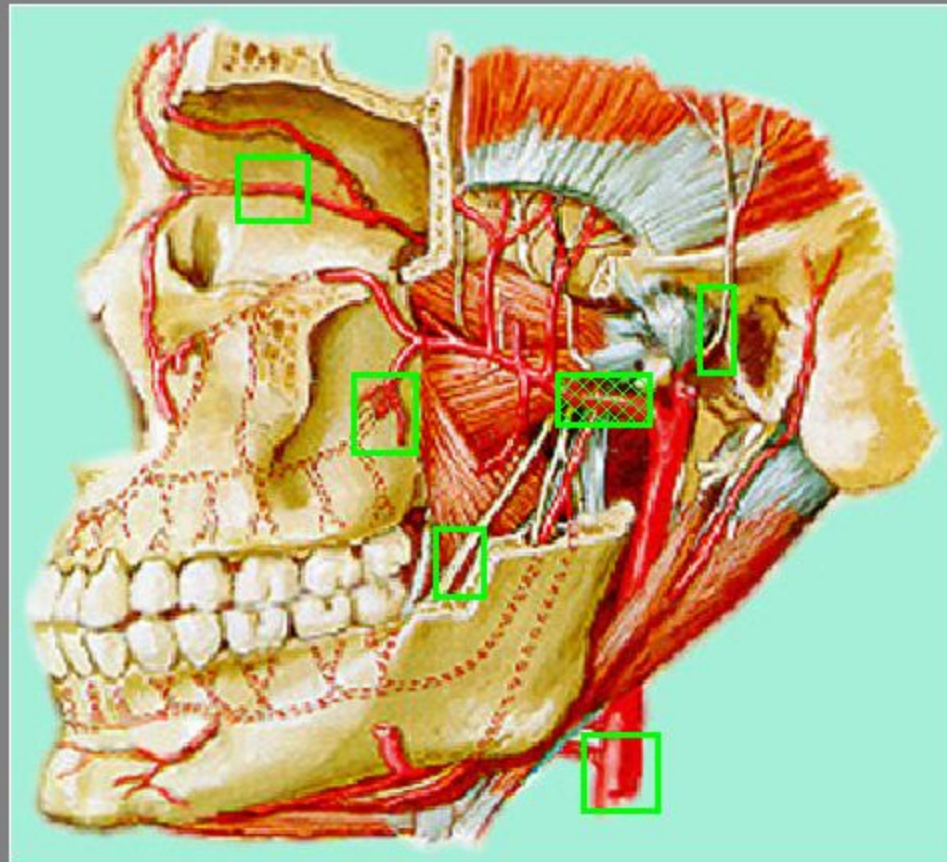

Укажите на рисунке язычный нерв



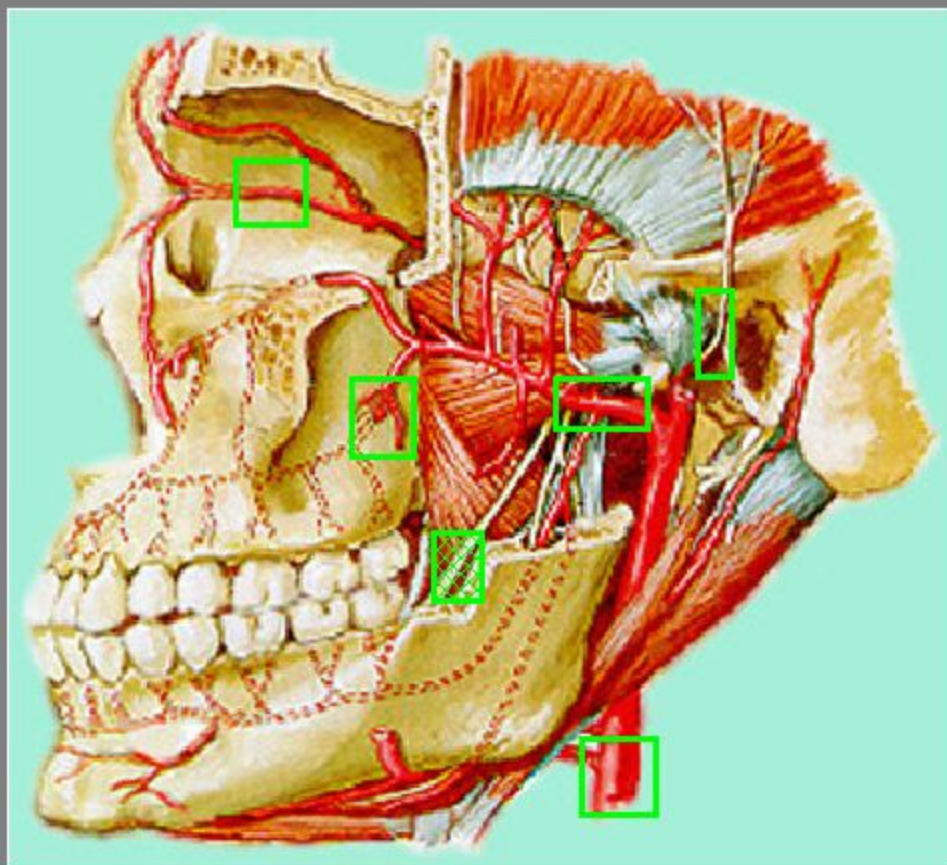

Укажите на рисунке ушно-височный нерв



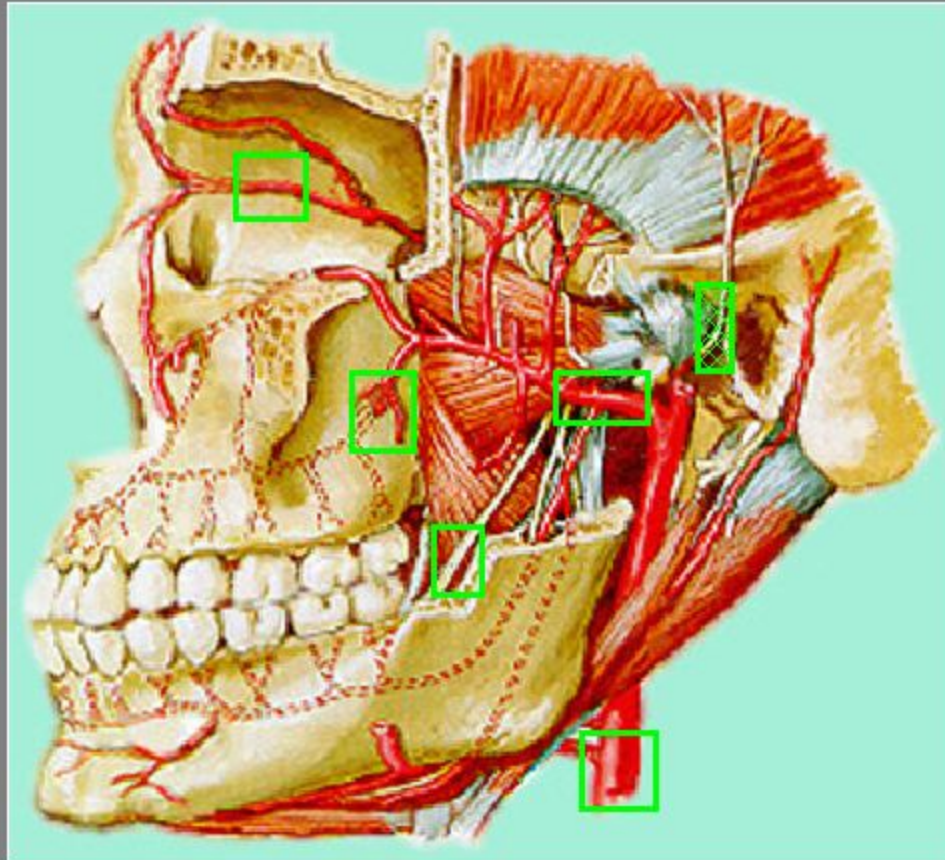

Найдите на рисунке наружную сонную артерию



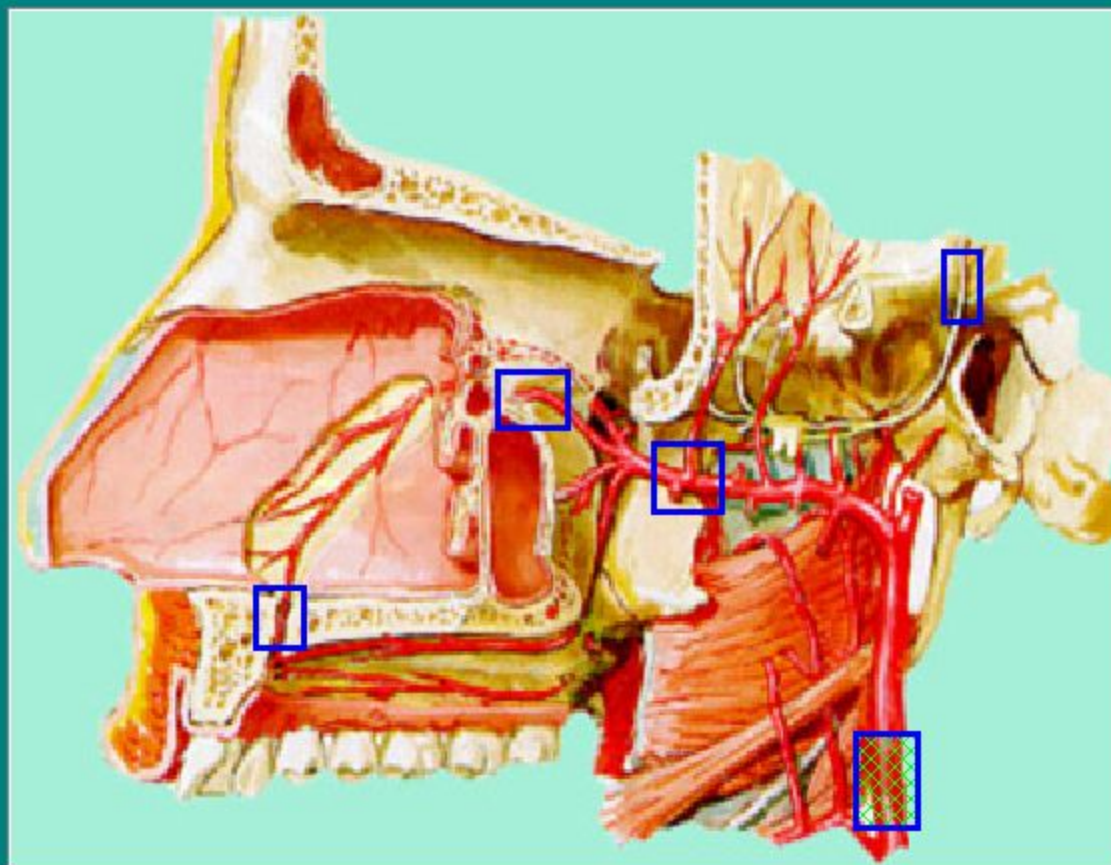

Найдите на рисунке подглазничную артерию



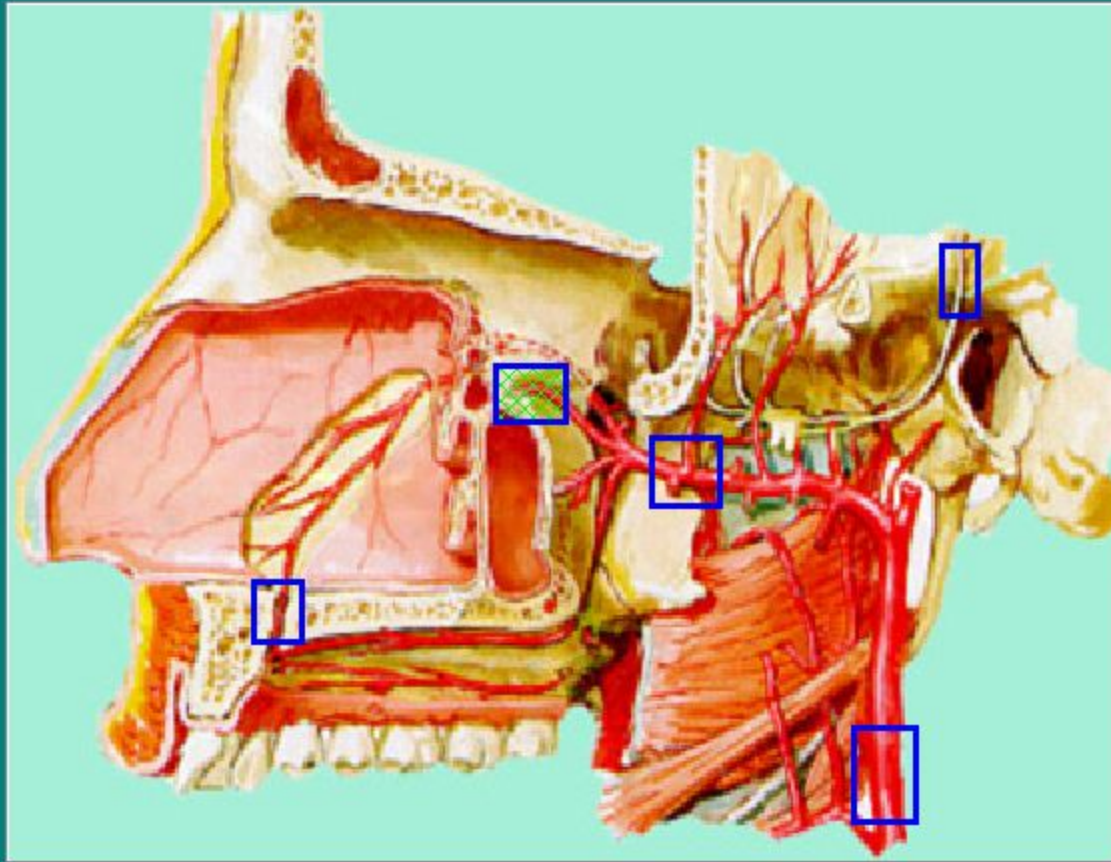

Где находится язычный нерв?

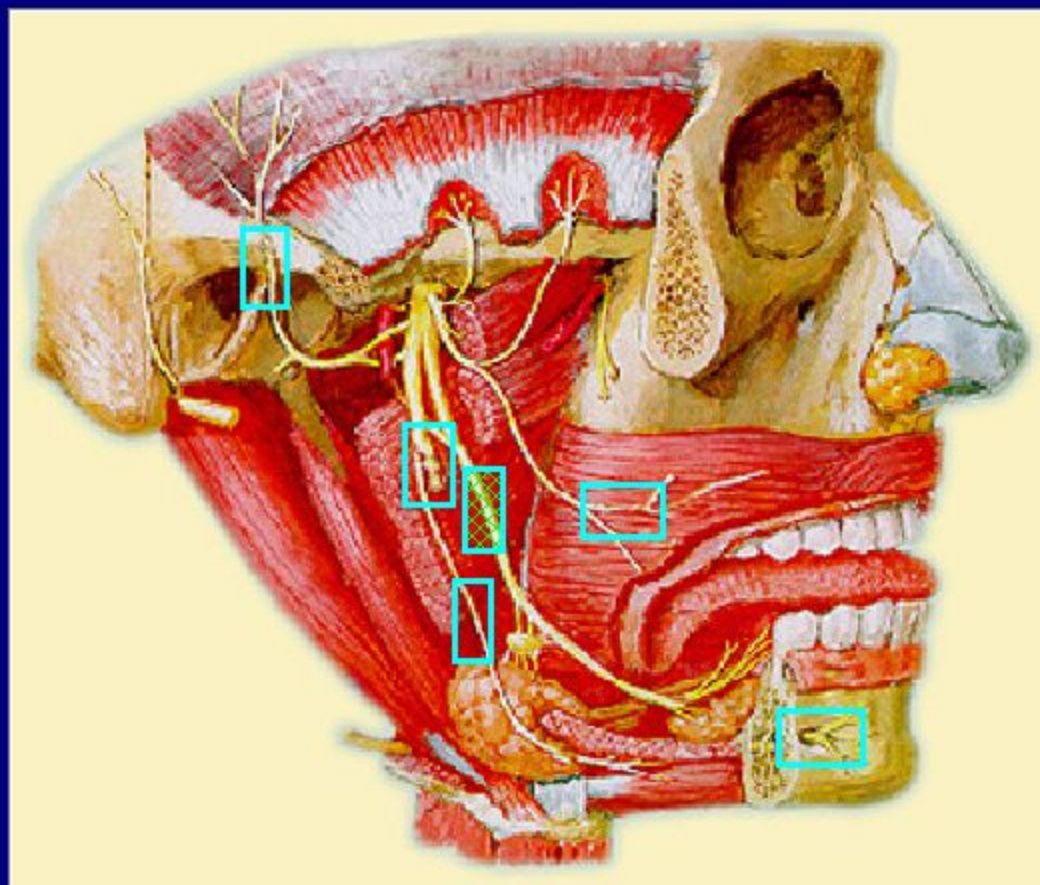

Где находится нижний альвеолярный нерв?

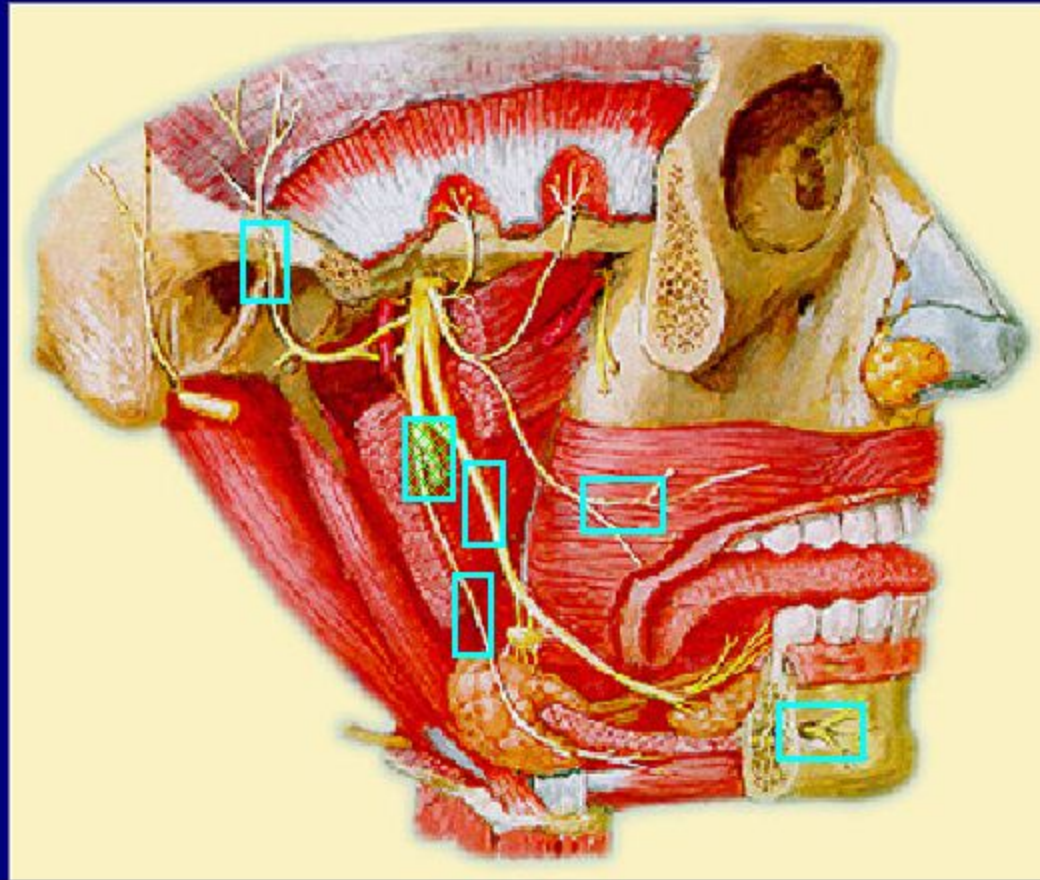

Где находится ушно-височный нерв?

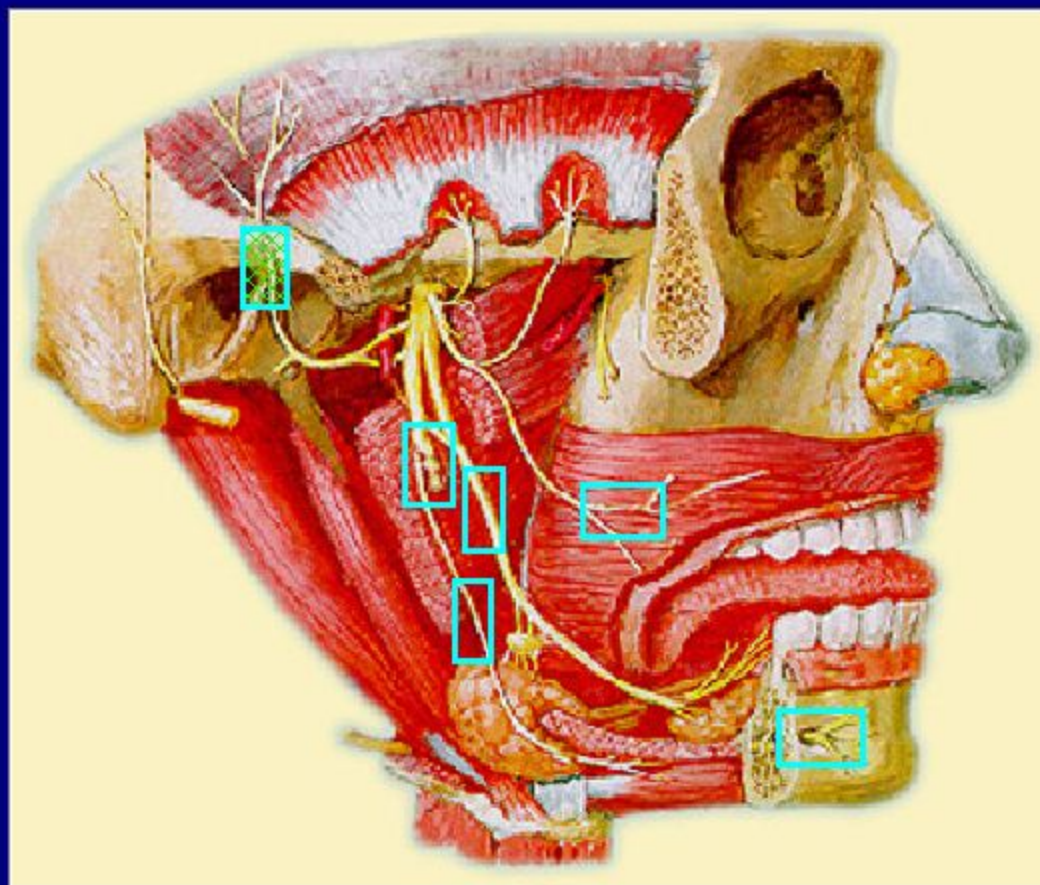

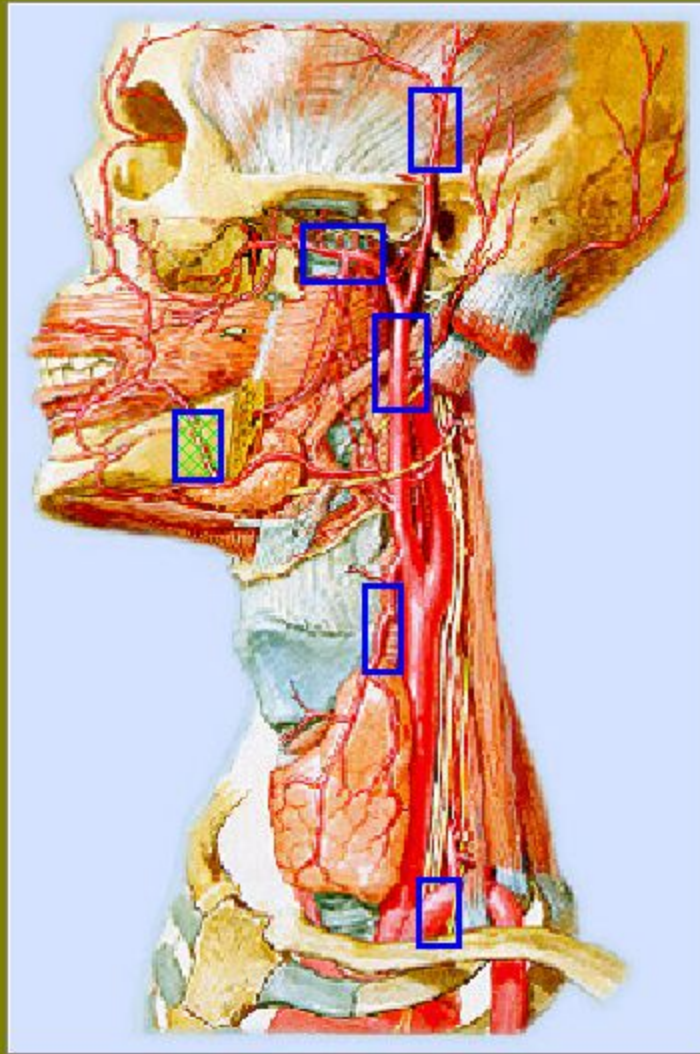

Найдите на рисунке
лицевую артерию



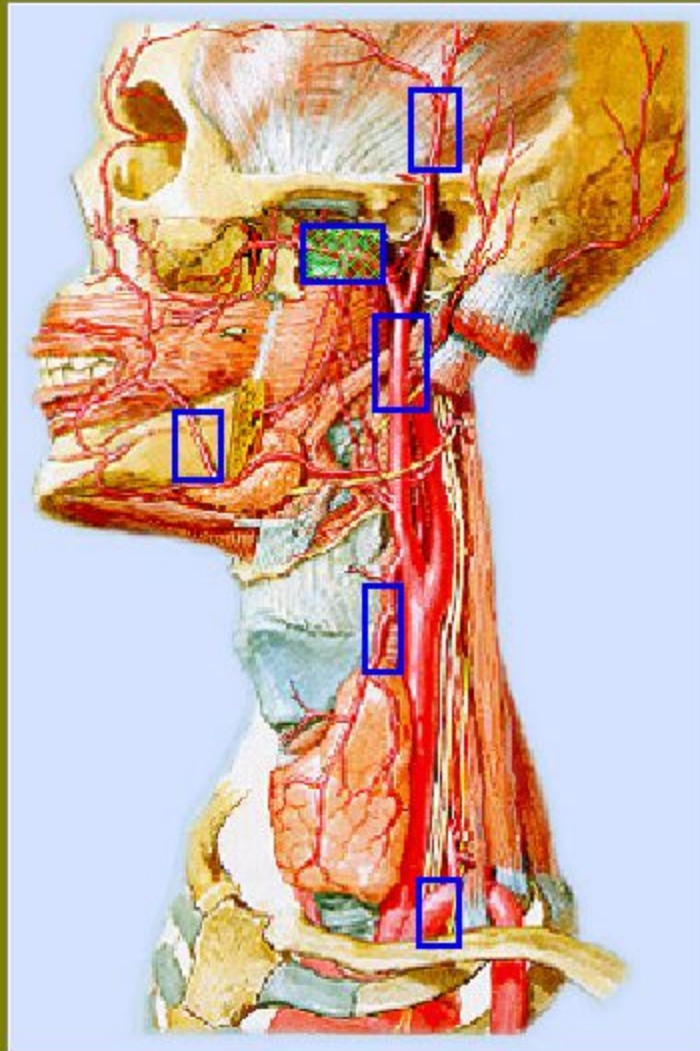

Найдите на рисунке
челюстную артерию



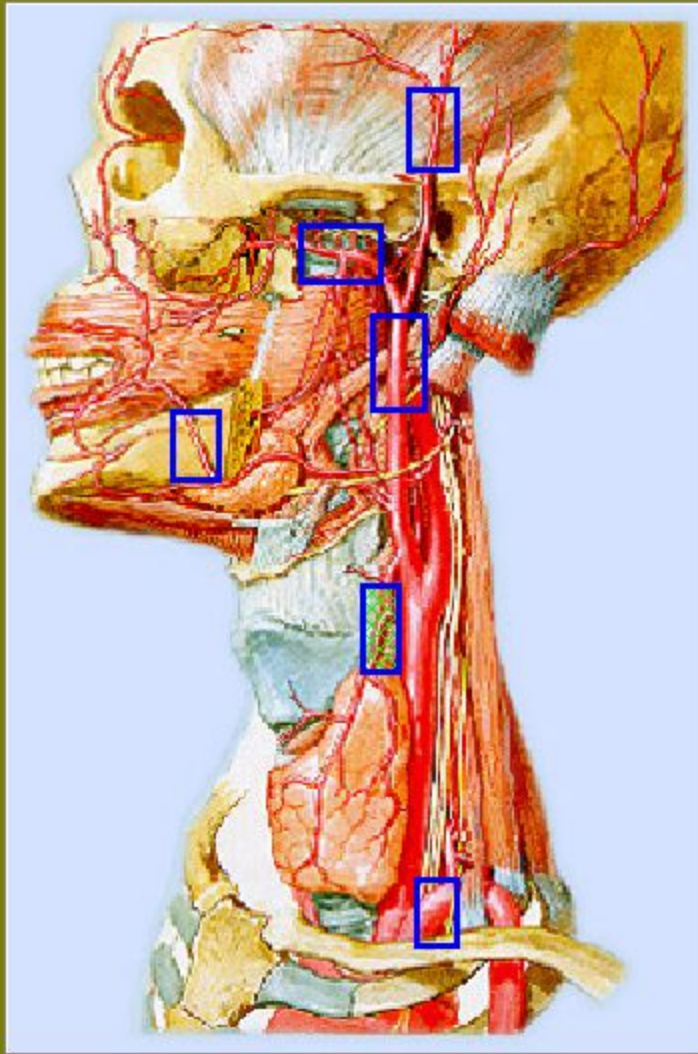

Найдите на рисунке
верхнюю щитовидную
артерию



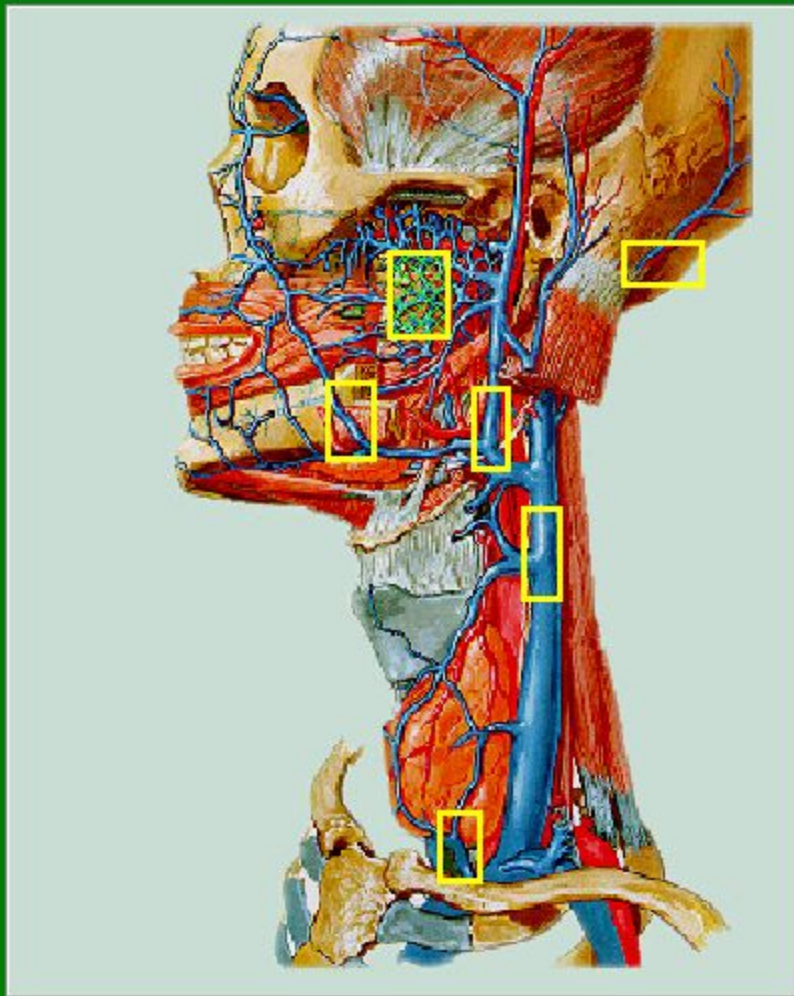

Где на рисунке
находится
крыловидное
сплетение?



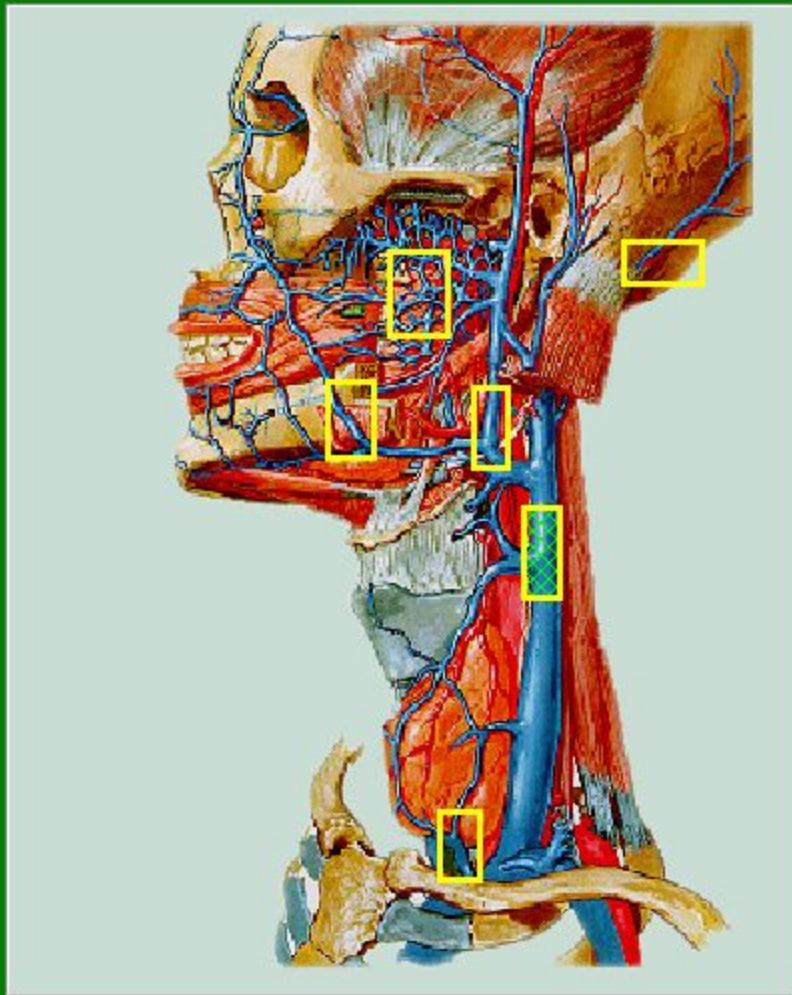

Где на рисунке
находится
внутренняя яремная
вена?



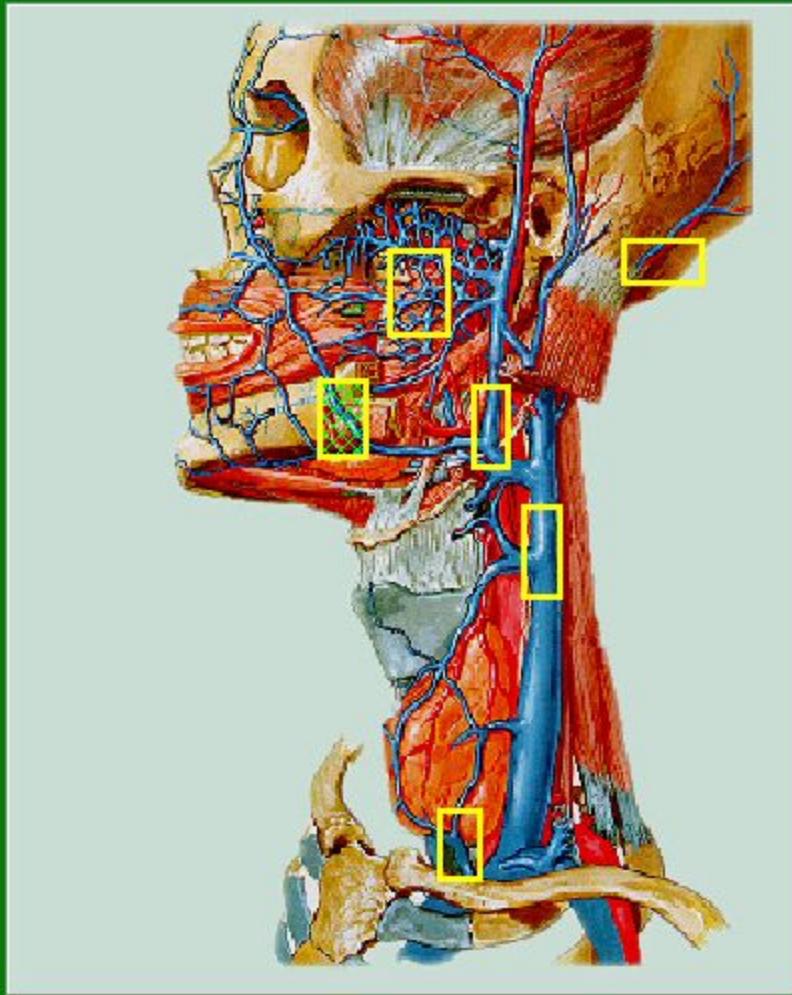

Где на рисунке
находится
лицевая вена?



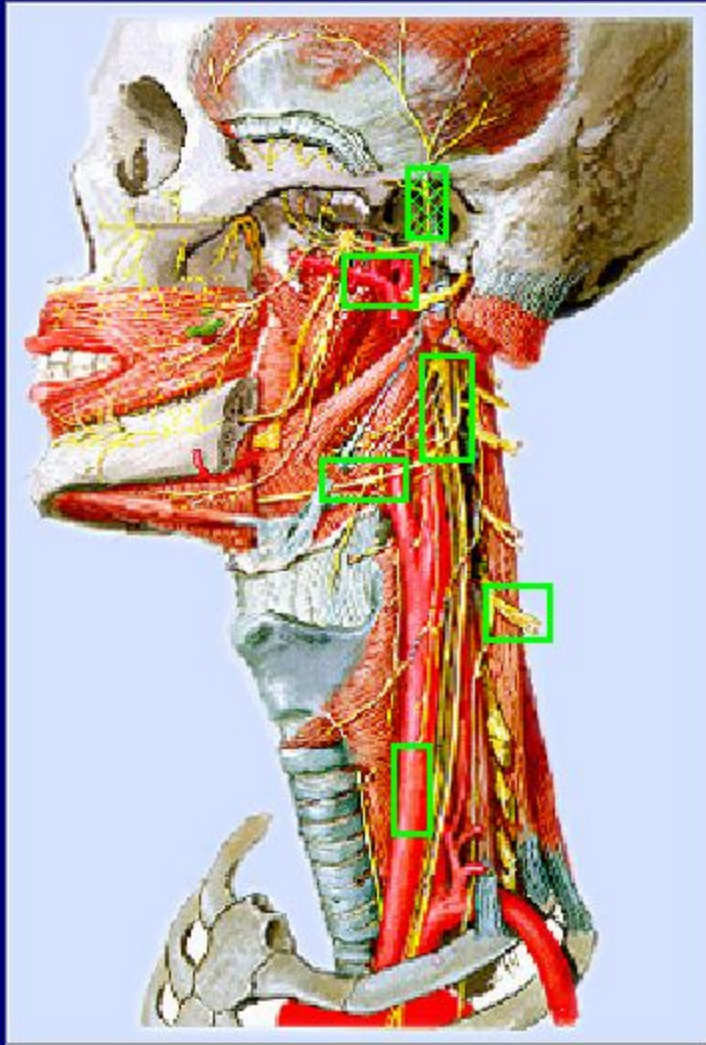

Укажите на рисунке
ушно-височный нерв



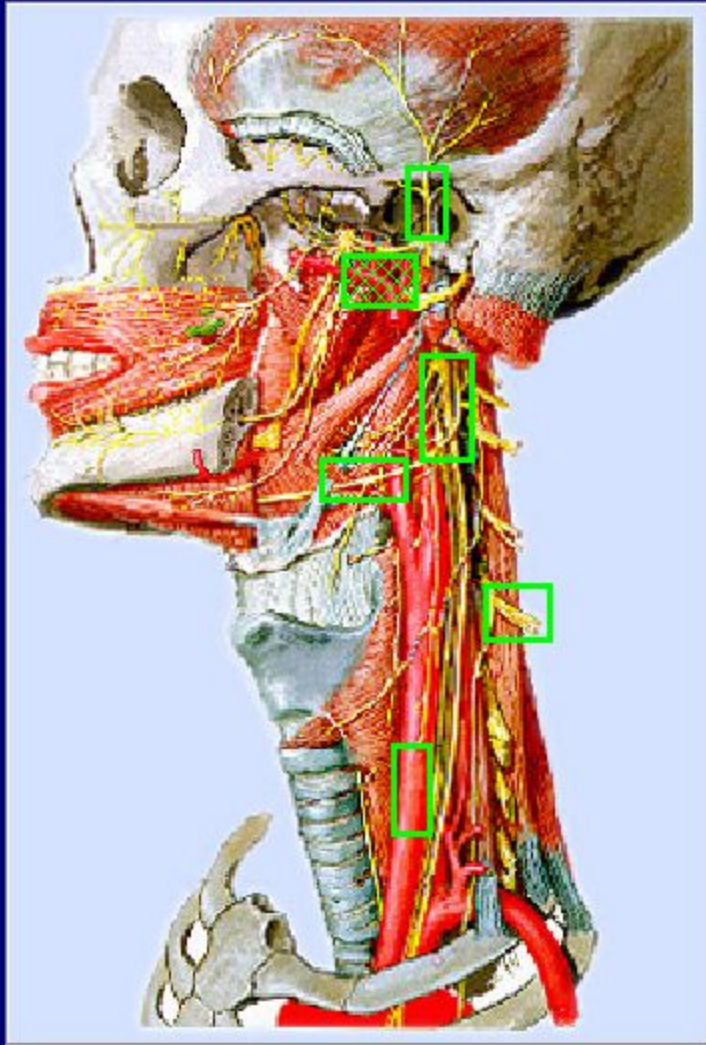

Укажите на рисунке
челюстную артерию



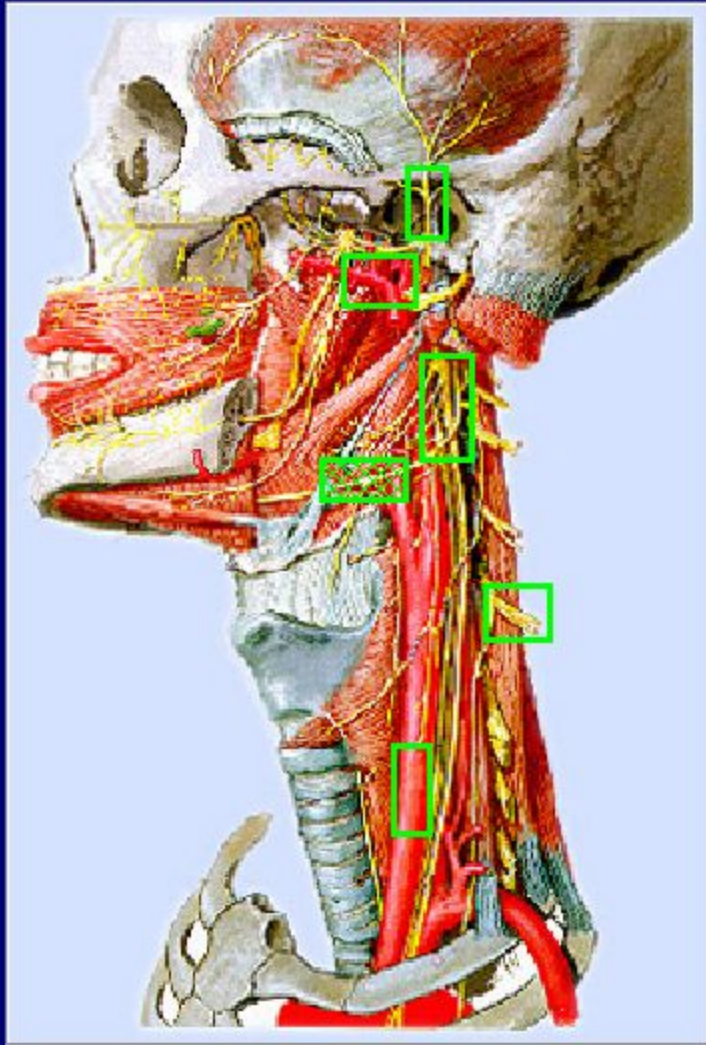

Укажите на рисунке
ПОДЪЯЗЫЧНЫЙ нерв



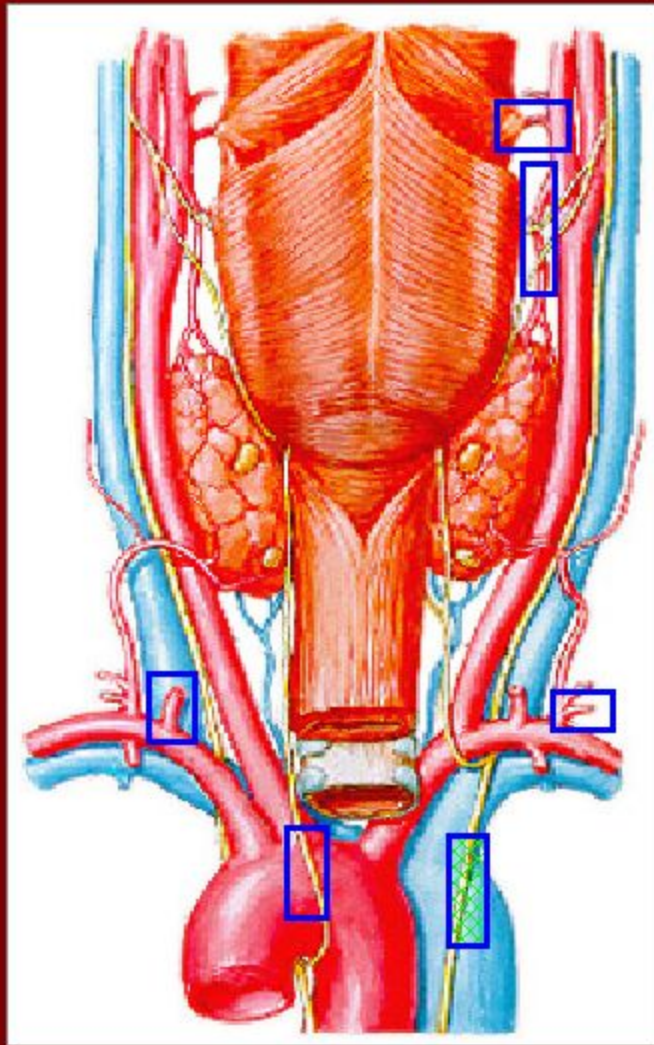

Укажите на рисунке
правый блуждающий
нерв

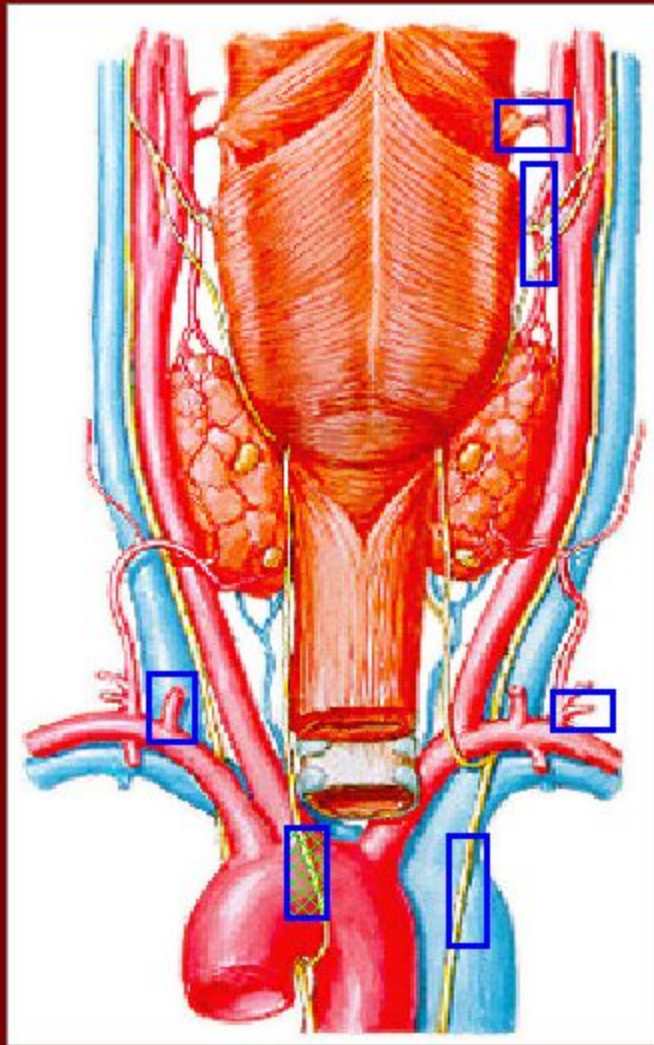

Укажите на рисунке
левый возвратный
гортанный нерв

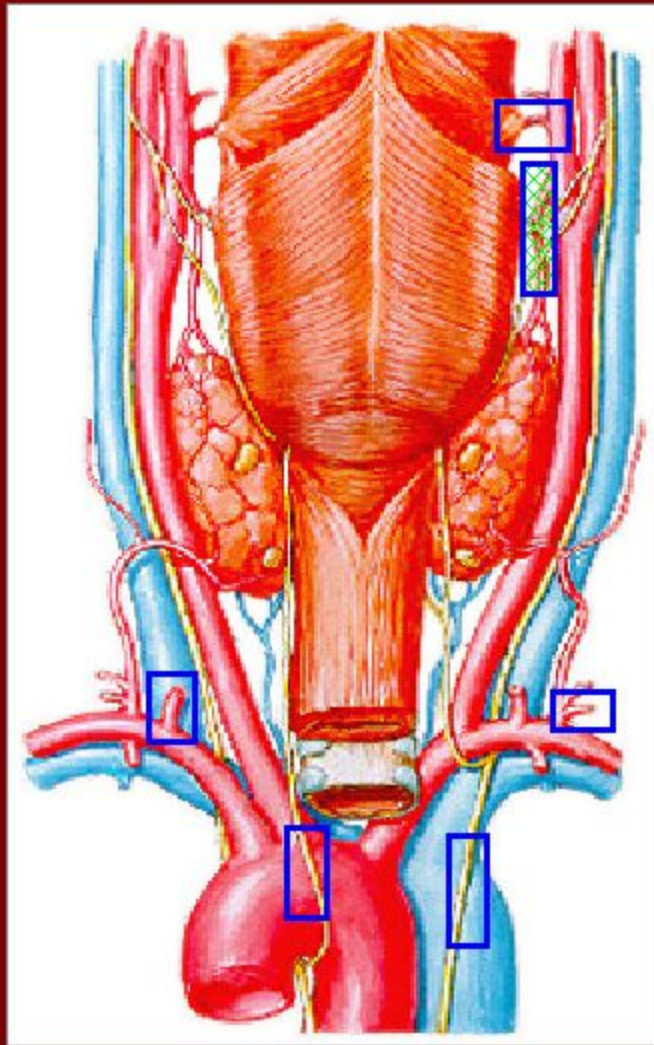

Укажите на рисунке
верхнюю щитовидную
артерию

Найдите на рисунке верхний сагиттальный синус



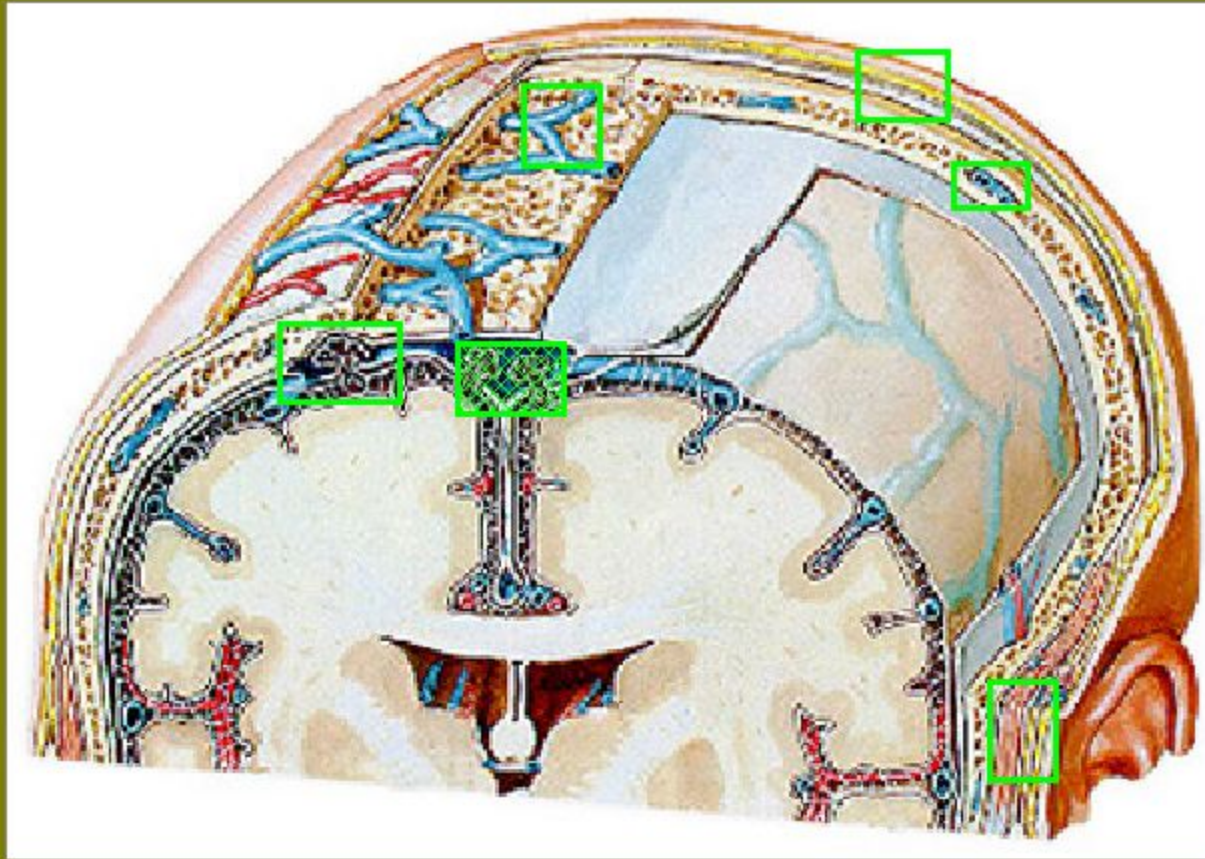

Найдите на рисунке грануляции паутинной оболочки



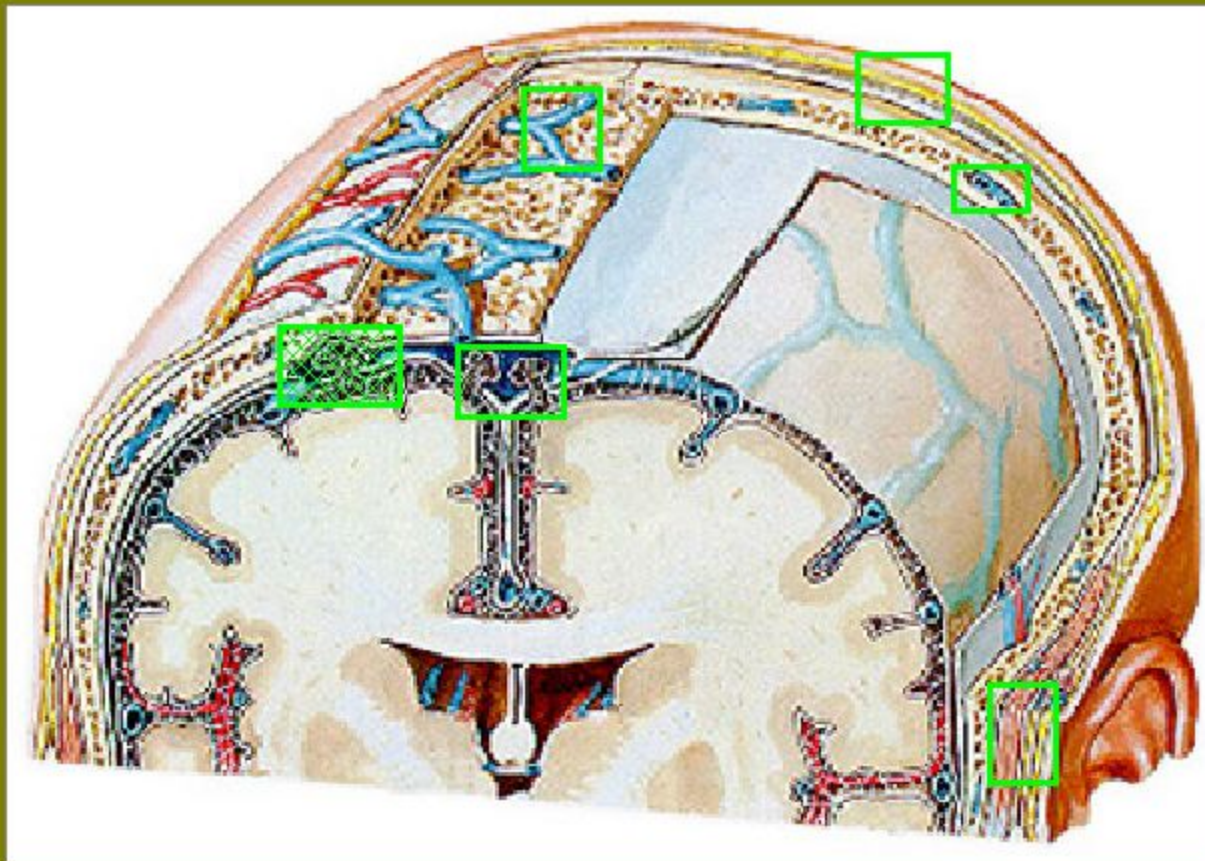

Найдите на рисунке диплоические вены



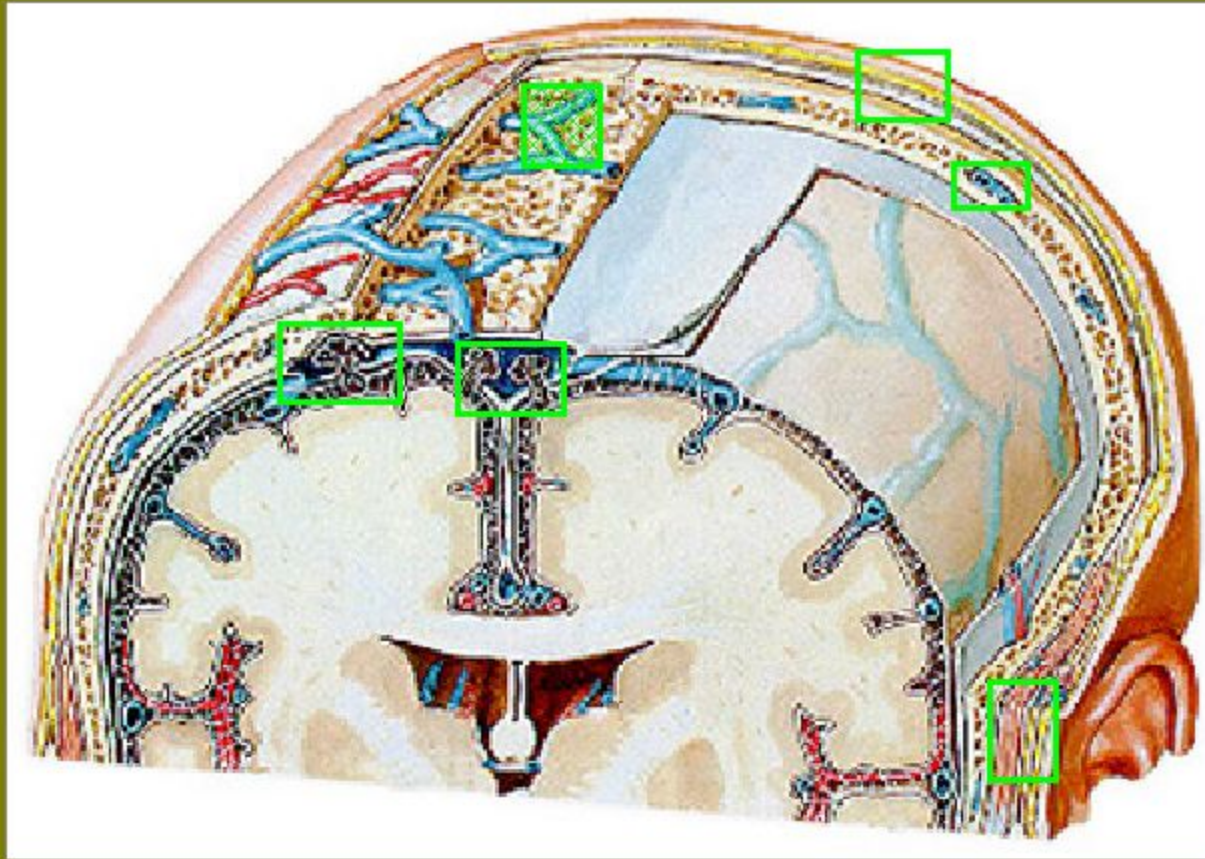

Где на рисунке находится верхний сагиттальный синус?



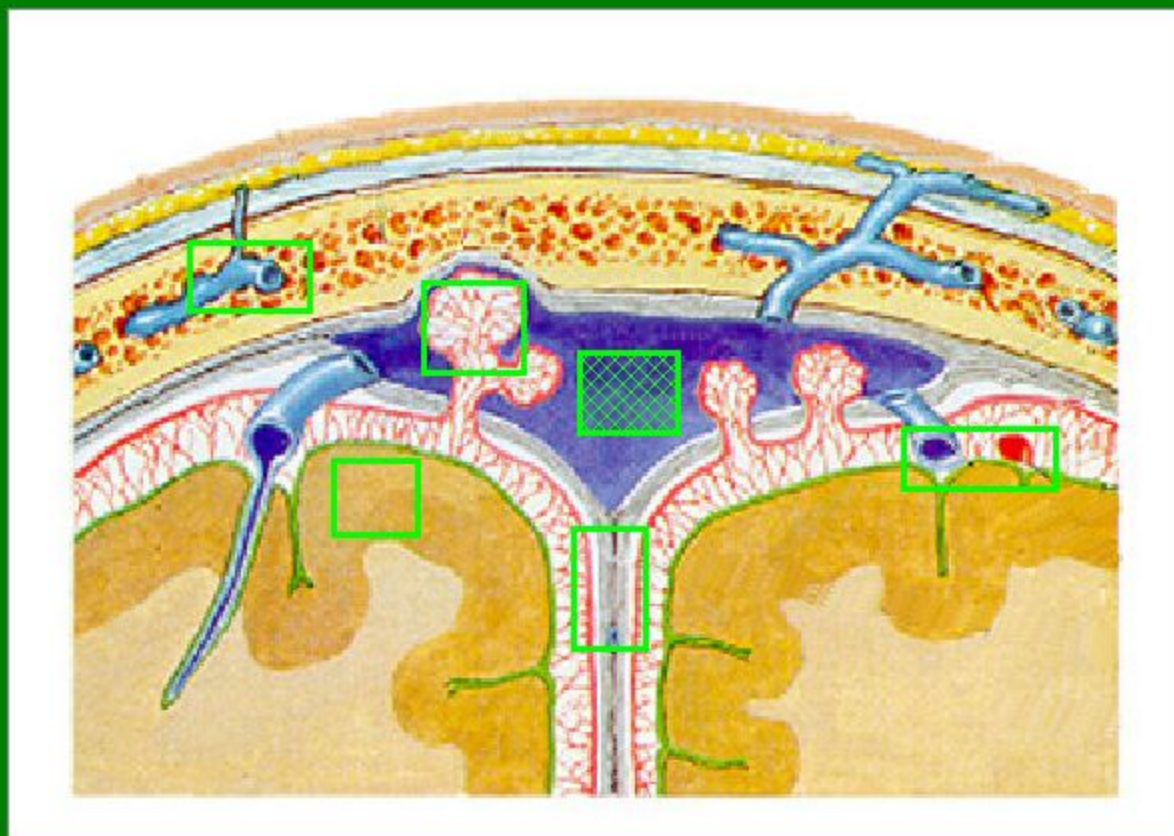

Где на рисунке находится грануляции паутинной оболочки?



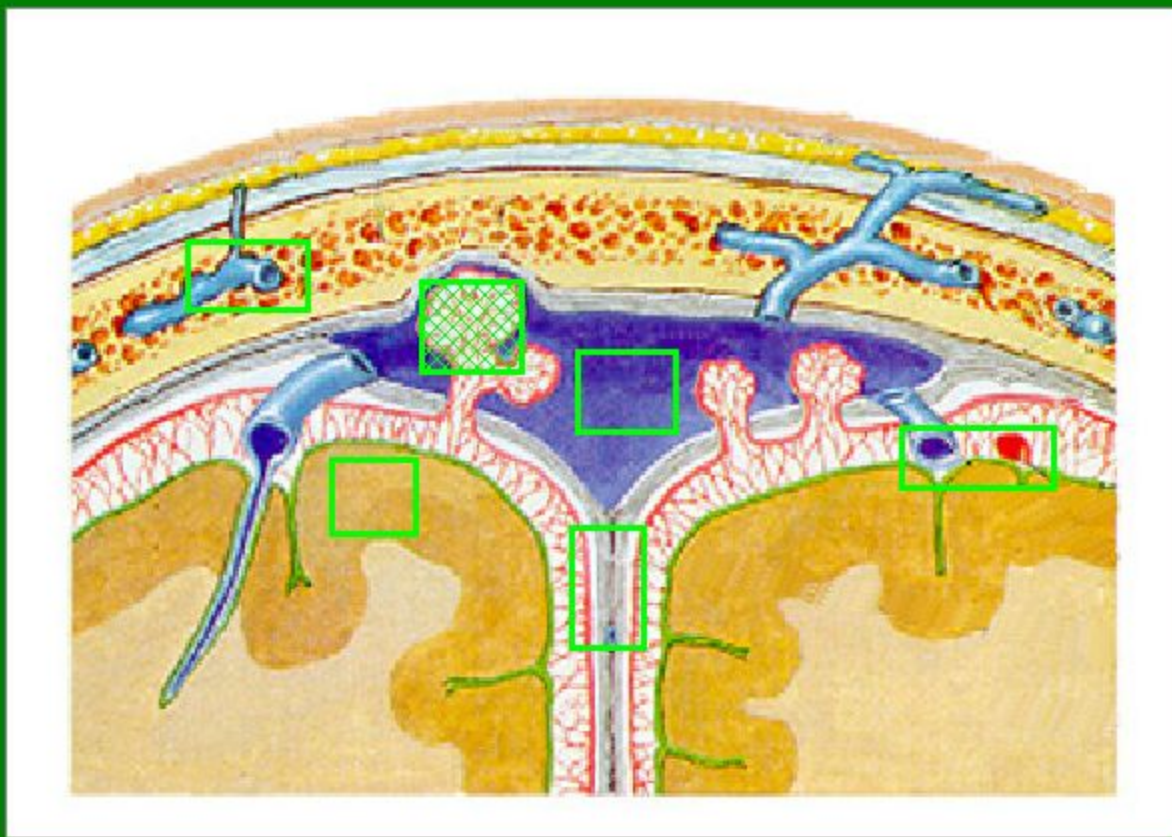

Где на рисунке находится серп
большого мозга?



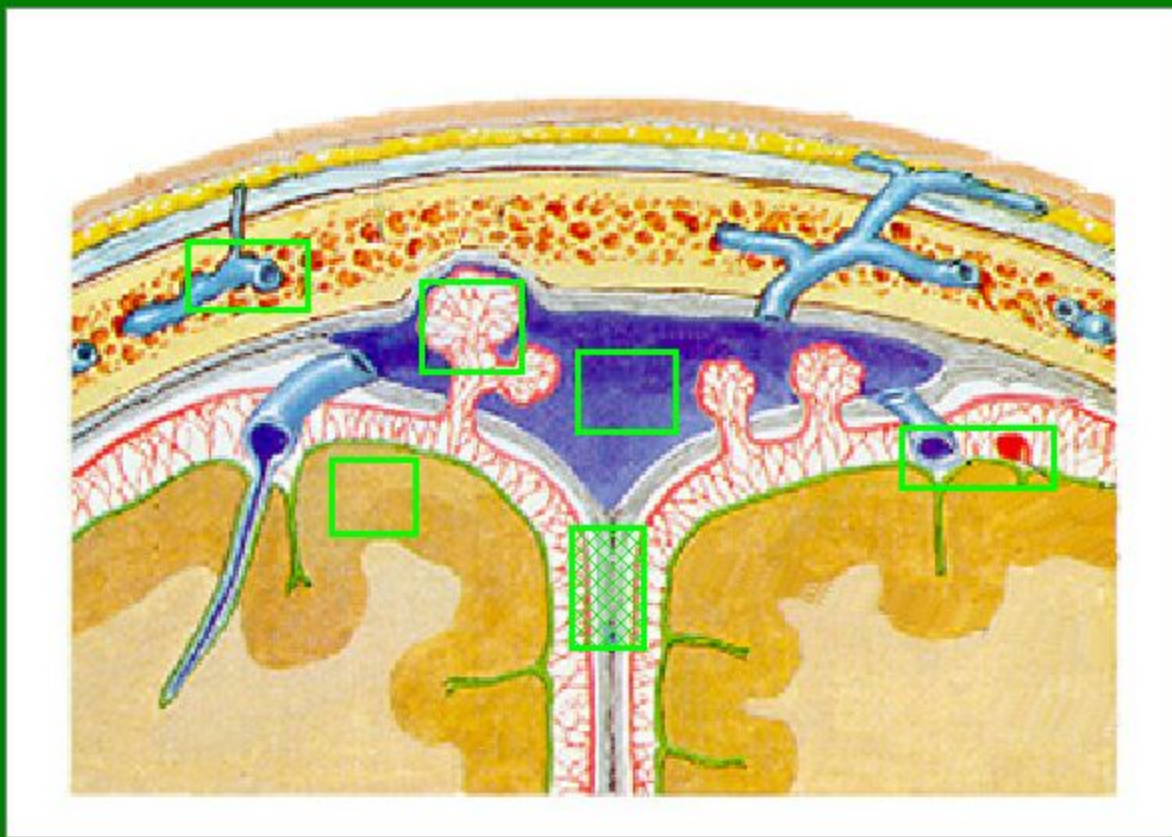

Укажите на рисунке большую вену мозга

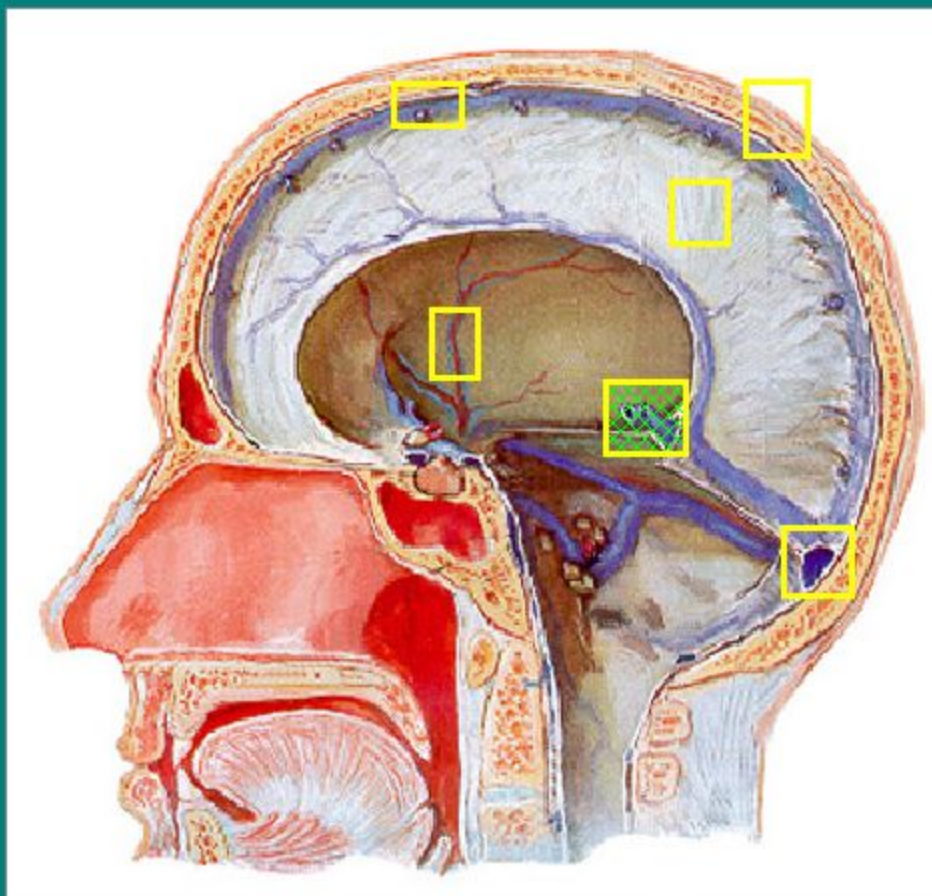

Укажите на рисунке синусный сток

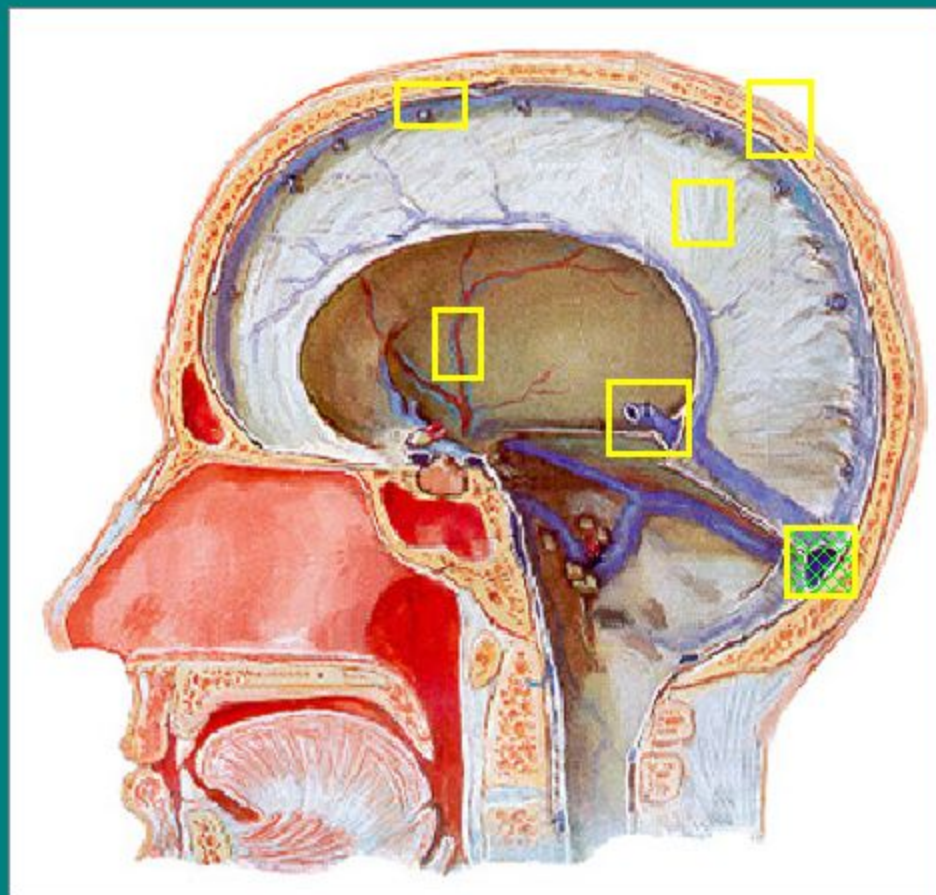

Укажите на рисунке верхний сагиттальный синус

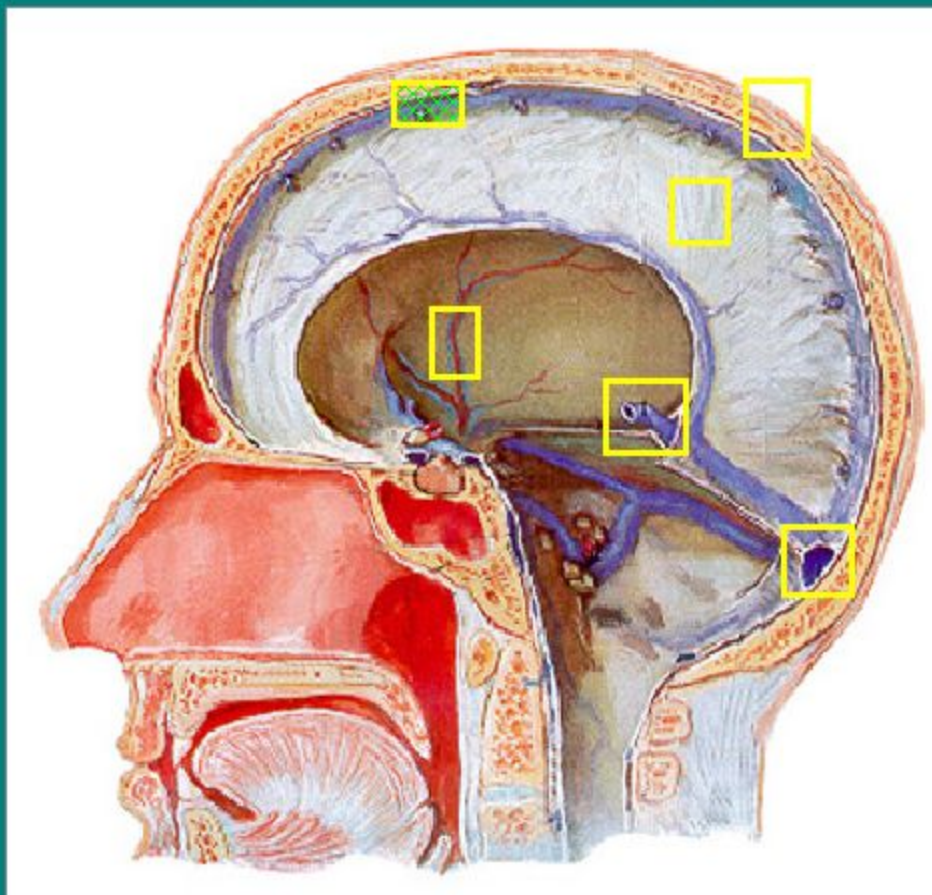

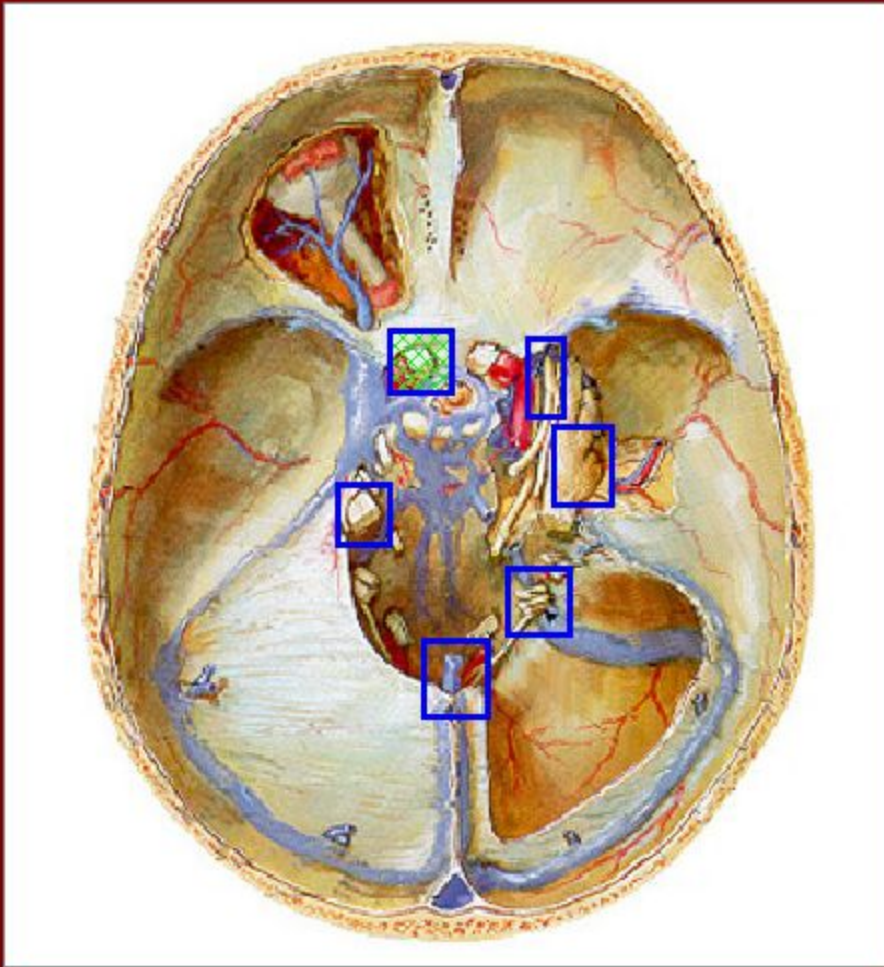

Найдите на
рисунке
зрительный нерв



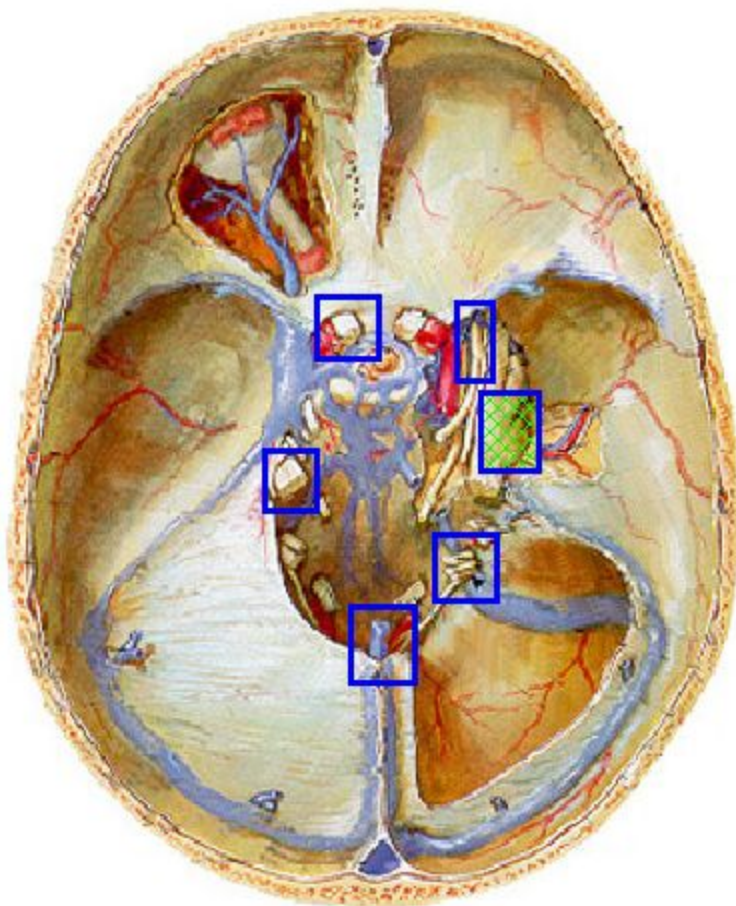

Найдите на
рисунке
тройничный узел



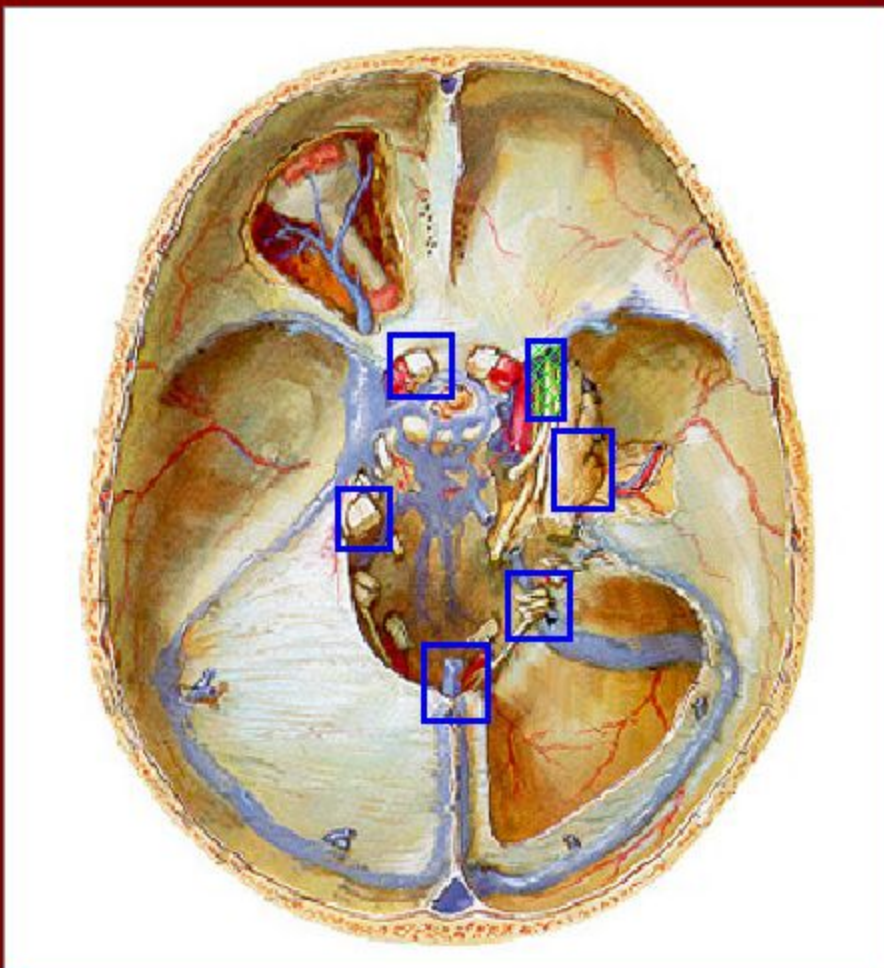

Найдите на
рисунке
глазодвигательный
нерв



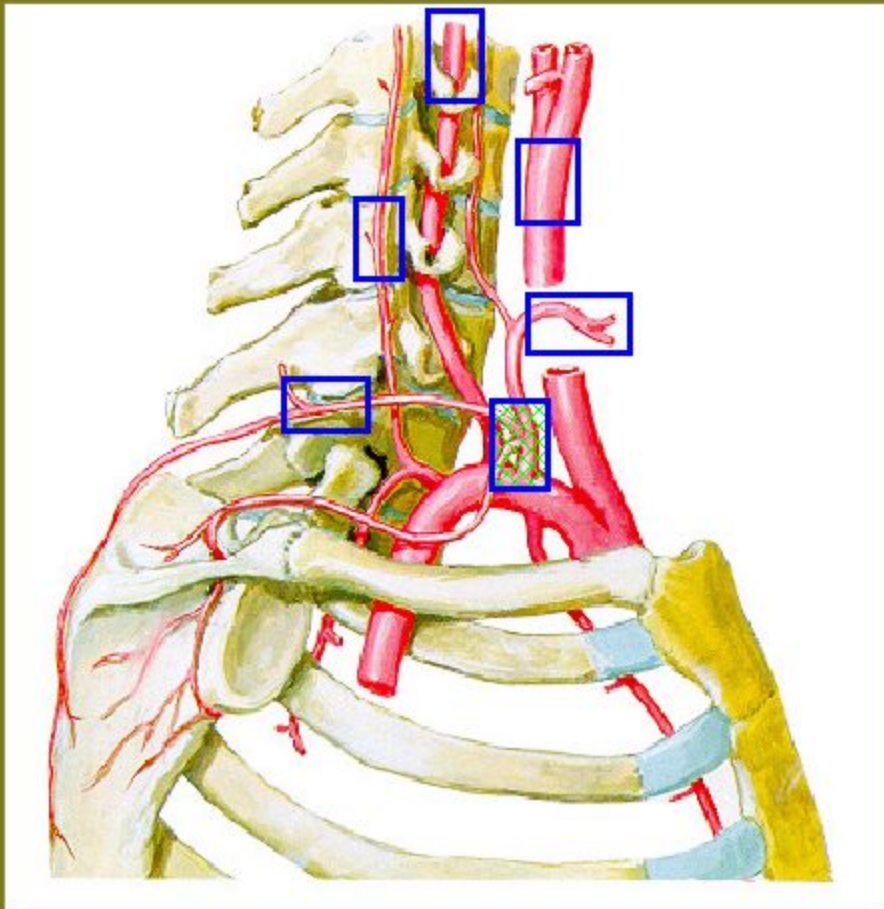

Укажите на
рисунке
щито-шейный
ствол



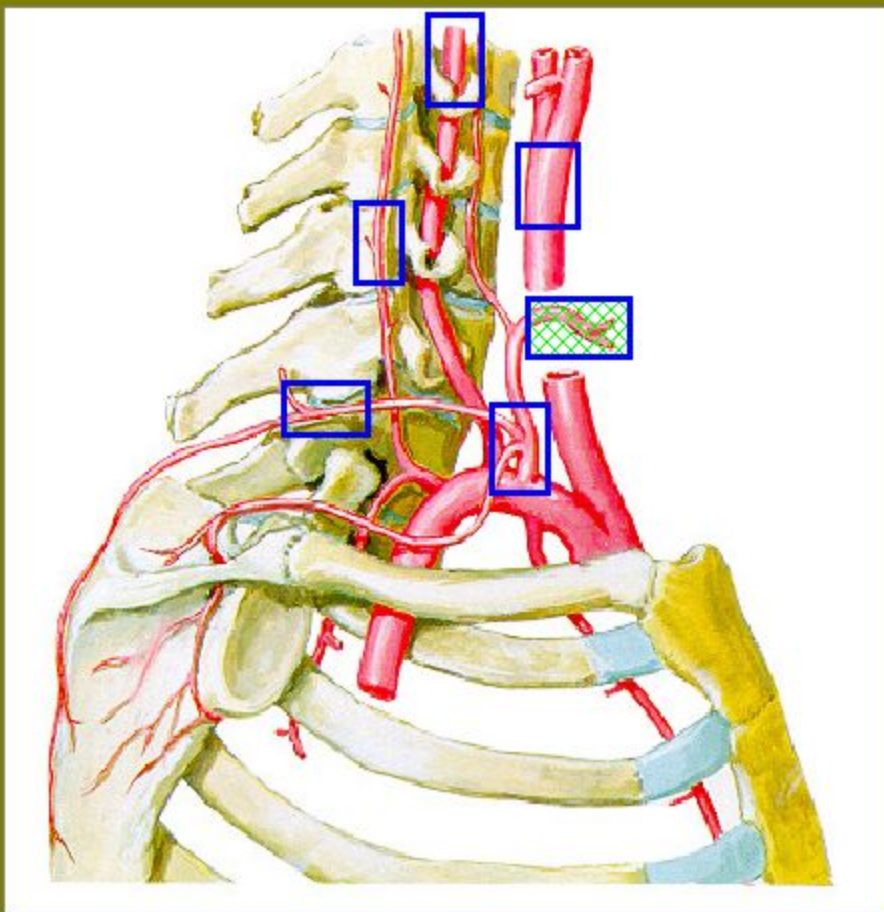

Укажите на
рисунке нижнюю
щитовидную
артерию



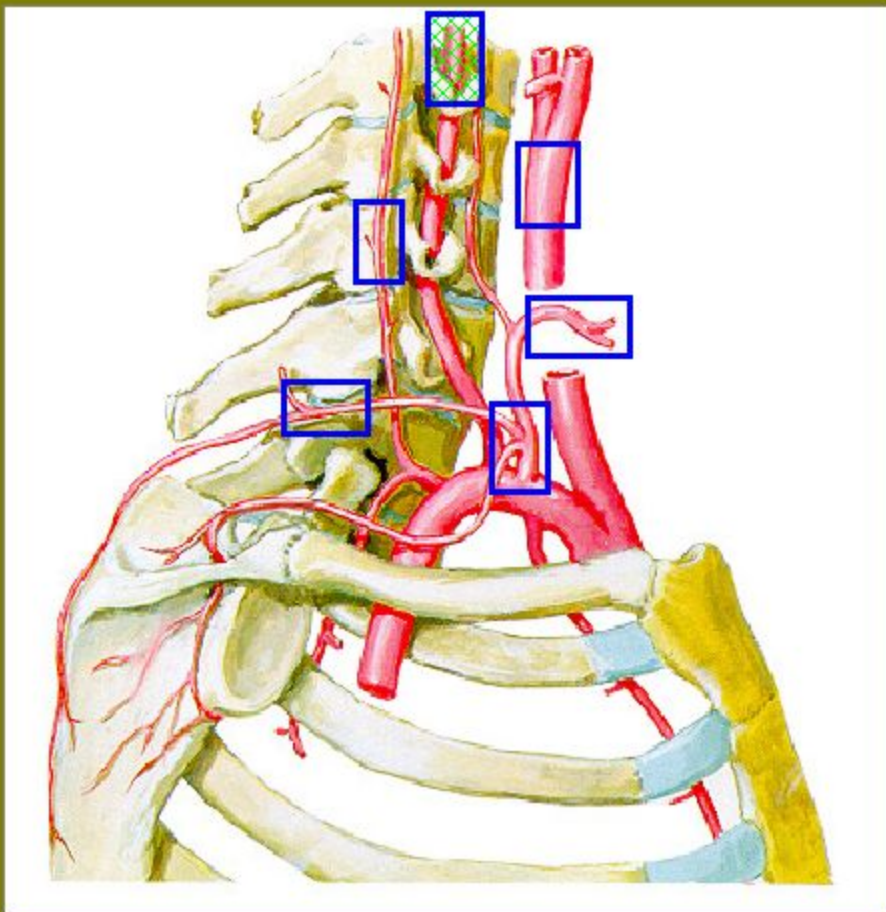

Укажите на
рисунке
позвоночную
артерию