Казеозный некроз лимфатического узла (общий вид препарата)



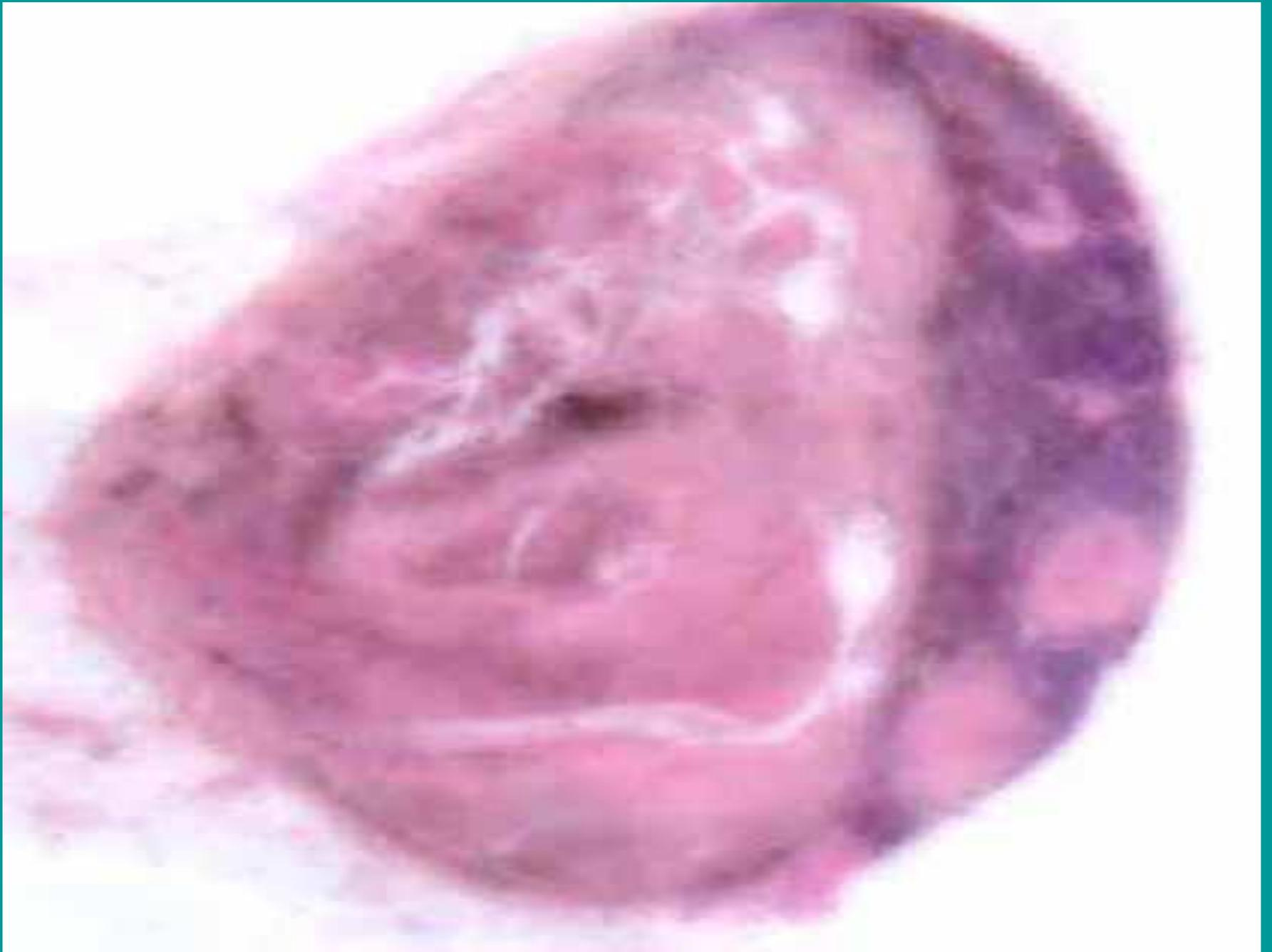

Казеозный некроз лимфатического узла



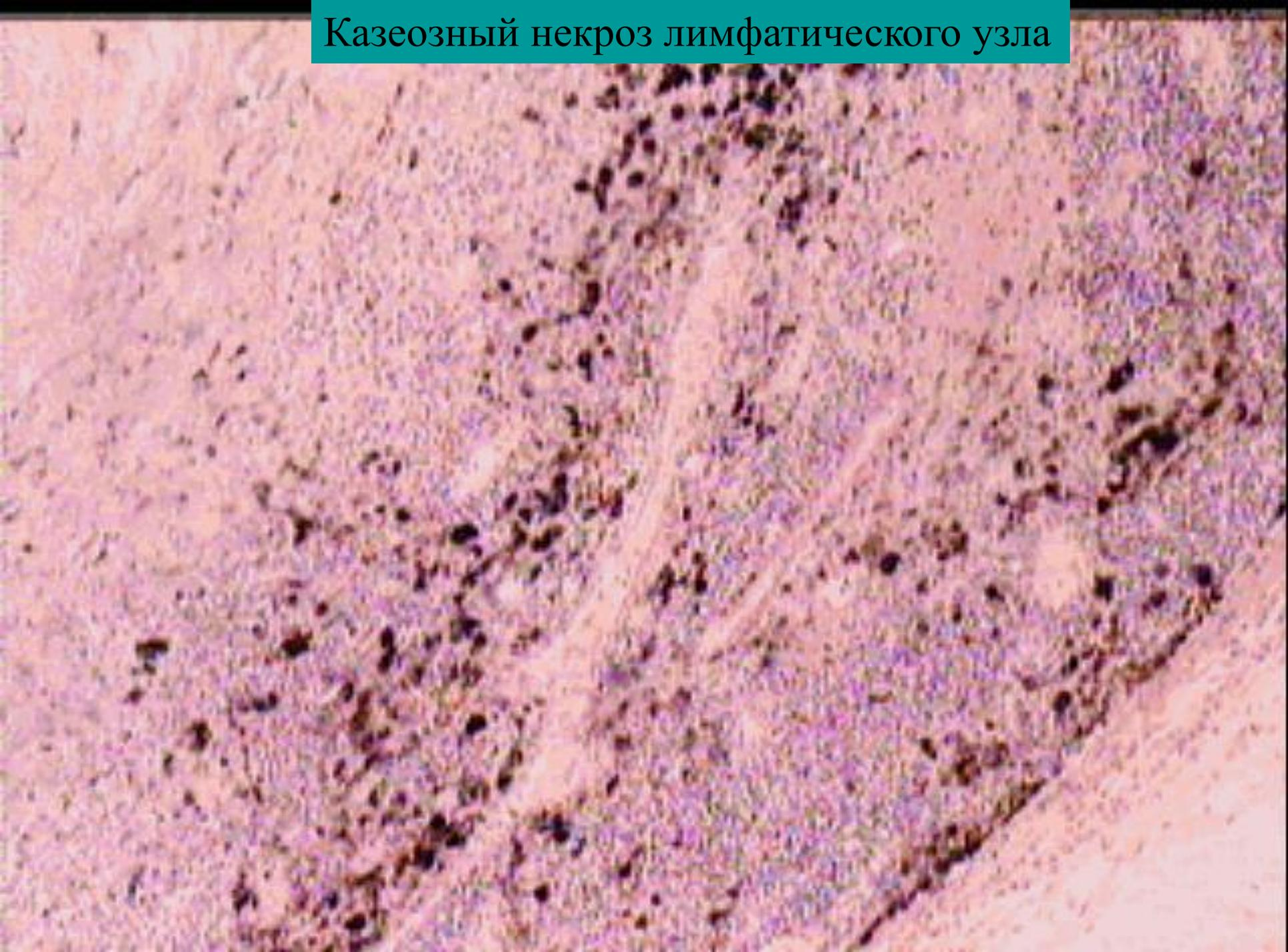

Казеозный некроз лимфатического узла



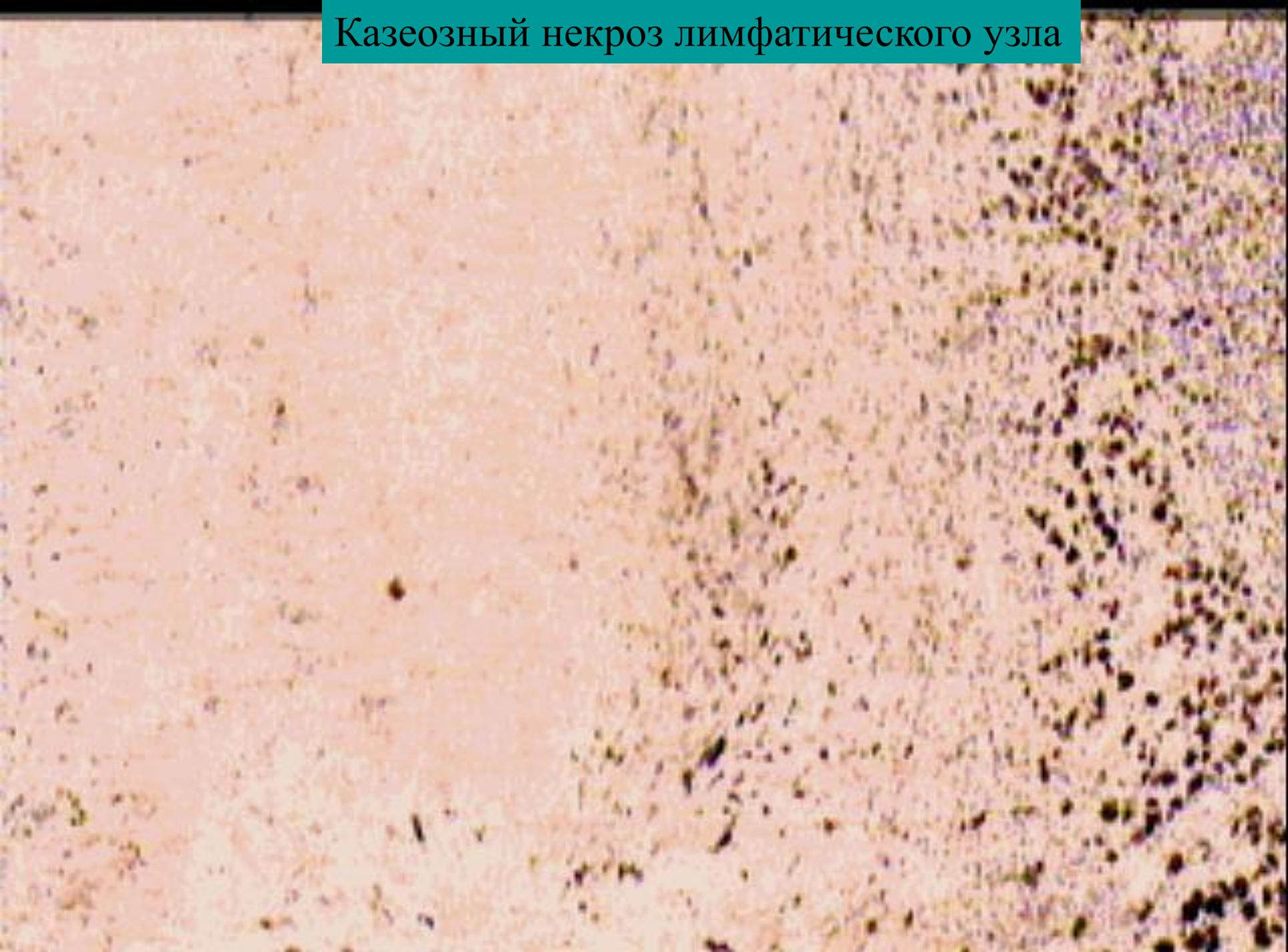

Казеозный некроз лимфатического узла



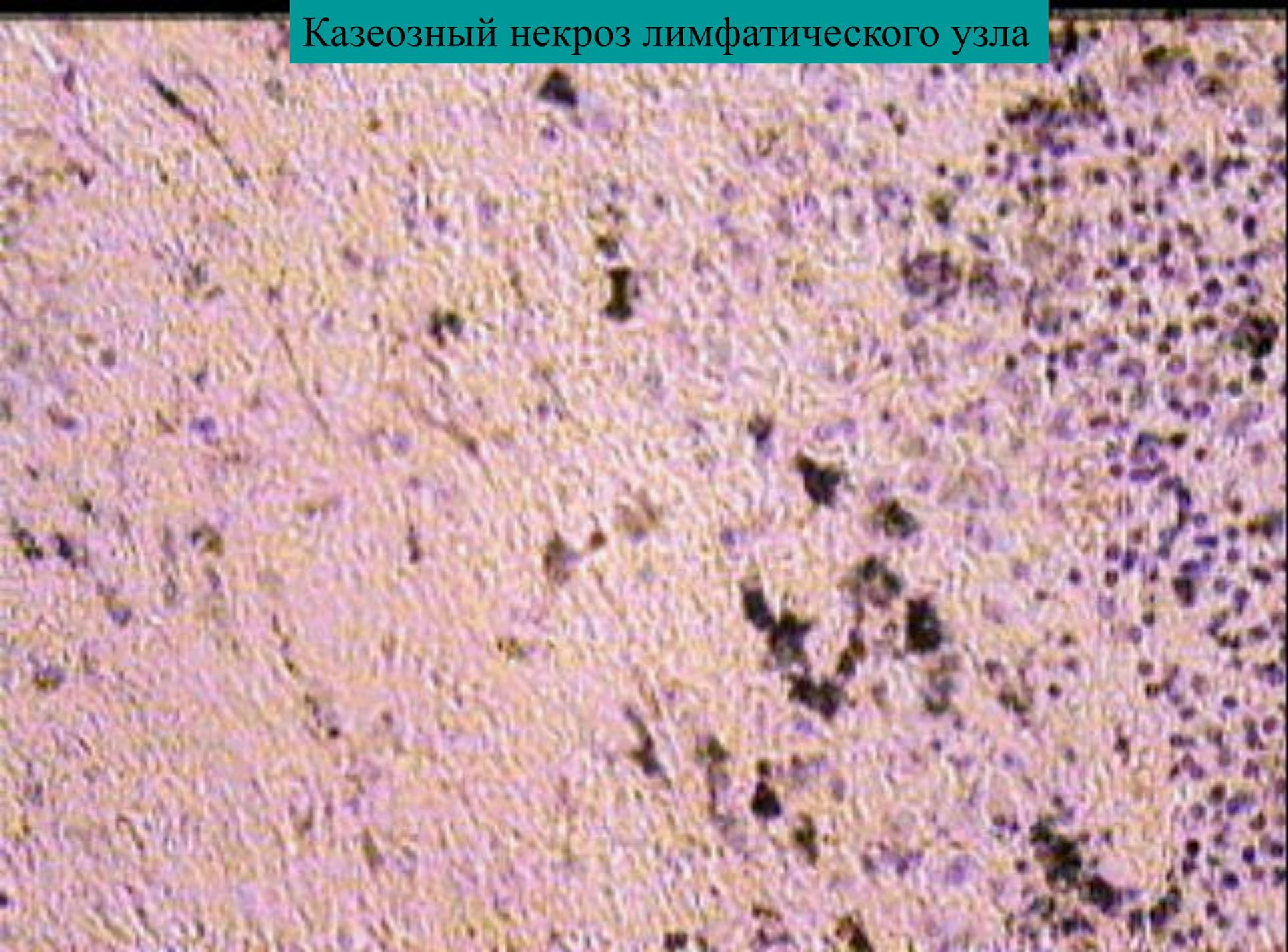

Милиарный туберкулёз лёгкого (общий вид препарата)



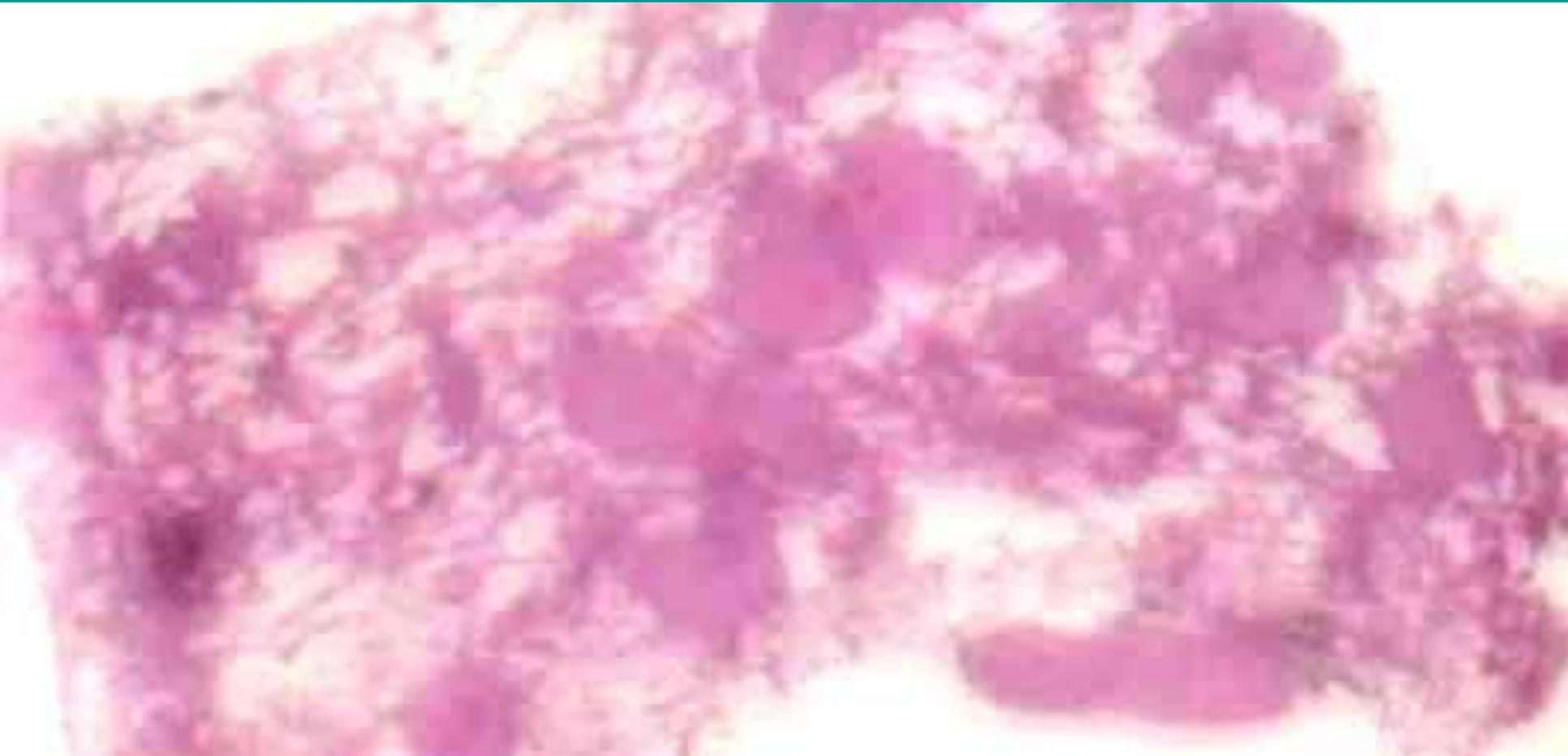

Туберкулёзная гранулёма



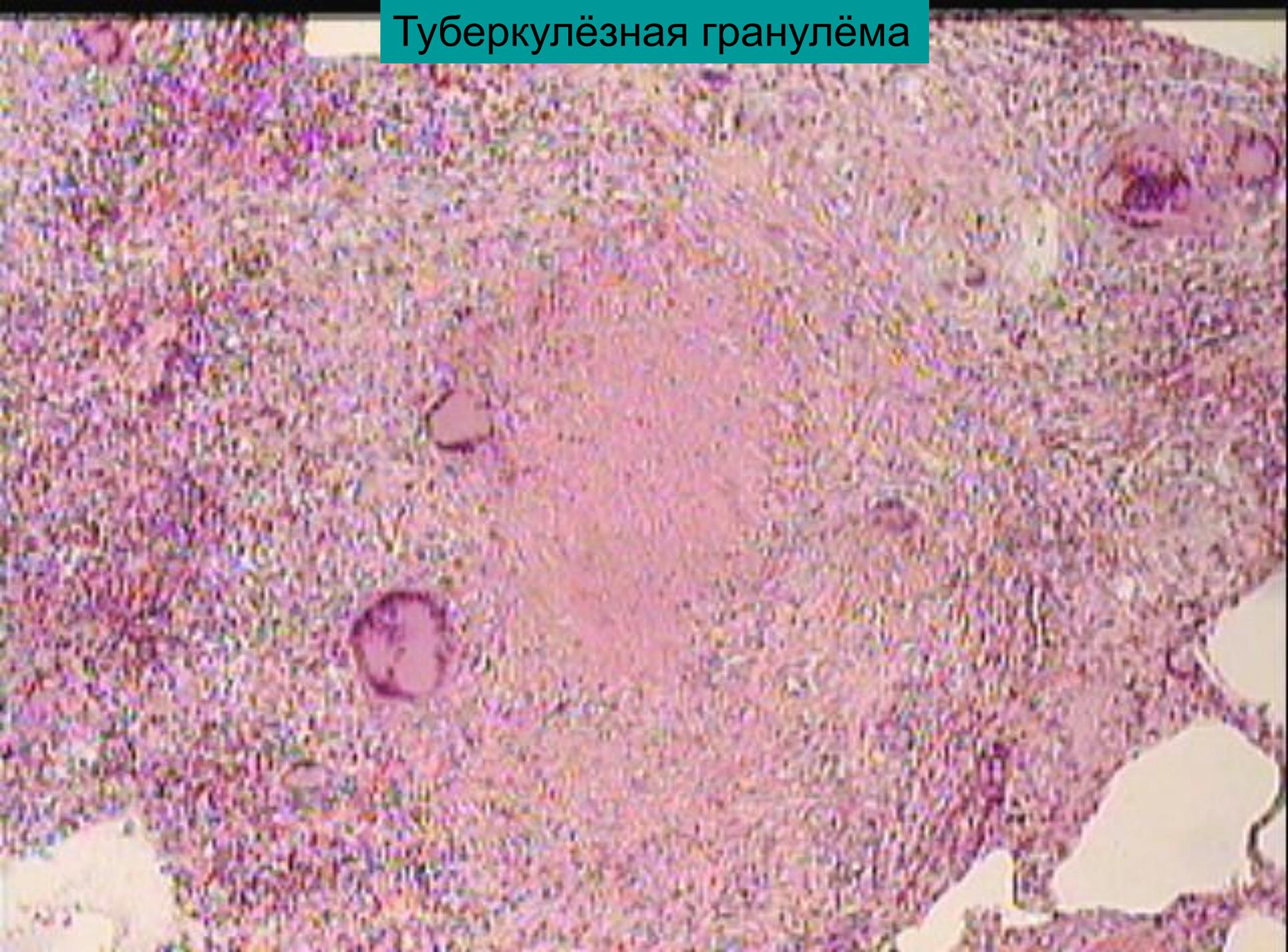

Туберкулёзная гранулёма



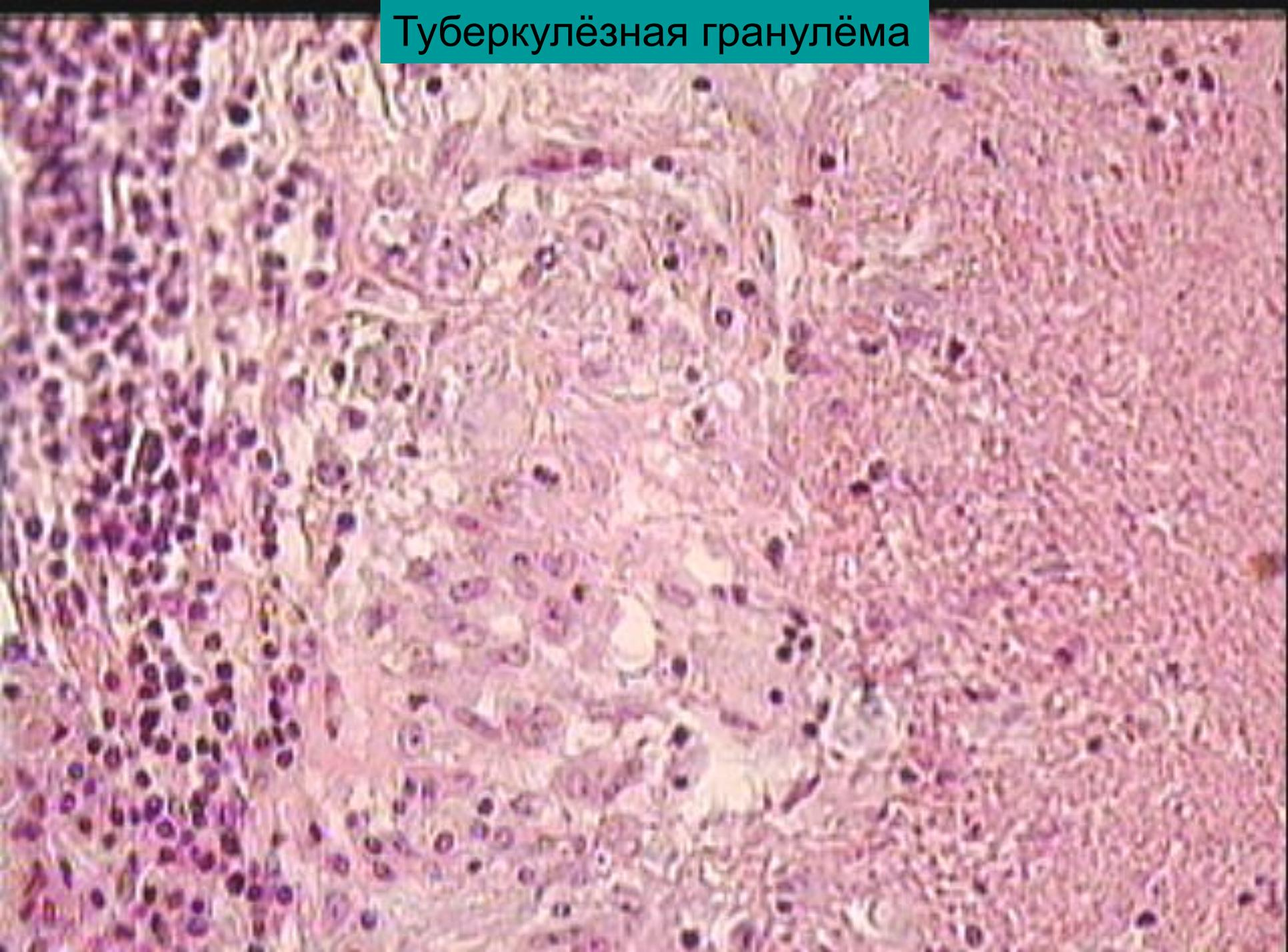

Туберкулёзная гранулёма



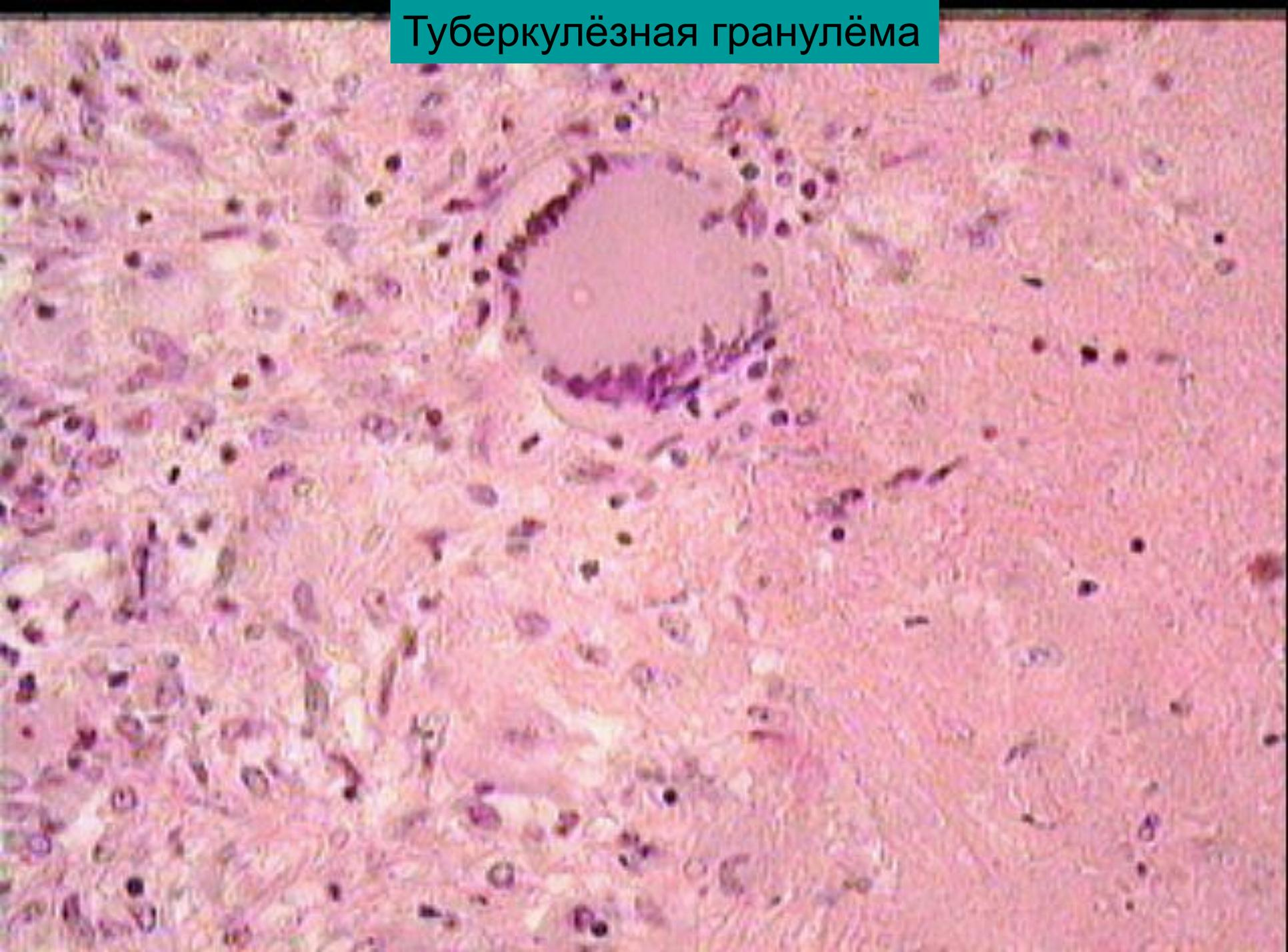

Туберкулёзная гранулёма



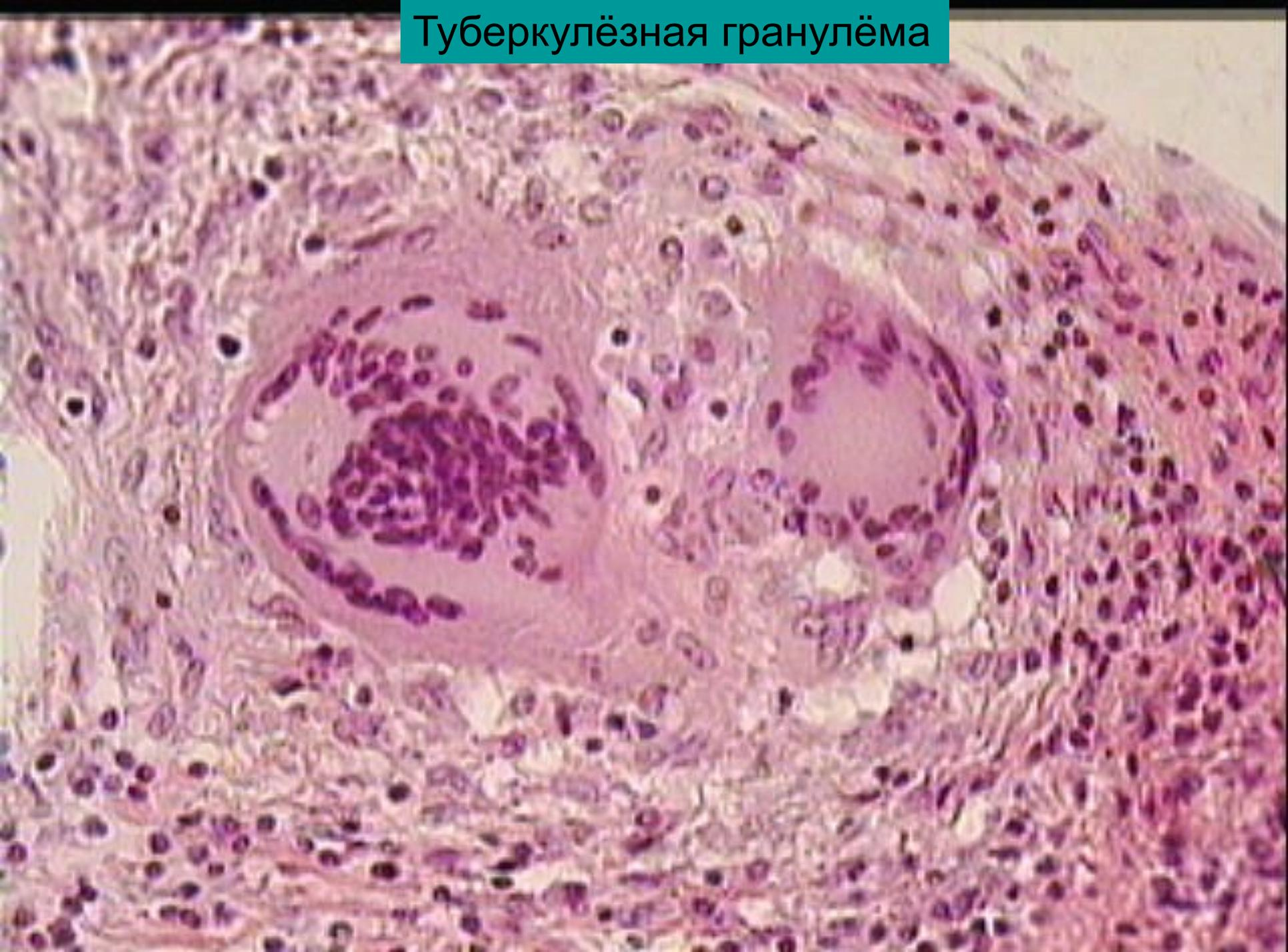

Казеозная пневмония



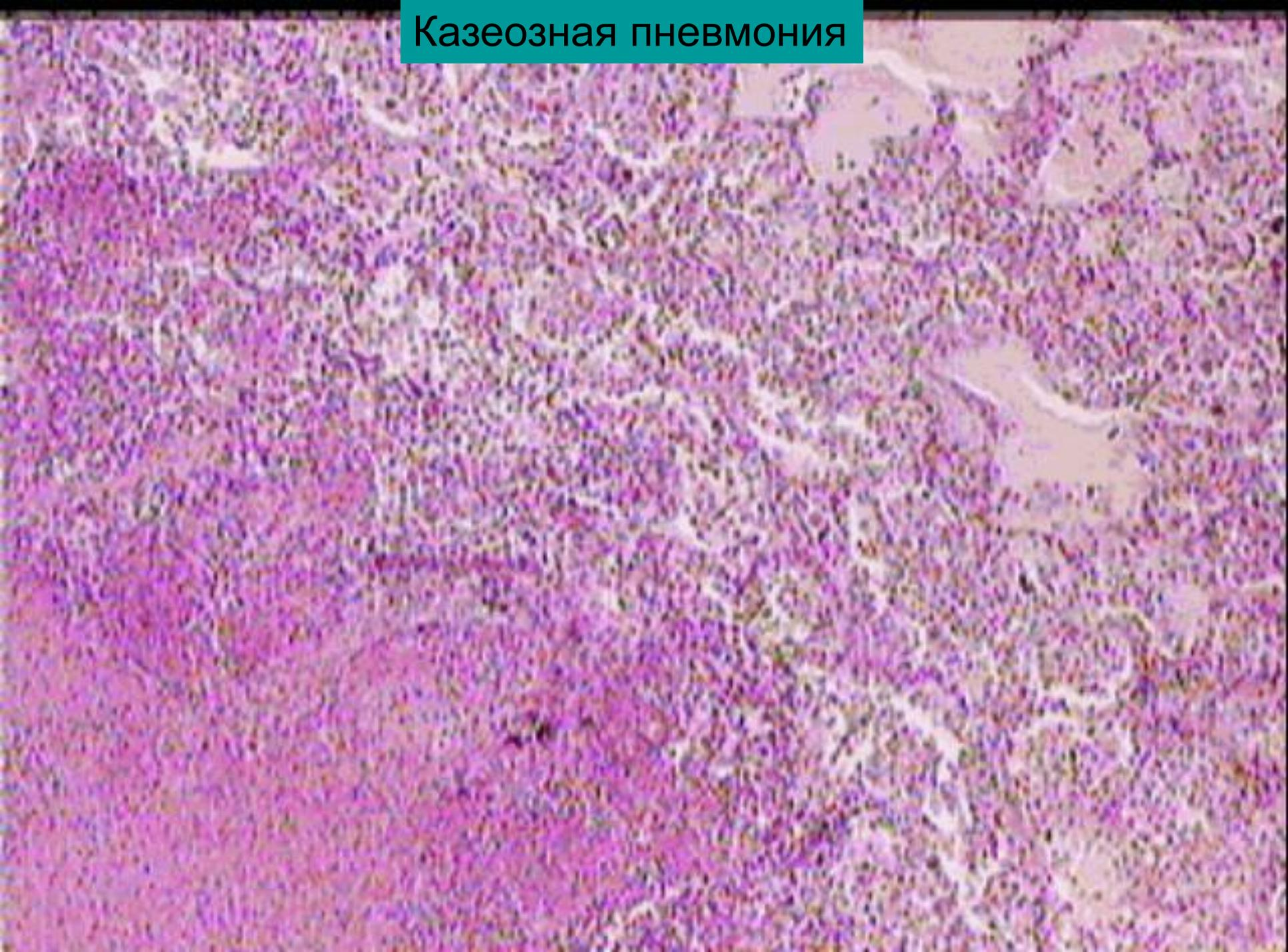

Казеозная пневмония



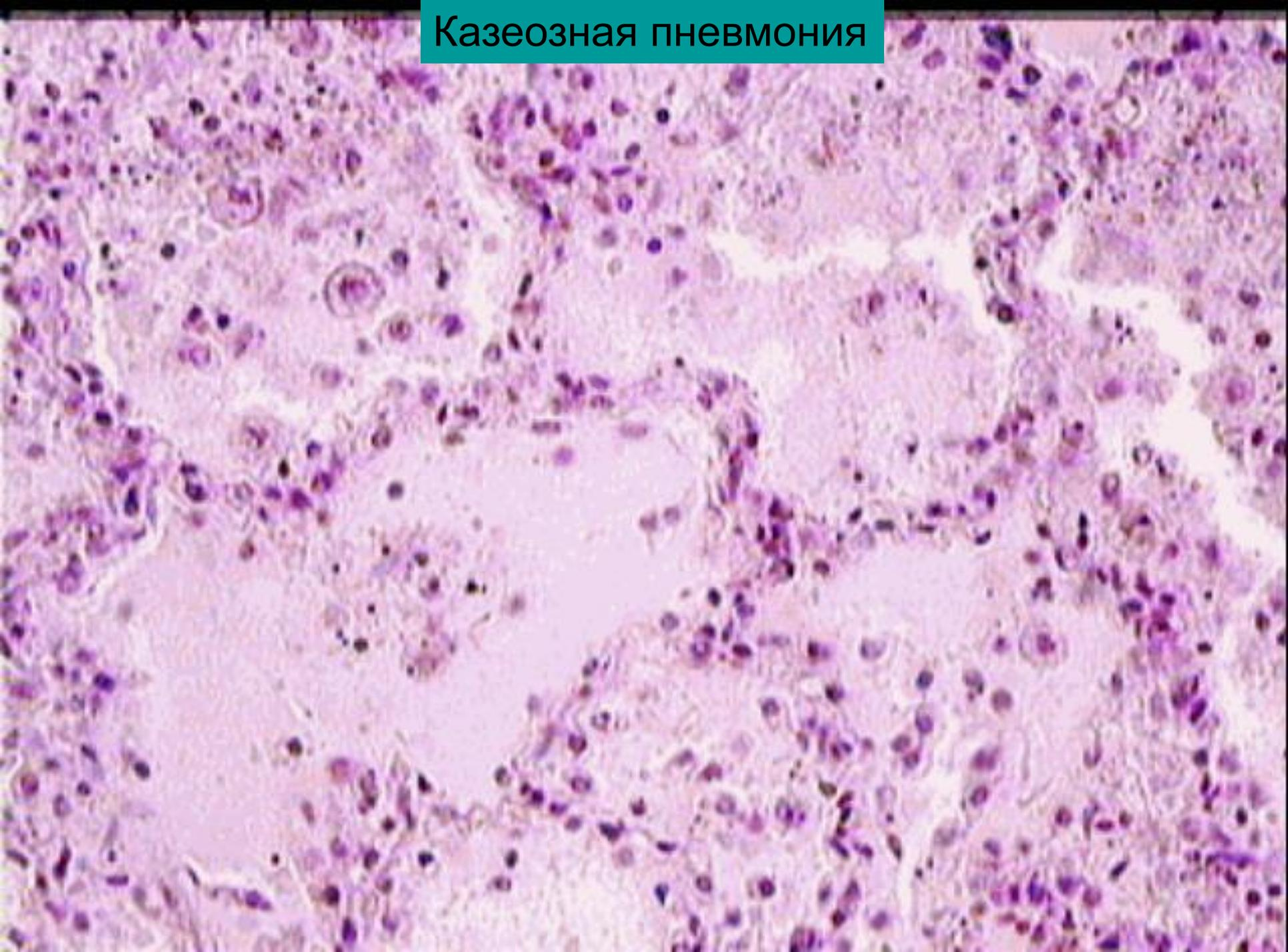

Казеозная пневмония



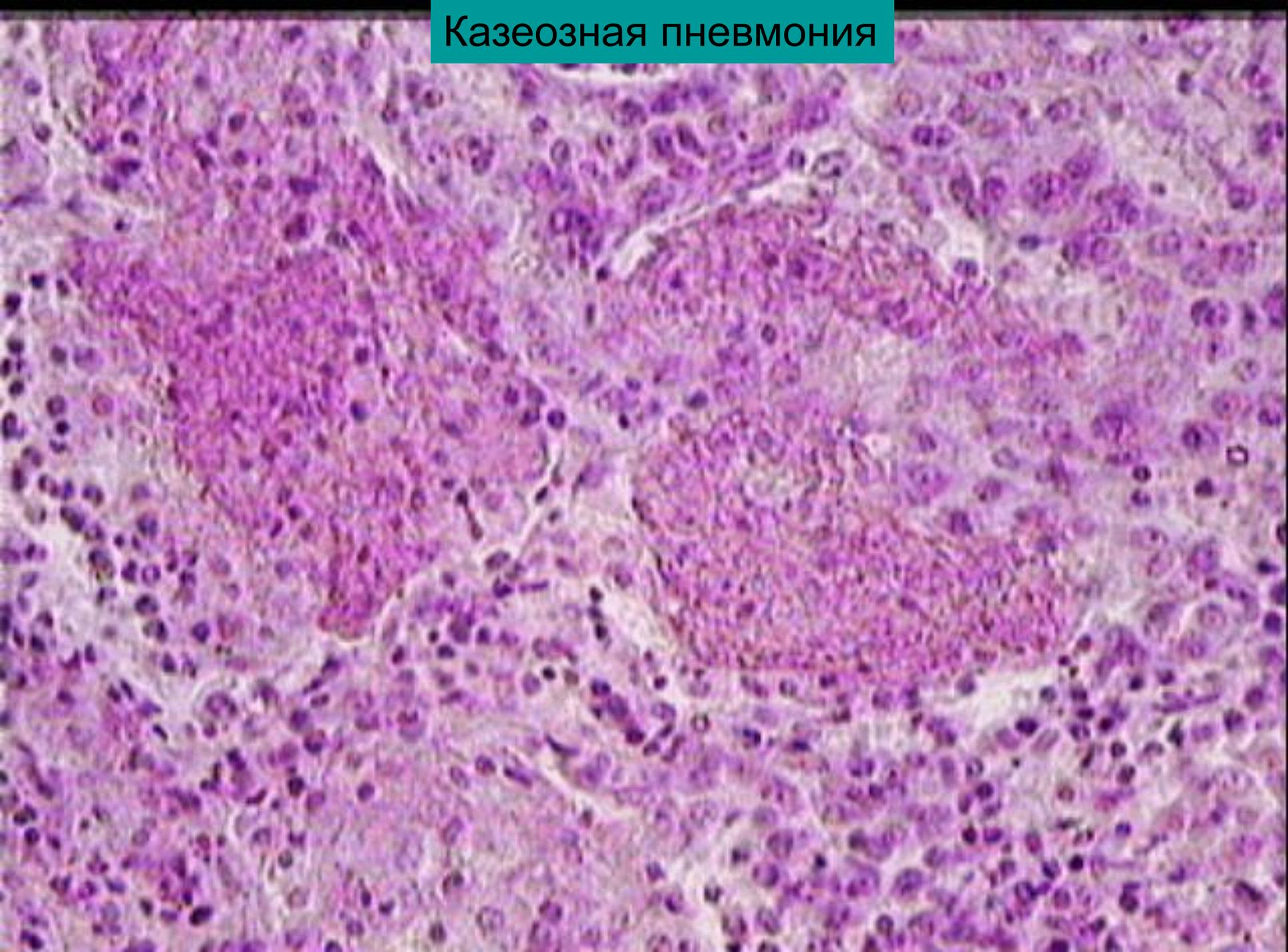

Казеозная пневмония



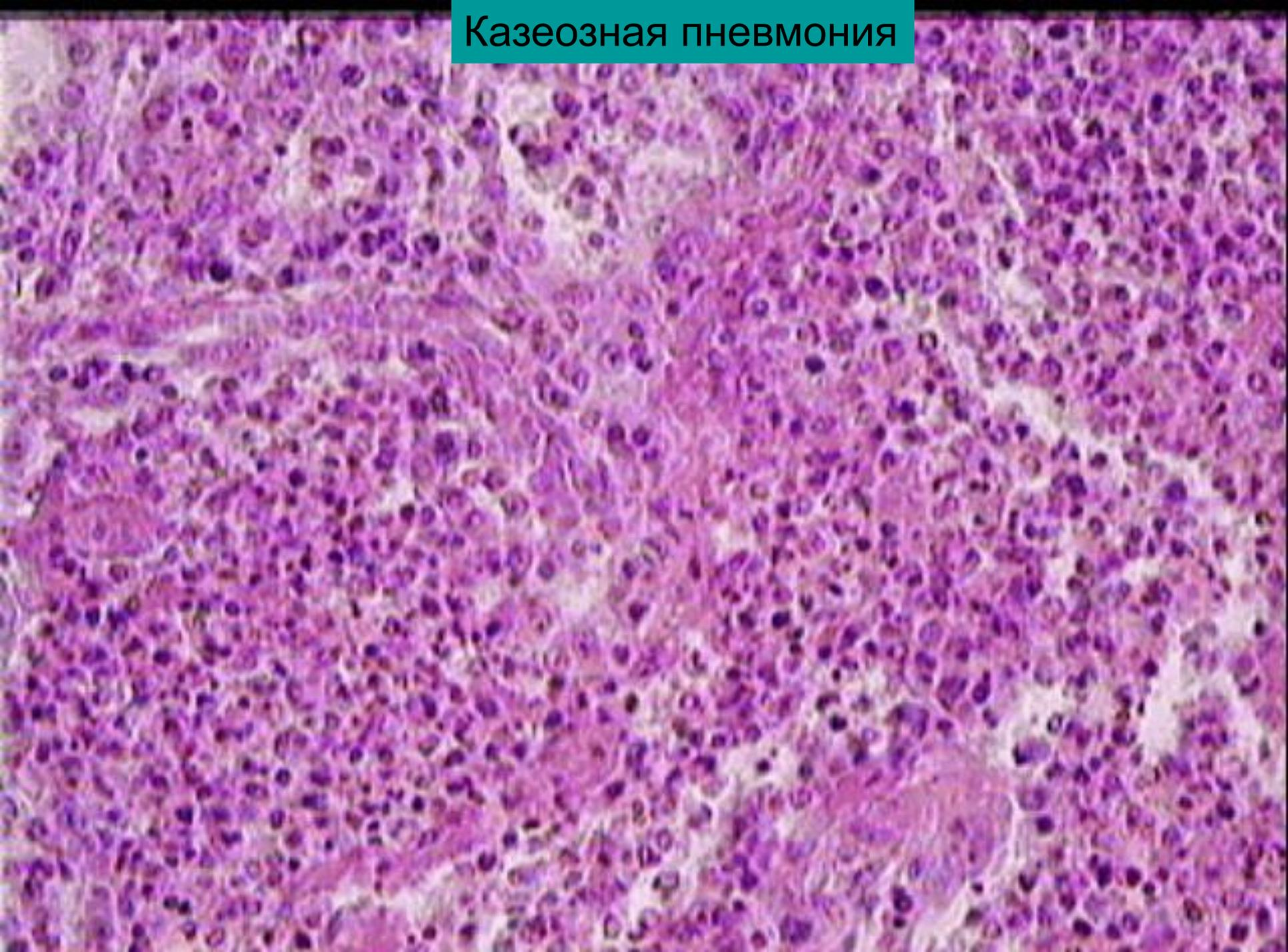

Казеозная пневмония



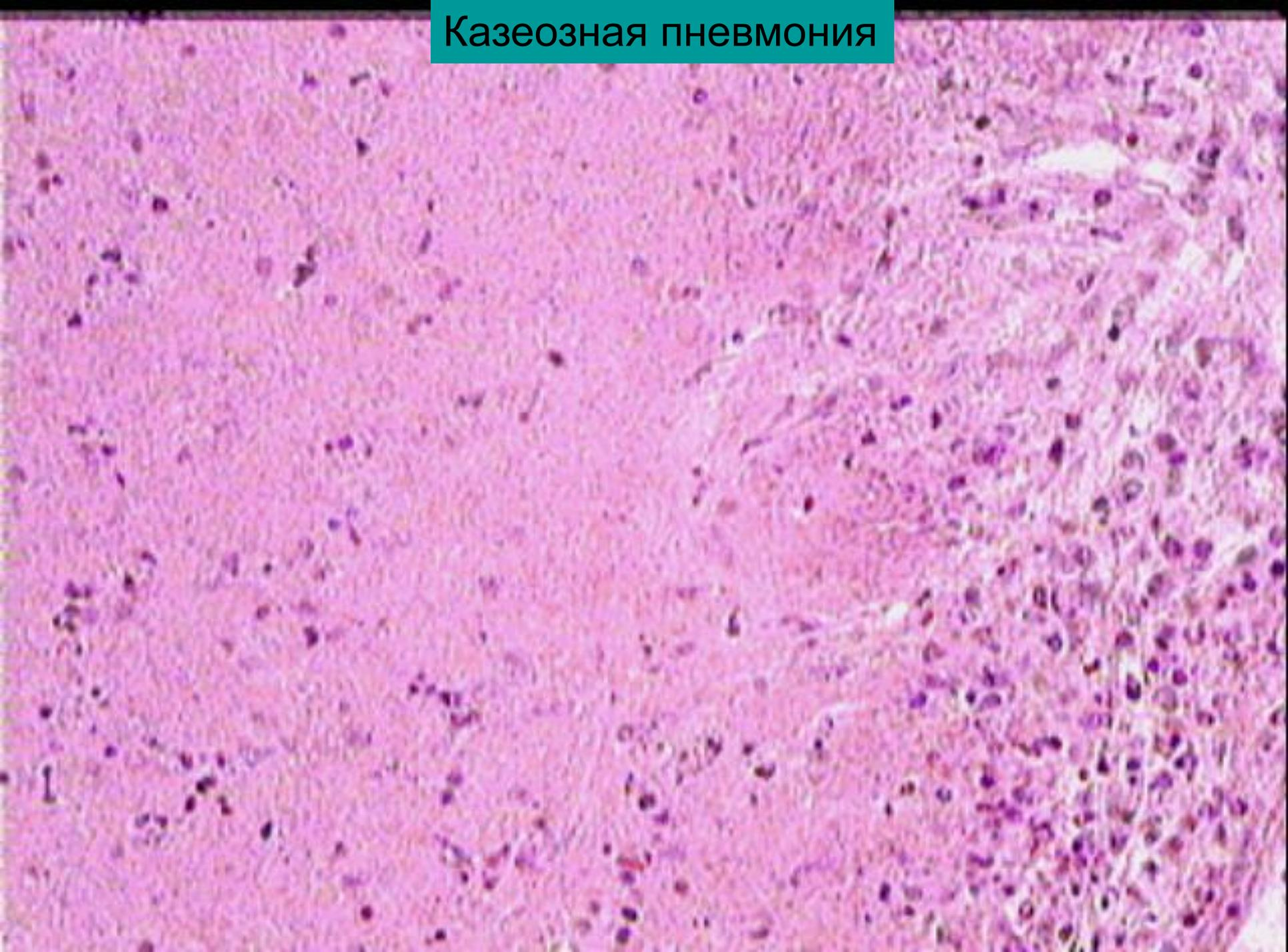

Заживший очаг вторичного туберкулёза (общий вид препарата)



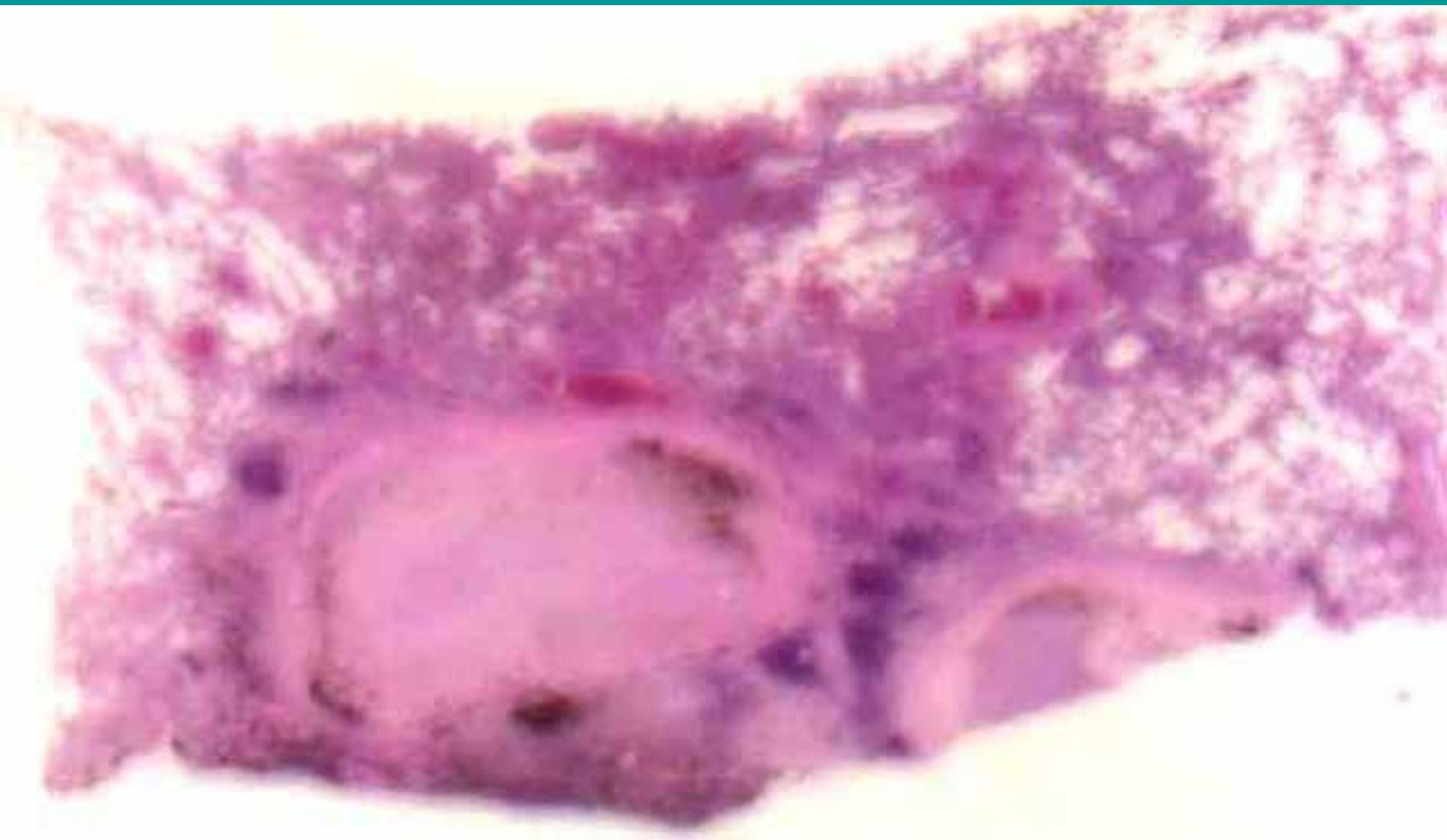

Заживший очаг вторичного туберкулёза



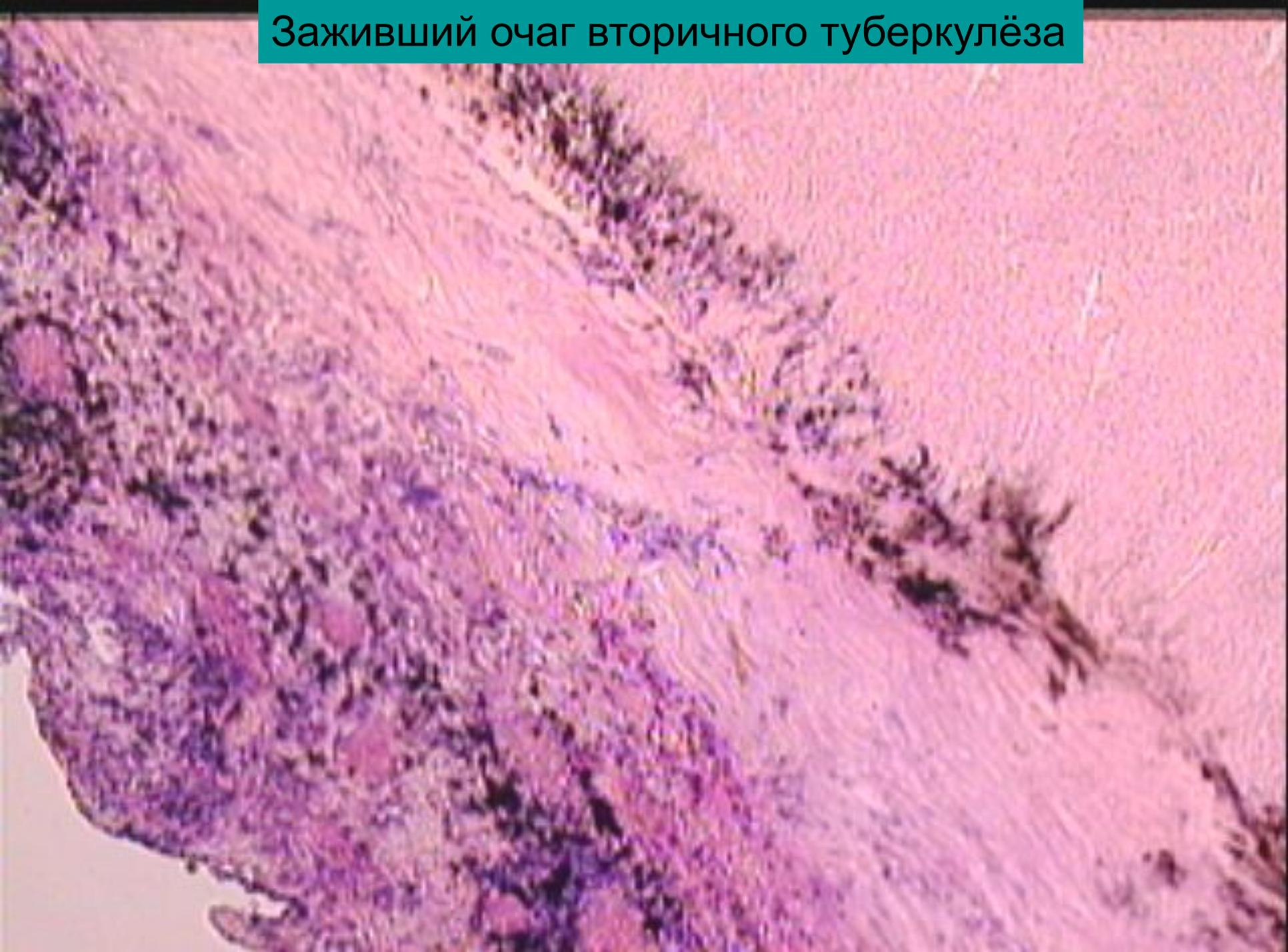

Заживший очаг вторичного туберкулёза



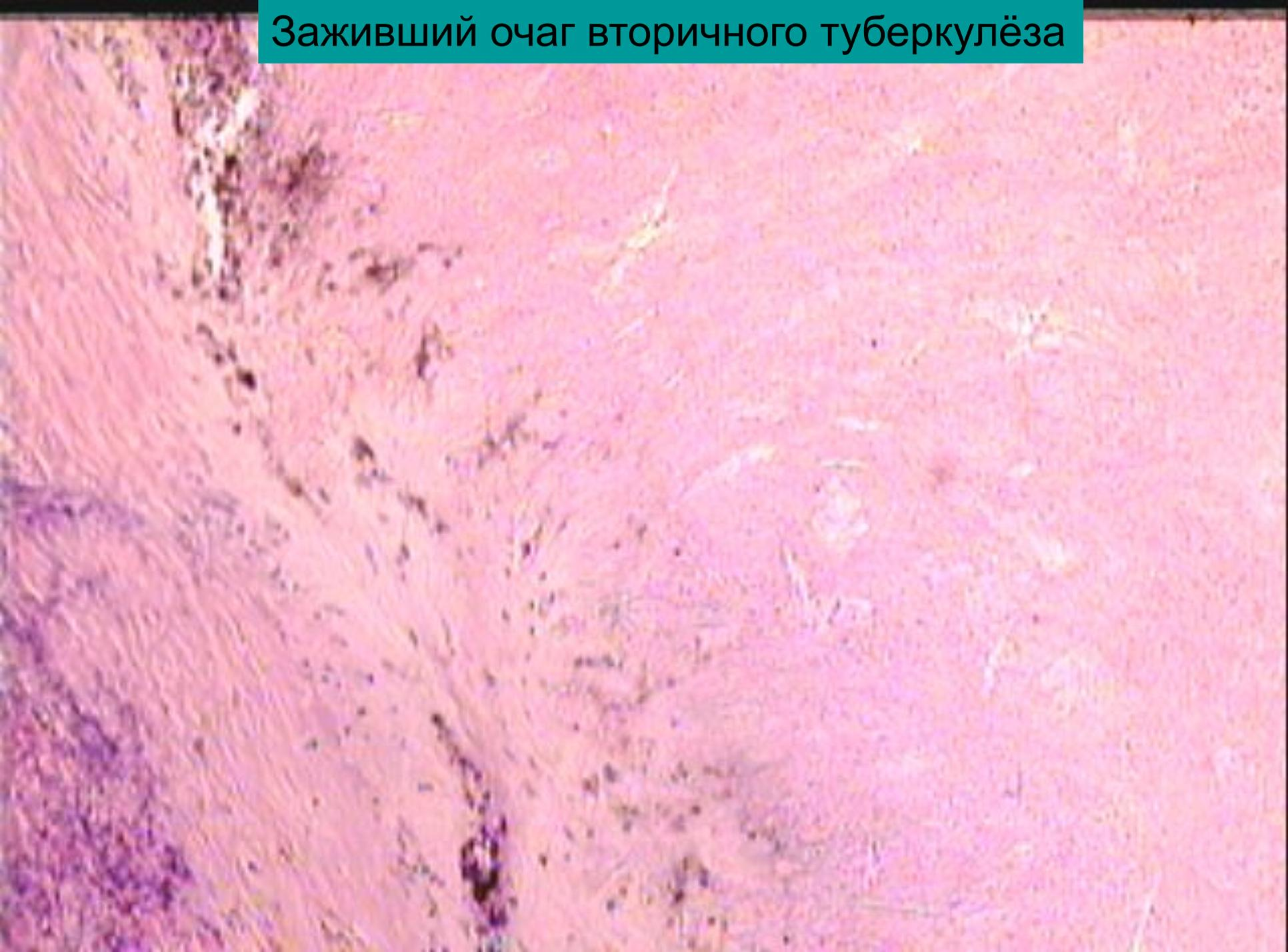

Гематогенный туберкулёз надпочечника



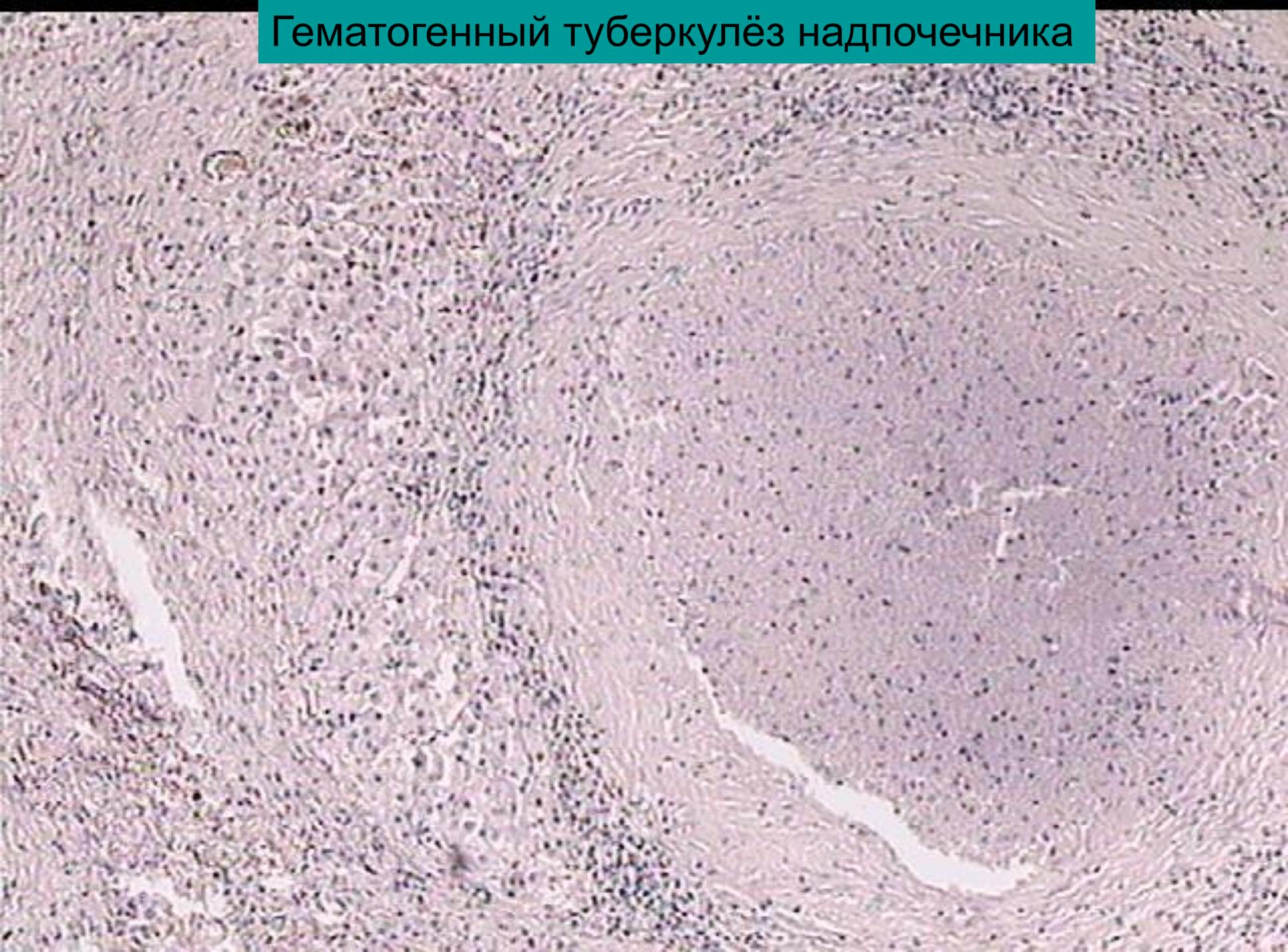

Гематогенный туберкулёз надпочечника



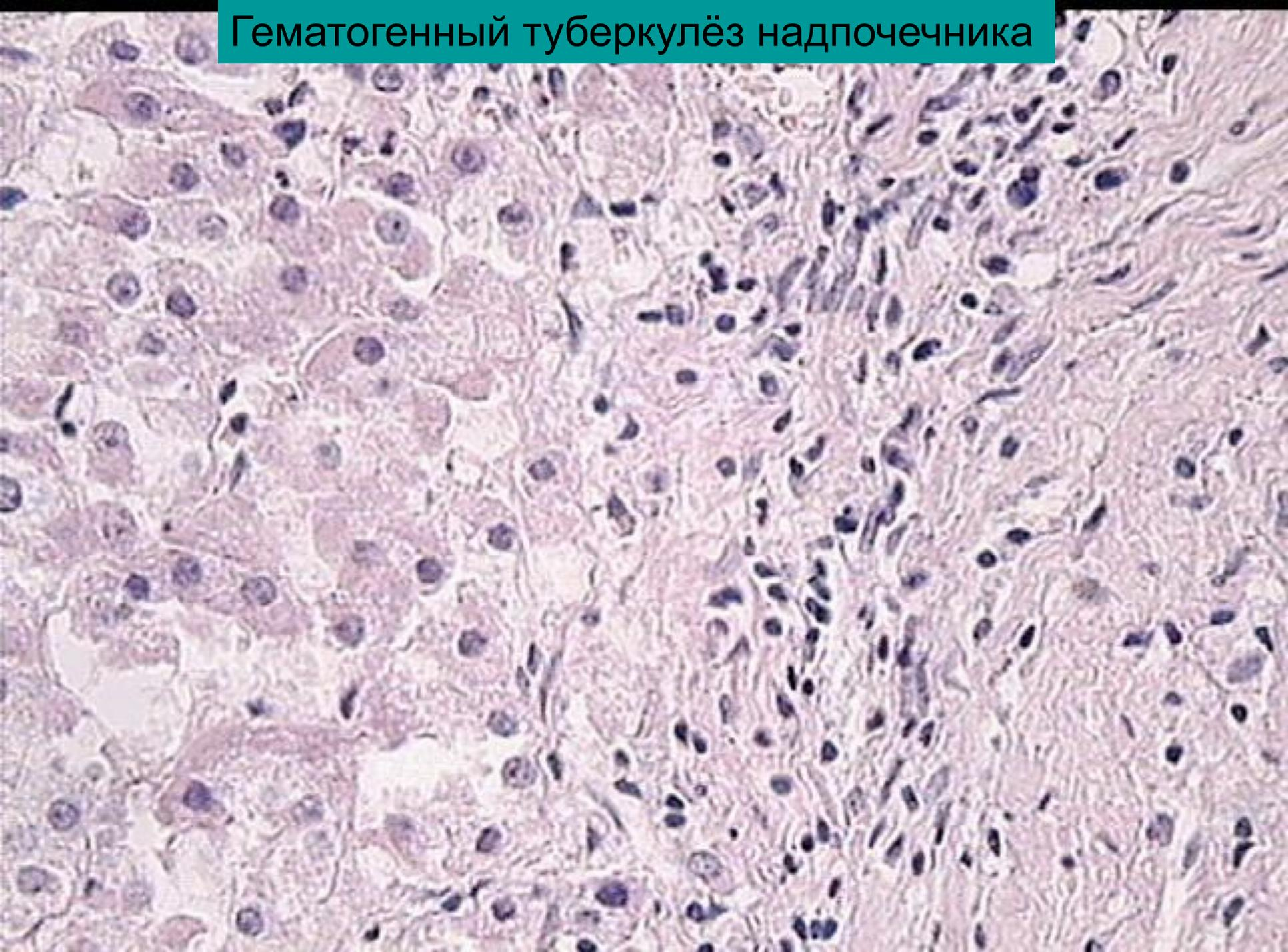

Гематогенный туберкулёз надпочечника



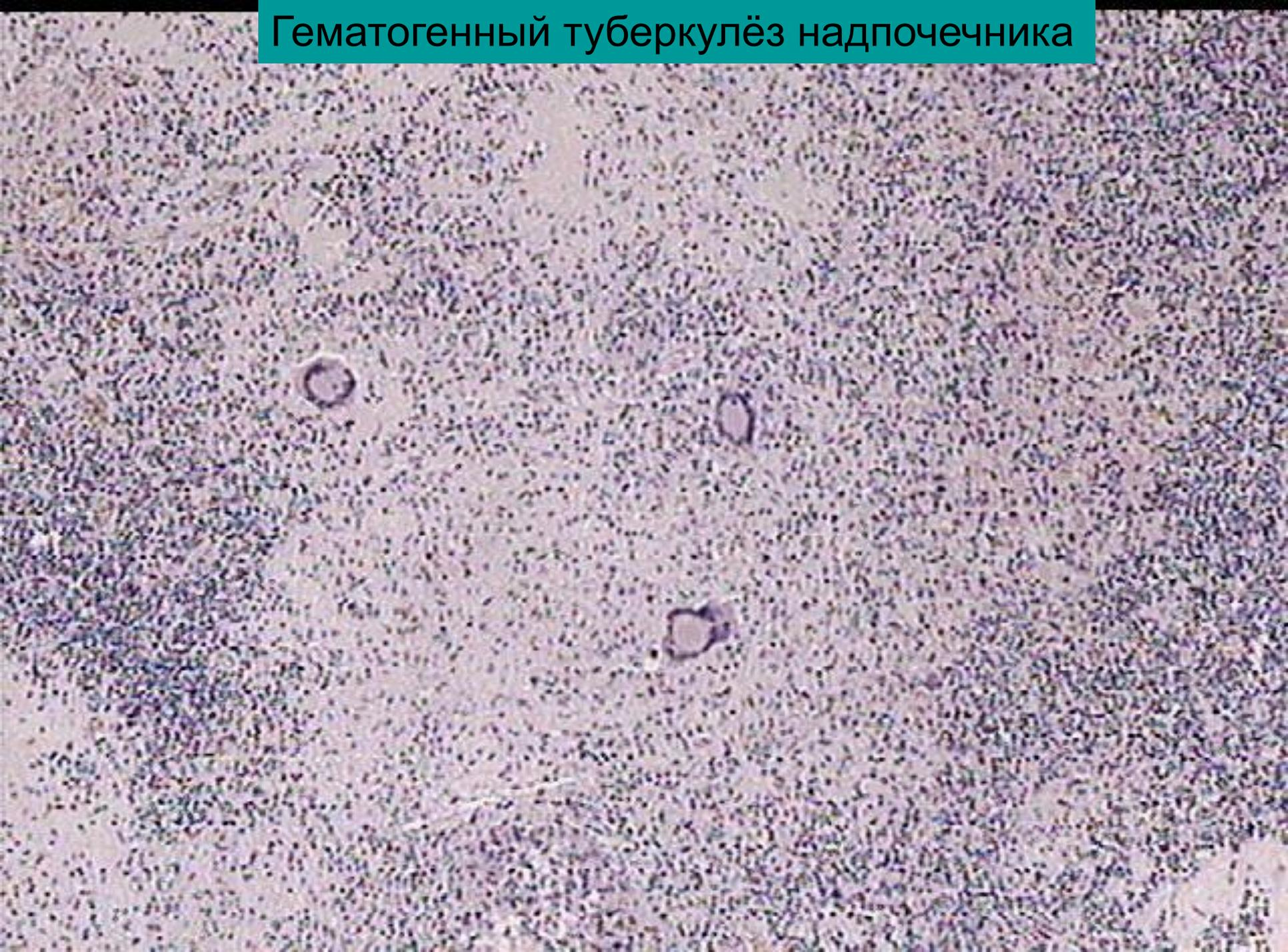

Гематогенный туберкулёз надпочечника



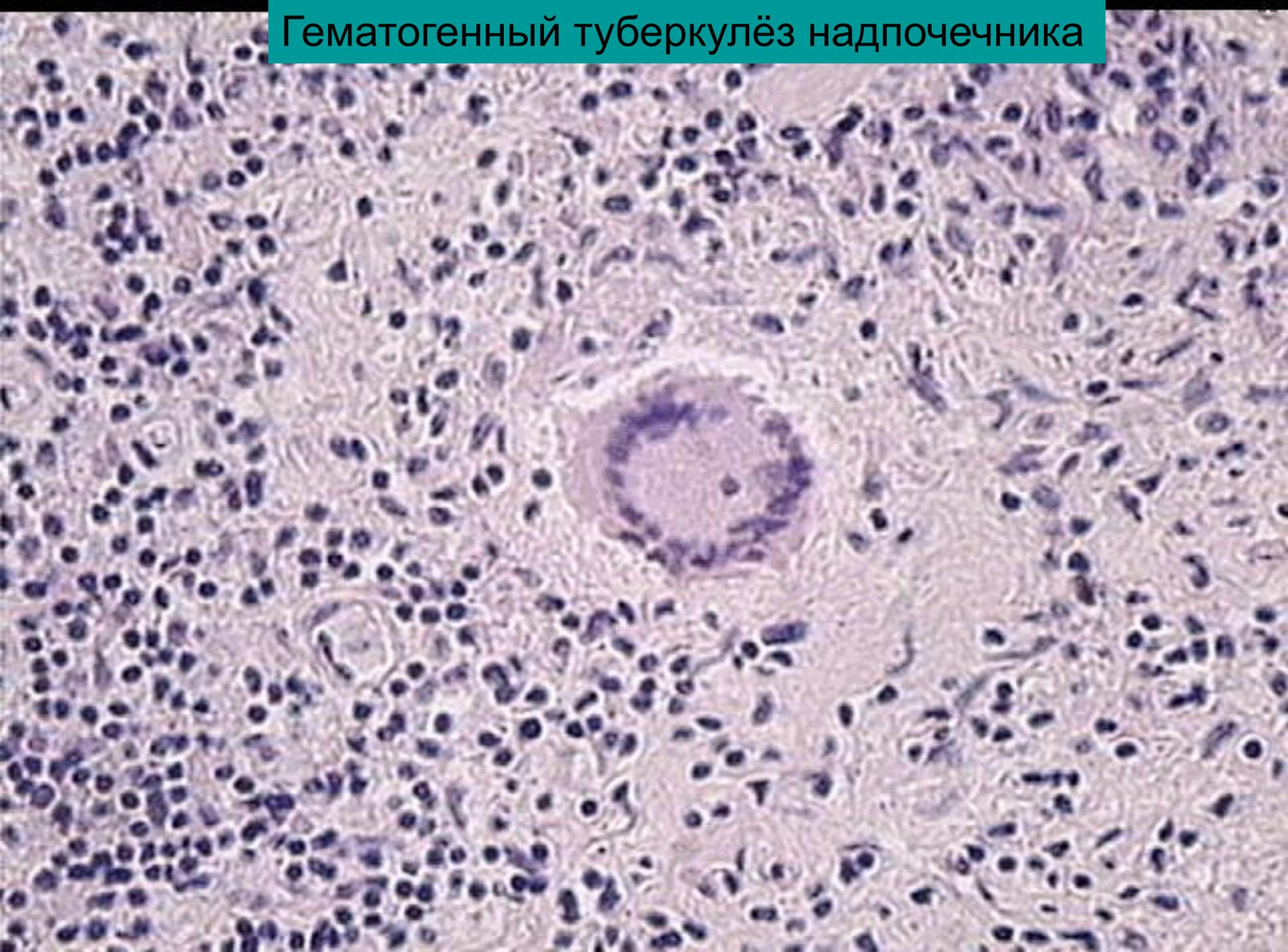

Сифилитический мезортит



Сифилитический мезартит



Сифилитический мезаортит



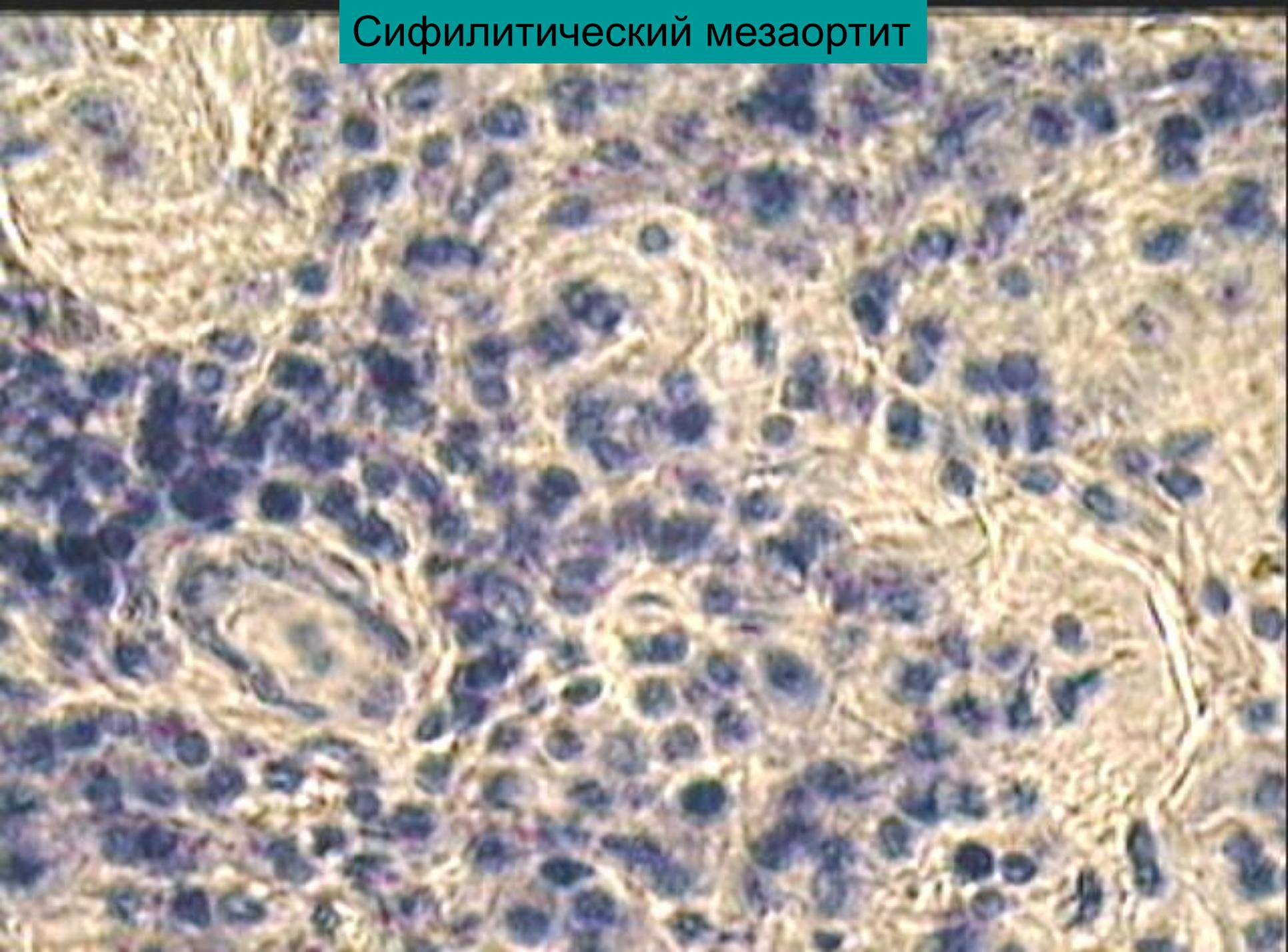

Сифилитический мезаортит (орсеин)



Сифилитический мезаортит (орсеин)

