

# Железисто-кистозная гиперплазия эндометрия



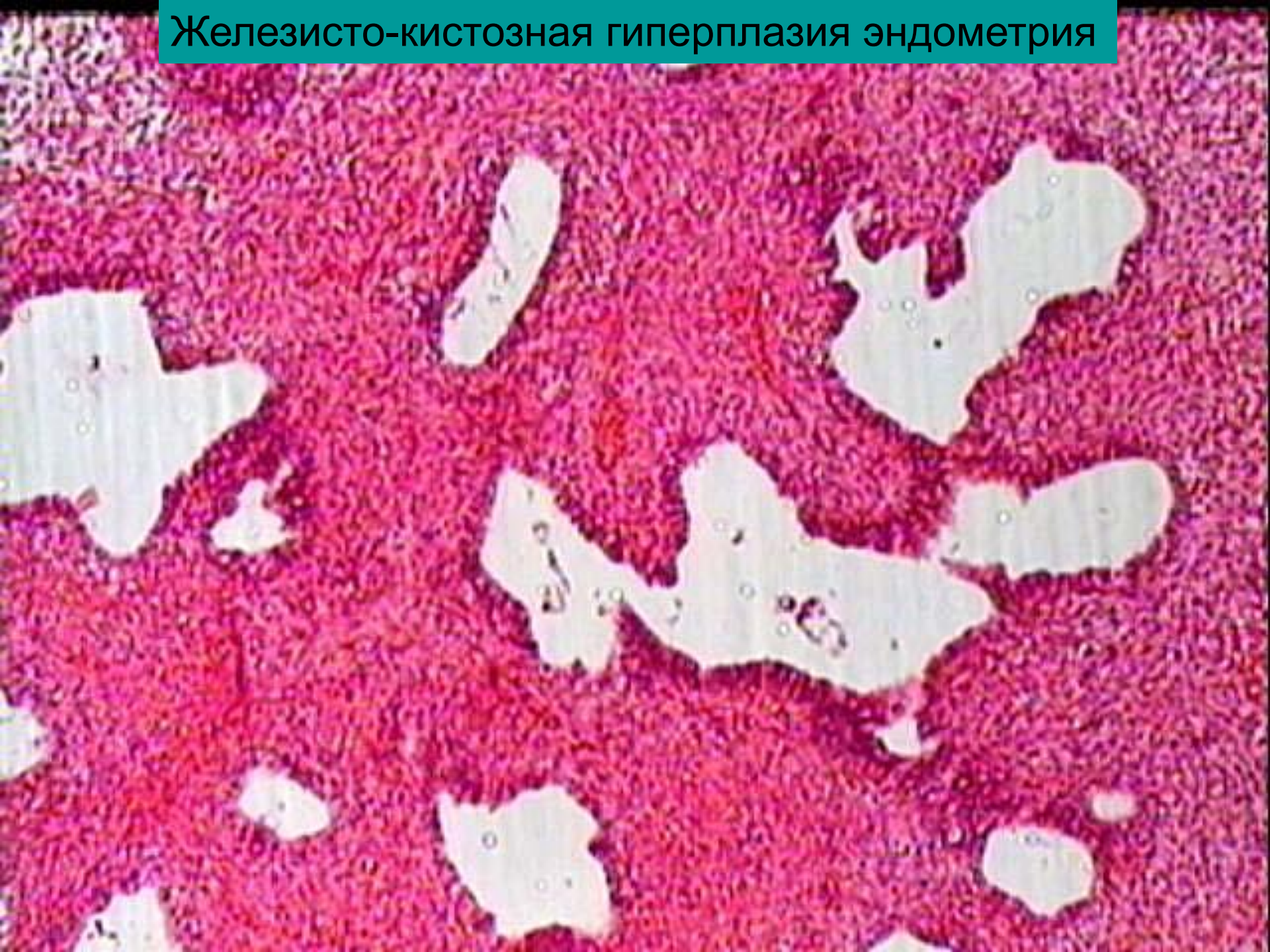

# Железисто-кистозная гиперплазия эндометрия





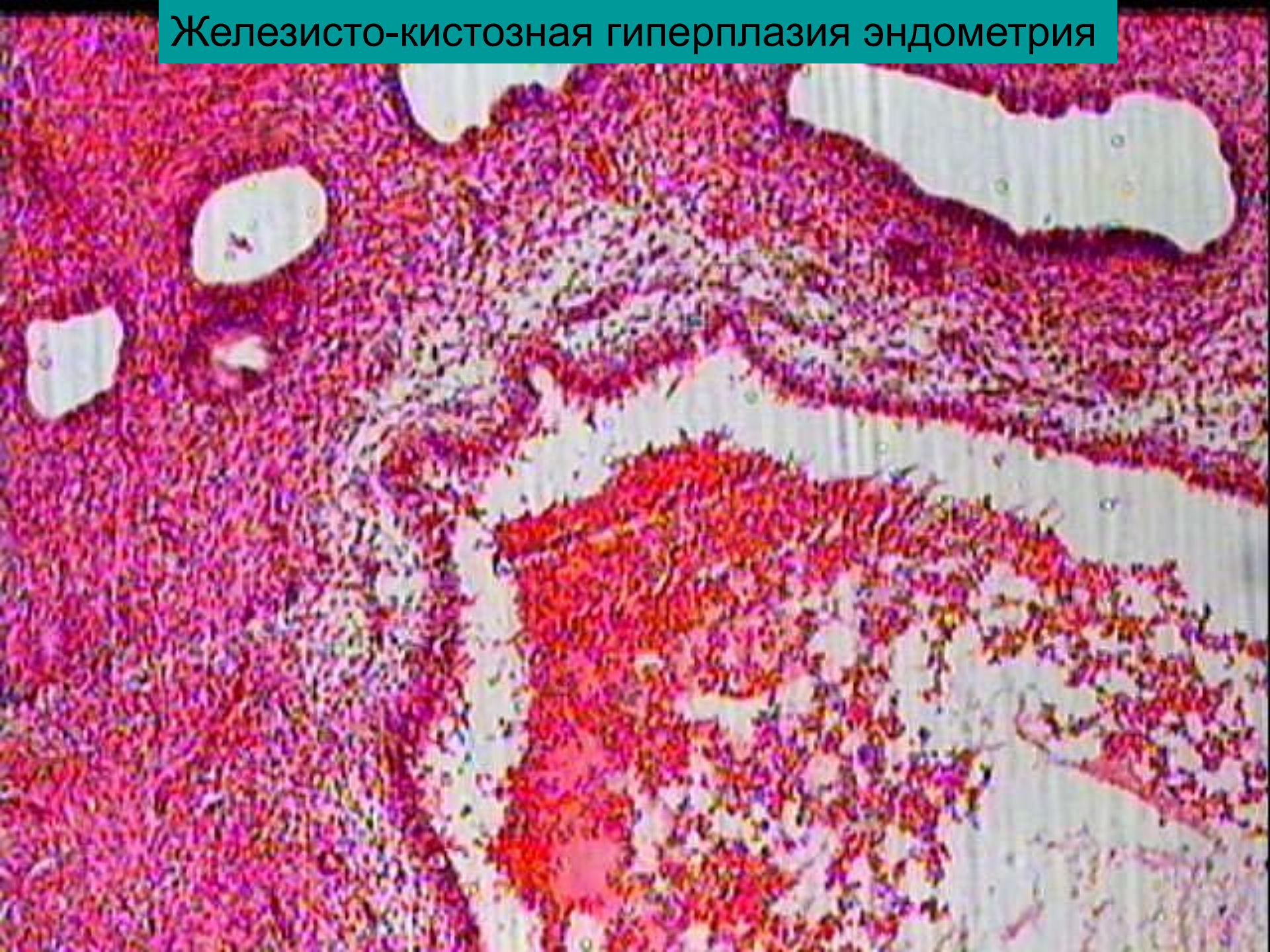

# Псевдоэрозия влагалищной порции шейки матки



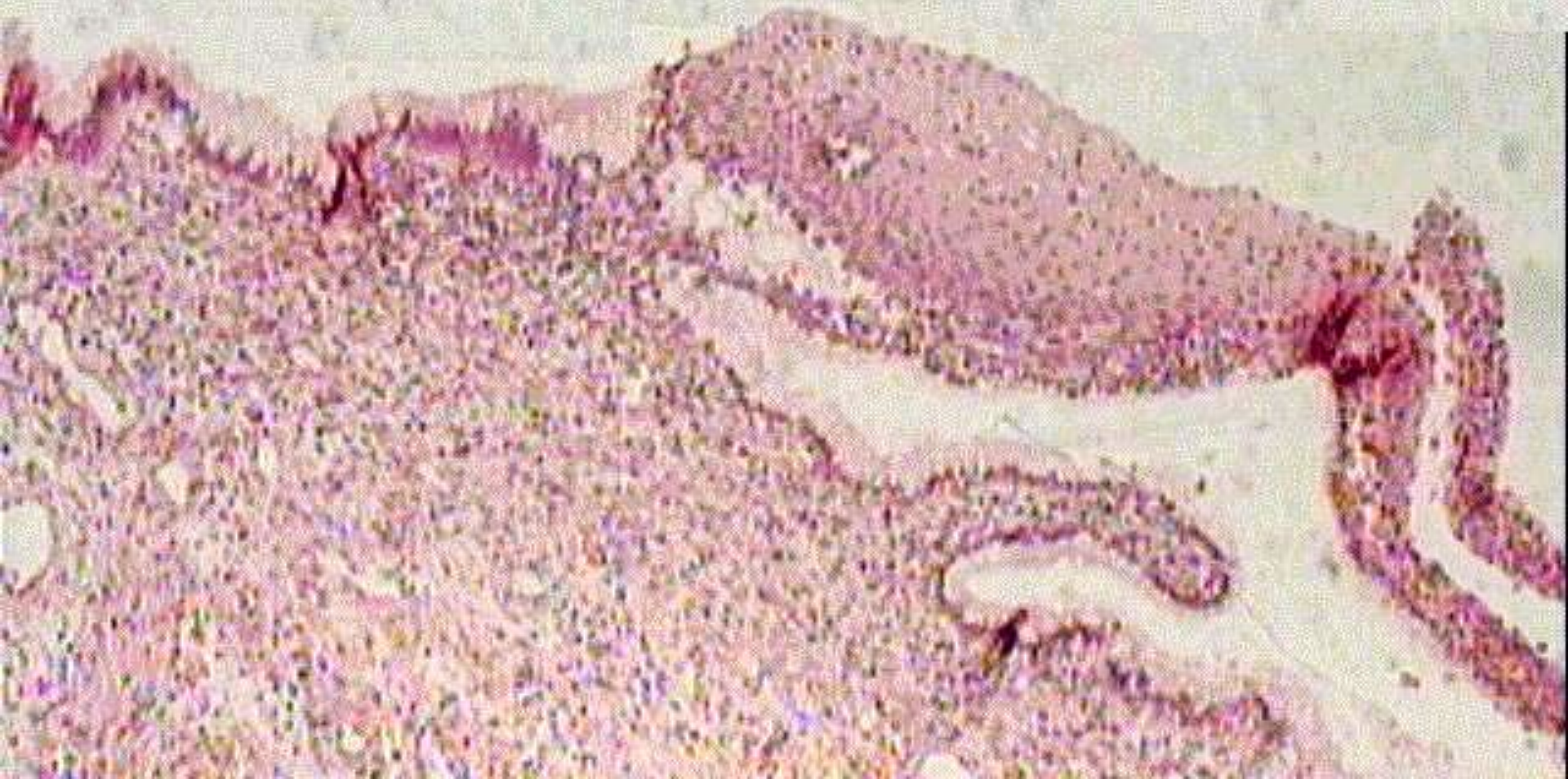

# Псевдоэрозия влагалищной порции шейки матки





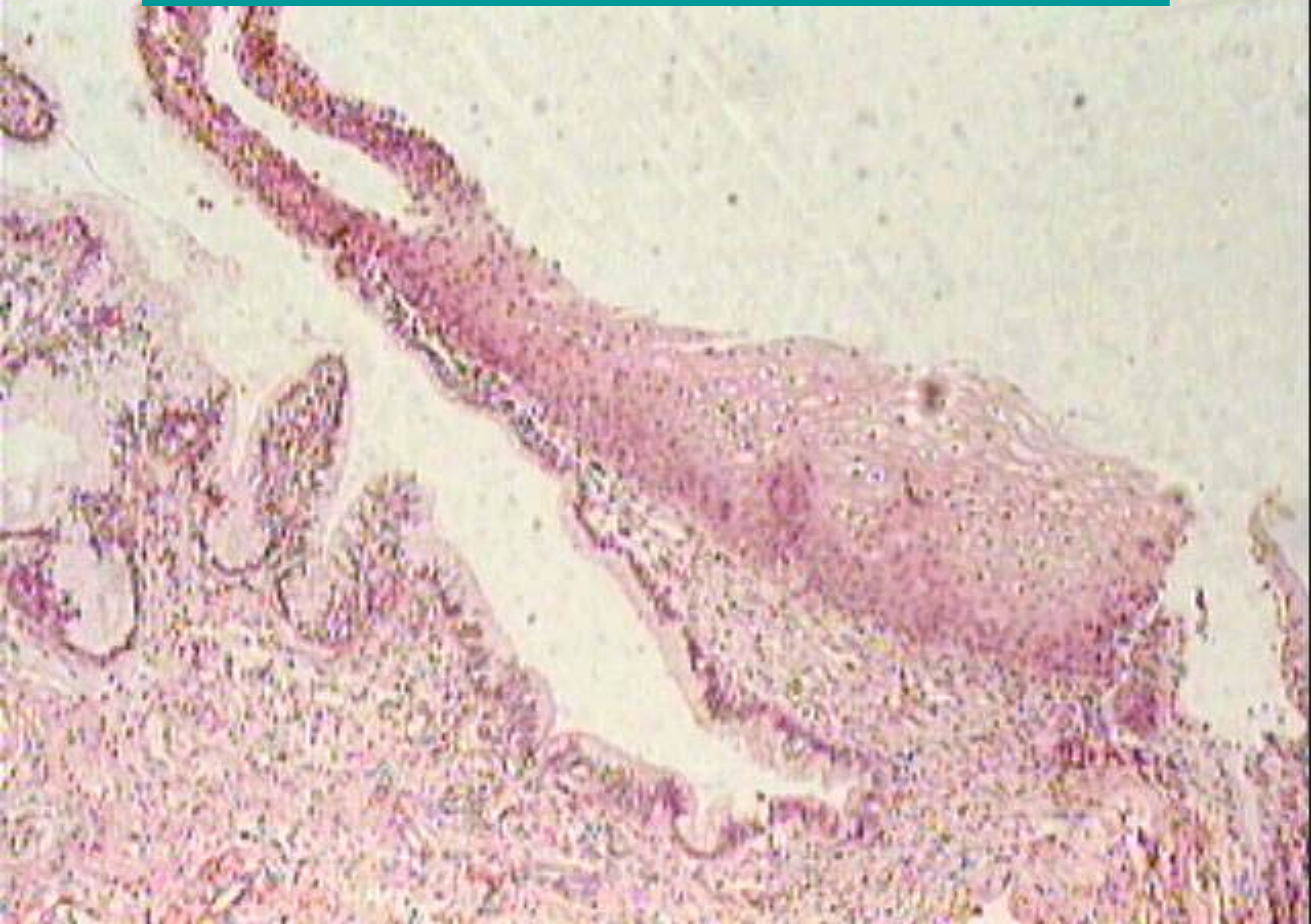

# Псевдоэрозия влагалищной порции шейки матки





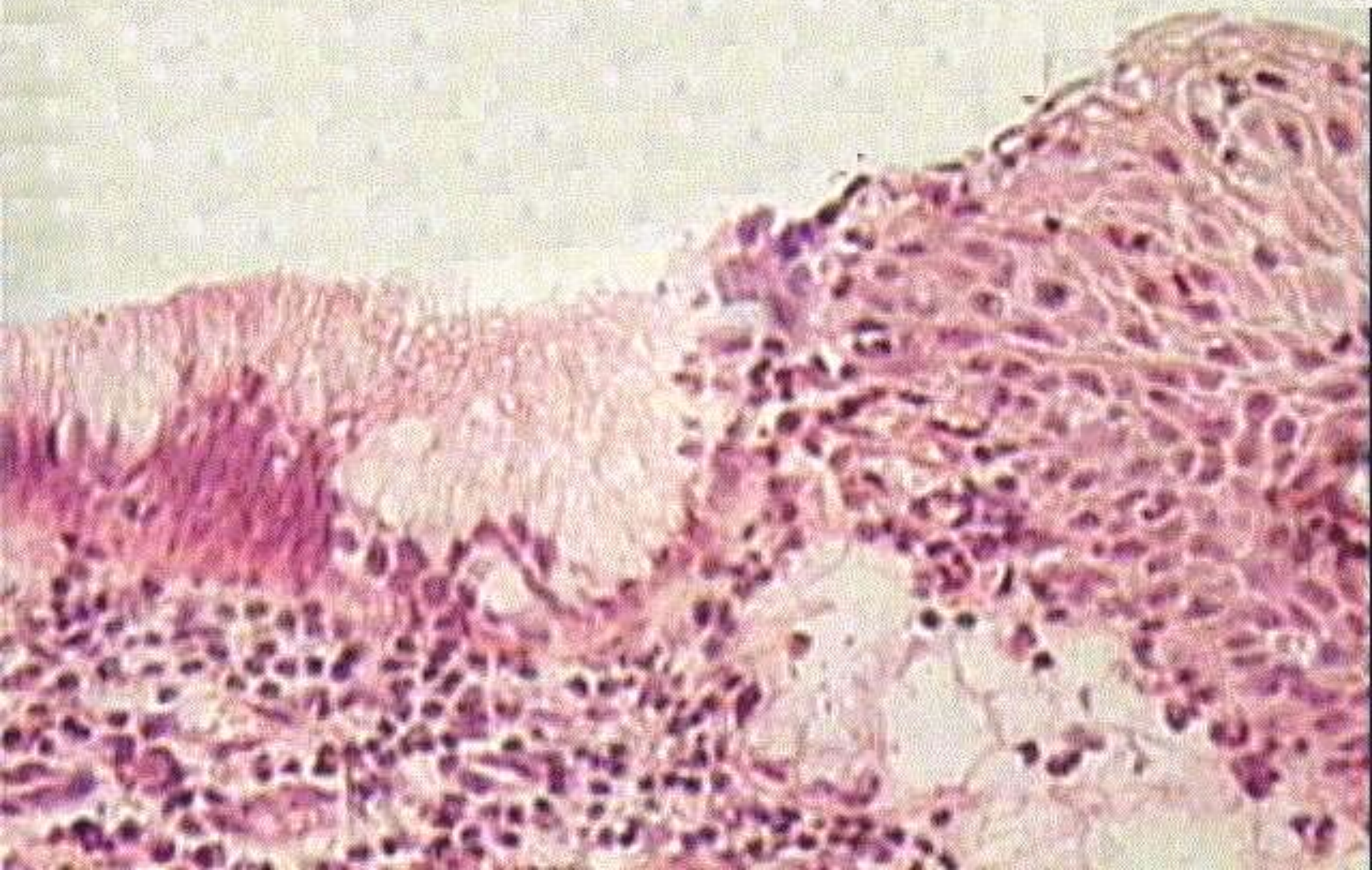

# Внематочная (трубная) беременность





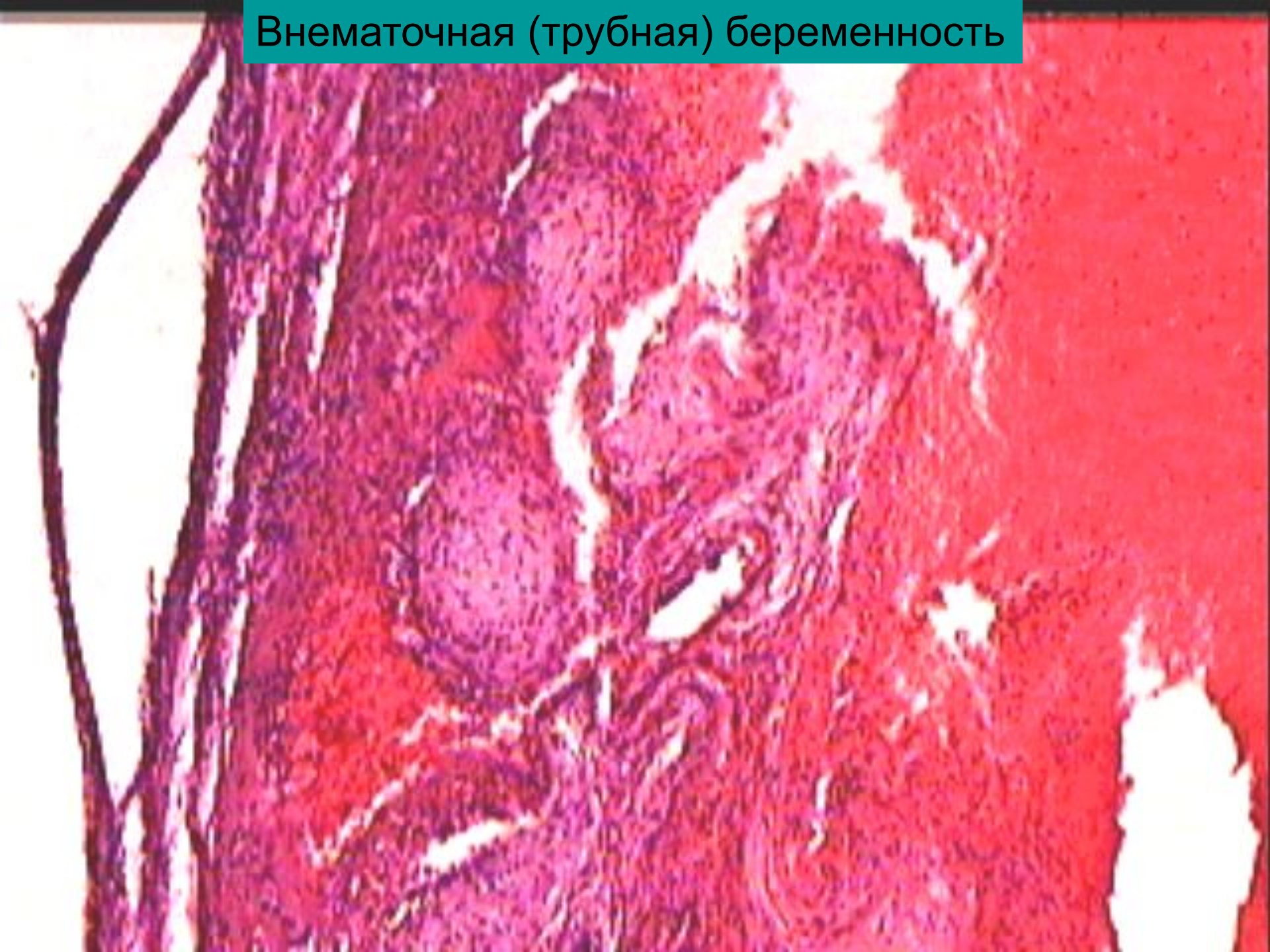

# Внематочная (трубная) беременность





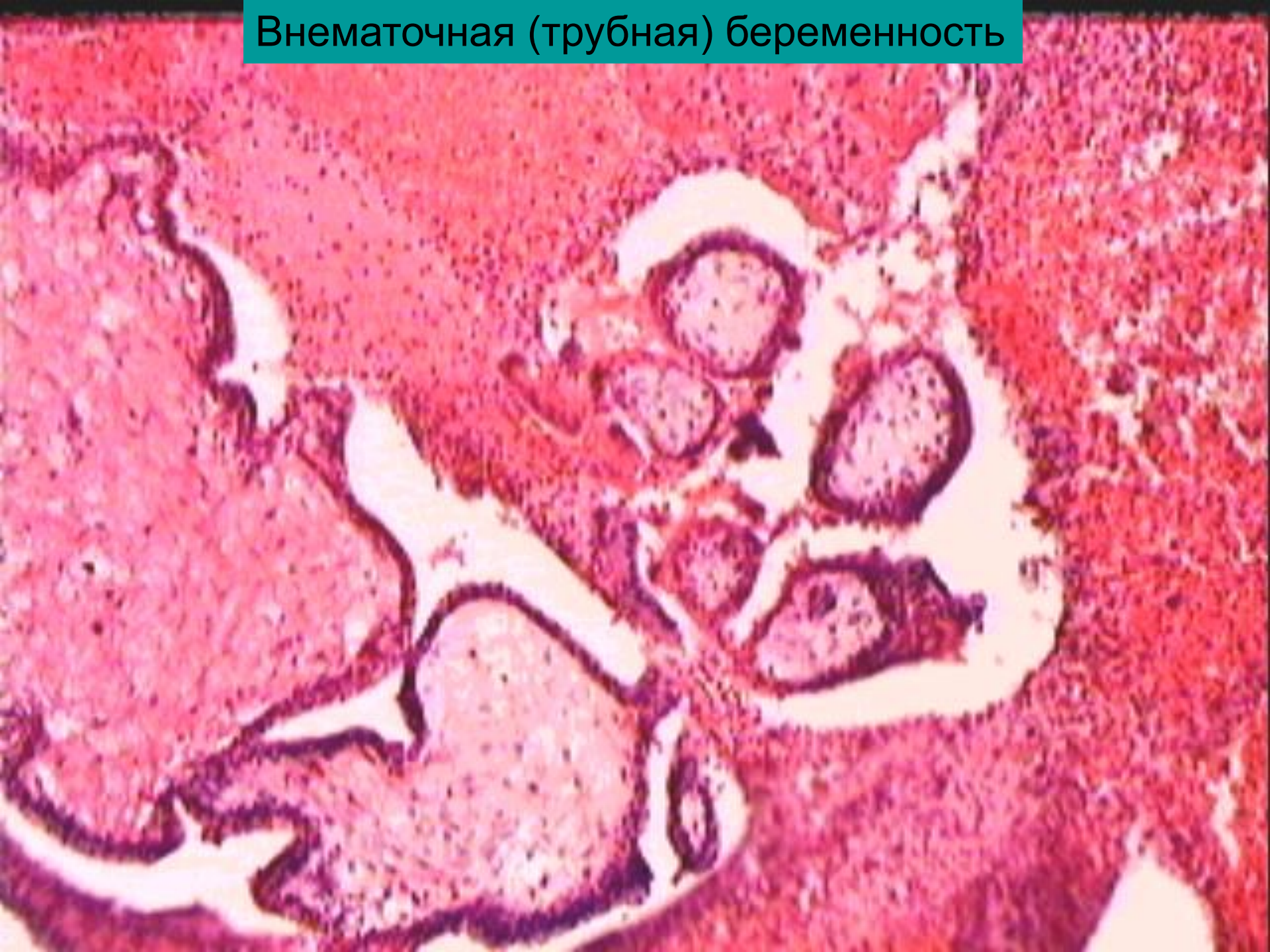

# Внематочная (трубная) беременность





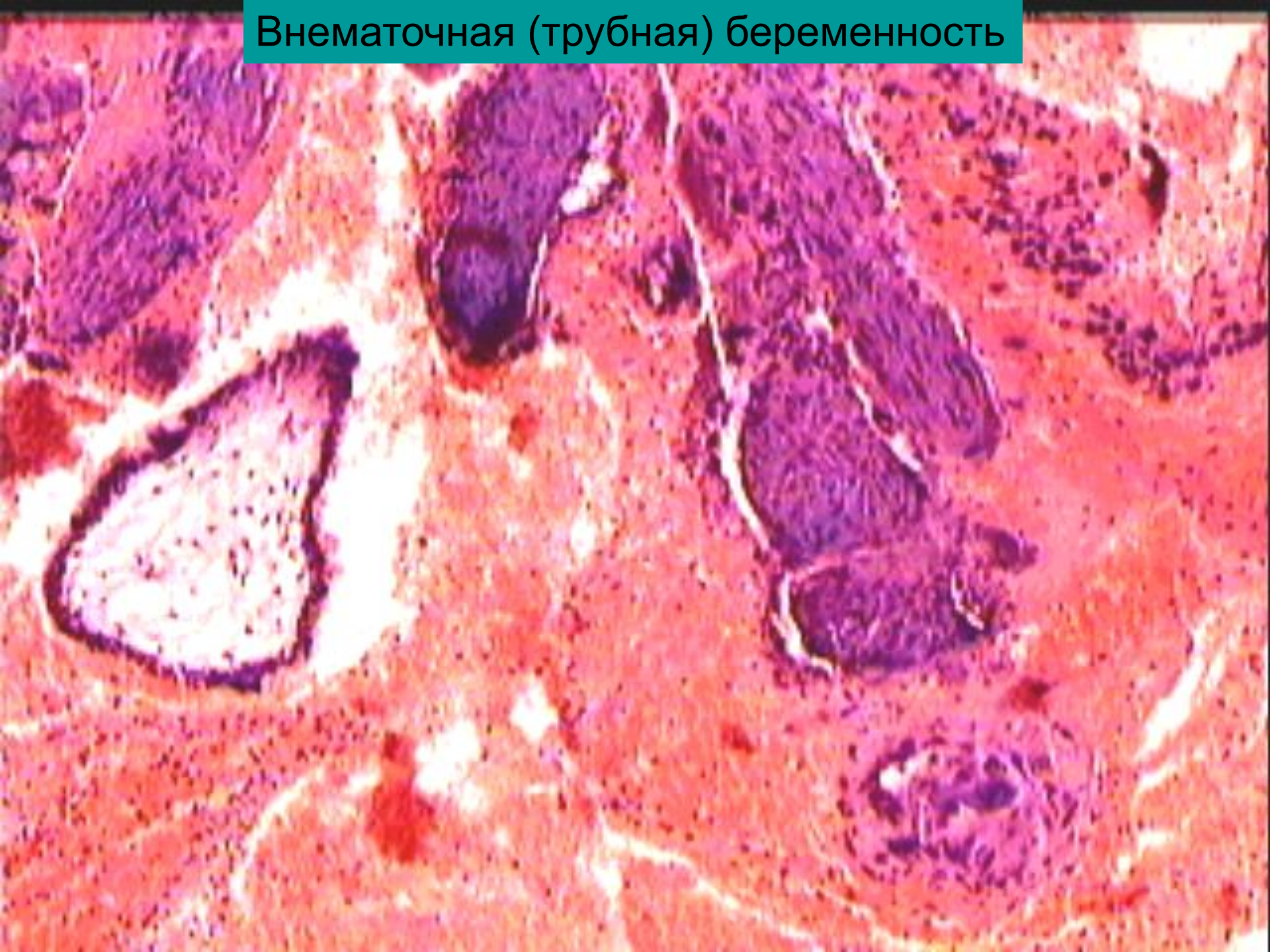

# Внематочная (трубная) беременность





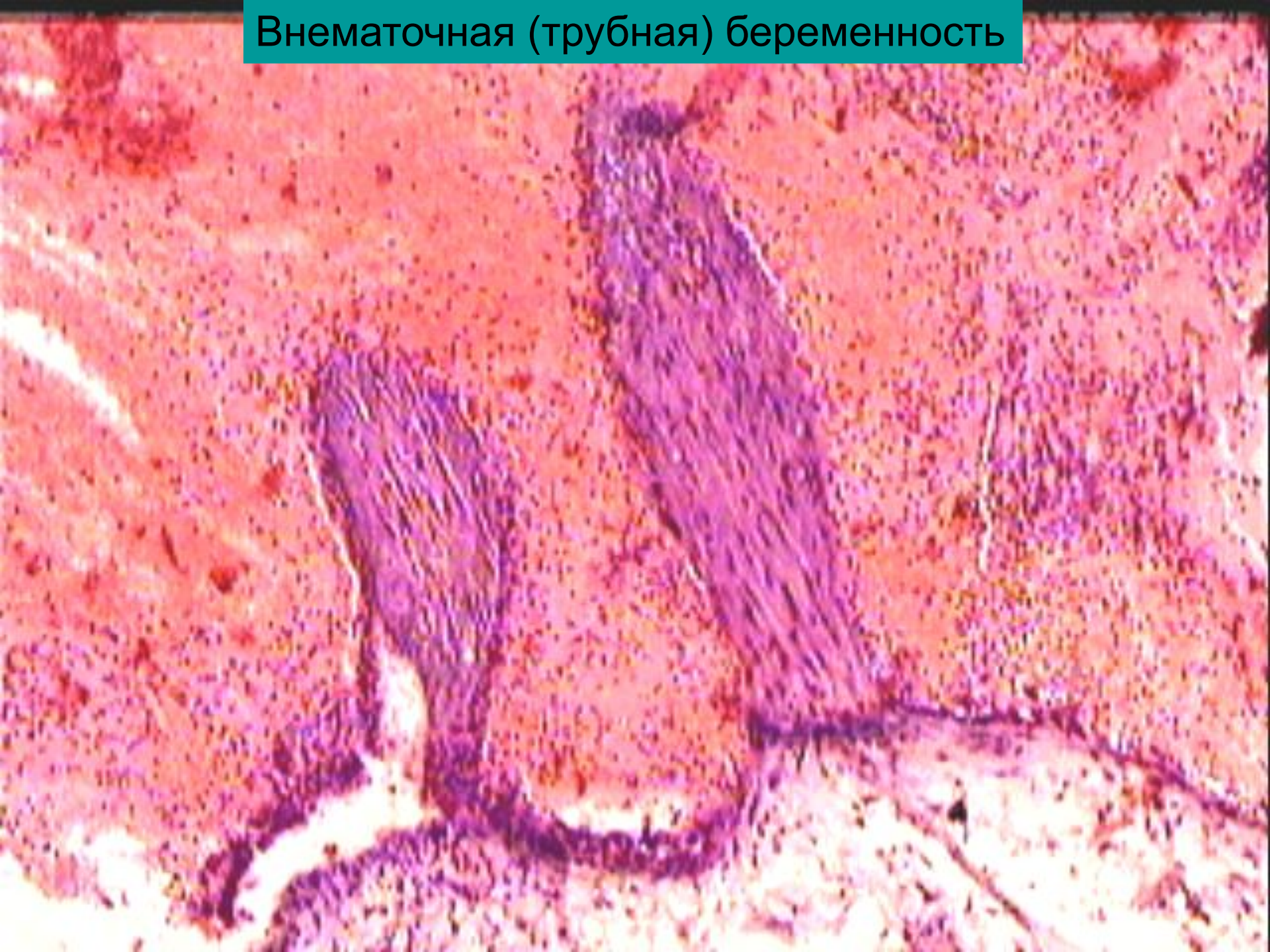

# Внематочная (трубная) беременность





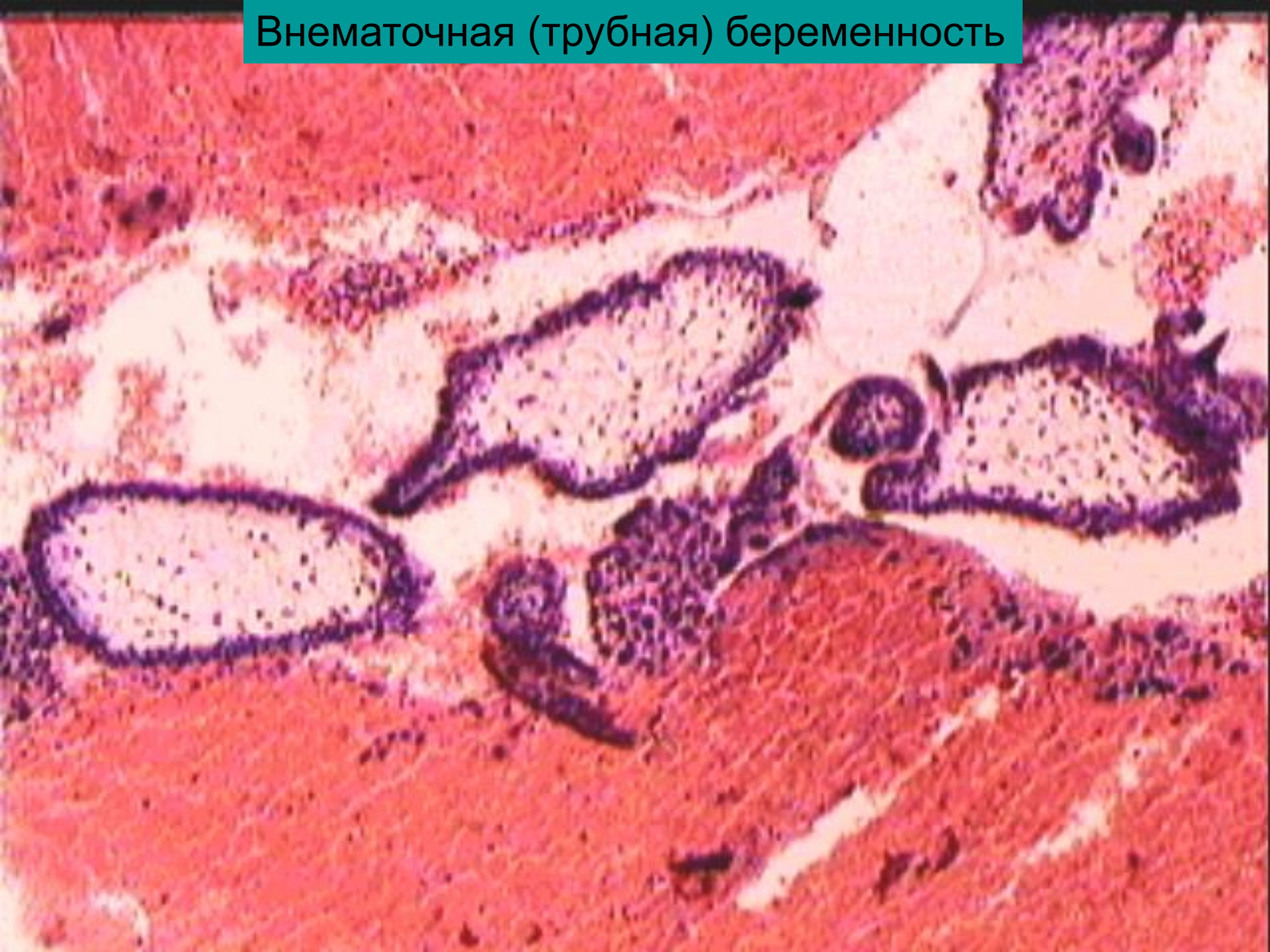

# Внематочная (трубная) беременность



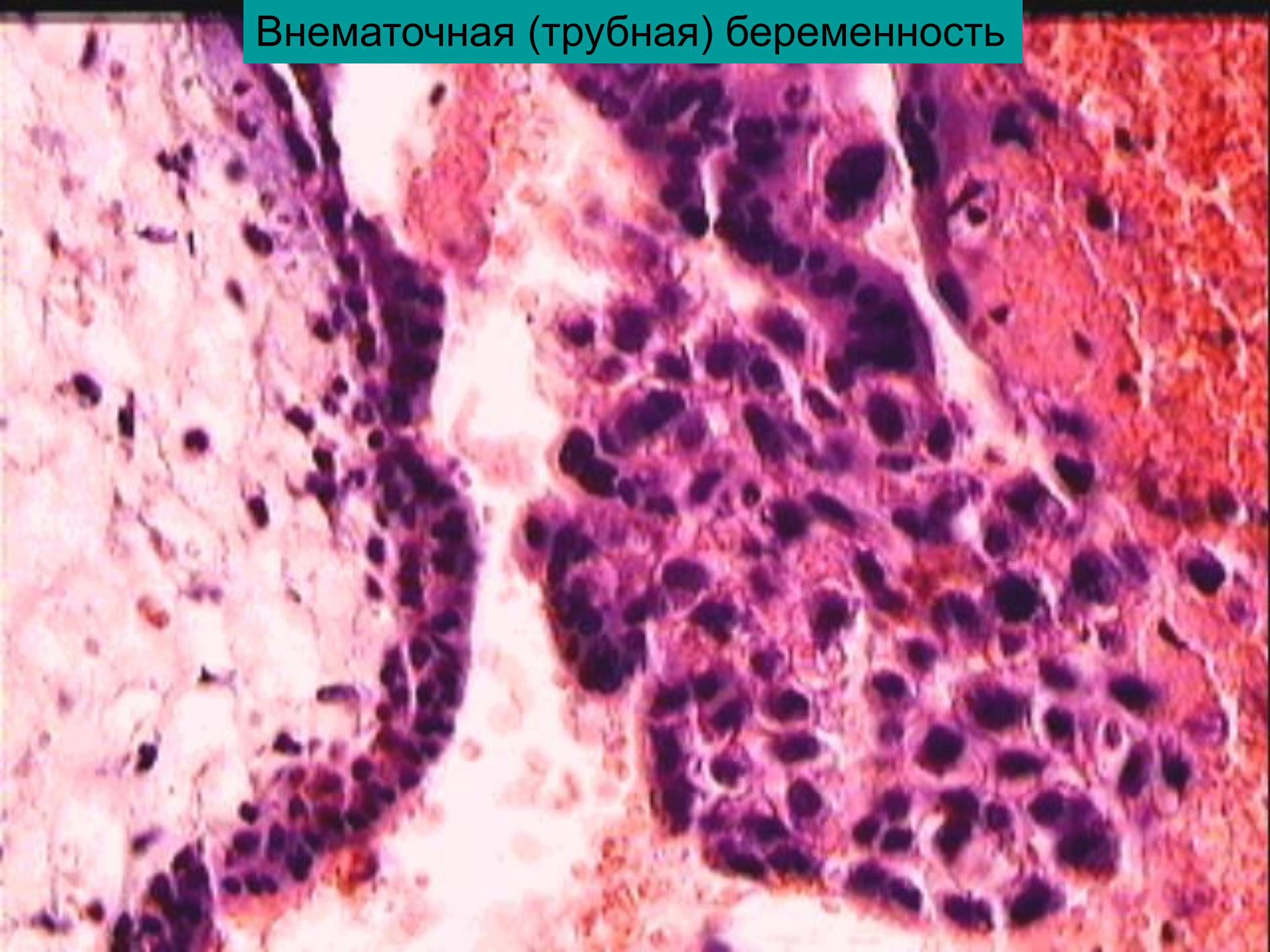

# Непролиферирующий пузырьный занос





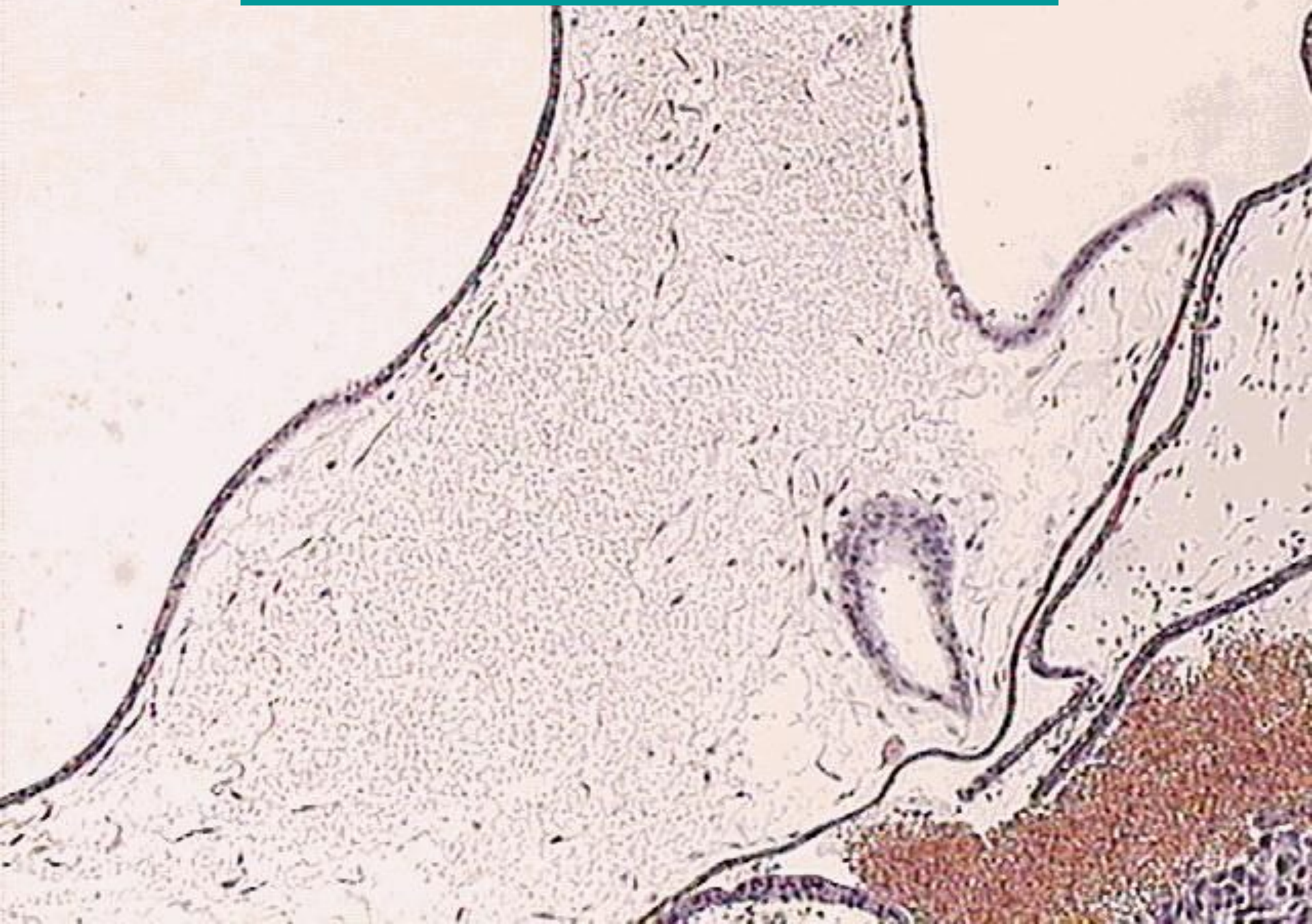

Непролиферирующий пузырьный занос



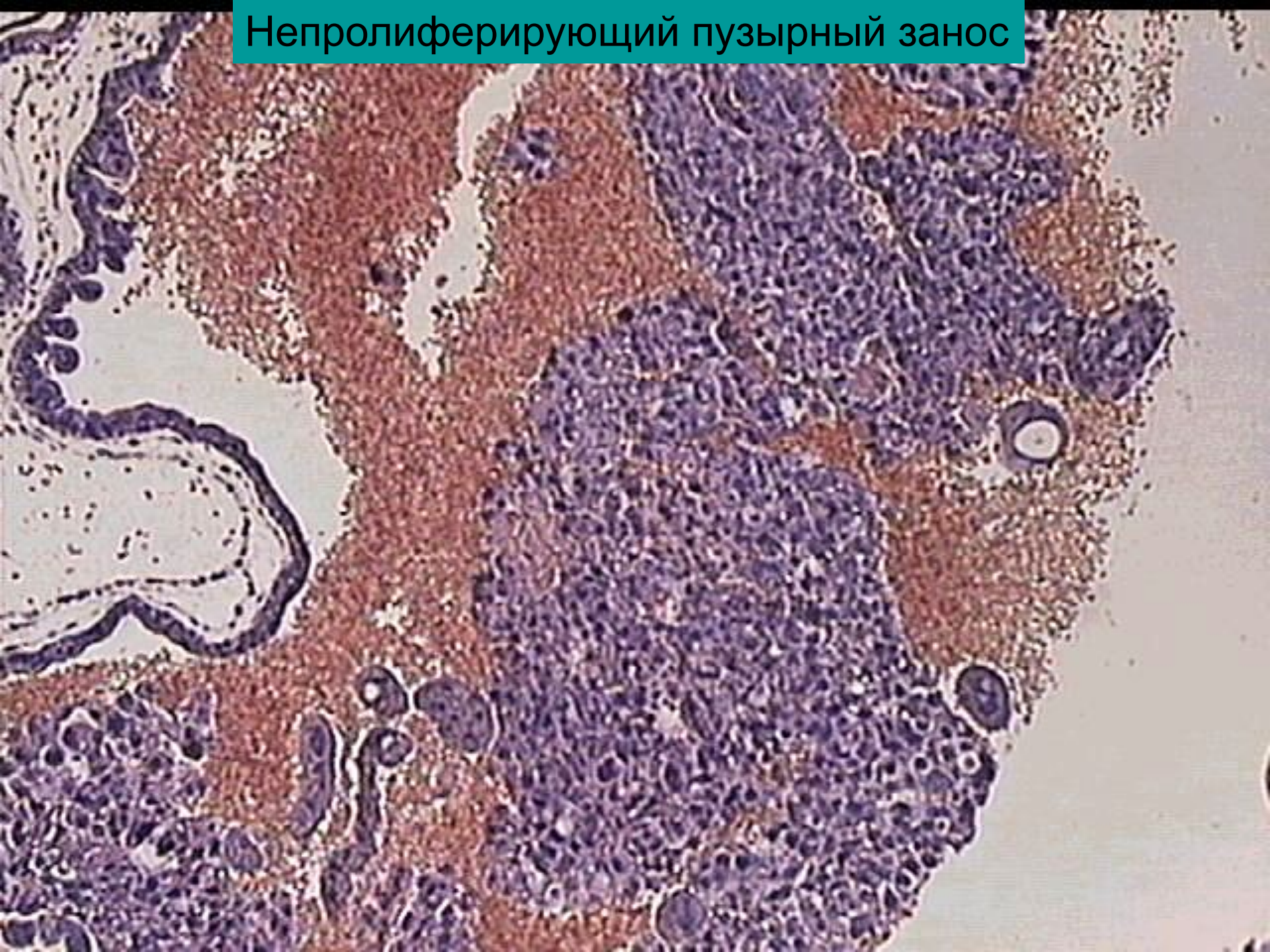

# Проллиферирующий пузырьный занос



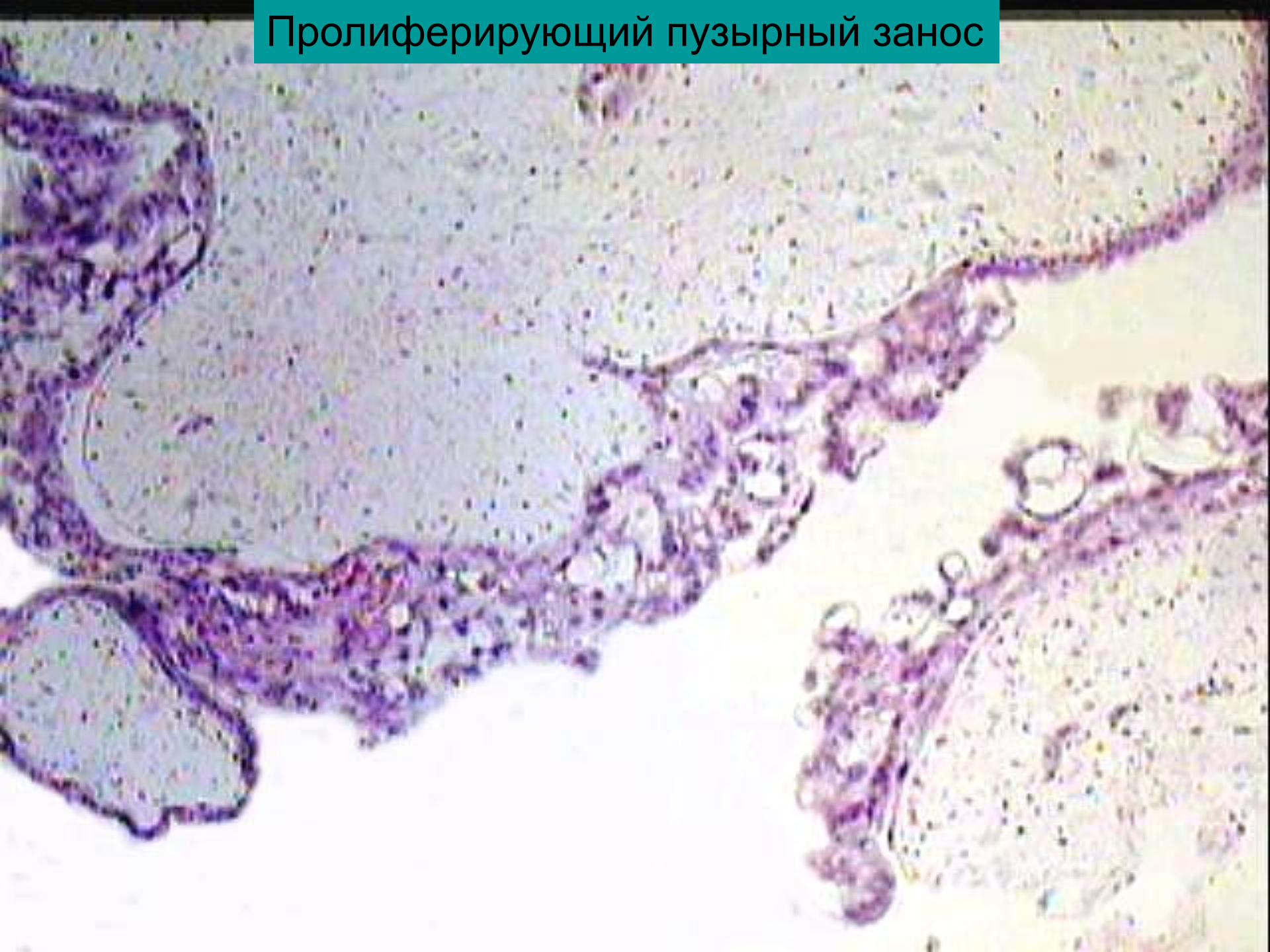

# Пролиферирующий пузырьный занос



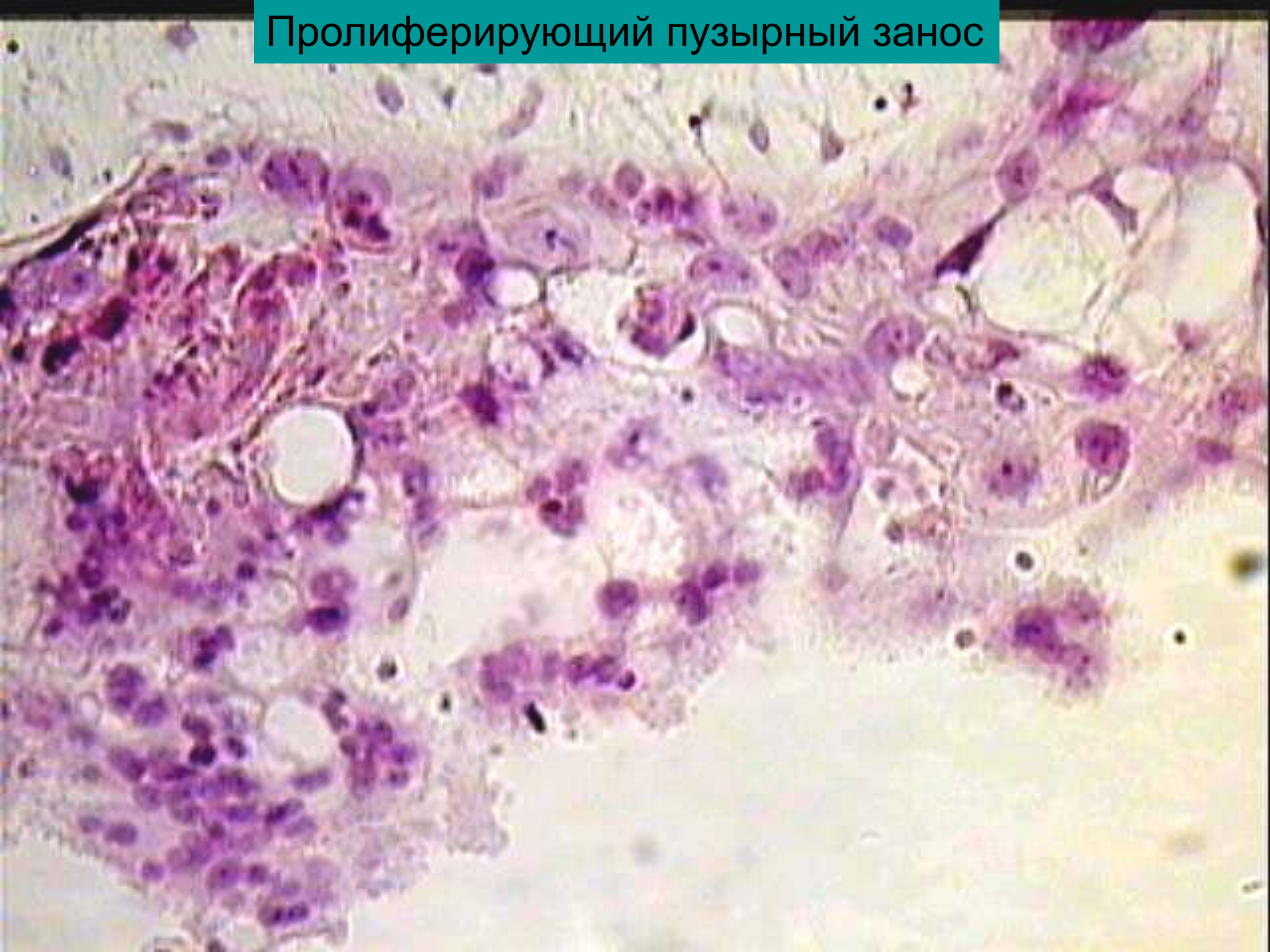

# Хорионэпителиома



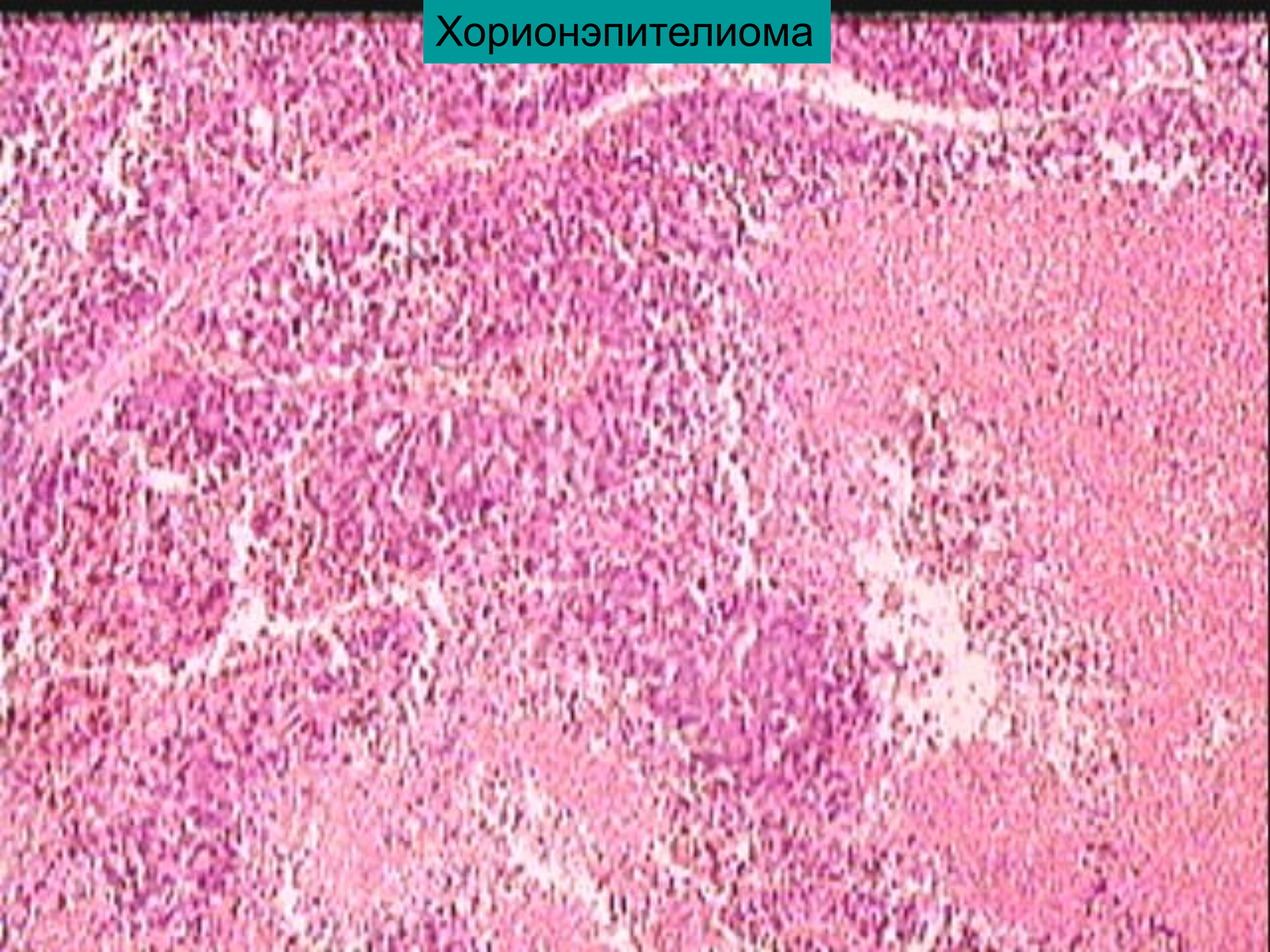

# Хорионэпителиома



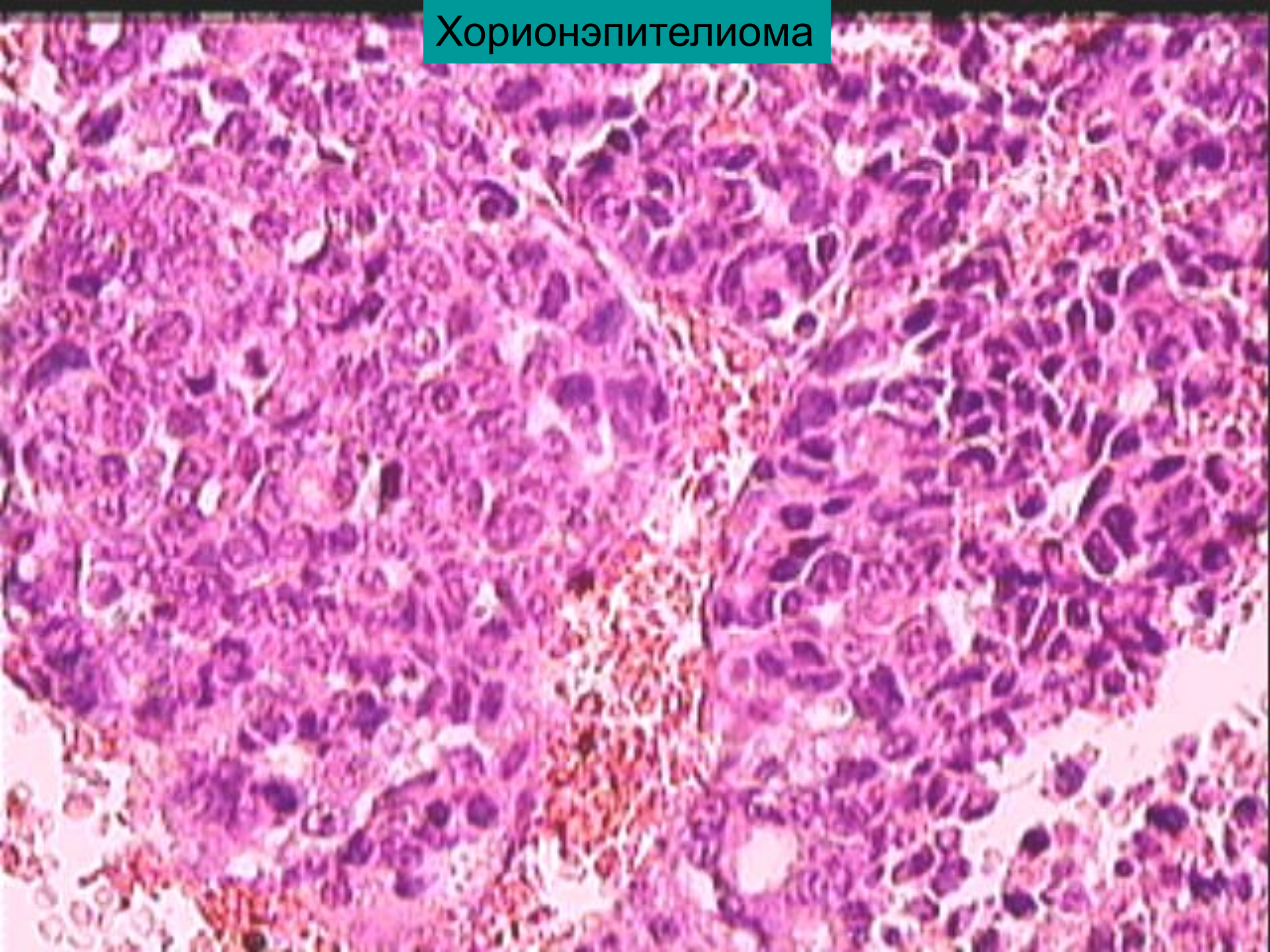

# Хорионэпителиома



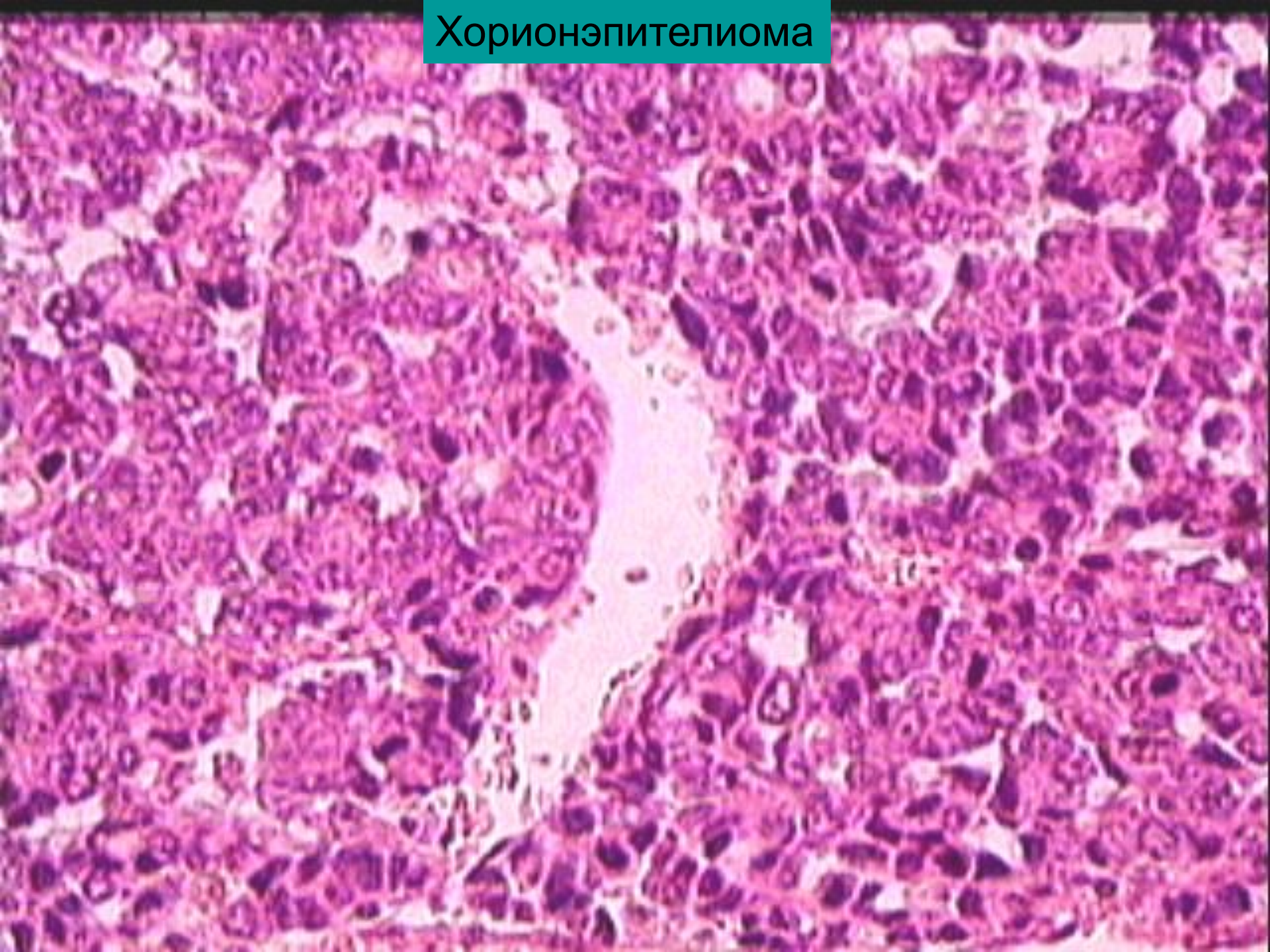

# Хорионэпителиома





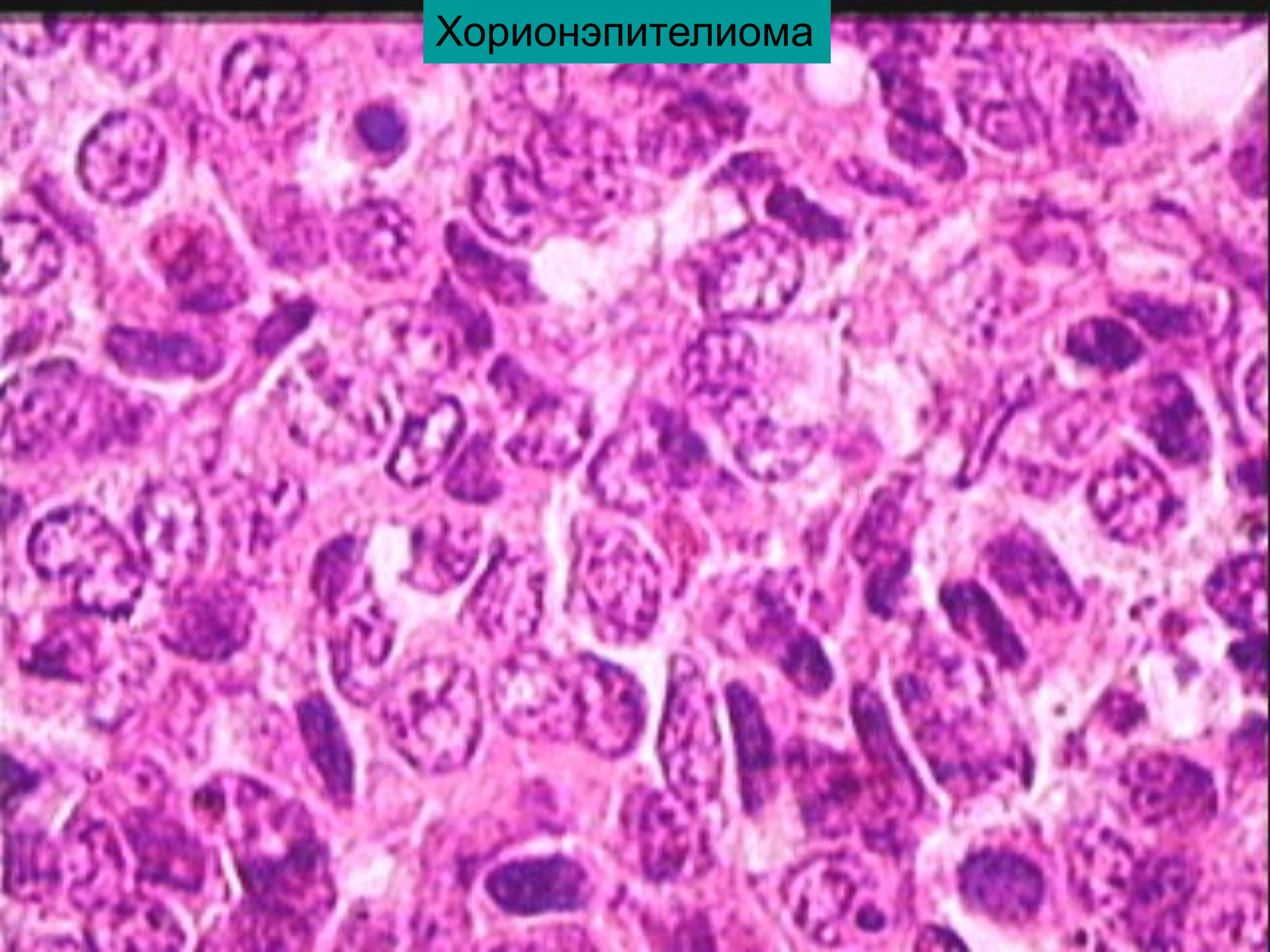

# Хорионэпителиома





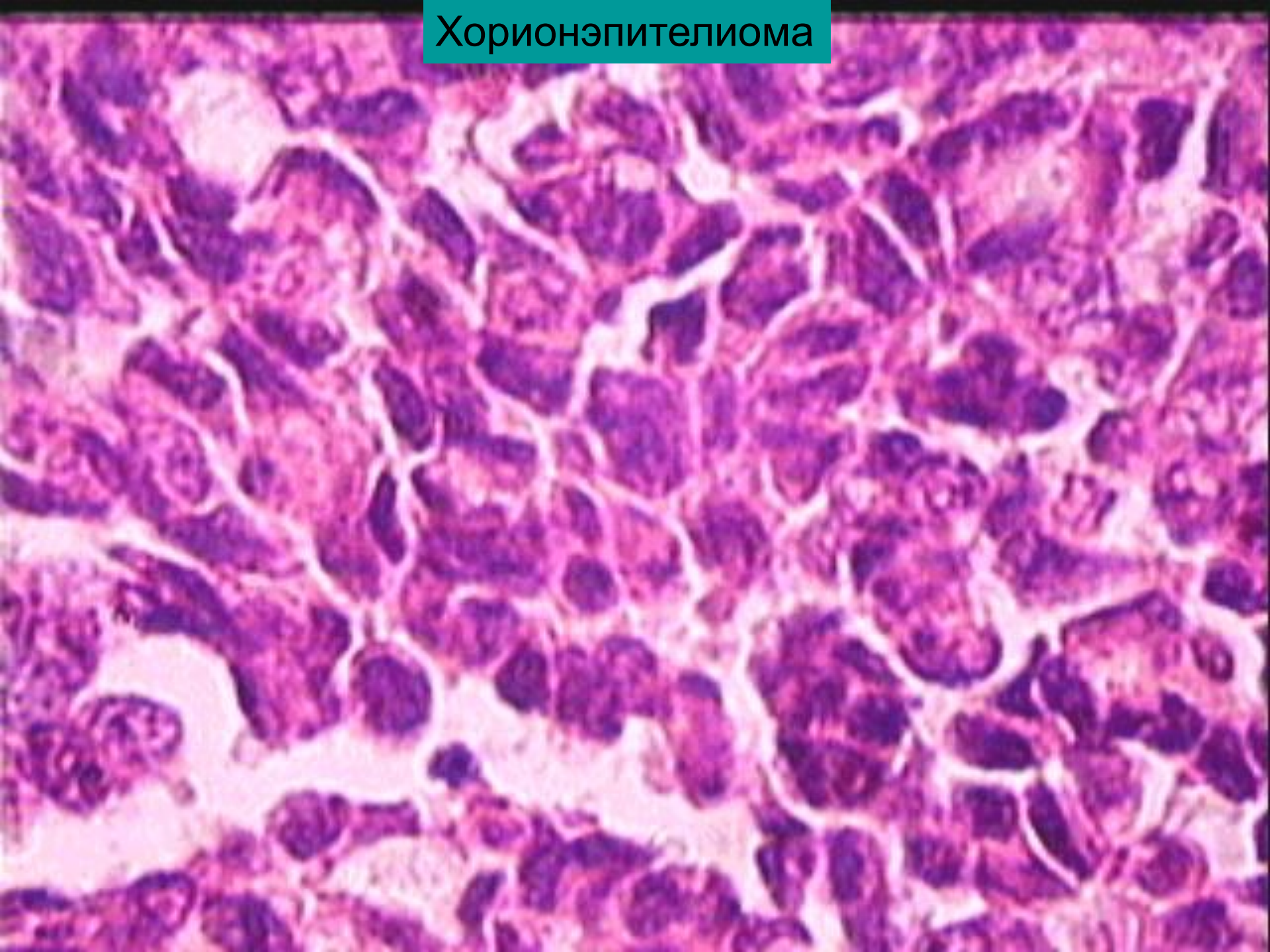

# Периканаликулярная аденома молочной железы



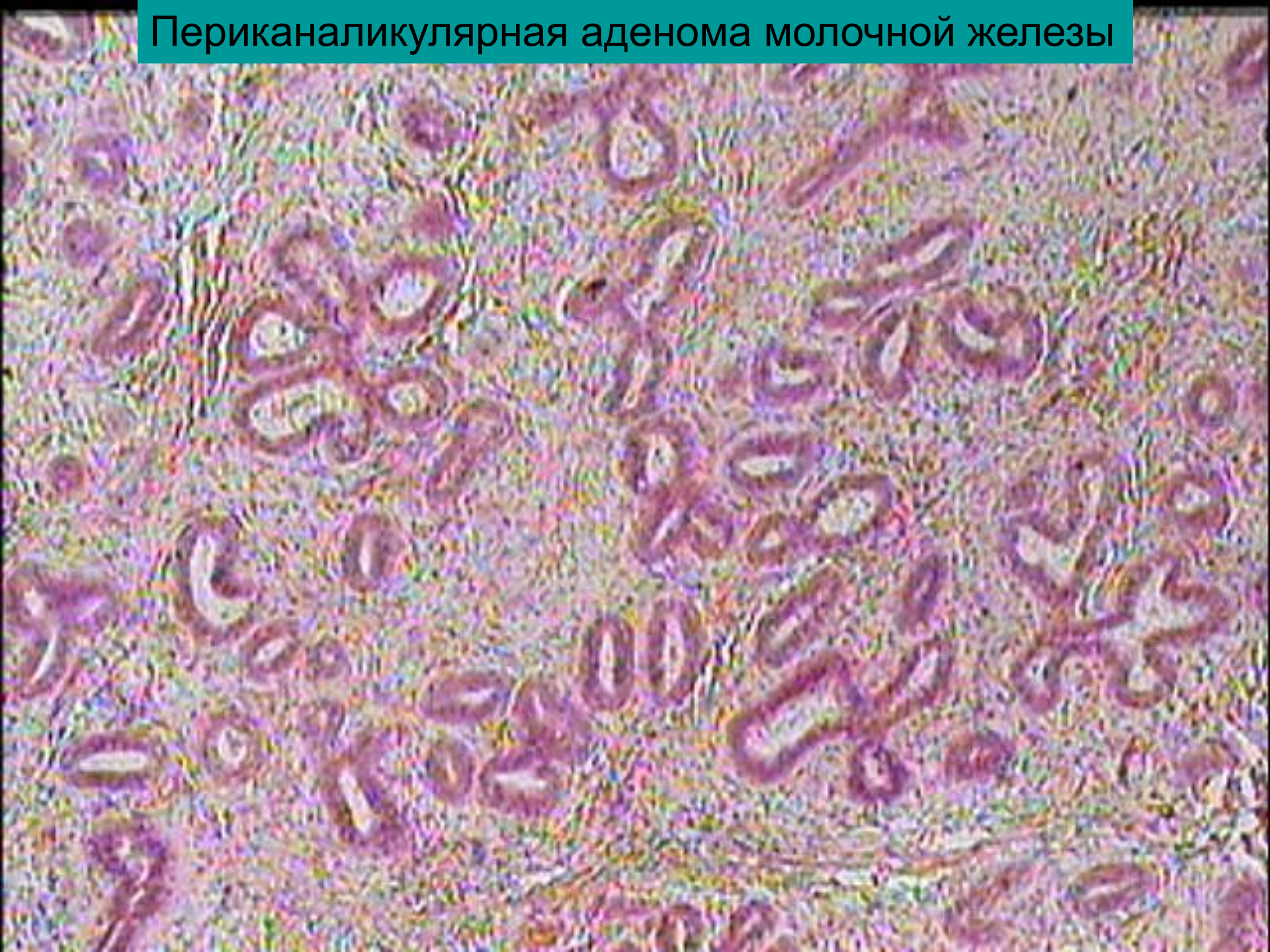

# Интраканаликулярная аденома молочной железы





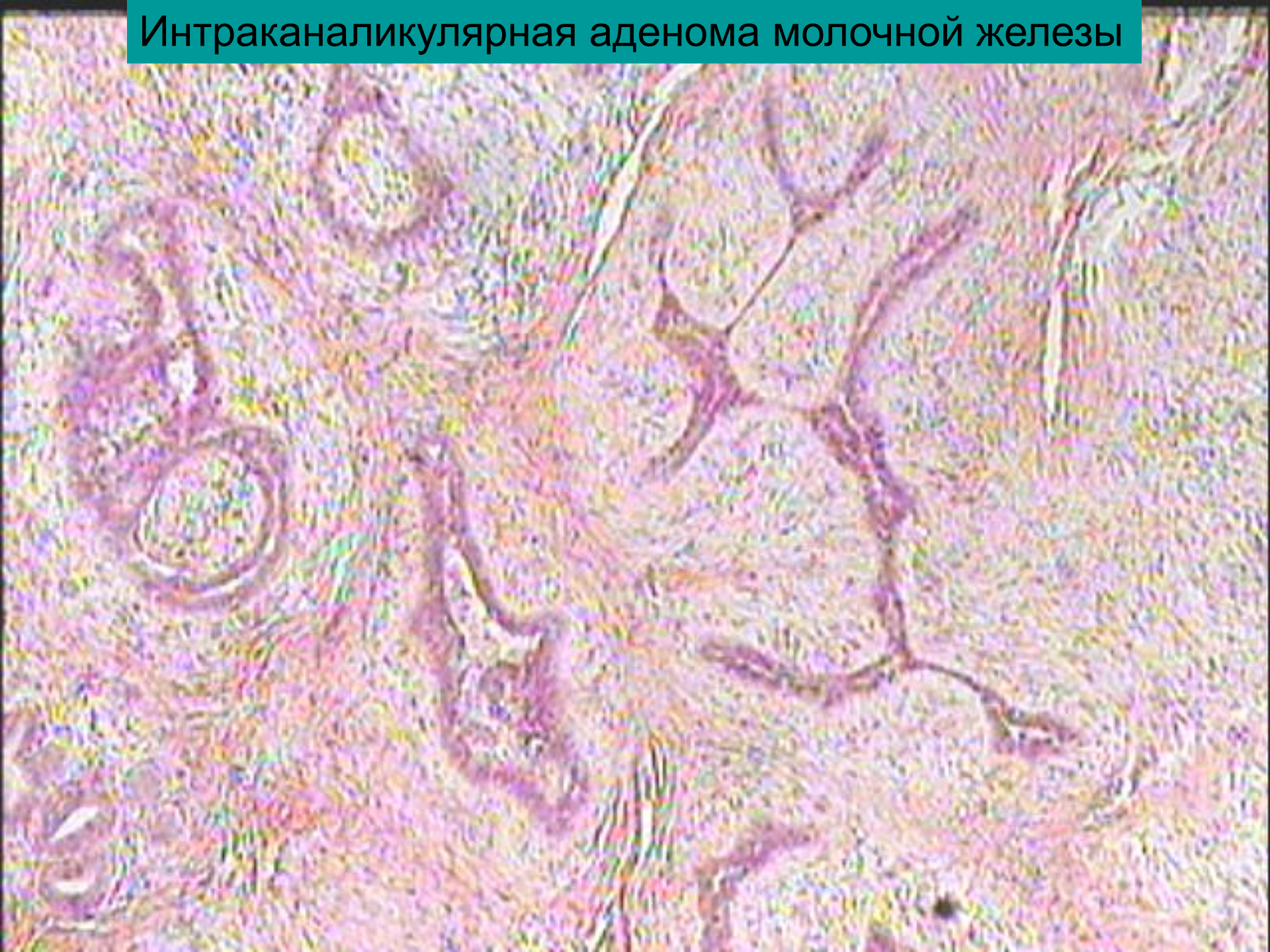

# Протоковый рак молочной железы





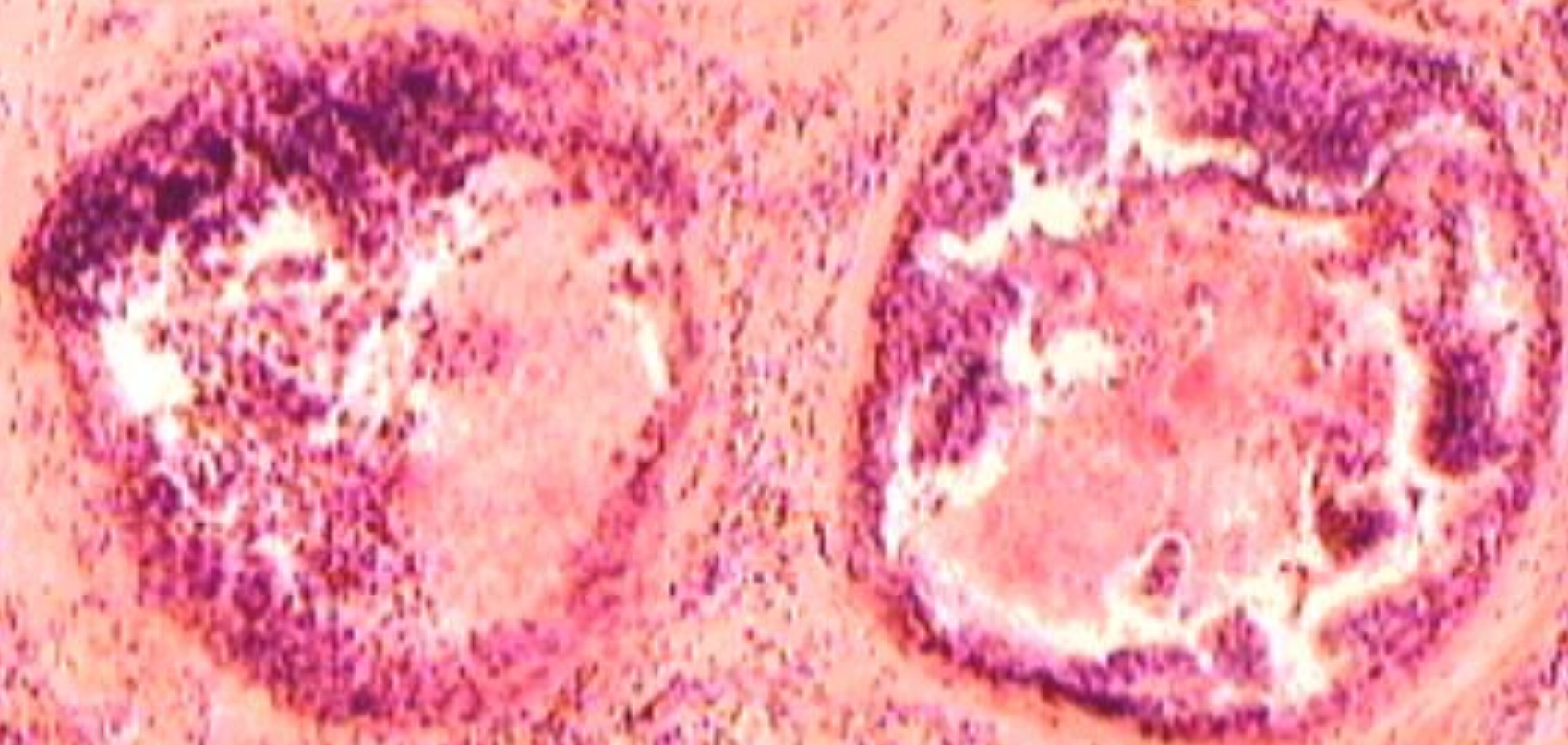

# Протоковый рак молочной железы





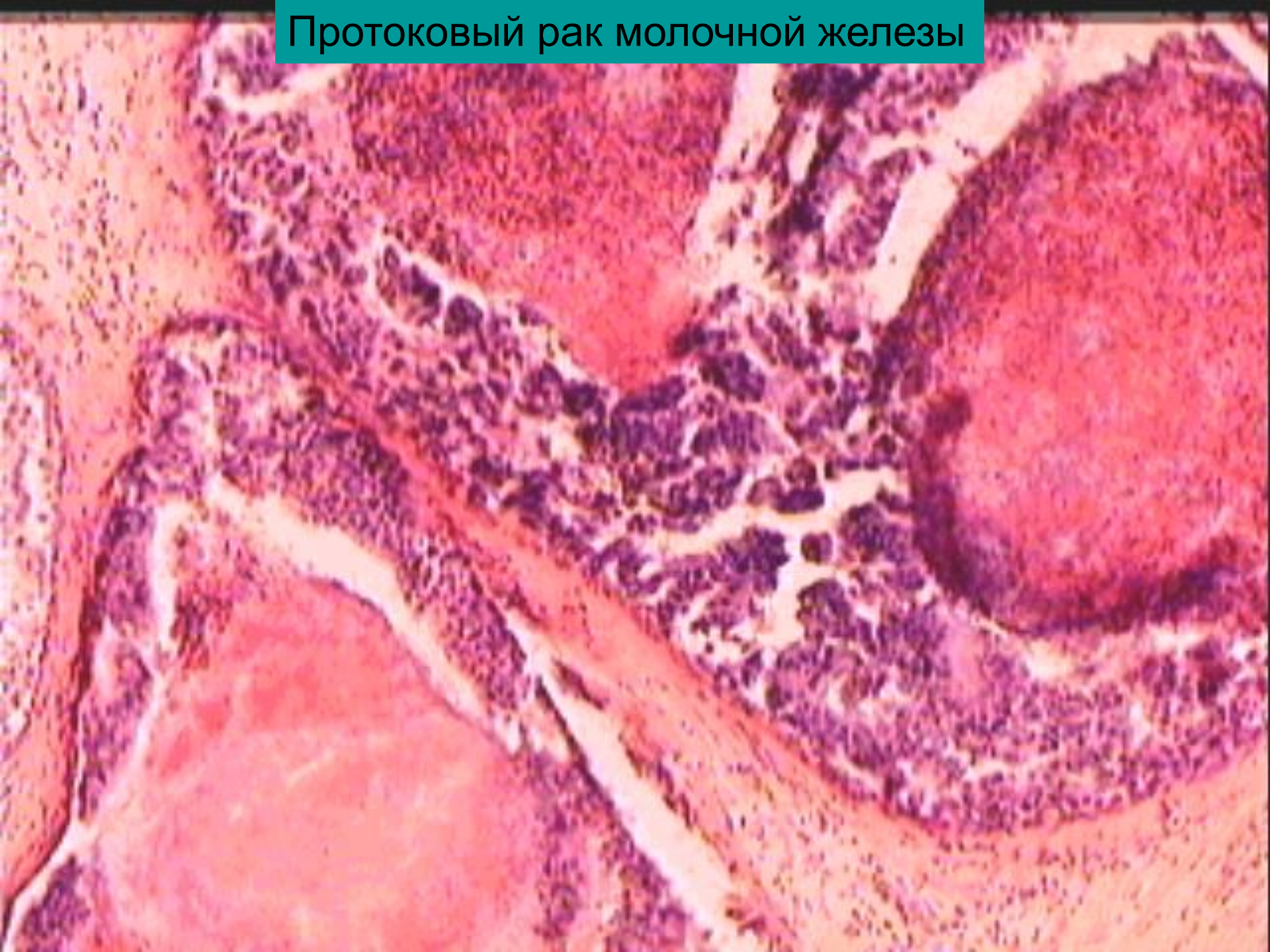

Протоковый рак молочной железы



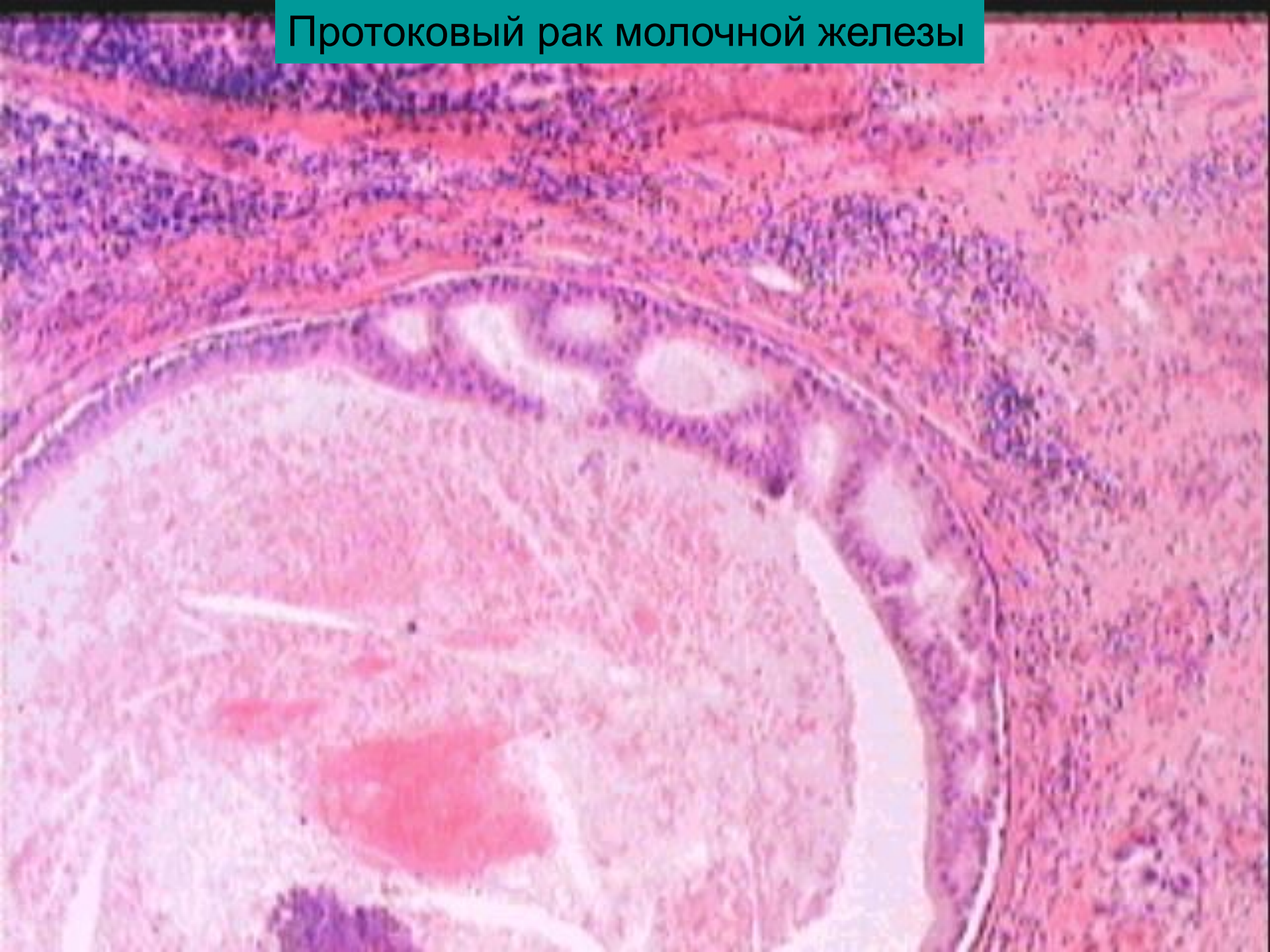

# Протоковый рак молочной железы





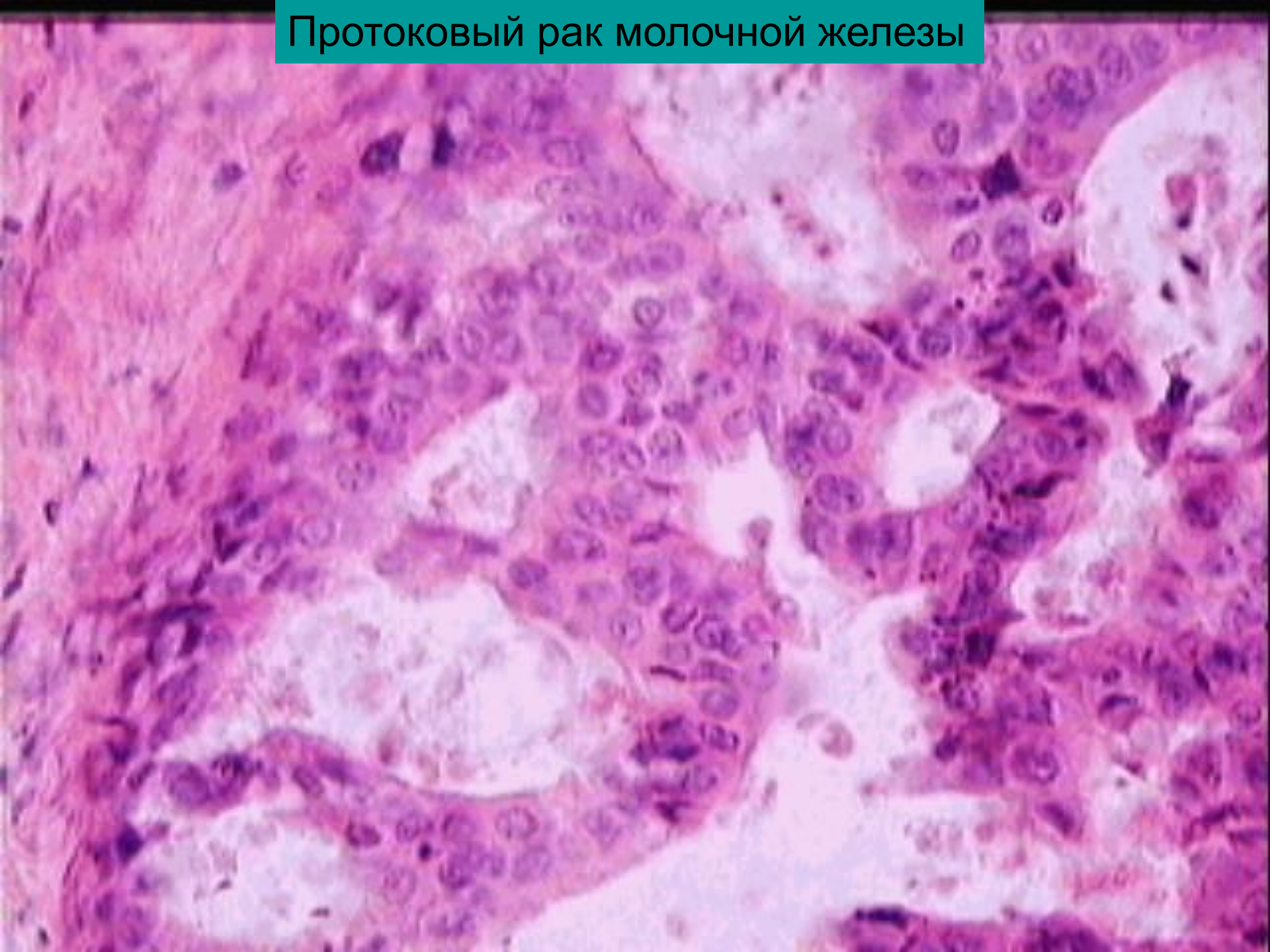

# Протоковый рак молочной железы





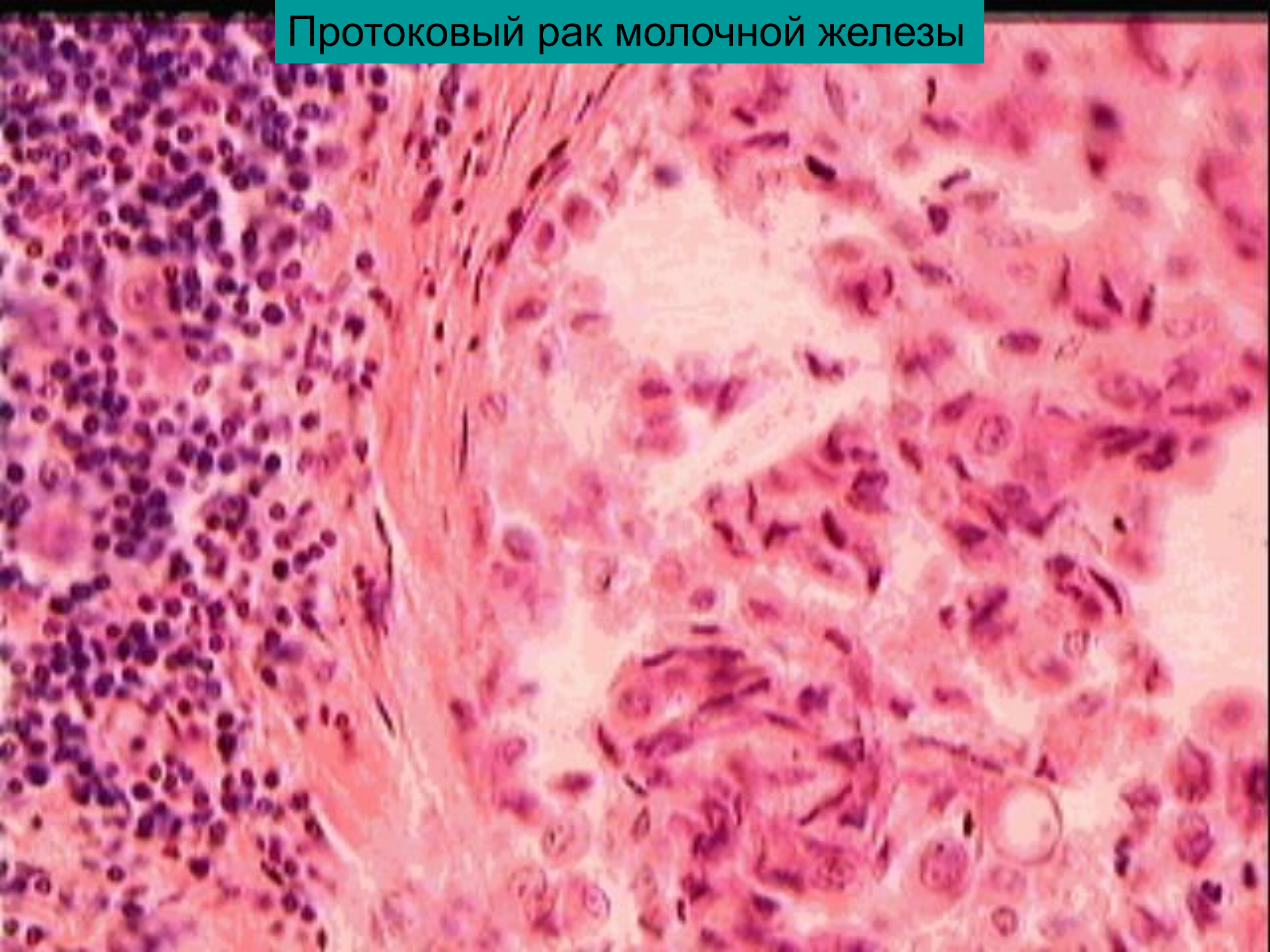

# Протоковый рак молочной железы

