# Дно кариозной полости в дентине



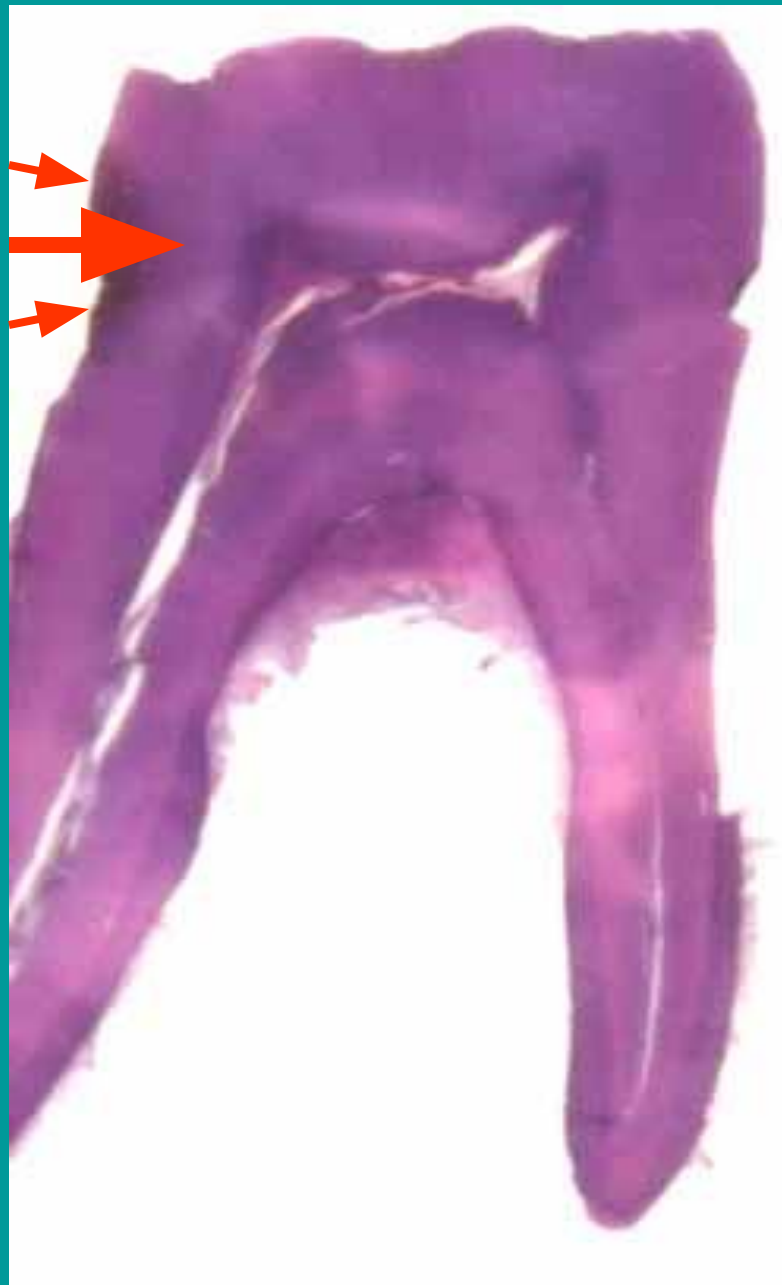

Дно кариозной полости в дентине





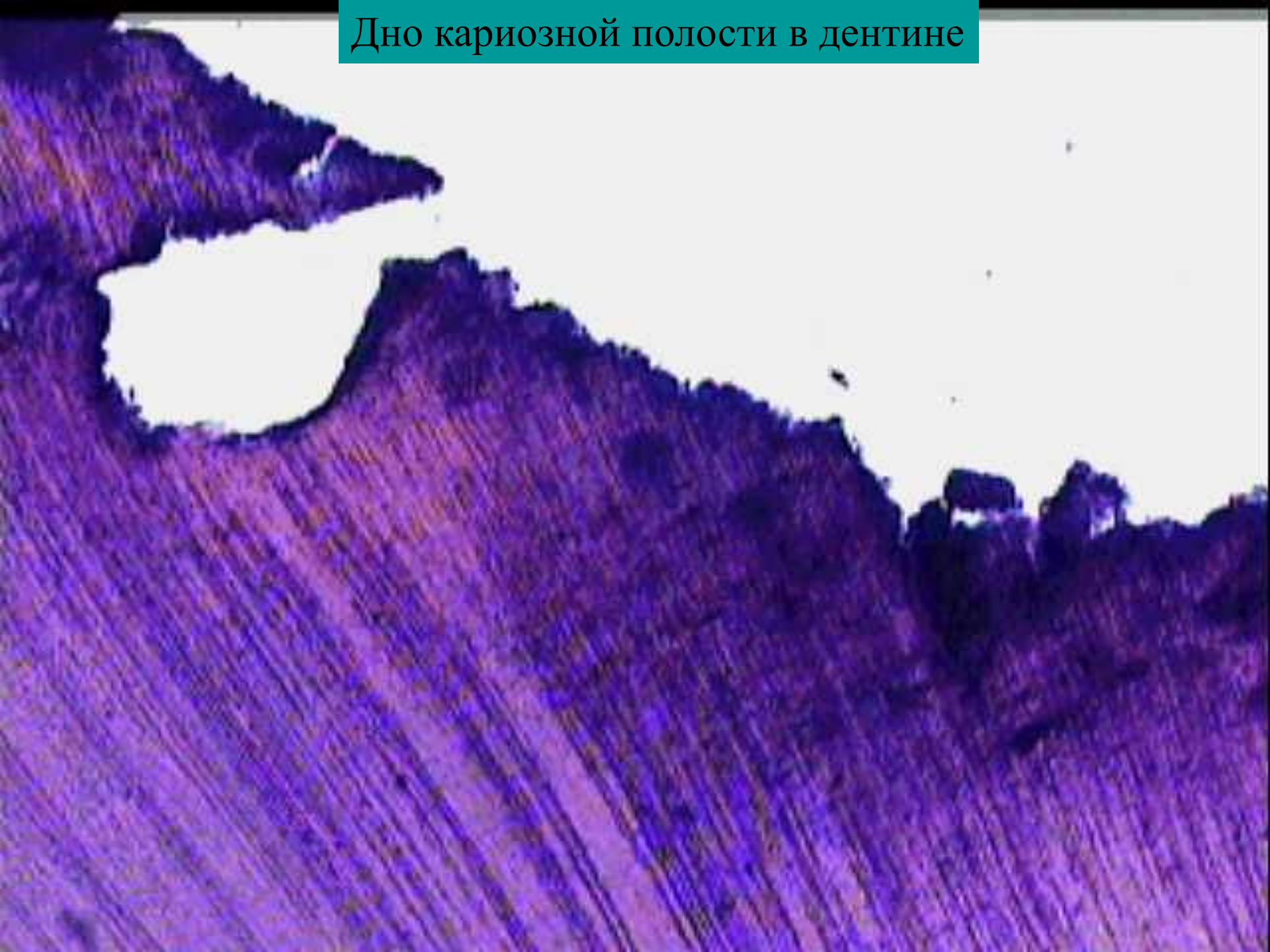

Дно кариозной полости в дентине



Дно кариозной полости в дентине





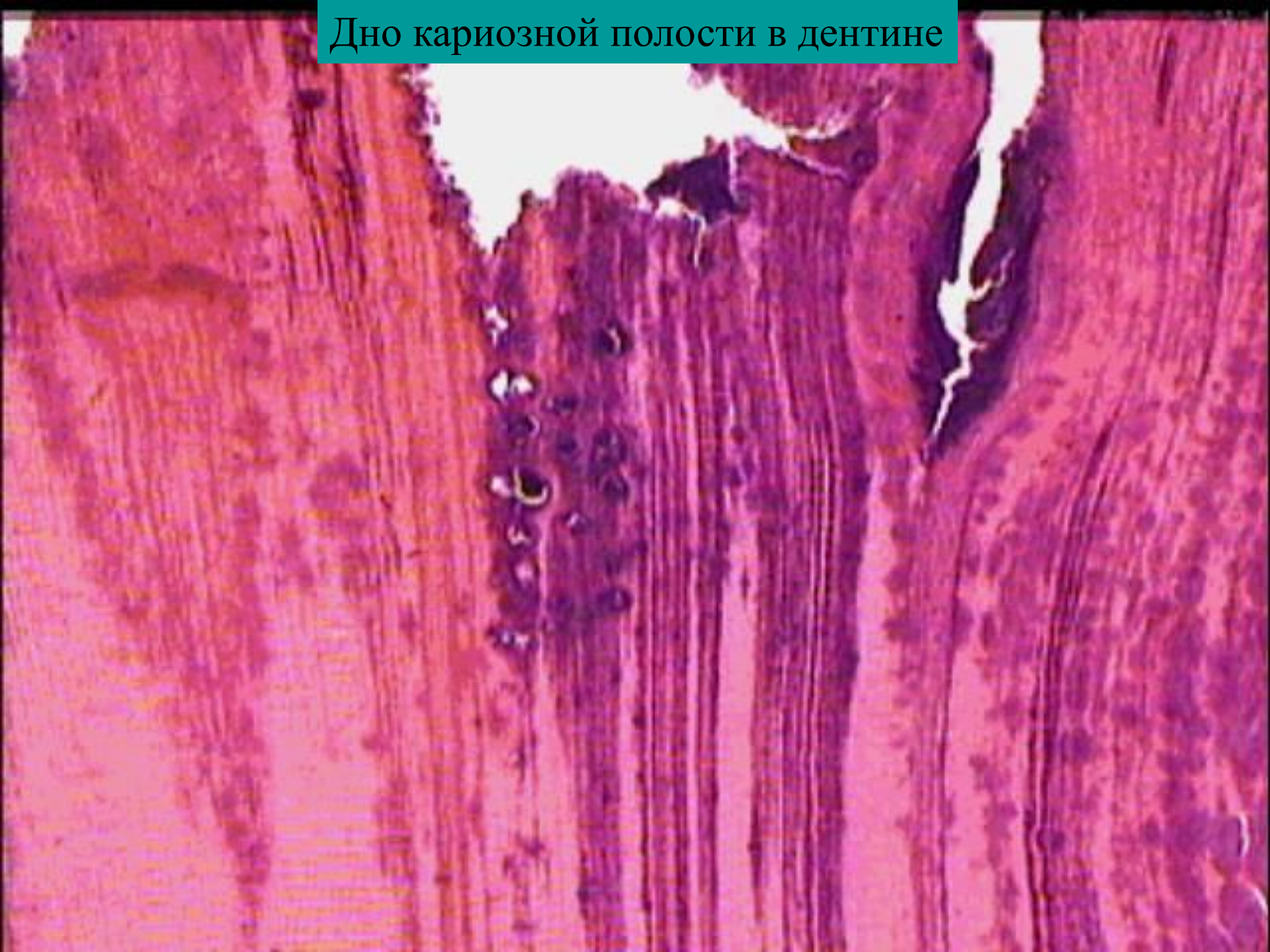

Дно кариозной полости в дентине



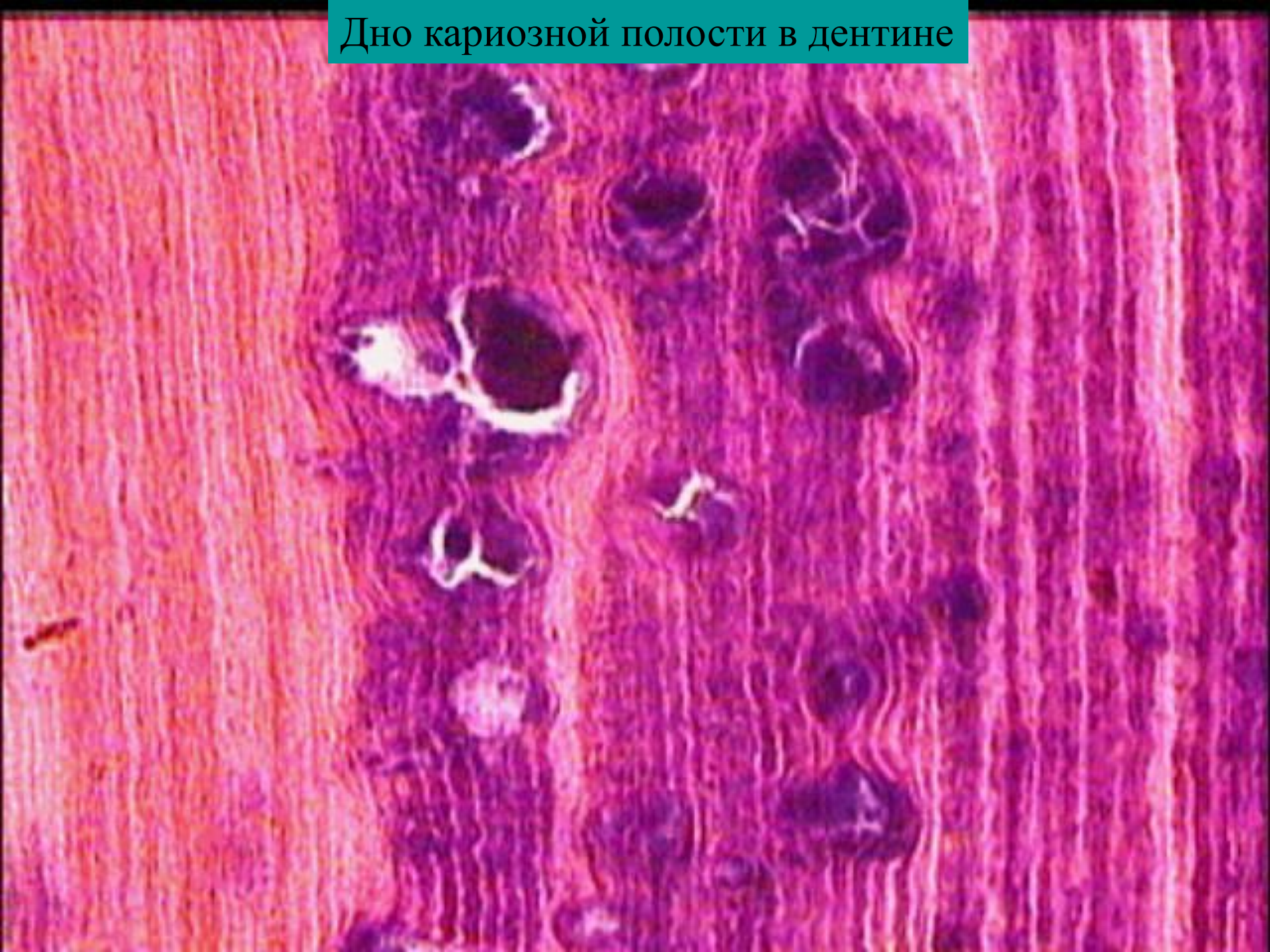

# Пришеечный кариес



# Иррегулярный дентин



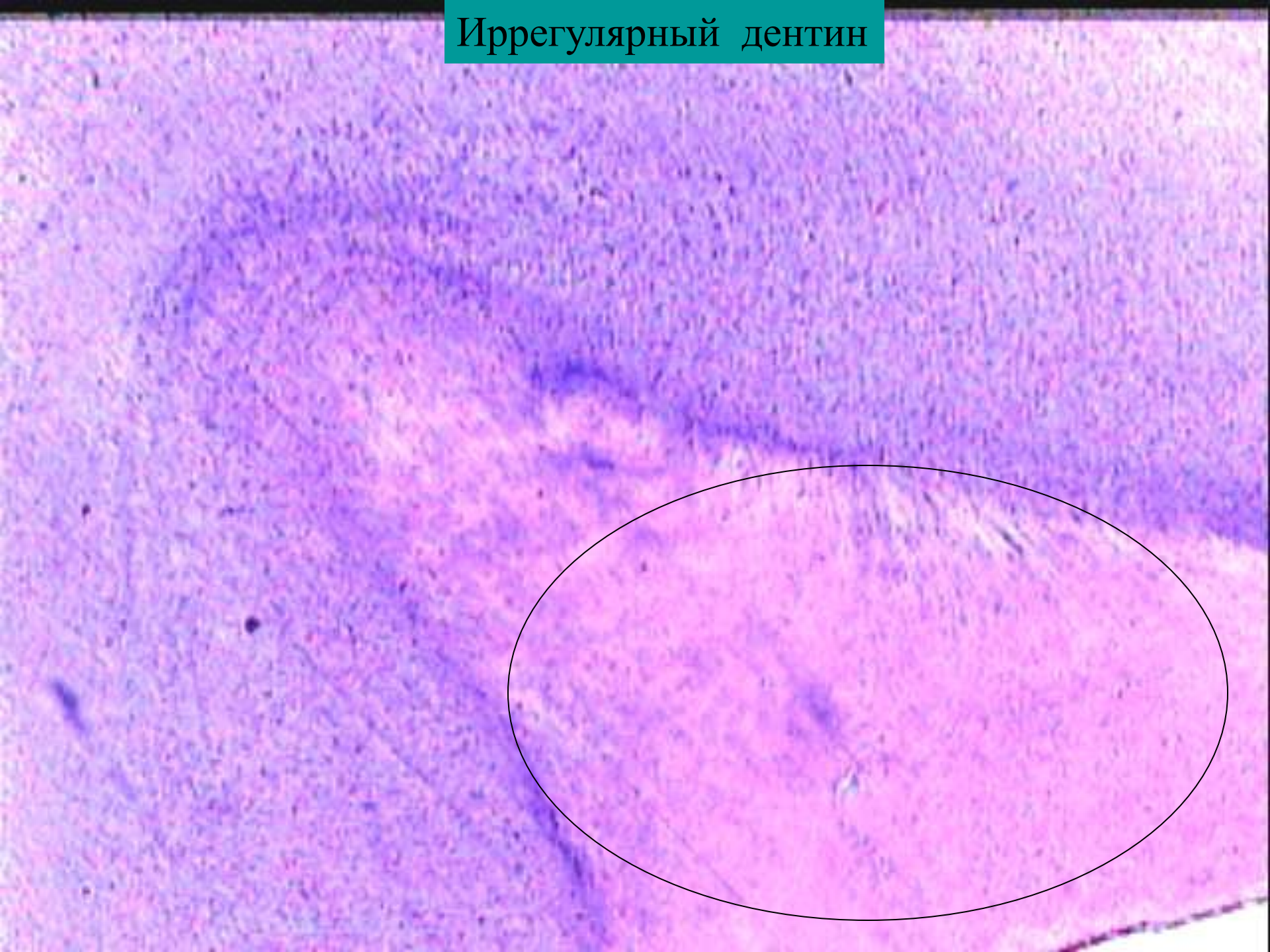

# Иррегулярный дентин





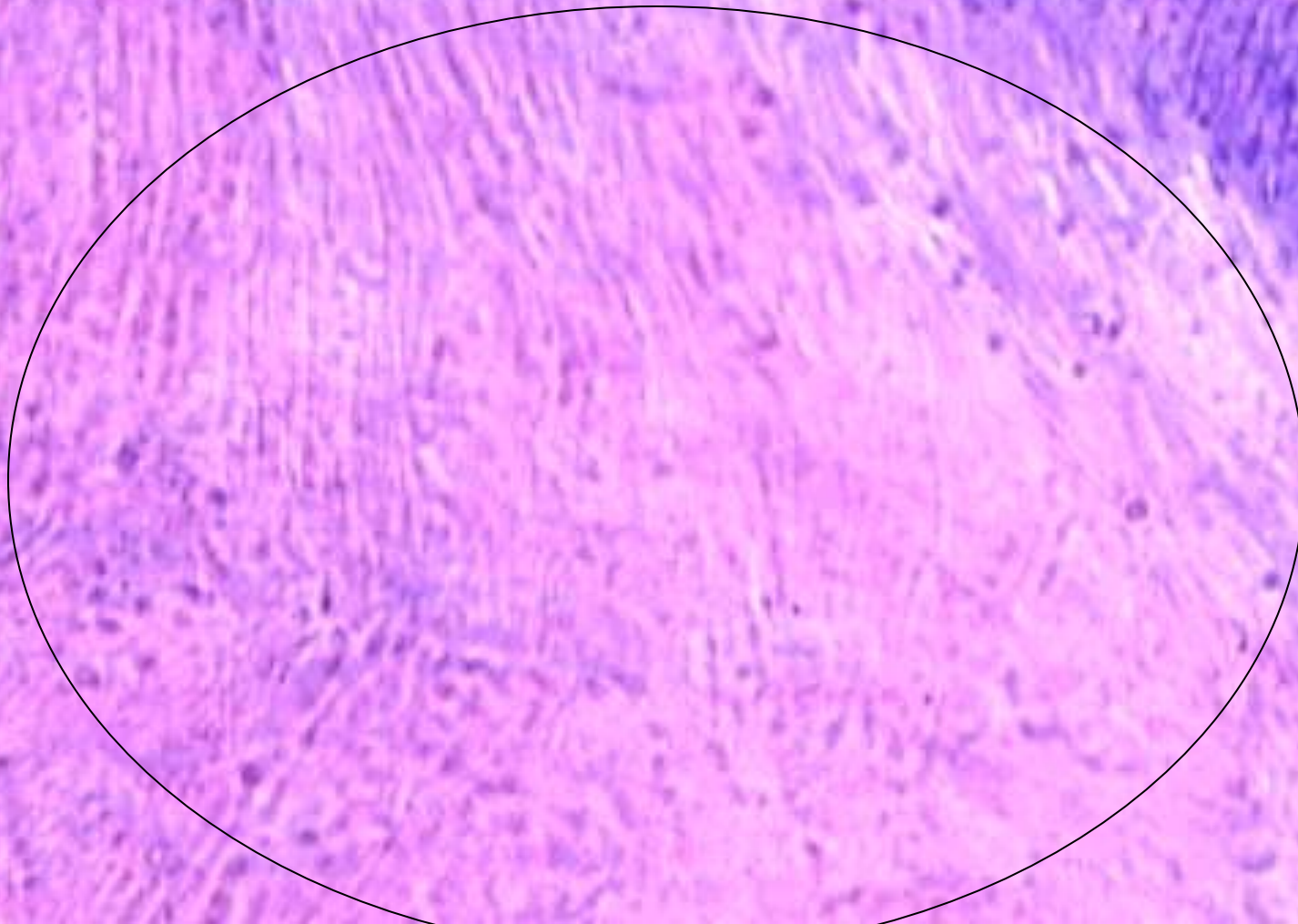

Стазы в капиллярах пульпы



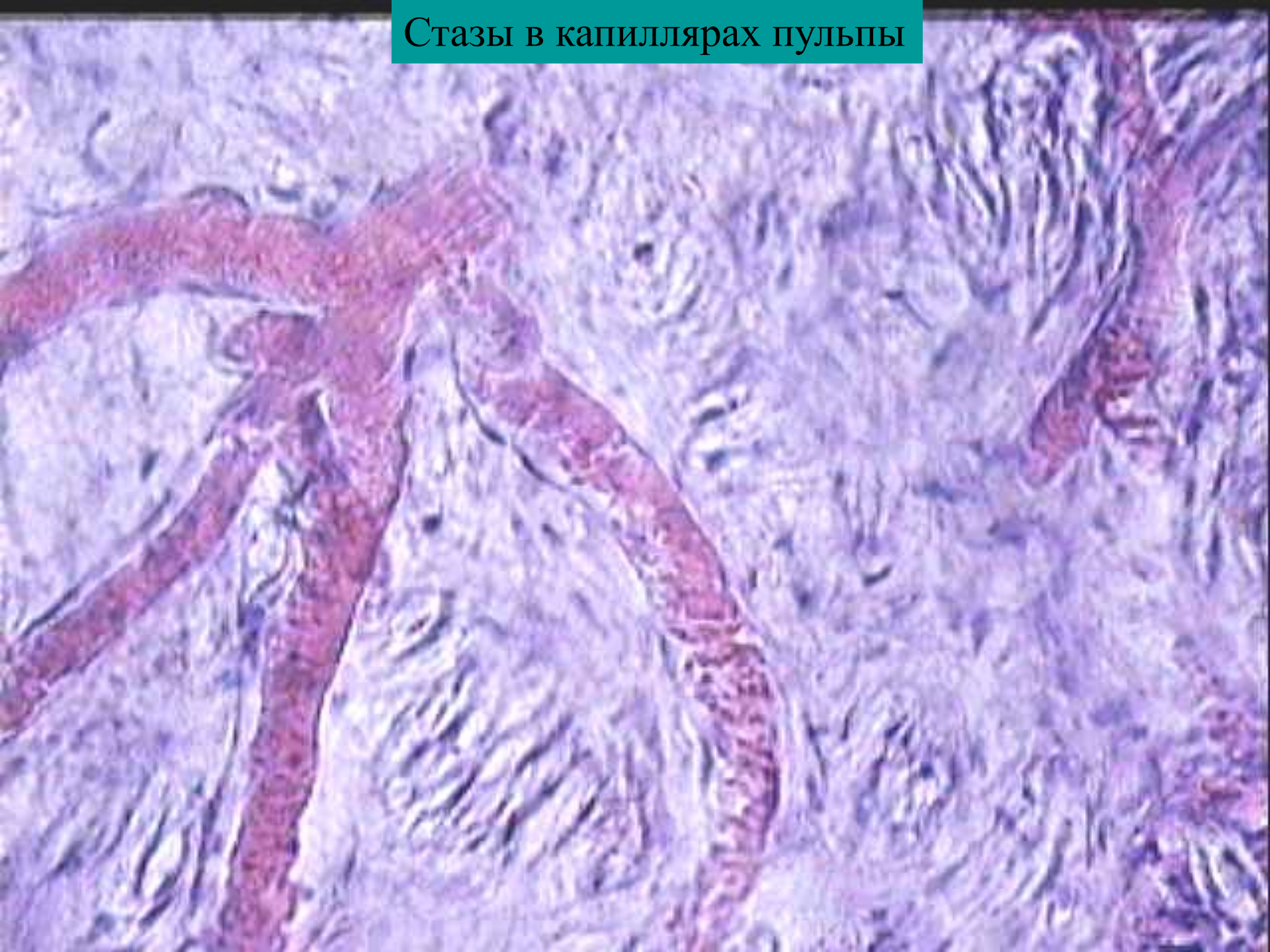

Дентикли, дистрофия одонтобластов, псевдокисты пульпы



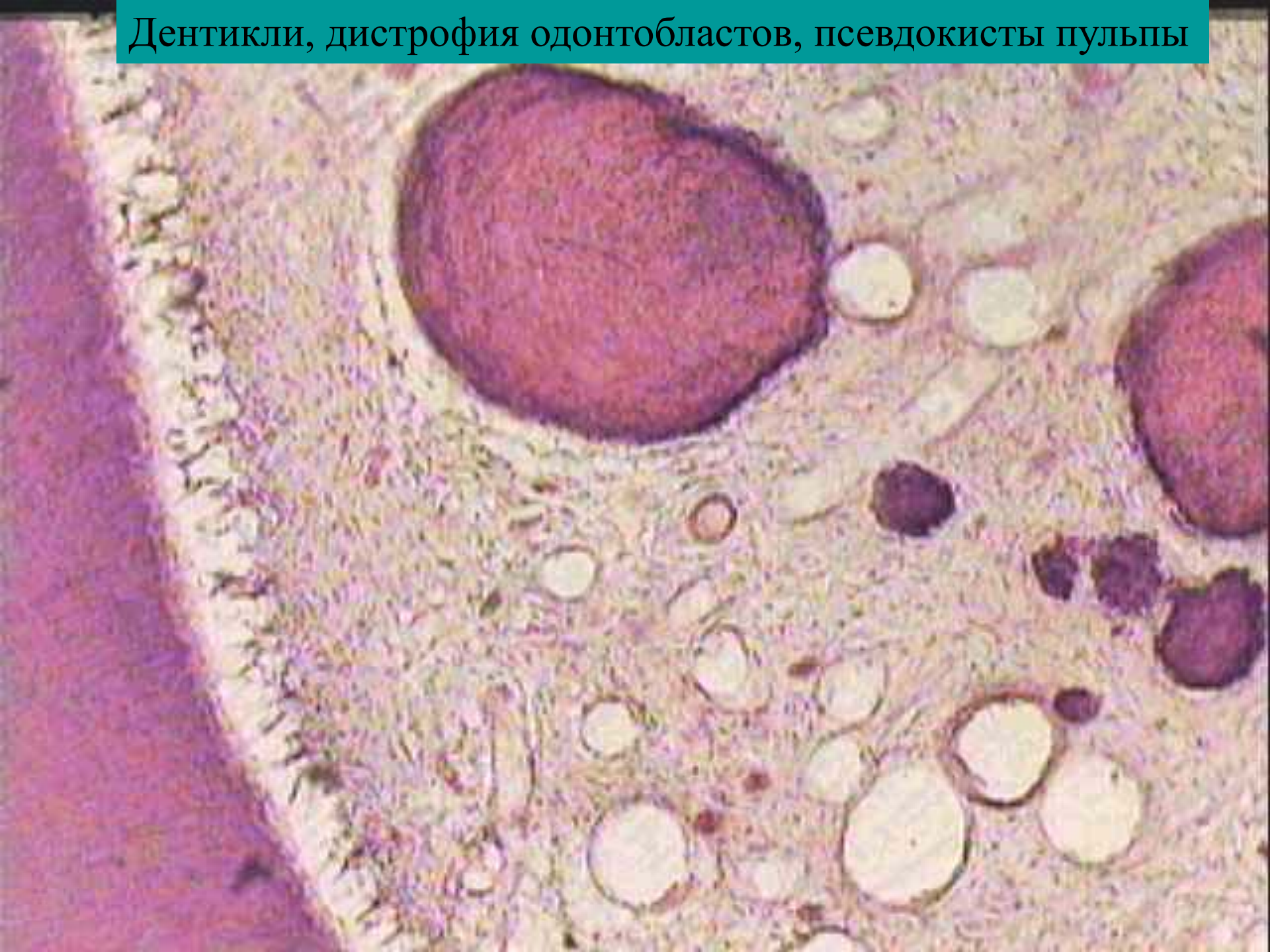

# Интрадентальный дентикль



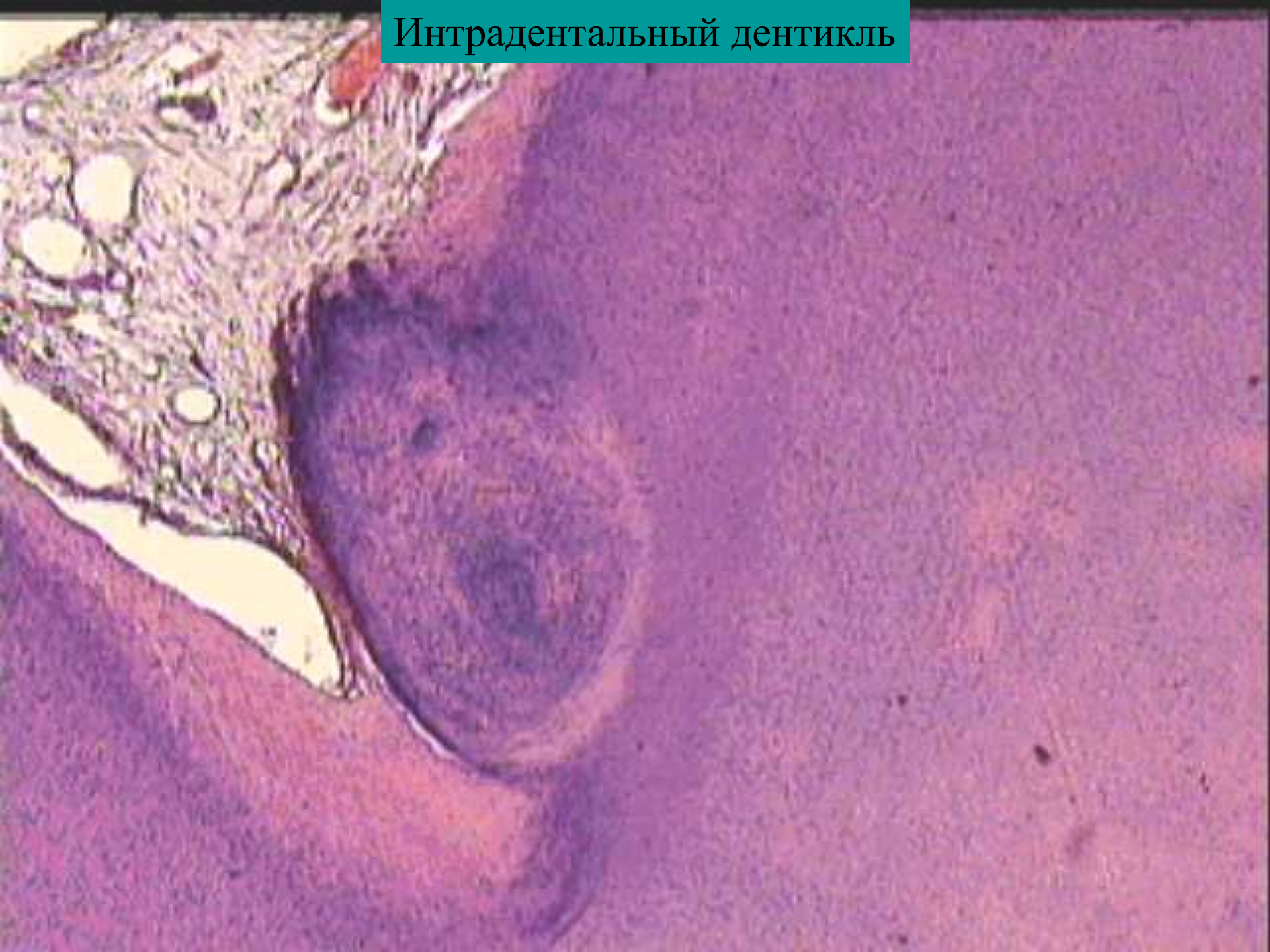

# Дентикли в канале



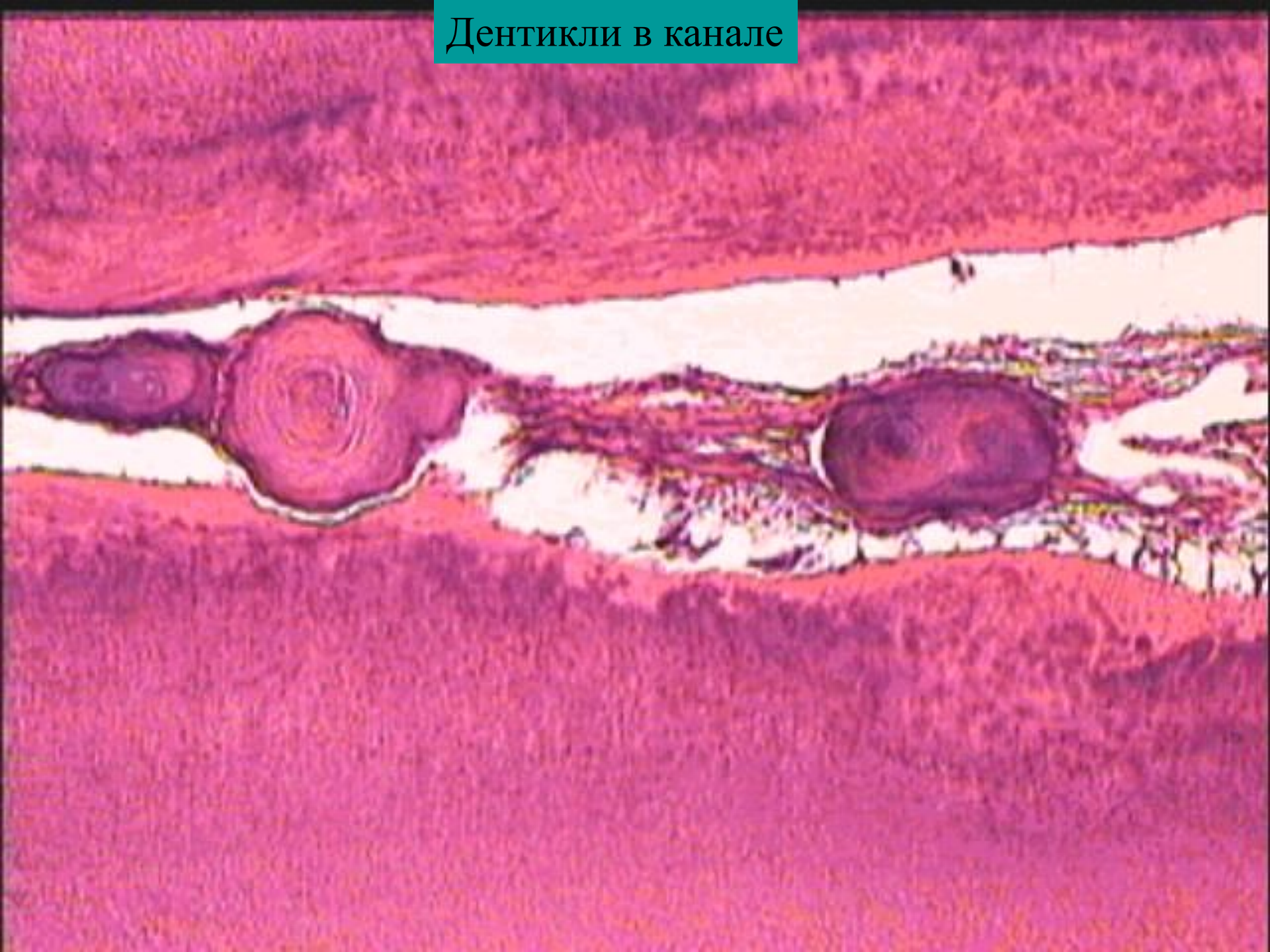

# Острый гнойный пульпит



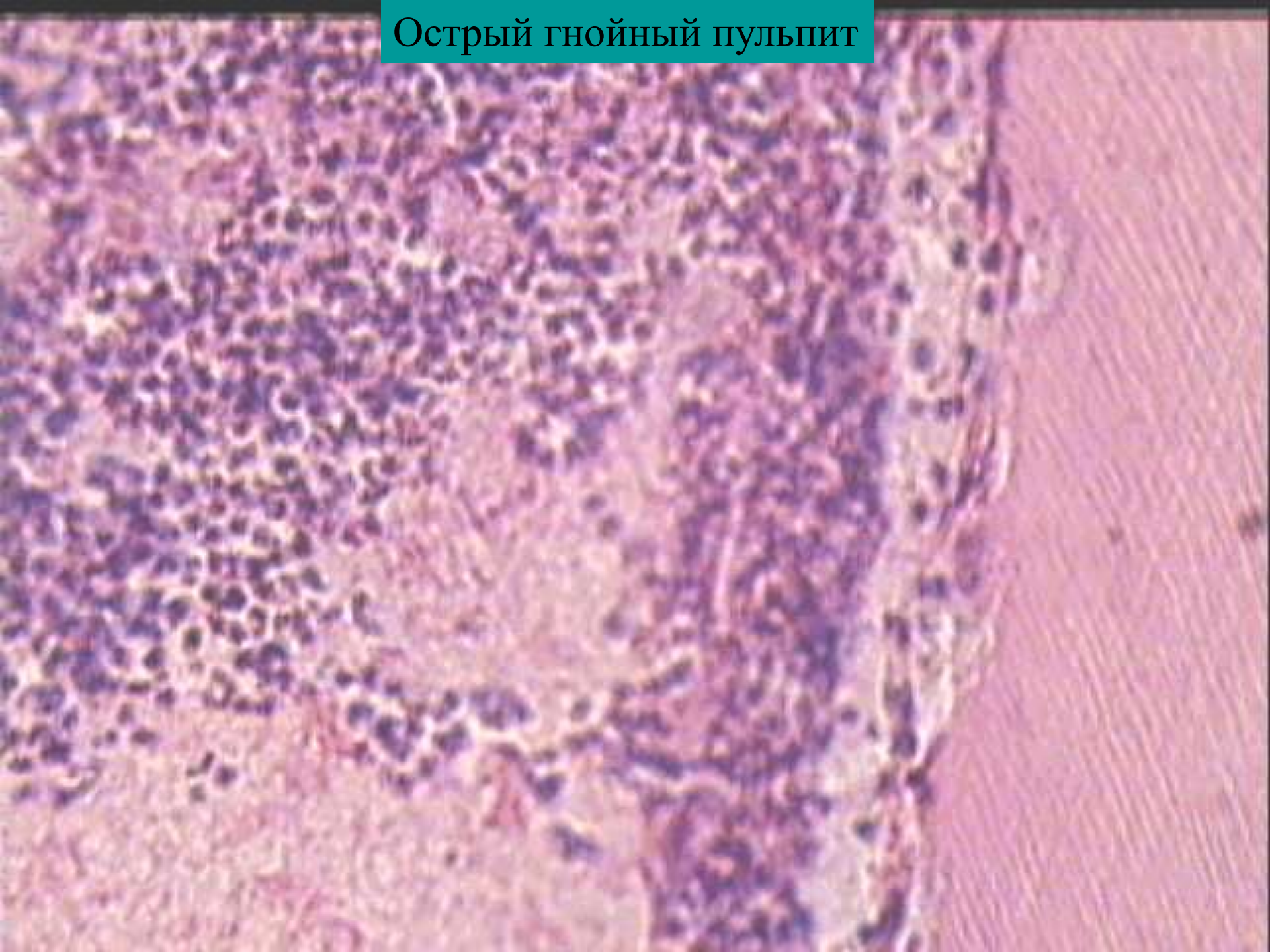

# Острый гнойный апикальный периодонтит





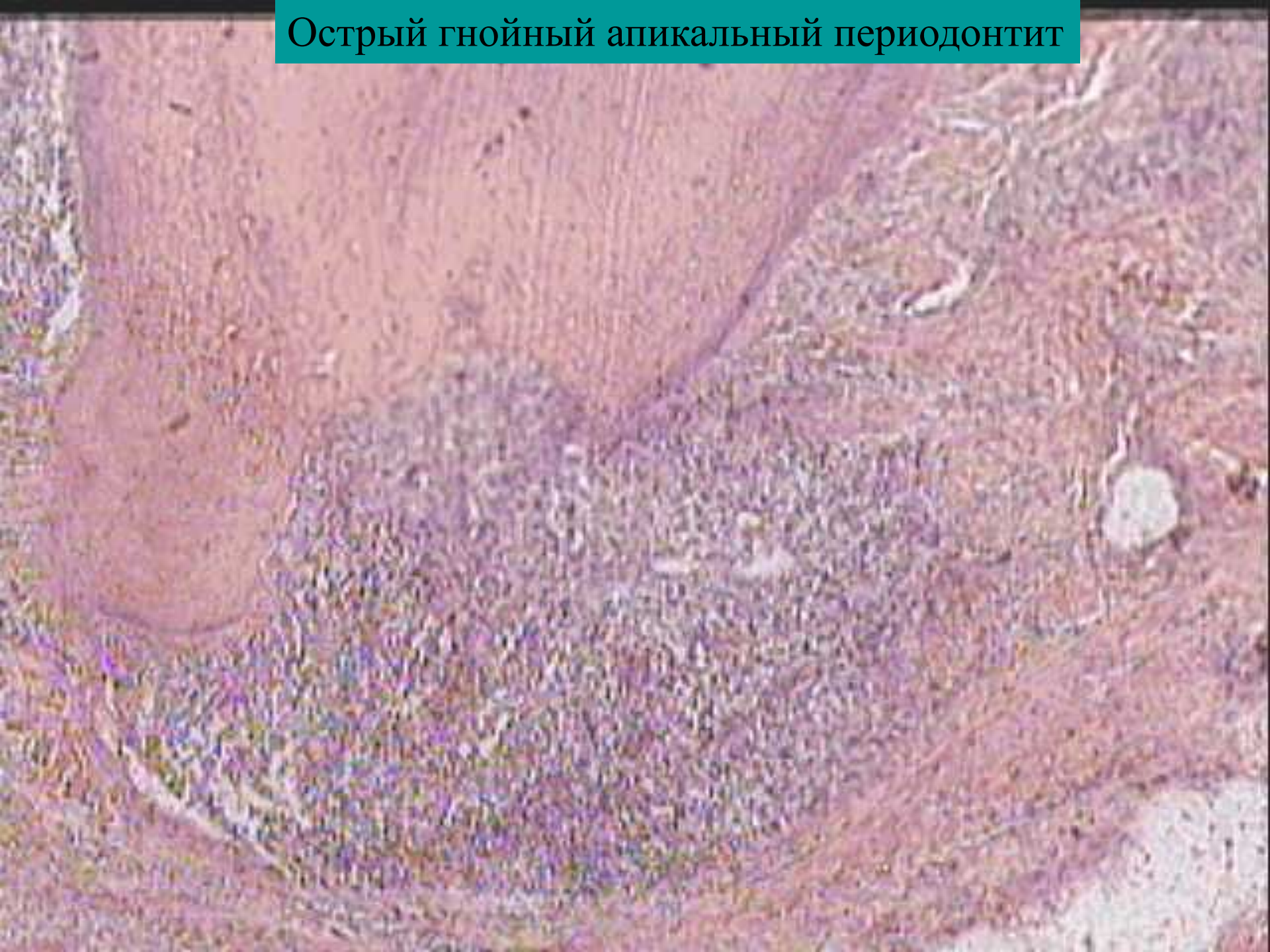

# Острый гнойный апикальный периодонтит



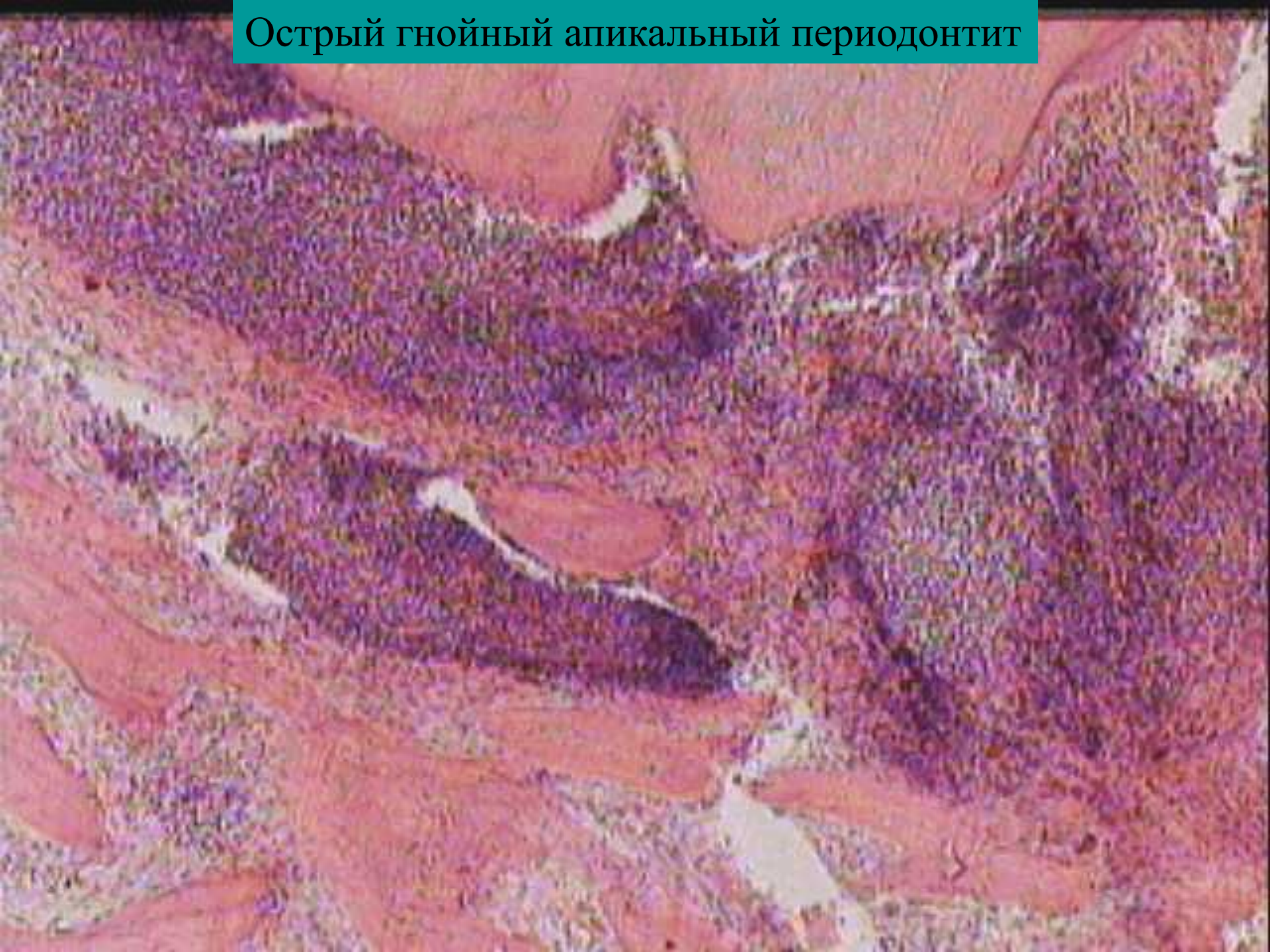

# Хронический апикальный периодонтит (простая гранулёма)





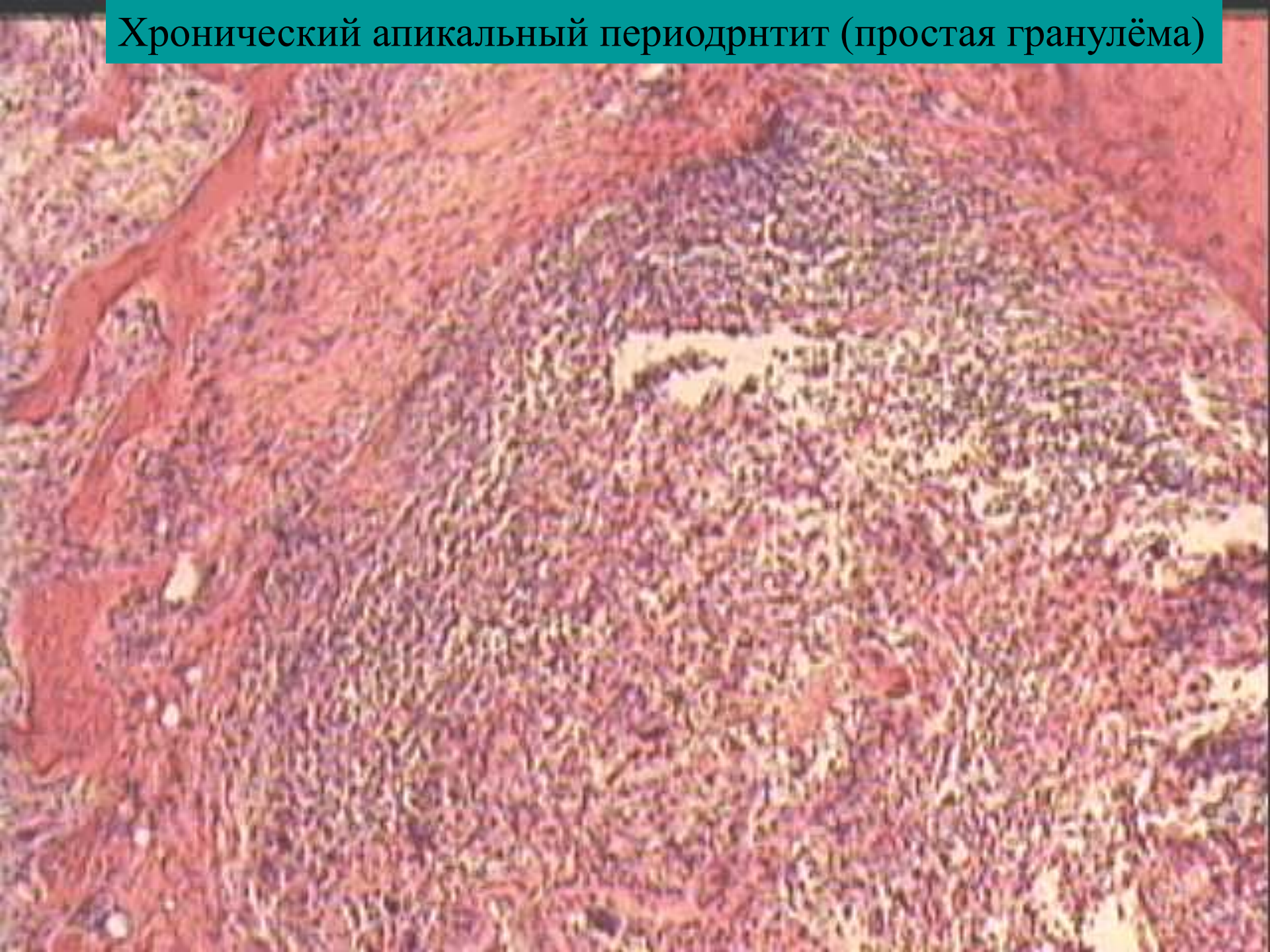

# Хронический апикальный периодонтит (эпителиальная гранулёма)



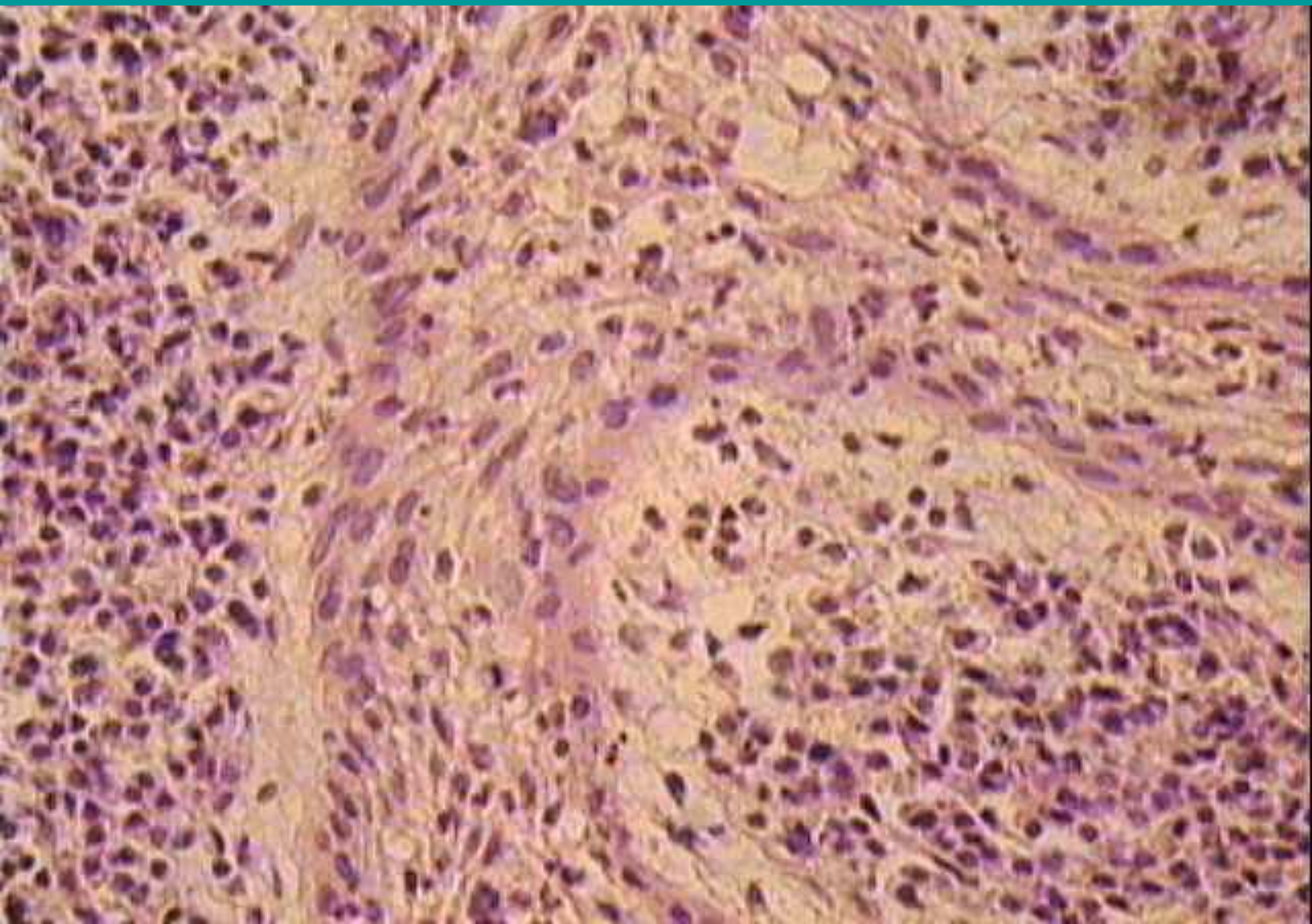

# Хронический апикальный периодонтит (кистогранулёма)





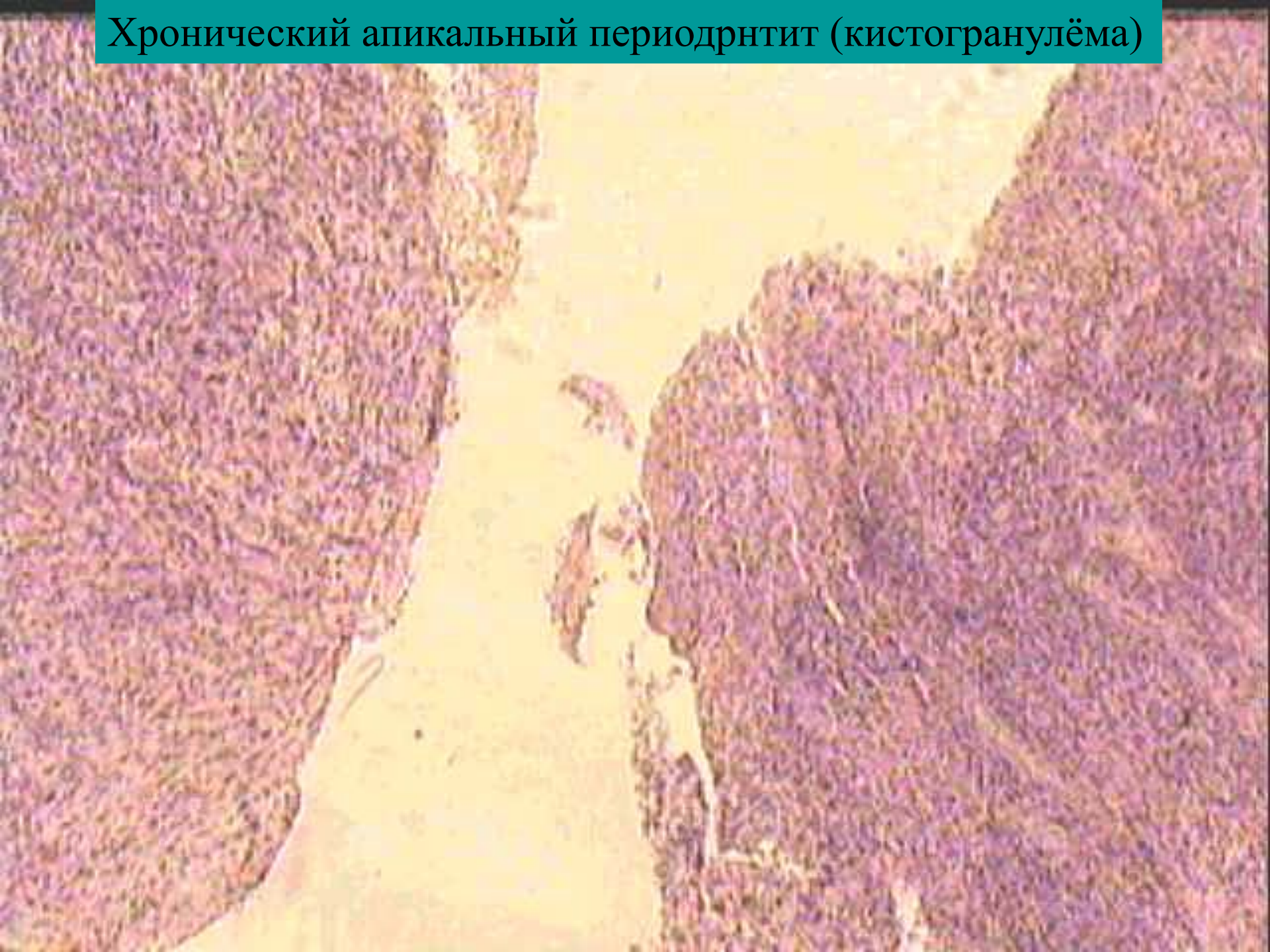

# Хронический апикальный периодонтит (кистогранулёма)





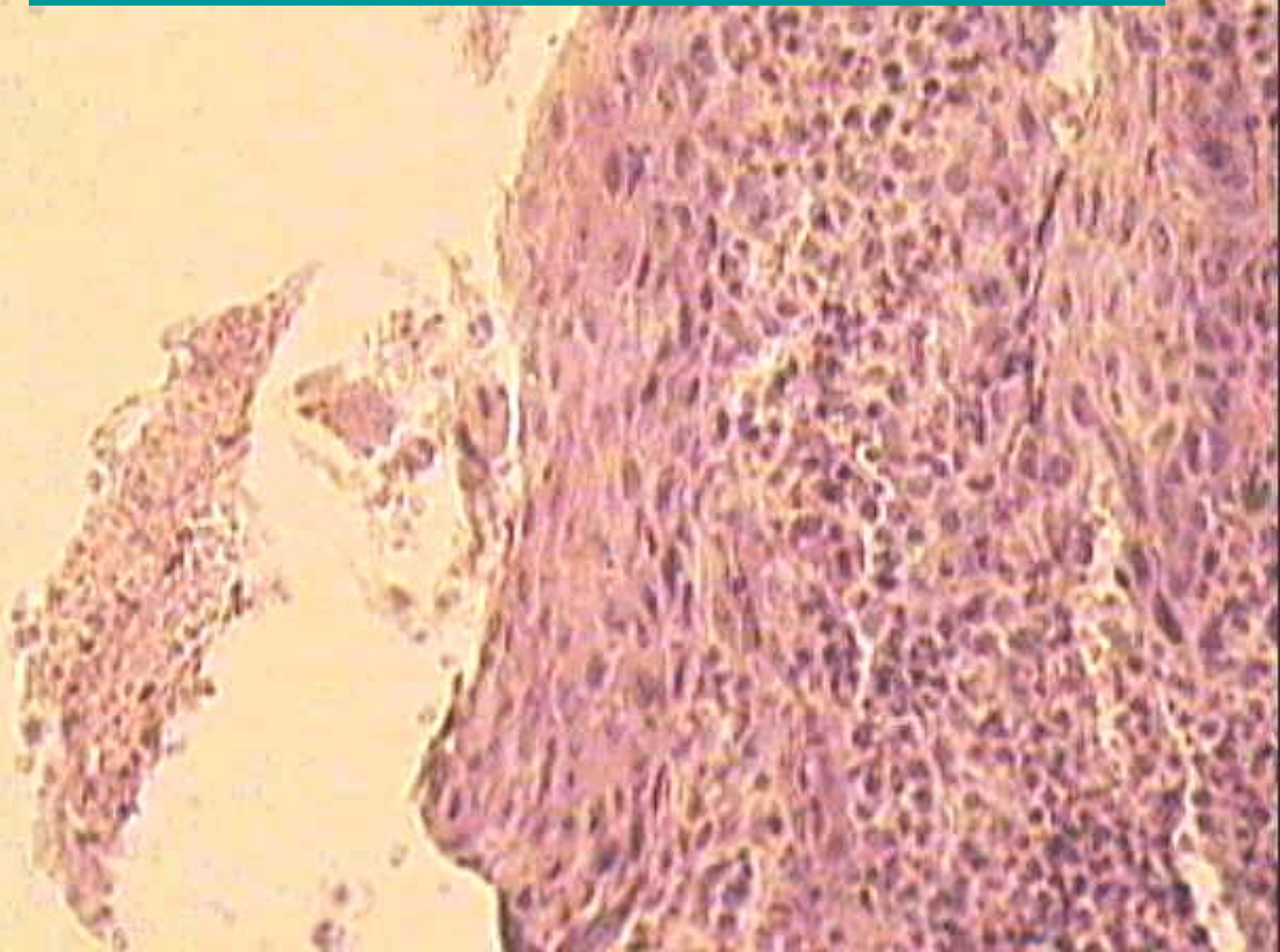

# Радикулярная киста (общий вид препарата) цистэктомия





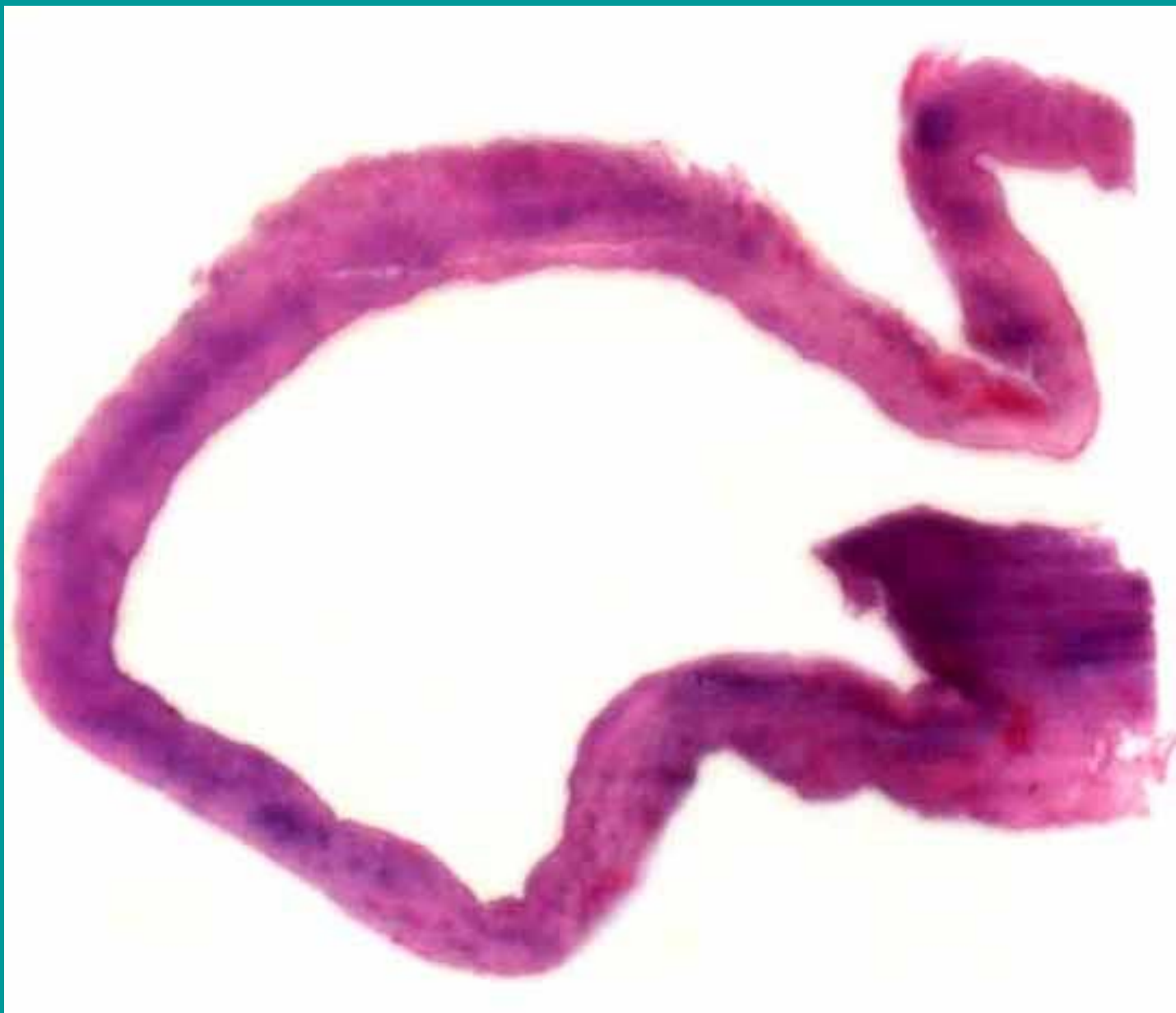

# Радикулярная киста (общий вид препарата) цистотомия



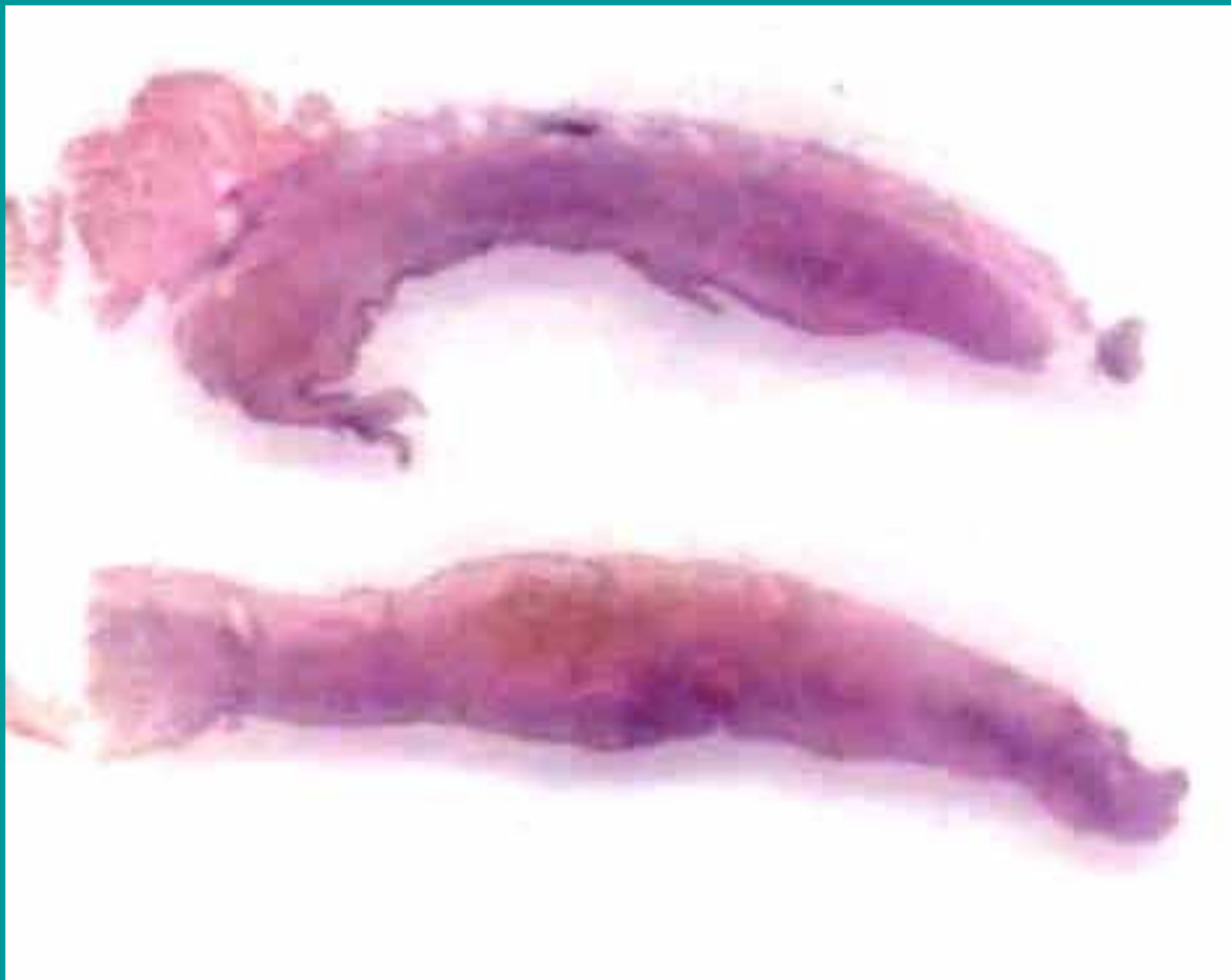

# Стенка радикулярной кисты





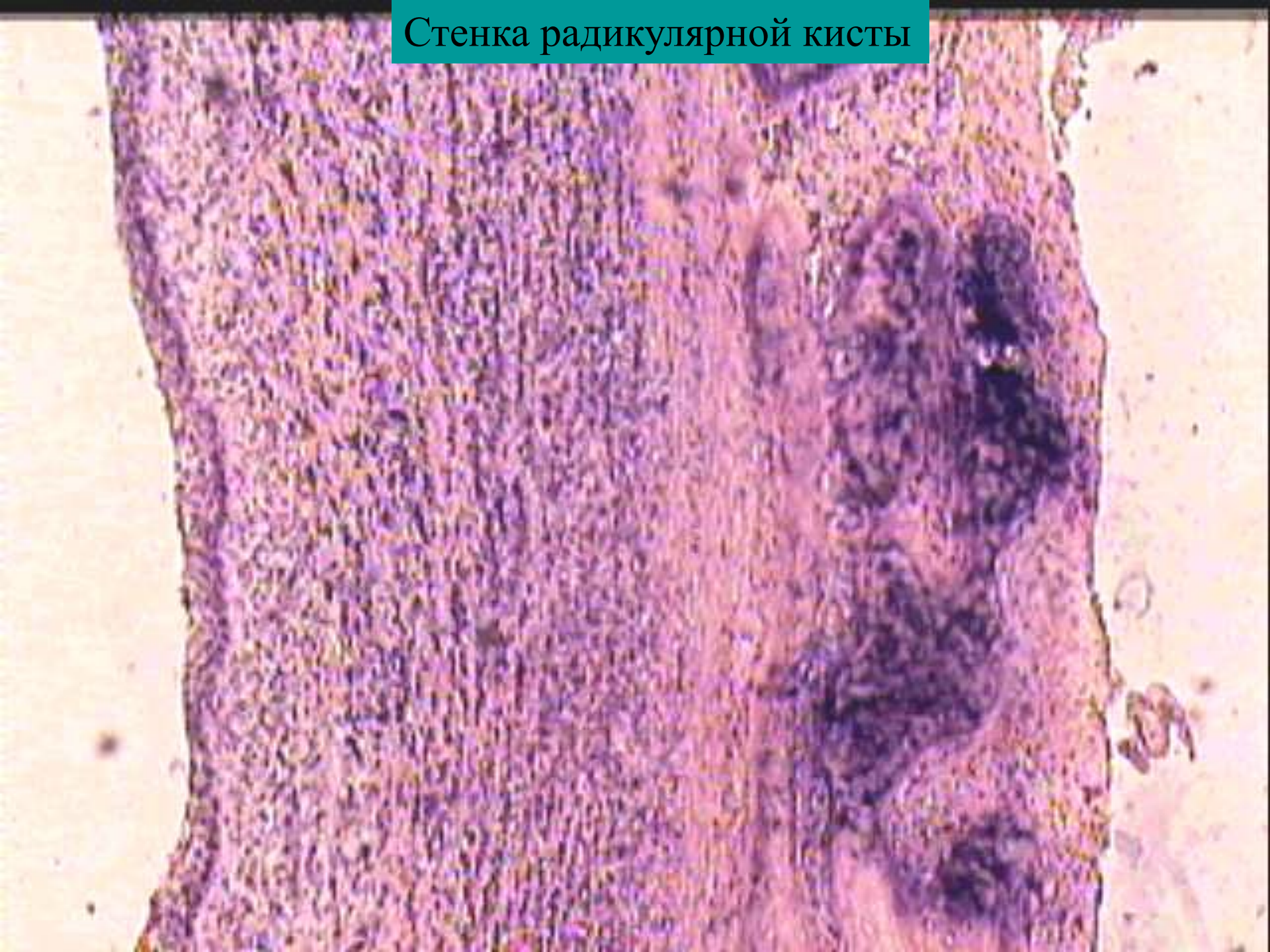

# Стенка радикулярной кисты





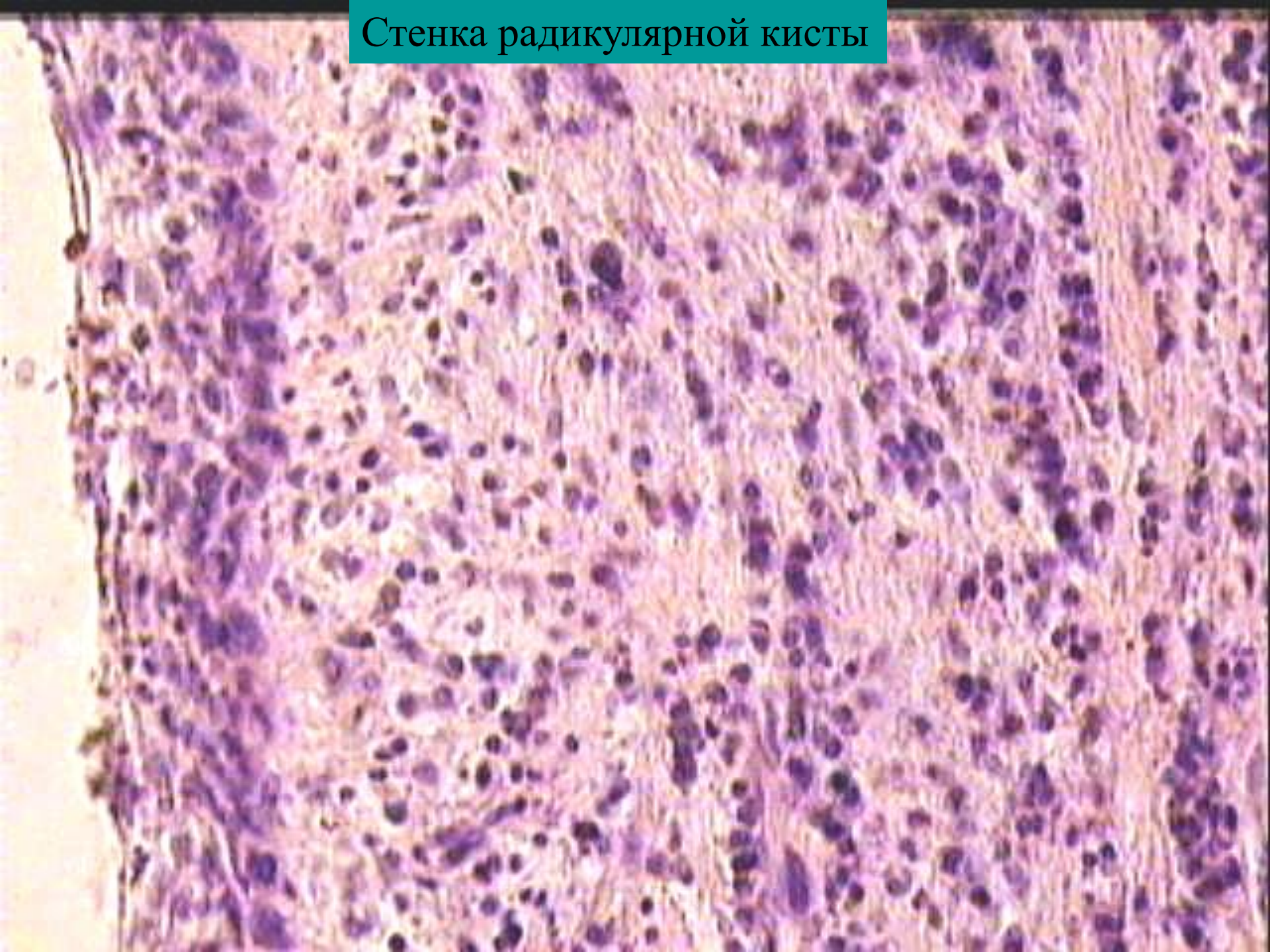

# Хронический одонтогенный гайморит





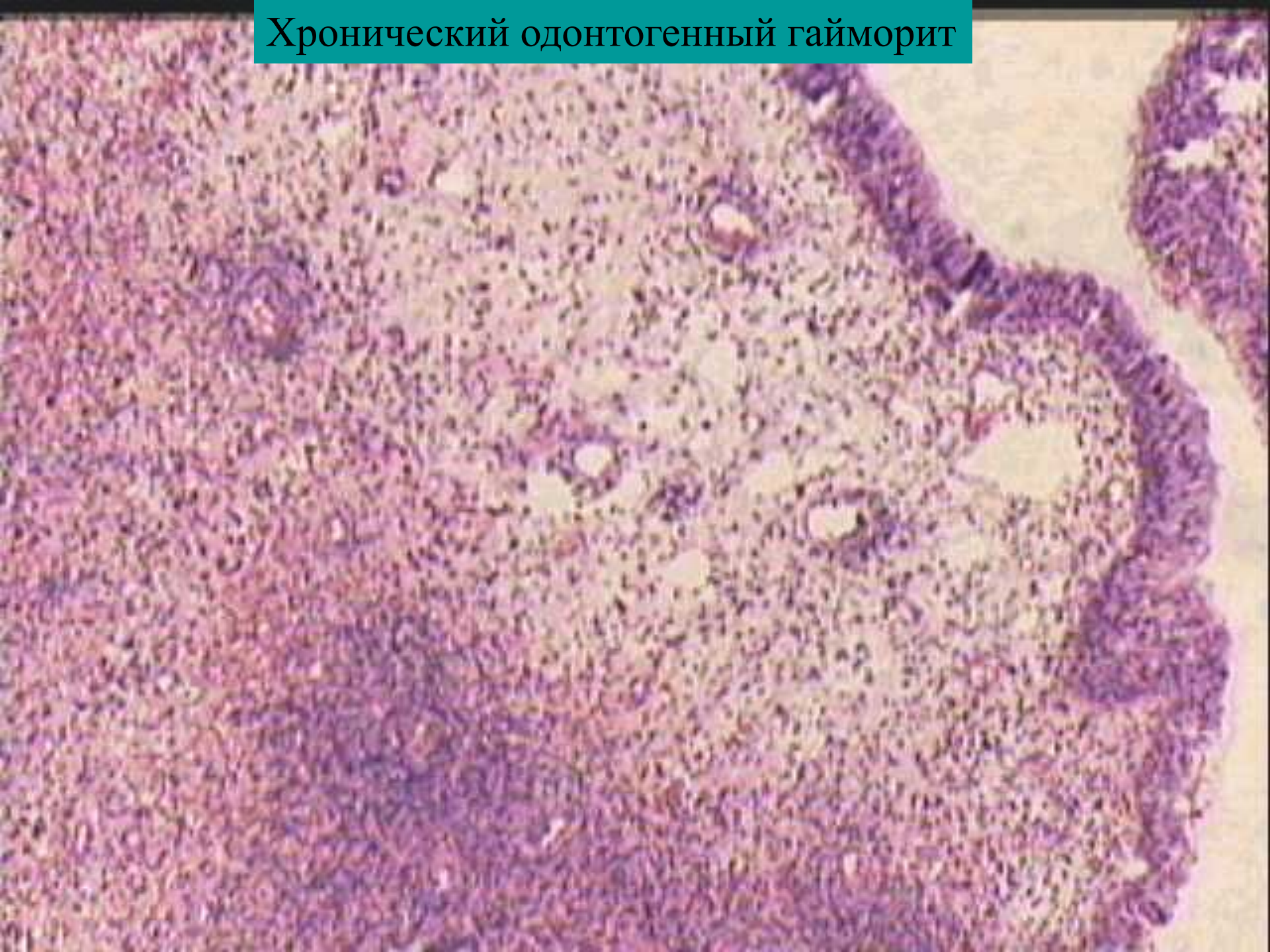

# Хронический одонтогенный гайморит

