# Баллонная дистрофия одонтобластов при глубоком кариесе

Об. 10

Патология

Норма



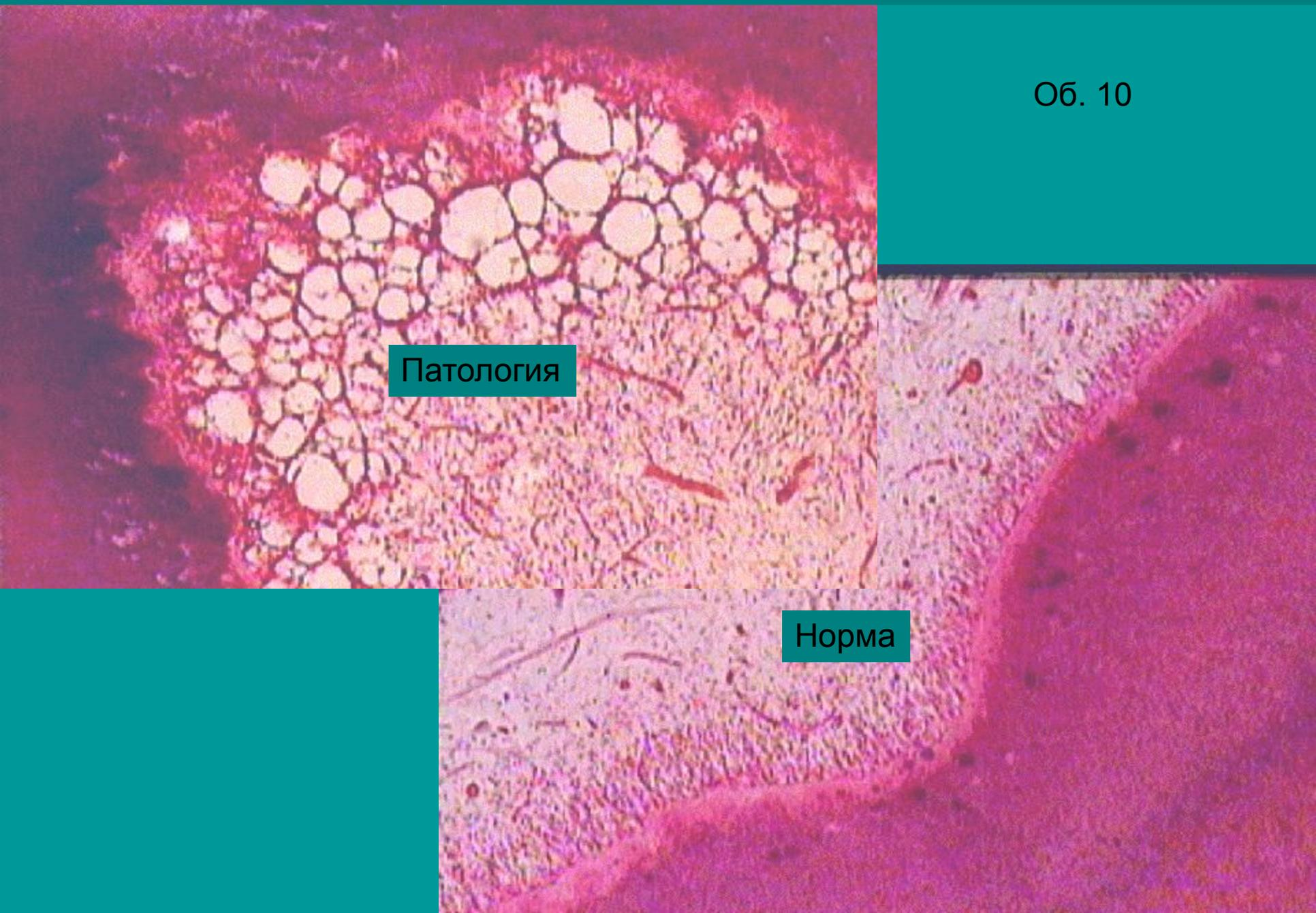

# Баллонная дистрофия одонтобластов при глубоком кариесе

Об. 40

Патология

Норма



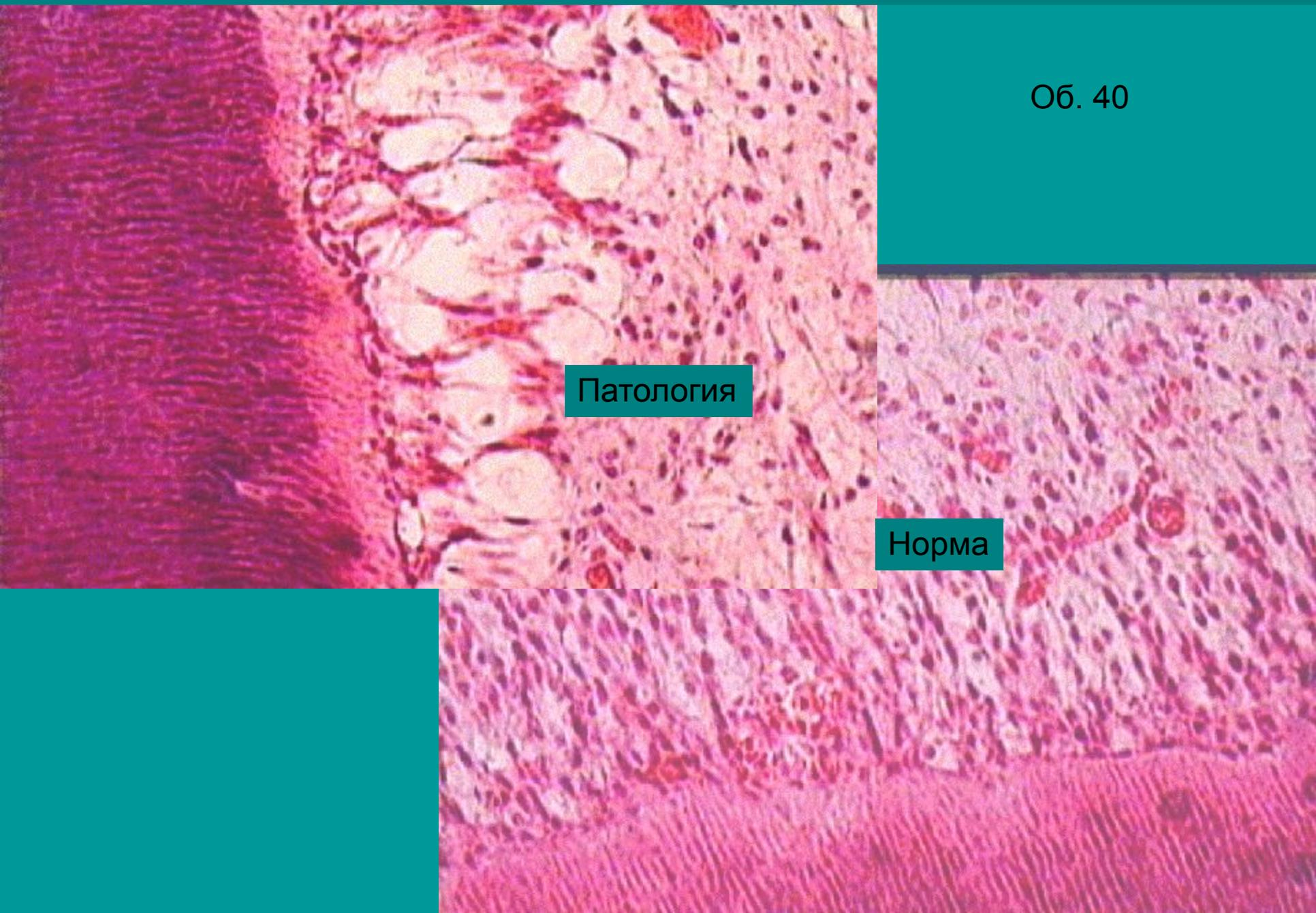

# Казеозный некроз лимфатического узла (гистотоподграмма)



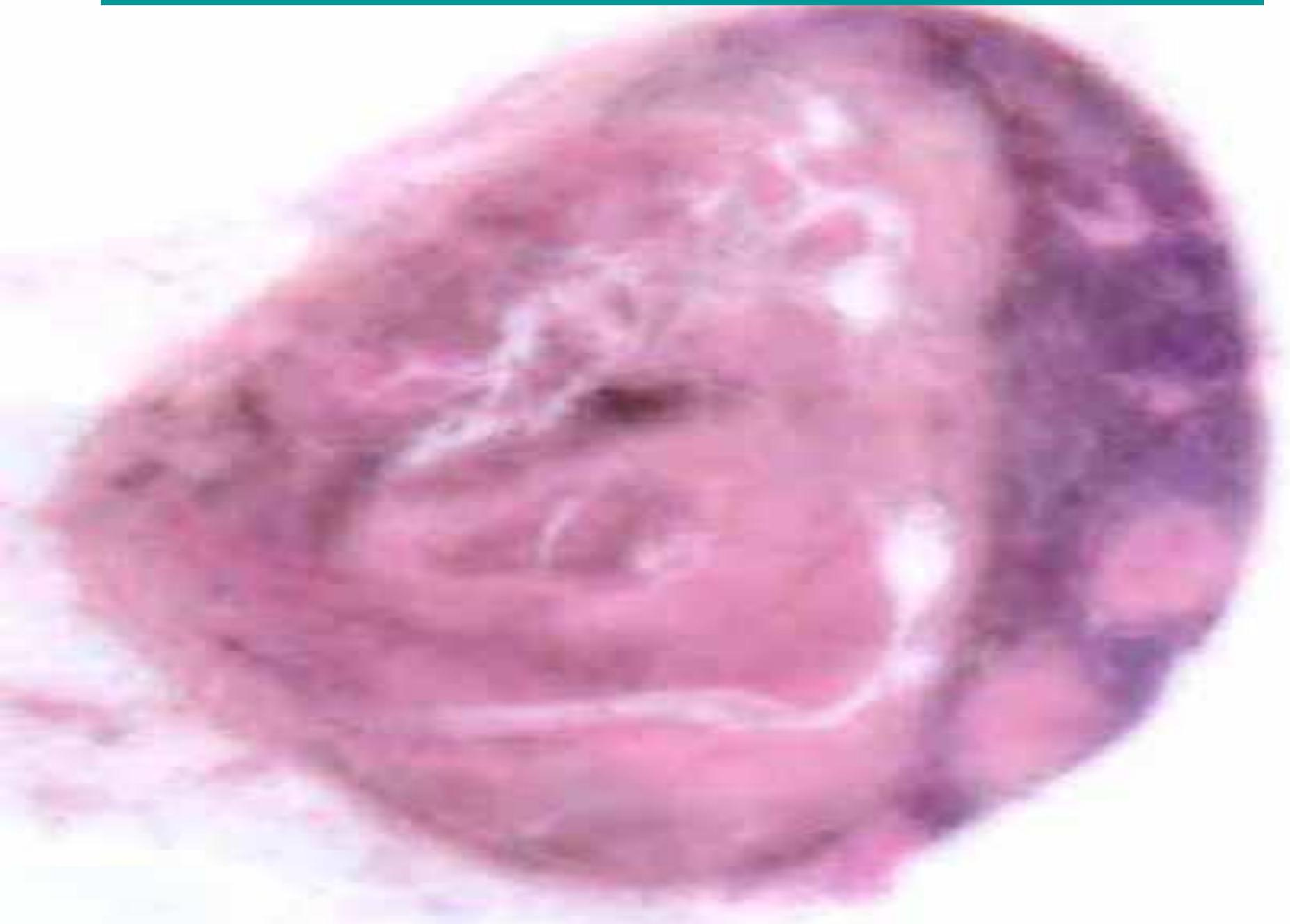

Казеозный некроз лимфатического узла

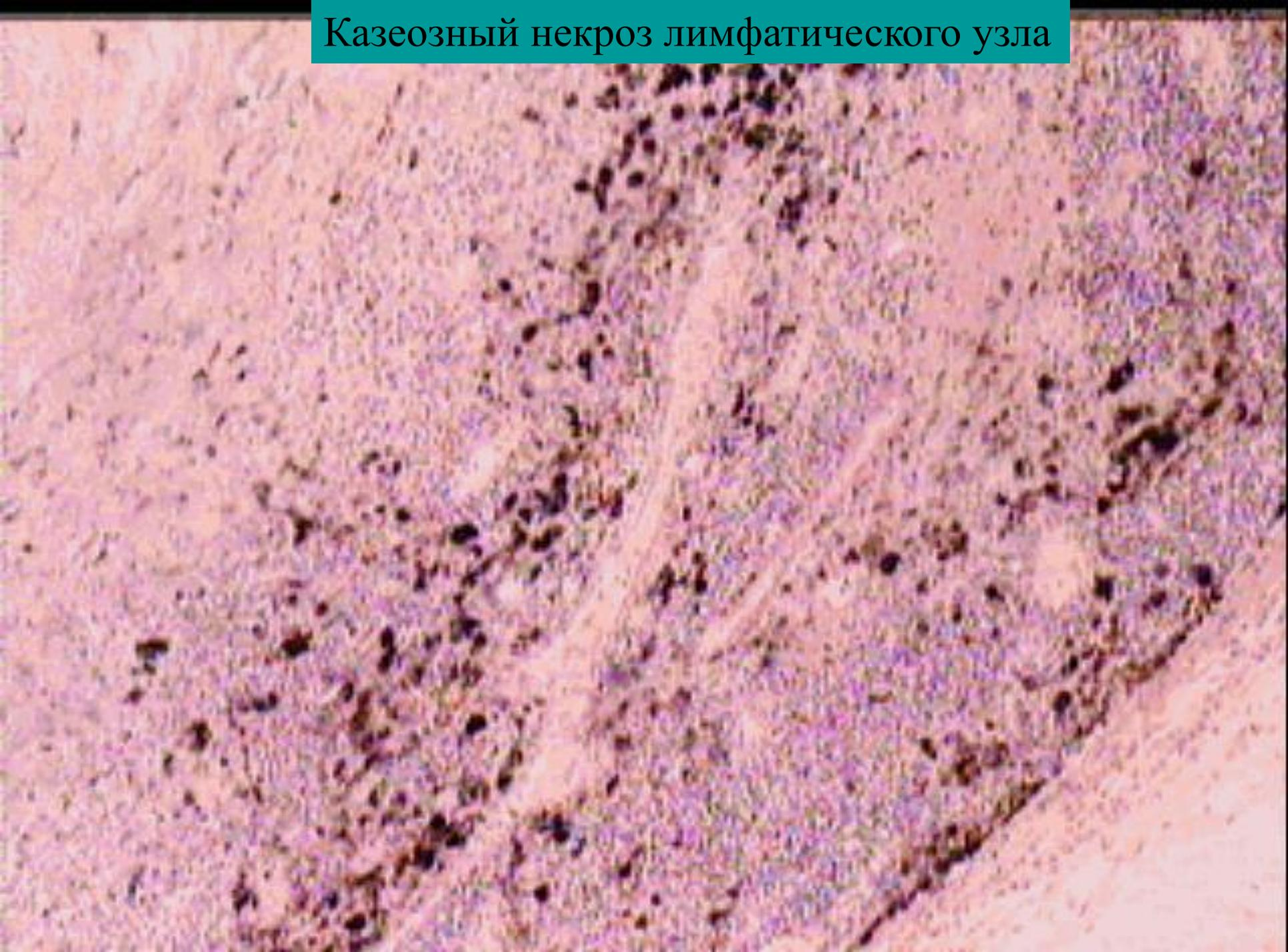

# Казеозный некроз лимфатического узла



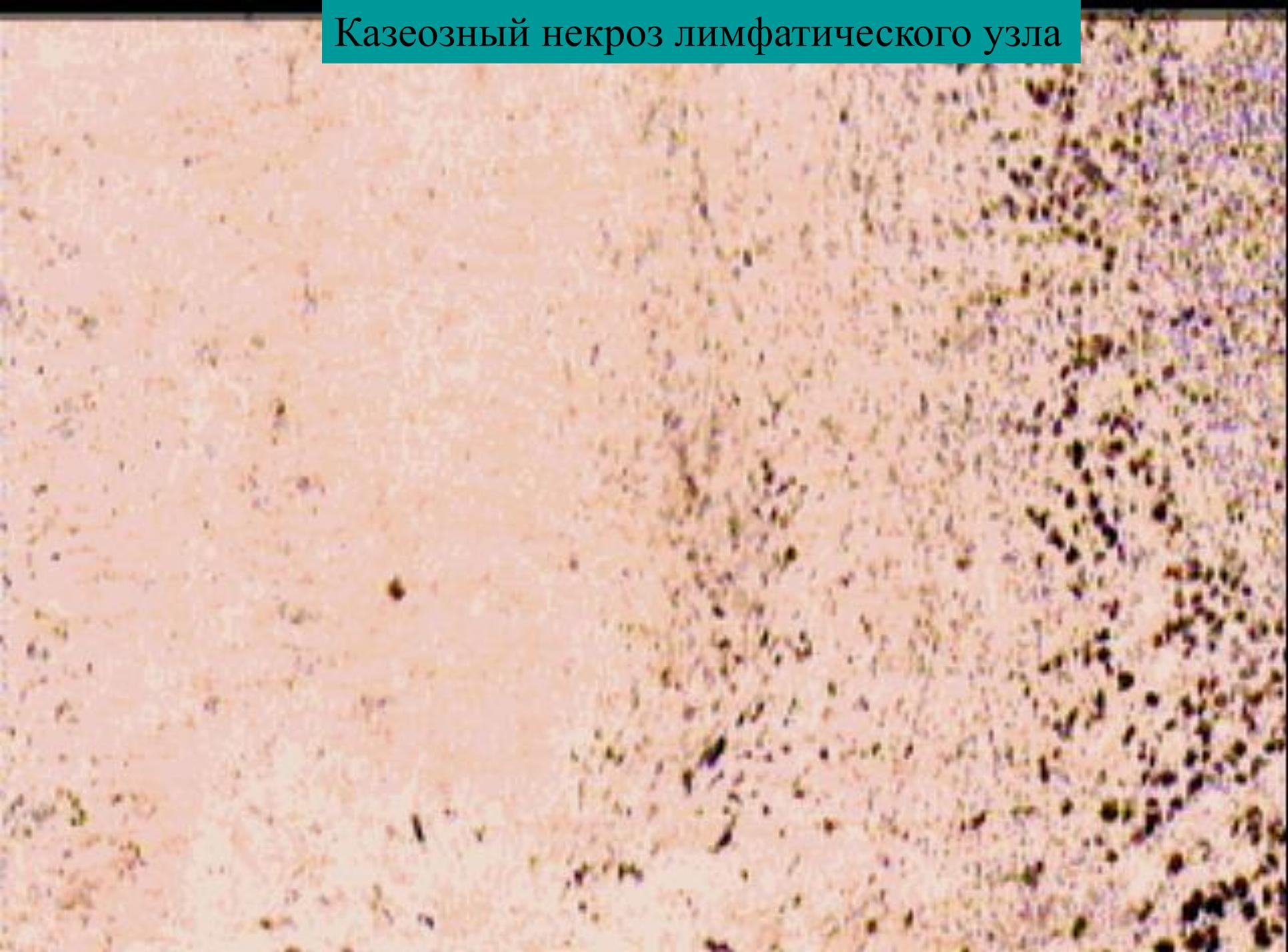

# Казеозный некроз лимфатического узла





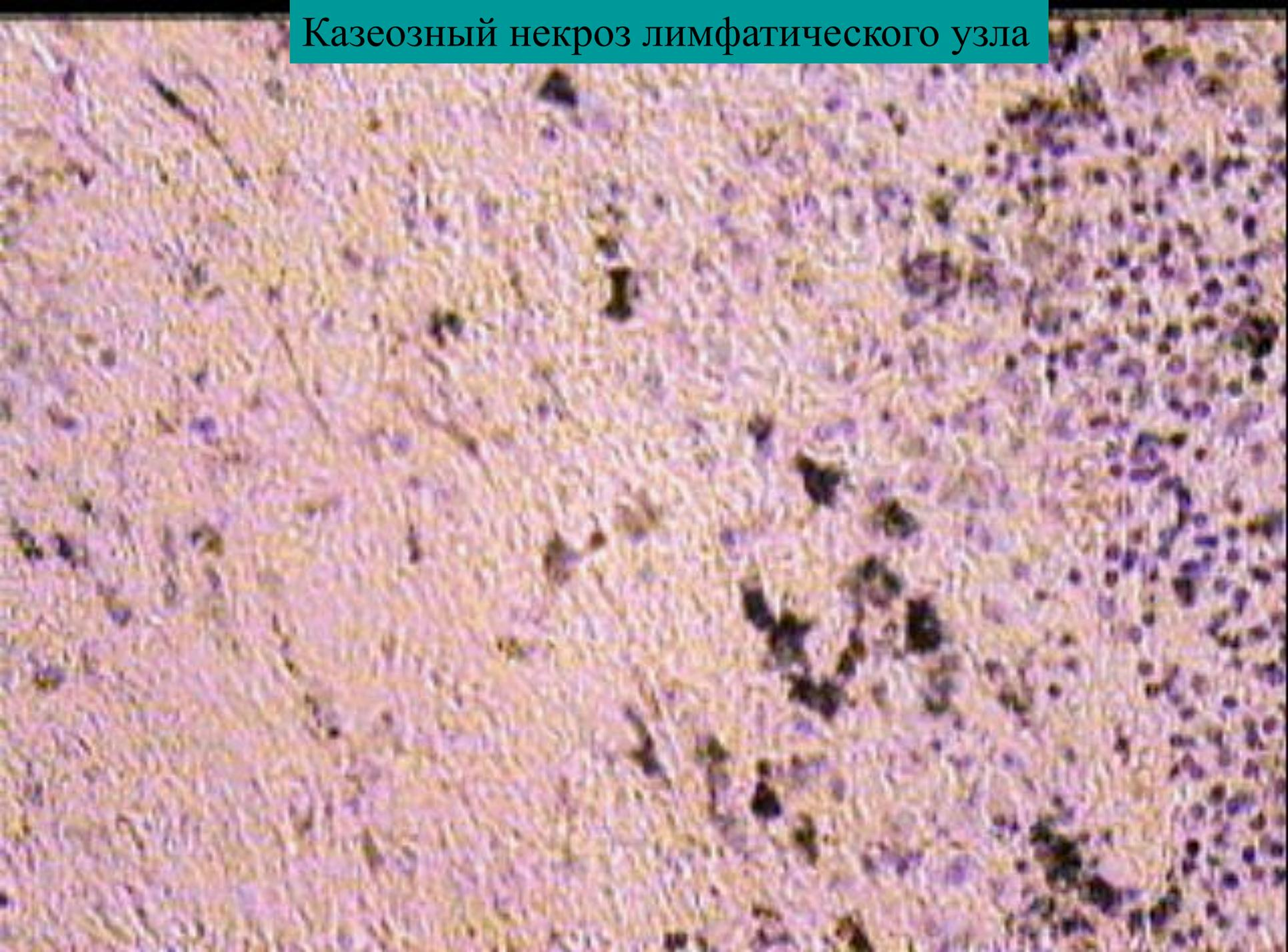

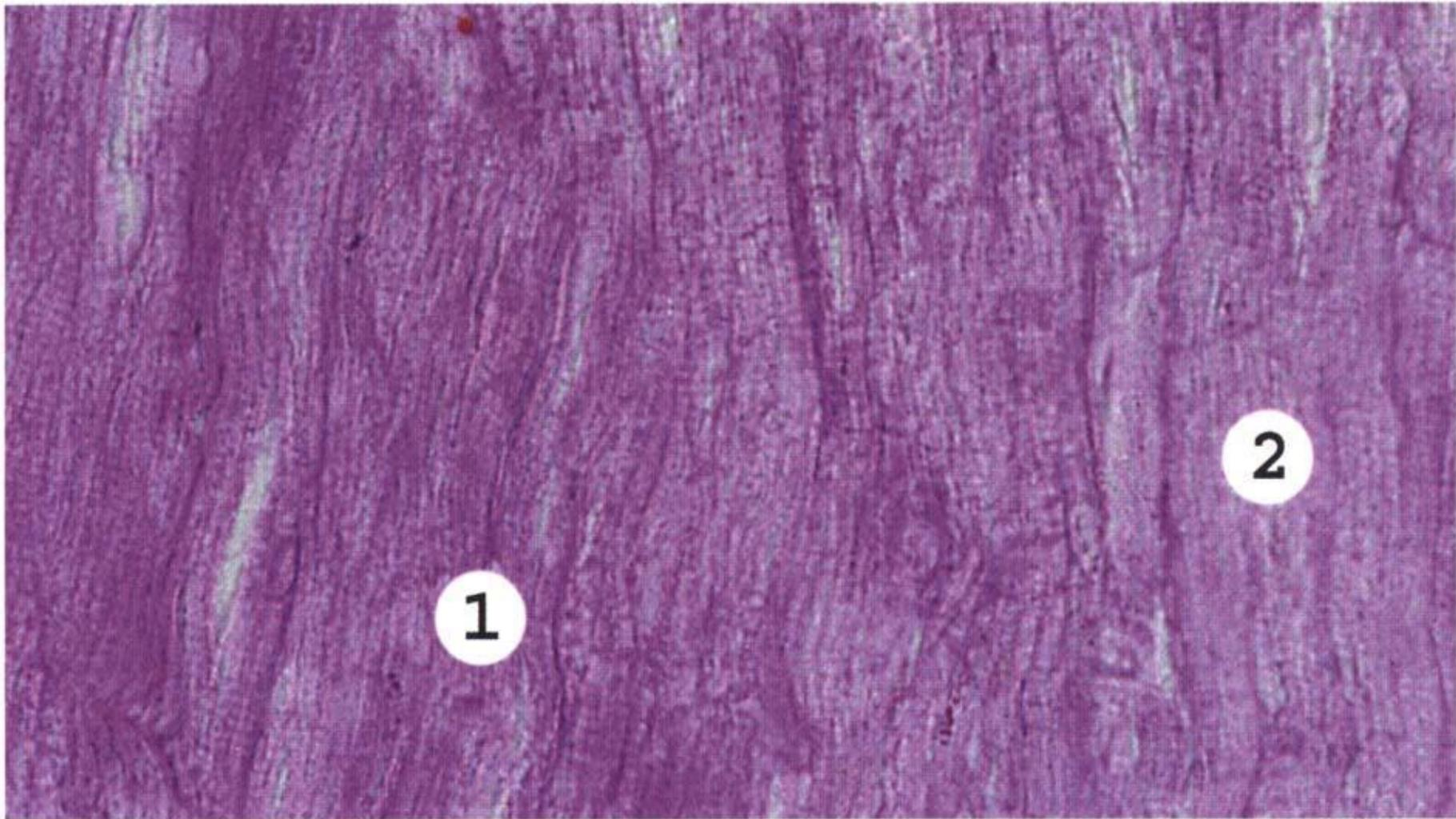

Исчезновение гликогена из мышечных клеток в зоне ишемии миокарда (PAS-реакция).

В сохранных кардиомиоцитах выявляются зерна гликогена, окрашенные в малиновый цвет (1). В зоне ишемии малиновая окраска отсутствует, гликоген не обнаруживается (2).

# Некротическая ангина



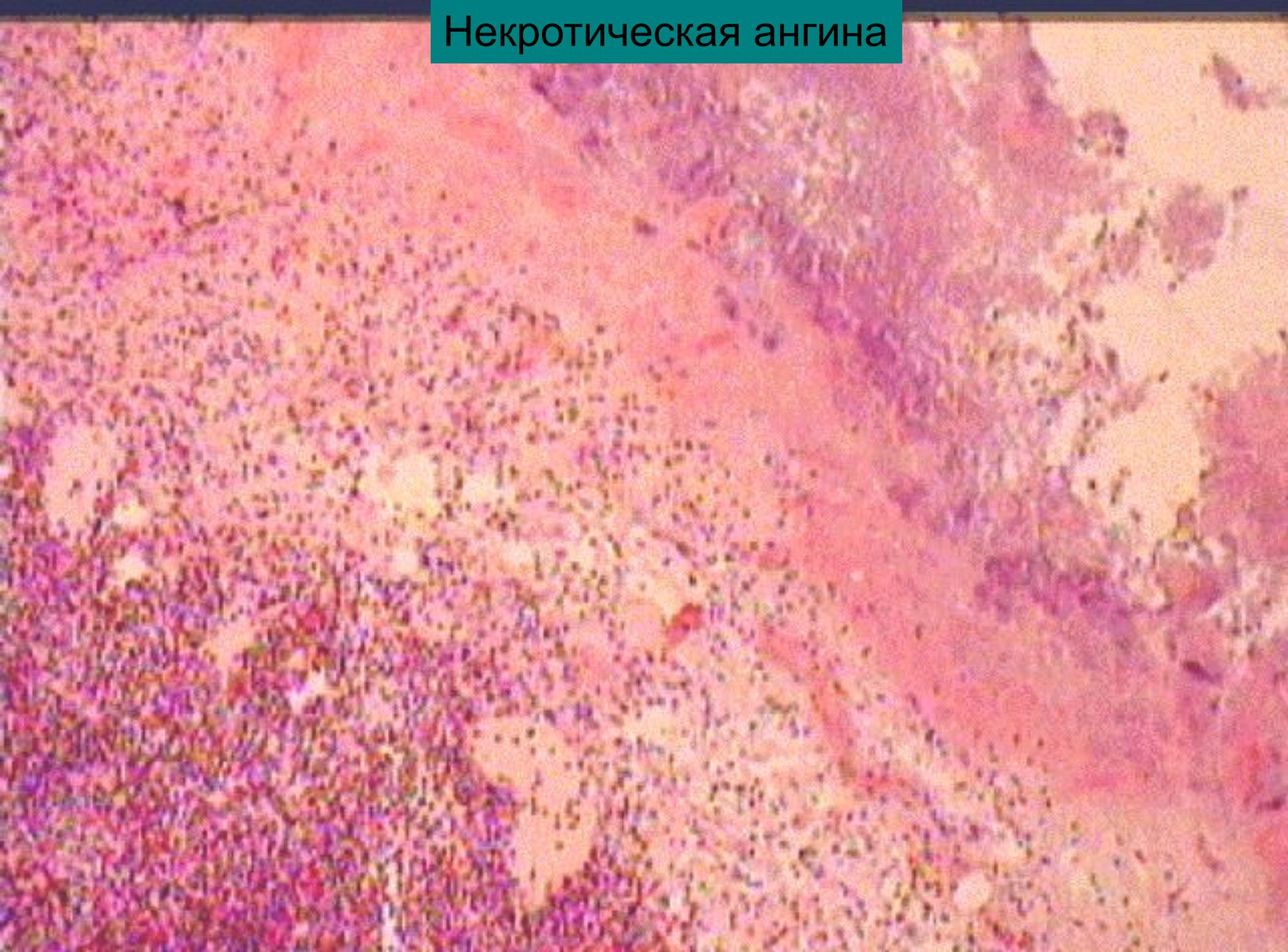

# Кариорексис в фолликулах селезёнки



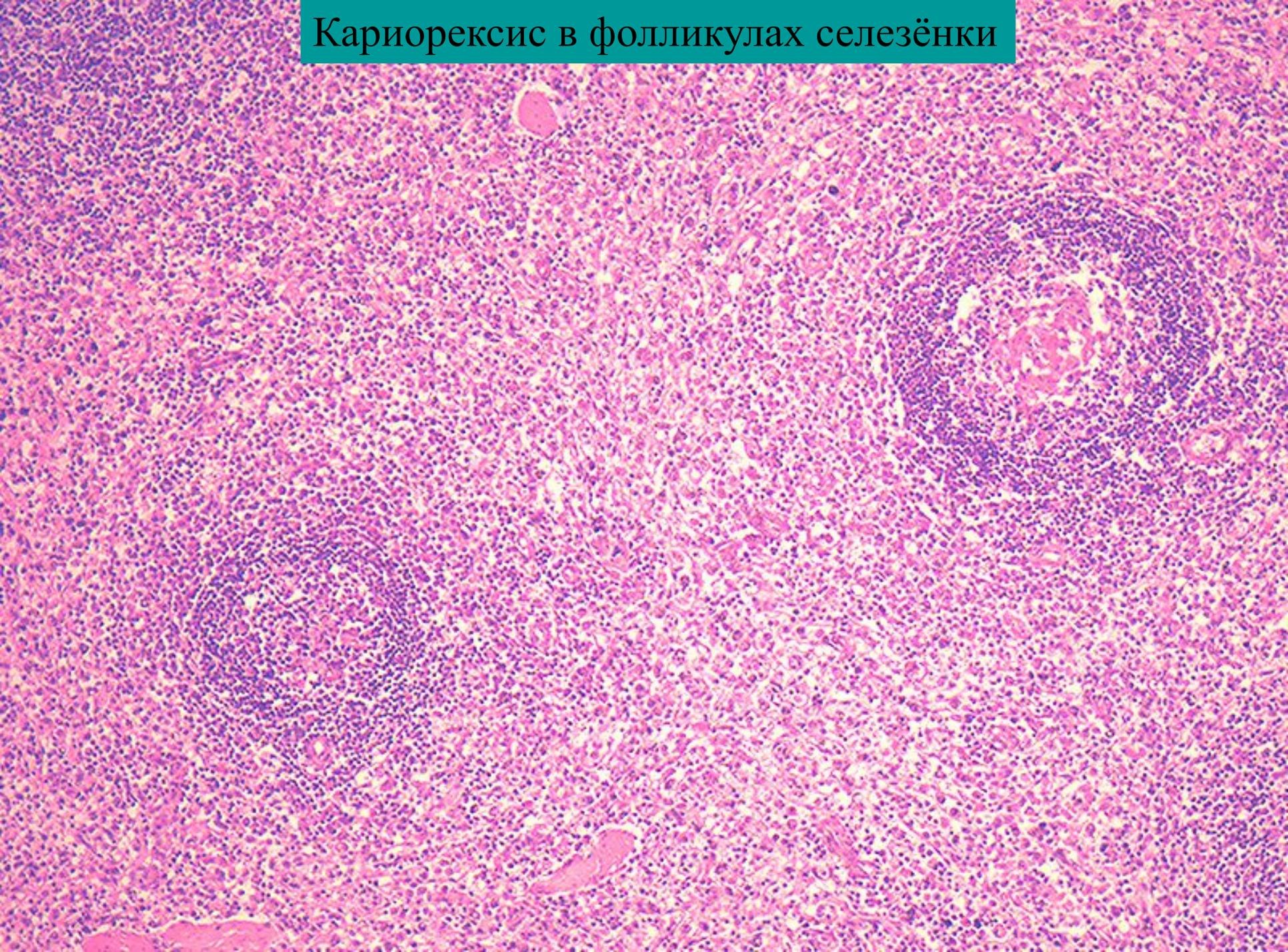

# Кариорексис в фолликулах селезёнки



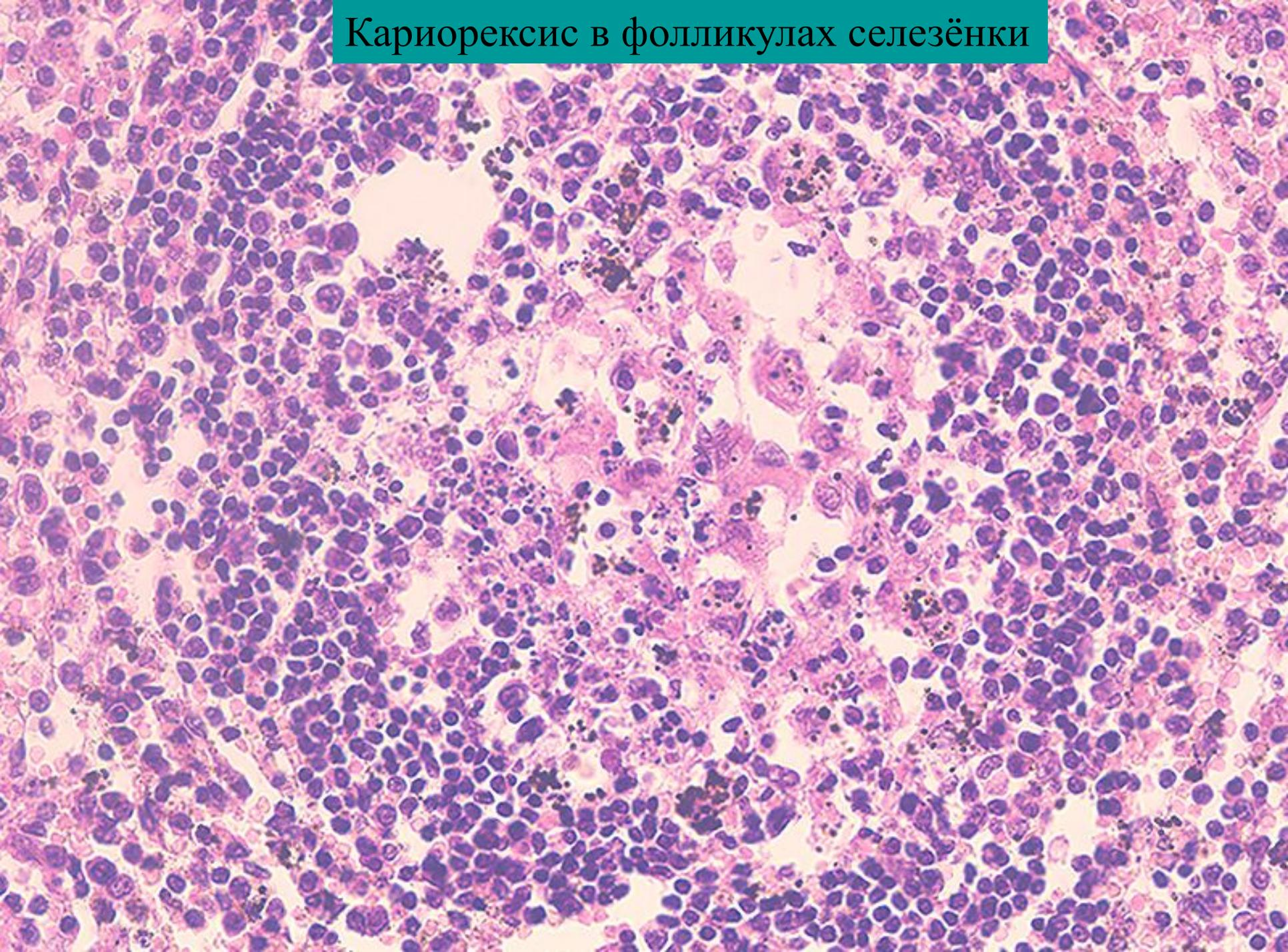

# Тельце Каунсильмена при вирусном гепатите



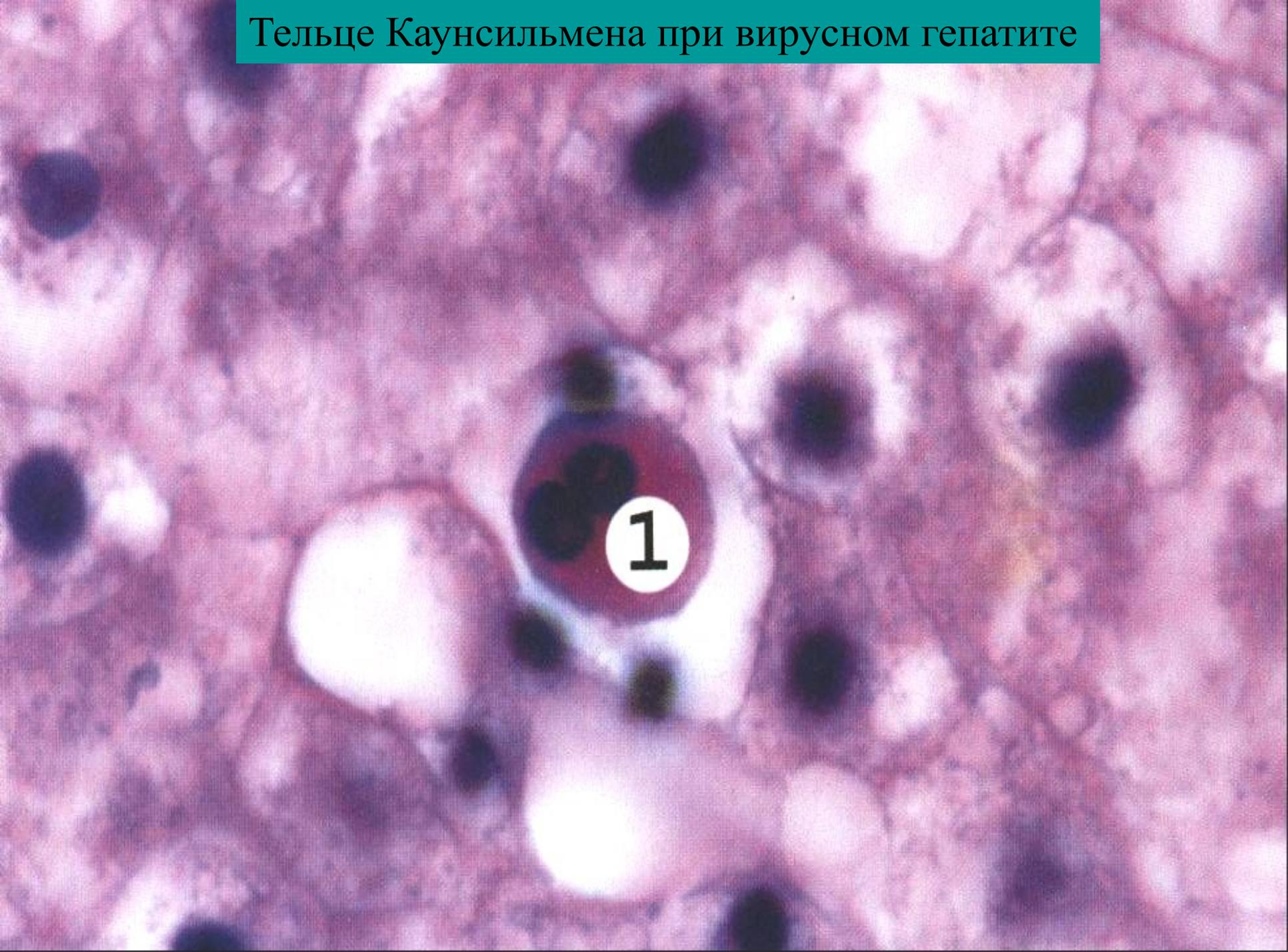

Тельце Каунсильмена при вирусном гепатите



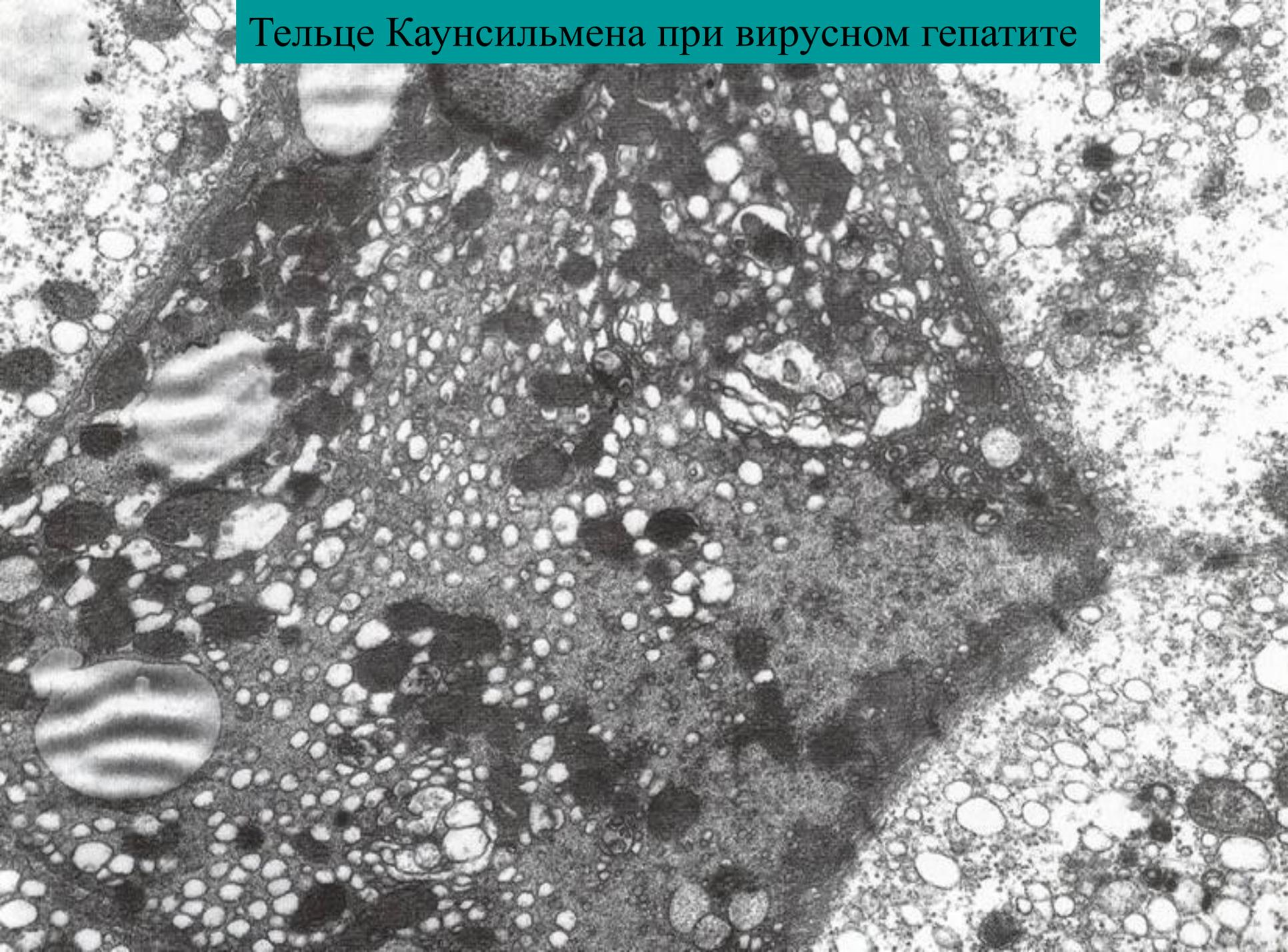

Гангрена стопы

