Бурая индурация лёгких (гистотопограмма)



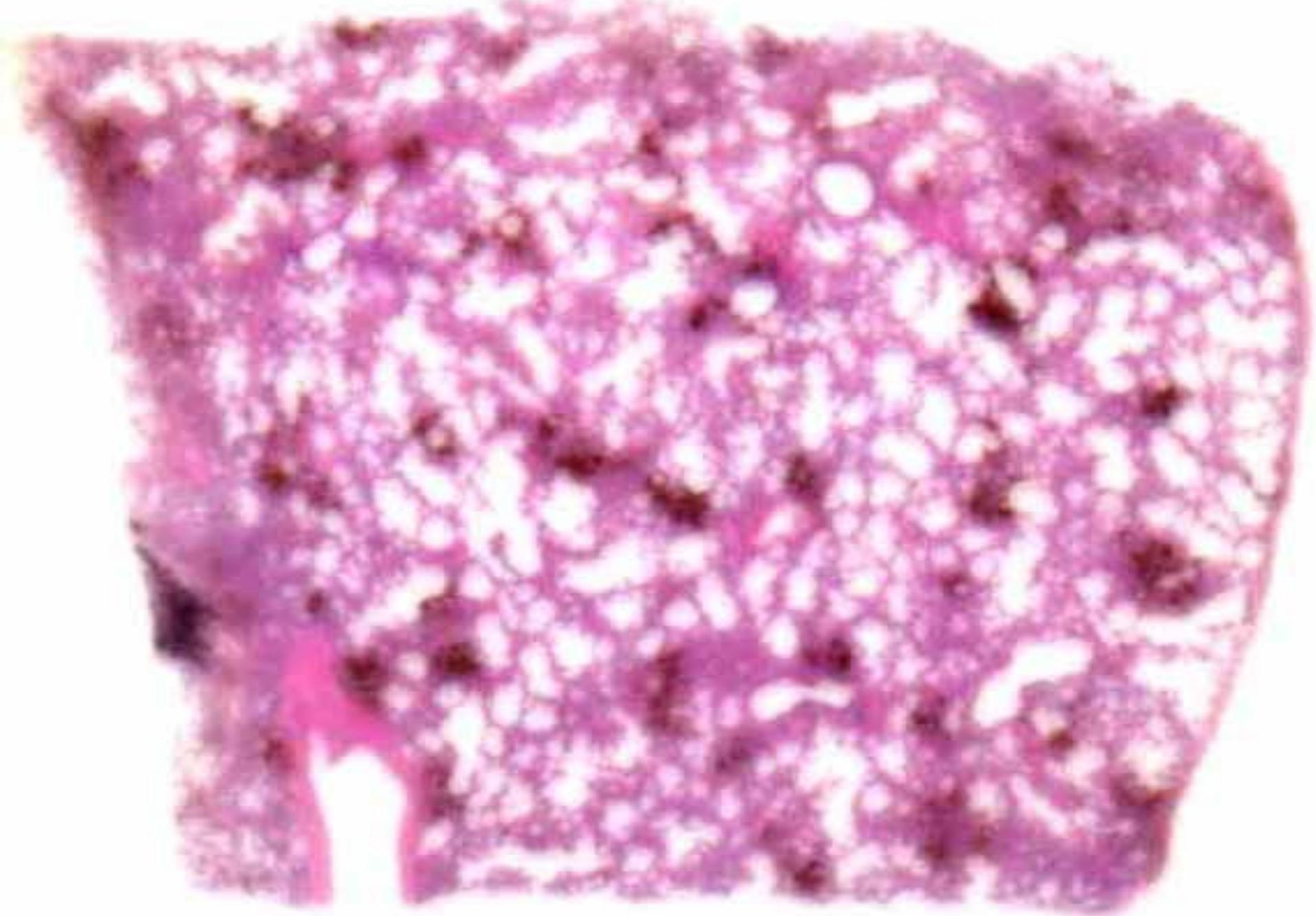

Бурая индурция лёгких



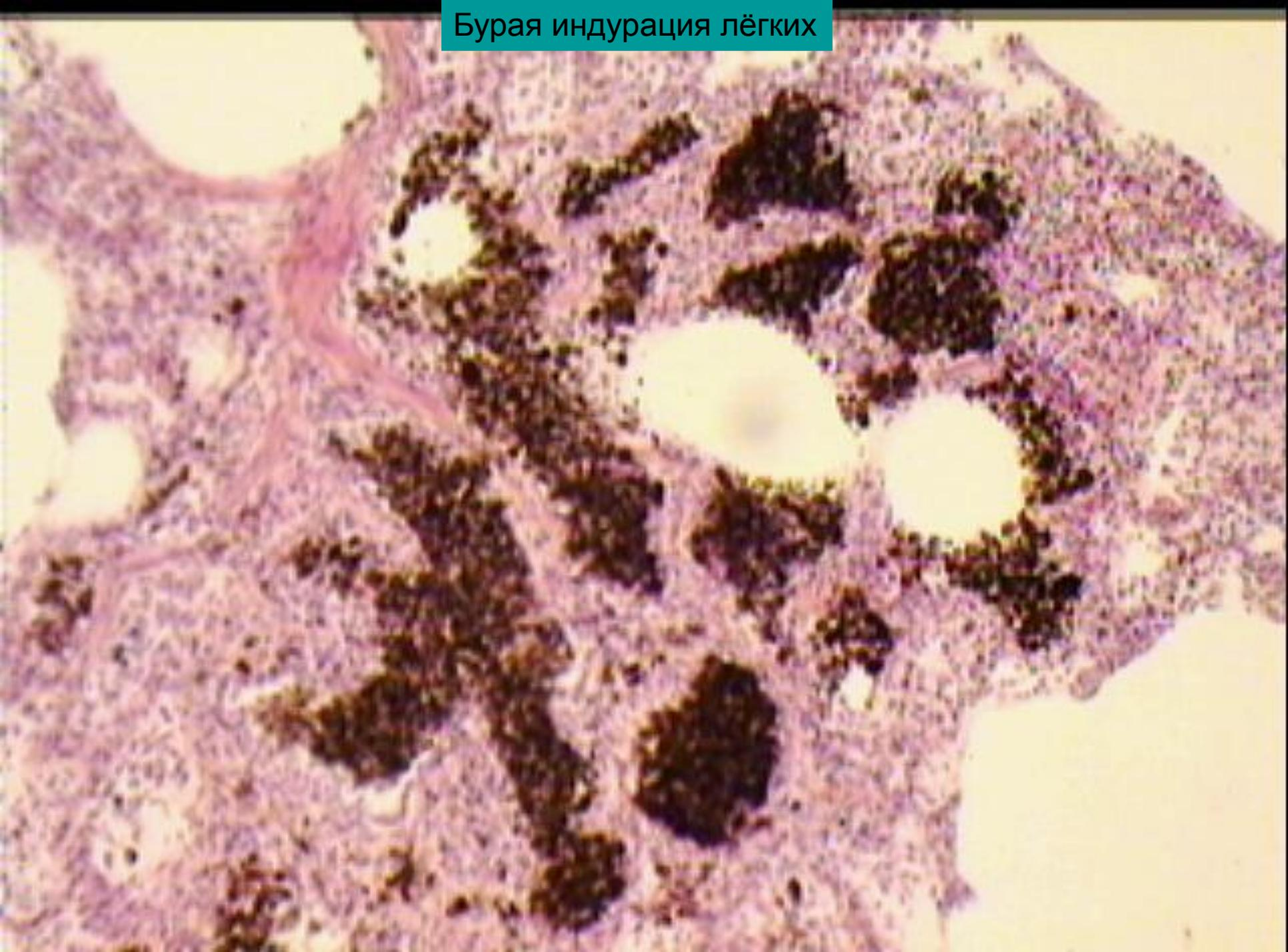

Бурая индурация лёгких



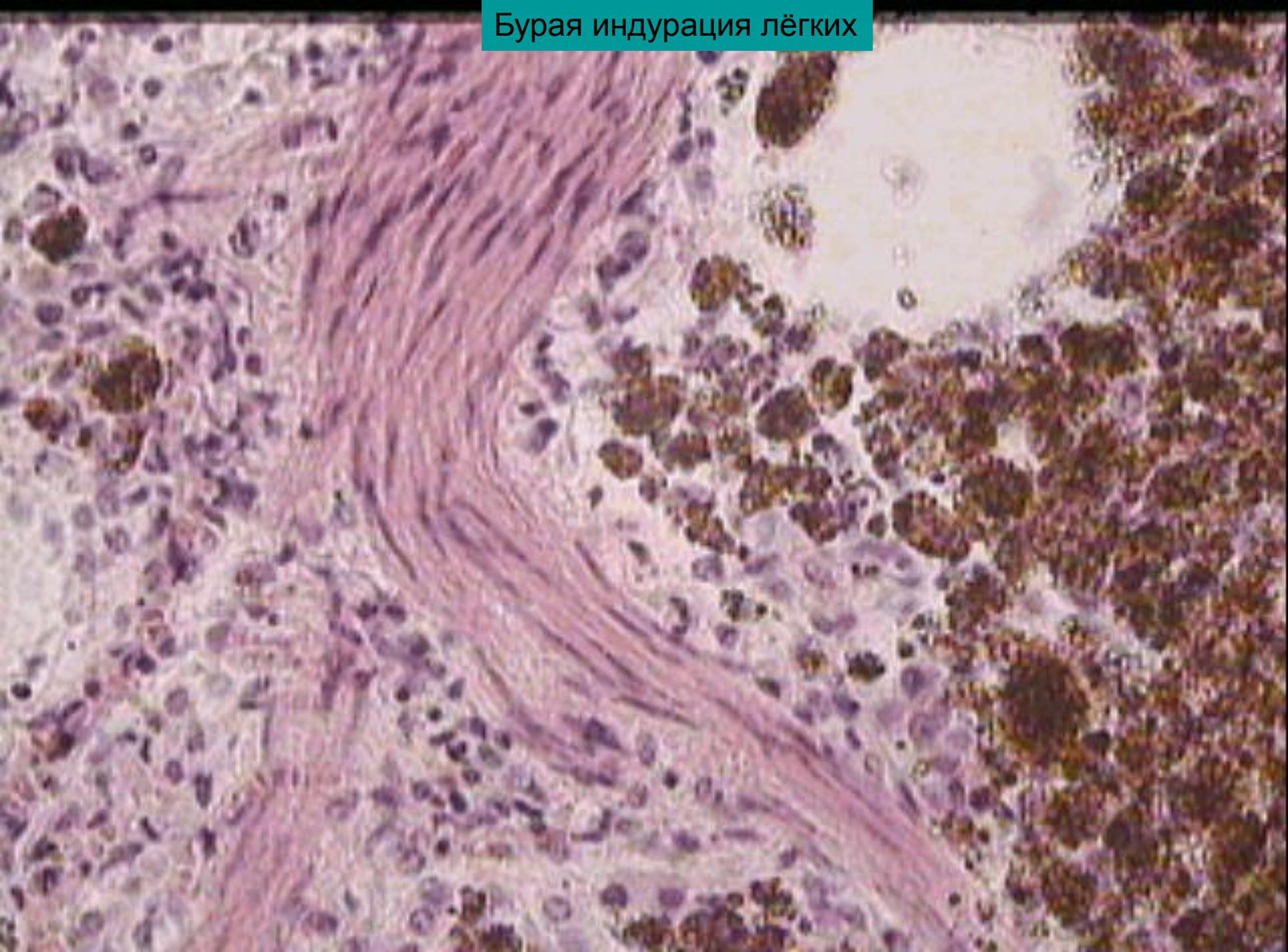

Буря индурация лёгких



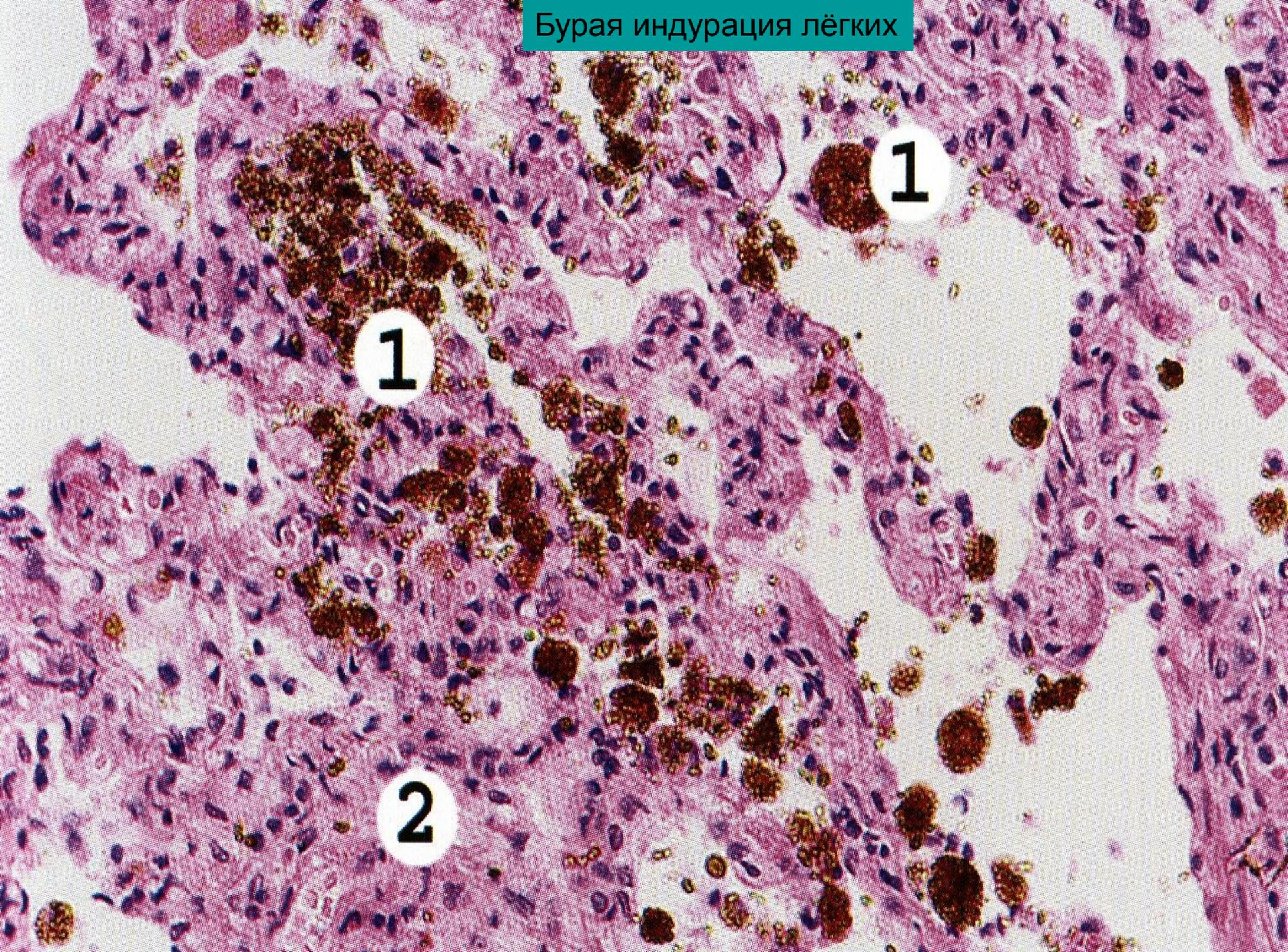

Бурая индурация лёгких (по Перлсу) - гистотопограмма



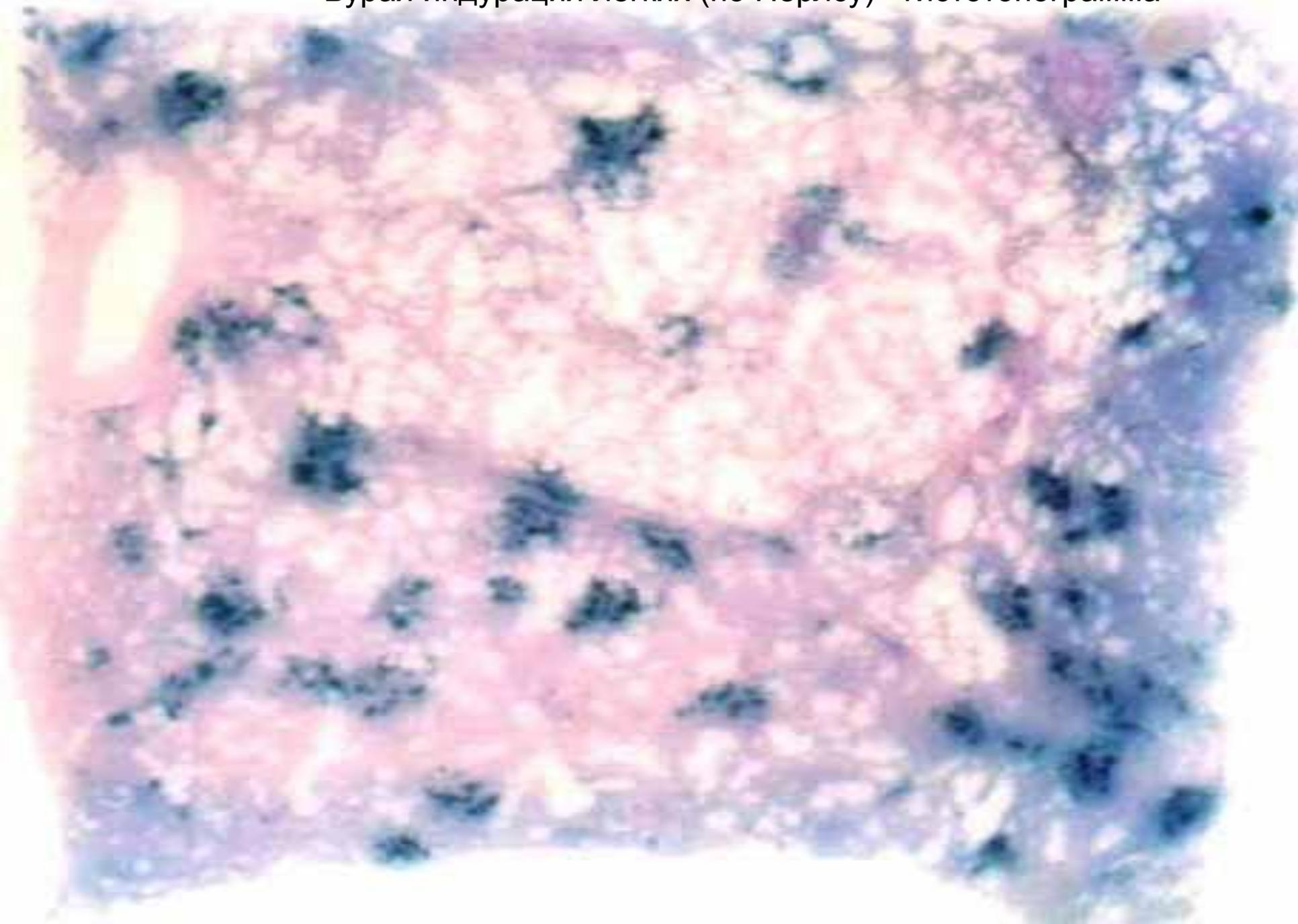

Бурая индурация лёгких (по Перлсу)



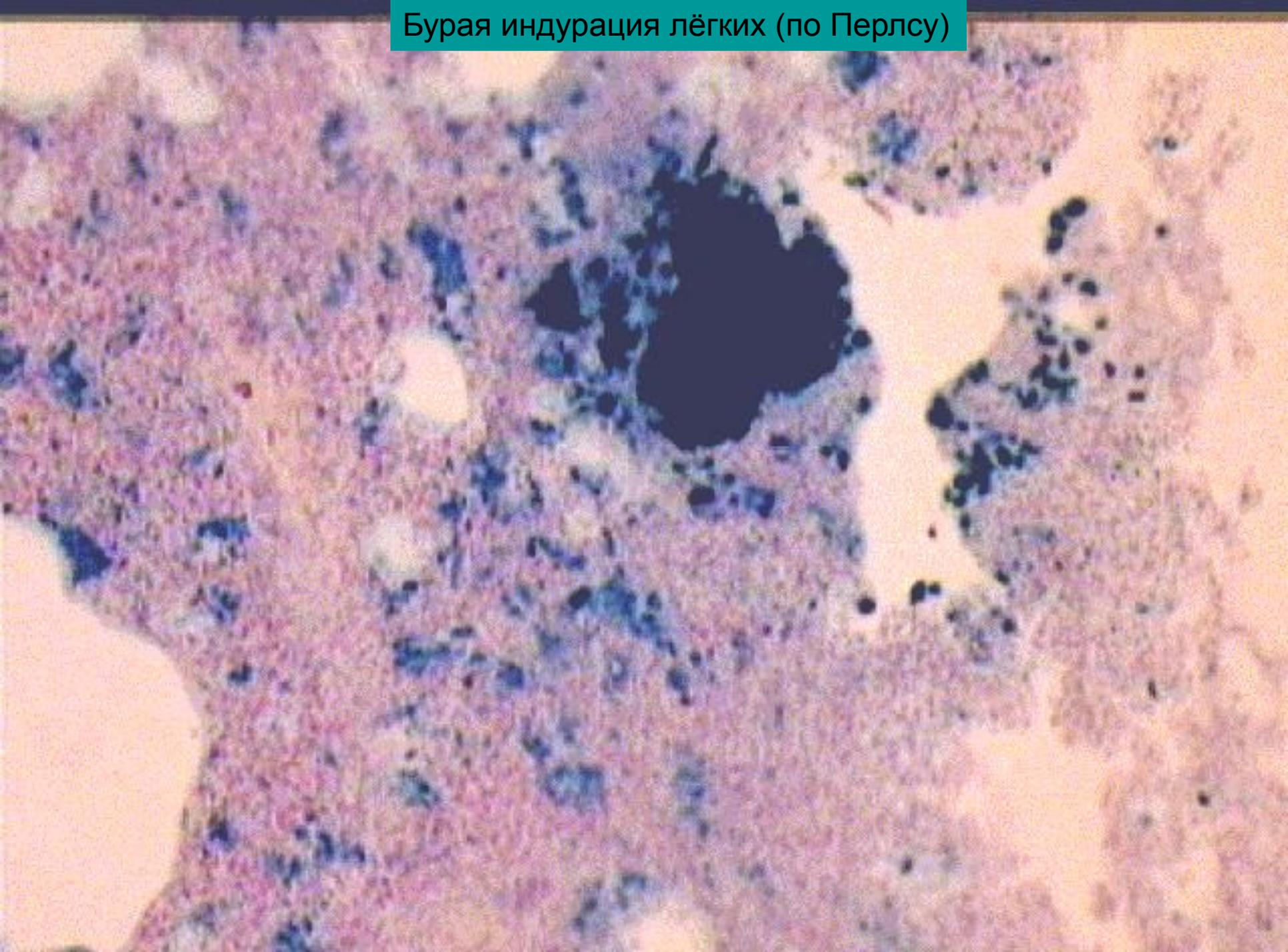

Бурая индурация лёгких (по Перлсу)



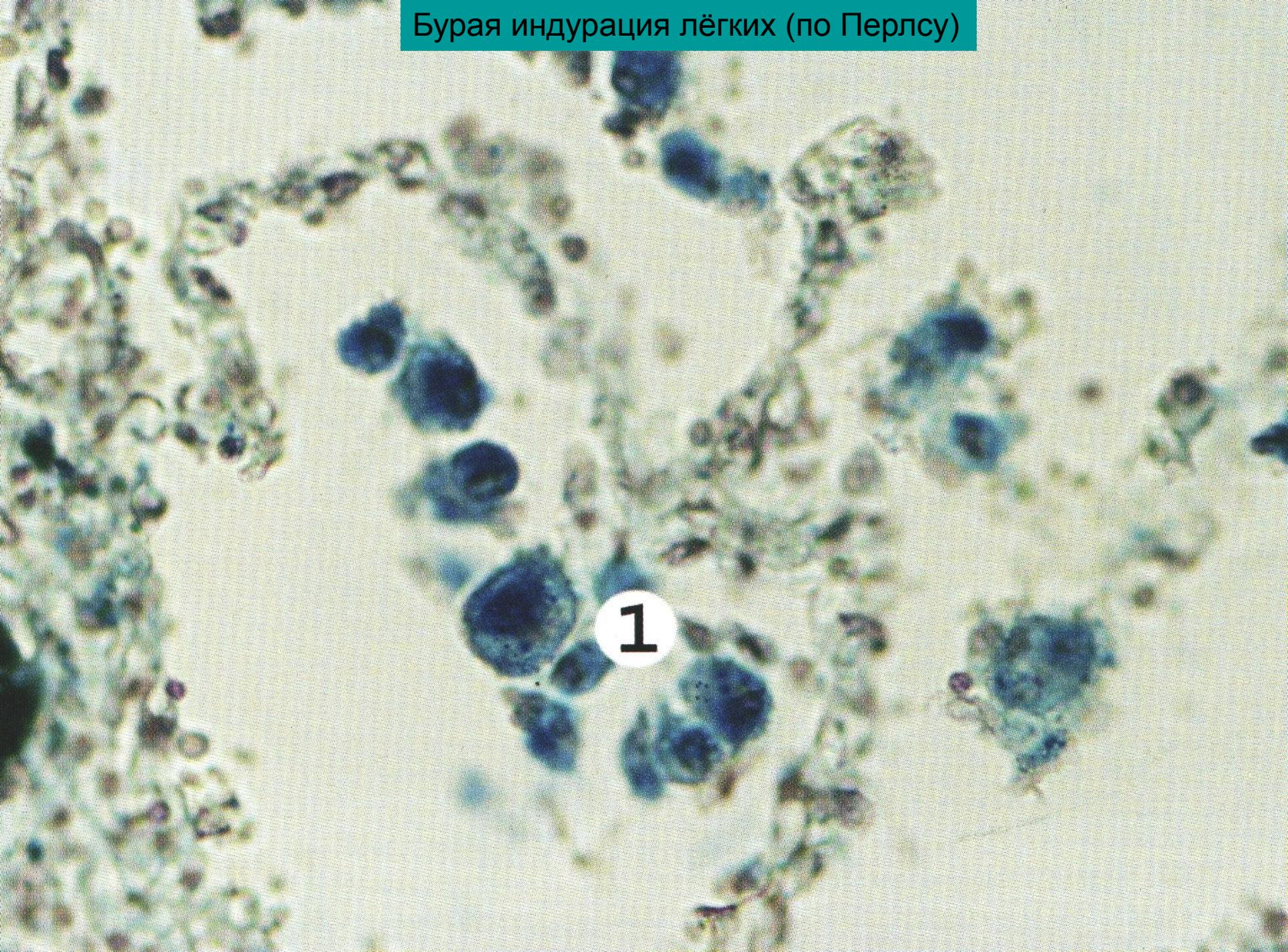

Бурая индурация лёгких (по Перлсу)



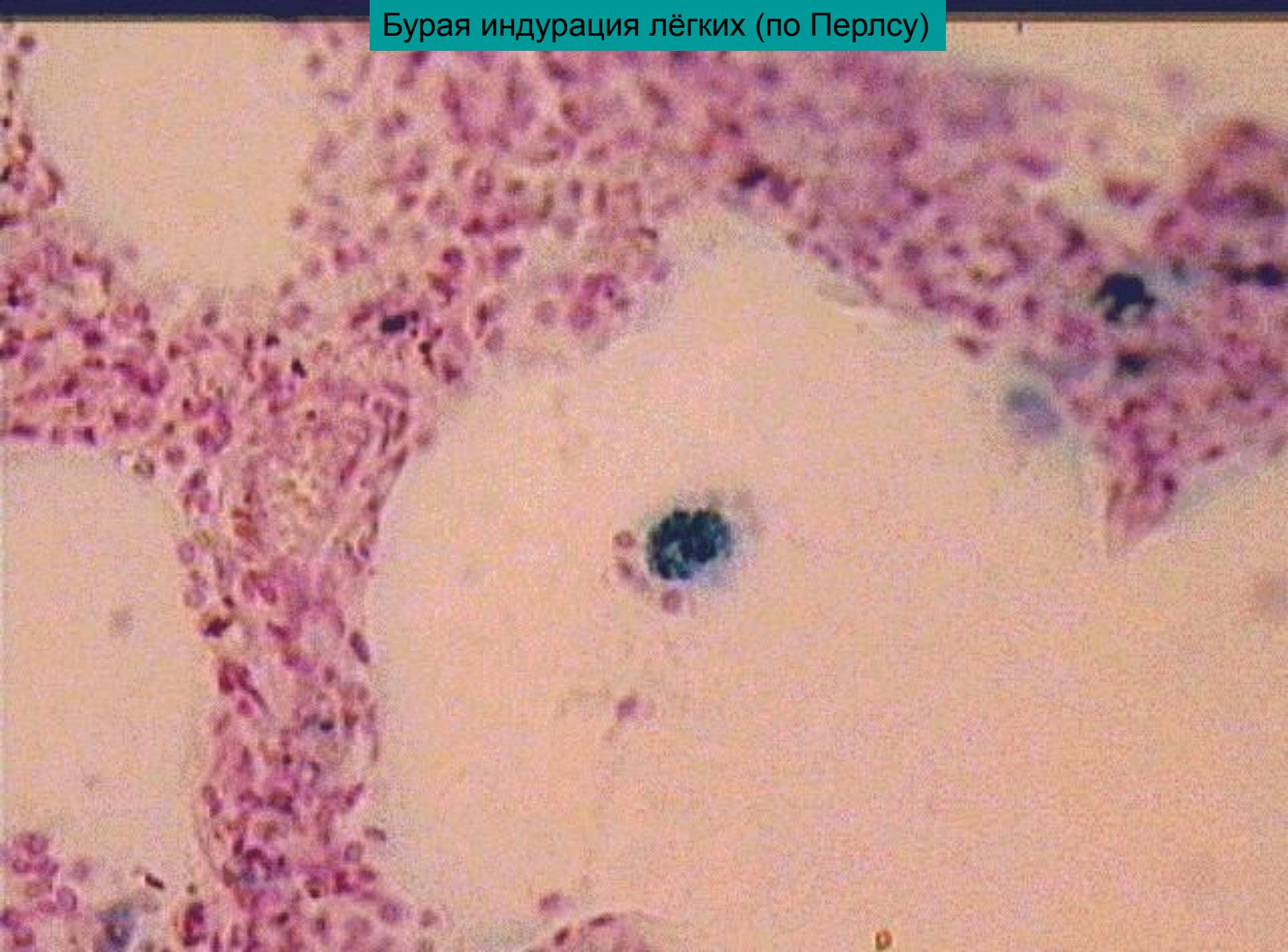

Гемосидерин при электронной микроскопии



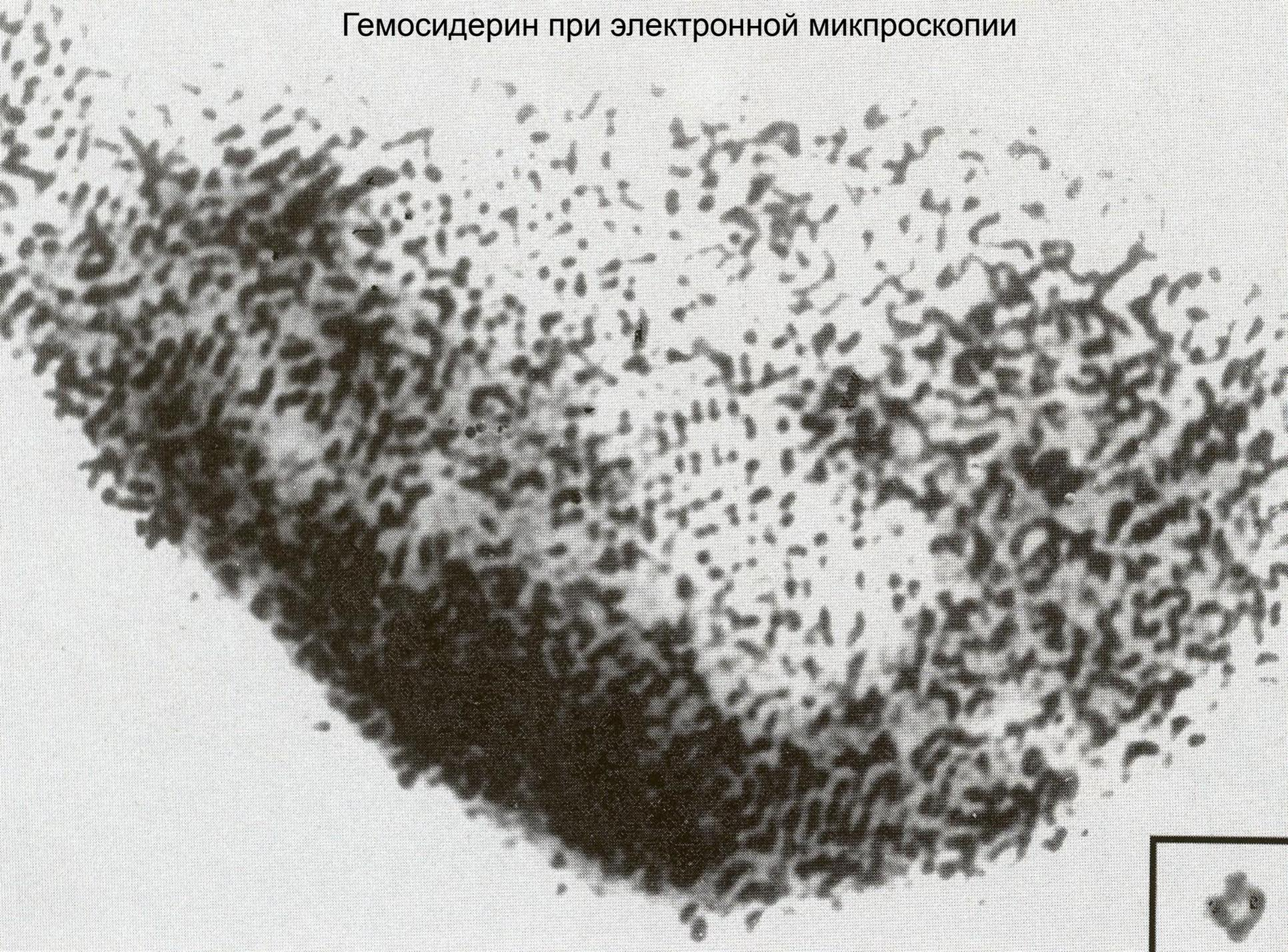

Печень при механической желтухе



Печень при механической желтухе



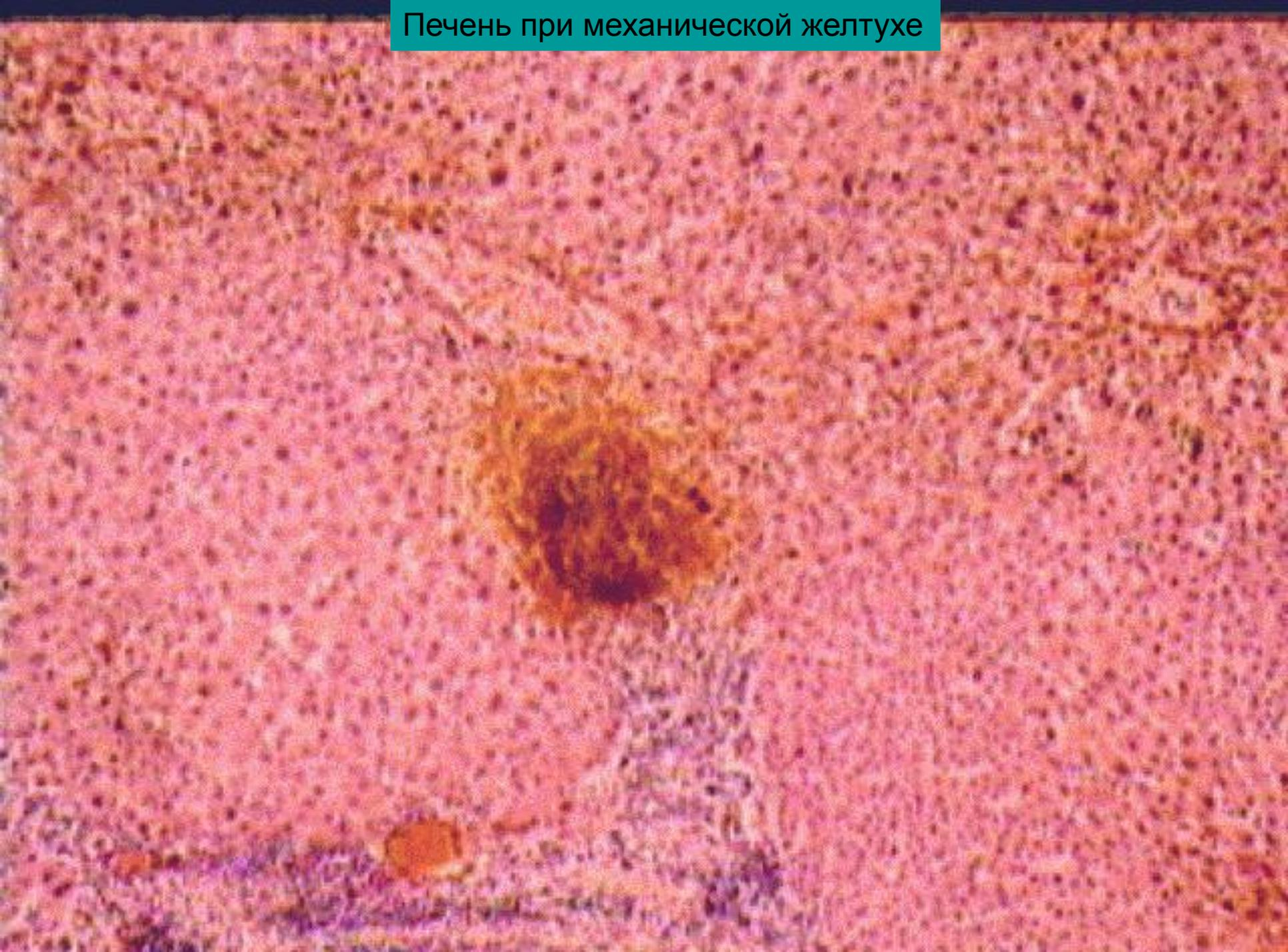

Печень при механической желтухе



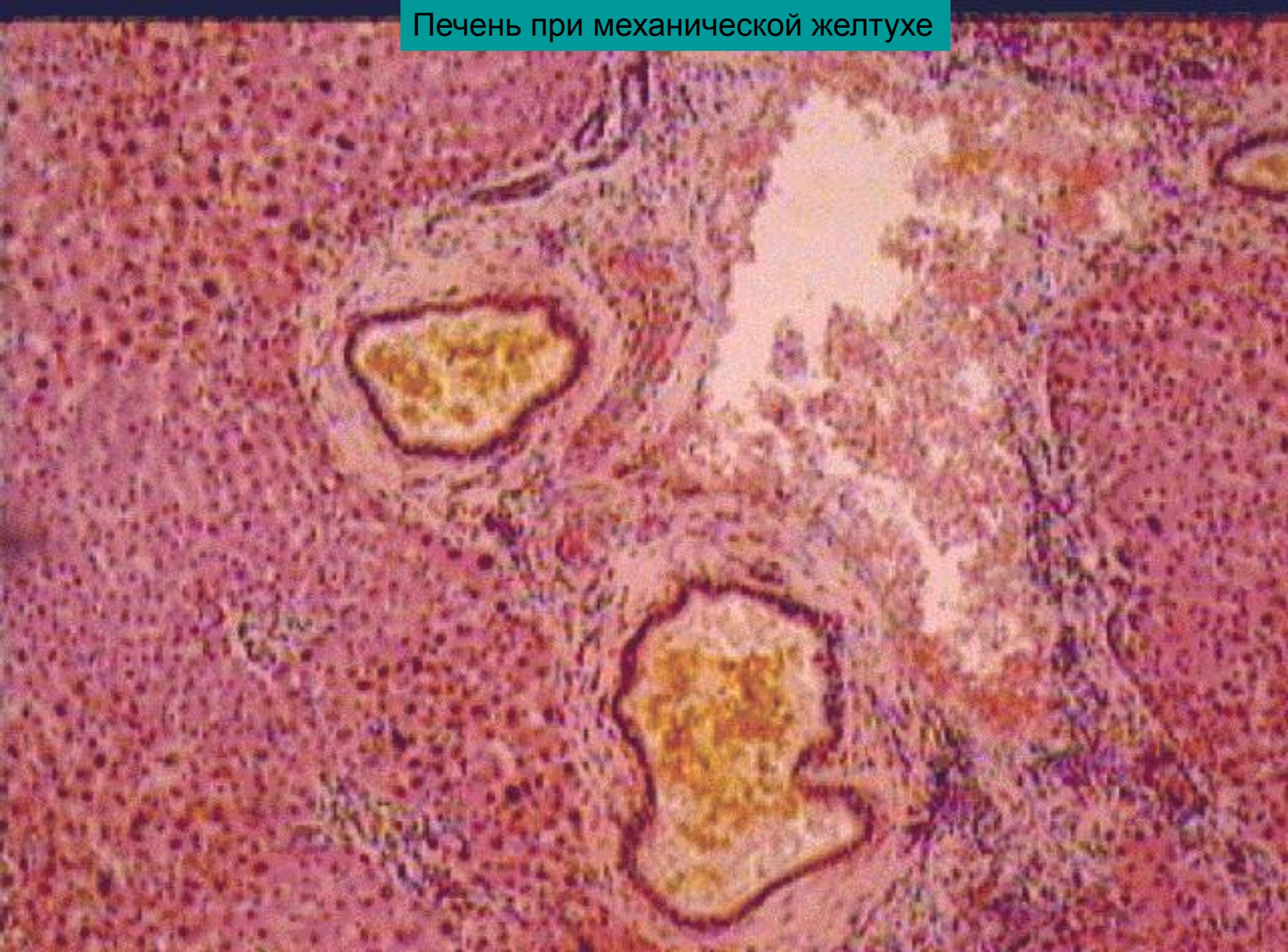

Липофузиноз печени



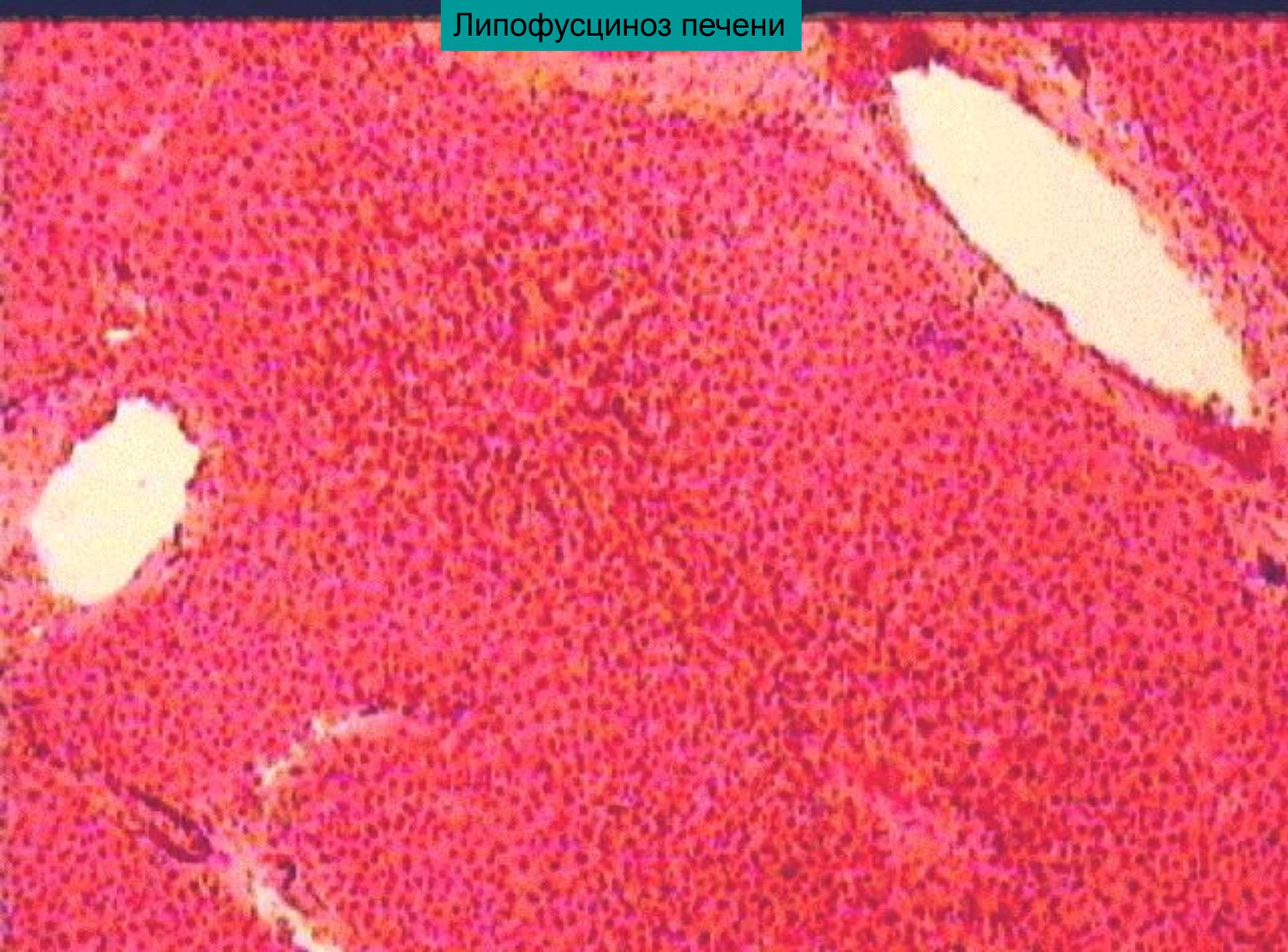

Липофусциноз печени



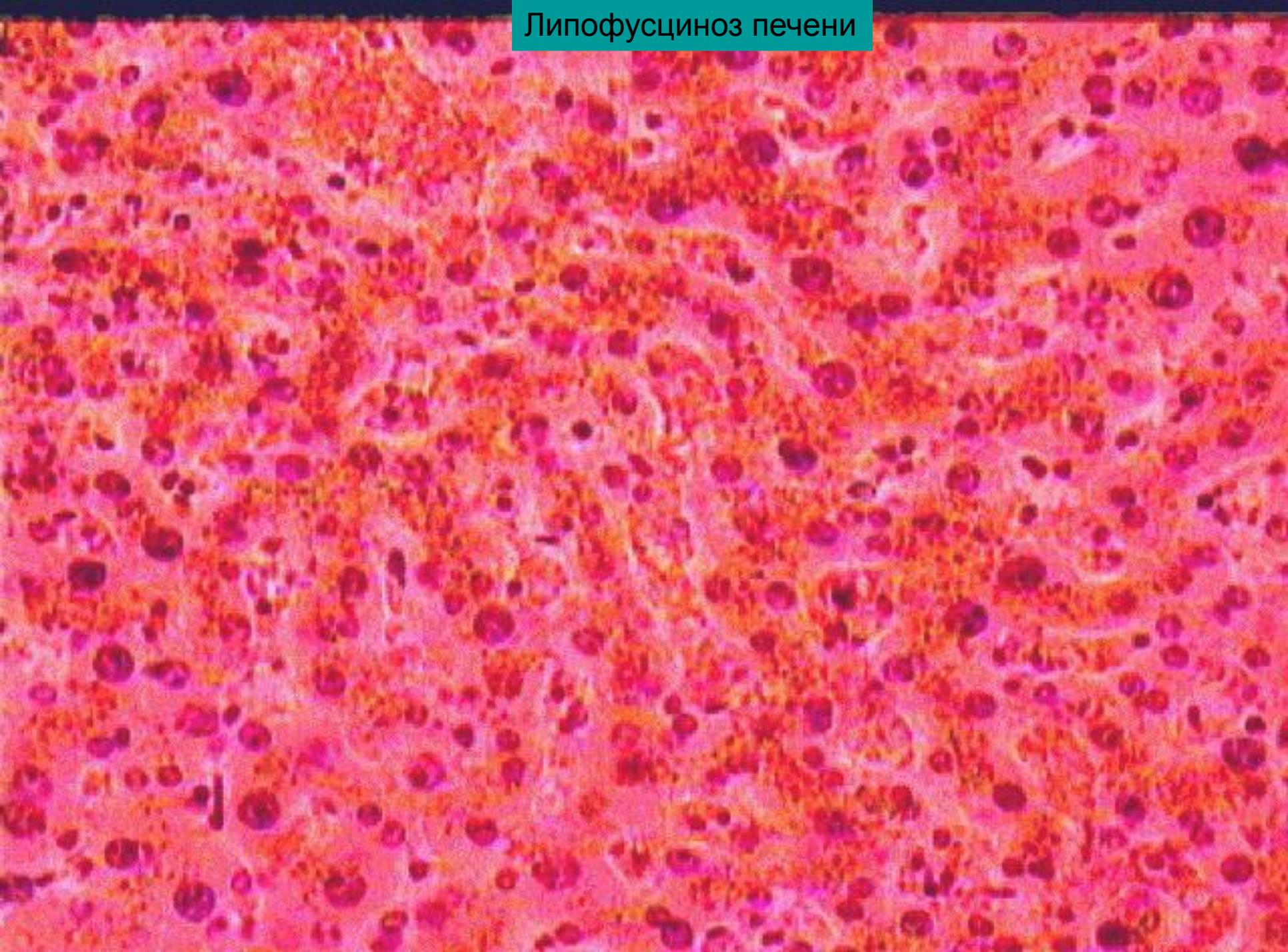

Меланоз кожи при синдроме Аддисона



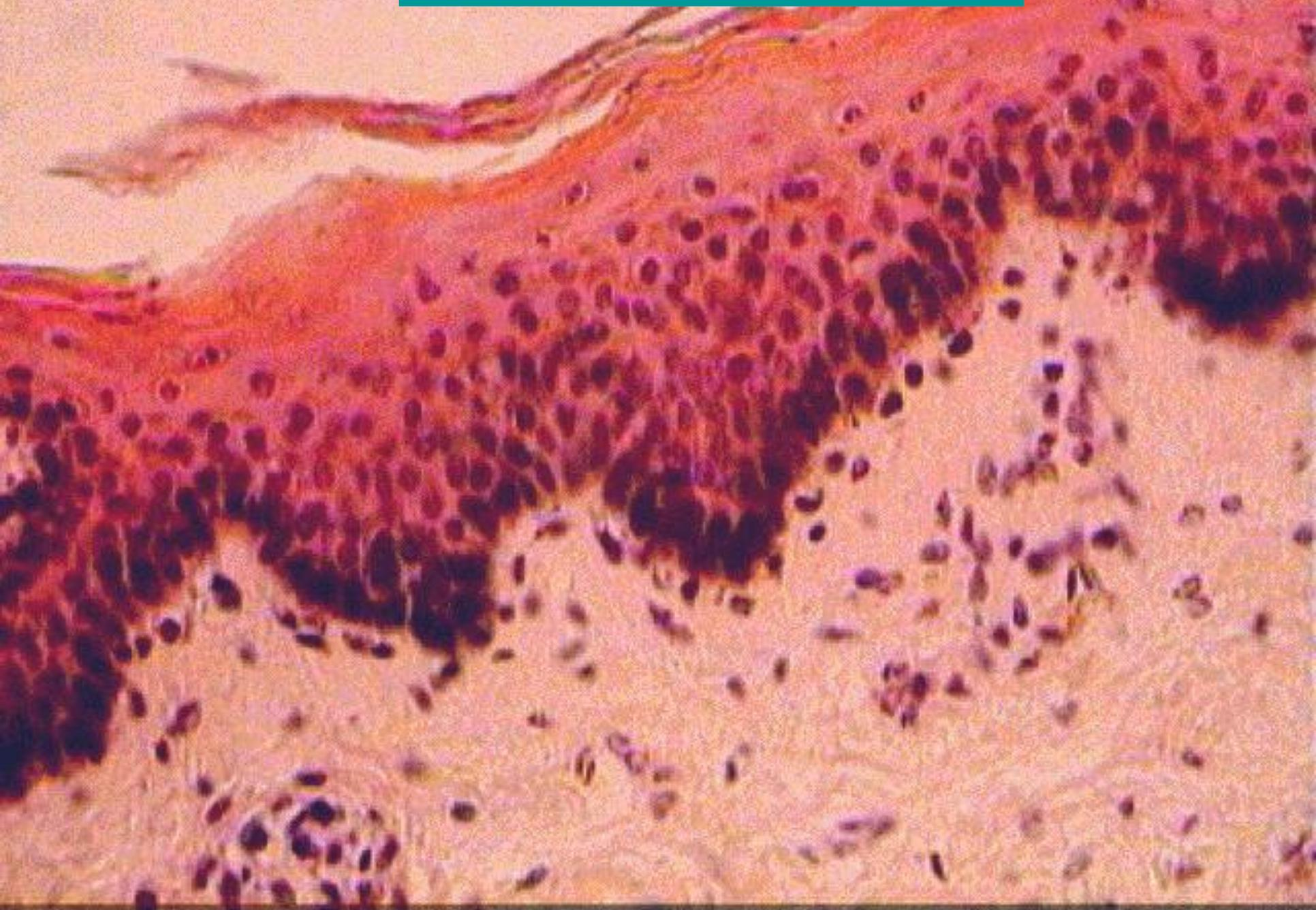

Известковые метастазы в слизистую оболочку желудка



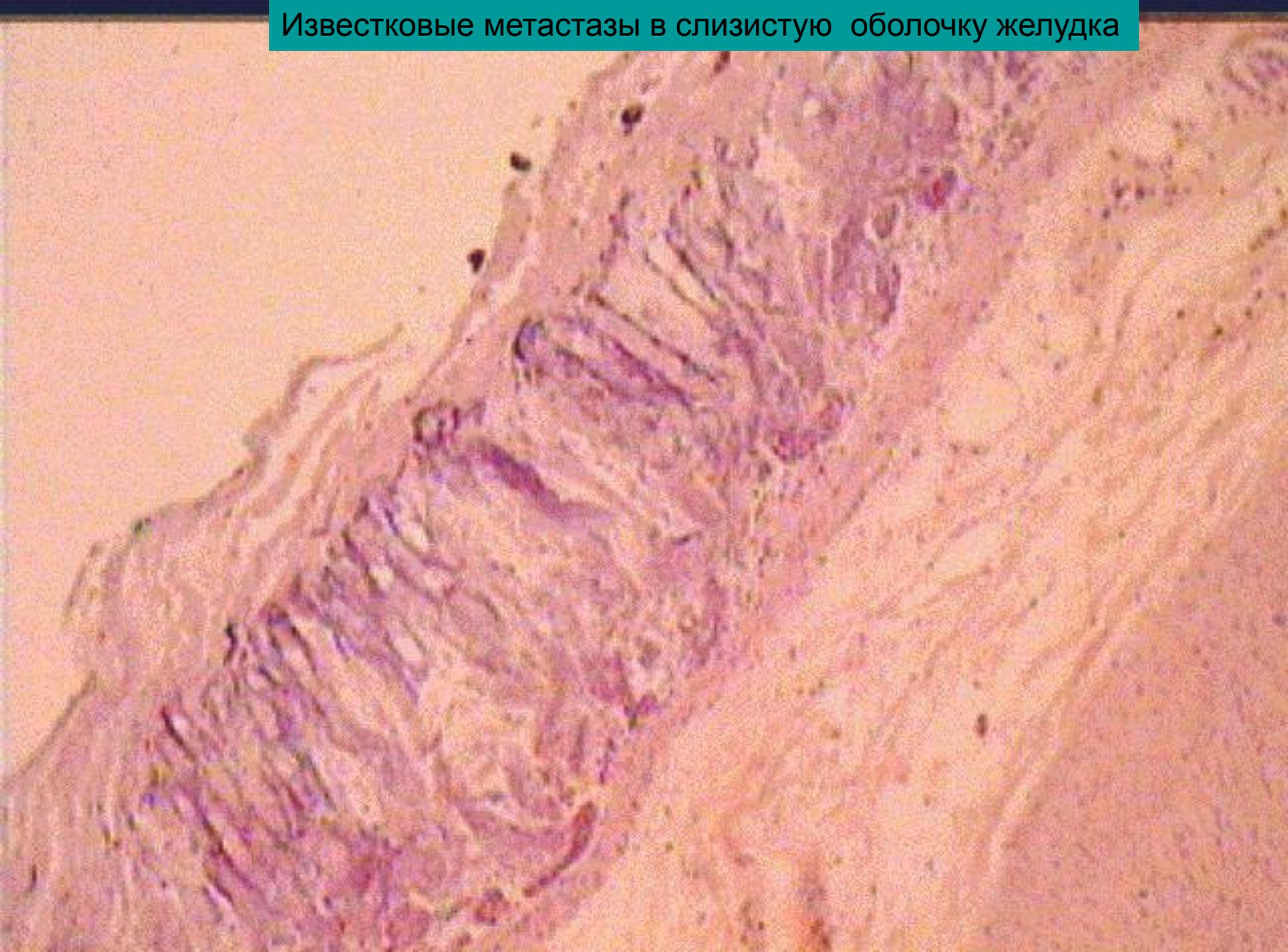

Известковые метастазы в слизистую оболочку желудка



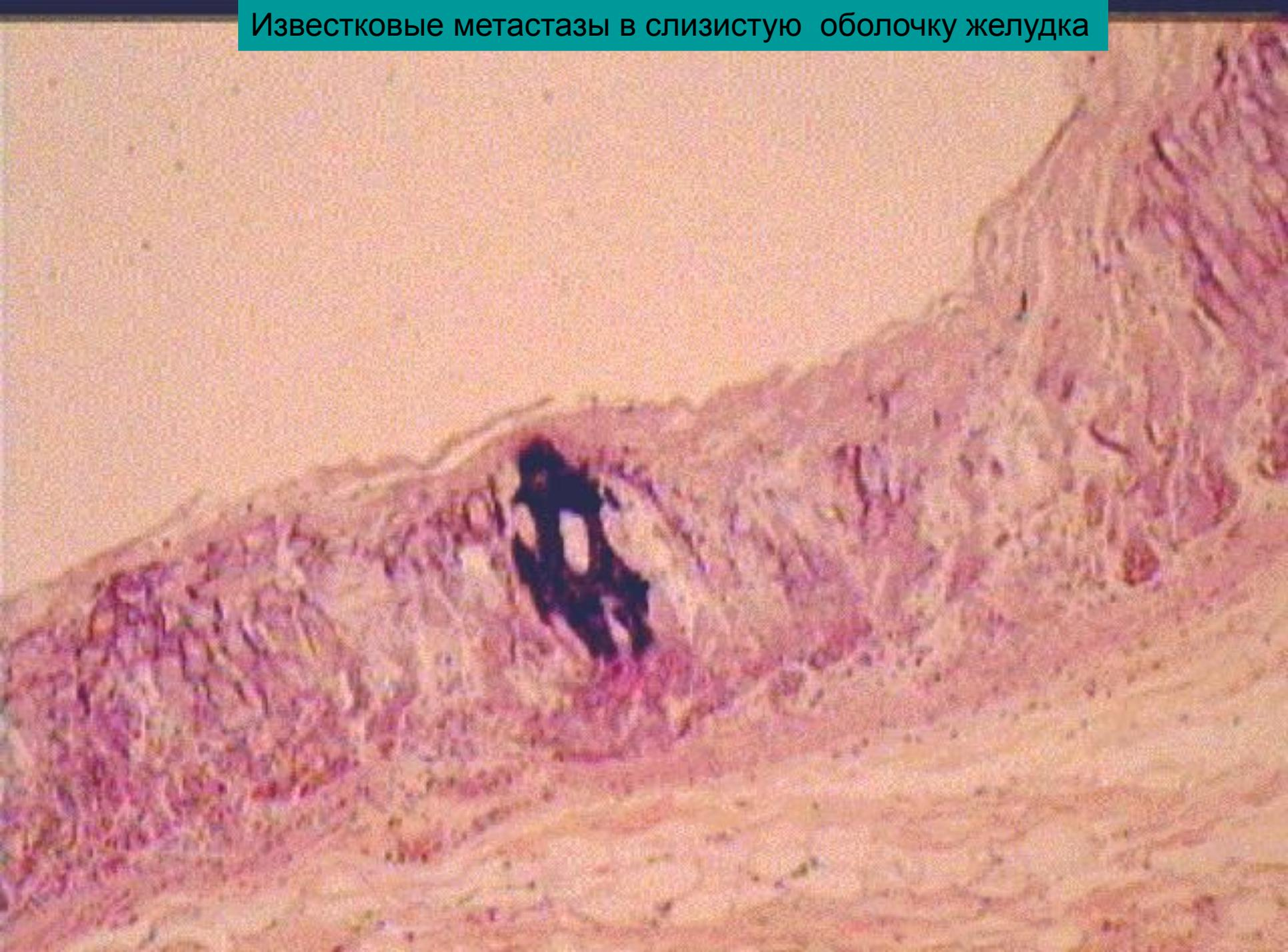

Меланома кожи



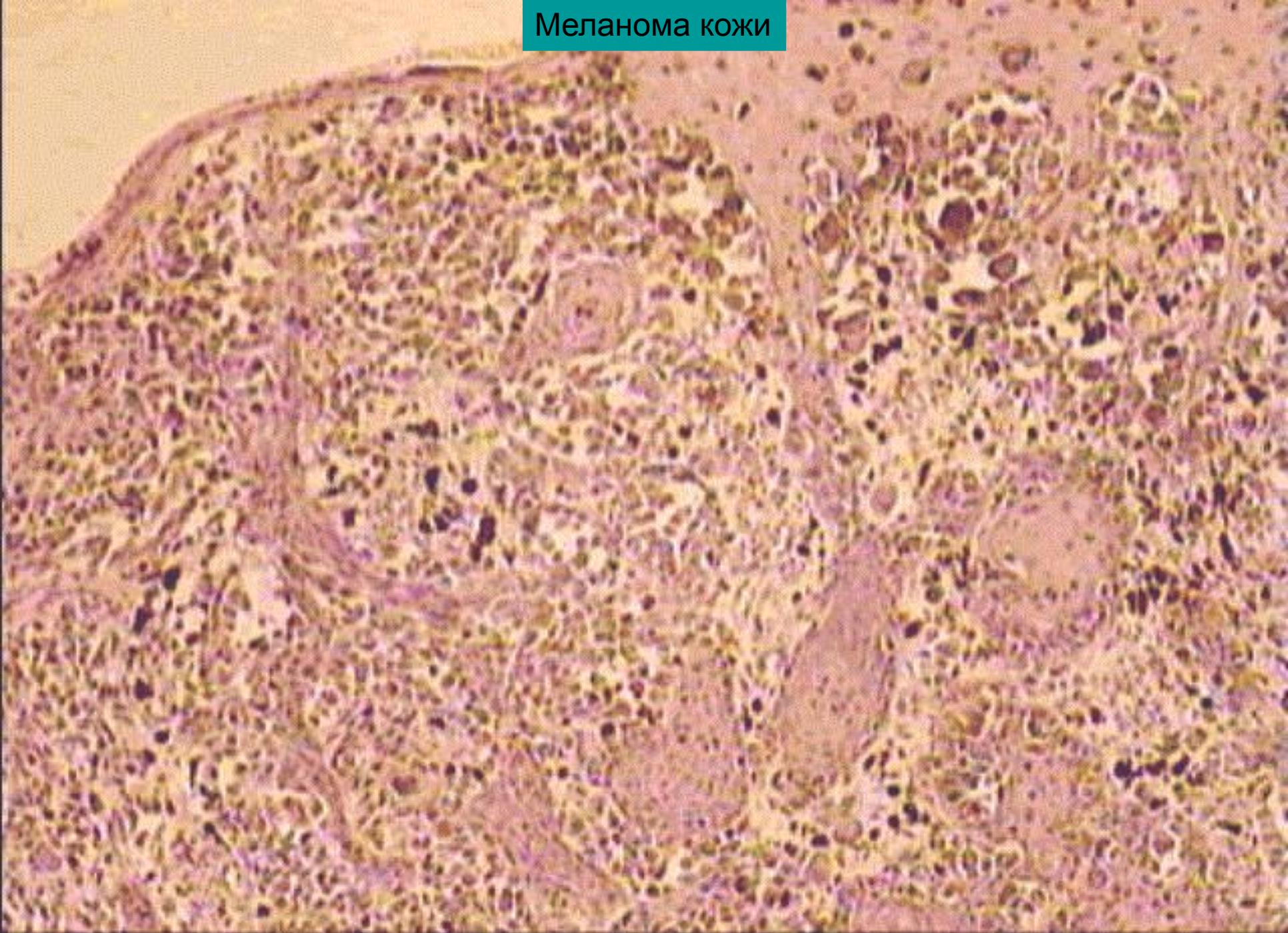

Меланома кожи



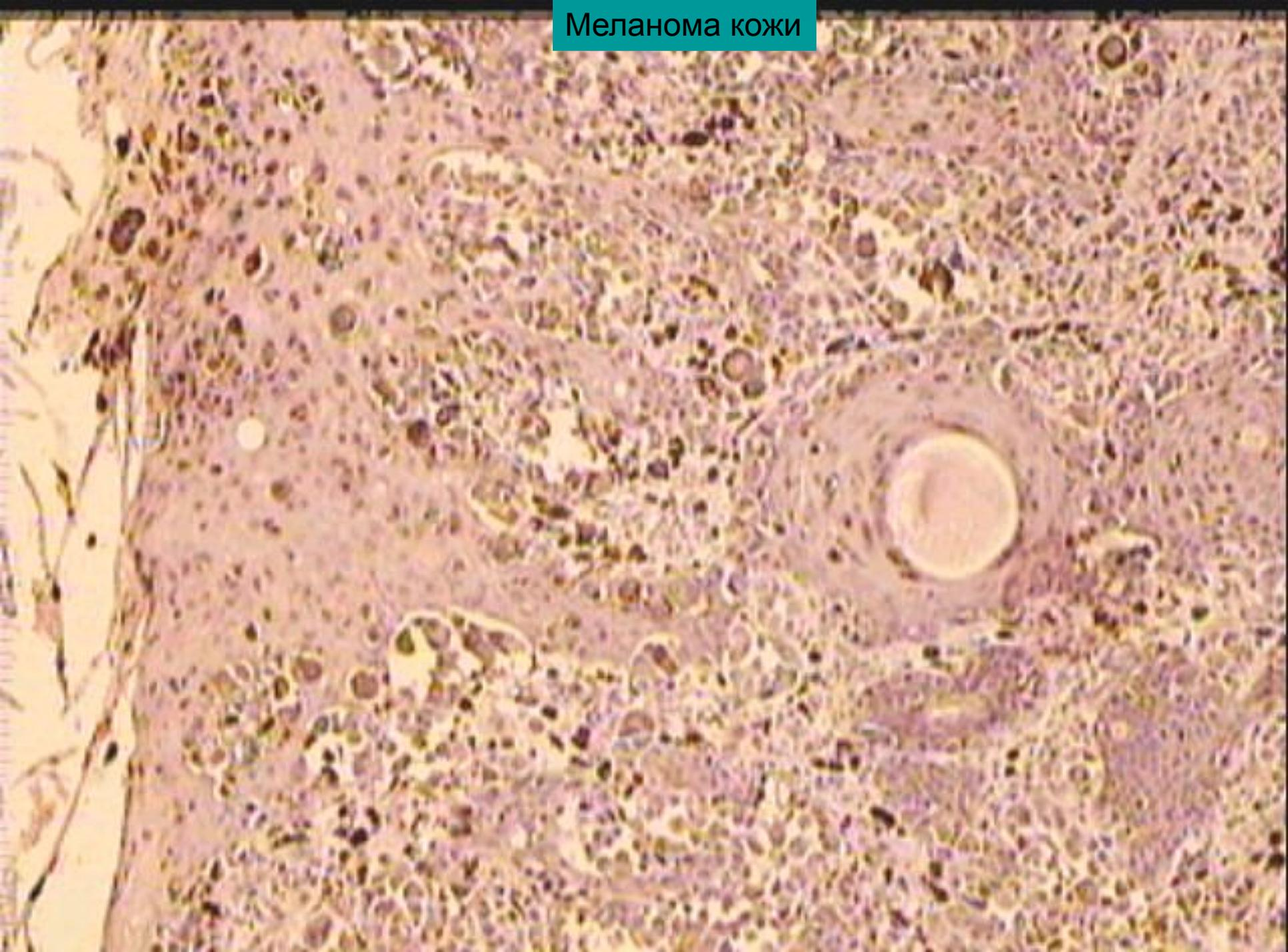

Метастаз меланомы в лимфатический узел



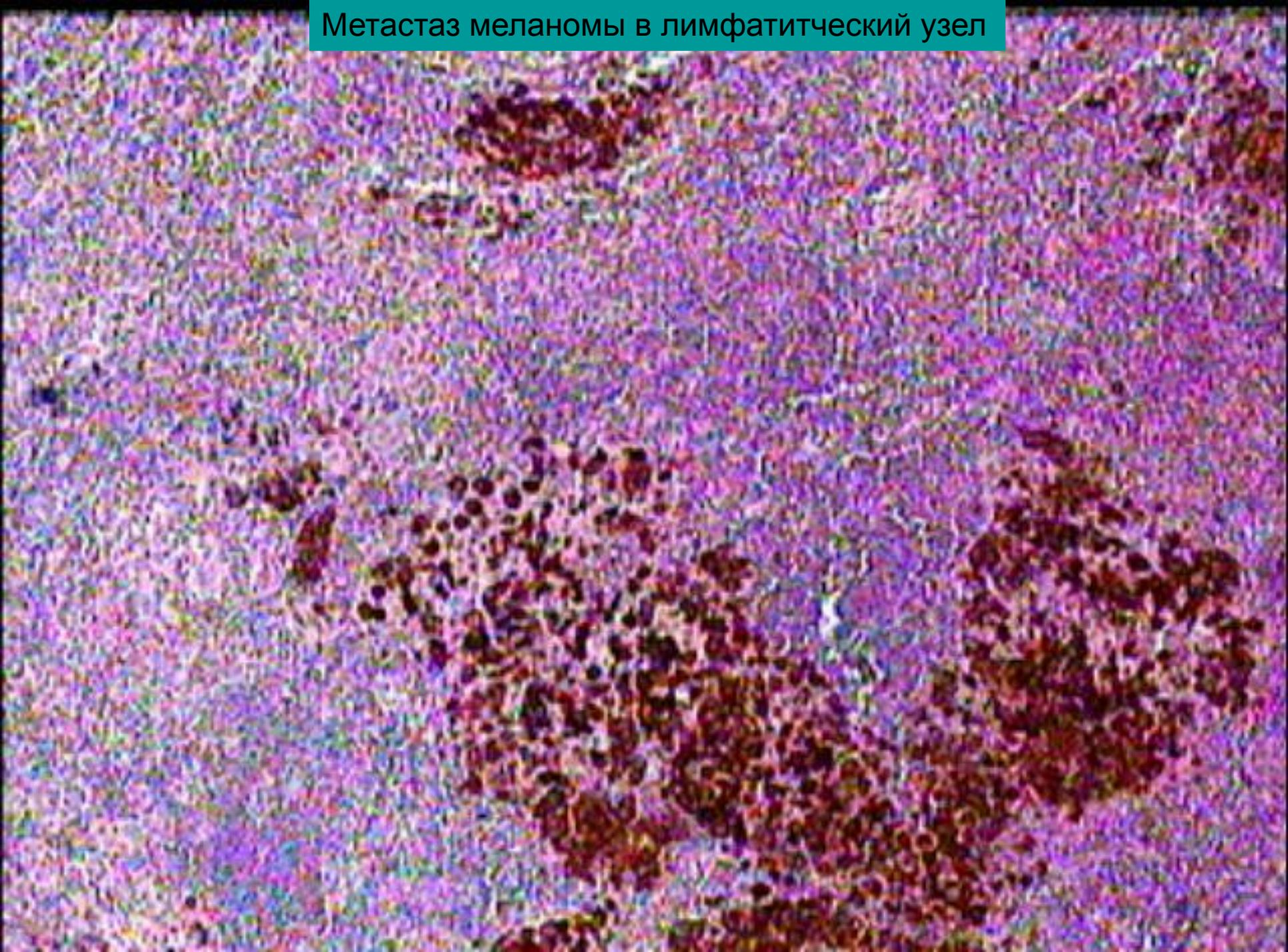

Метастаз меланомы в лимфатический узел



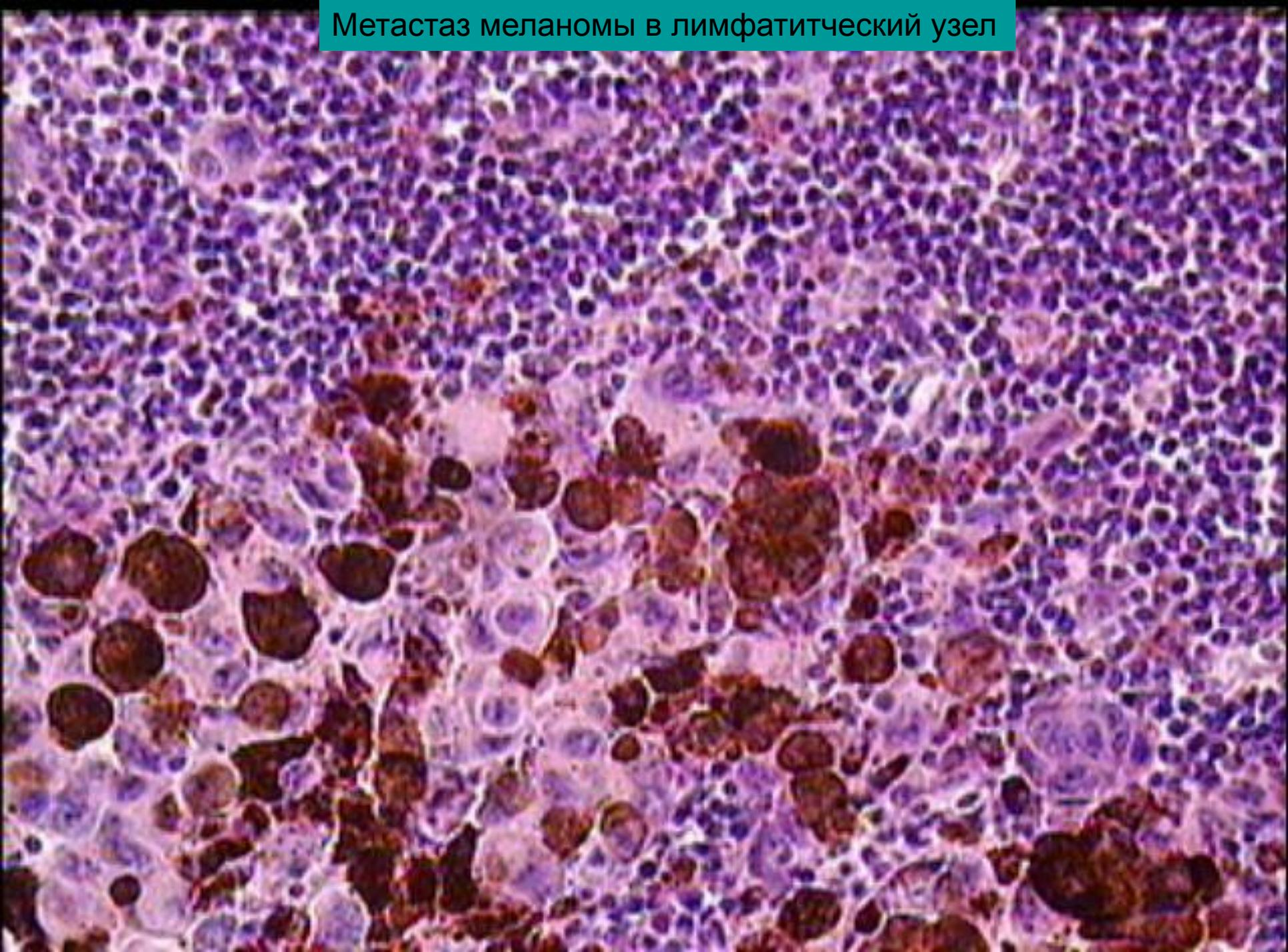

Известковые метастазы в миокард



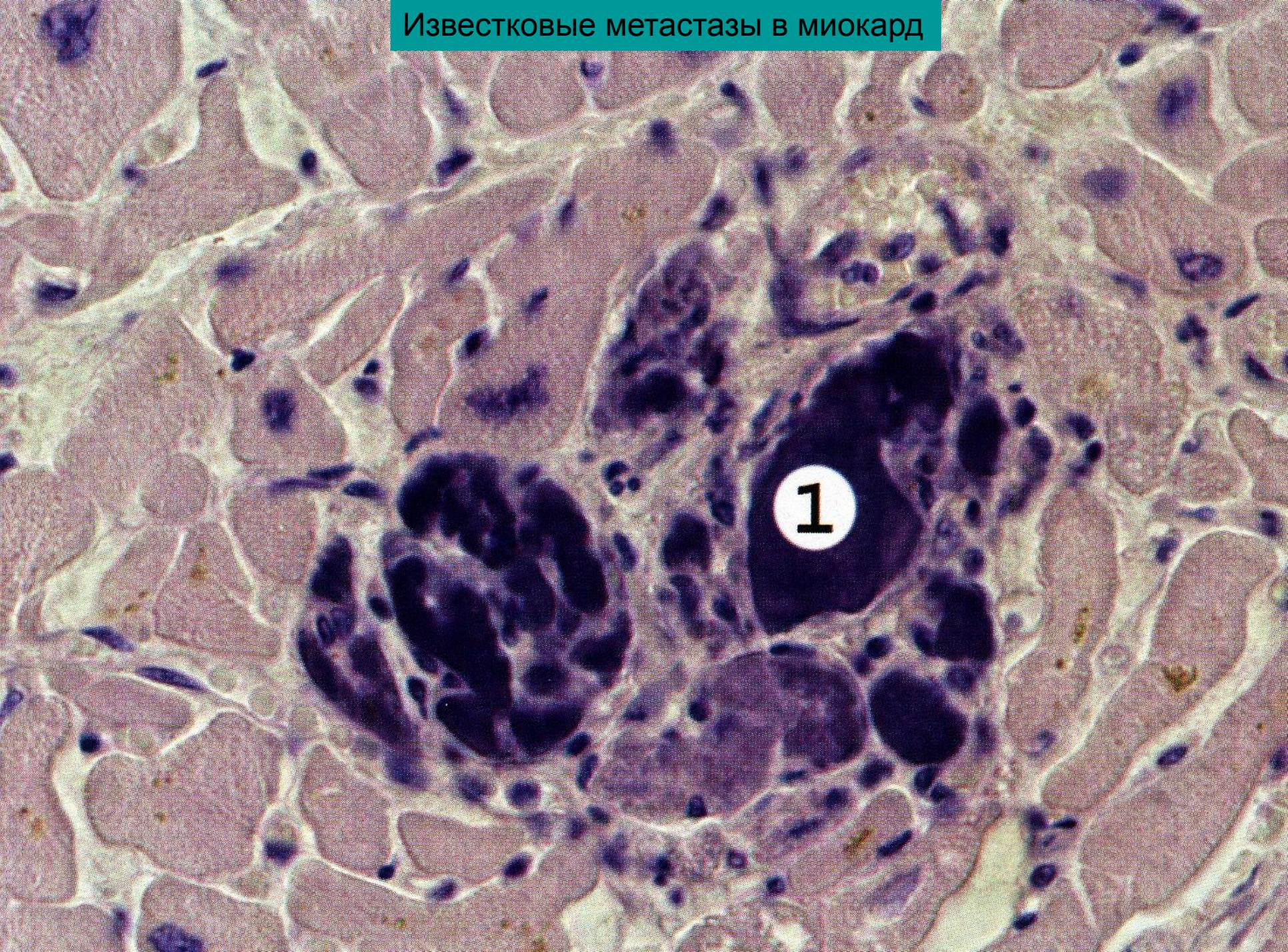

Известковые метастазы в миокард



Известковые метастазы скелетную мышцу



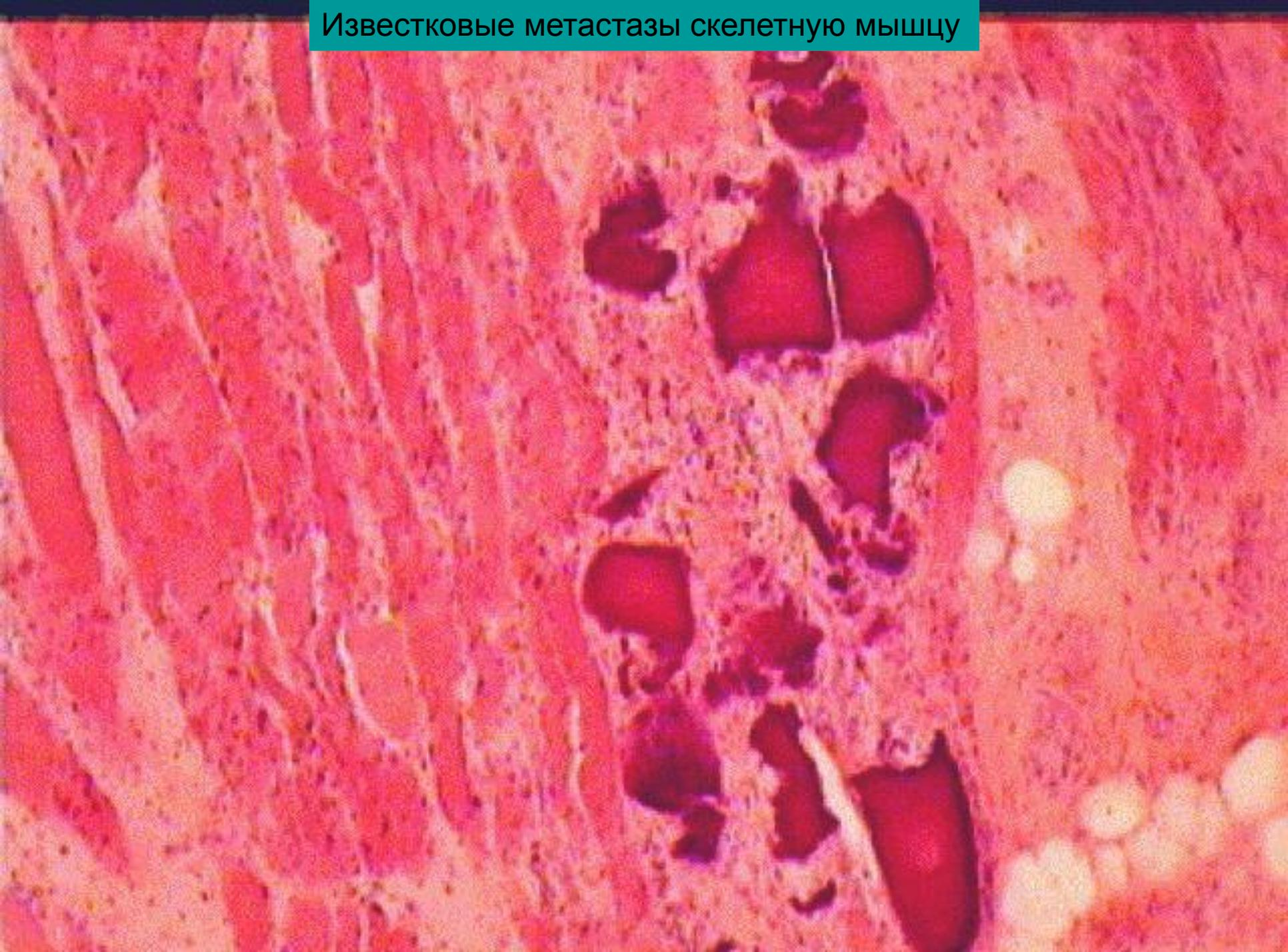

Известковые метастазы скелетную мышцу

