

Стаж в капилляре головного мозга



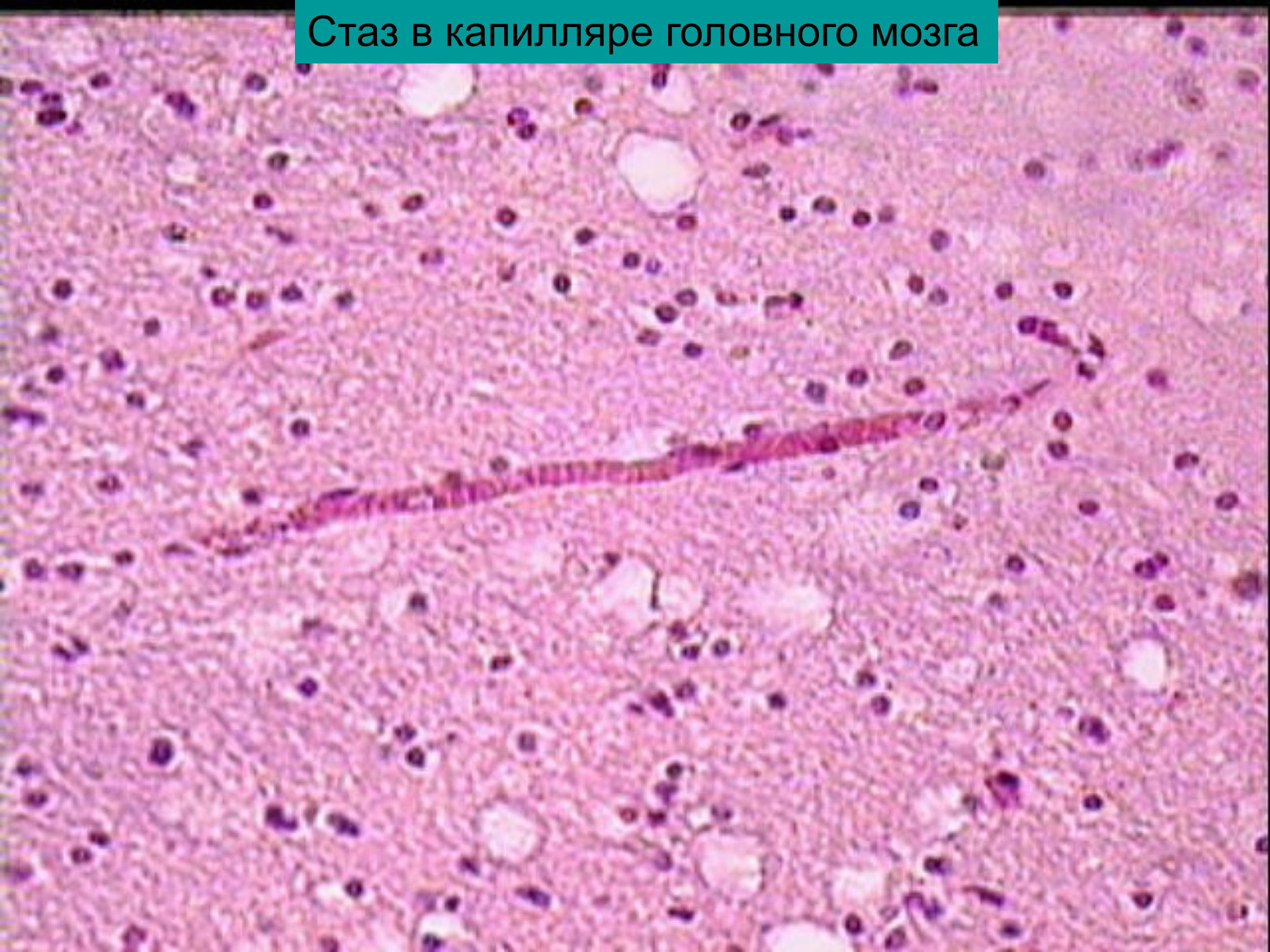

Стаз в капилляре головного мозга (об. 100, иммерсия)



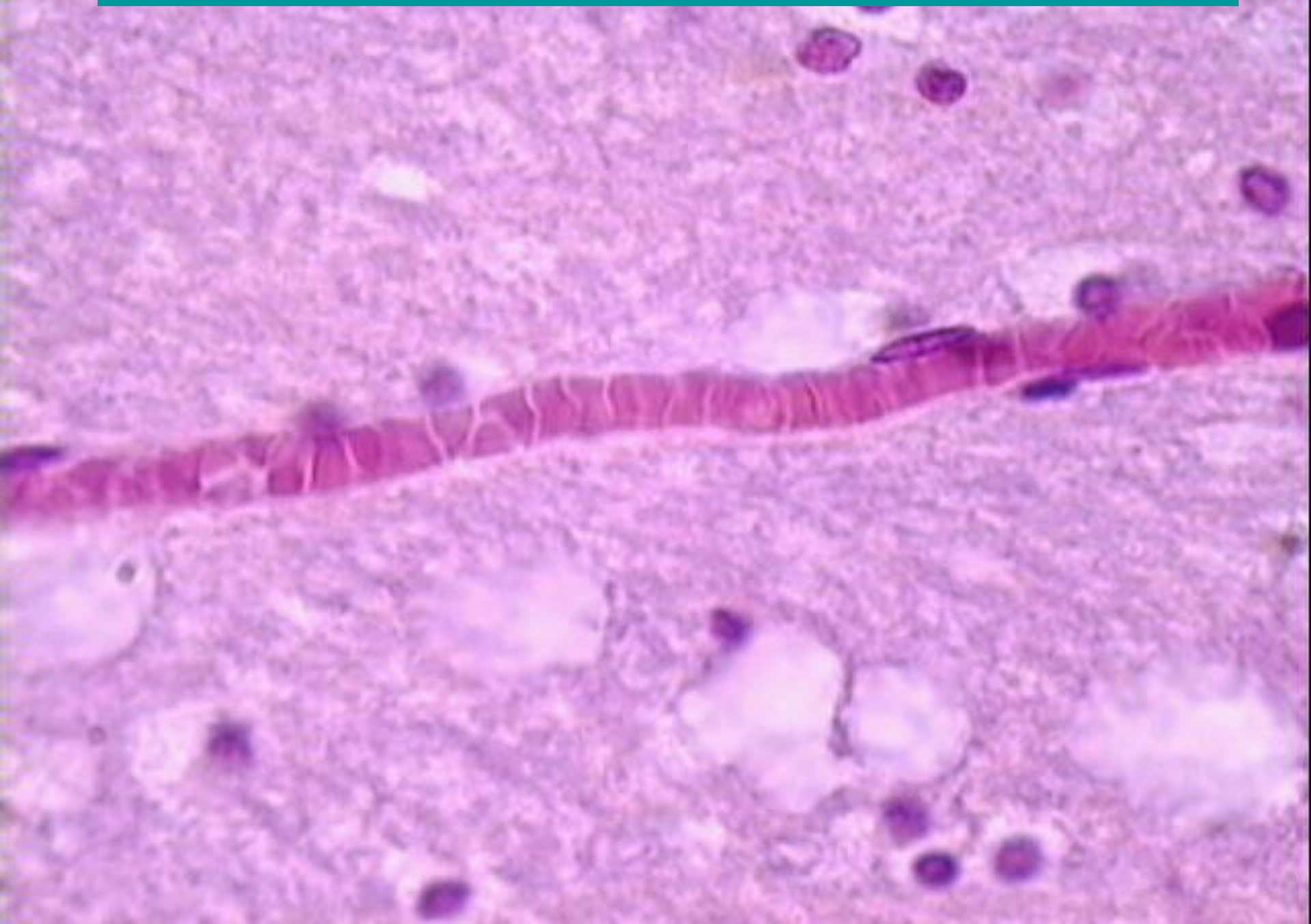

Первая стадия формирования тромба



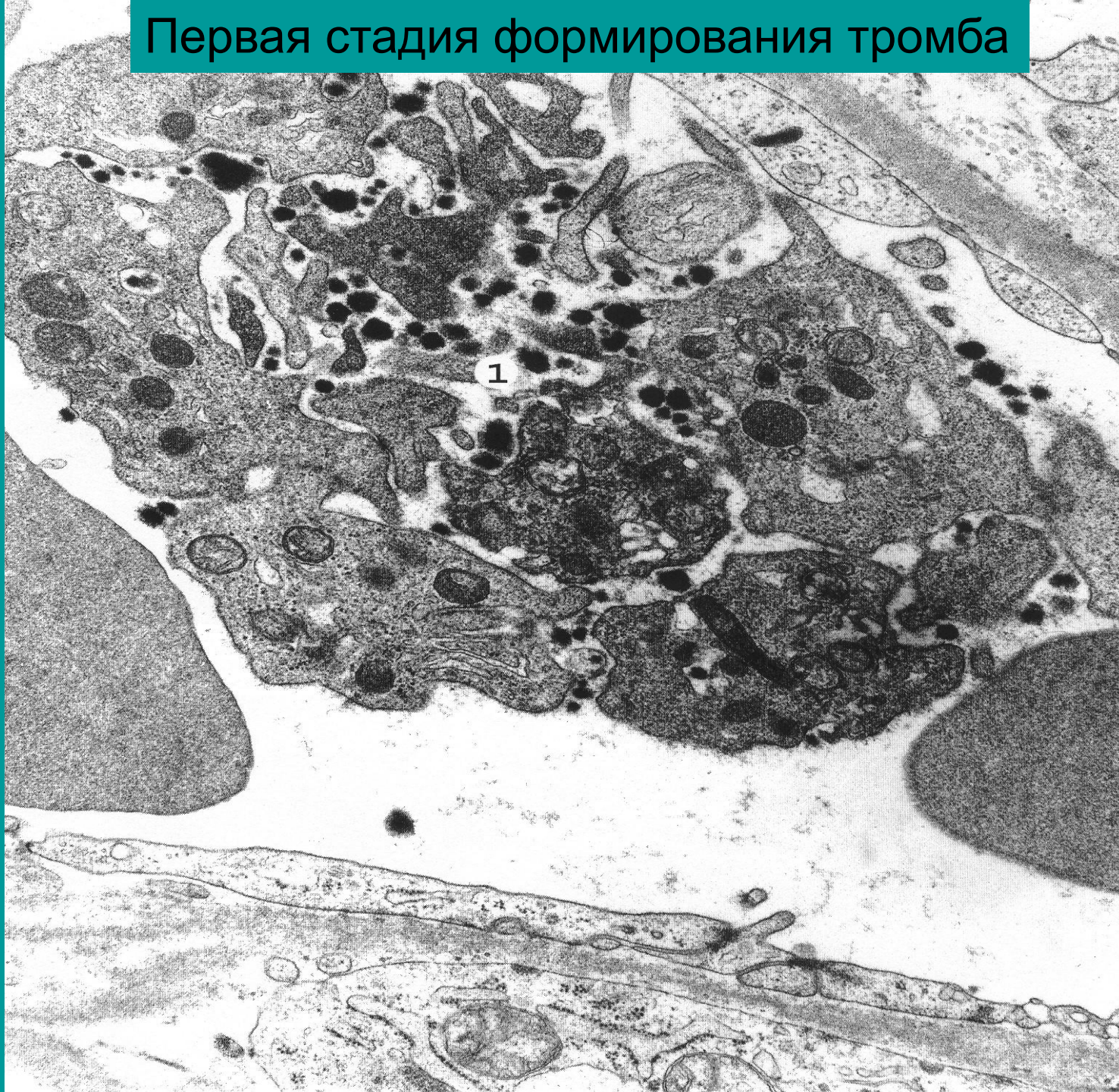

Смешанные обтурирующие тромбы (гистотопограммы)



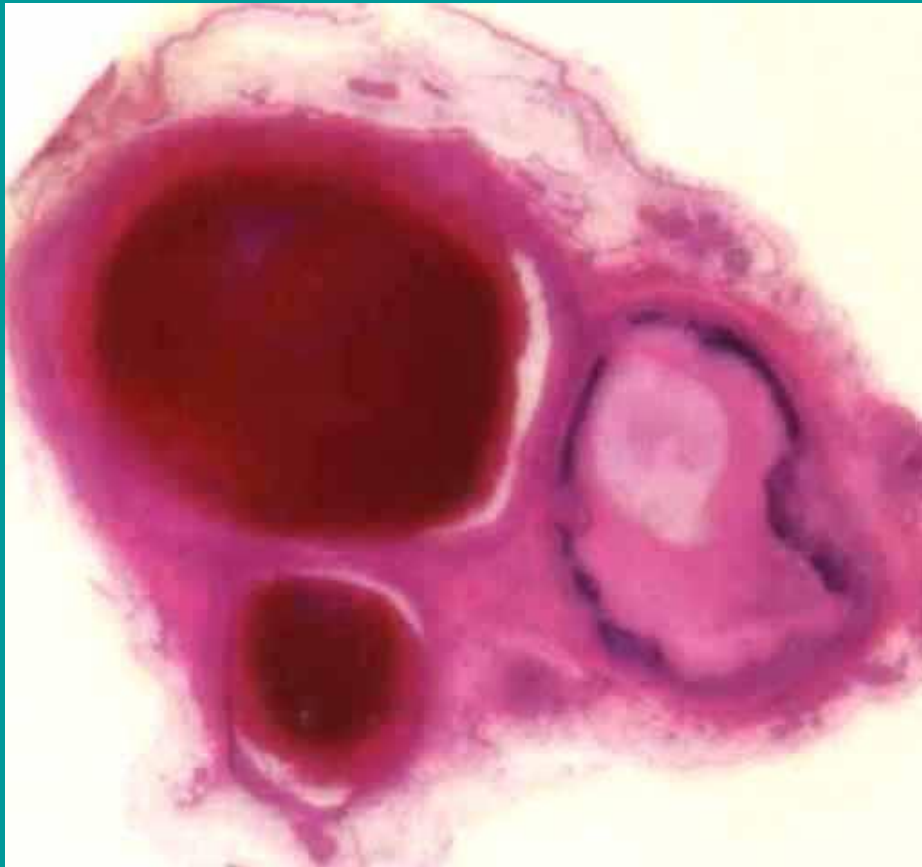

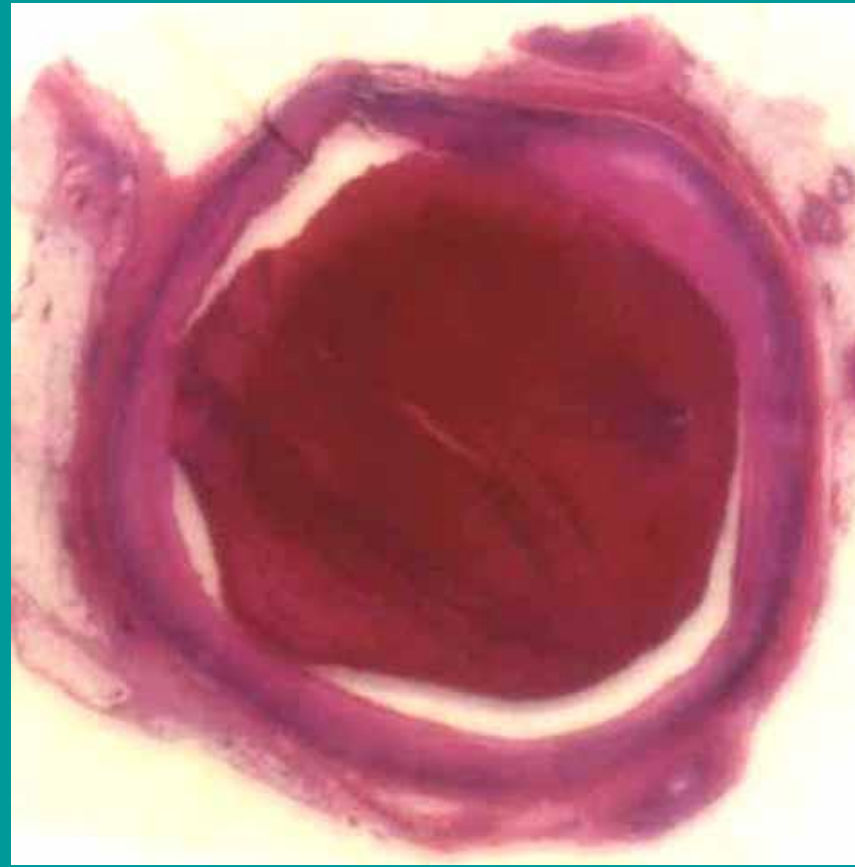

Смешанный тромб



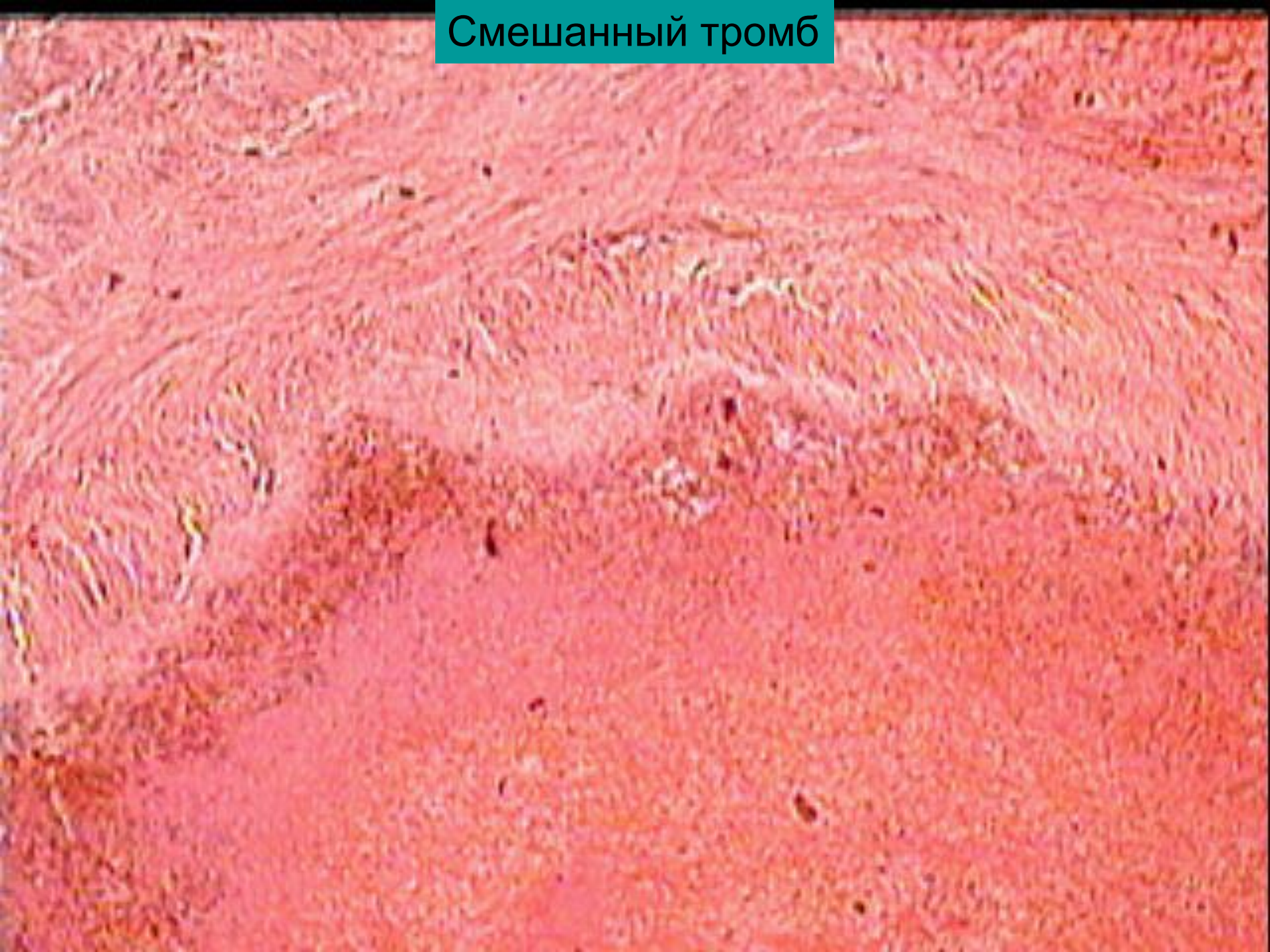

Смешанный тромб



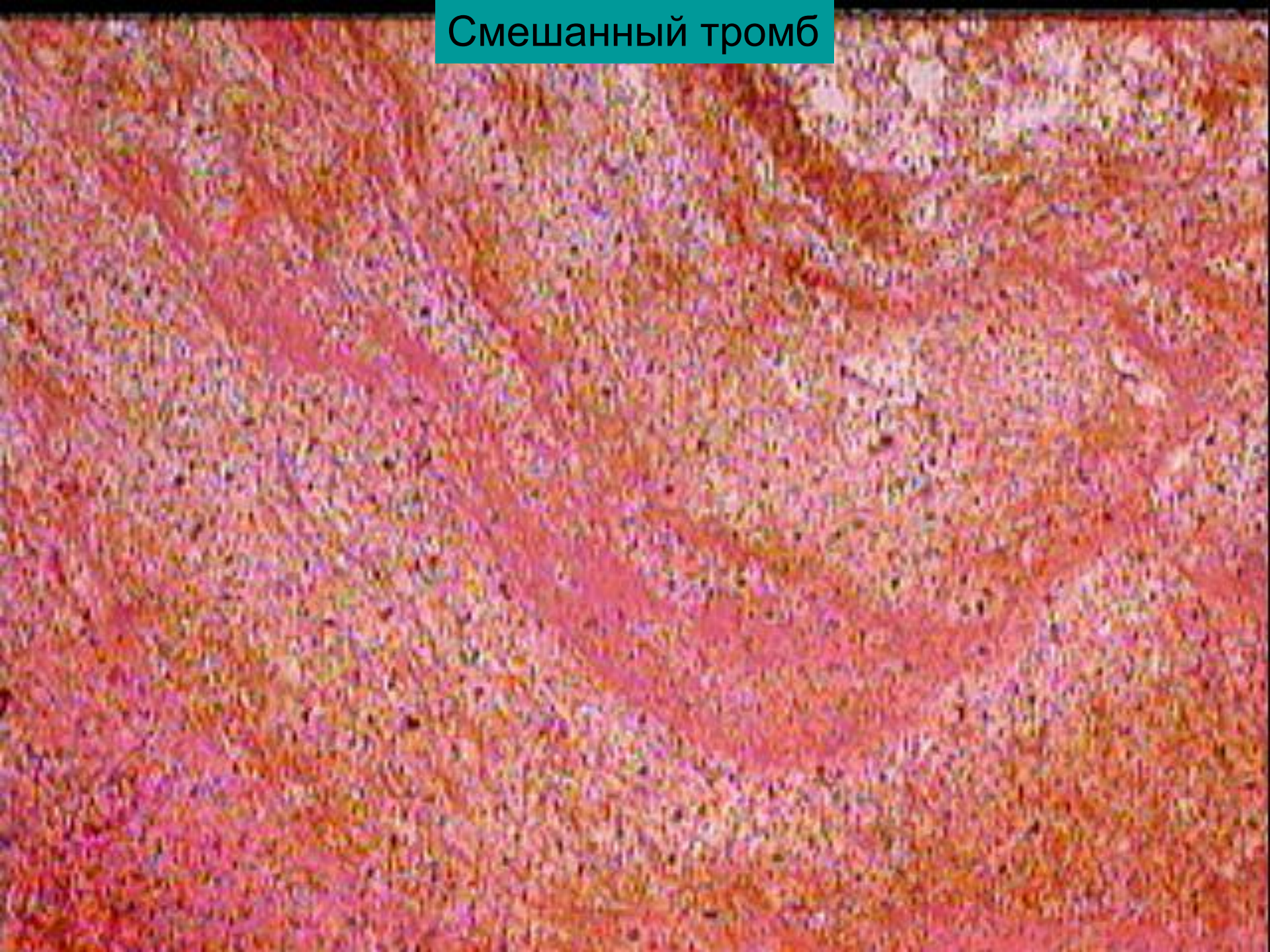

Смешанный тромб



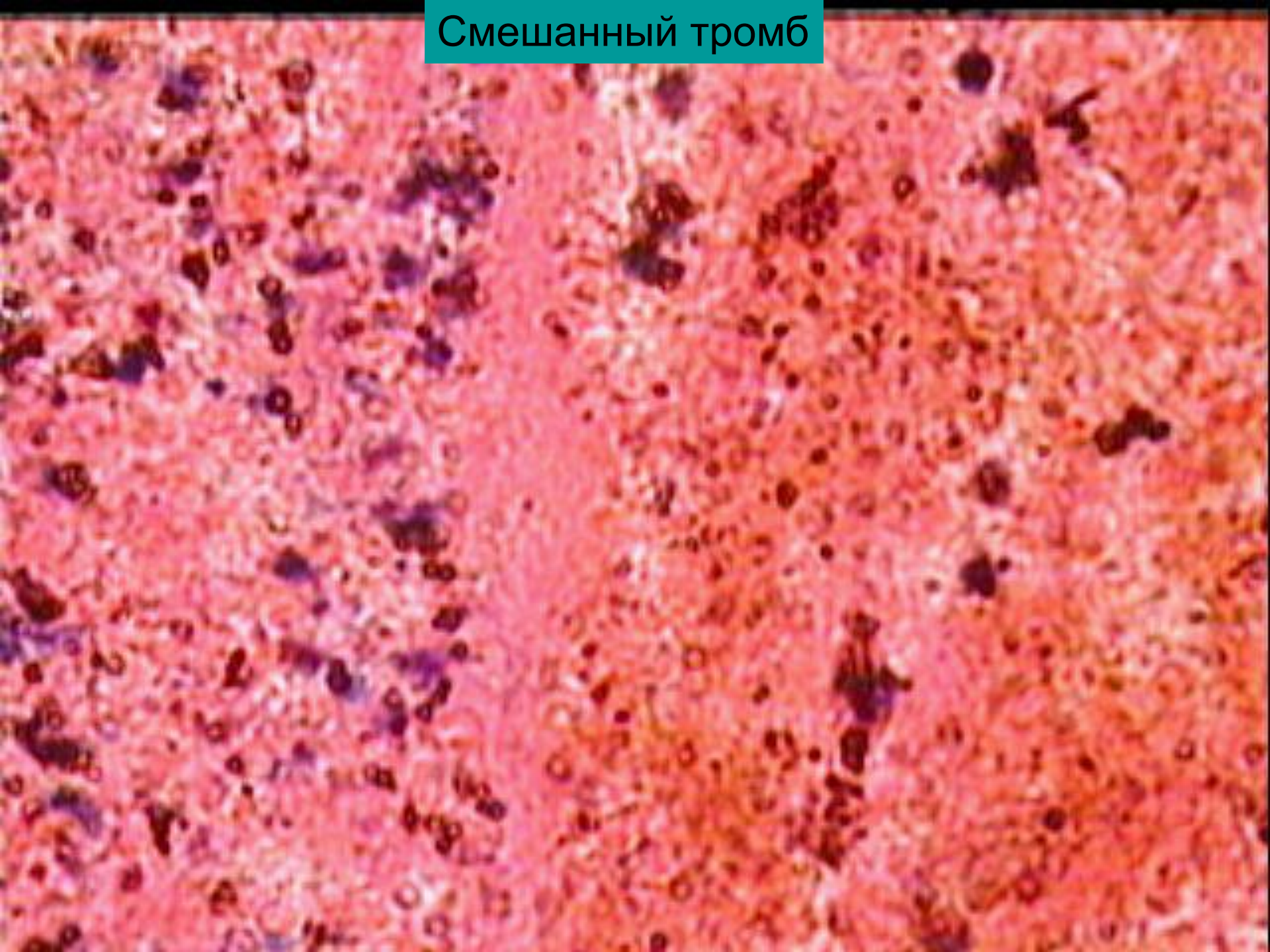

Тромб с организацией и васкуляризацией



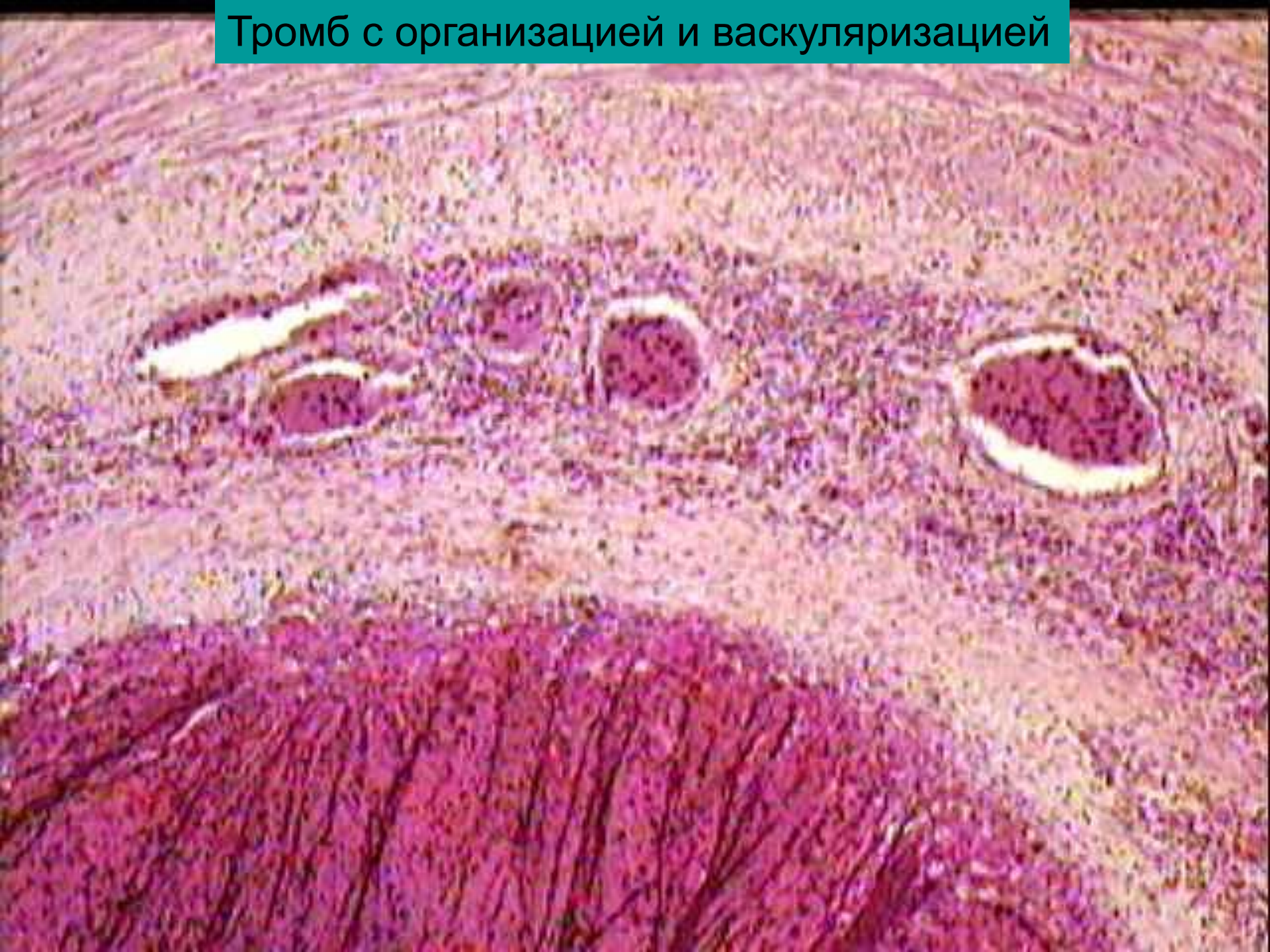

Шоковая почка (тубулонекрроз)



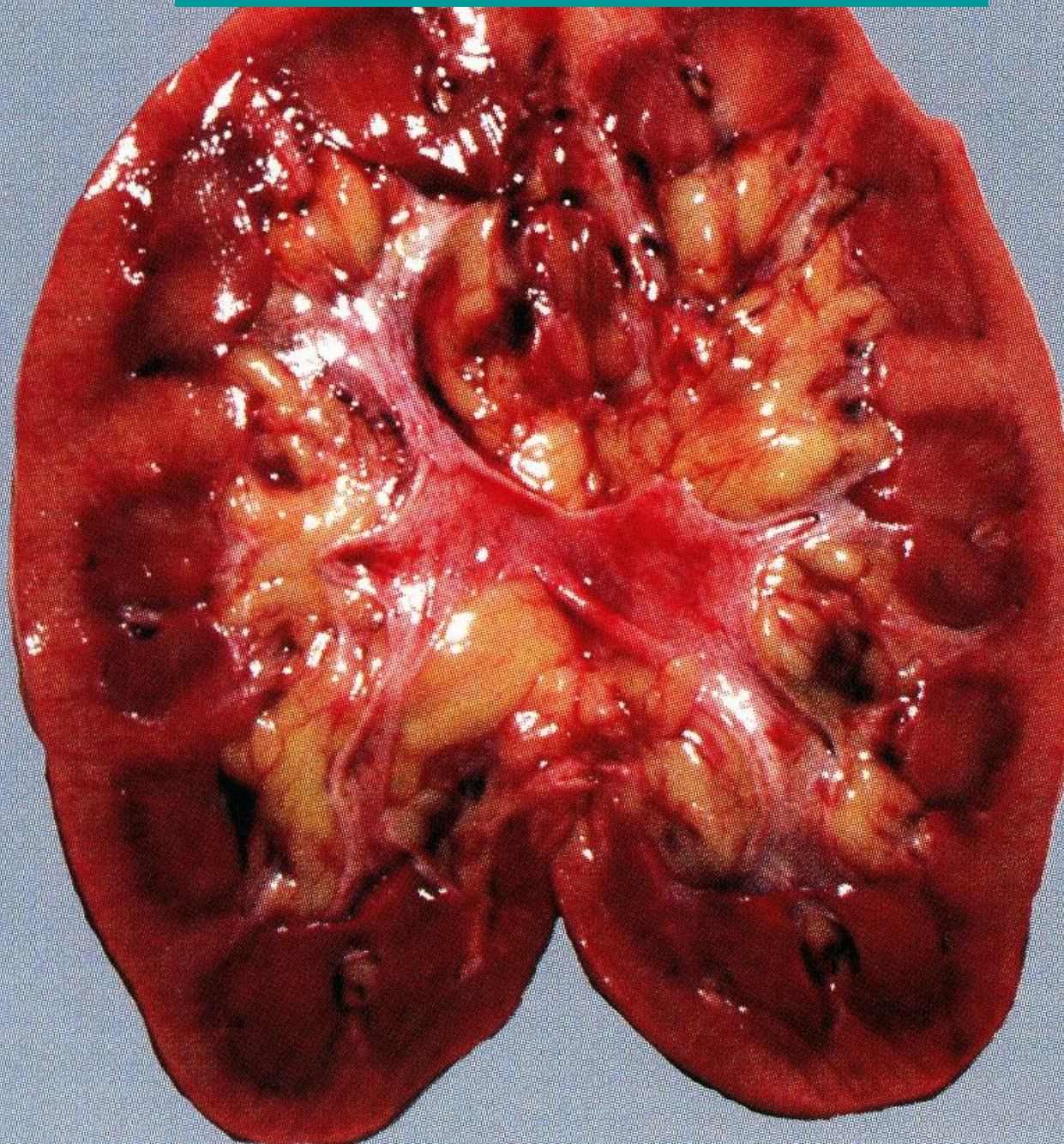

Тубулонекрроз



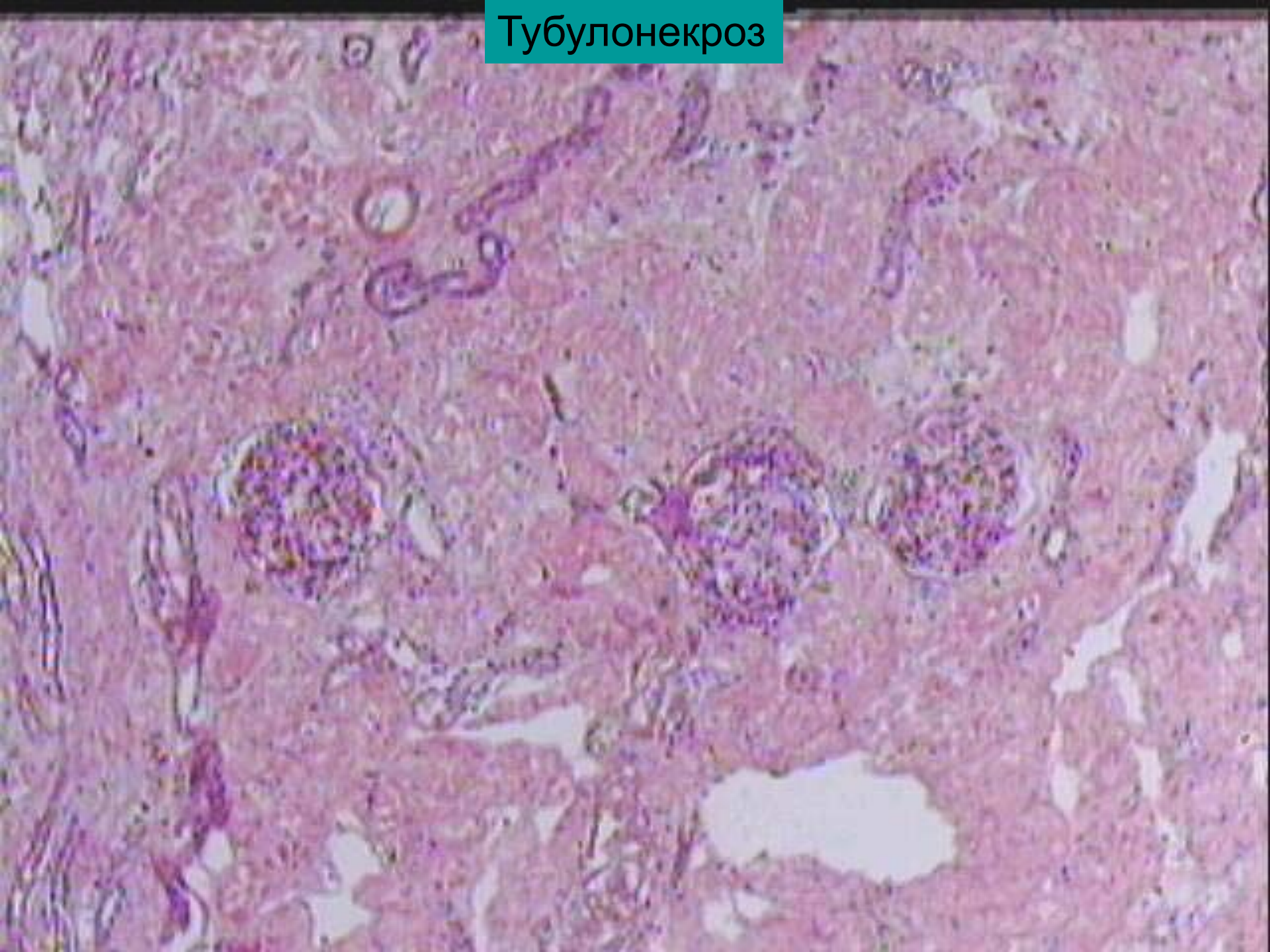

Тубулонекрроз



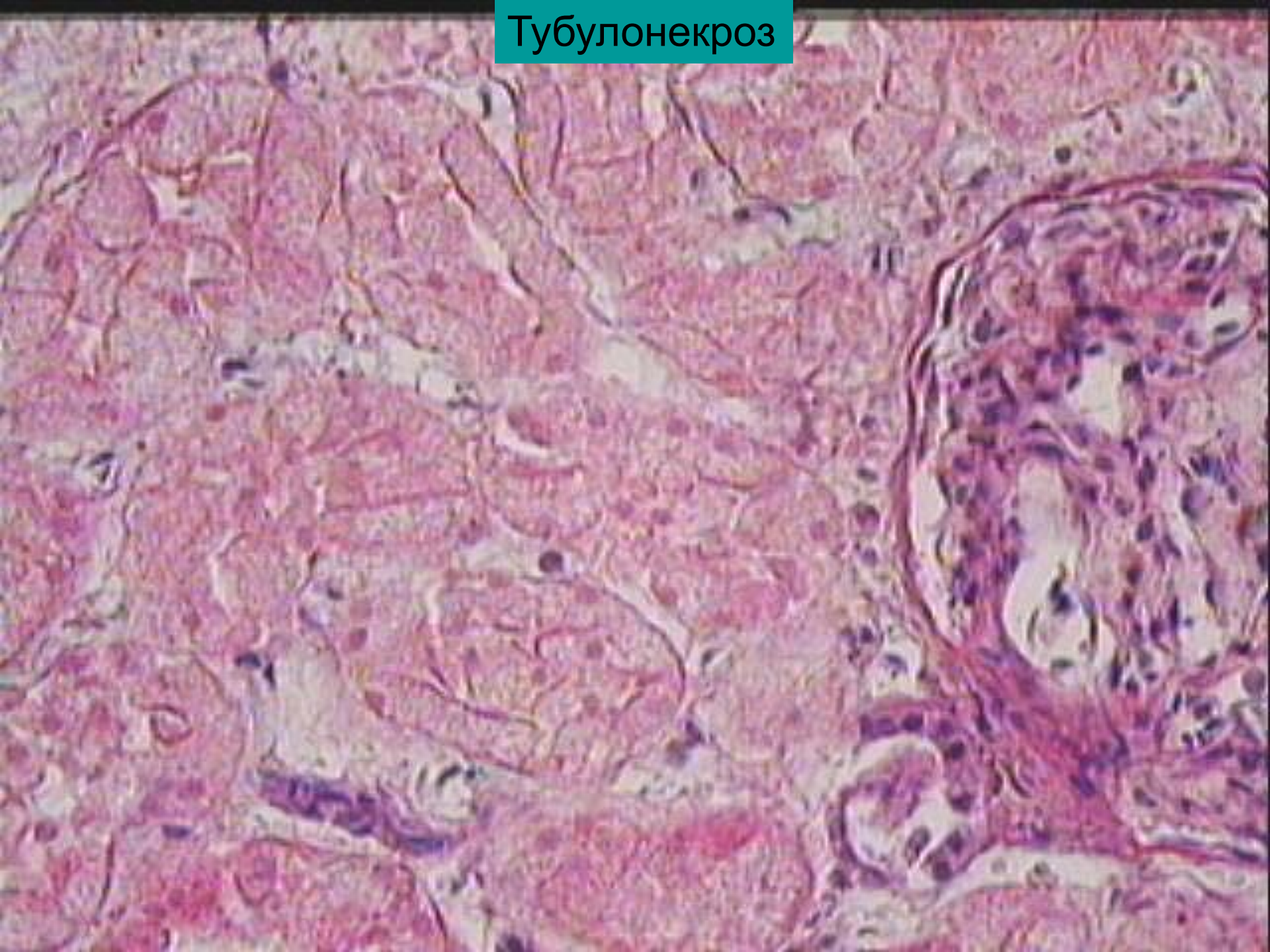

Гиалиновые мембраны в лёгком



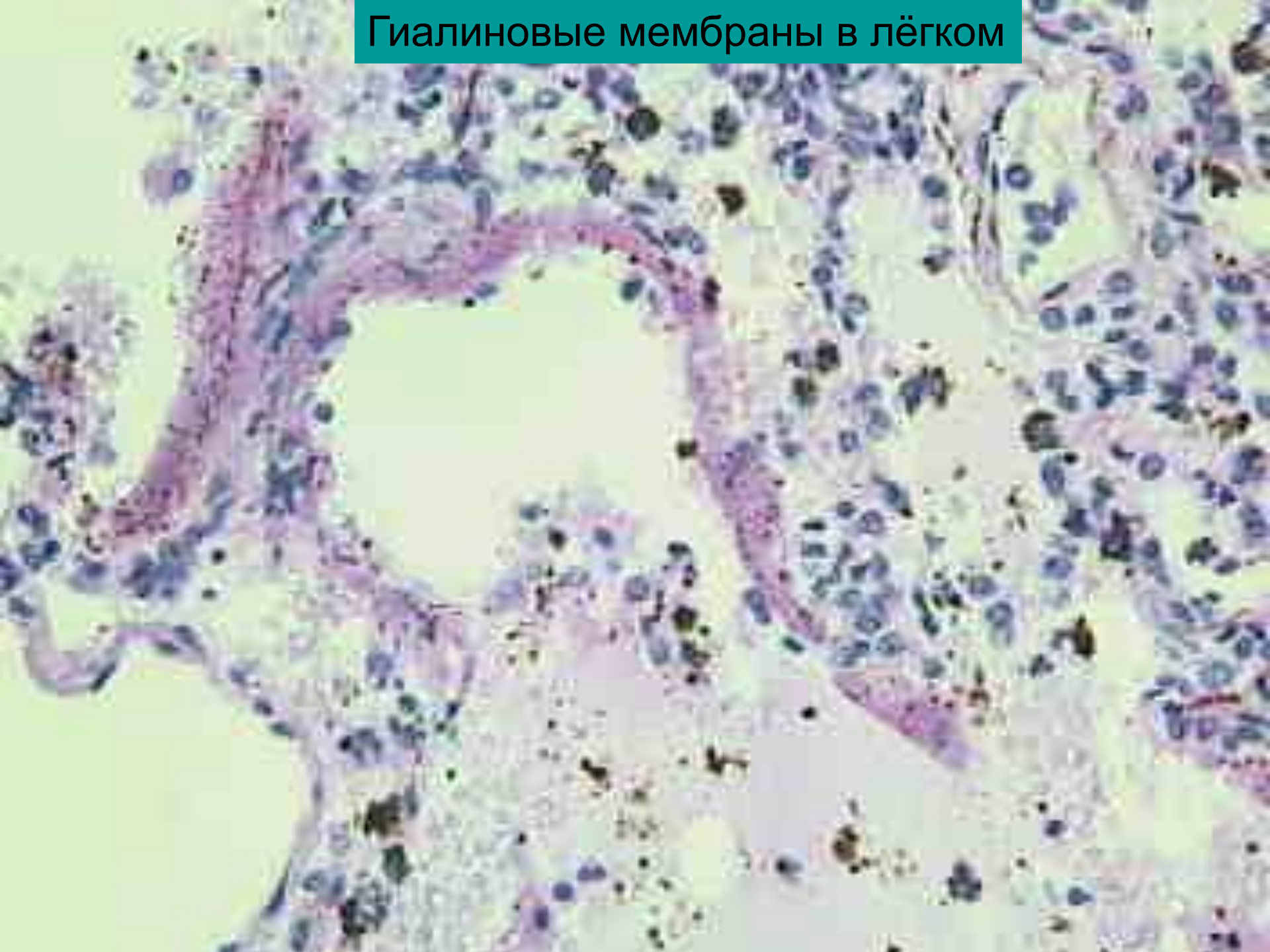

Гиалиновые мембраны в лёгком



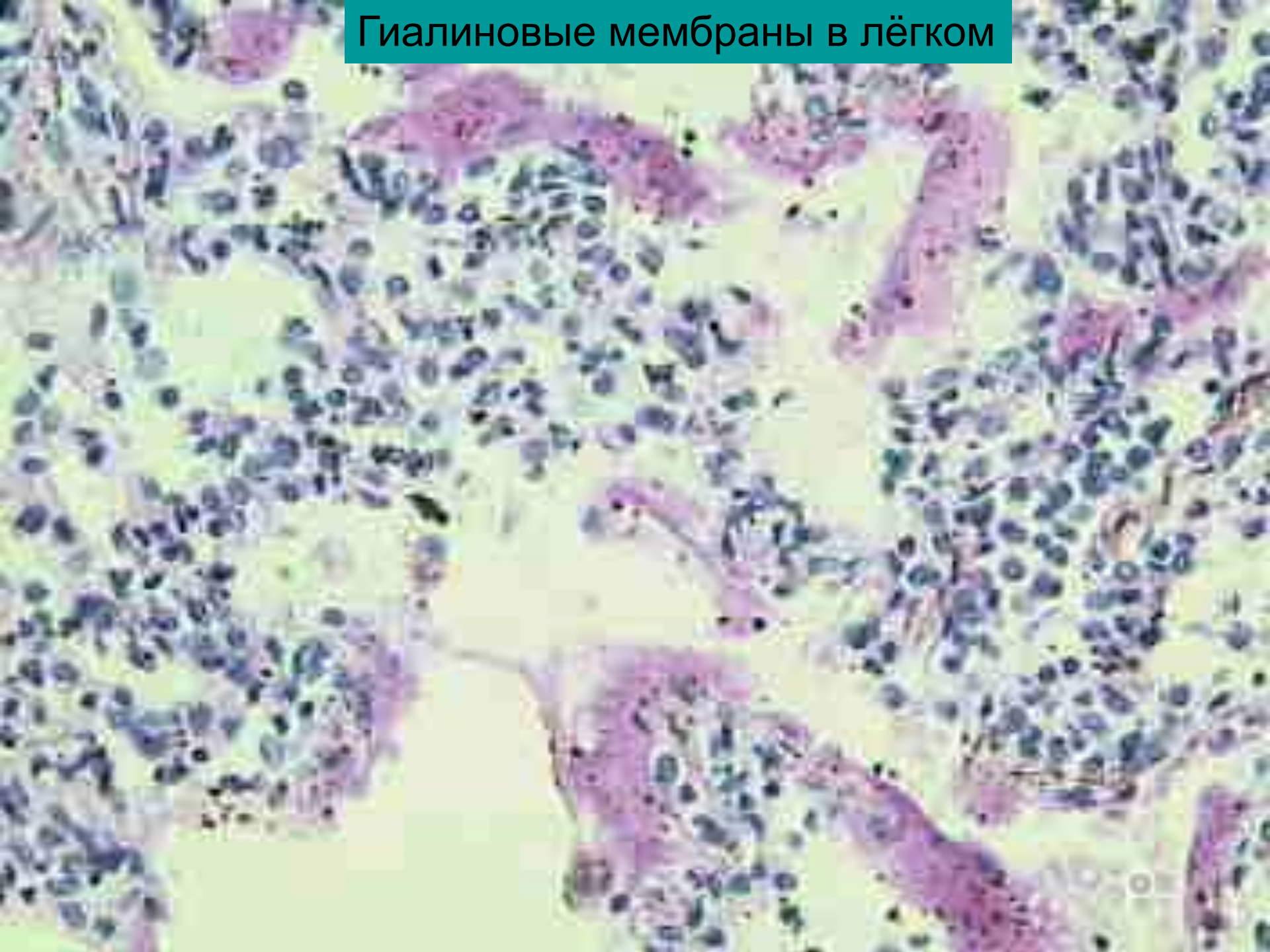

Эмболический гнойный нефрит



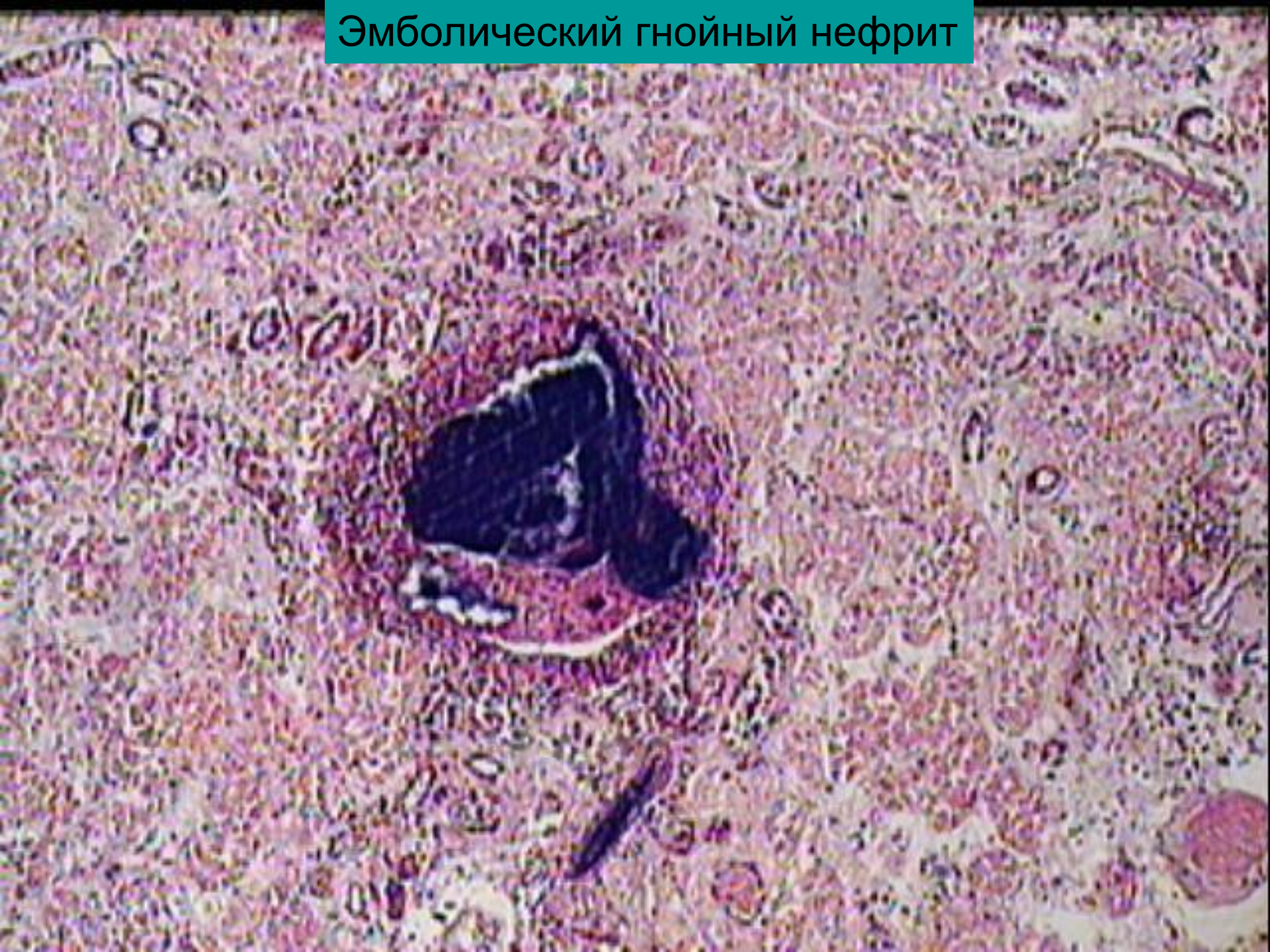

Эмболический гнойный нефрит



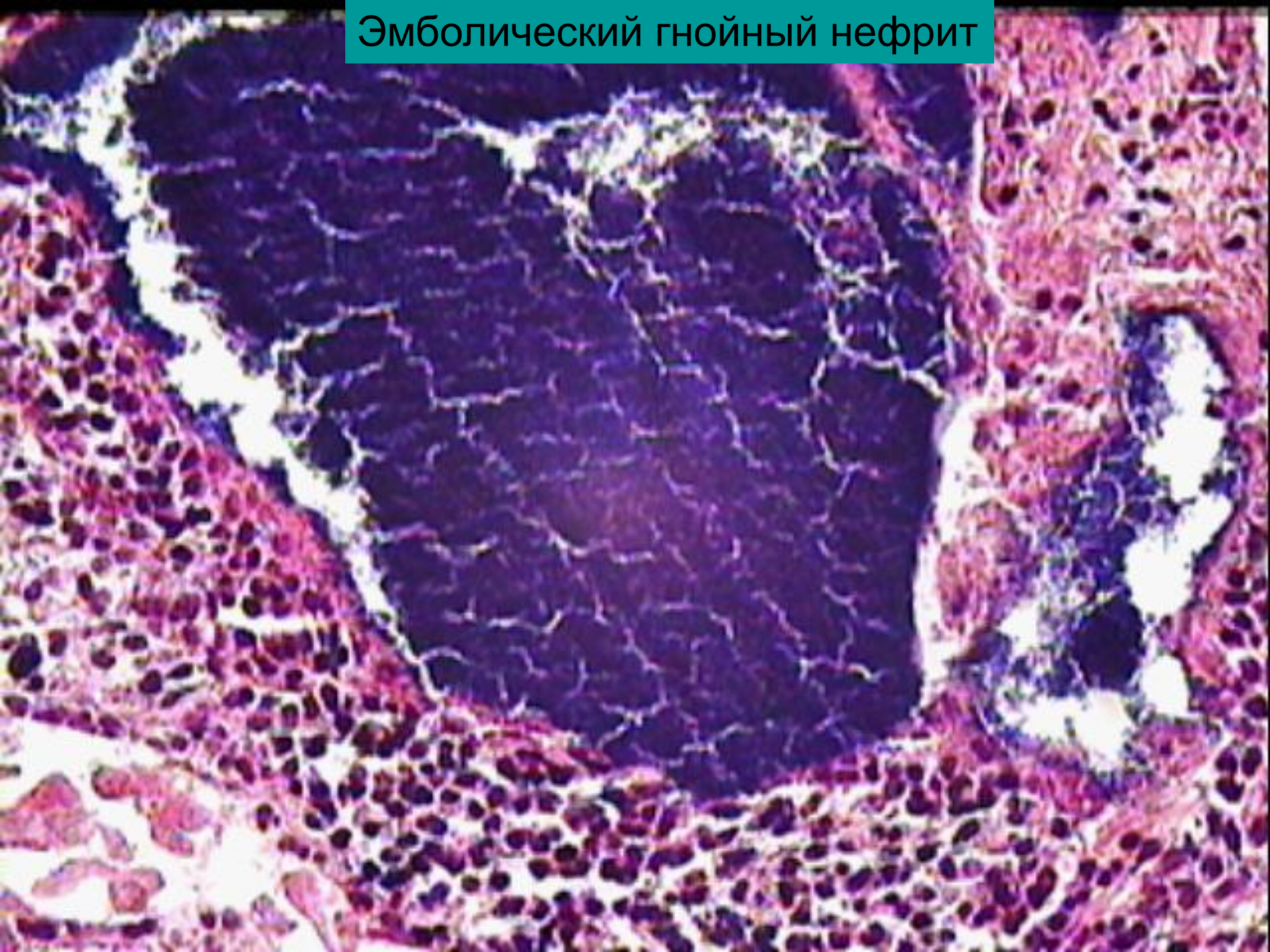

Эмболический гнойный нефрит



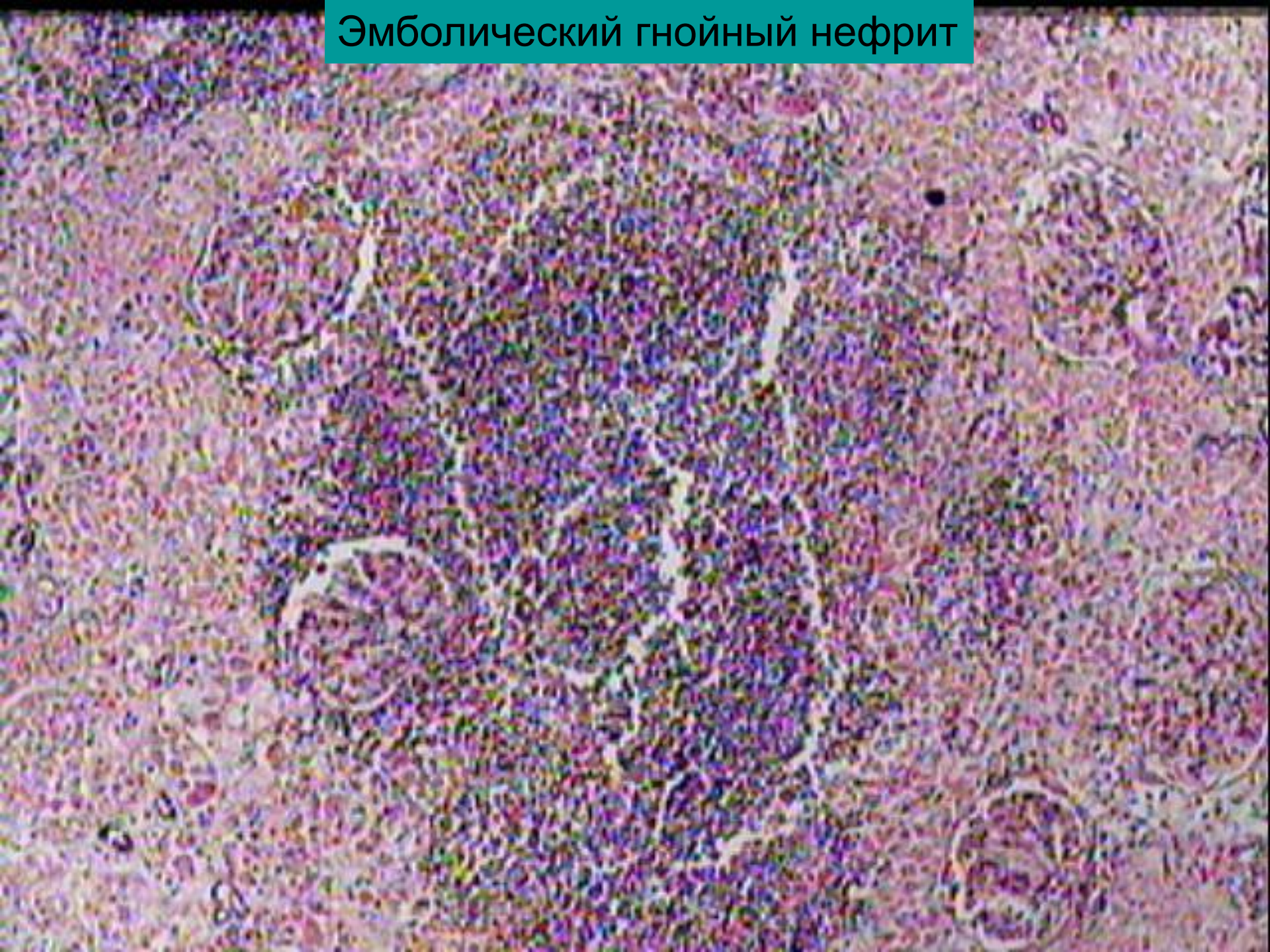

Жировая эмболия сосудов лёгкого (судан III)



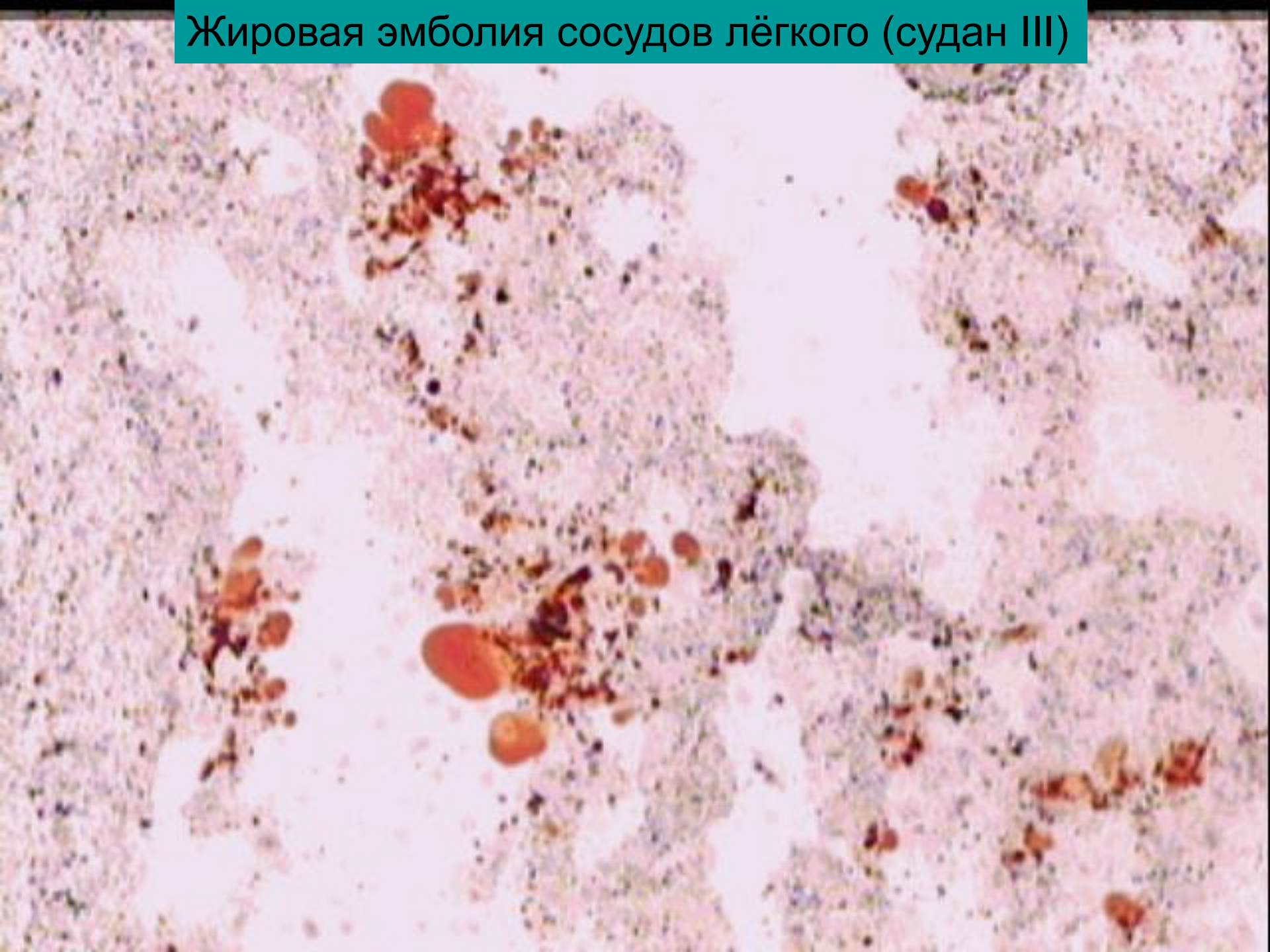

Инфаркт лёгкого



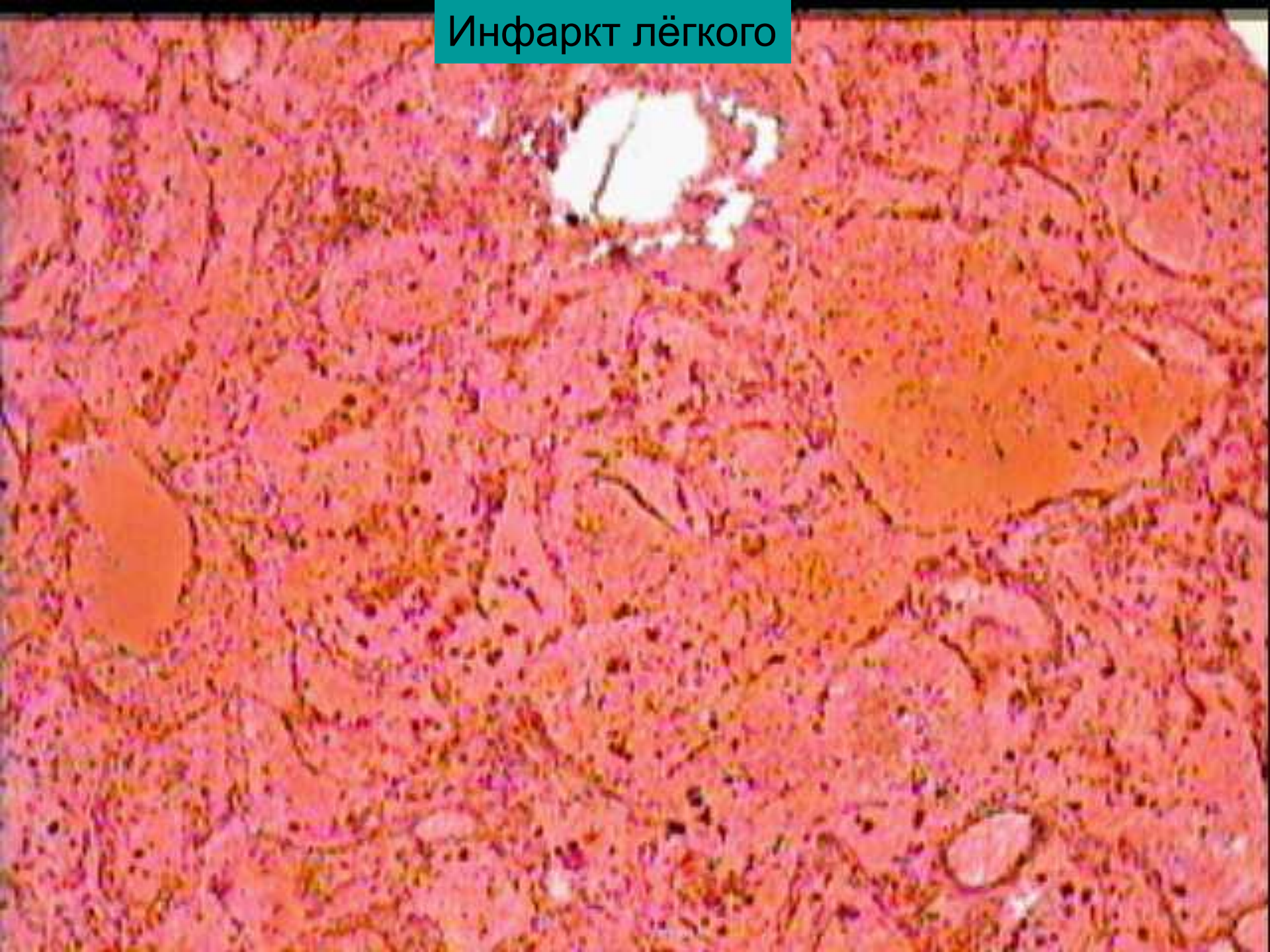

Инфаркт миокарда (некротическая фаза)



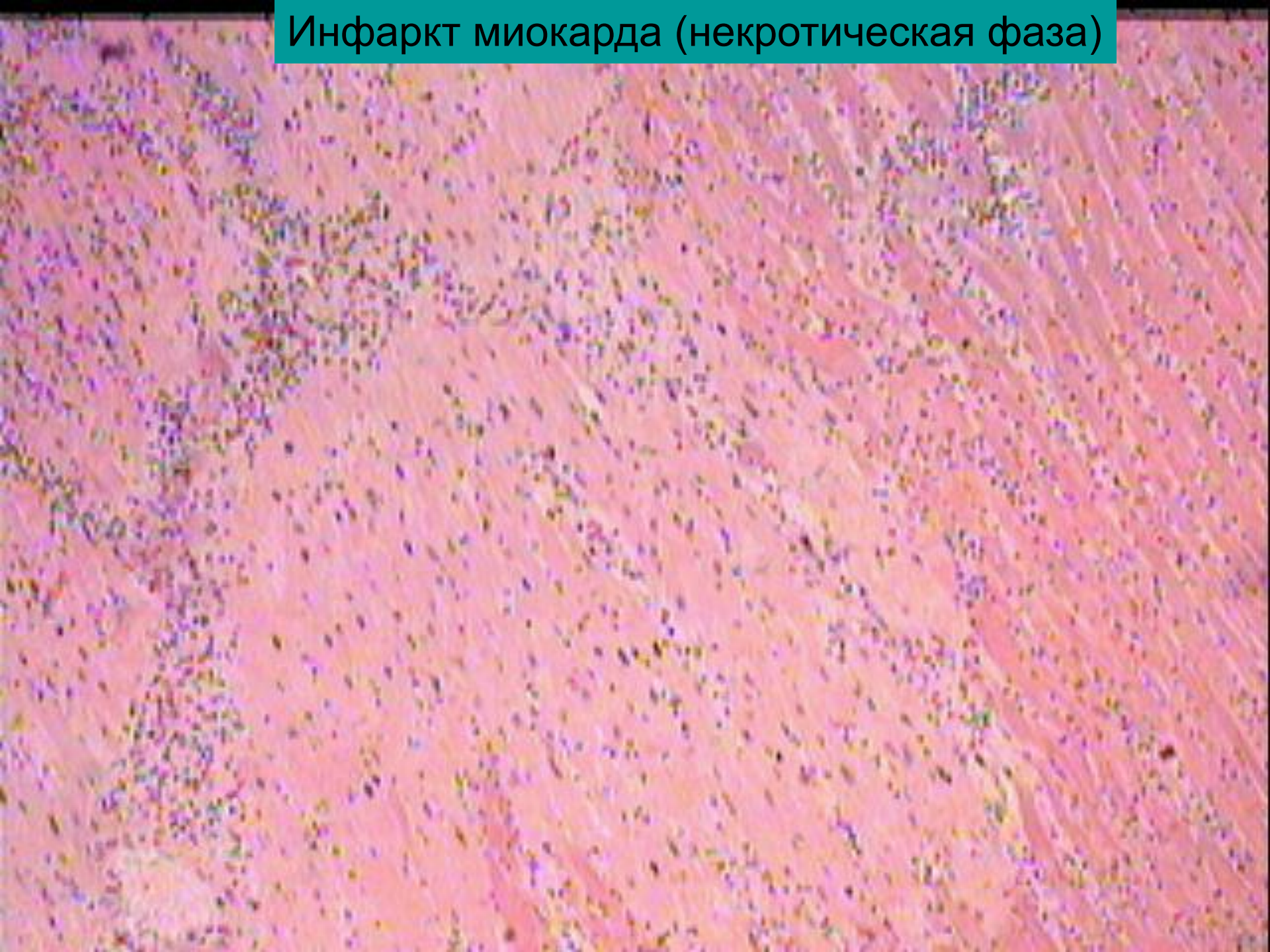

Инфаркт миокарда (стадия организации)



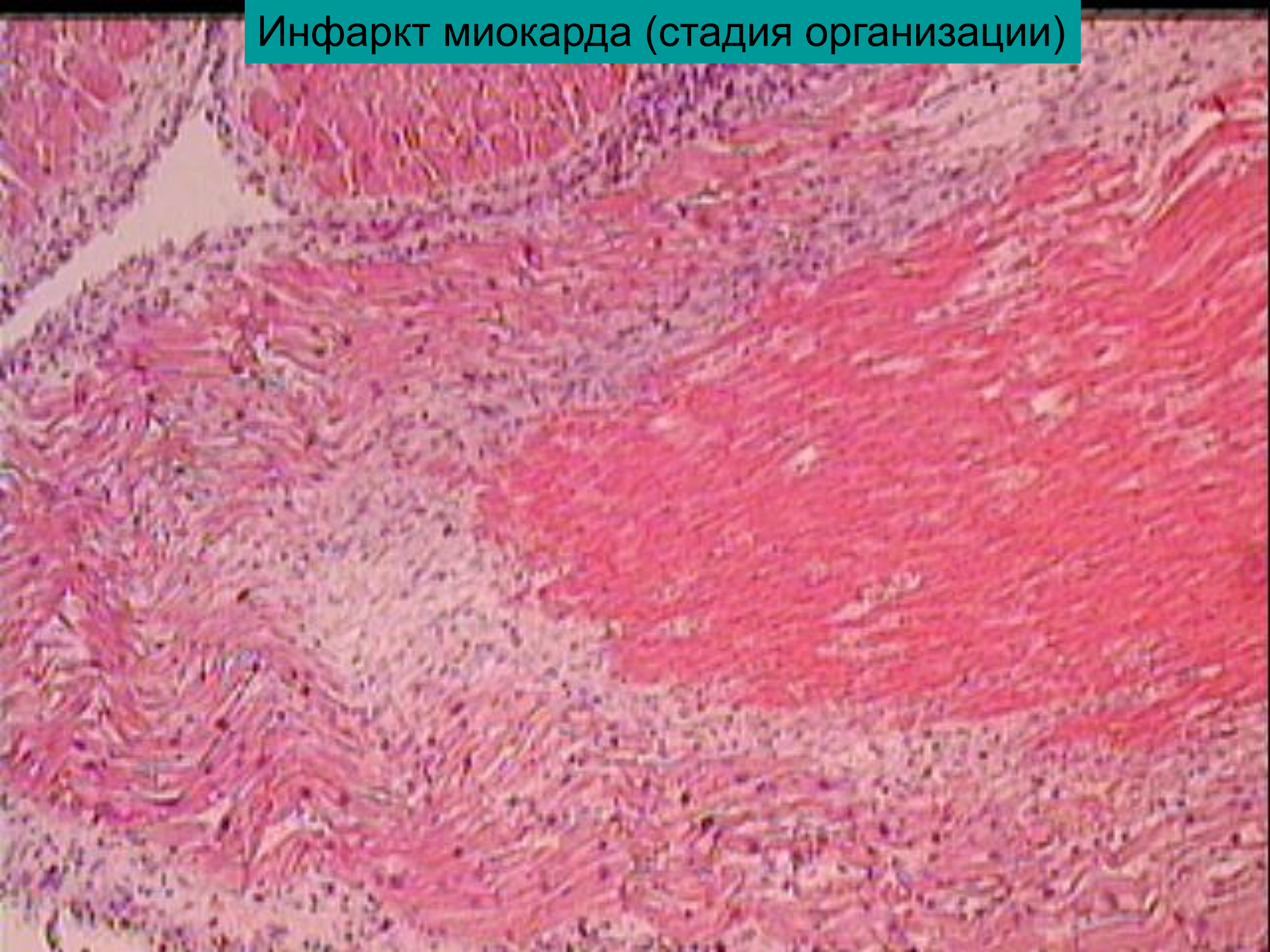

Инфаркт миокарда (стадия организации)

