# Костный мозг при остром недифференцированном лейкозе



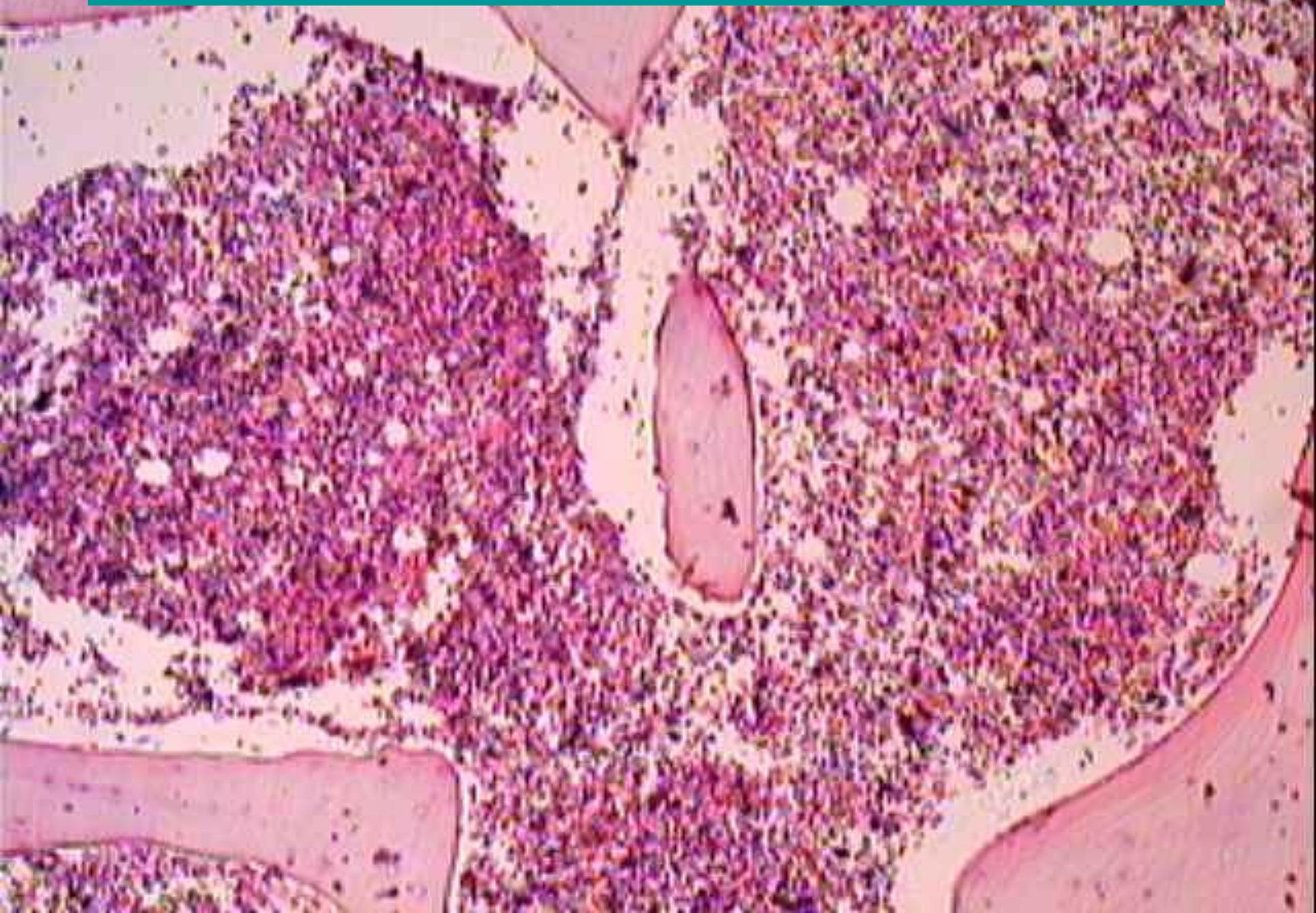

Костный мозг при остром недифференцированном лейкозе



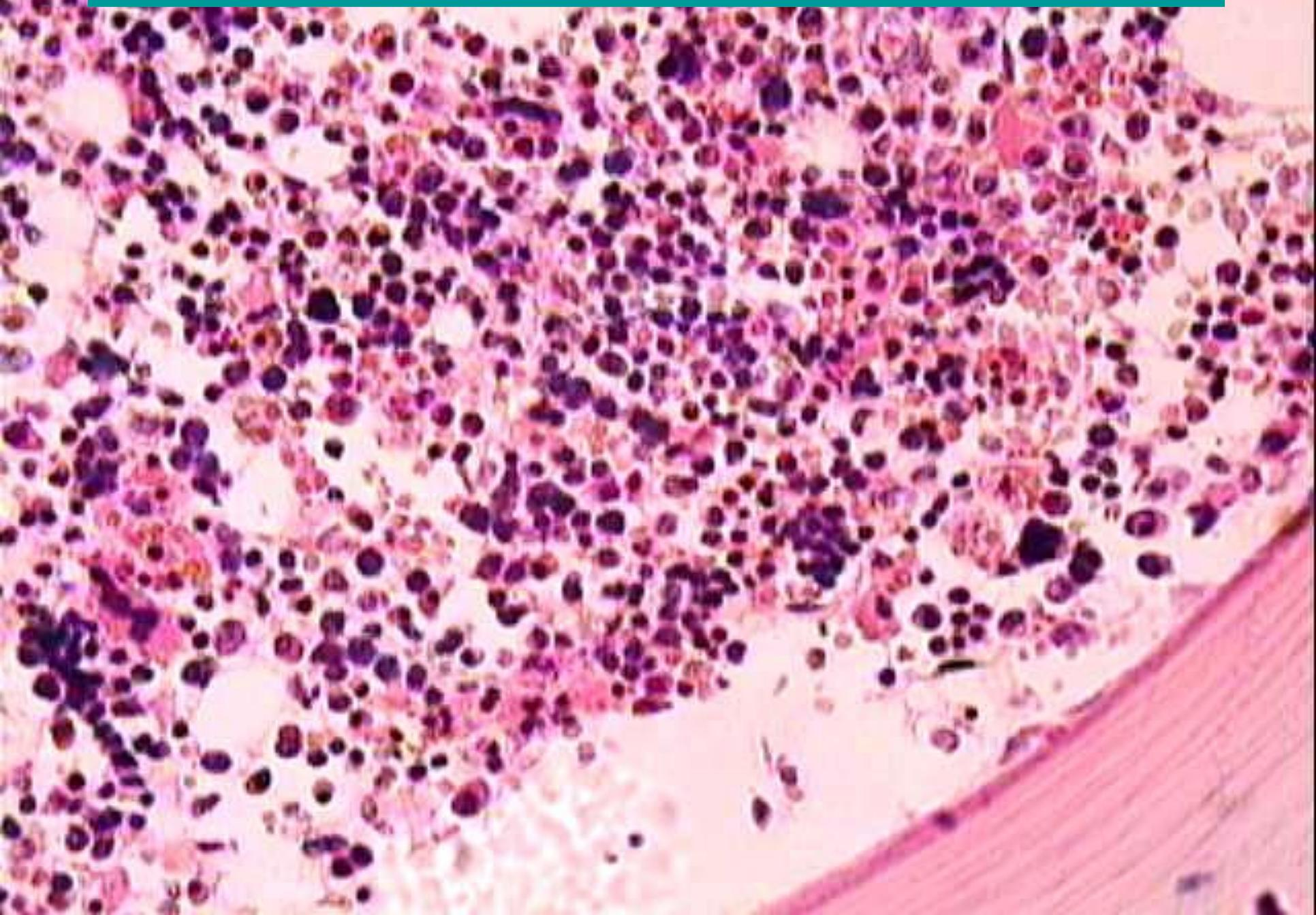

Костный мозг при остром недифференцированном лейкозе



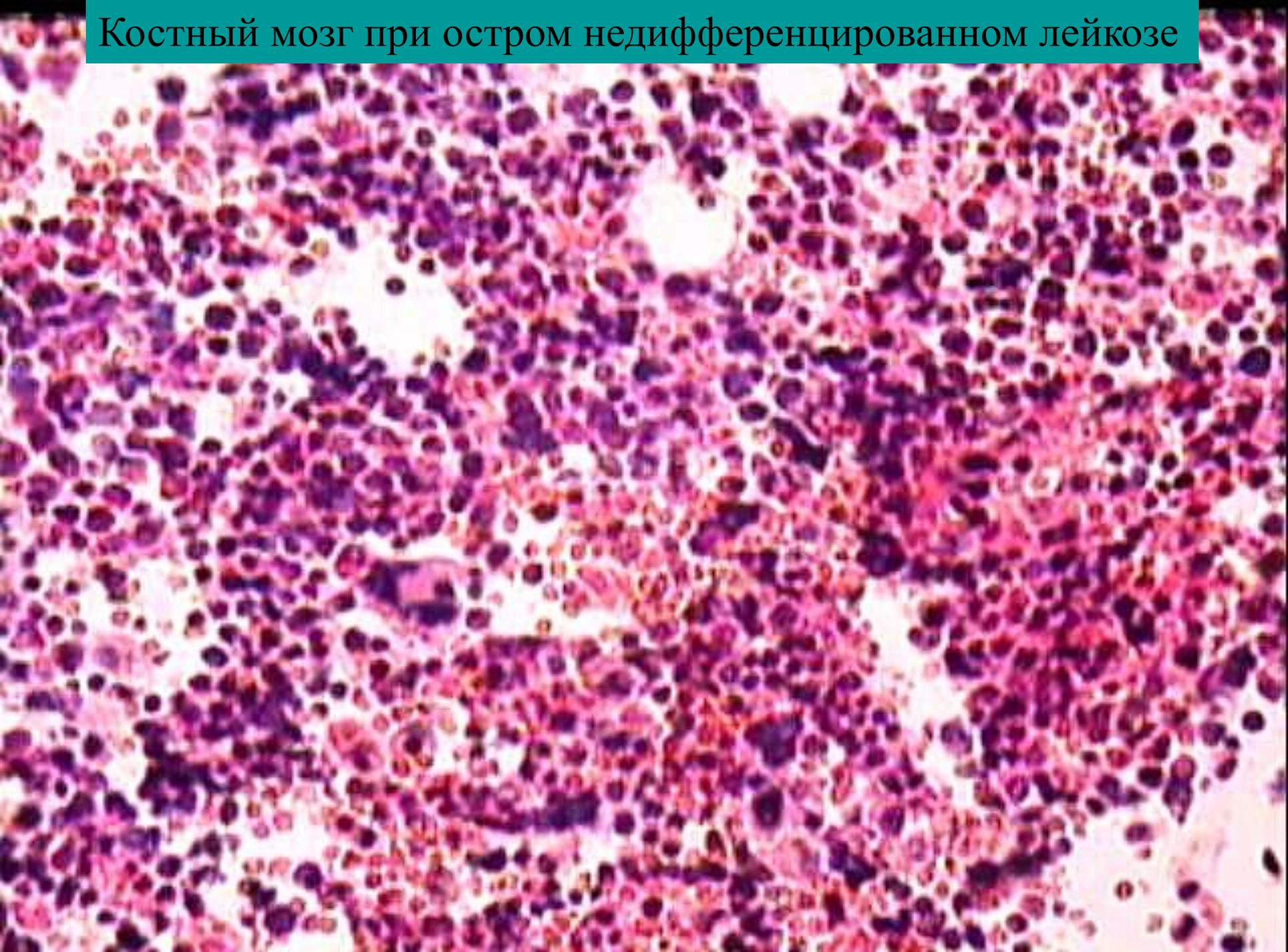

# Печень при хроническом миелолейкозе



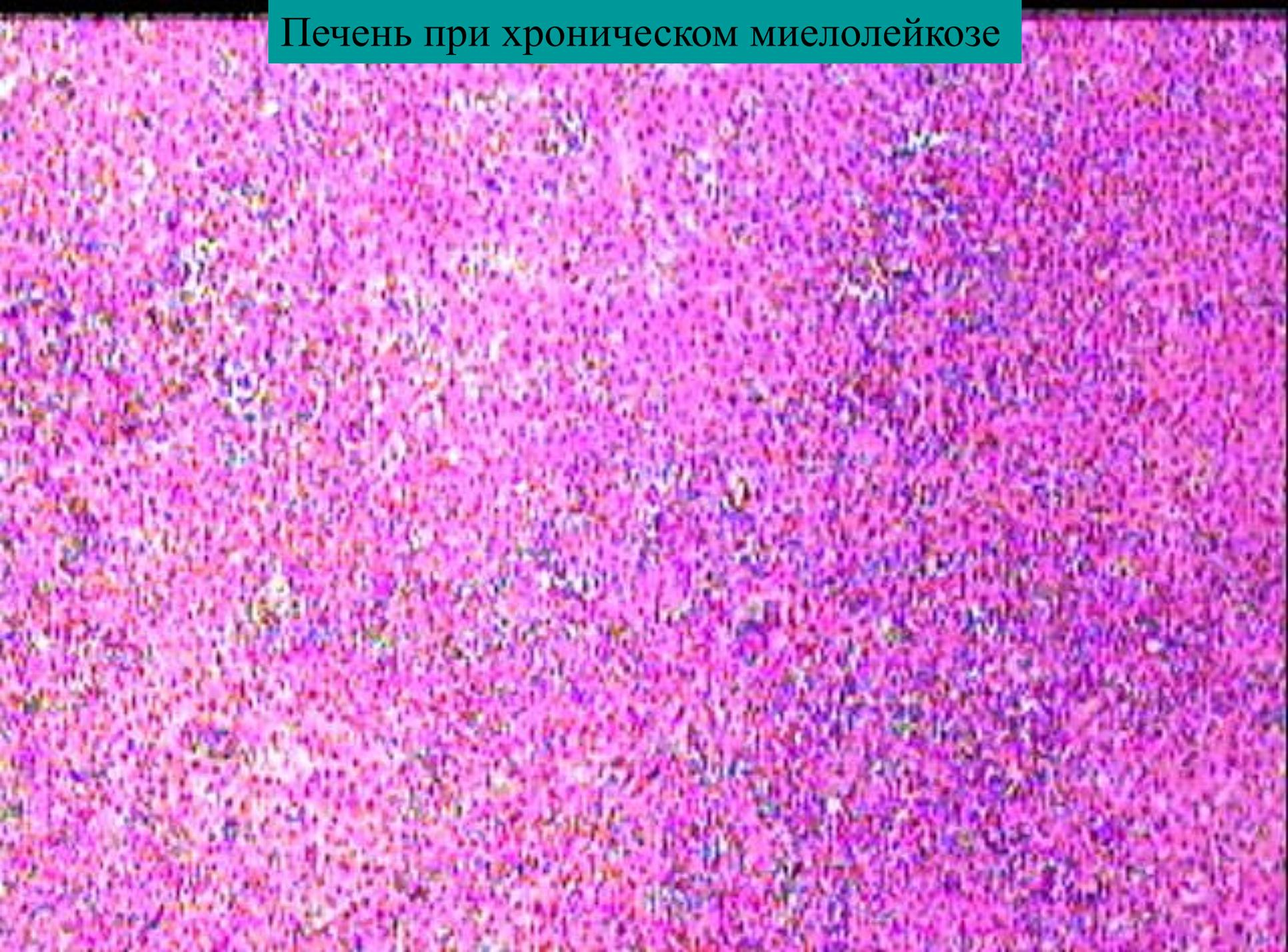

# Печень при хроническом миелолейкозе



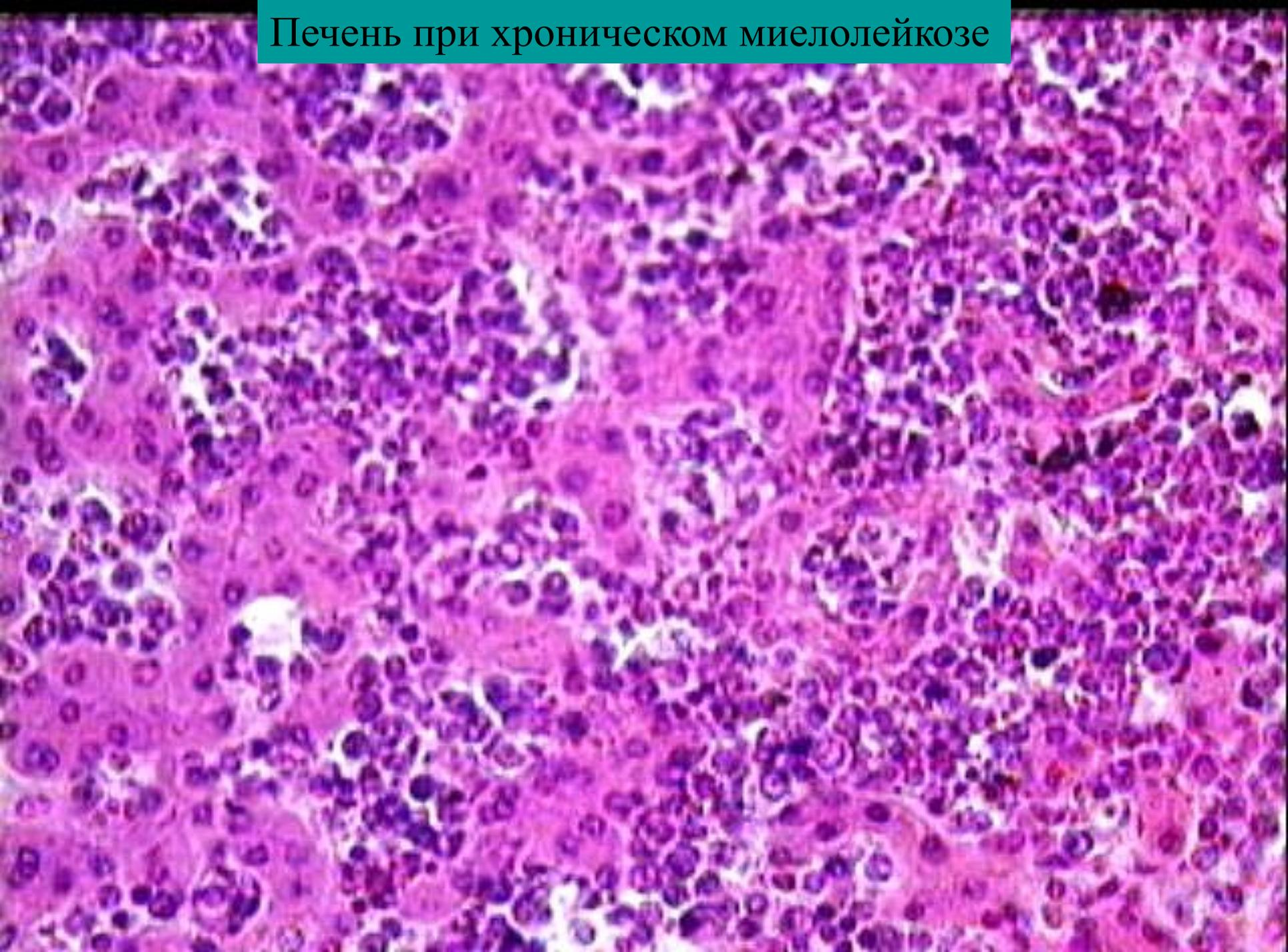

# Печень при хроническом лимфолейкозе



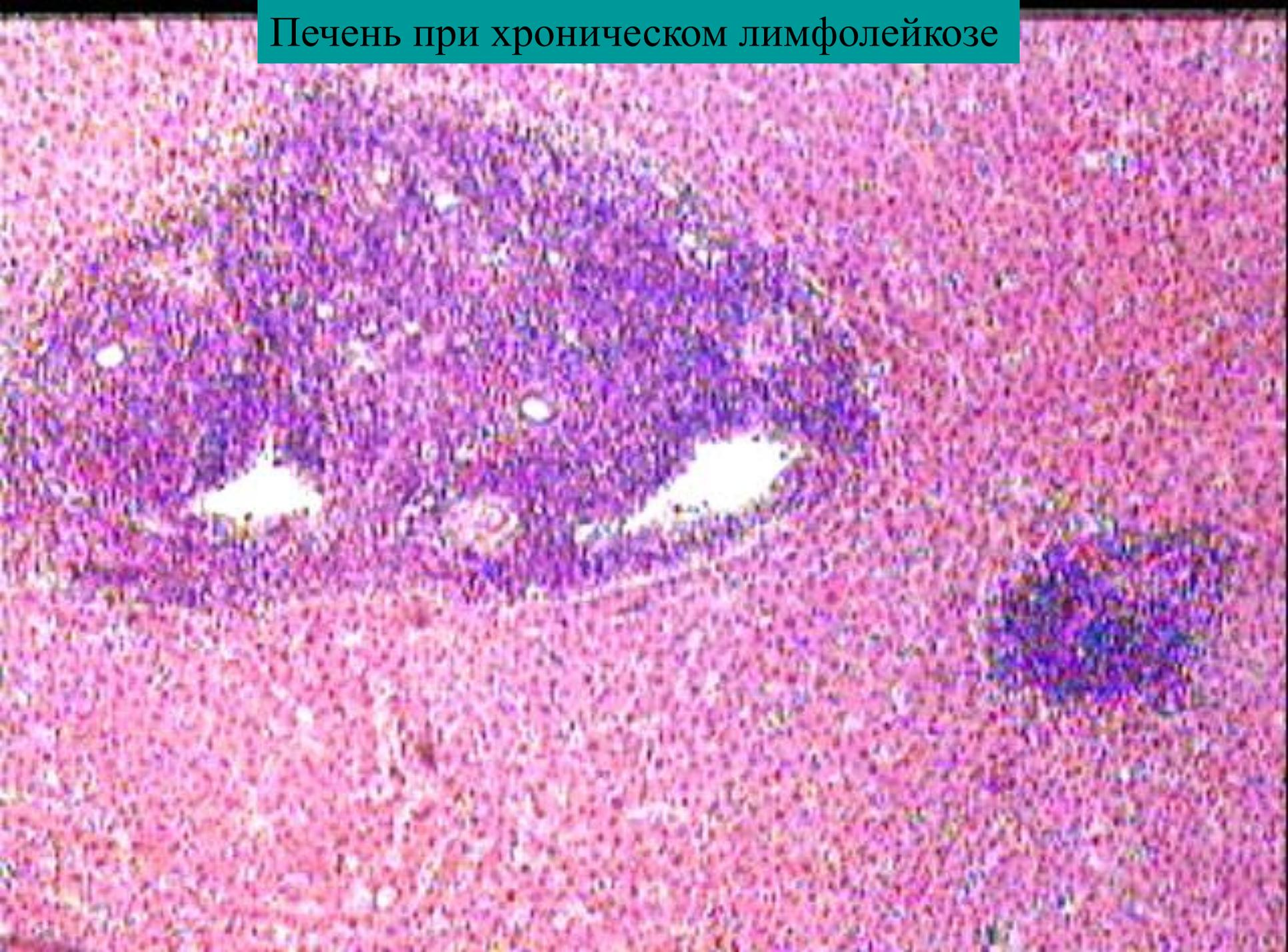

Печень при хроническом лимфолейкозе



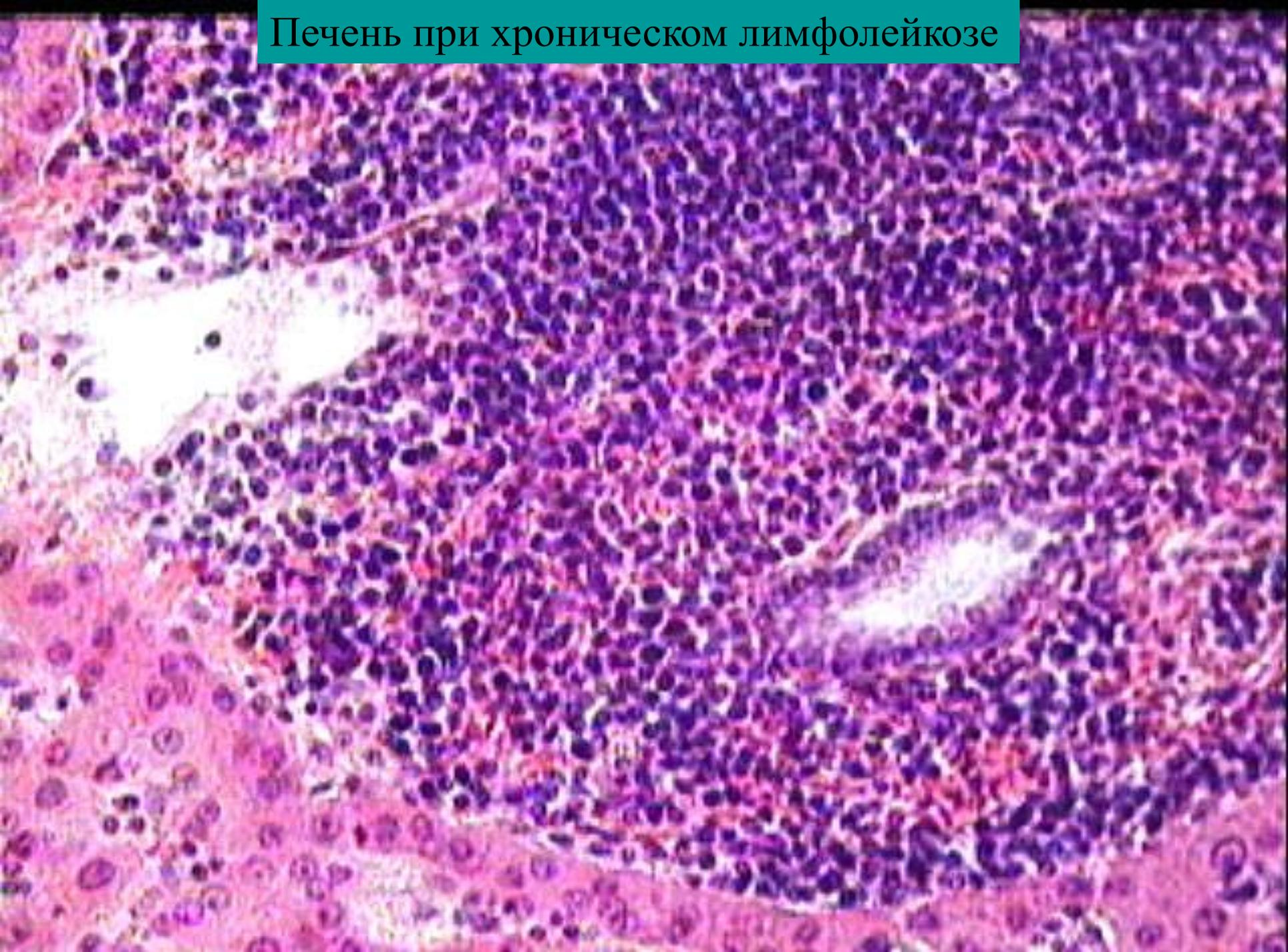

# Лимфатический узел при неходжкинской лимфоме



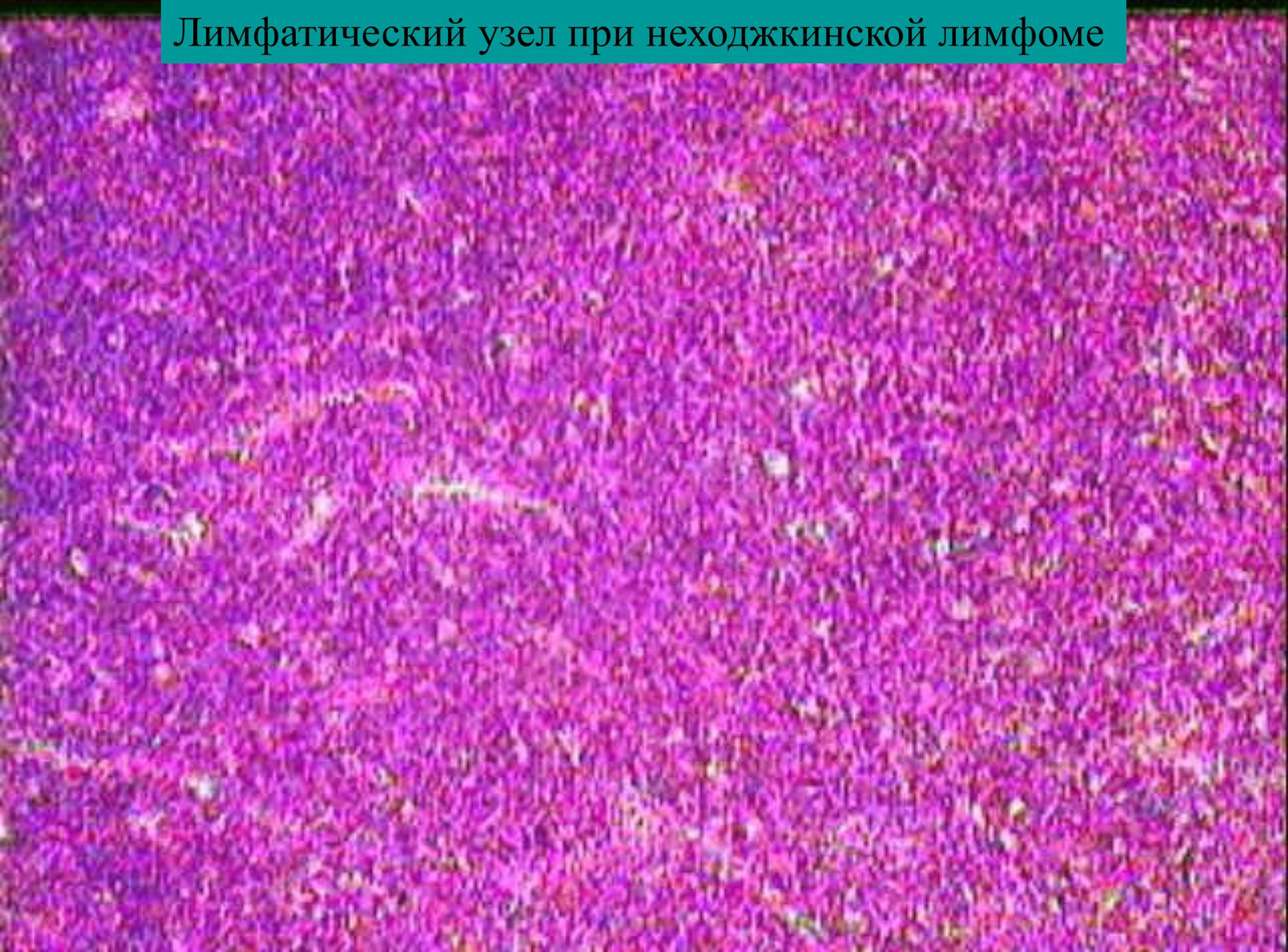

# Лимфатический узел при неходжкинской лимфоме



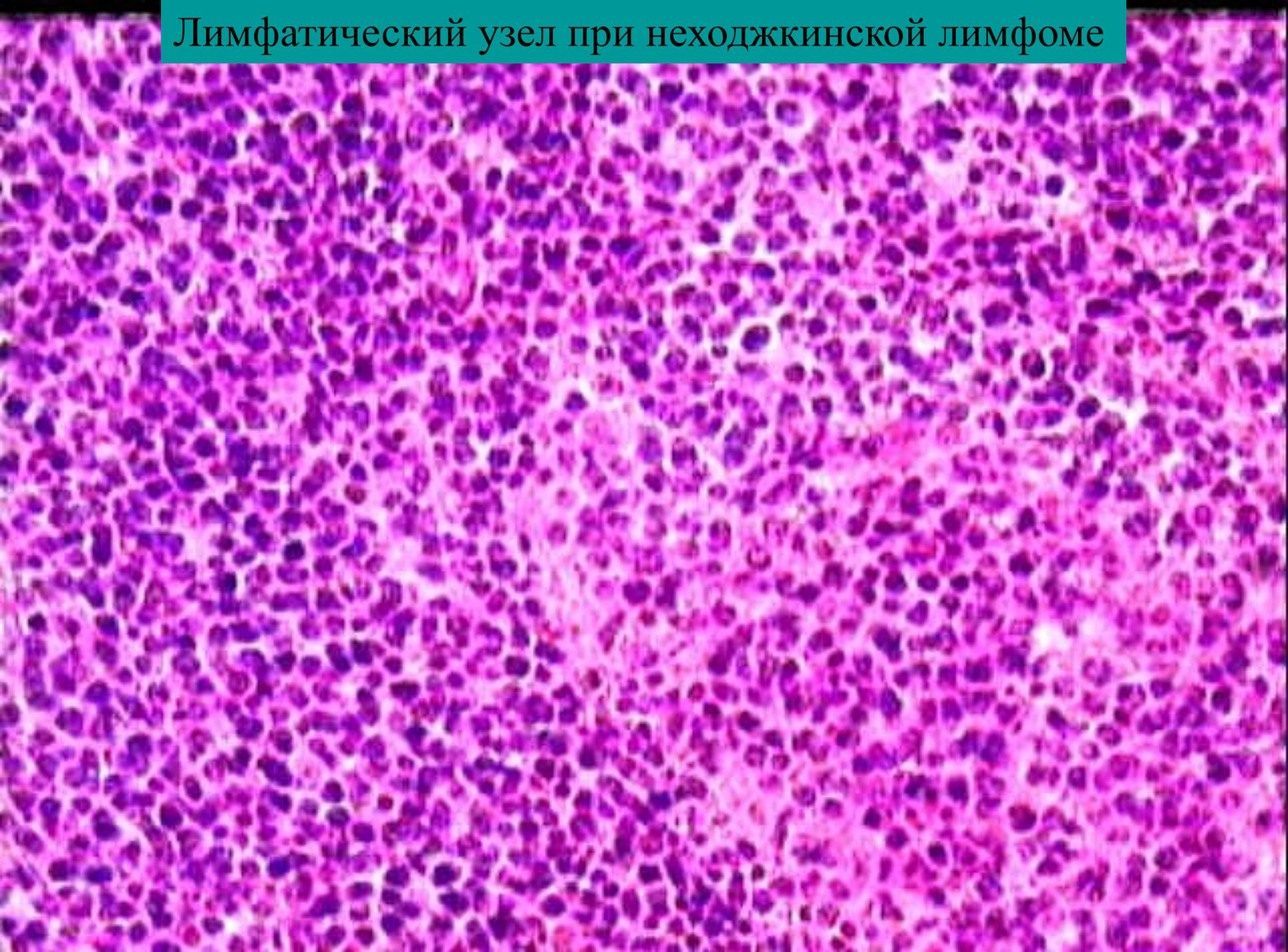

# Лимфатический узел при неходжкинской лимфоме



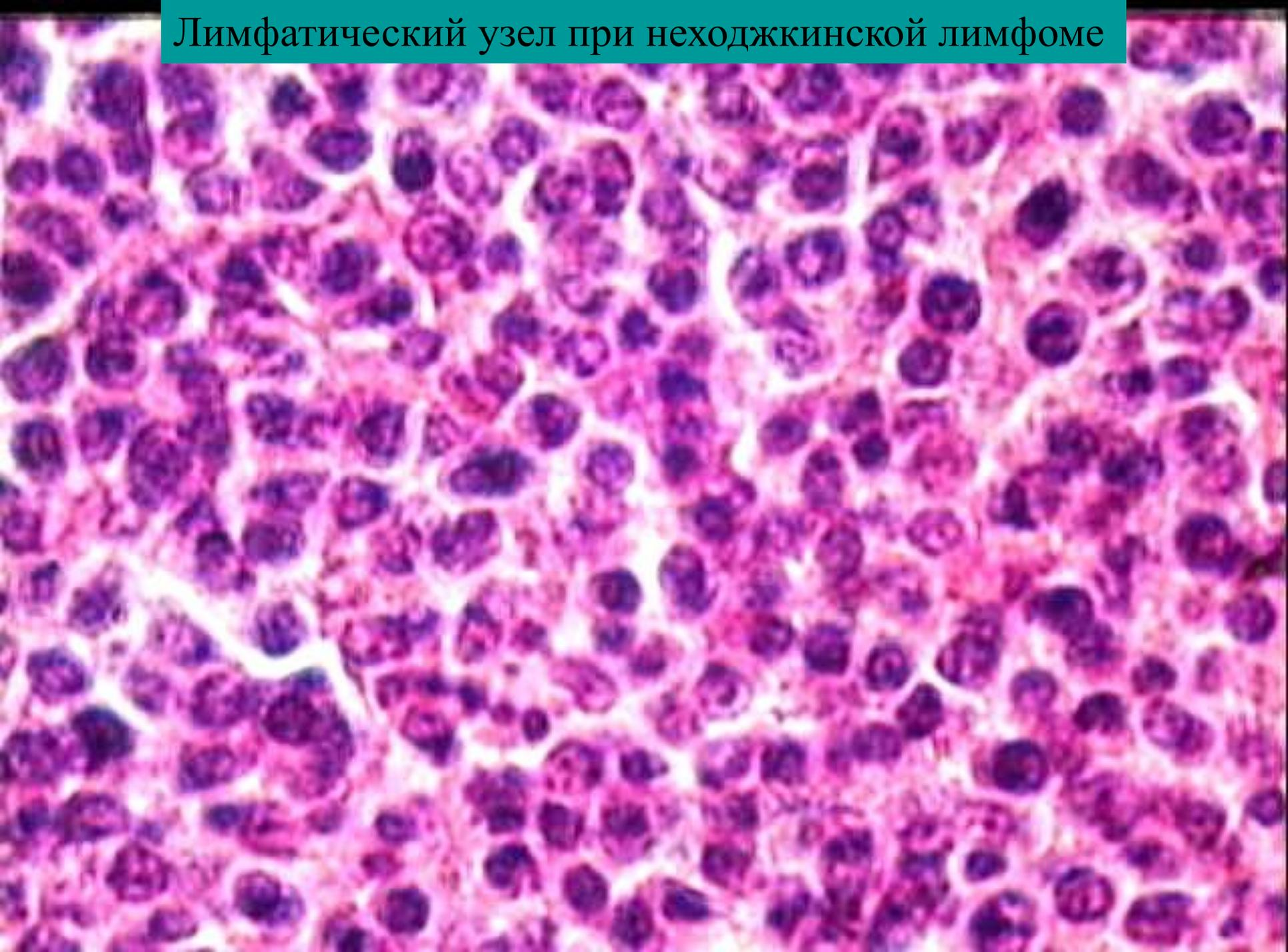

# Лимфатический узел при лимфоме Ходжкина



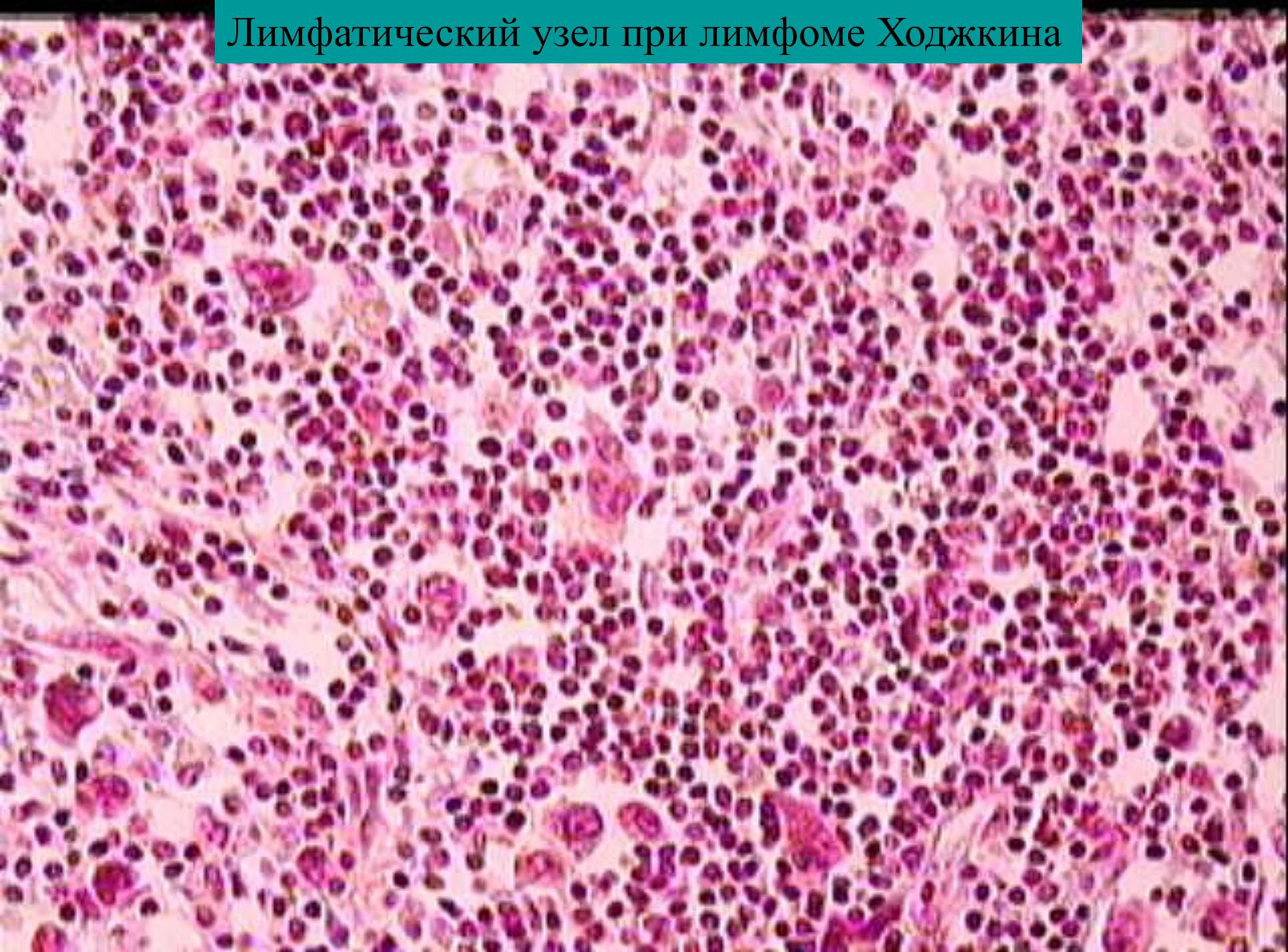

# Лимфатический узел при лимфоме Ходжкина



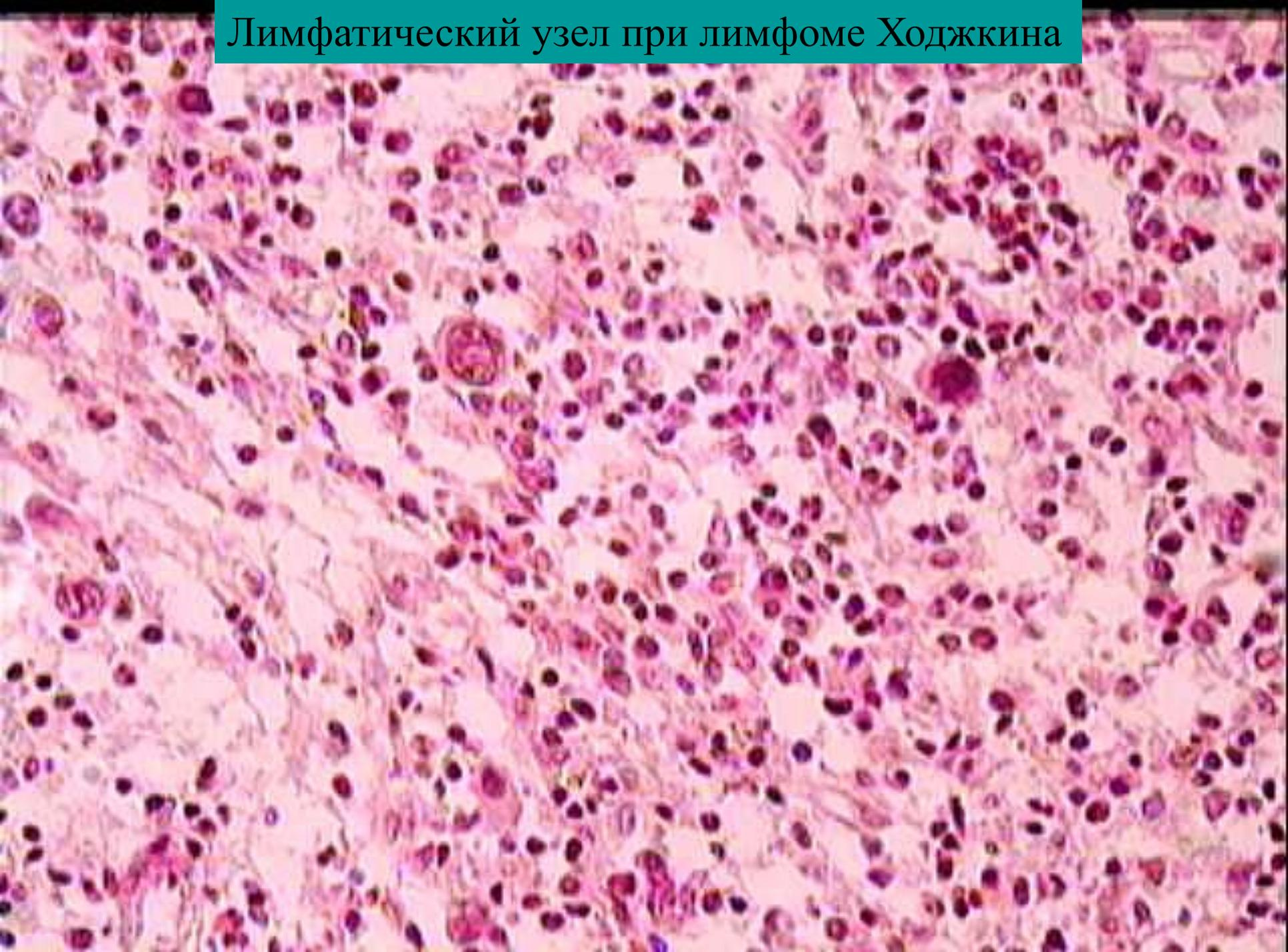

# Лимфатический узел при лимфоме Ходжкина



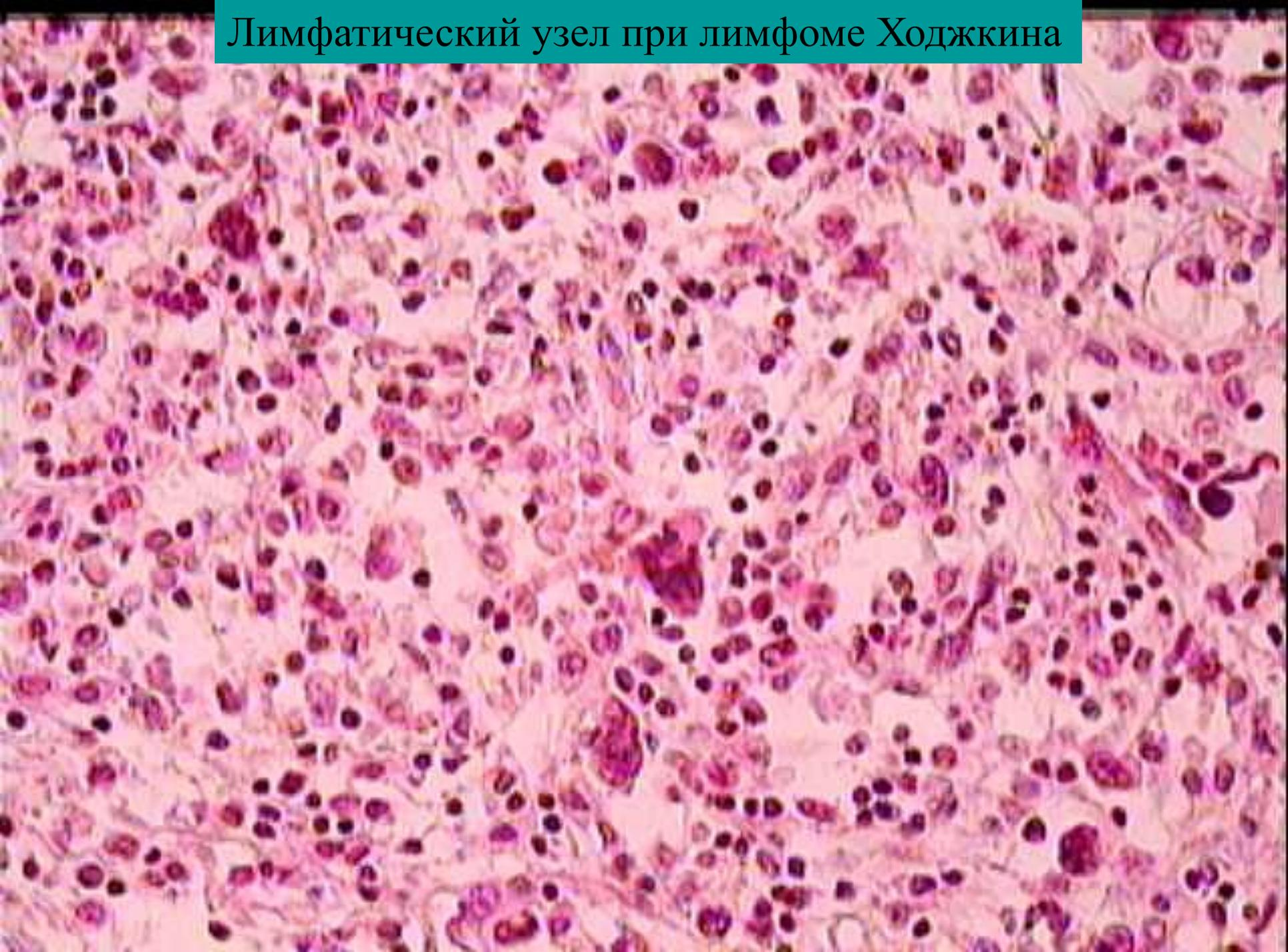

# Лимфатический узел при лимфоме Ходжкина



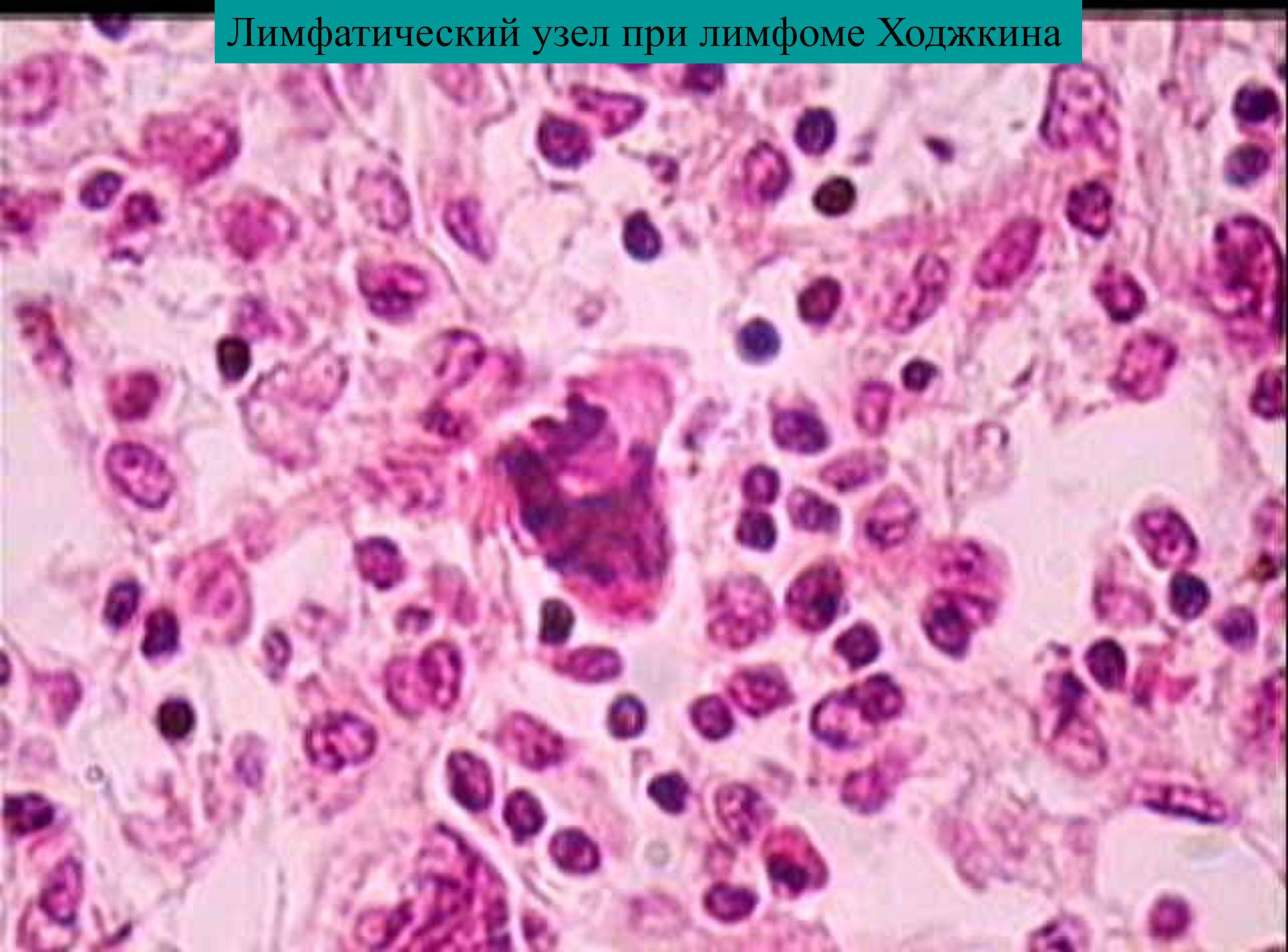

Лимфатический узел при лимфоме Ходжкина

