# Острый интракапиллярный продуктивный гломерулонефрит



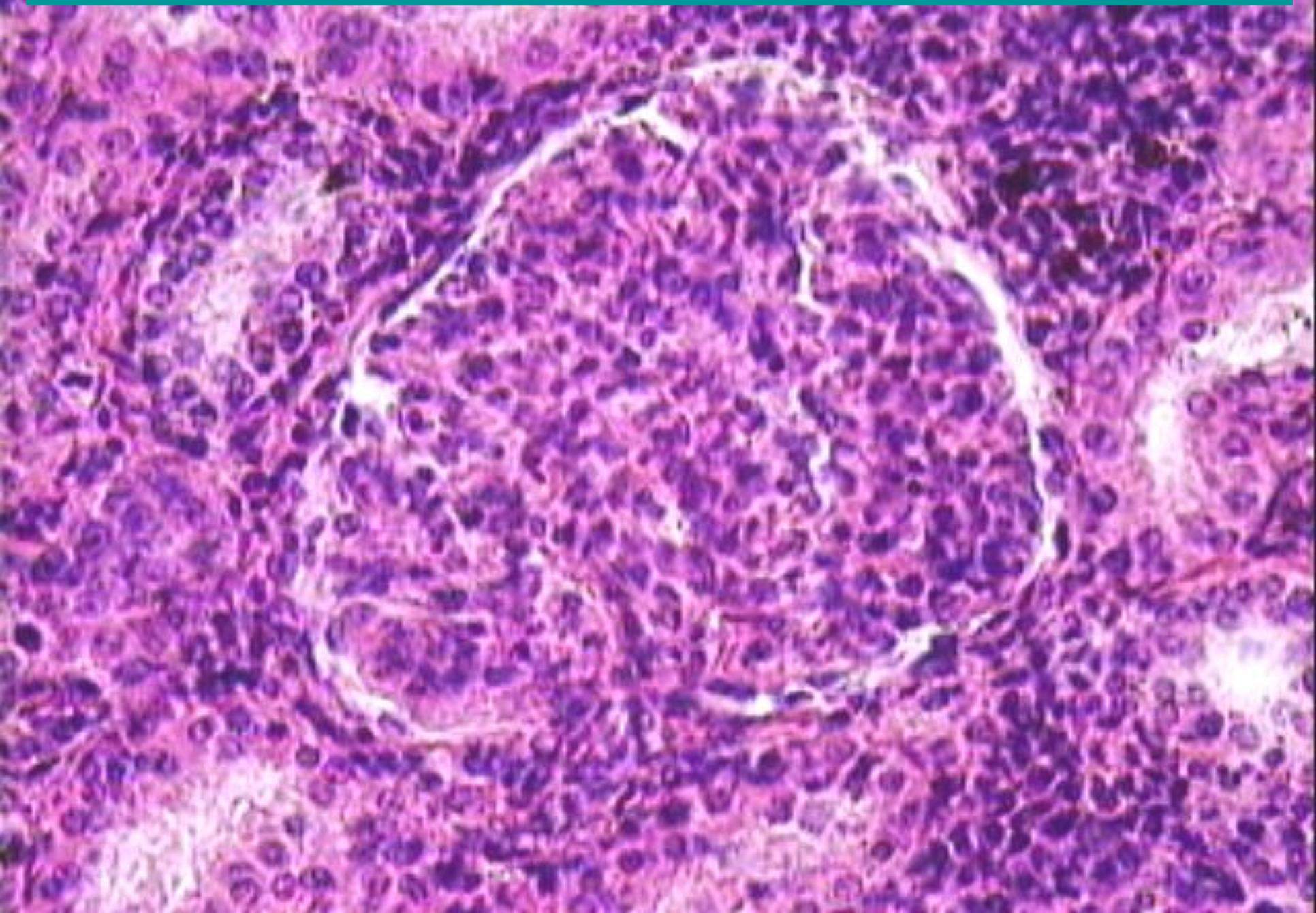

# Острый интракапиллярный продуктивный гломерулонефрит



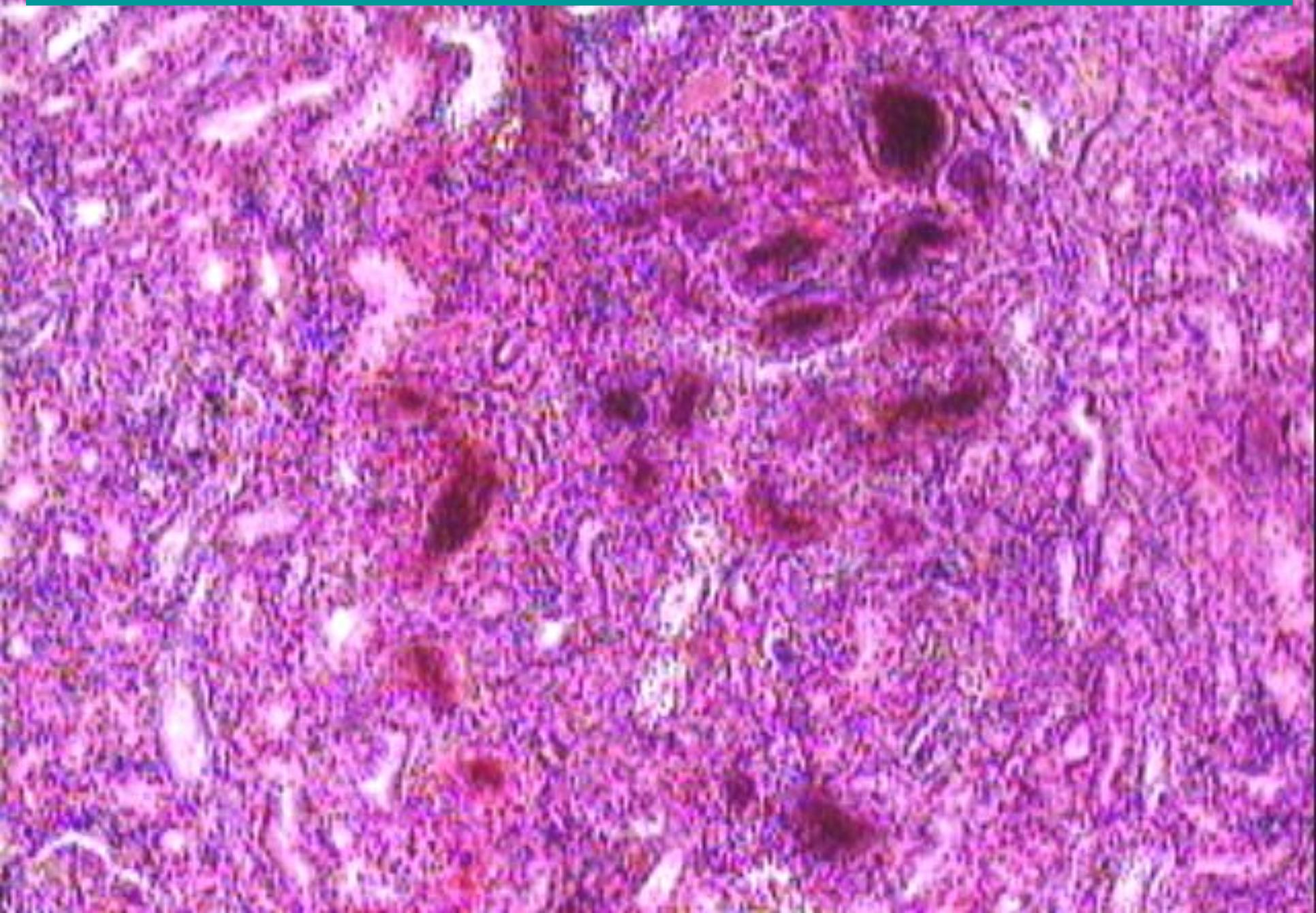

# Острый интракапиллярный продуктивный гломерулонефрит



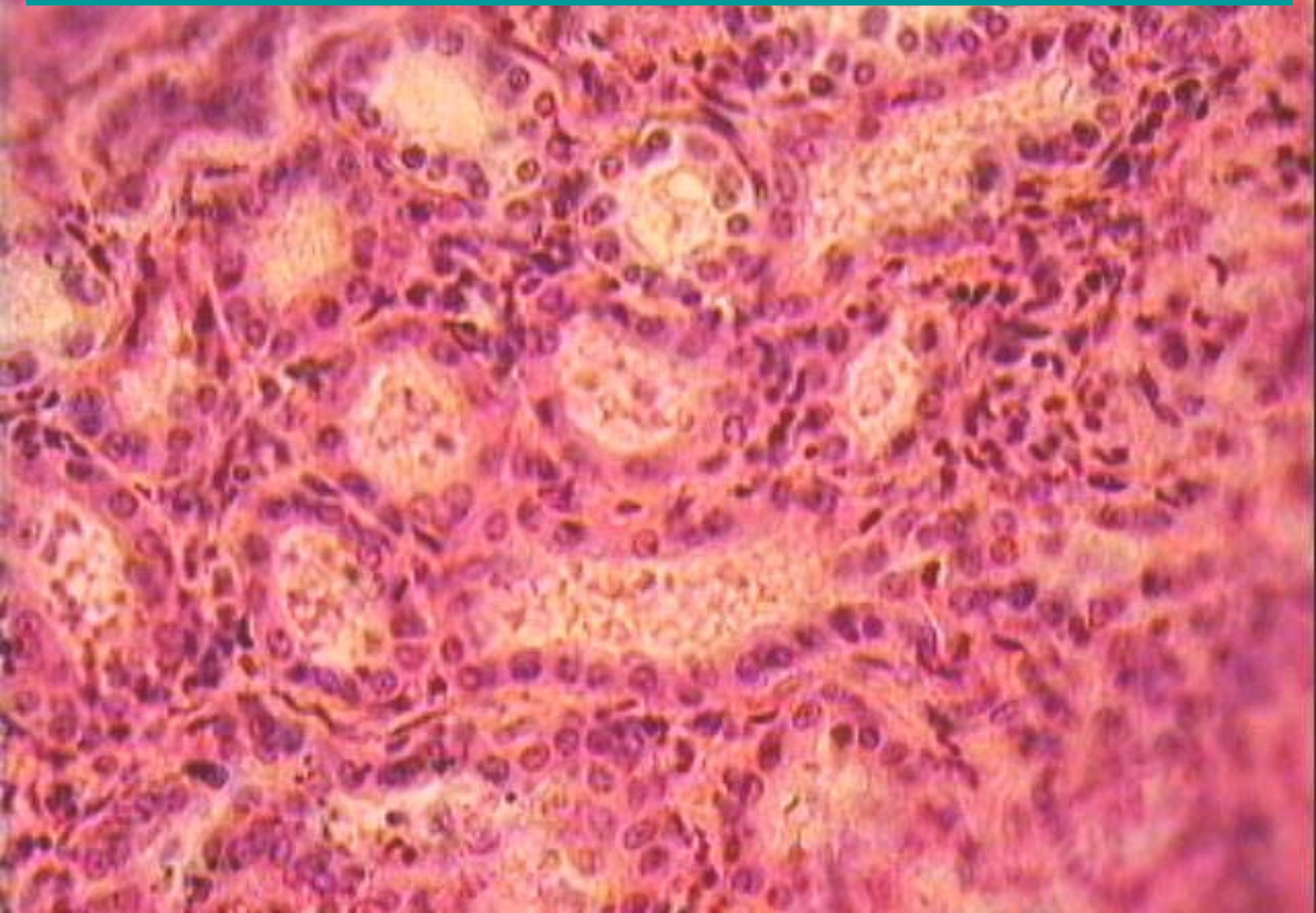

# Острый интракапиллярный продуктивный гломерулонефрит



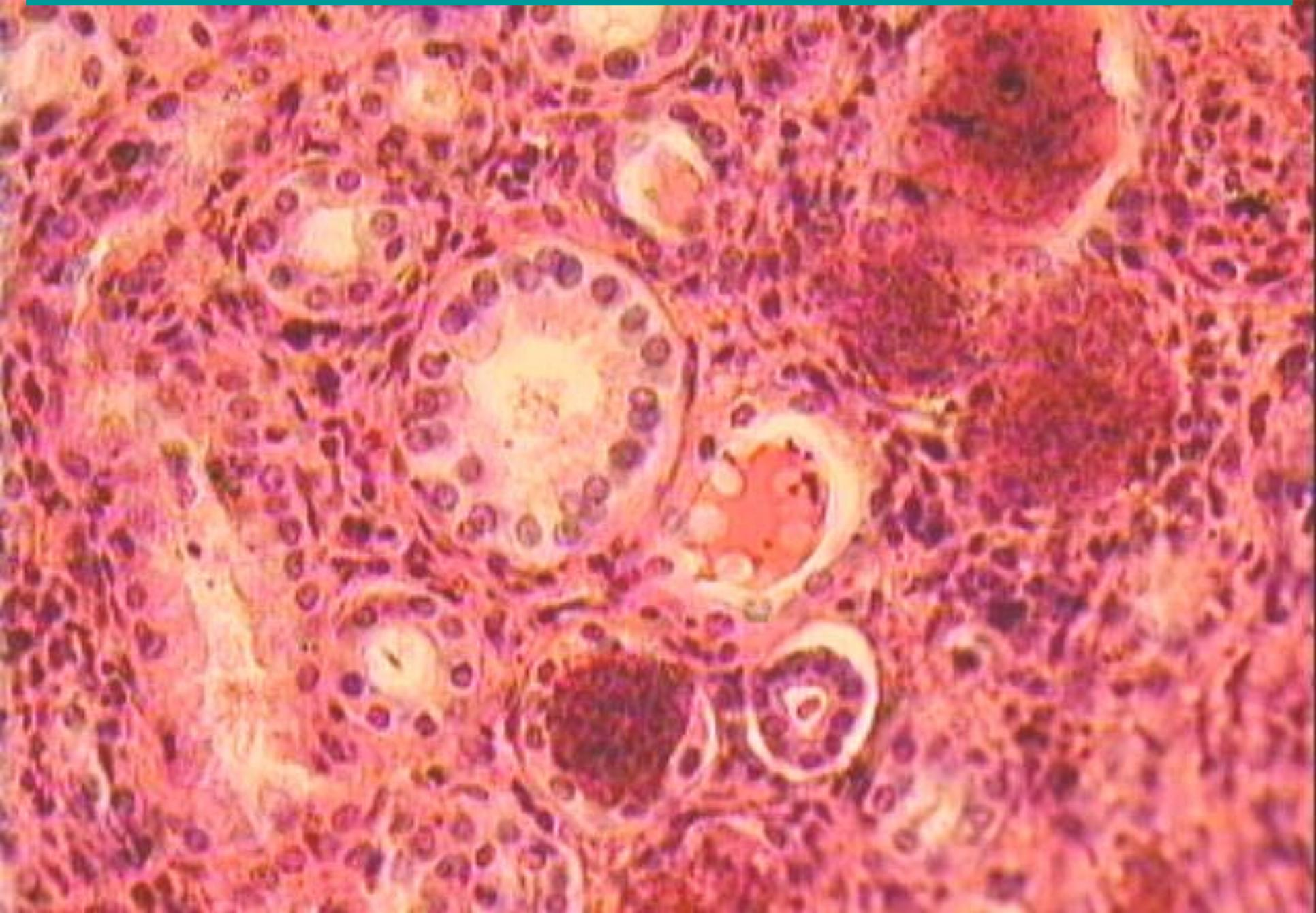

# Подострый экстракапиллярный продуктивный гломерулонефрит



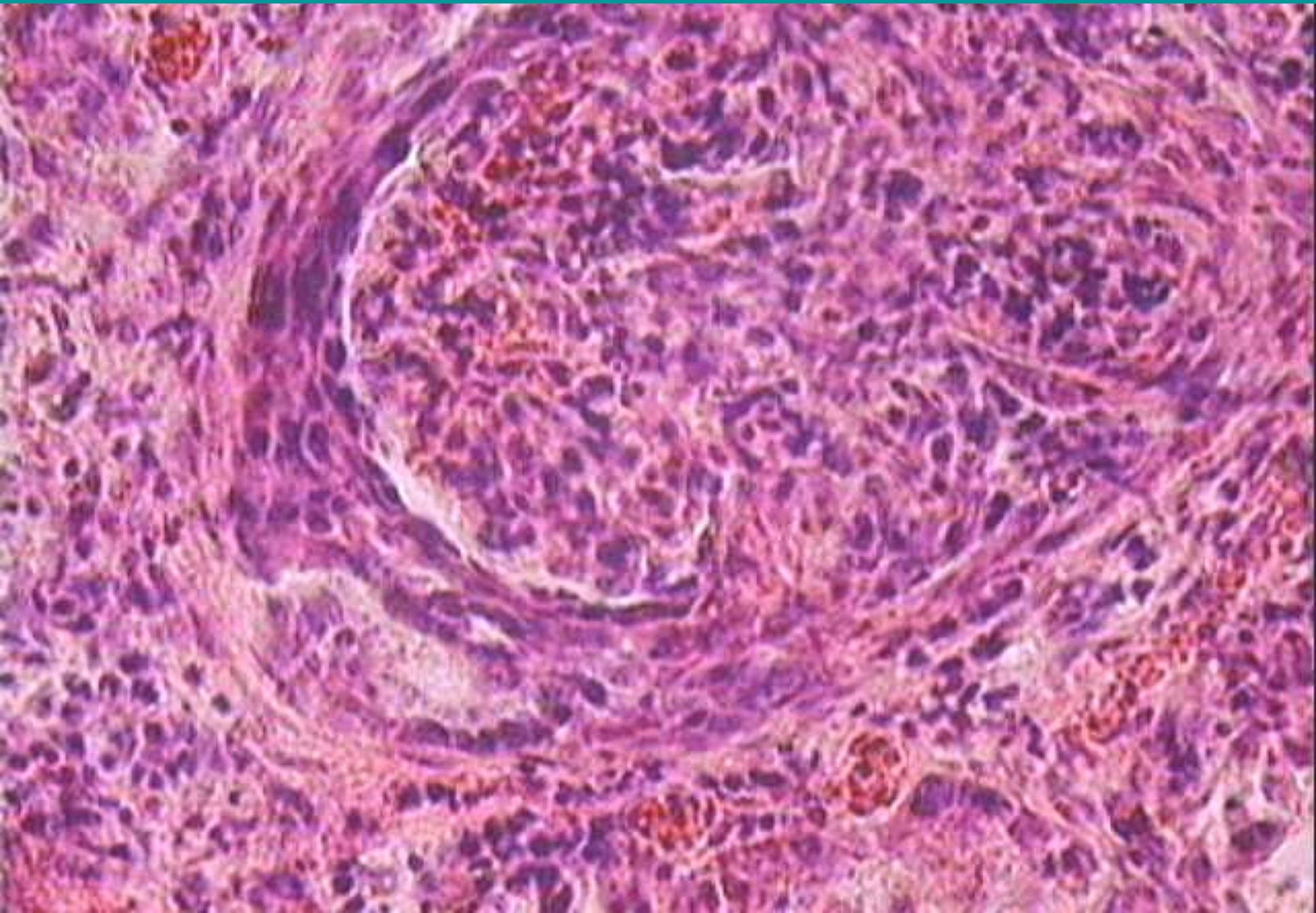

# Подострый экстракапиллярный продуктивный гломерулонефрит



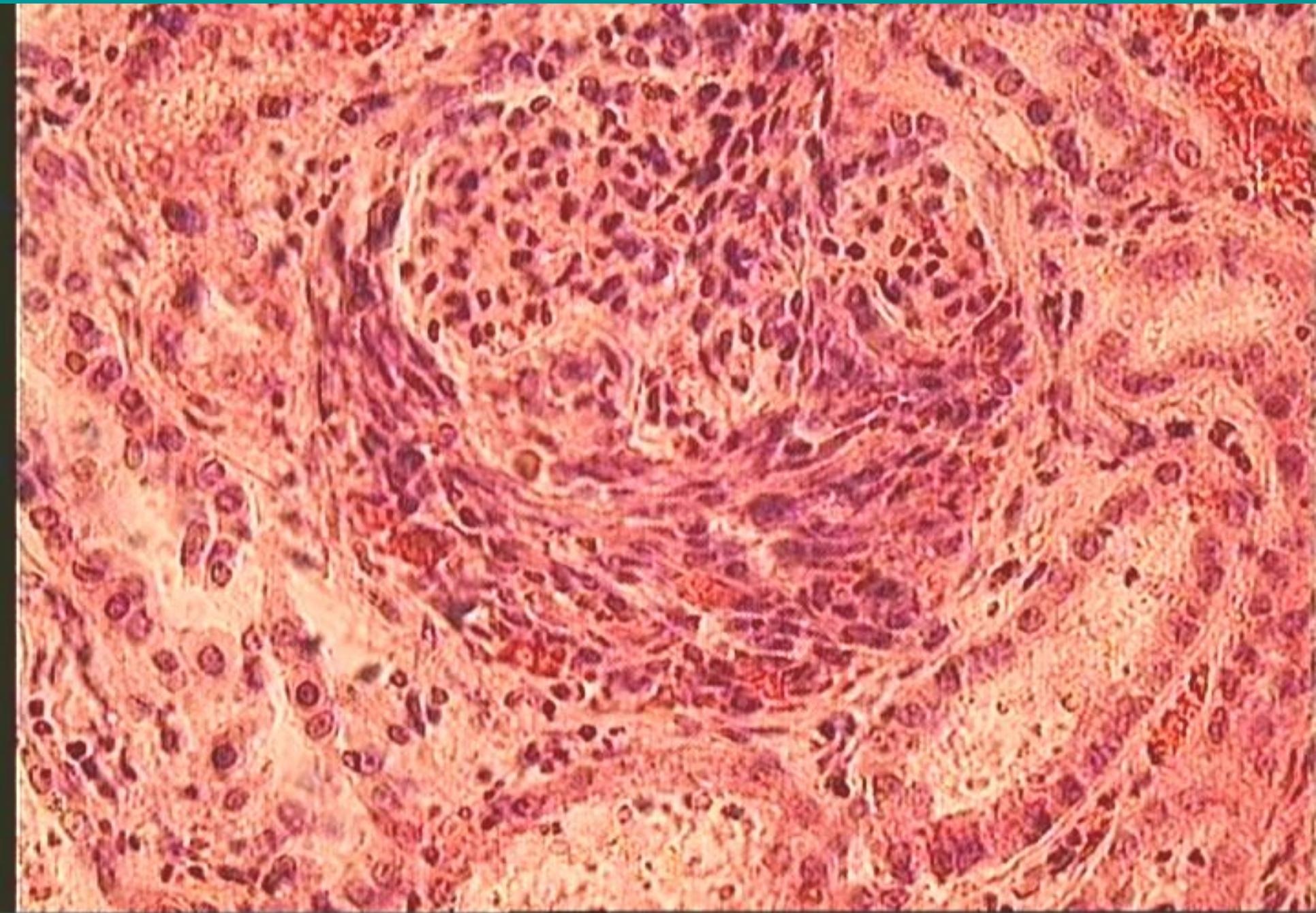

# Подострый экстракапиллярный продуктивный гломерулонефрит



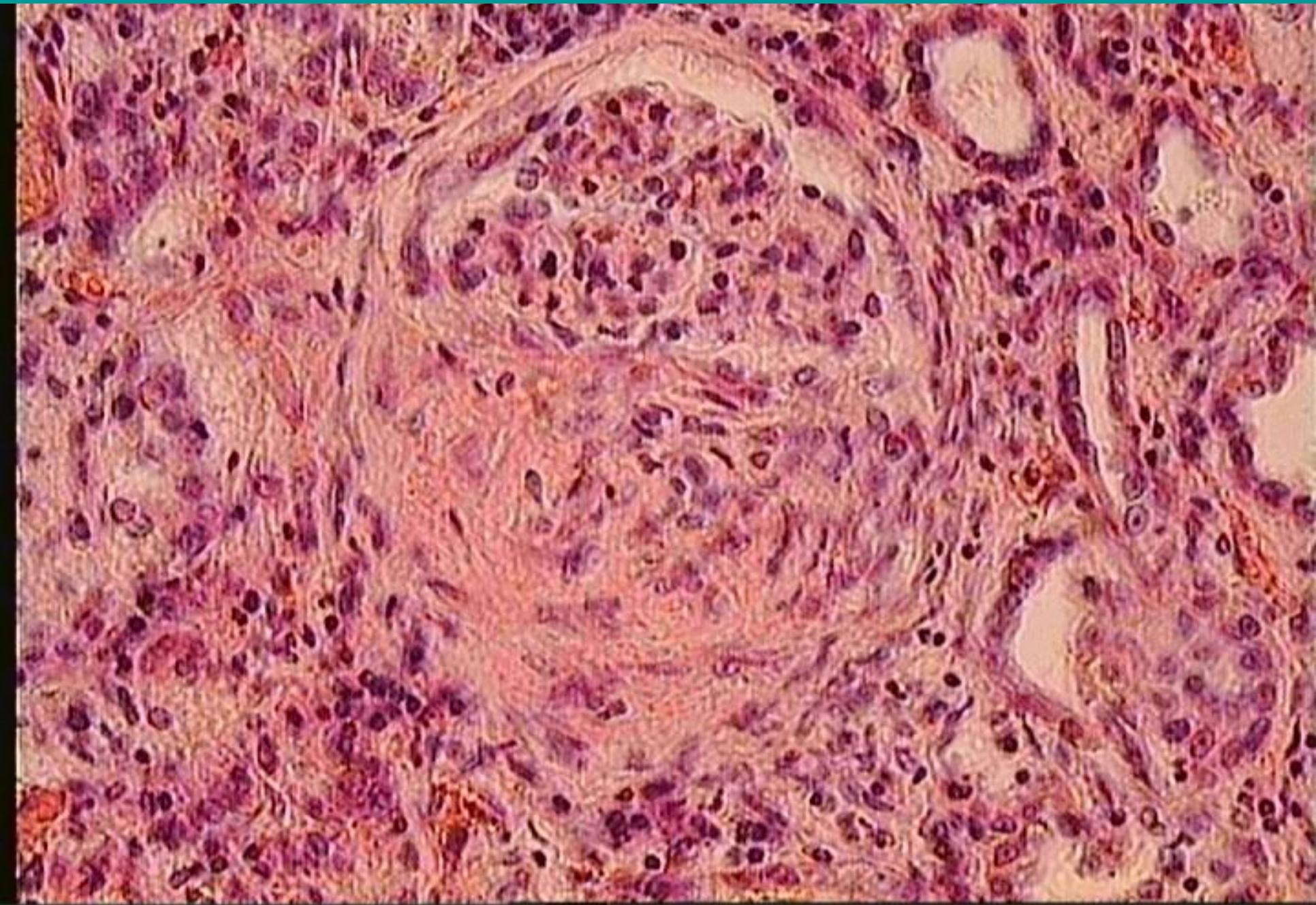

# Хронический фибропластический гломерулонефрит



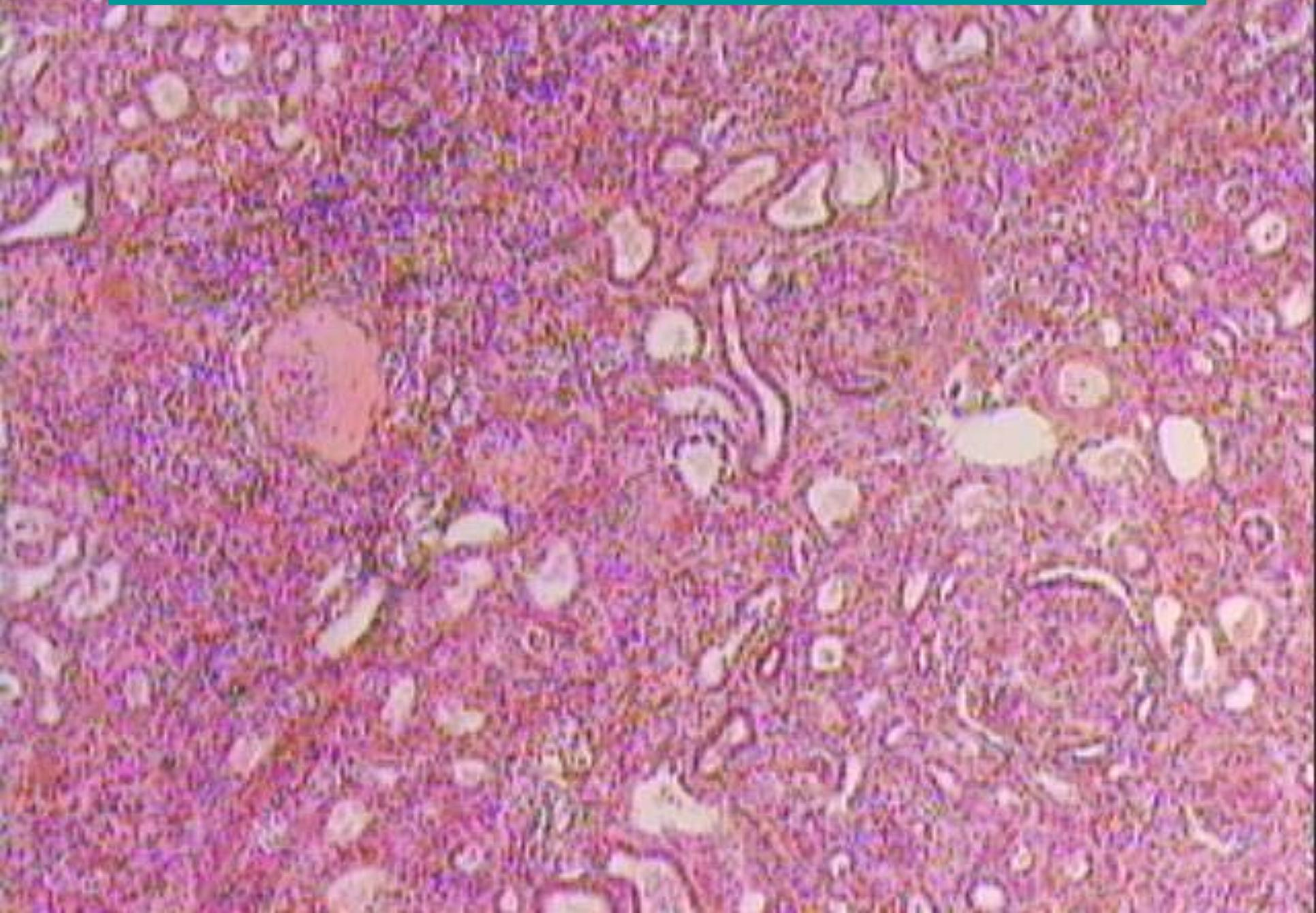

# Хронический фибропластический гломерулонефрит



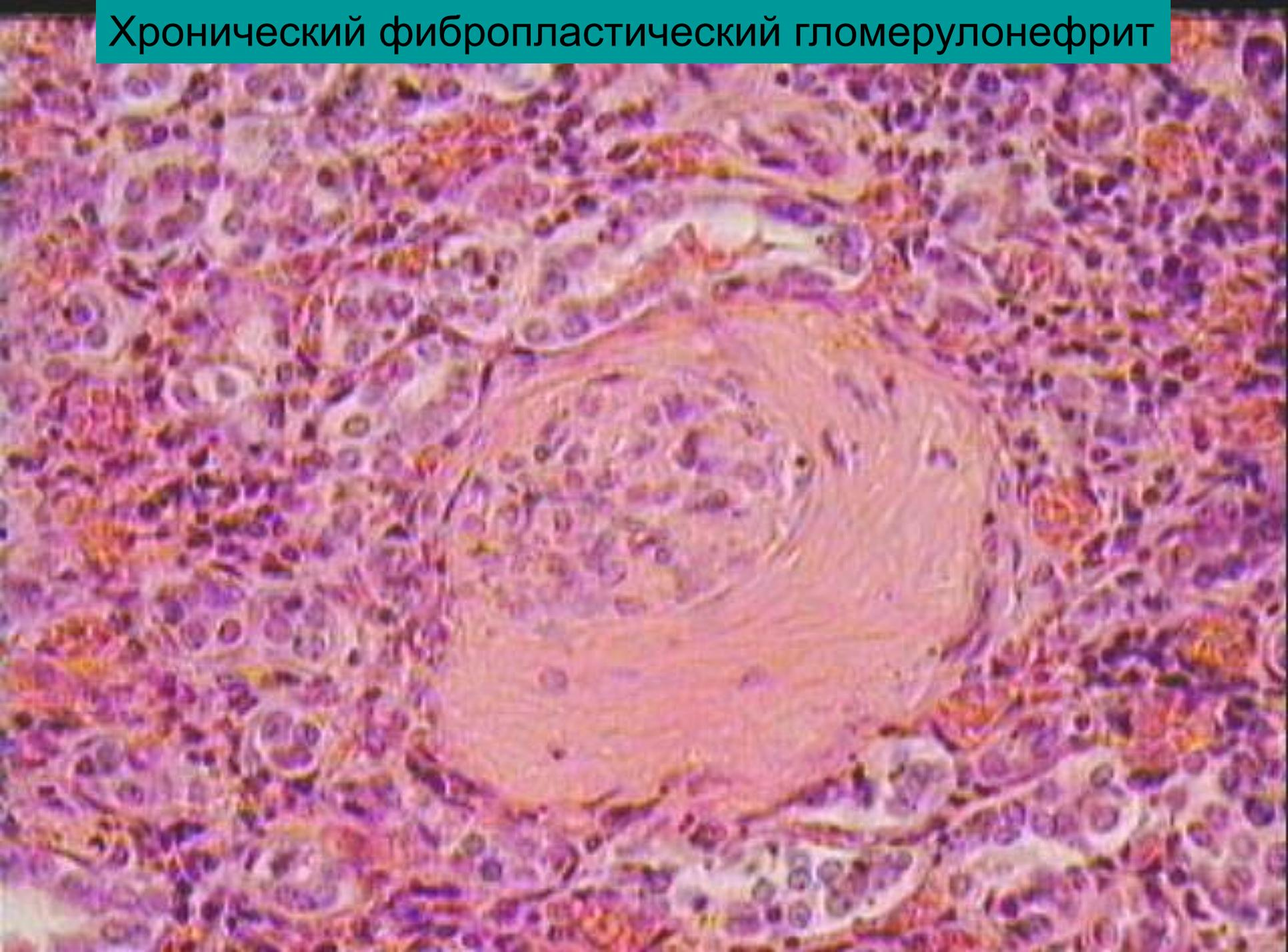

# Хронический фибропластический гломерулонефрит



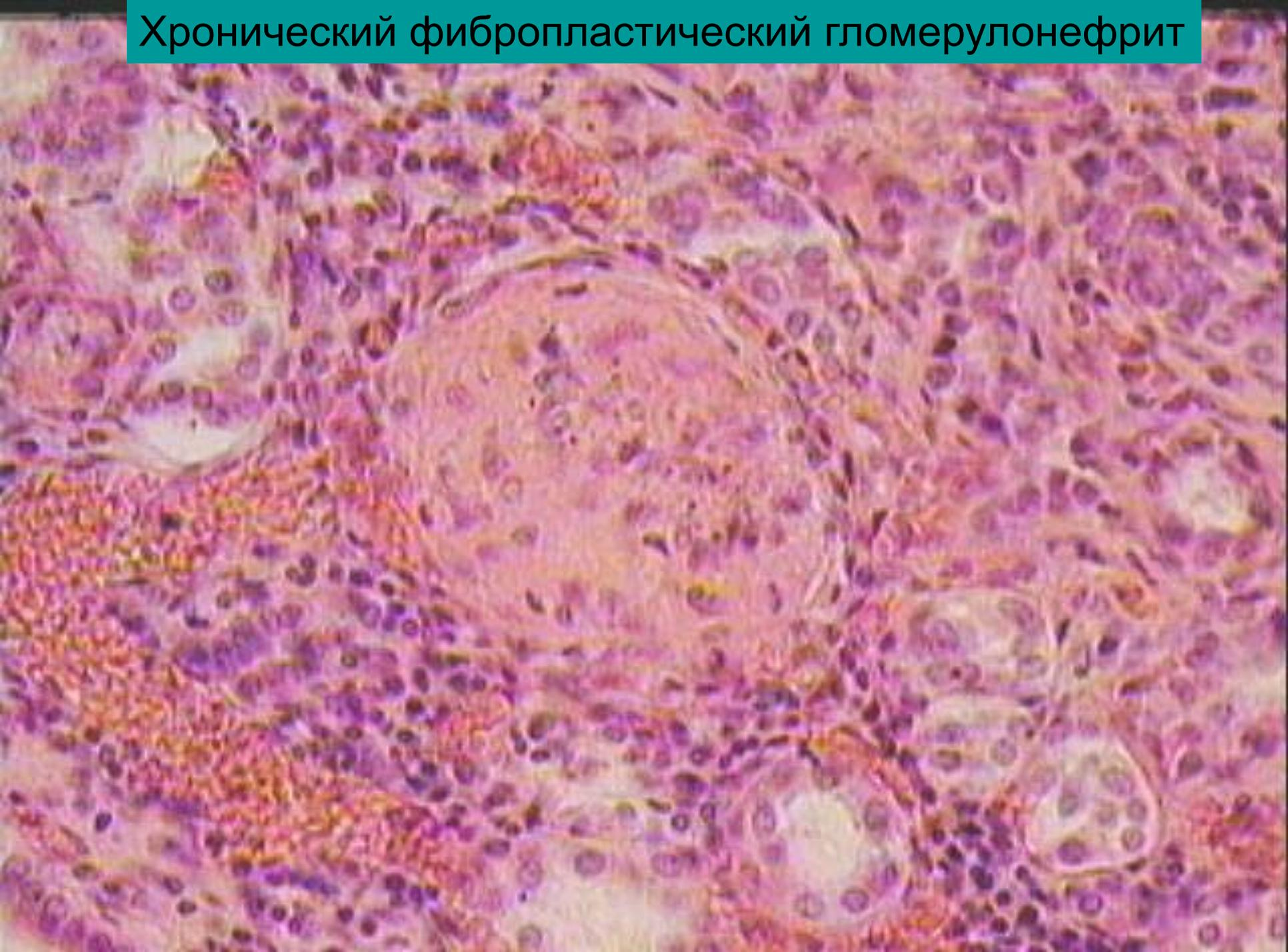

# Хронический фибропластический гломерулонефрит



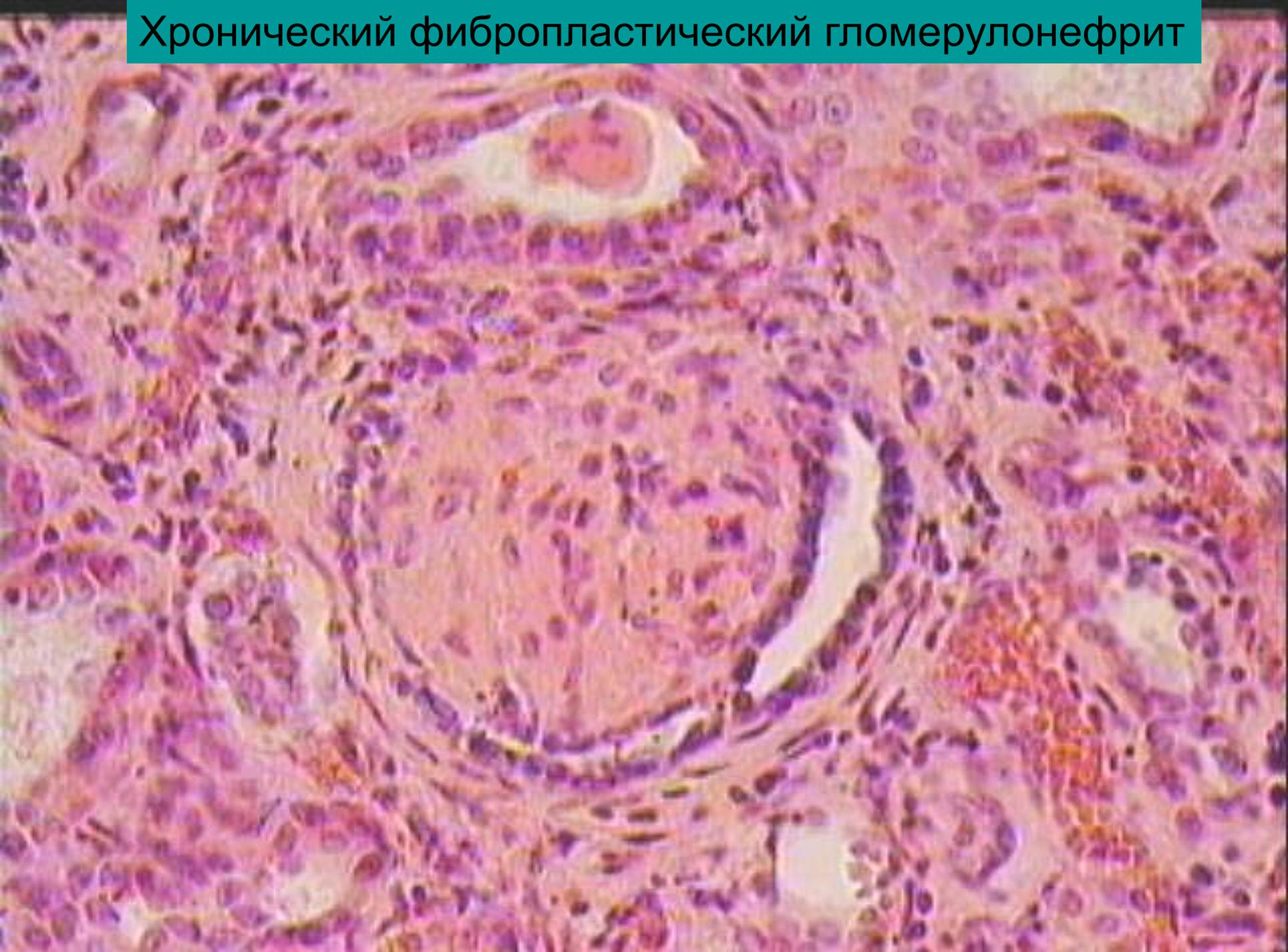

# Амилоидоз почки



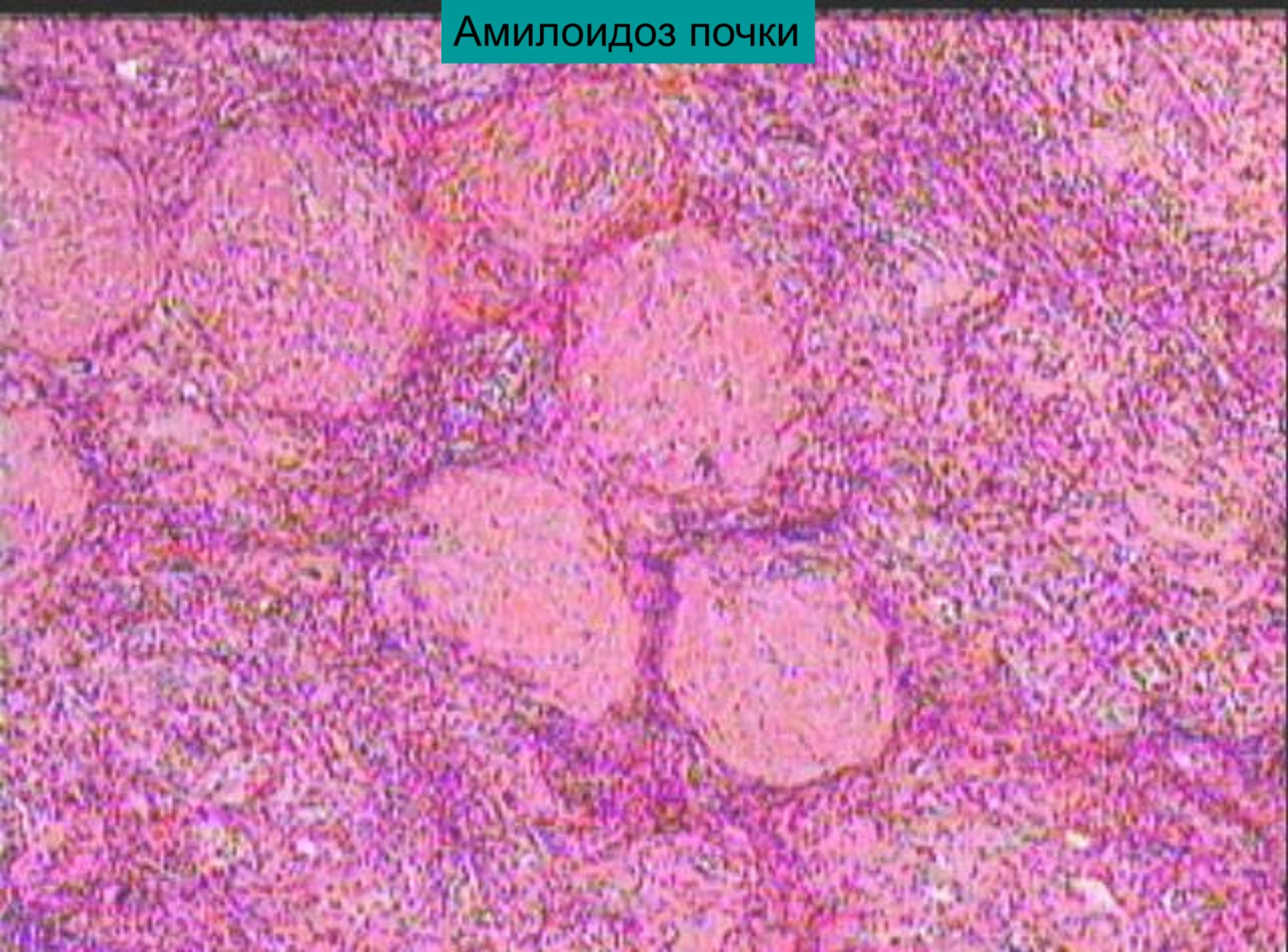

# Амилоидоз почки



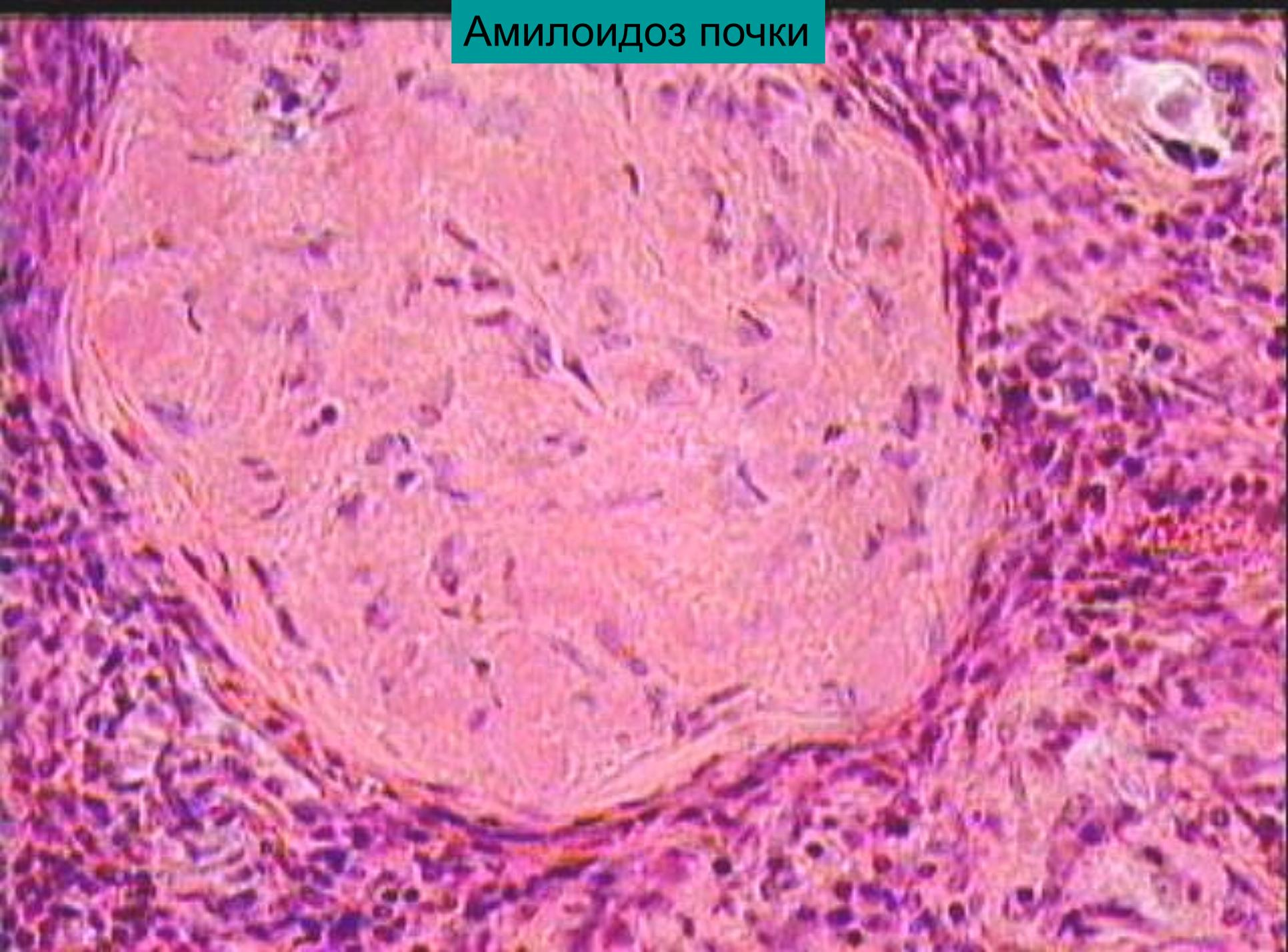

# Амилоидоз почки (красный конго)



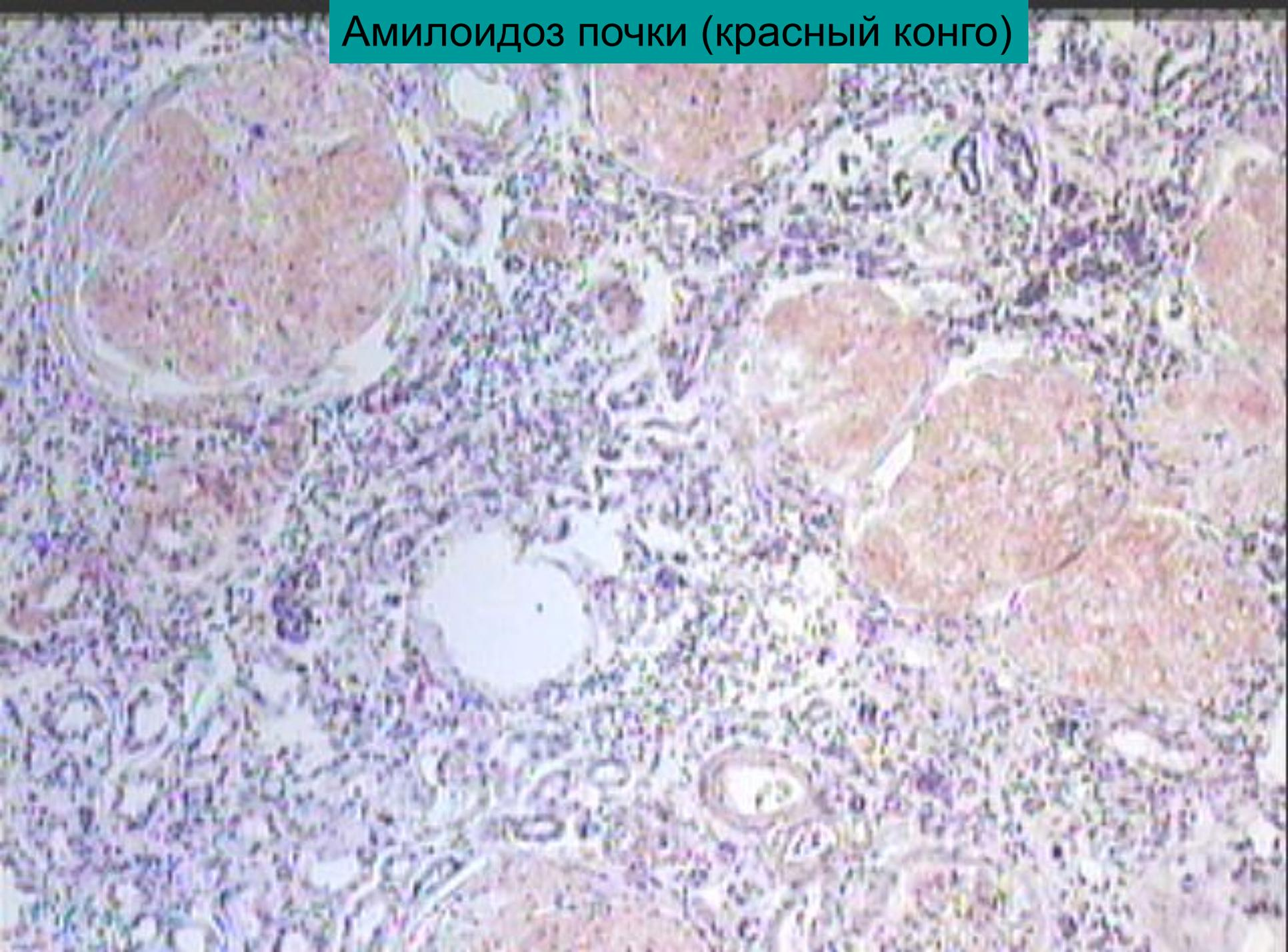

Амилоидоз почки (красный конго)



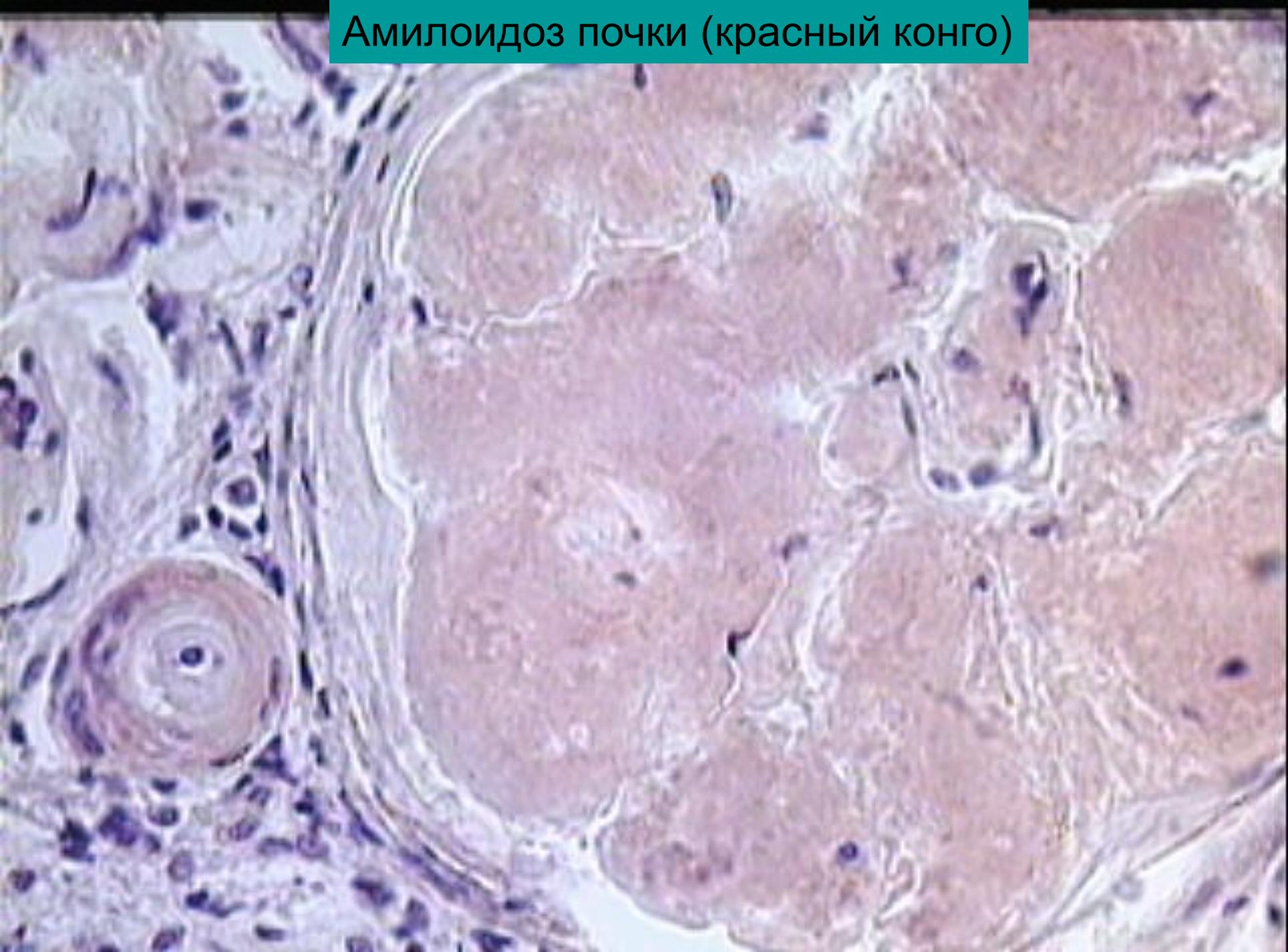

# Тубулонекрроз (некротический нефроз)



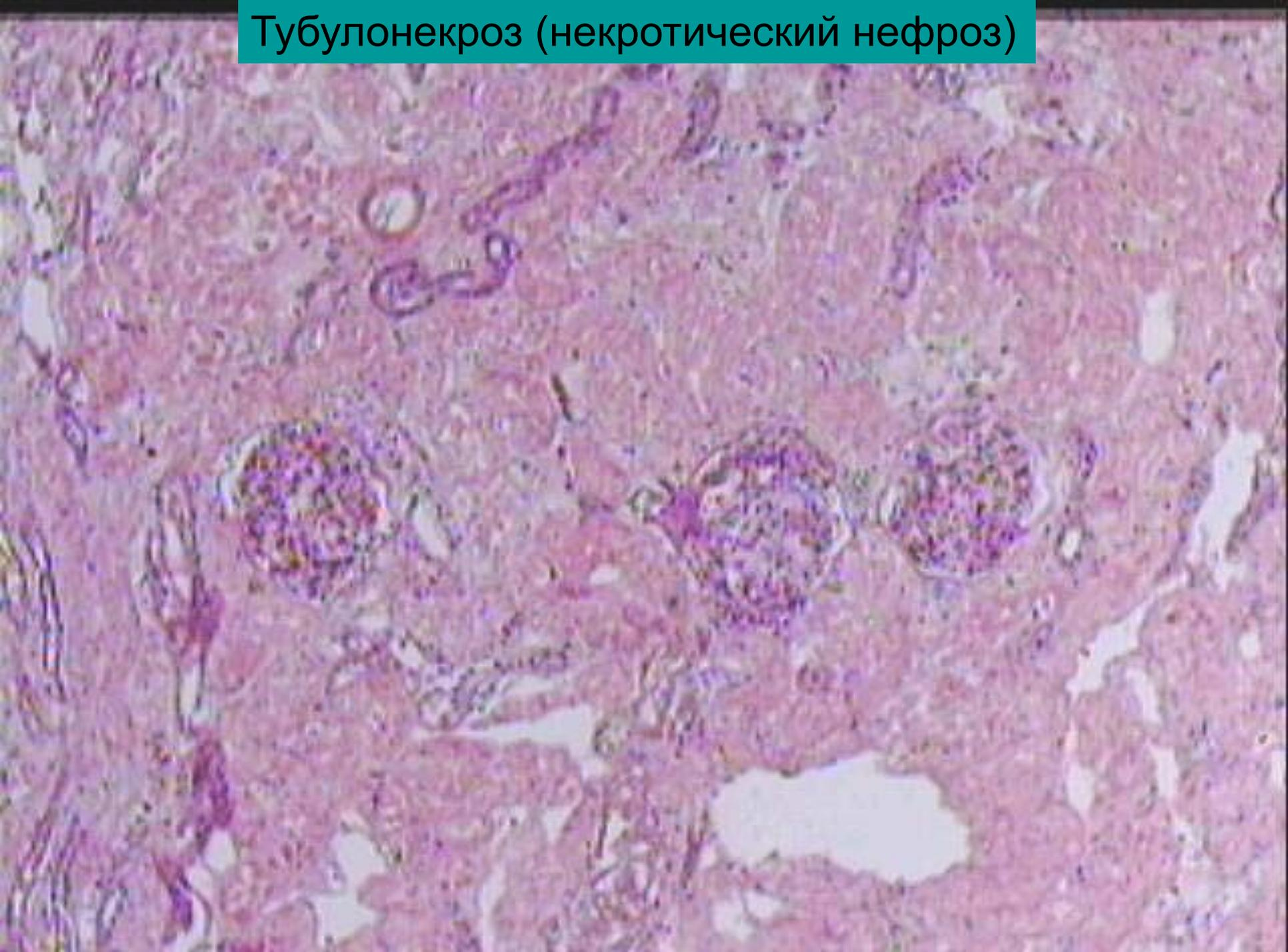

# Тубулонекрроз (некротический нефроз)

