

Урологическая клиника ММА им. И.
М. Сеченова

Доброкачественная гиперплазия и рак предстательной железы

Профессор Э. Г. Асламазов

Распространенность клинически проявляющейся ДГП в зависимости от возраста



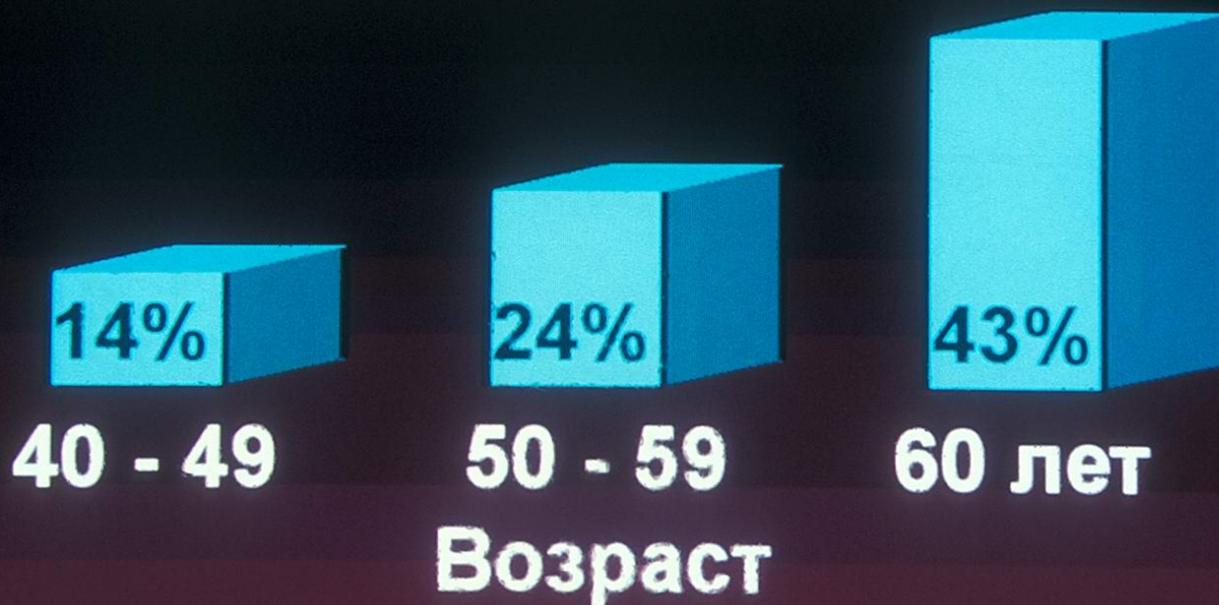

Berry S.J. et al., 1984

Наиболее частые заболевания предстательной железы

ДГП
80%

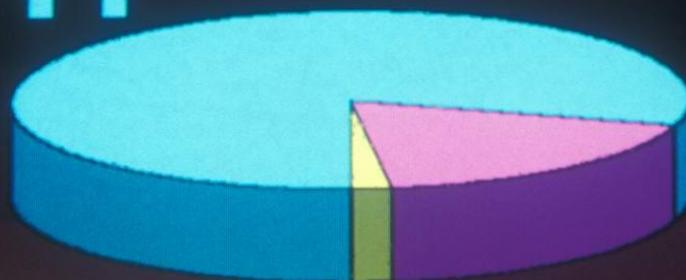

Простатит
2%

Рак
18%
предстательной
железы

Kirby R. et al., 1995

Локализация заболеваний в простате



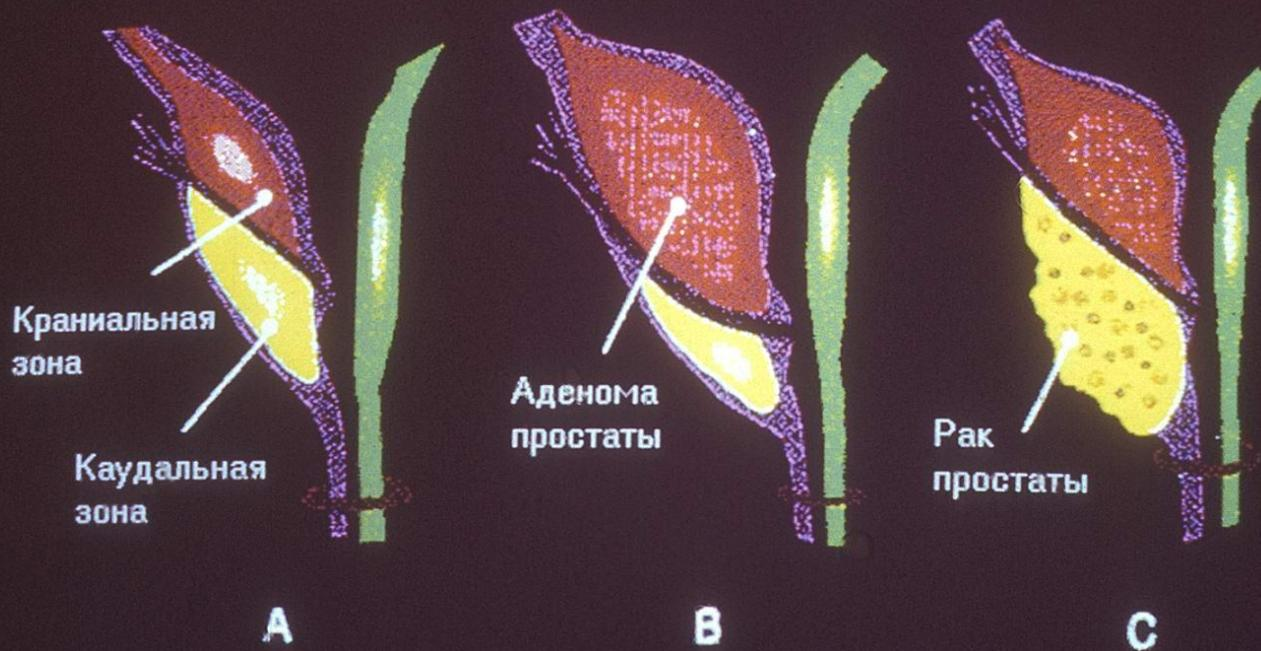

Прогрессирование аденомы предстательной железы



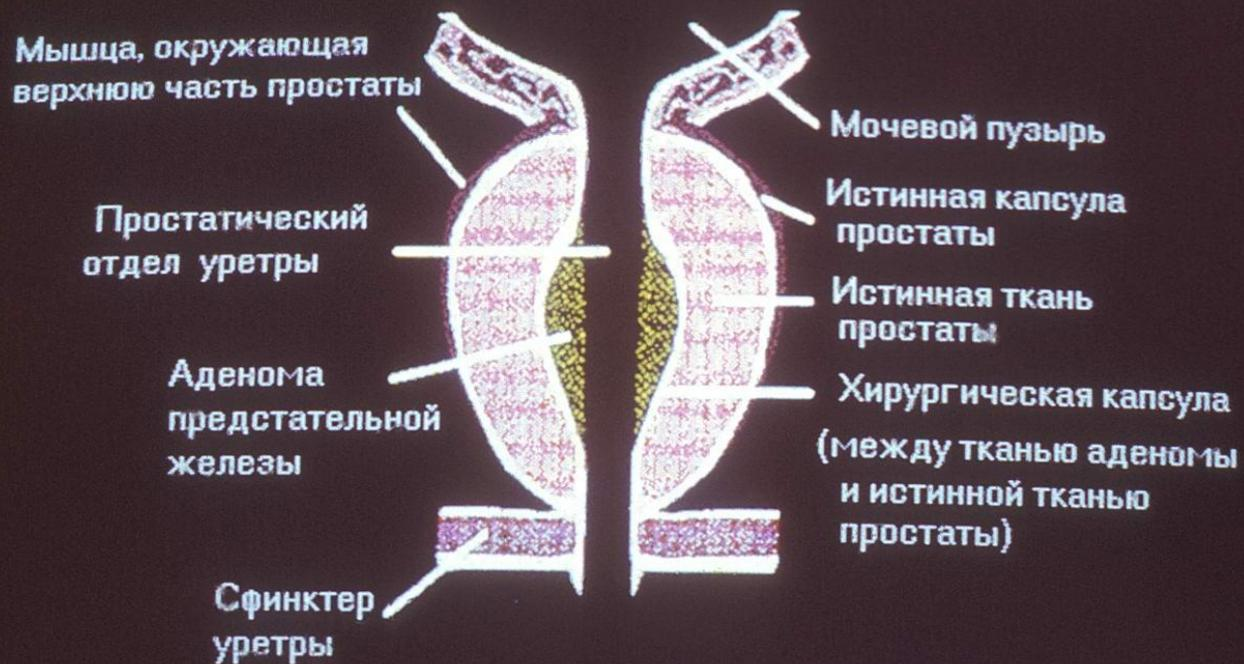

Прогрессирование аденомы предстательной железы



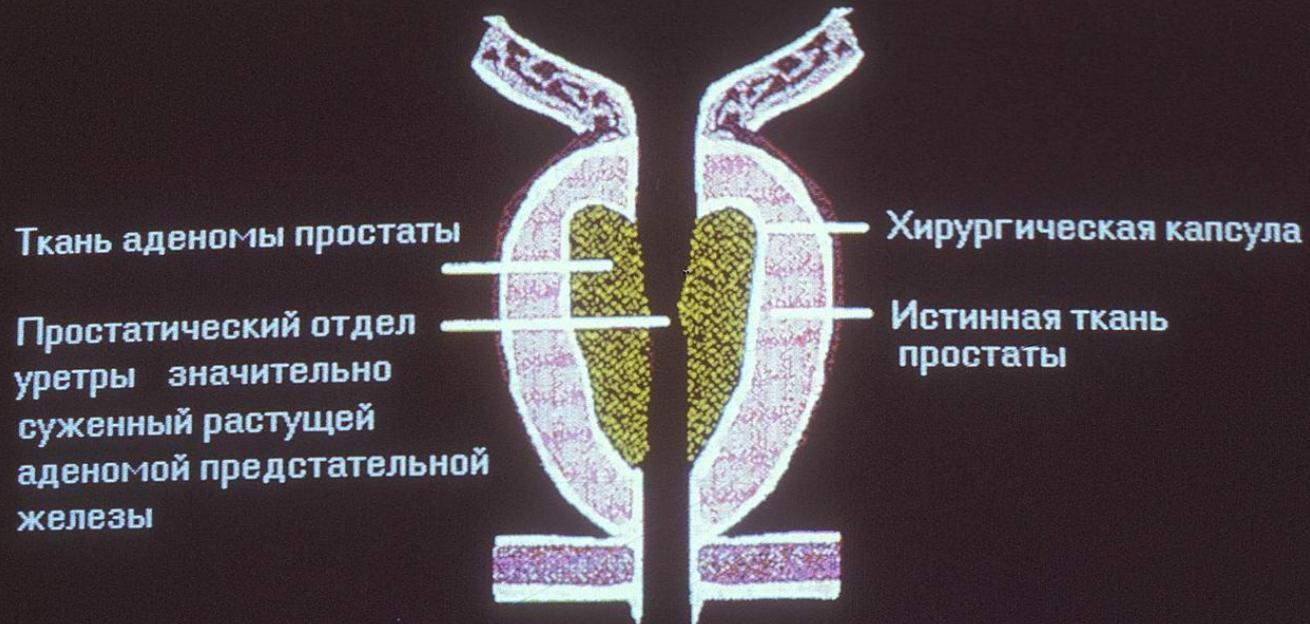

Прогрессирование аденомы предстательной железы

Простатический отдел
уретры, суженный
растущей аденомой
простаты

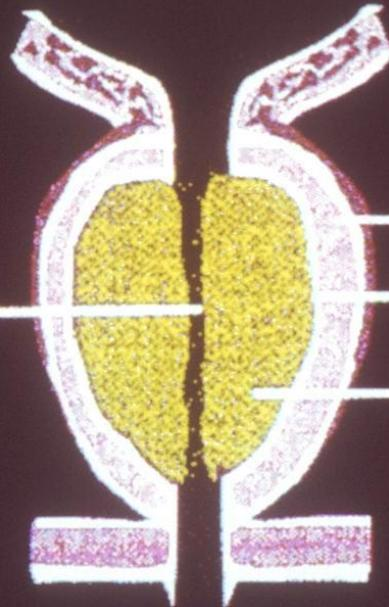

Истинная ткань
простаты

Хирургическая
капсула

Ткань аденомы
простаты





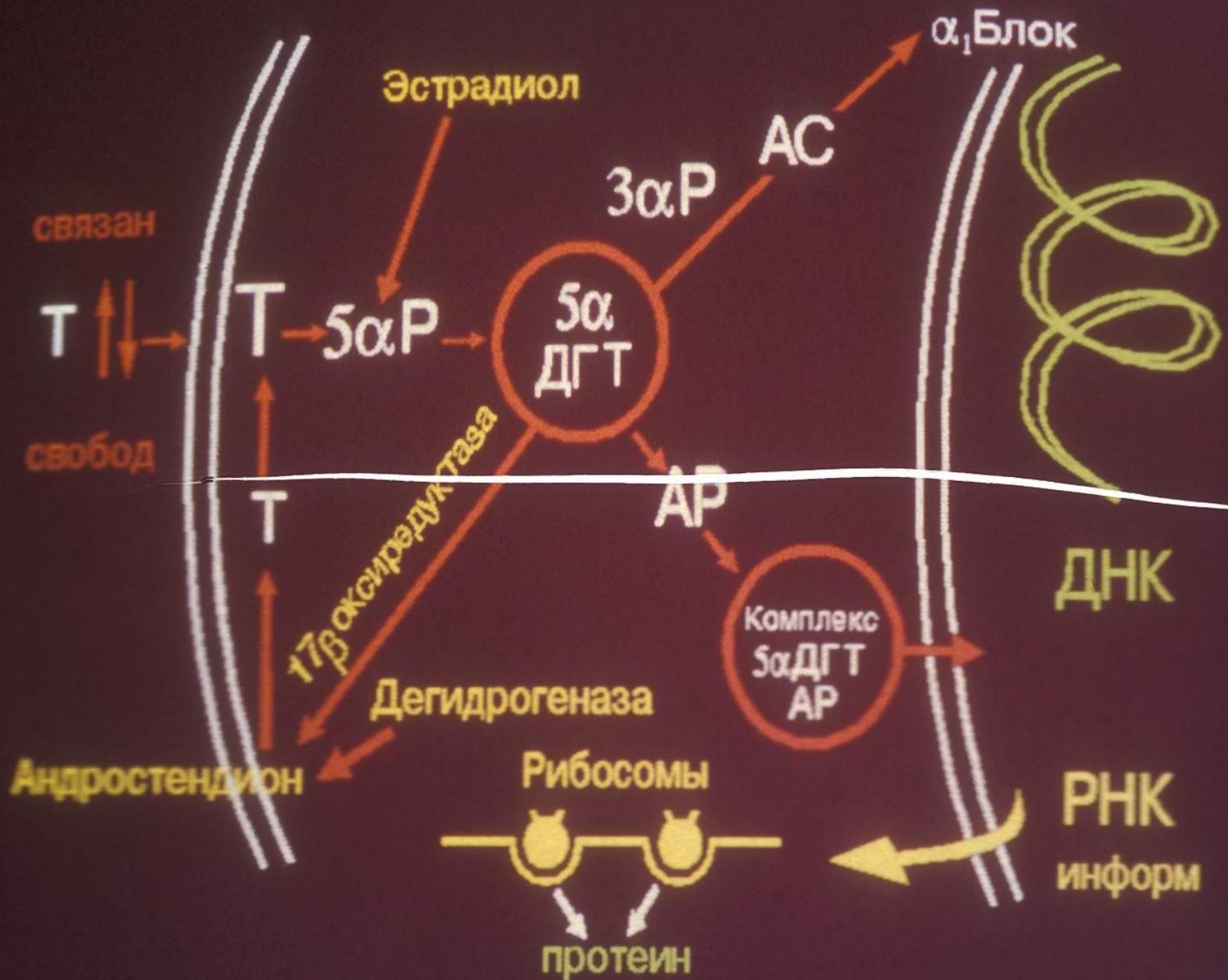

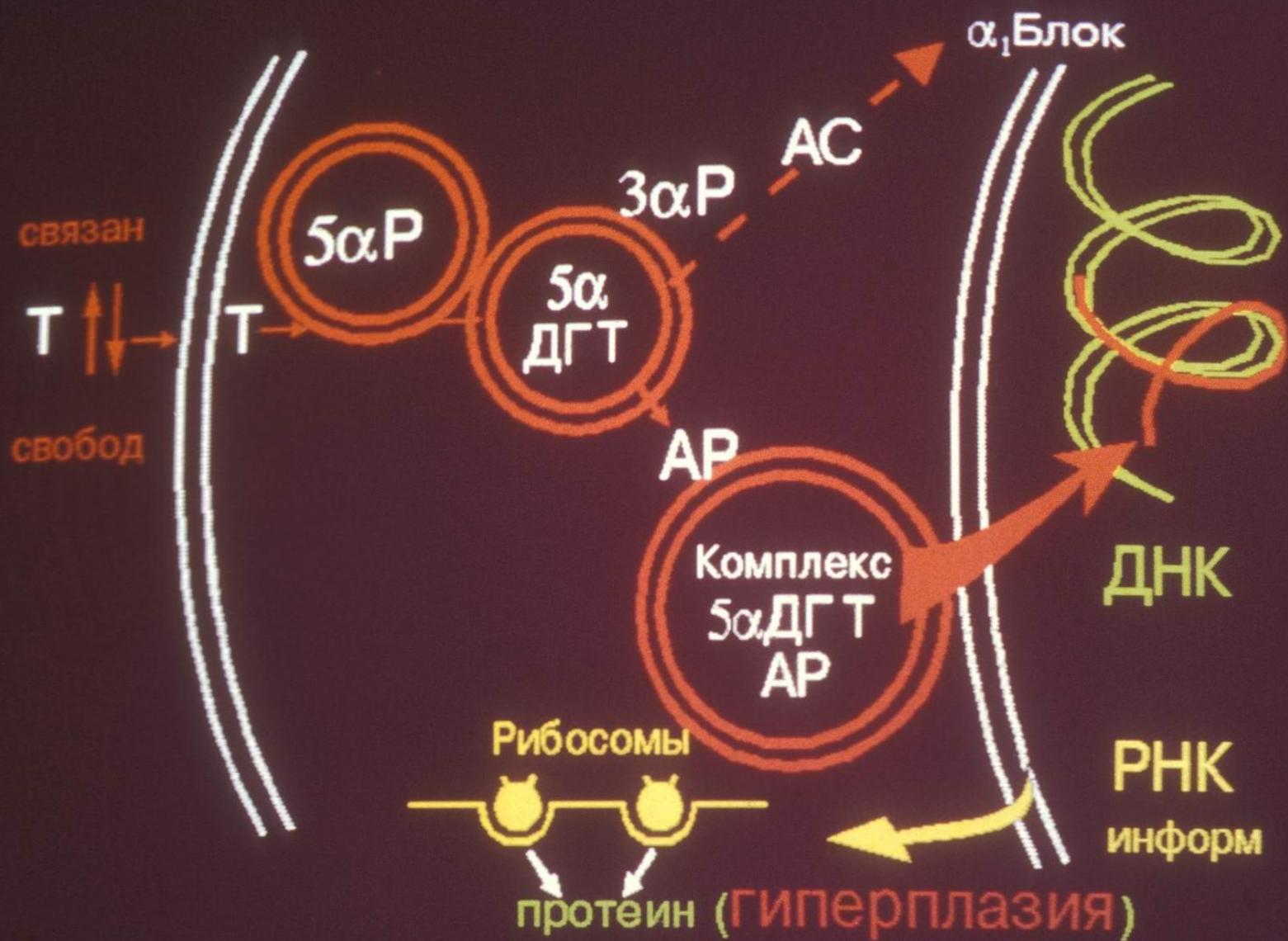

91.10.24 08:28

ID: SEROV N.M. amb. PERMIXON 4:2

Results of UROFLOWMETRY

Peak Flow 15.9 ml/s

Mean Flow 10.6 ml/s

Voiding Time 16 s

Flow Time 16 s

Time to Peak Flow 7 s

Voided Volume 169 ml

1: 50 ml/s Flow Rate

2: 800 ml Volume





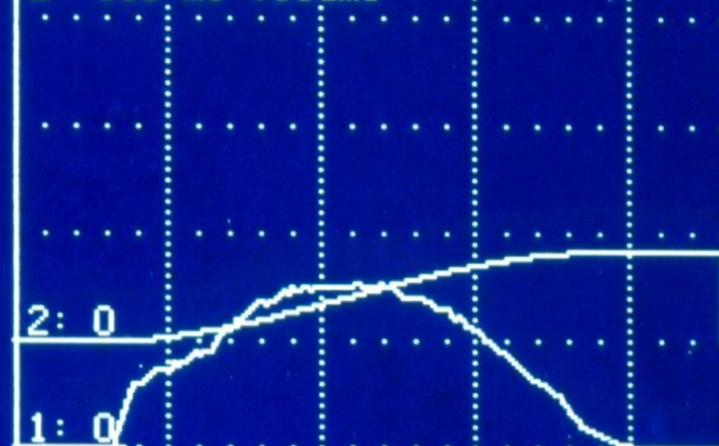

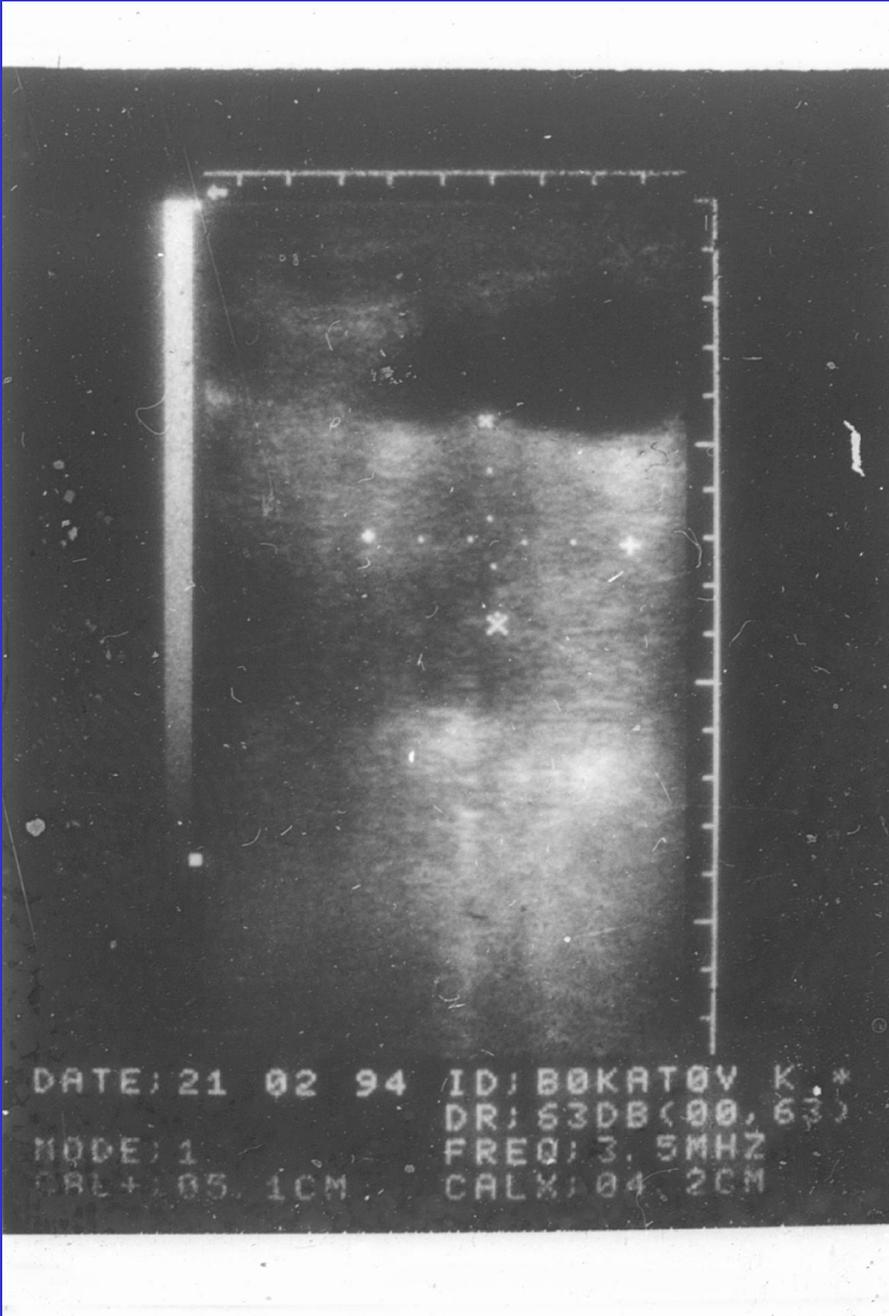

DATE: 21 02 94 ID: BOKATOV K. *
DR: 63DB(00, 63)
MODE: 1 FREQ: 3.5MHZ
GRL+: 05. 1CM CALX: 04. 2CM





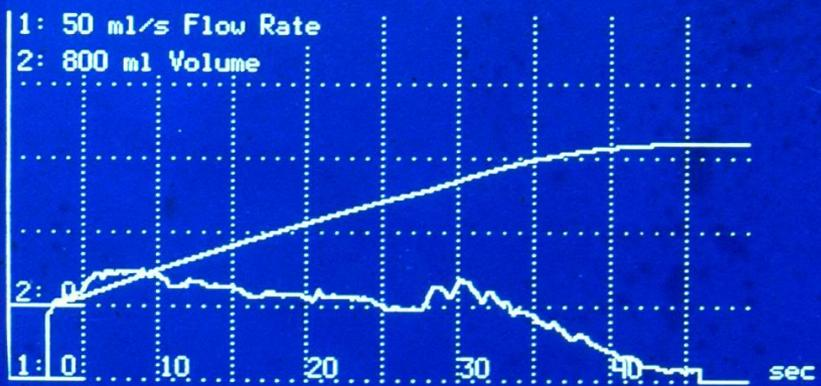

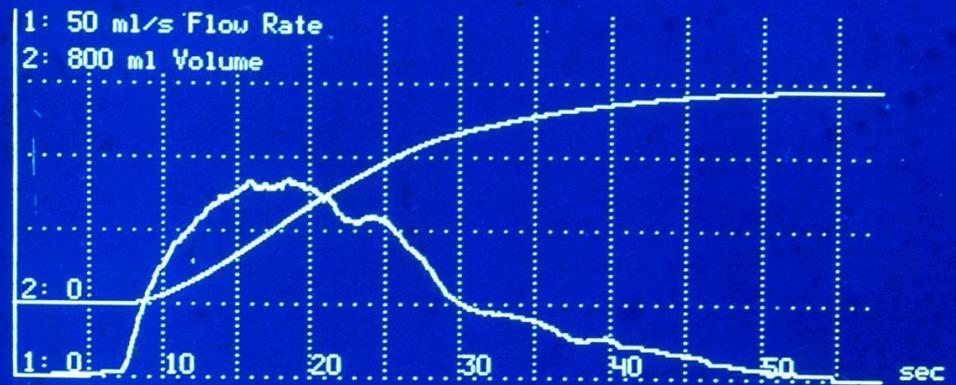

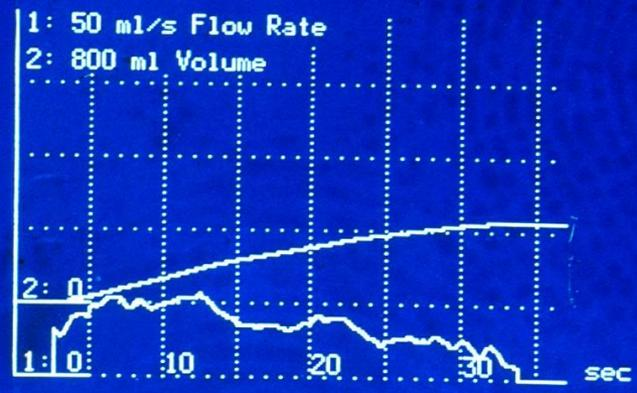

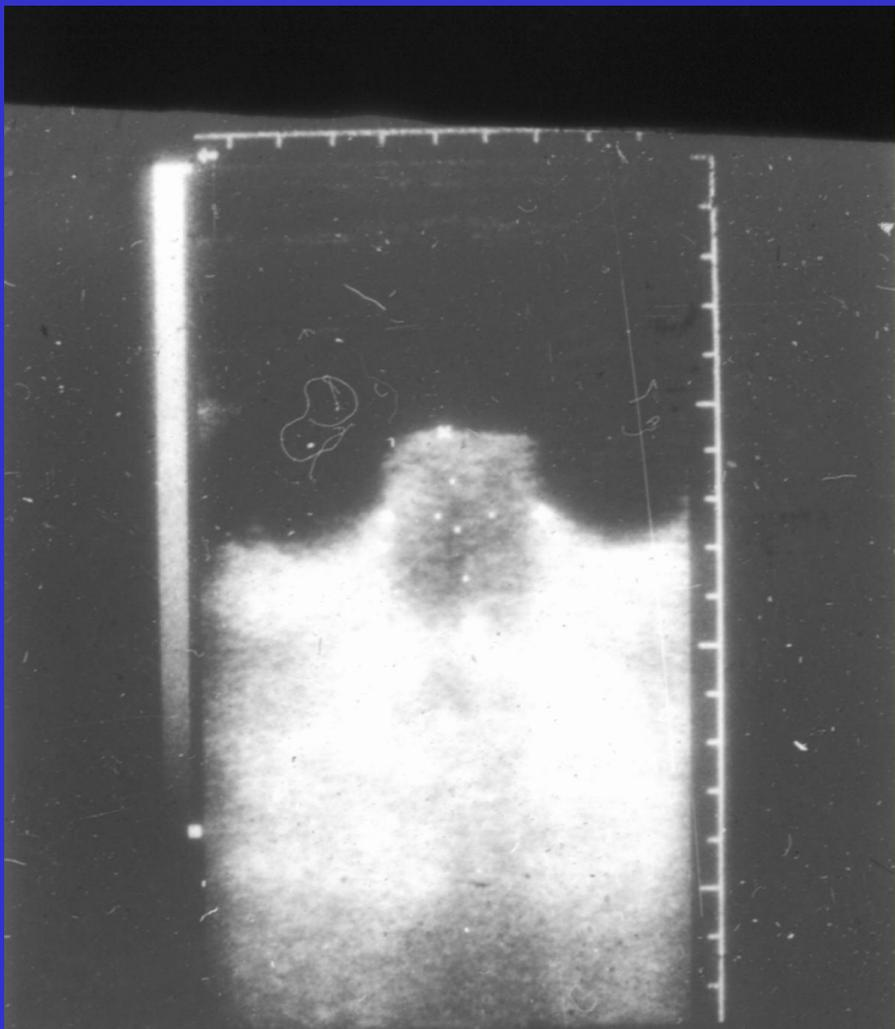

DATE: *
MODE: 1
CRU: 03.9CM

ID:
DR: 53DB(00, 63)
FREQ: 3.5MHZ
CALX: 04.1CM

