# *Череп*



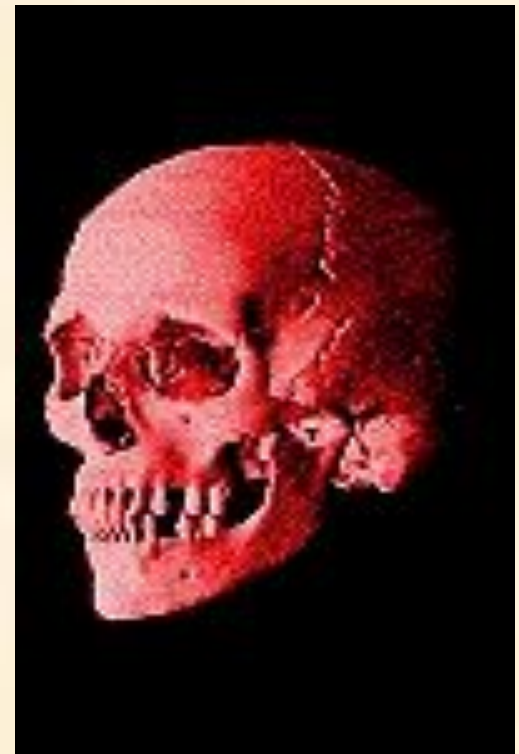

# Общий обзор

- Мозговой отдел
- Лицевой (висцеральный) отдел



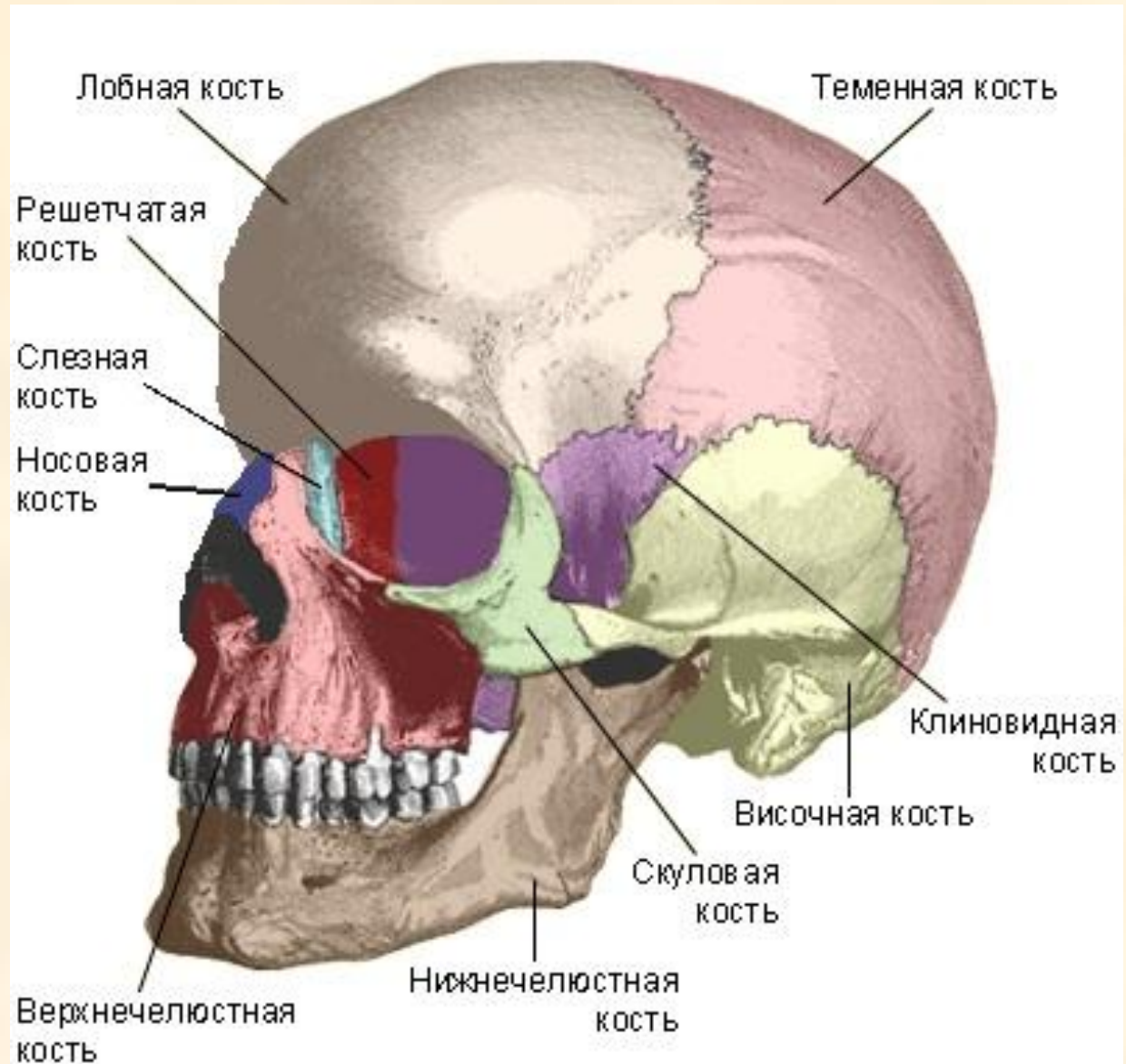

# *Лобная кость*

Лобный бугор

Надбровная дуга

Надглазничный край

Глабелла  
(надпереносье)

Скуловой отросток



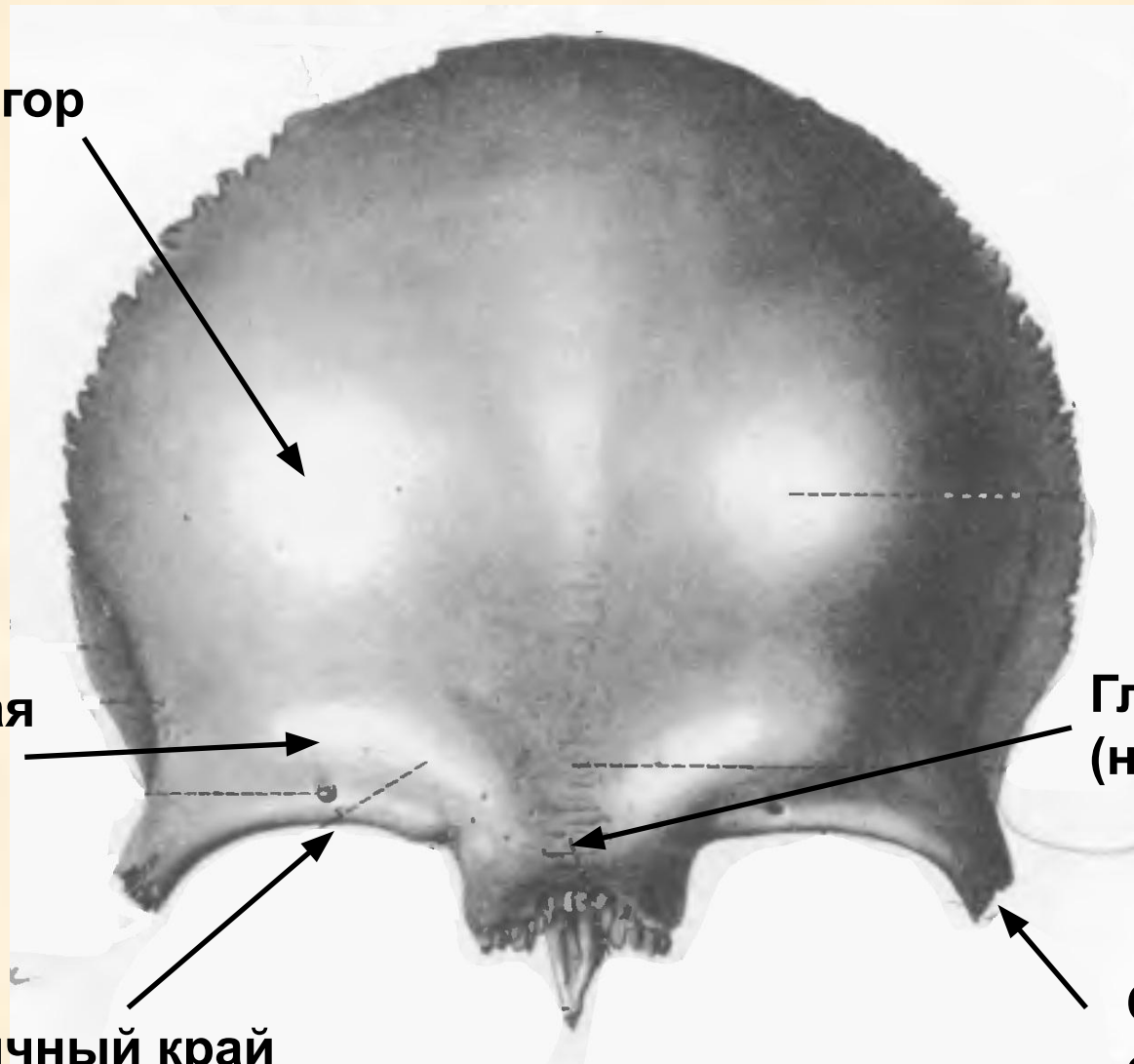

# *Лобная кость*

**Носовая  
часть**

**Отверстия  
лобной пазухи**

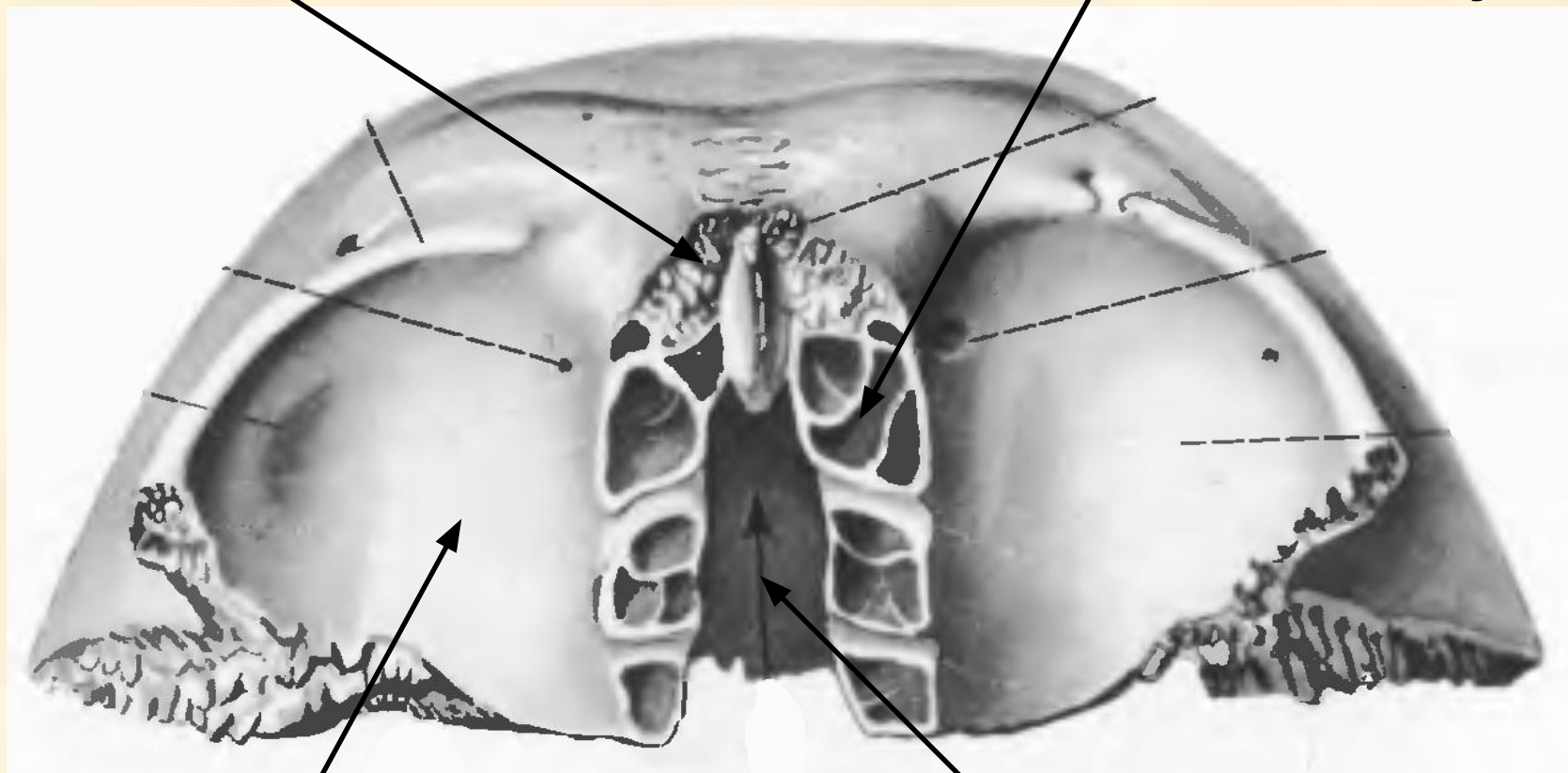

**Глазничная  
часть**

**Решетчатая  
вырезка**

# *Теменная кость*

Теменная кость



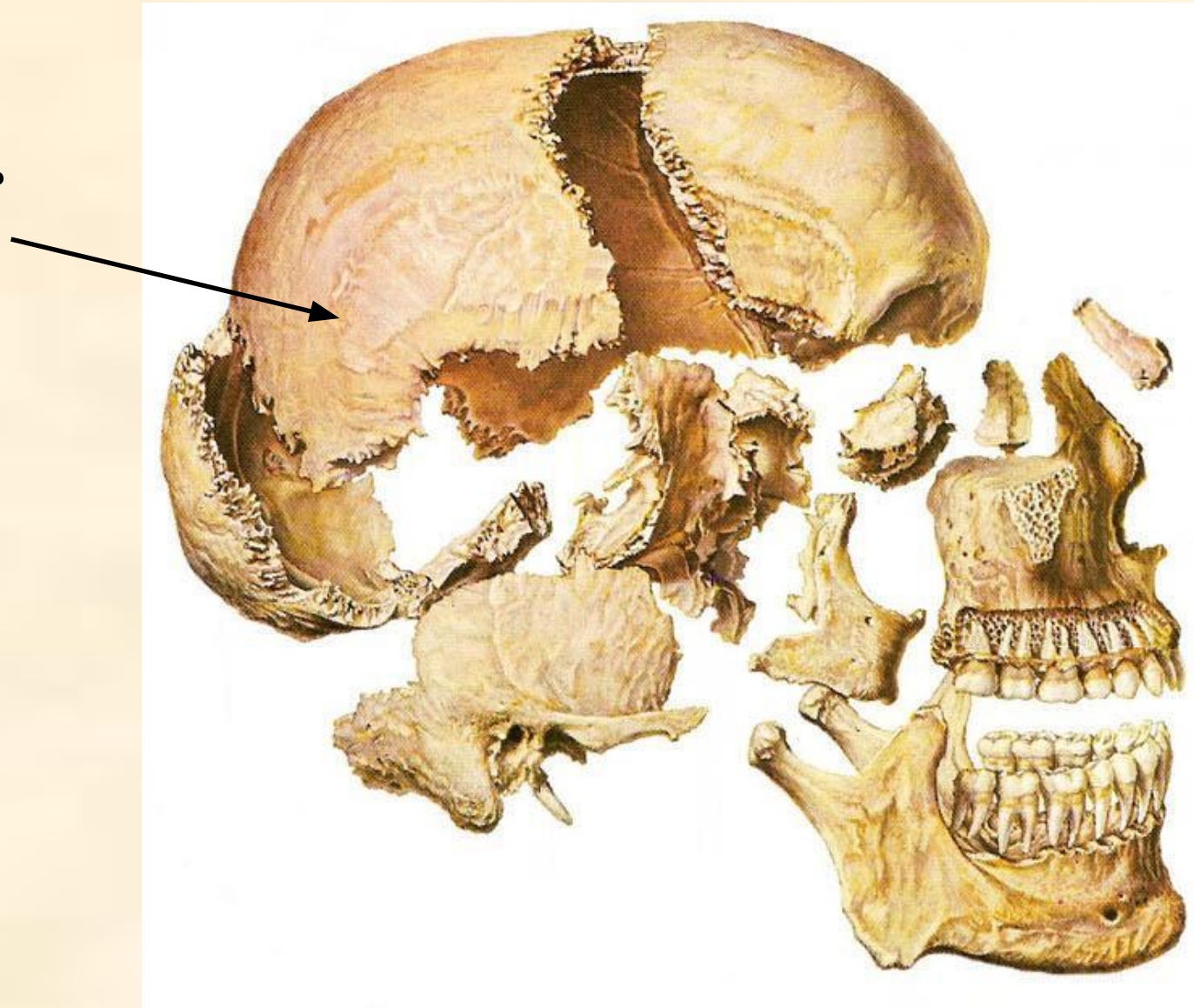

# *Теменная кость*

Сагиттальный край

Лобный край

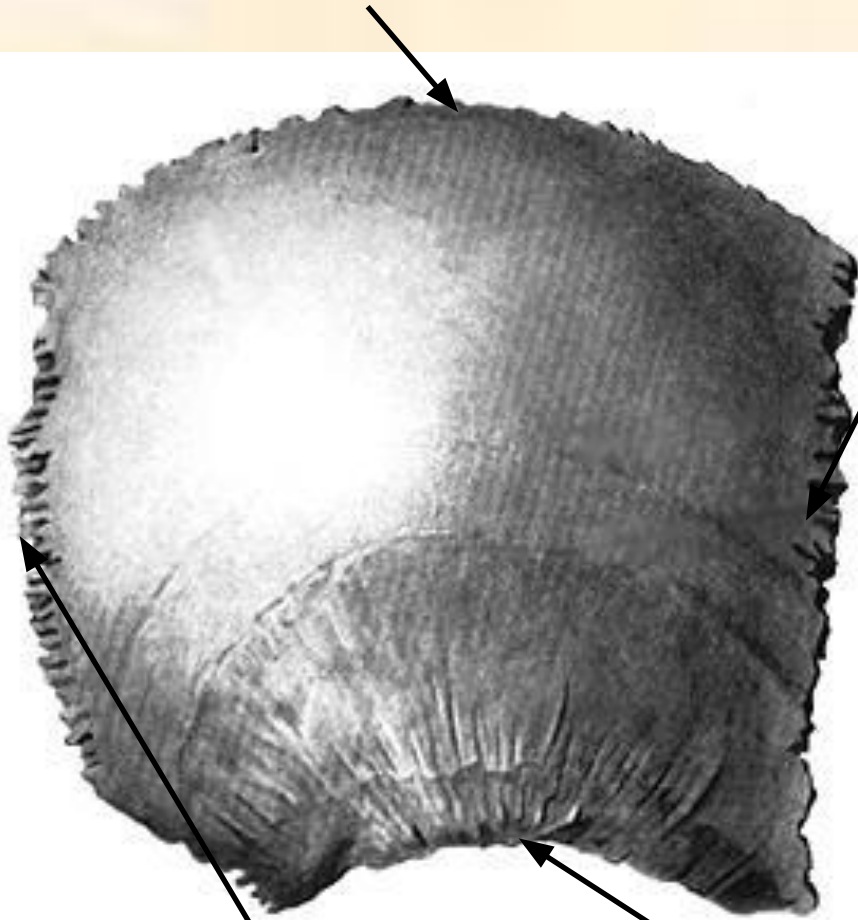

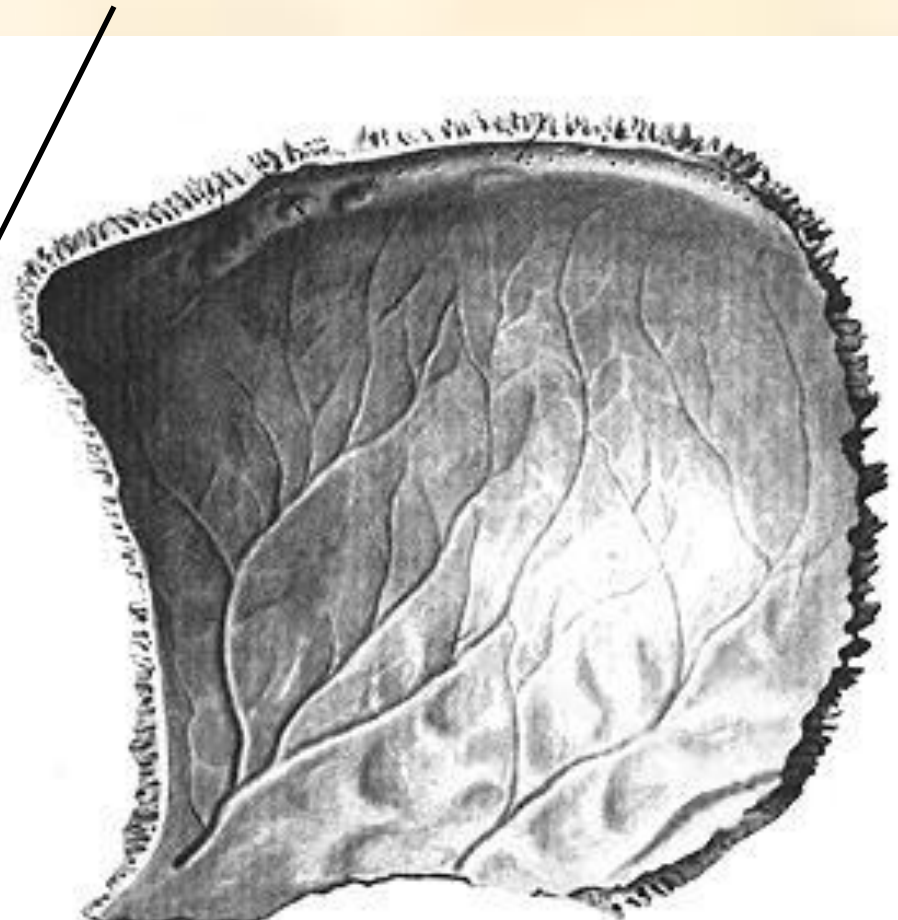

Затылочный край

Чешуйчатый край

# *Соединения теменной кости*

**Венечный шов**



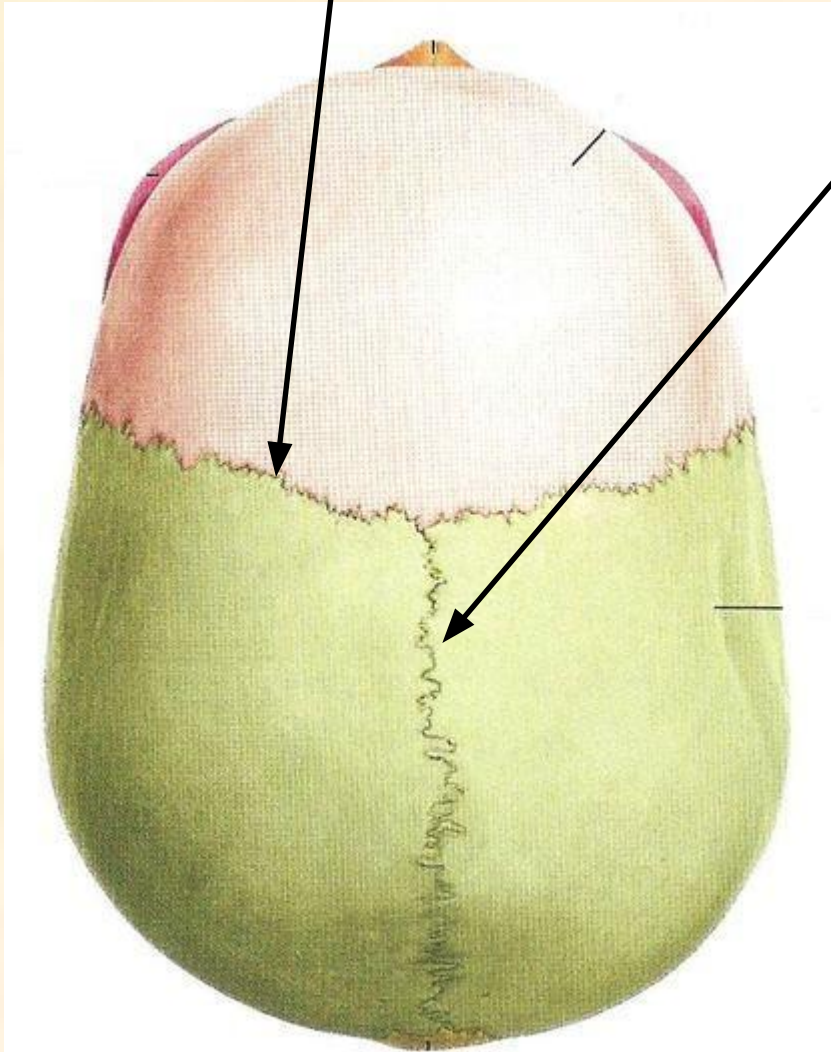

**Сагиттальный шов**



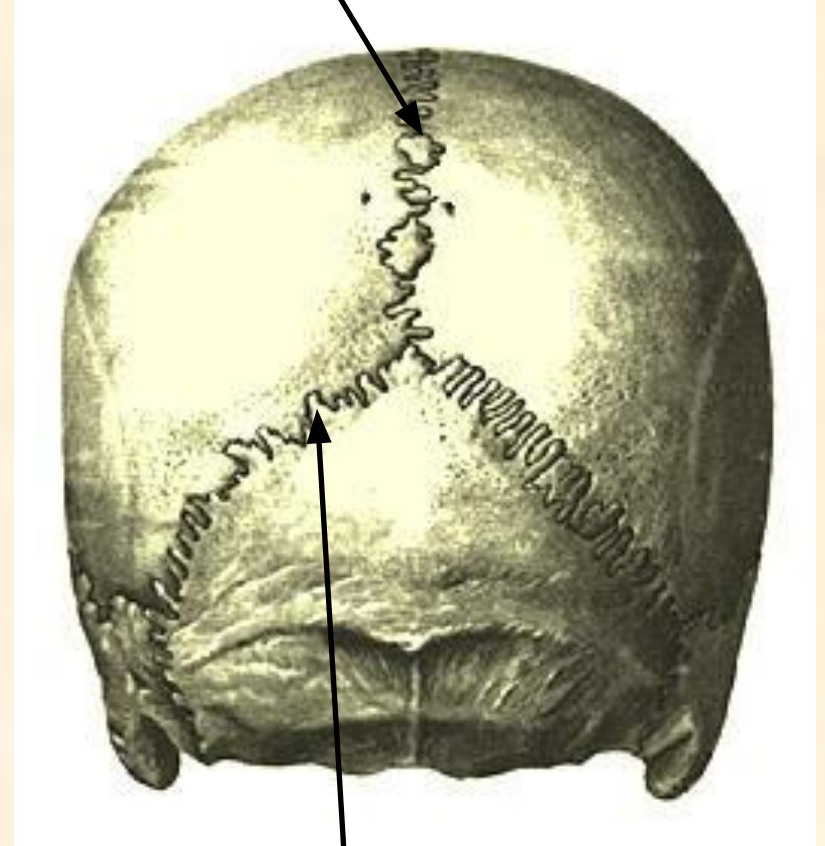

**Лямбдовидный шов**

# Затылочная кость

Наружный затылочный бугор

Верхняя выйная линия

Большое (затылочное) отверстие

Латеральная часть

Затылочная чешуя

Затылочный гребень

Нижняя выйная линия

Мыщелок

Базиллярная часть



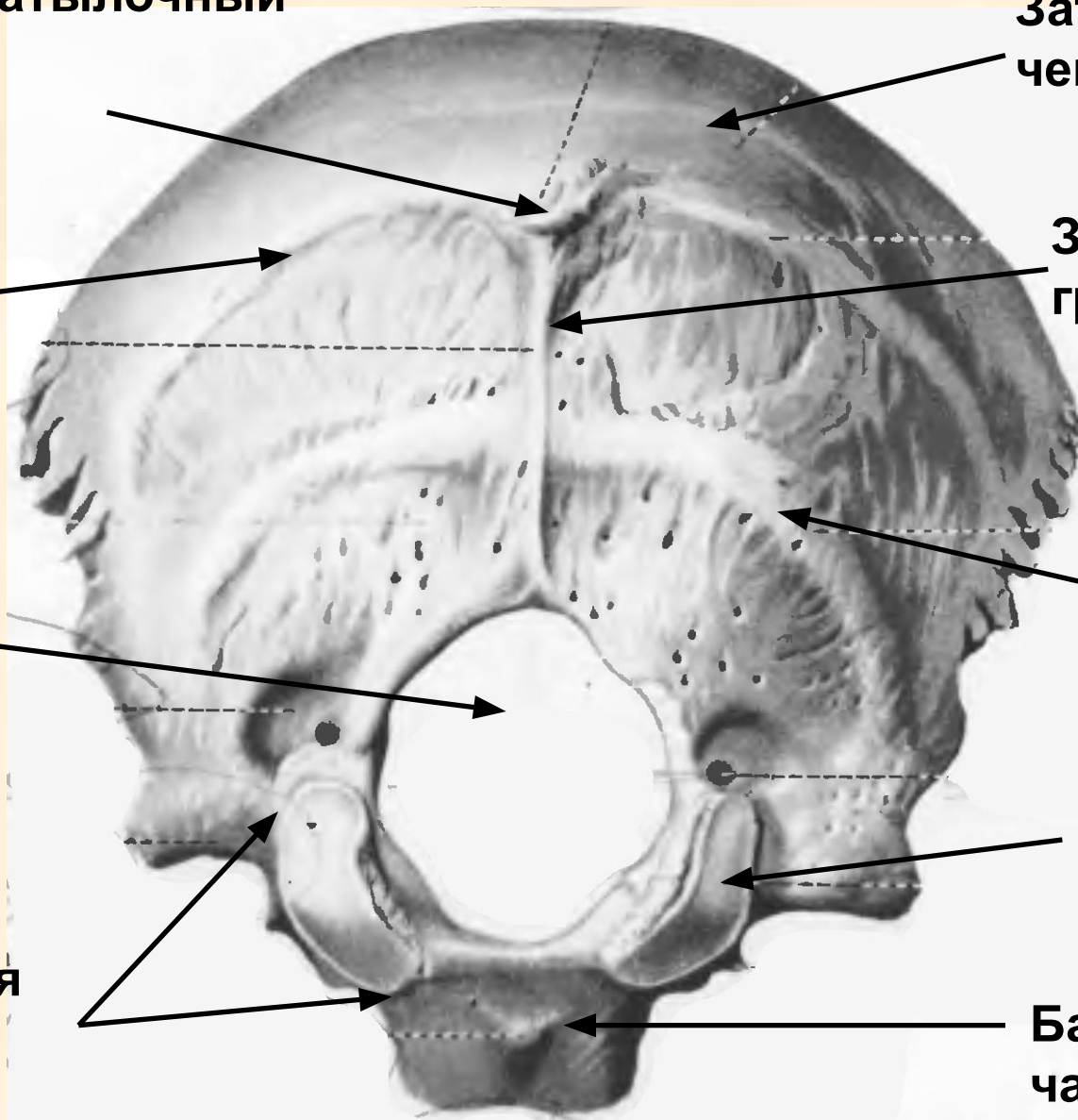

# *Соединение затылочной и клиновидной костей*

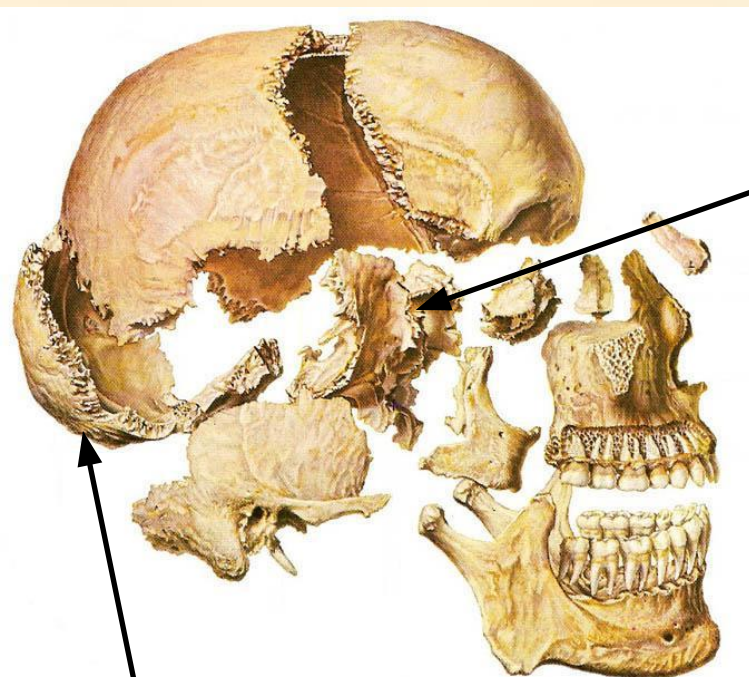

**Клиновидная кость**

**Затылочная кость**



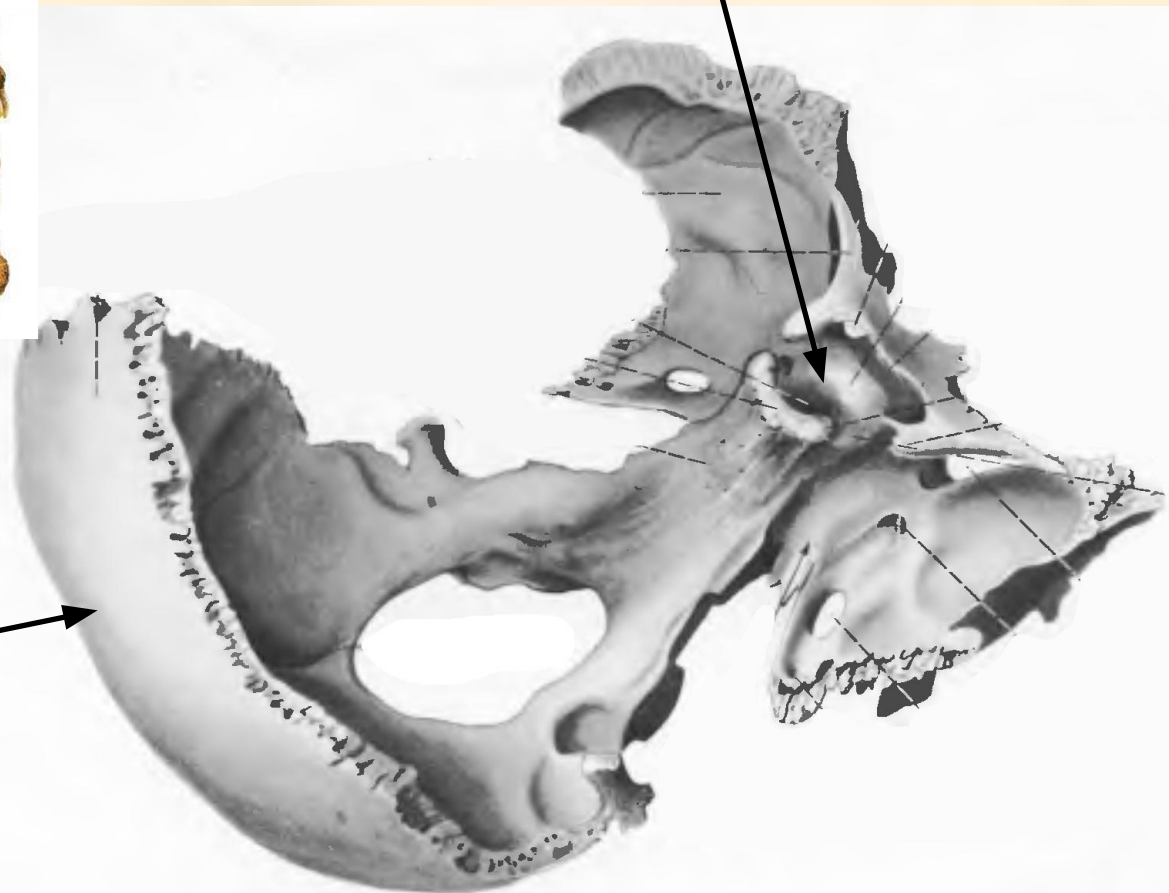

# *Клиновидная кость (вид сзади и спереди)*



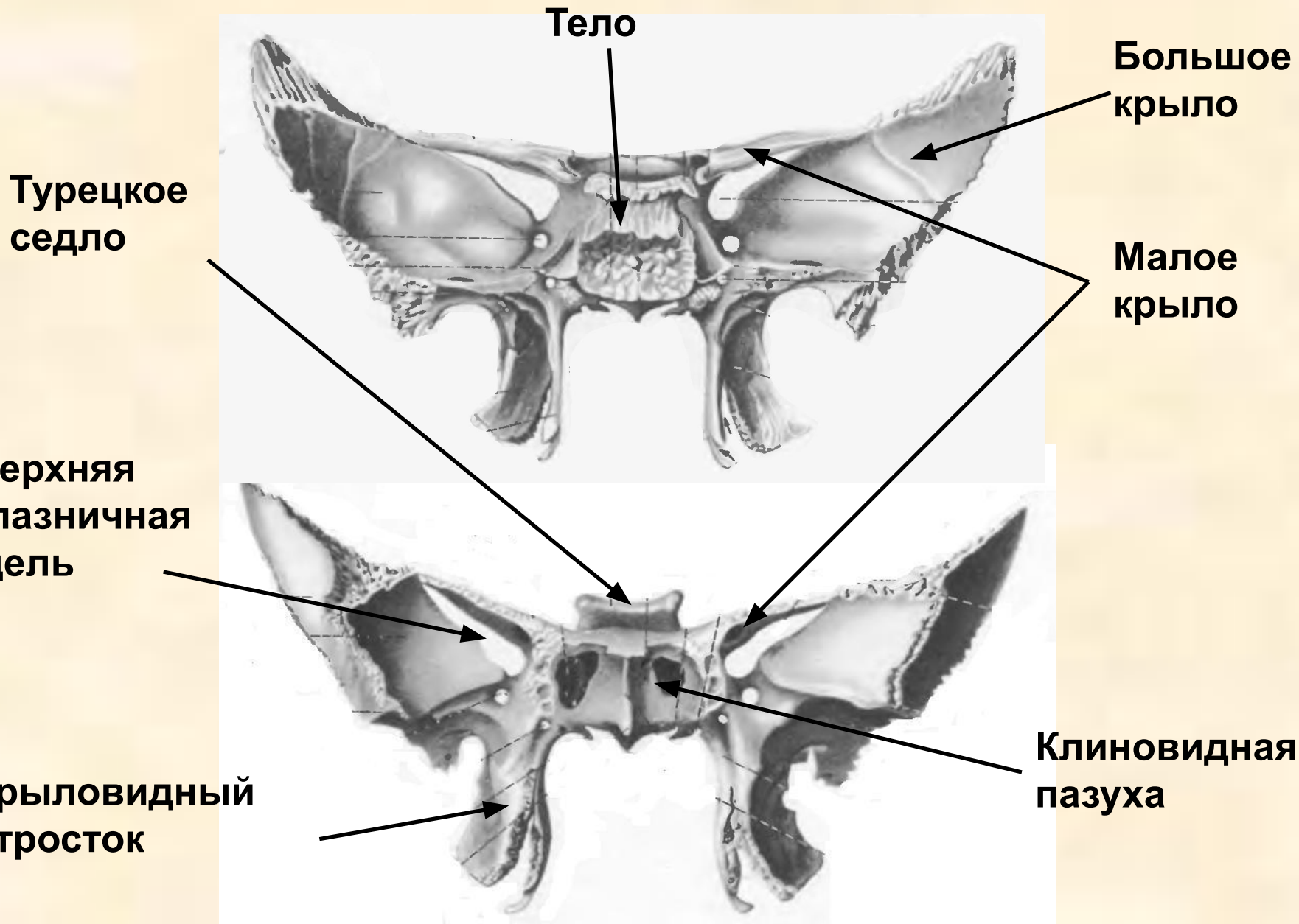

# *Решетчатая кость*



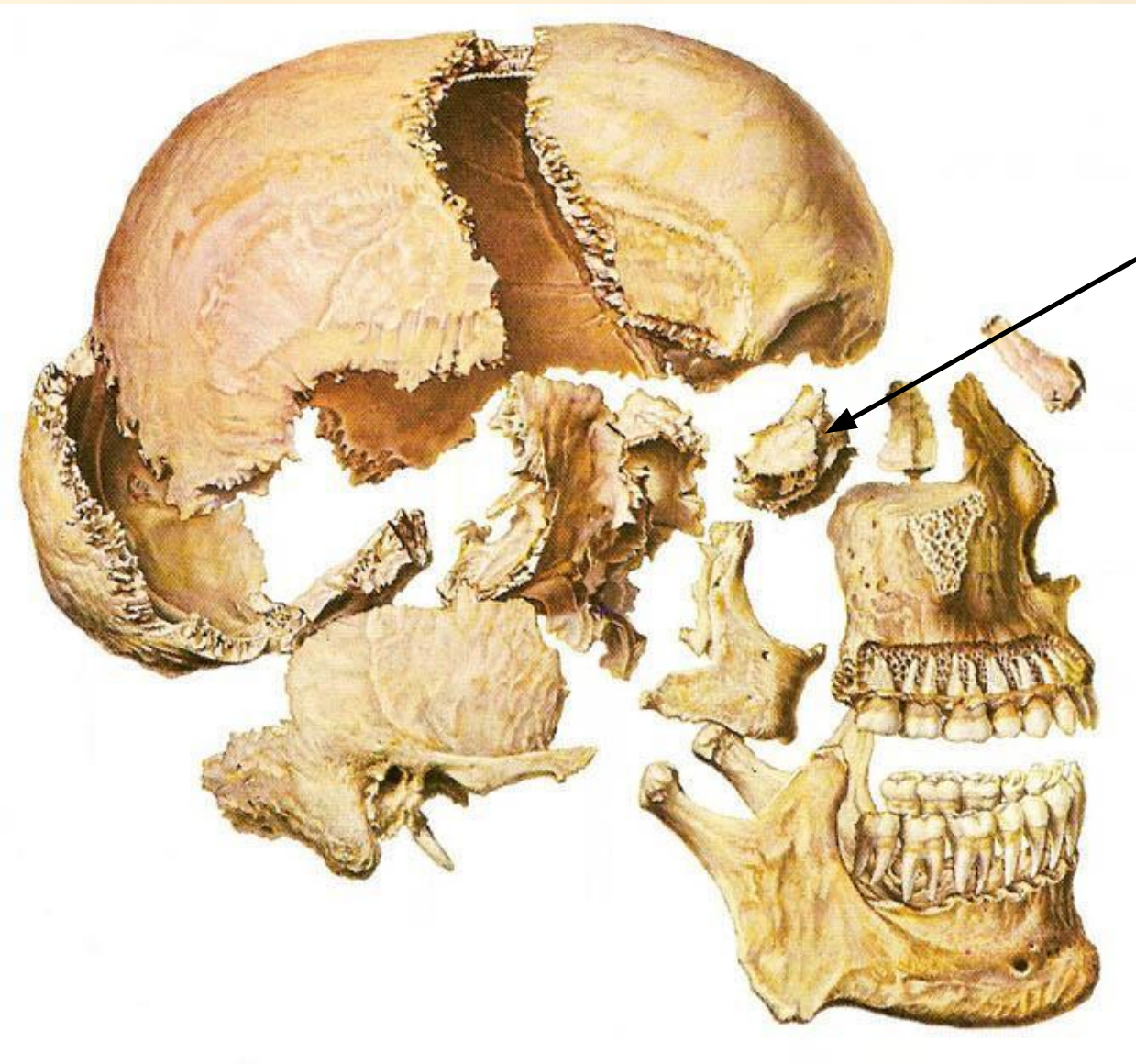

**Решетчатая  
кость**

# *Решетчатая кость*

*(вид спереди, справа и сверху)*

**Петушинный  
гребень**

**Глазничная  
пластинка**

**Решетчатый  
лабиринт**



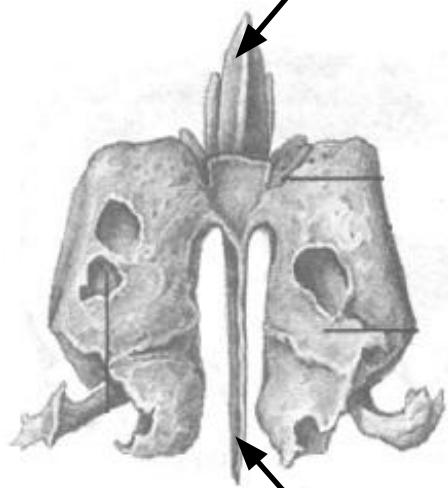

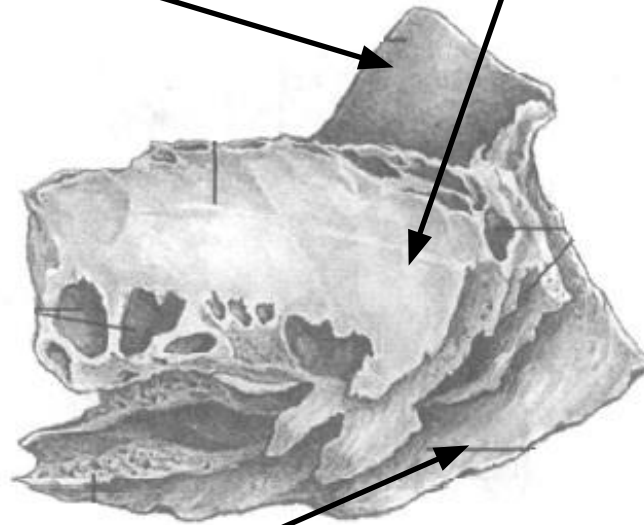

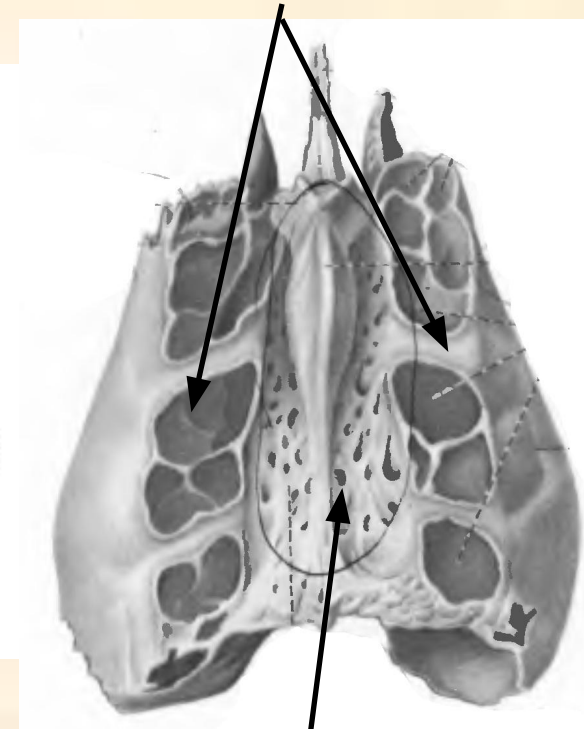

**Перпендикулярная  
пластинка**

**Решетчатая  
пластинка**

# *Височная кость*



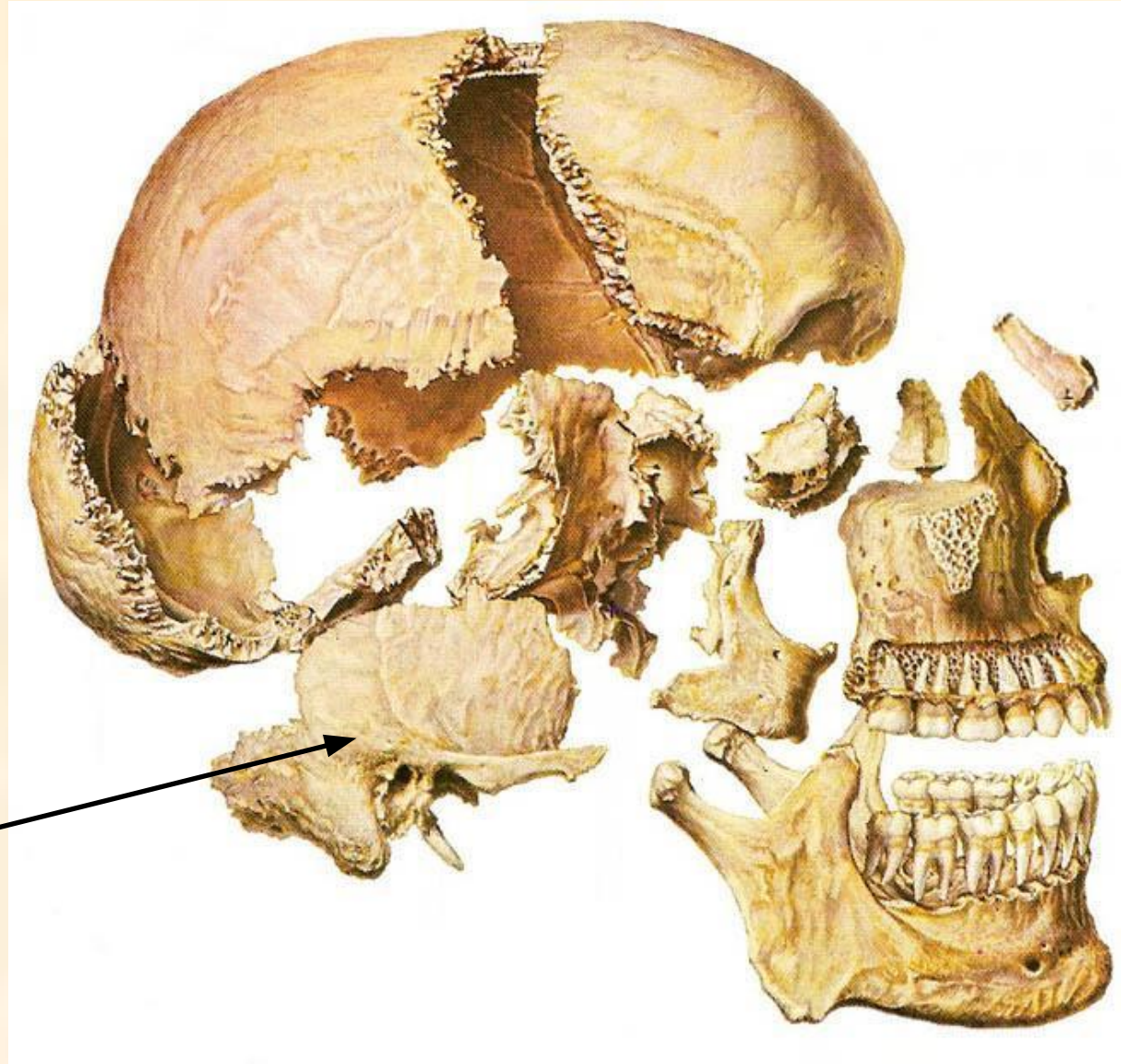

**Височная кость**

# *Височная кость*



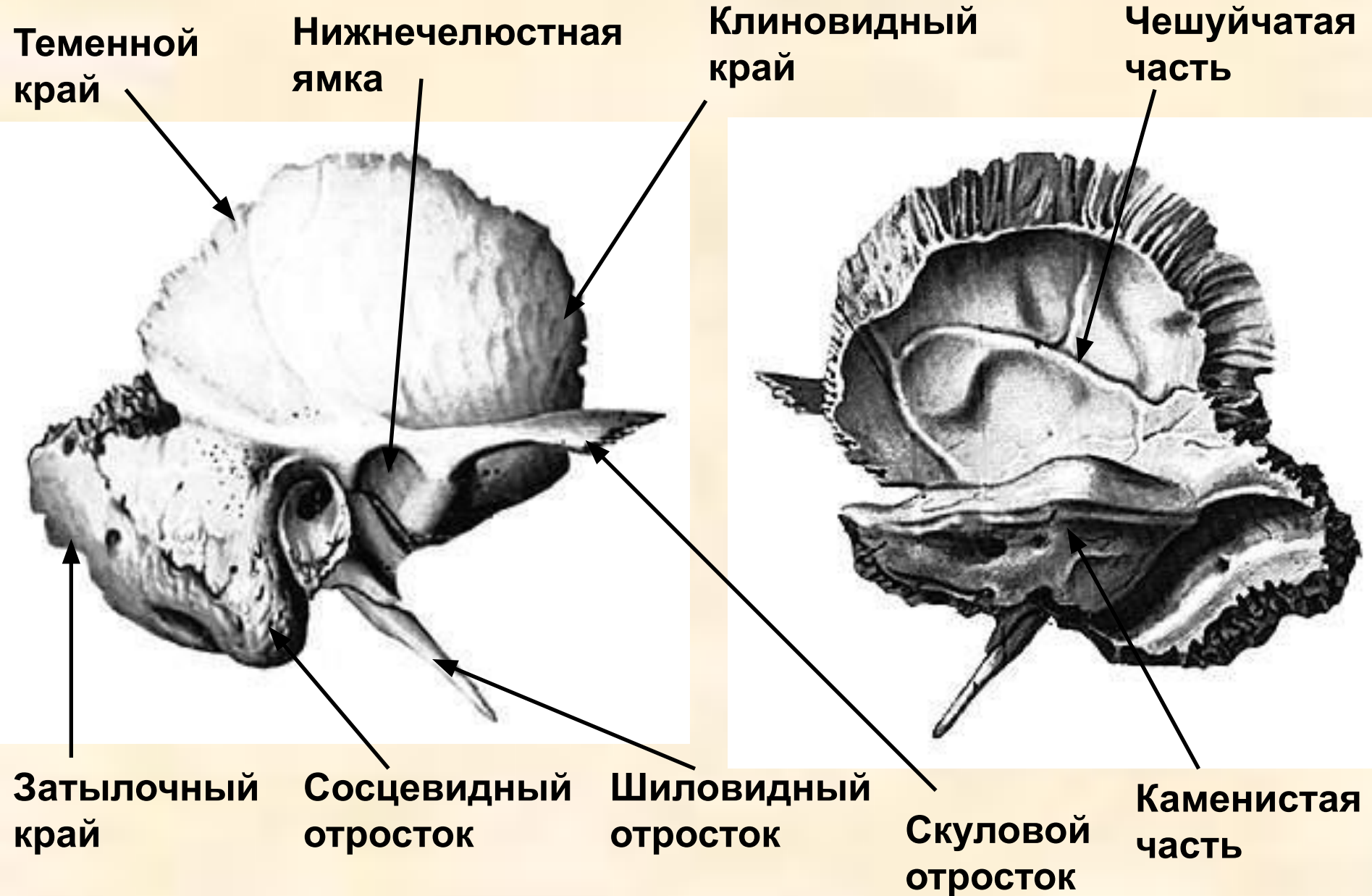

# *Верхнечелюстная кость*

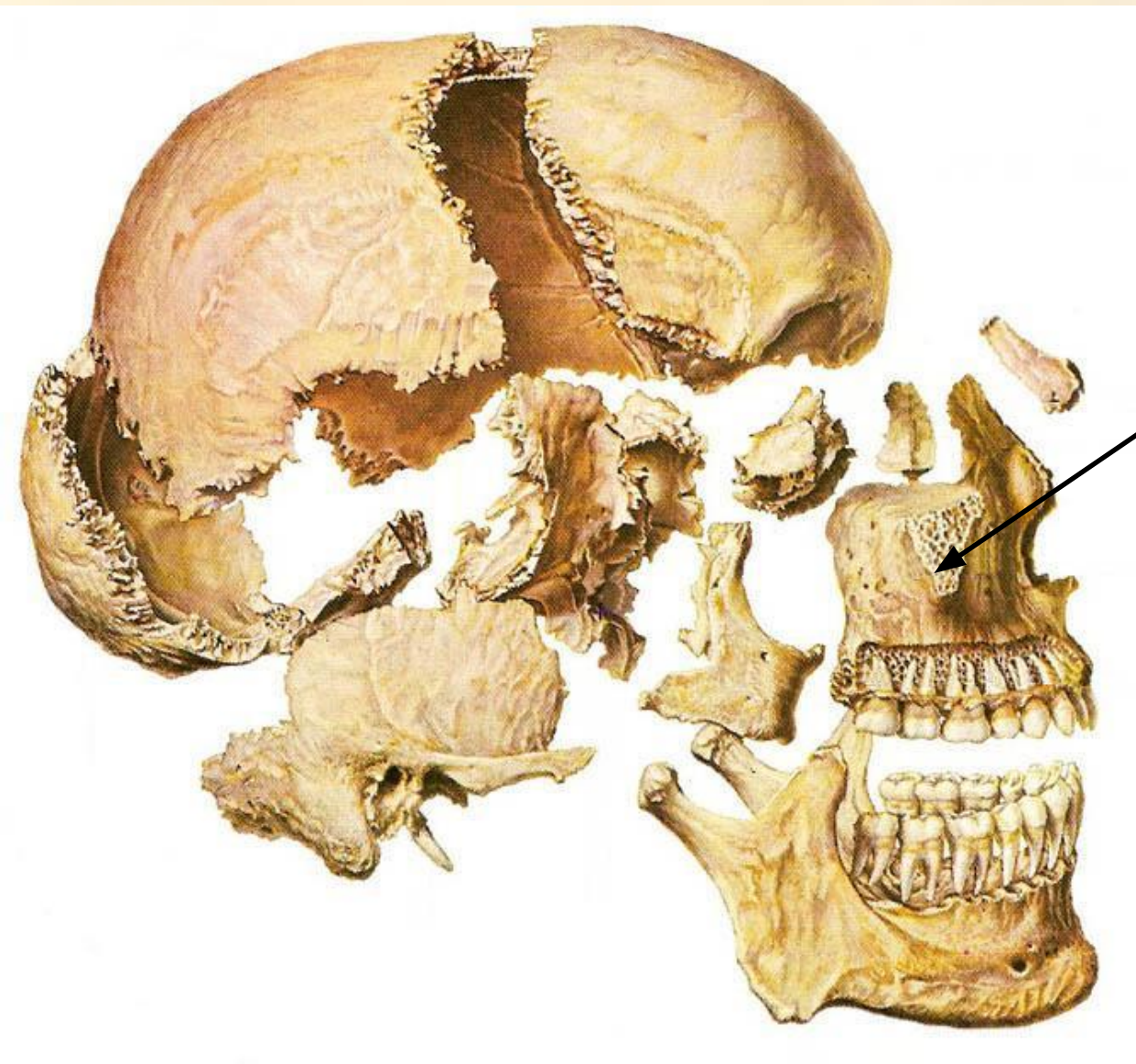

**Верхнечелюстная  
кость**

# *Верхнечелюстная кость*

Скуловой отросток

Тело



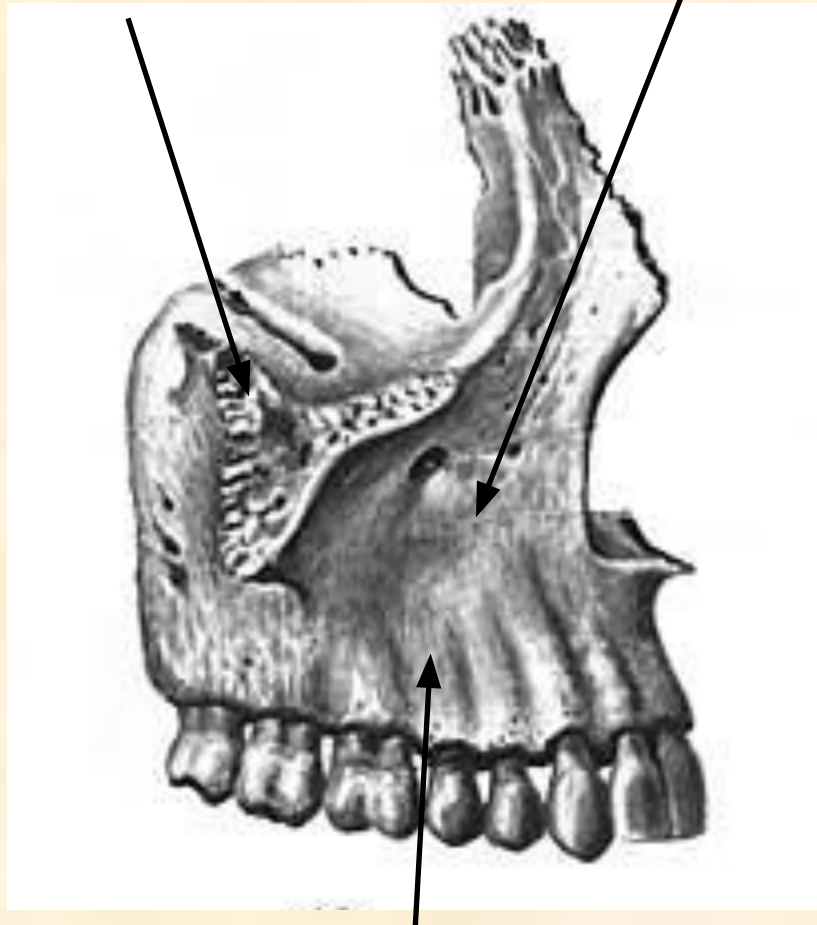

Альвеолярный отросток

Отверстие гайморовой пазухи

Лобный отросток

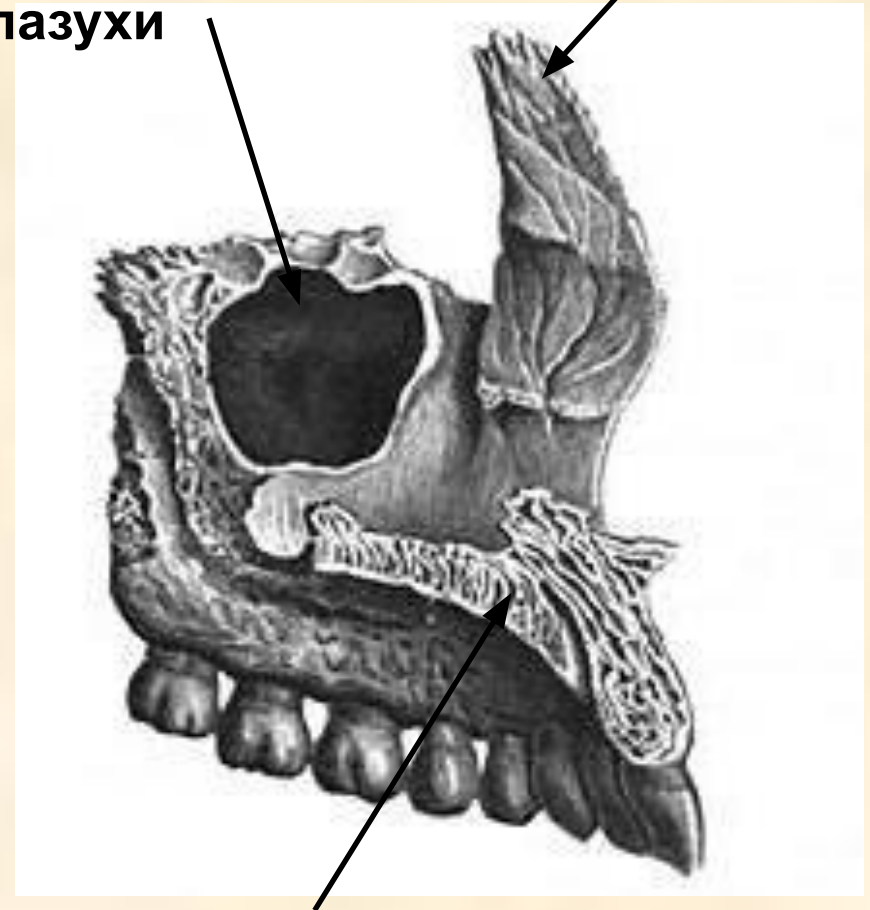

Небный отросток

# *Небная кость*

**Перпендикулярная  
пластинка**



**Горизонтальная  
пластинка**



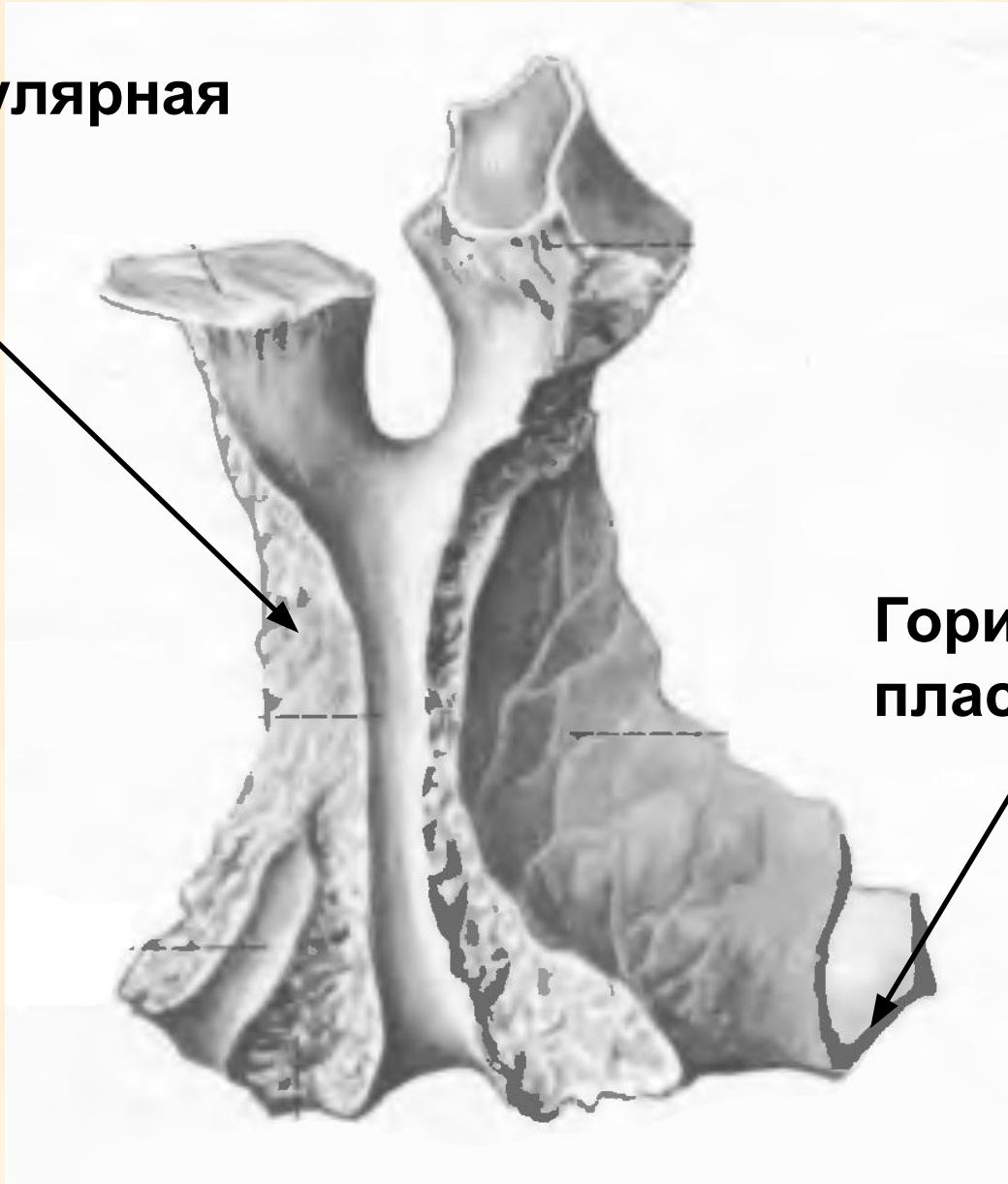

# *Нижняя носовая раковина*



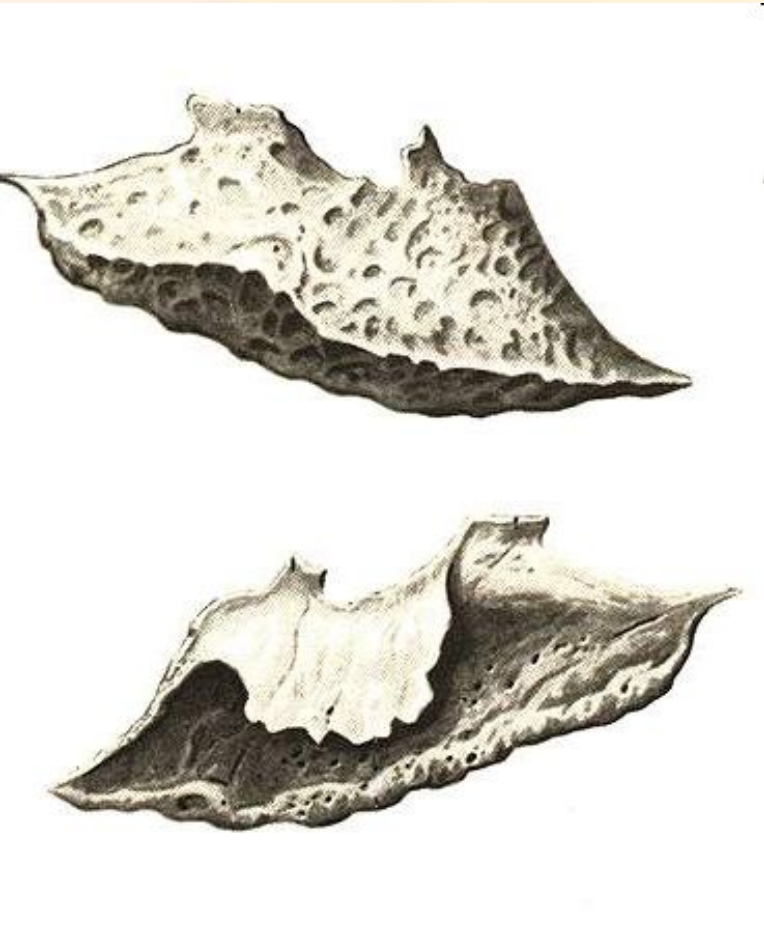

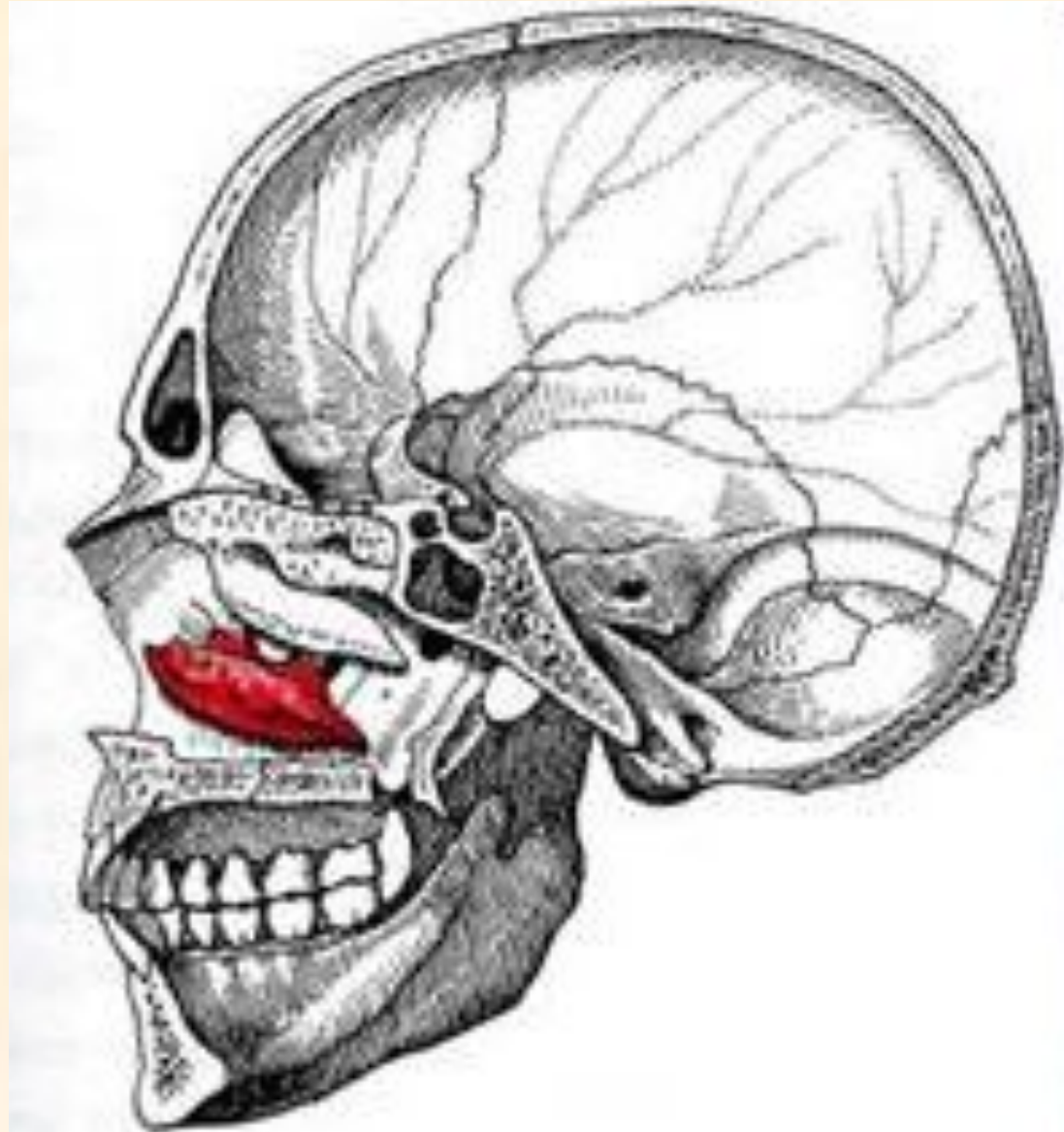

# Слезная и скуловая кости



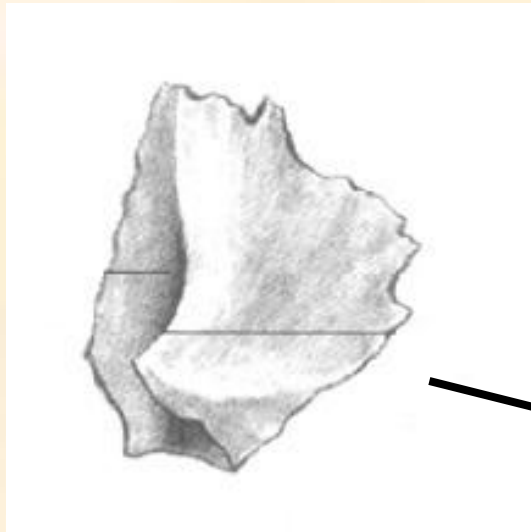

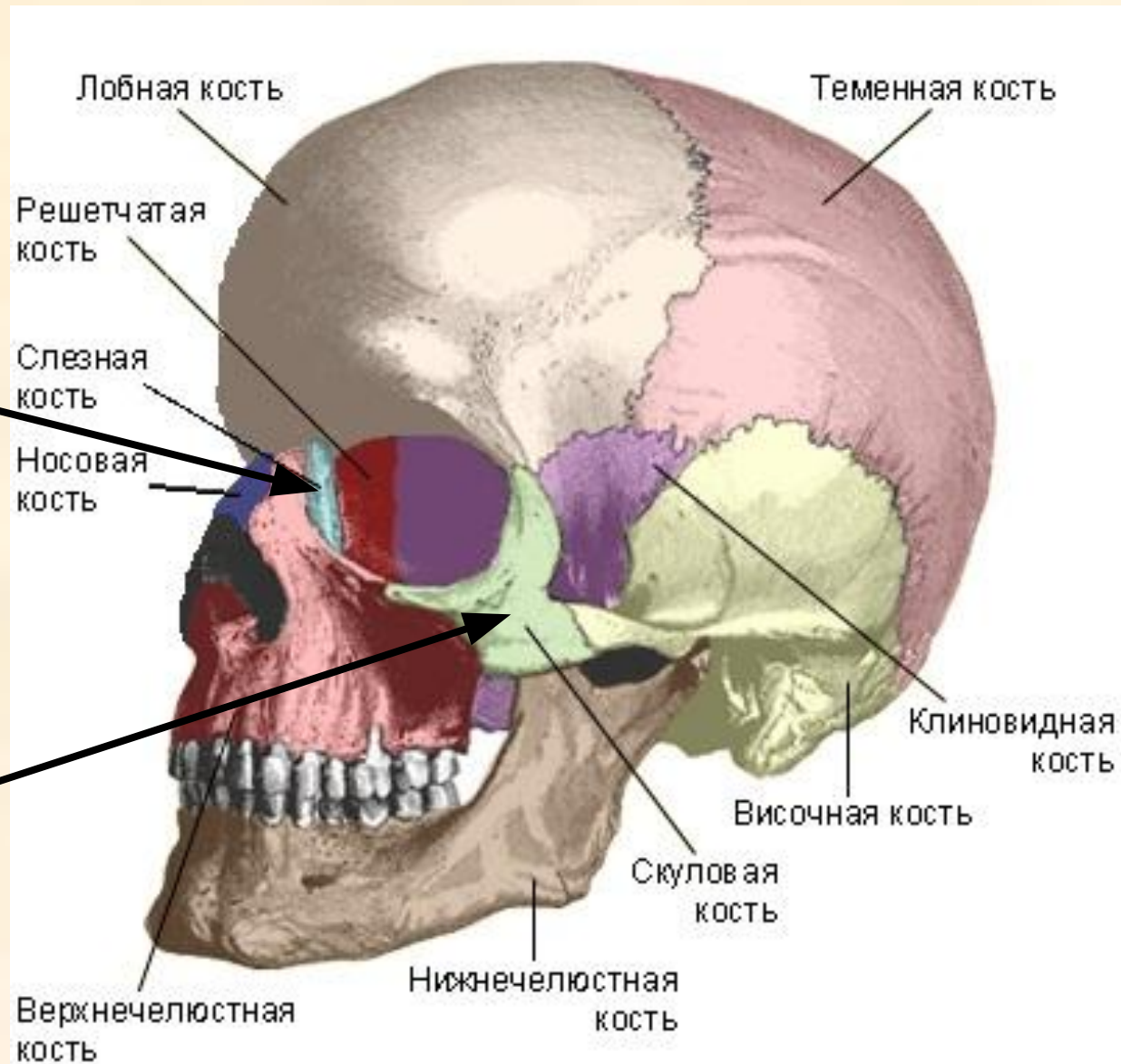

# *Сошник*

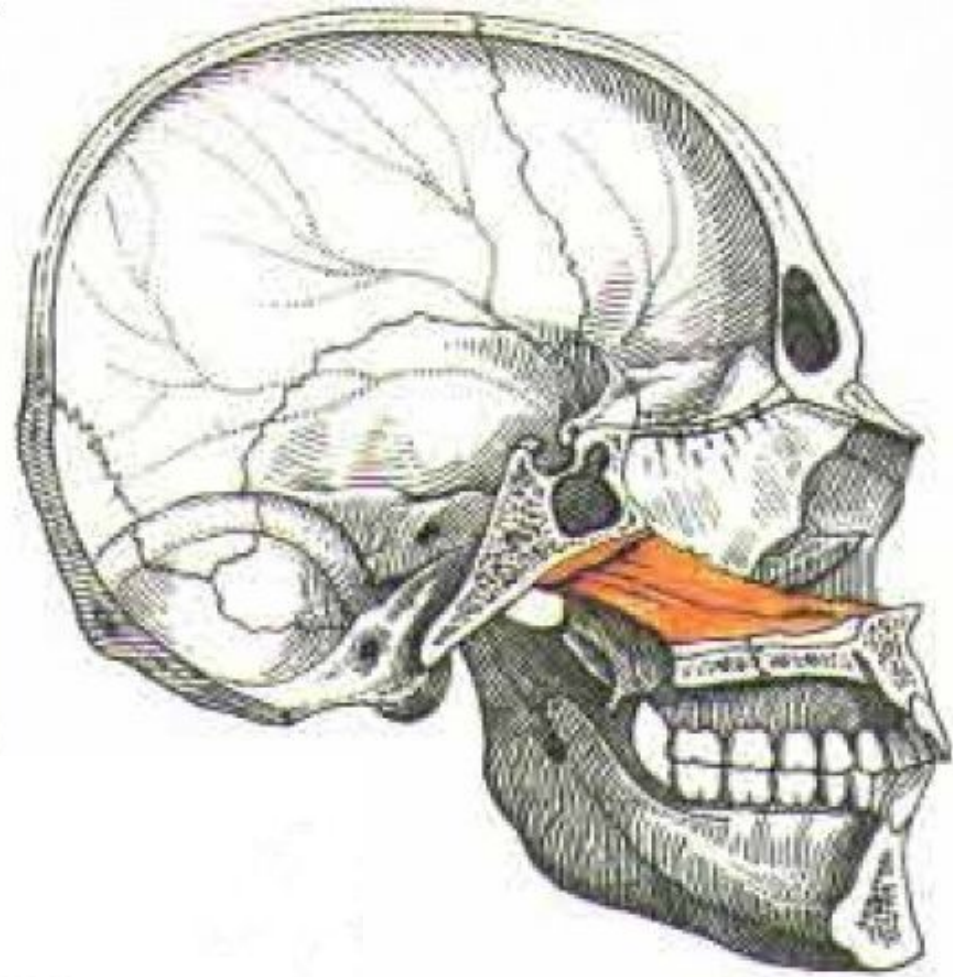

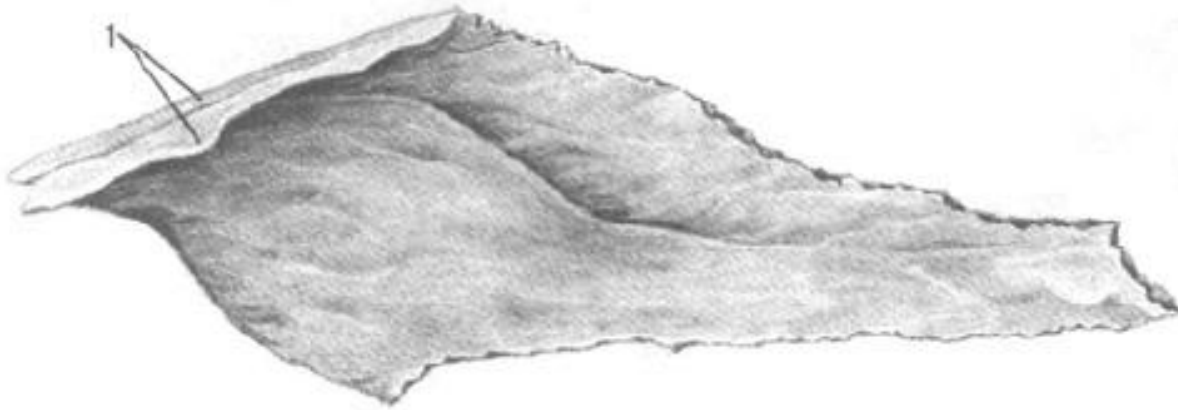

# *Нижнечелюстная кость*

**Венечный отросток**

**Левая ветвь**

**Мыщелковый отросток**



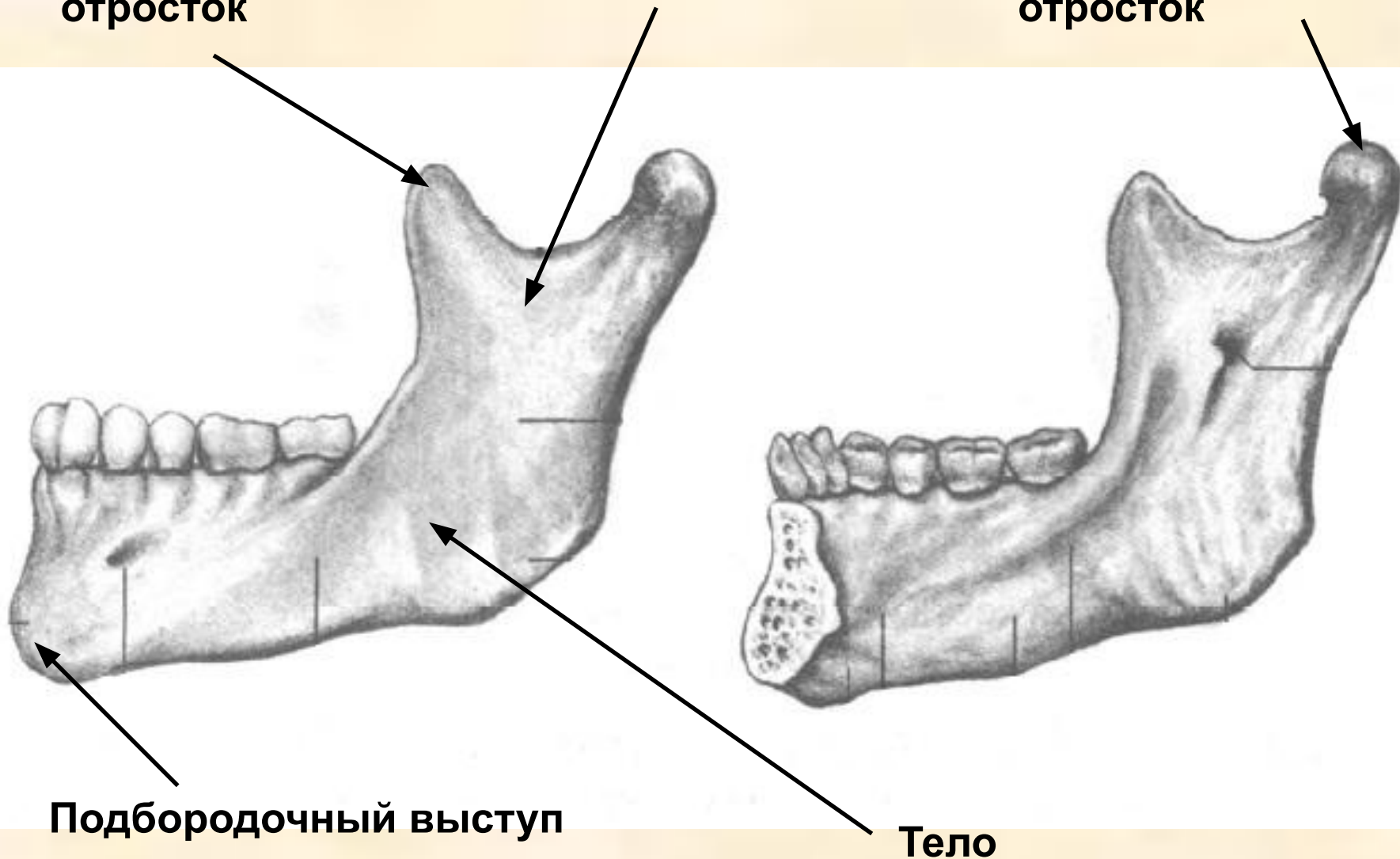

# *Подъязычная кость*

**Большие рога**

**Малый рог**



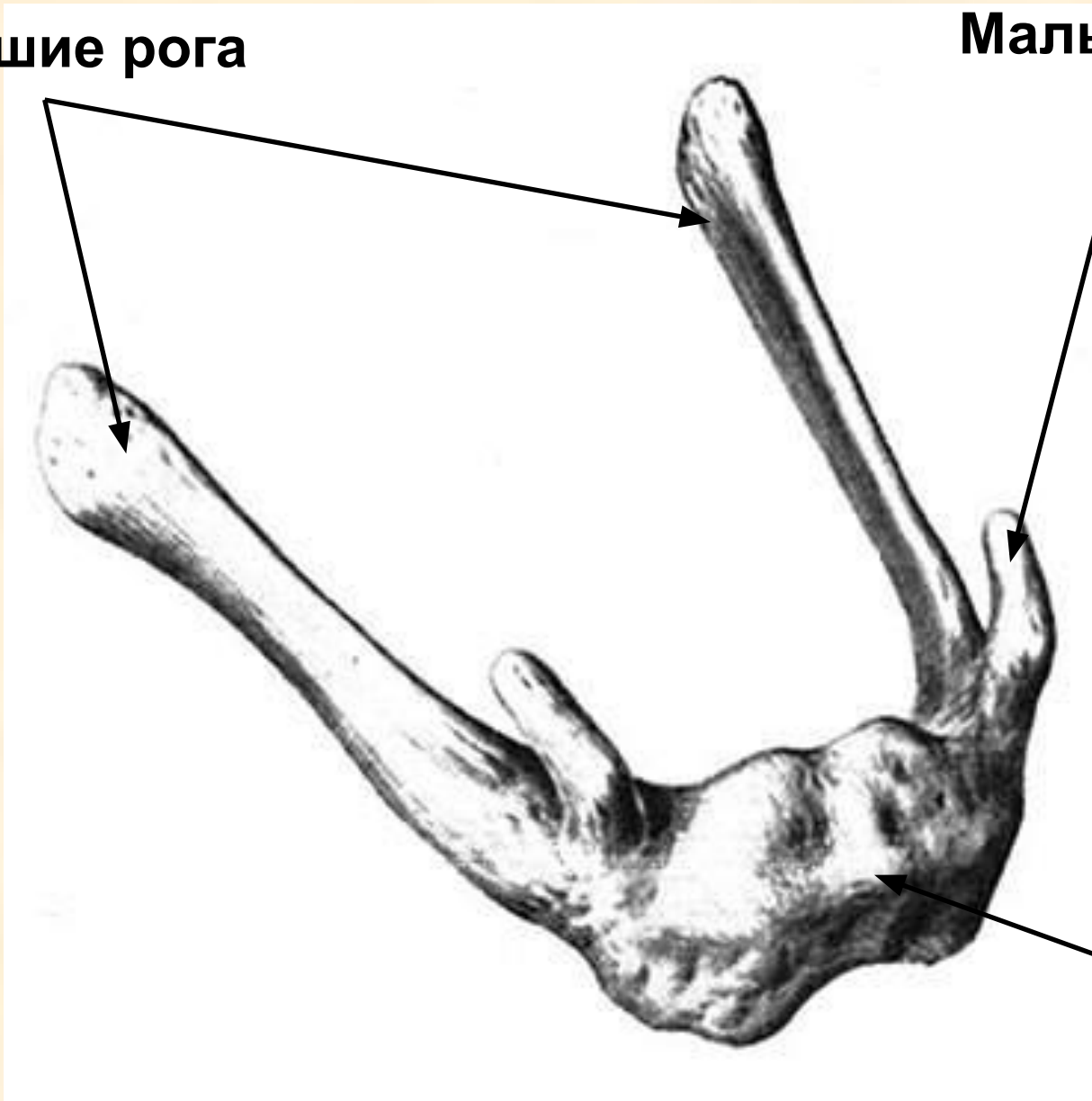

**Тело**

# *Вид спереди*



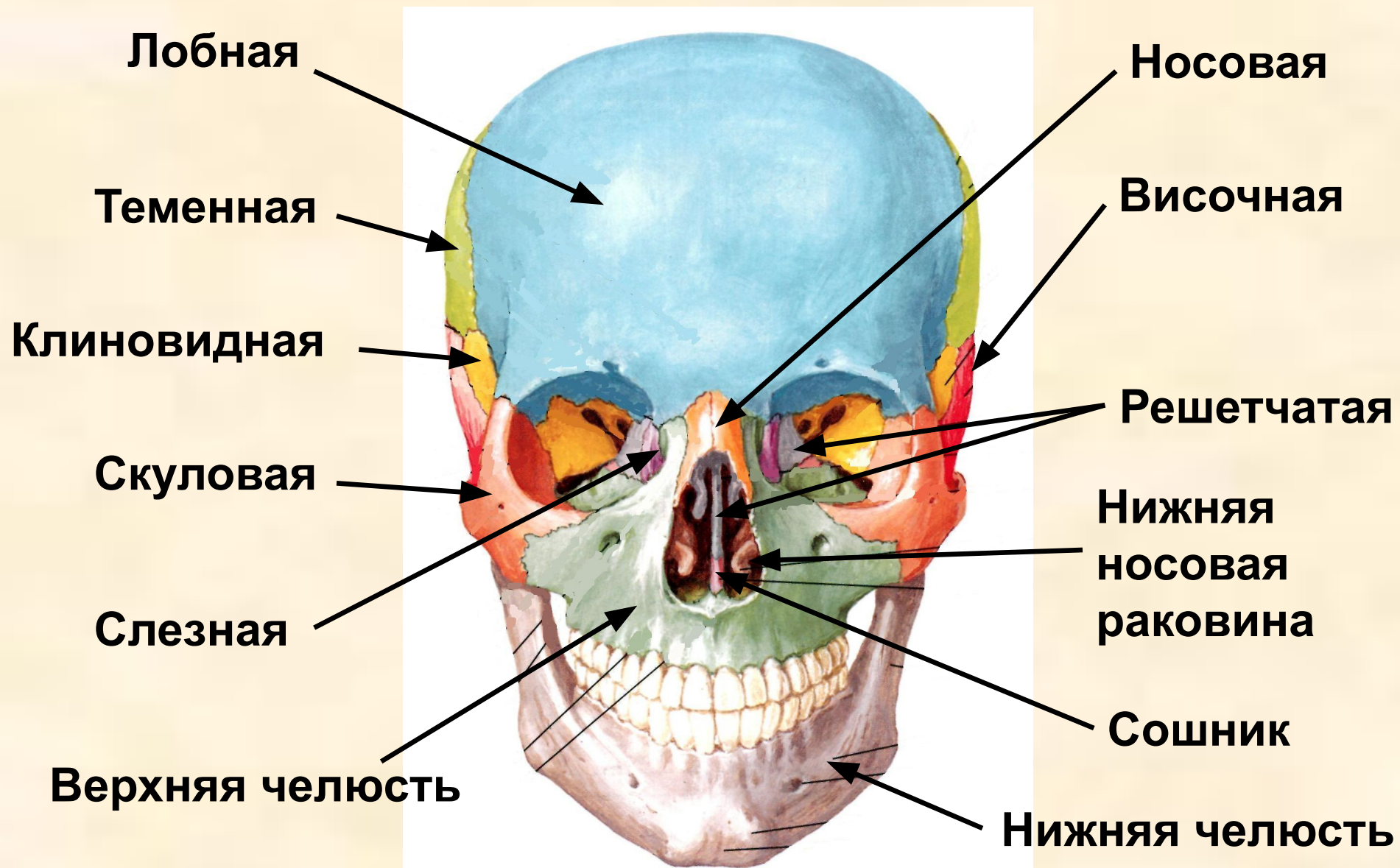

# *Глазница*

Лобная

Слезная

Височная

Носовая

Клиновидная

Решетчатая

Небная

Скуловая

Верхняя челюсть





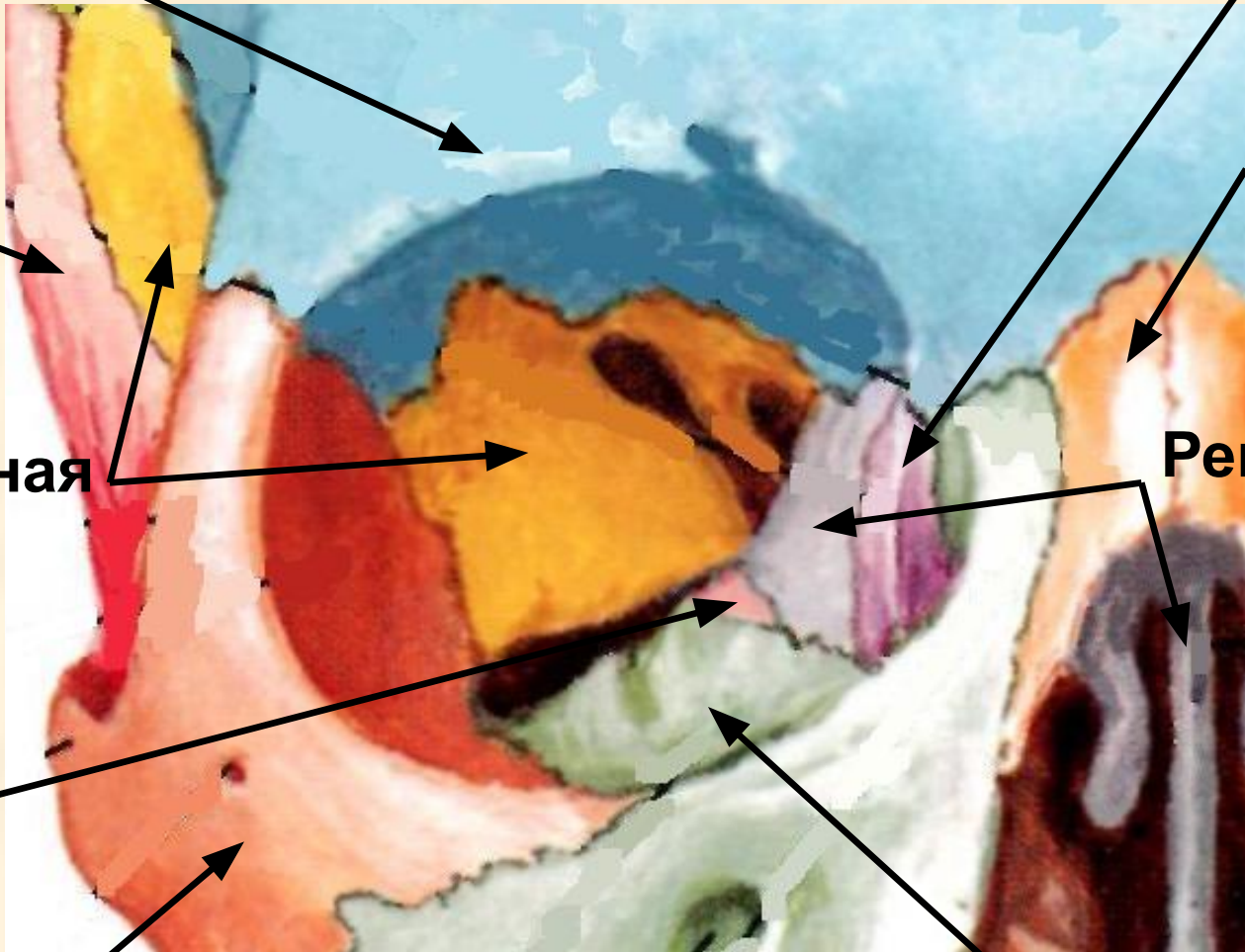

# *Вид сбоку*

Лобная

Теменная

Затылочная

Носовая

Слезная

Скуловая

Верхняя  
челюсть

Височная

Клиновидная

Нижняя челюсть



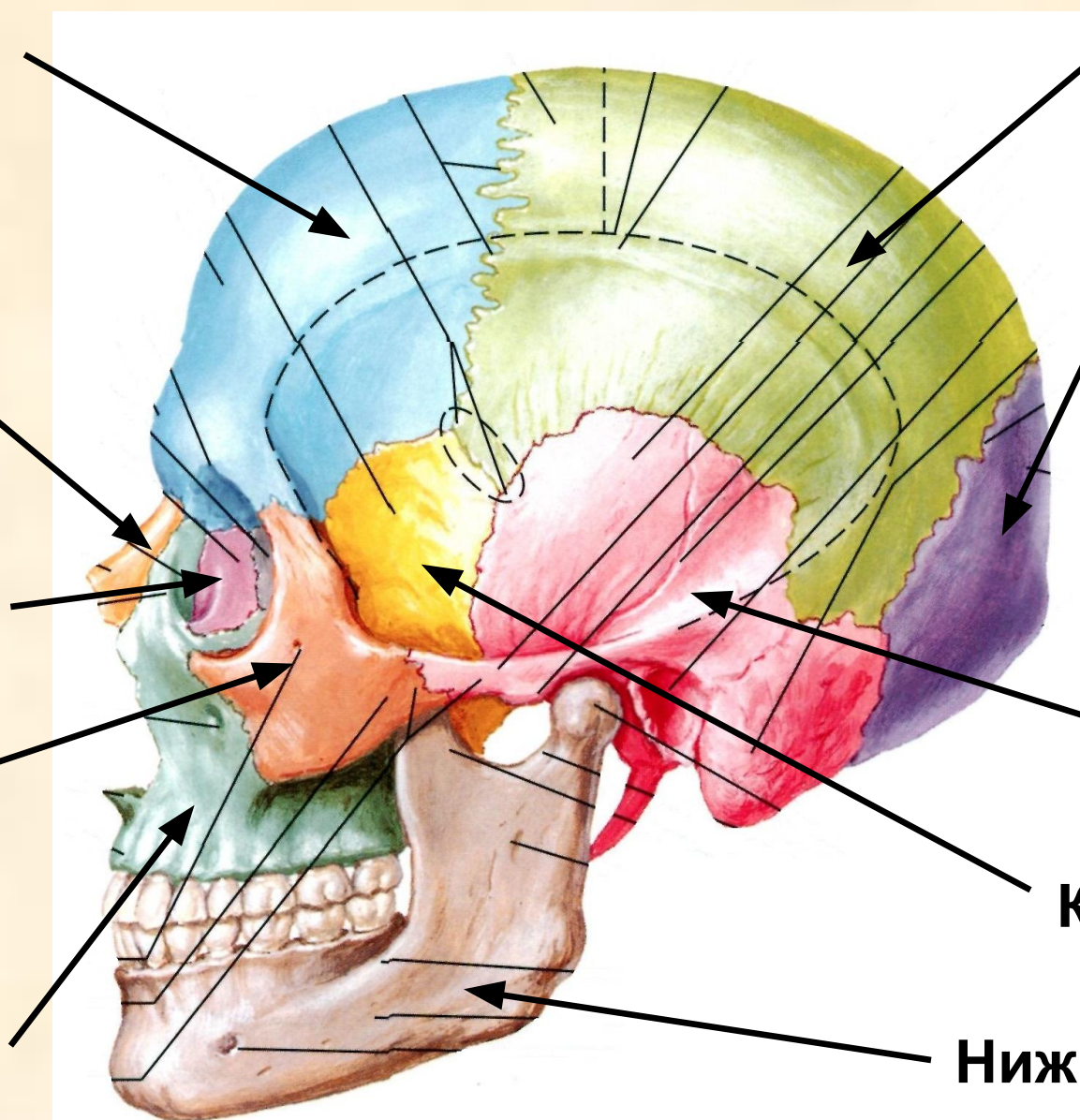

# Сагиттальный разрез



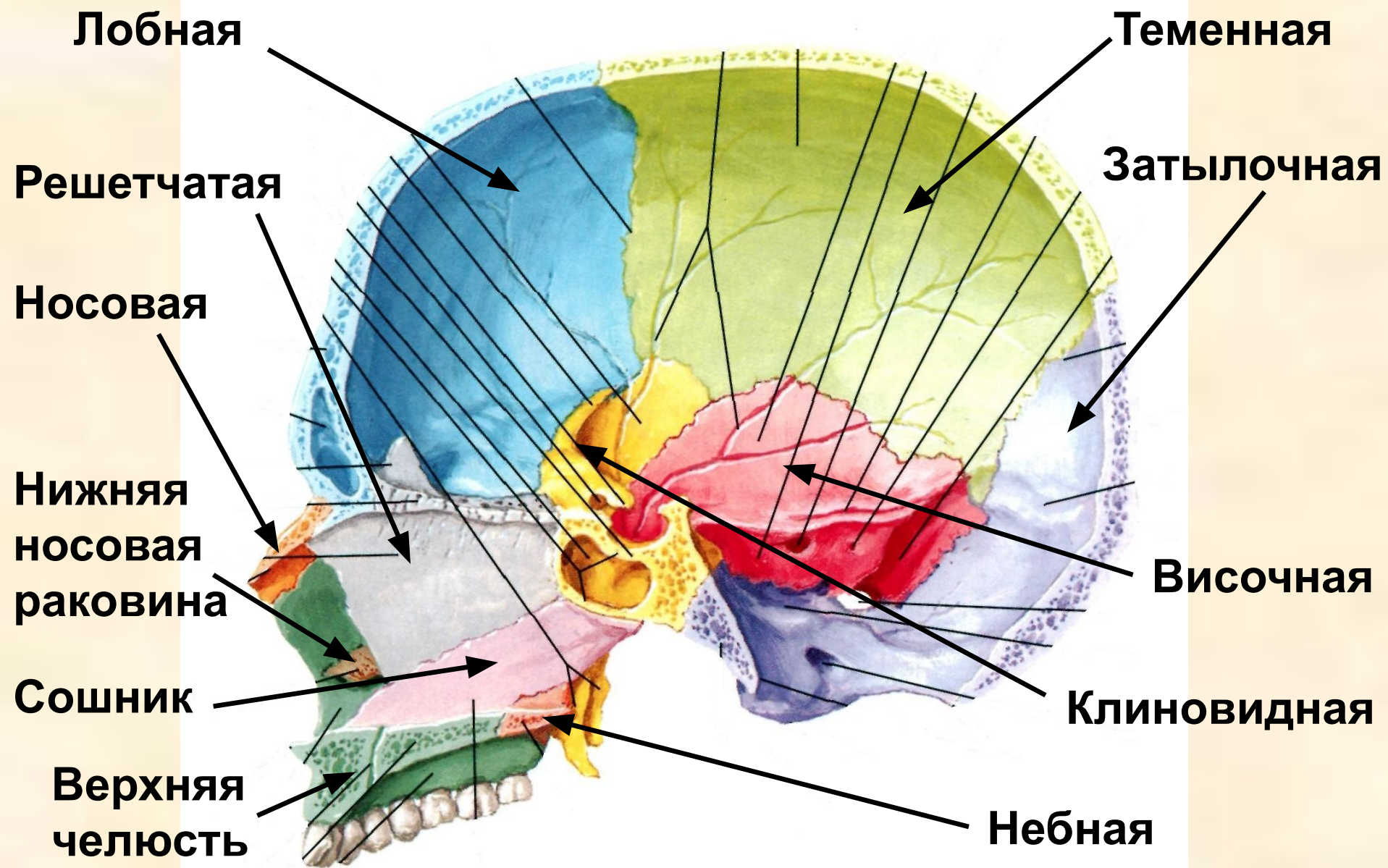

# Горизонтальный разрез

Лобная

Решетчатая

Клиновидная

Височная

Затылочная

Теменная



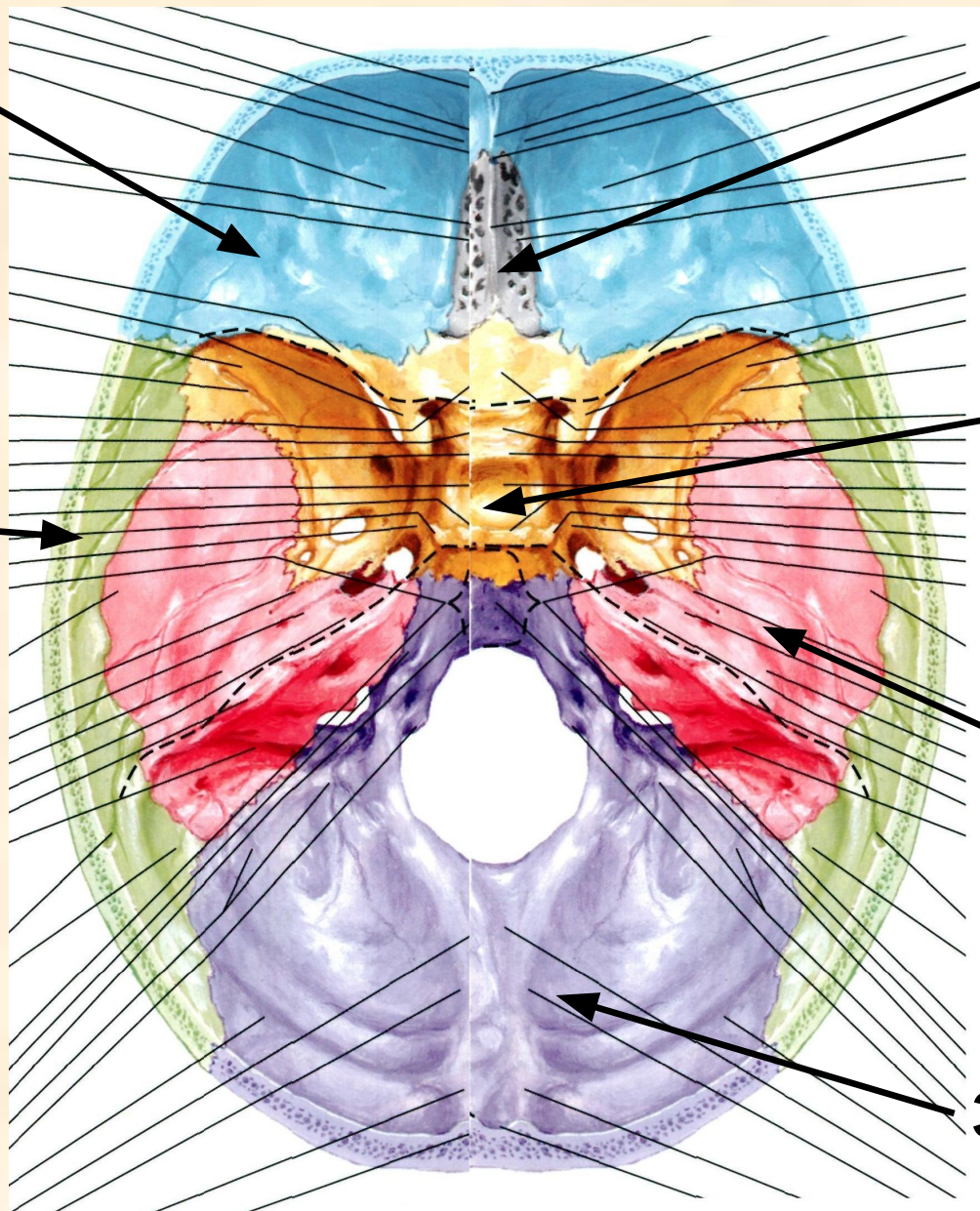

***Благодарю  
за внимание!***