Аорта

Грудная аорта

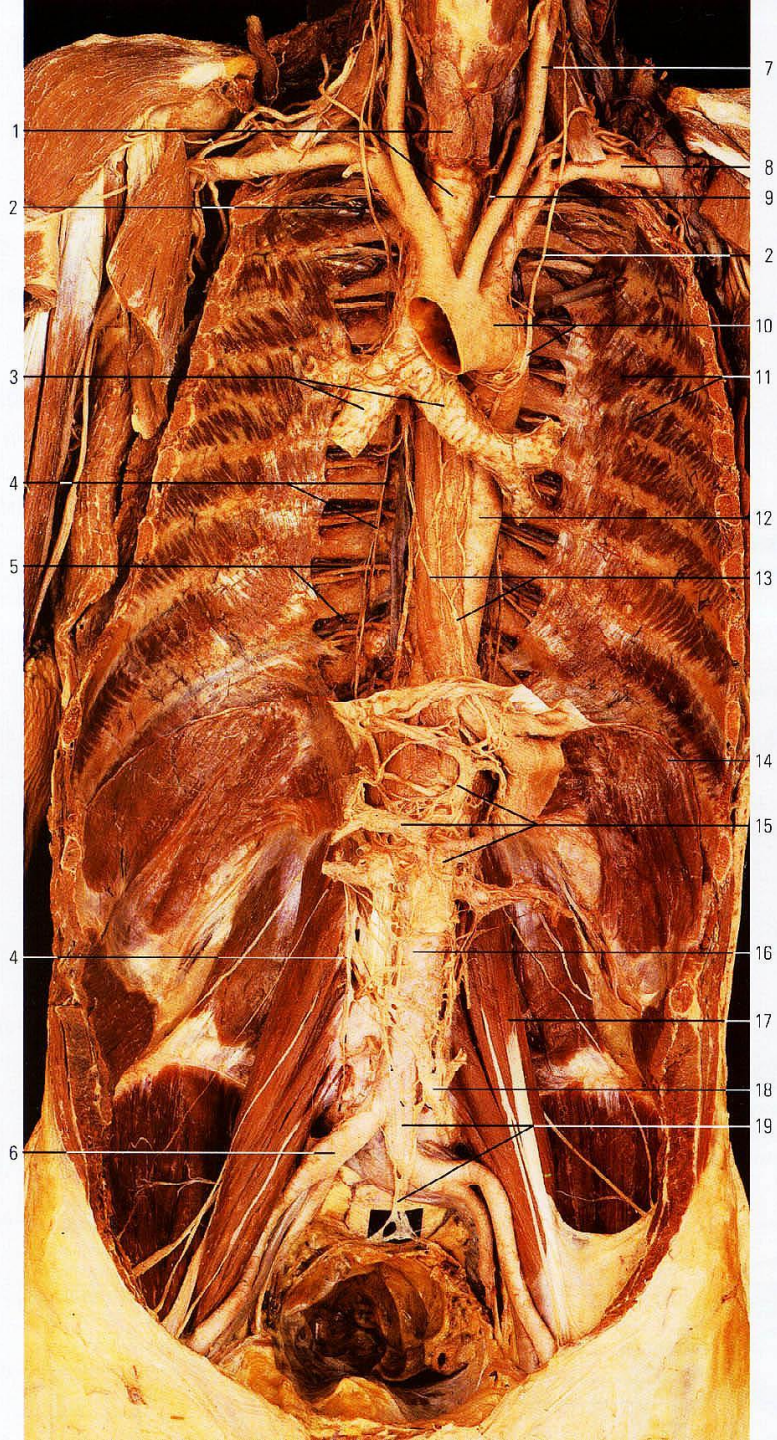

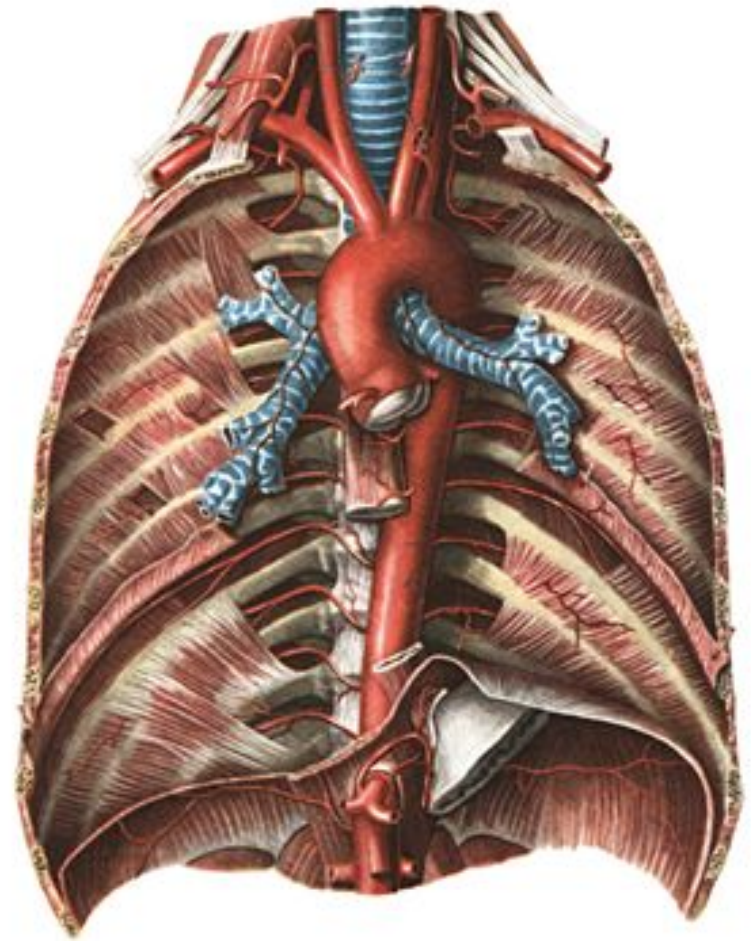

Брюшная аорта





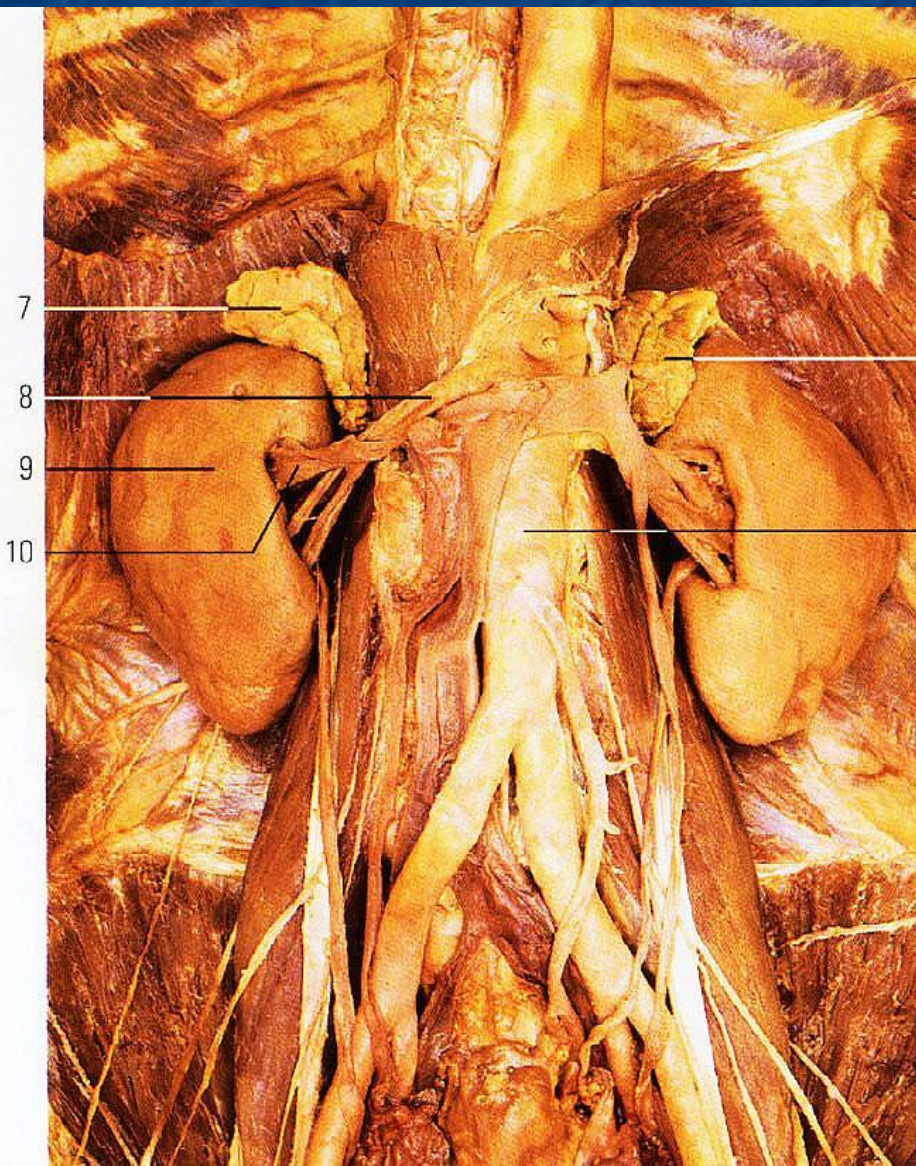

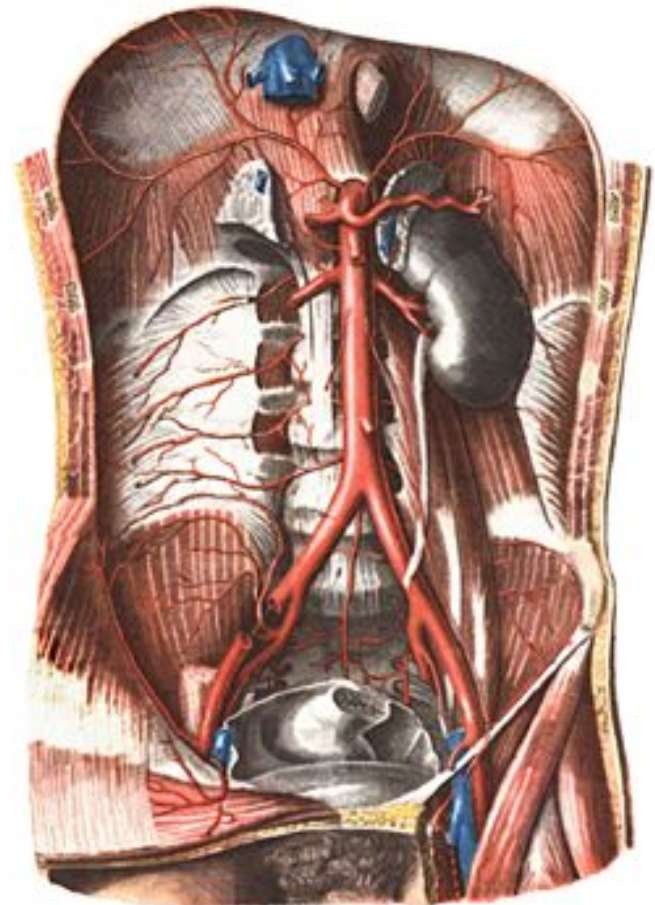

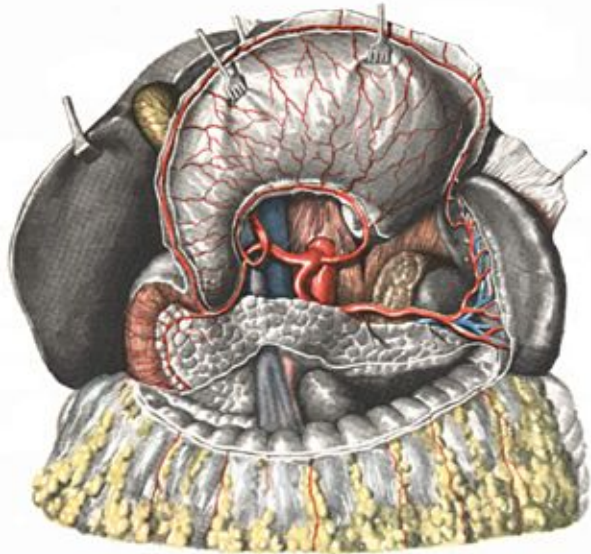

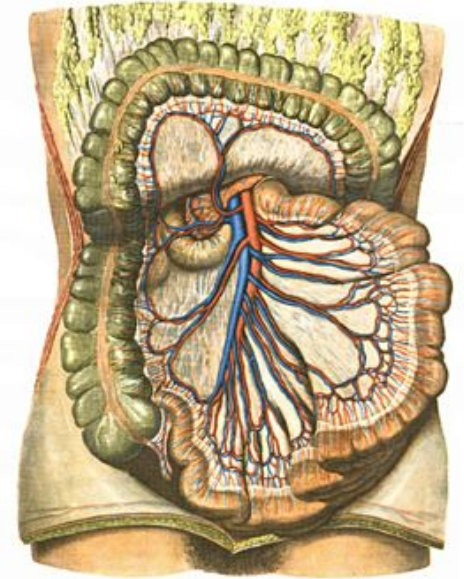

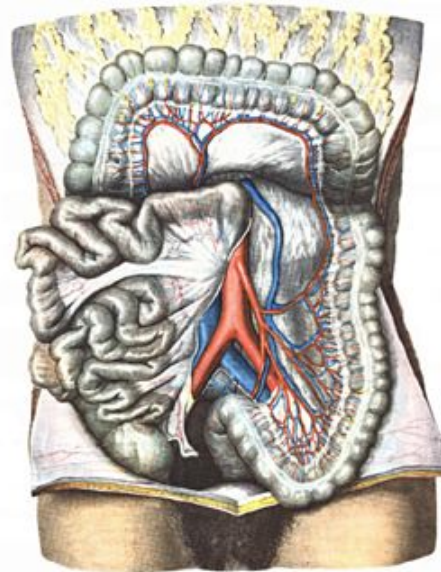

Внутренняя подвздошная артерия



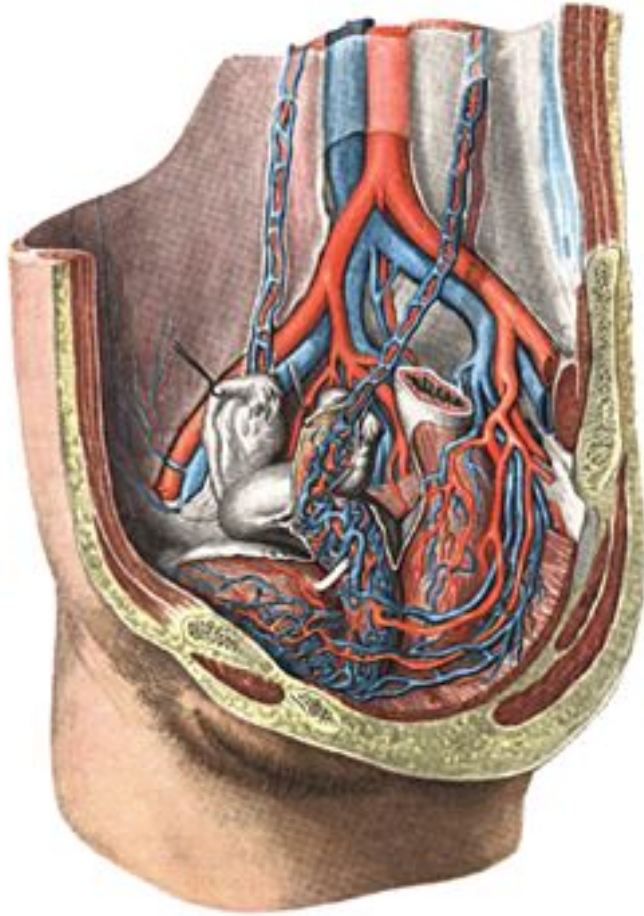

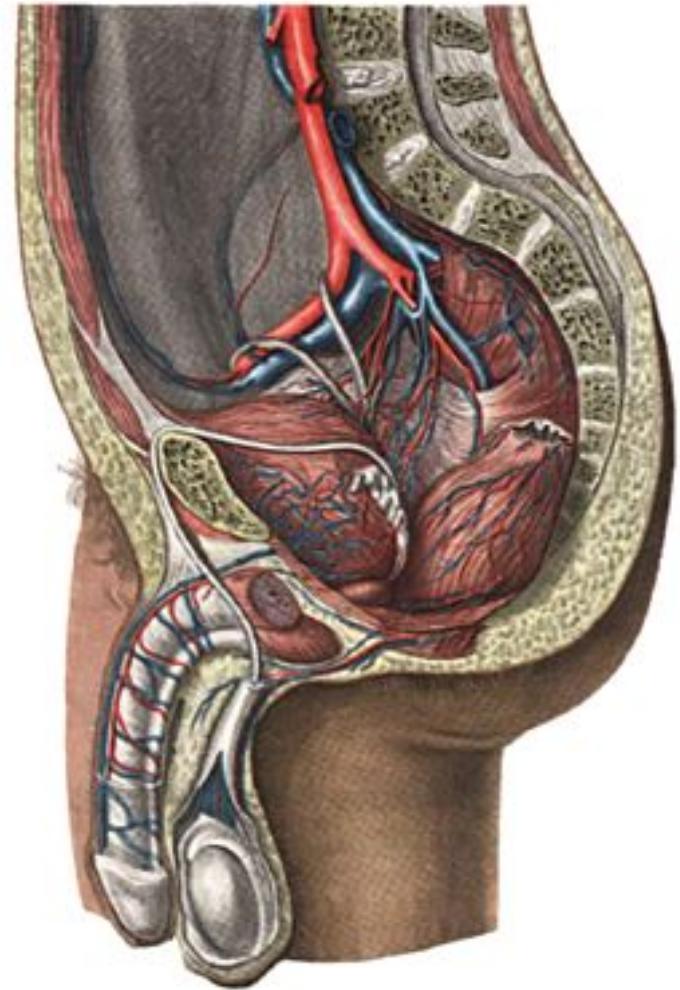

Вены большого круга кровообращения

верхняя полая вена

нижняя полая вена

воротная вена

Вены большого круга

V.cava superior

- **Корни:** *v.brachiocephalica dextra, sinistra*
- **Приток:** *v.azygos*
- **Собирает кровь:** от головы и шеи, верхних конечностей, стенок и органов грудной полости, частично от стенок брюшной полости



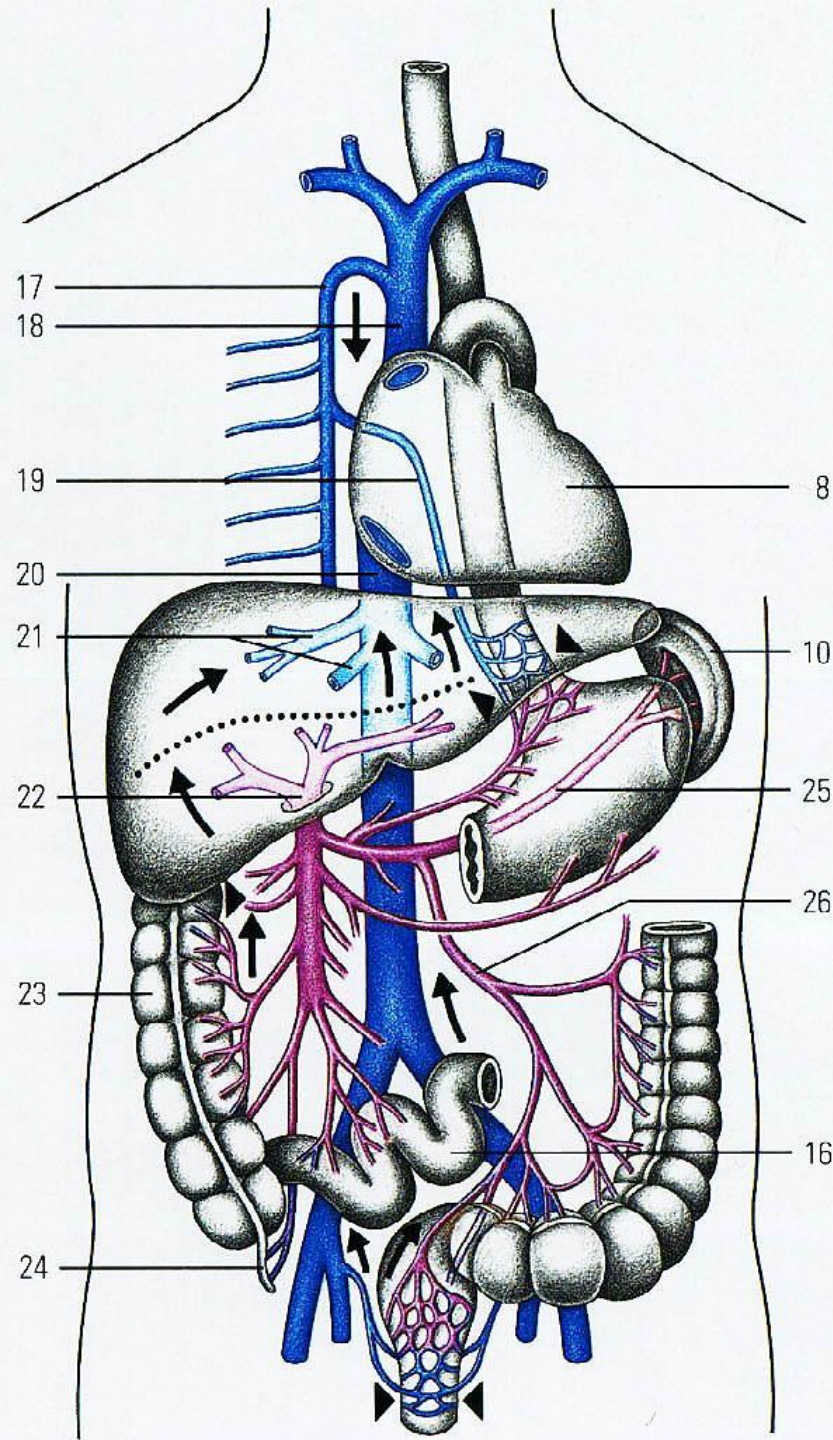

Вены большого круга

V.azygos, v.hemiazygos

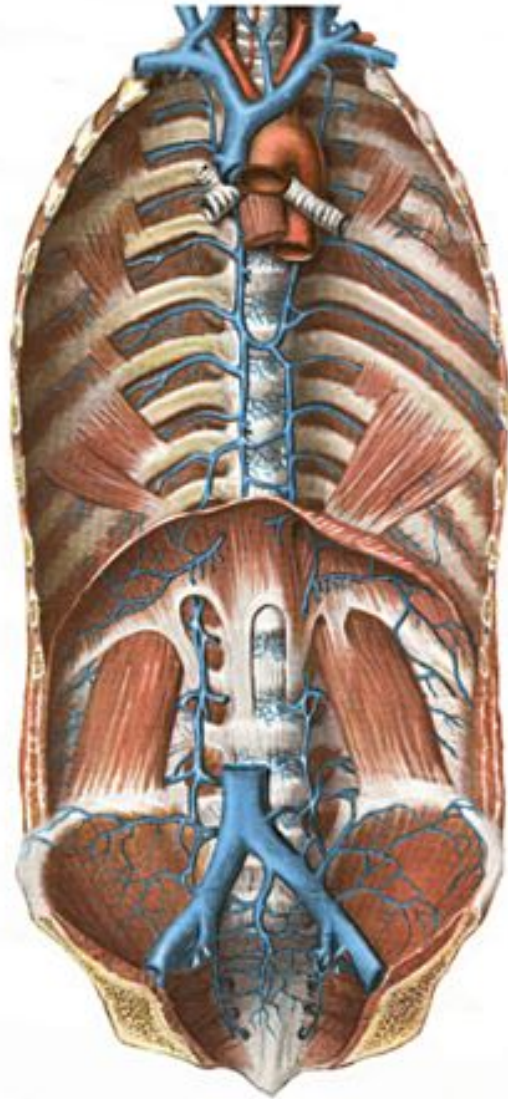

- **Корни:** *v.lumbalis ascendens dextra et sinistra*
- **Притоки:**
- **v.azygos:** правые париетальные и висцеральные (соответствуют ветвям грудной аорты);
- **v.hemiazygos:** левые париетальные
- **Собирают кровь:** от поясничной области, стенок и органов грудной полости

Вены большого круга

V.cava inferior

- **Корни:** *v. ilica communis dextra, sinistra*
- **Притоки:** *vv. lumbales* (париетальные), *vv. renales*, *vv. suprarenales*, *vv. testiculares* (парные висцеральные)
- **Собирает кровь:** от нижних конечностей, стенок и органов таза, стенок и парных органов брюшной полости и от печени



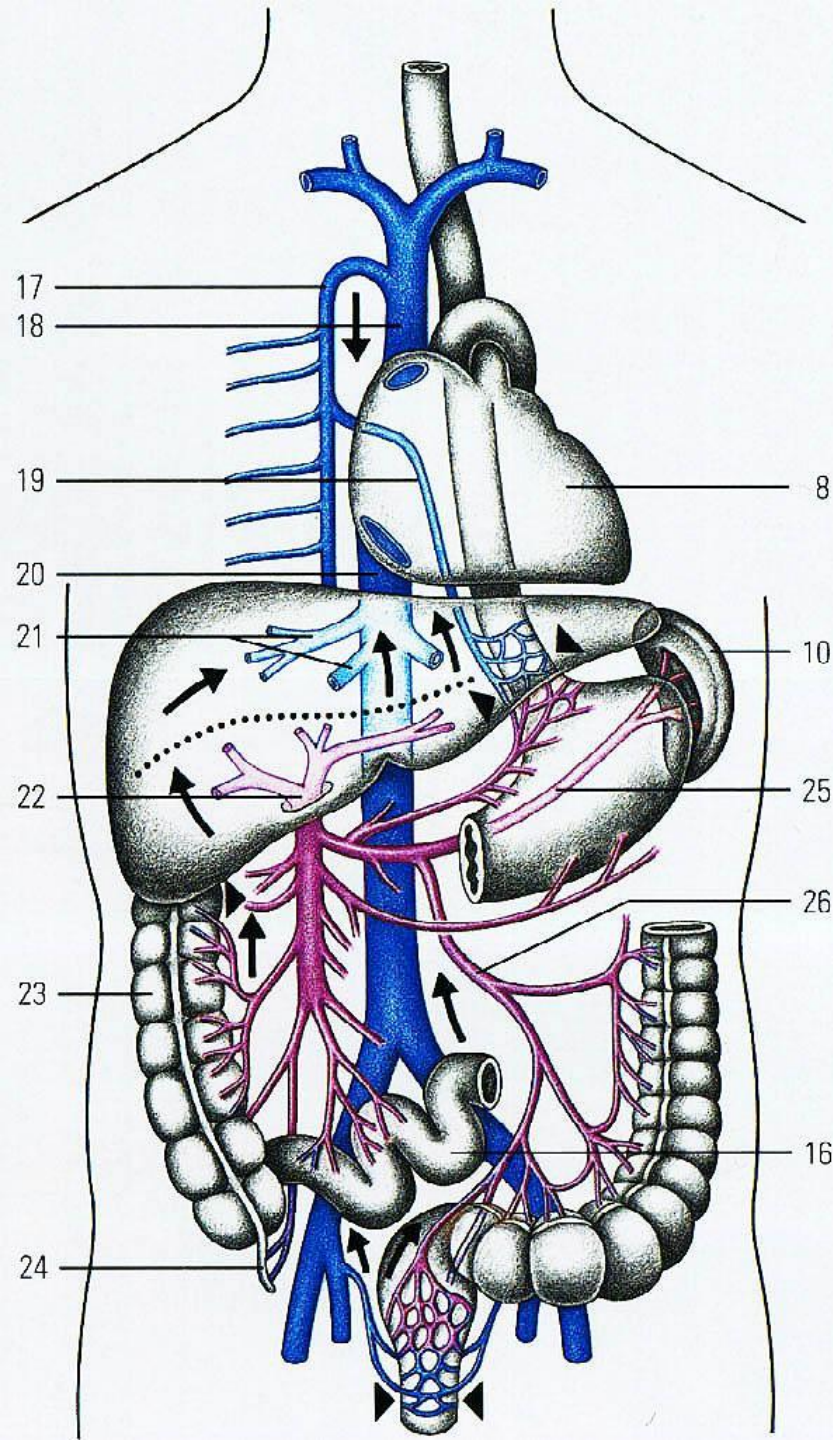

Вены большого круга

V.portae

- **Корни:** *v.lienalis*,
v.mesenterica superior,
inferior
- **Притоки:** *vv.gastricae*,
vv.paraumbilicales
- **Собирает кровь:** от
непарных органов
брюшной полости
(кроме печени)



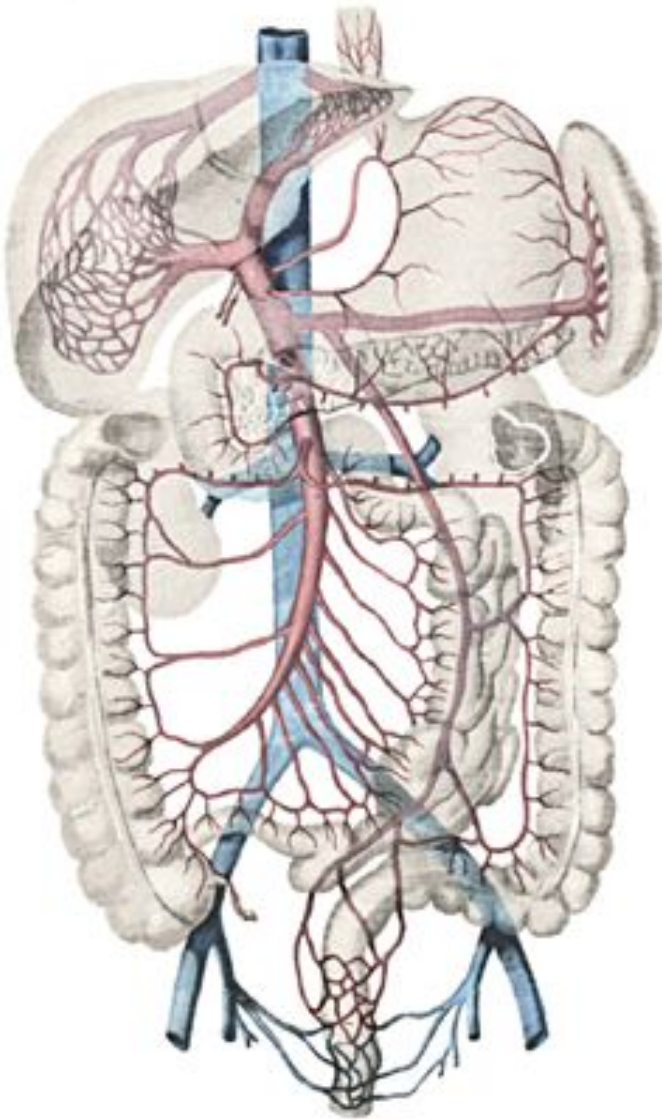

Rete mirabile venosum



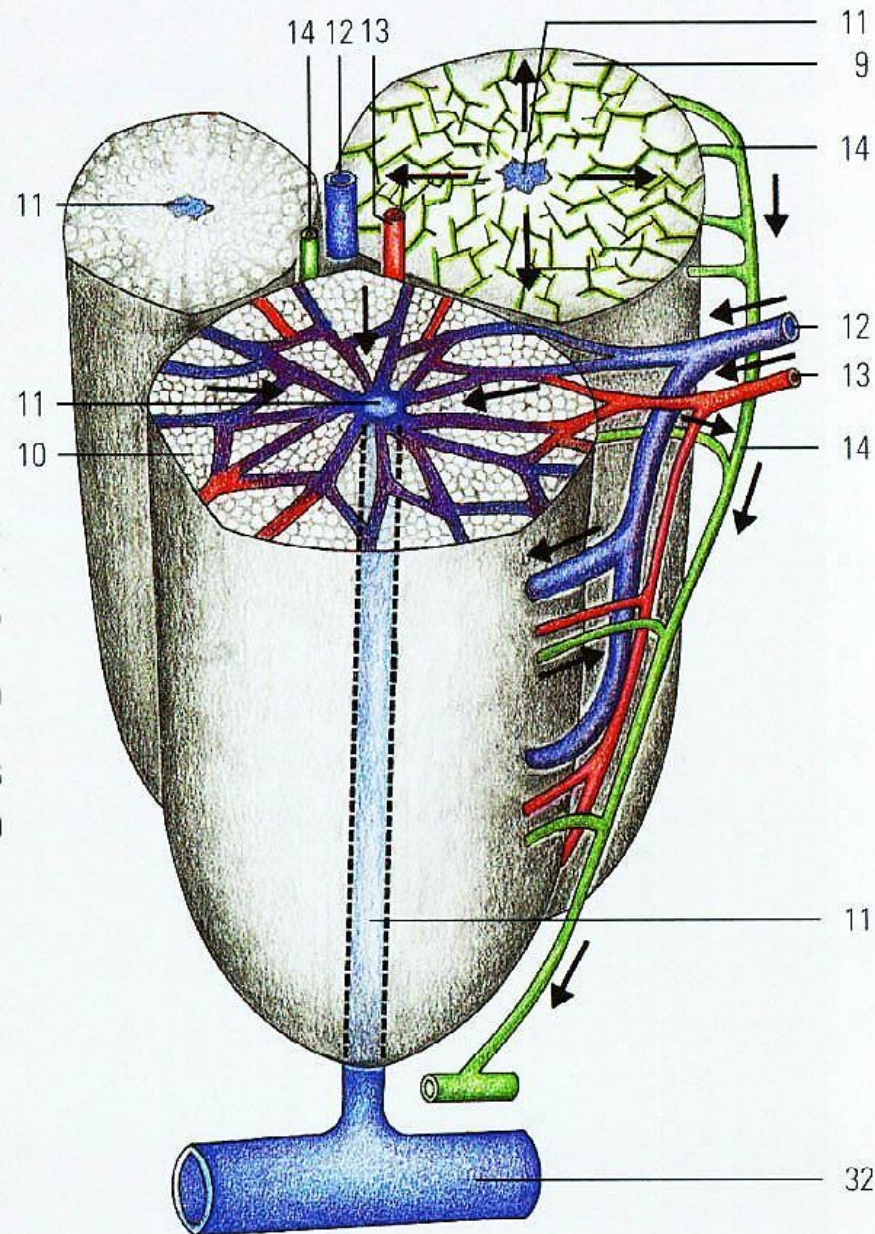

Воротная вена

↓
Долевые вены

↓
Сегментарные вены

↓
Междольковые вены

↓
Внутридольковые вены

↓
Центральные вены

↓
Собирательные вены

↓
Печеночные вены

↓
Нижняя полая вена

Венозные анастомозы



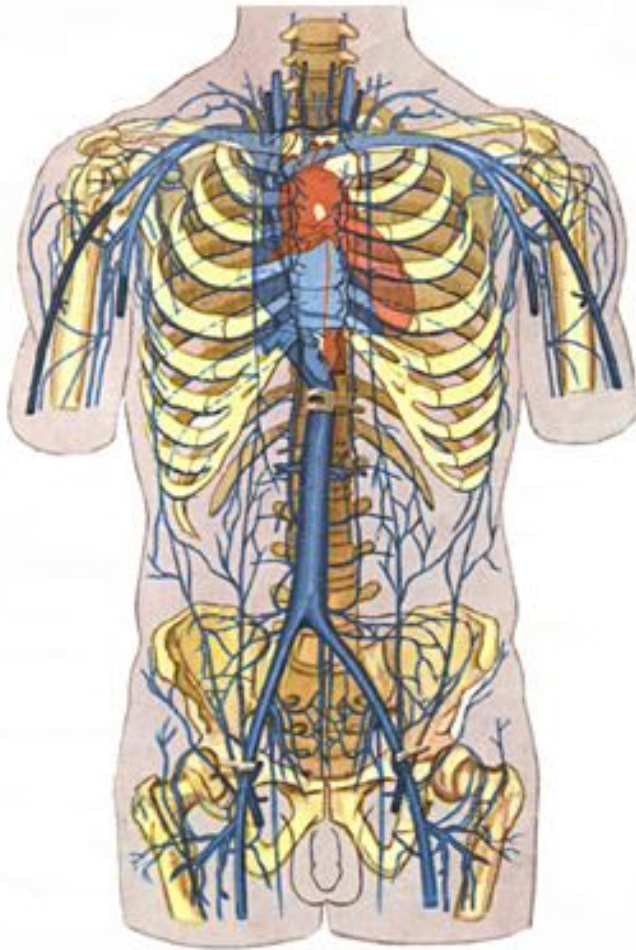

- Кава-кавальные:

- задний,
- передний,
- боковой;

- порто-кавальные:

- верхний,
- нижний;

- порто-кава-кавальный

Задний кава-кавальный

*На задней стенке брюшной полости,
в поясничной области*

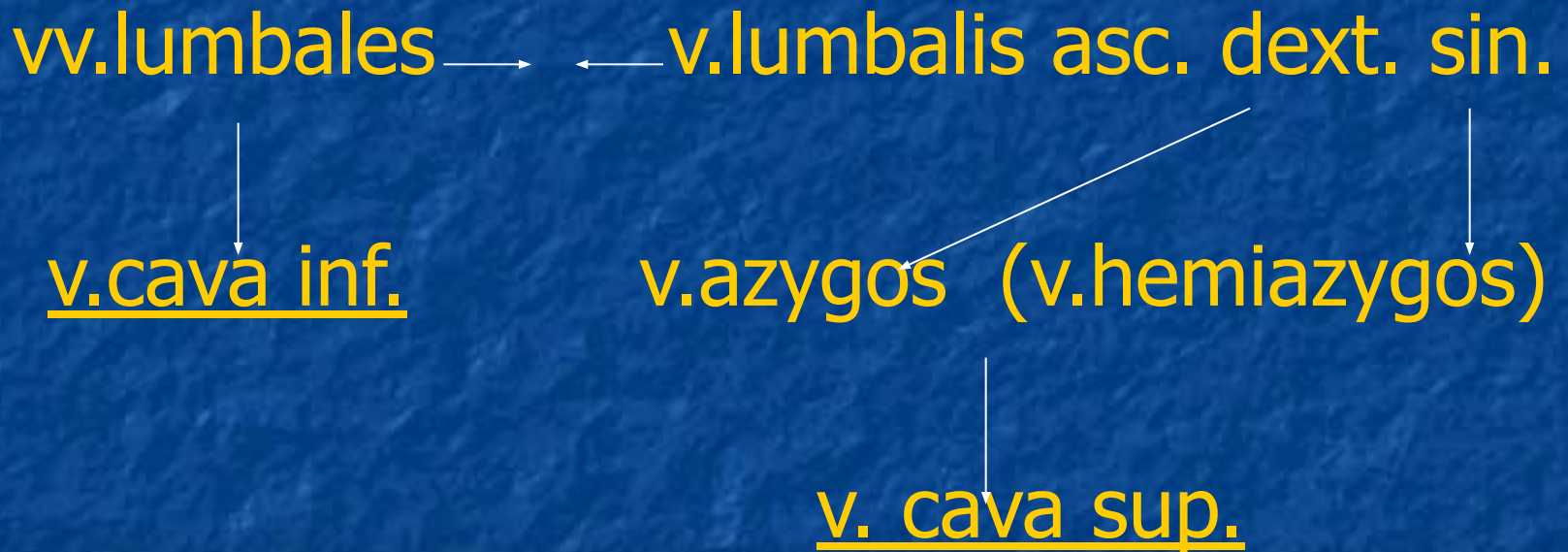

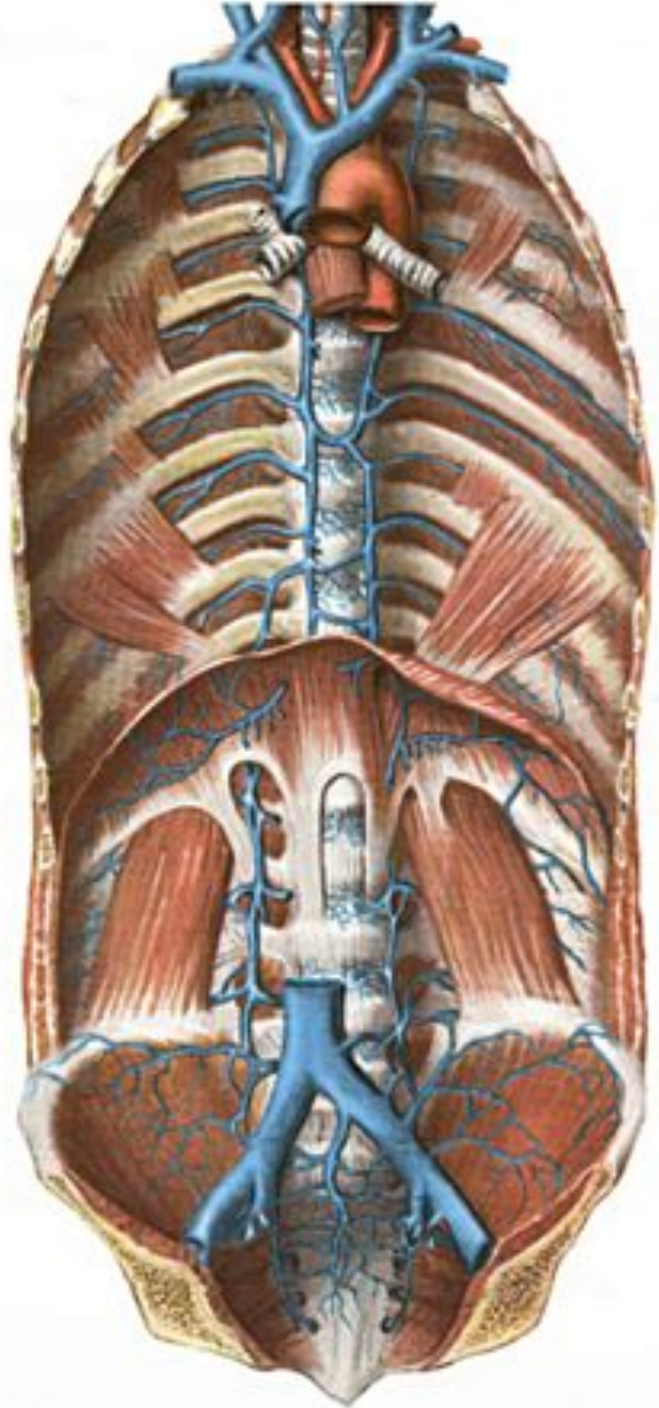

Передний кава-кавальный

*На передней брюшной стенке
в области пупка*

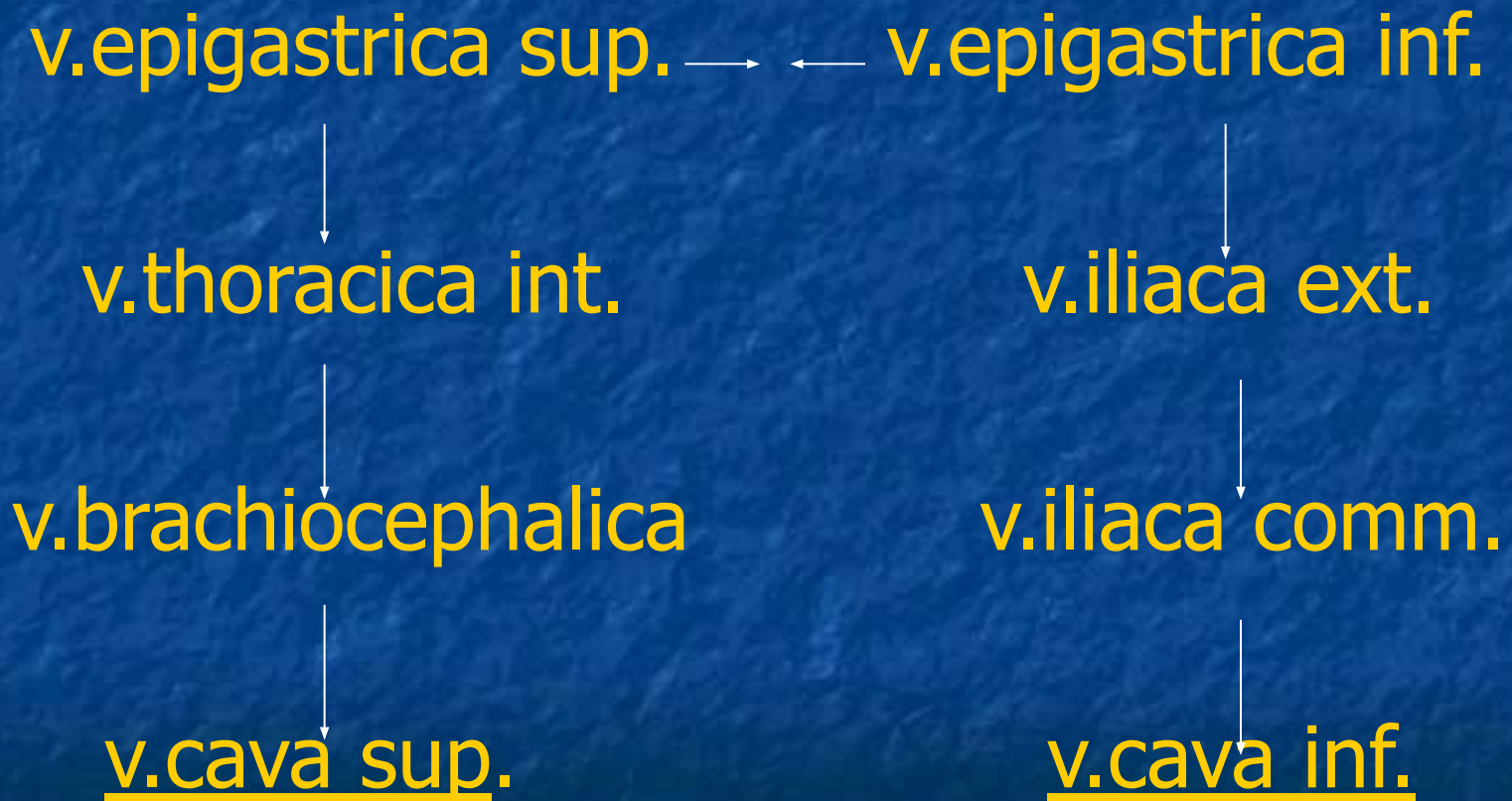

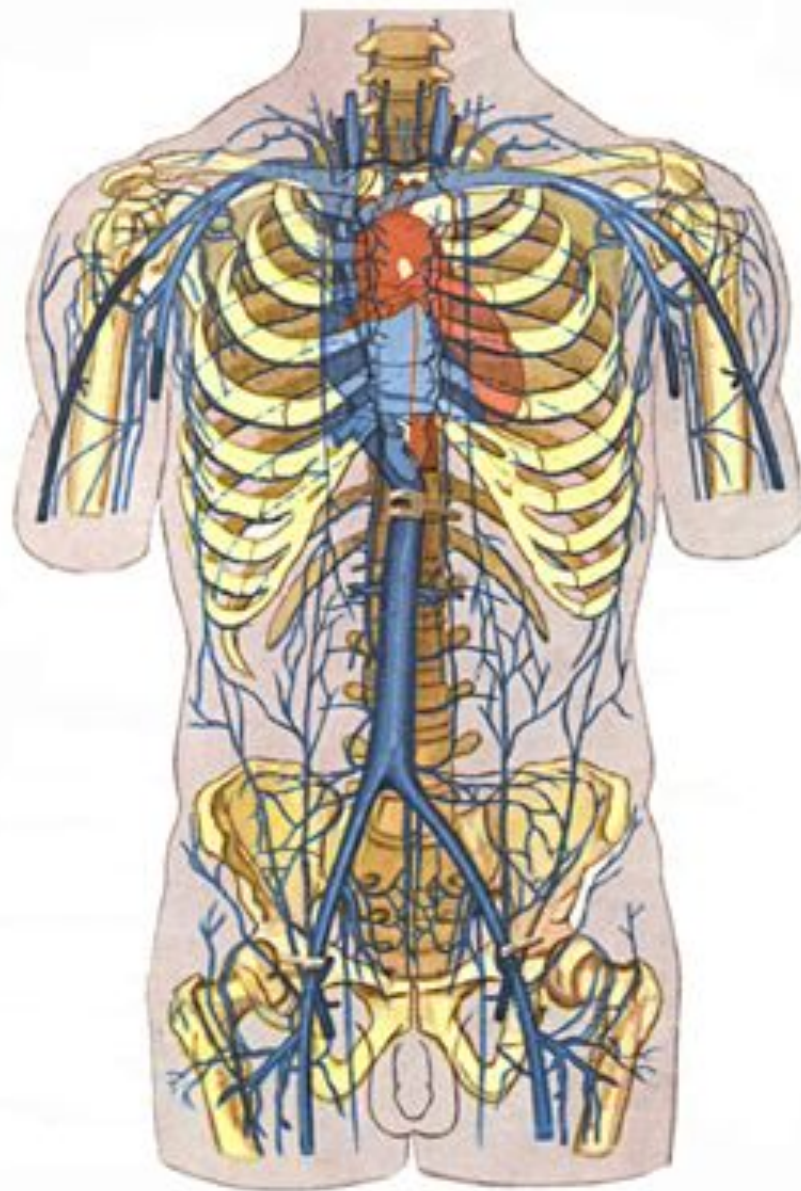

Боковой кава-кавальный

*На передней брюшной стенке
в области пупка, сбоку от переднего*





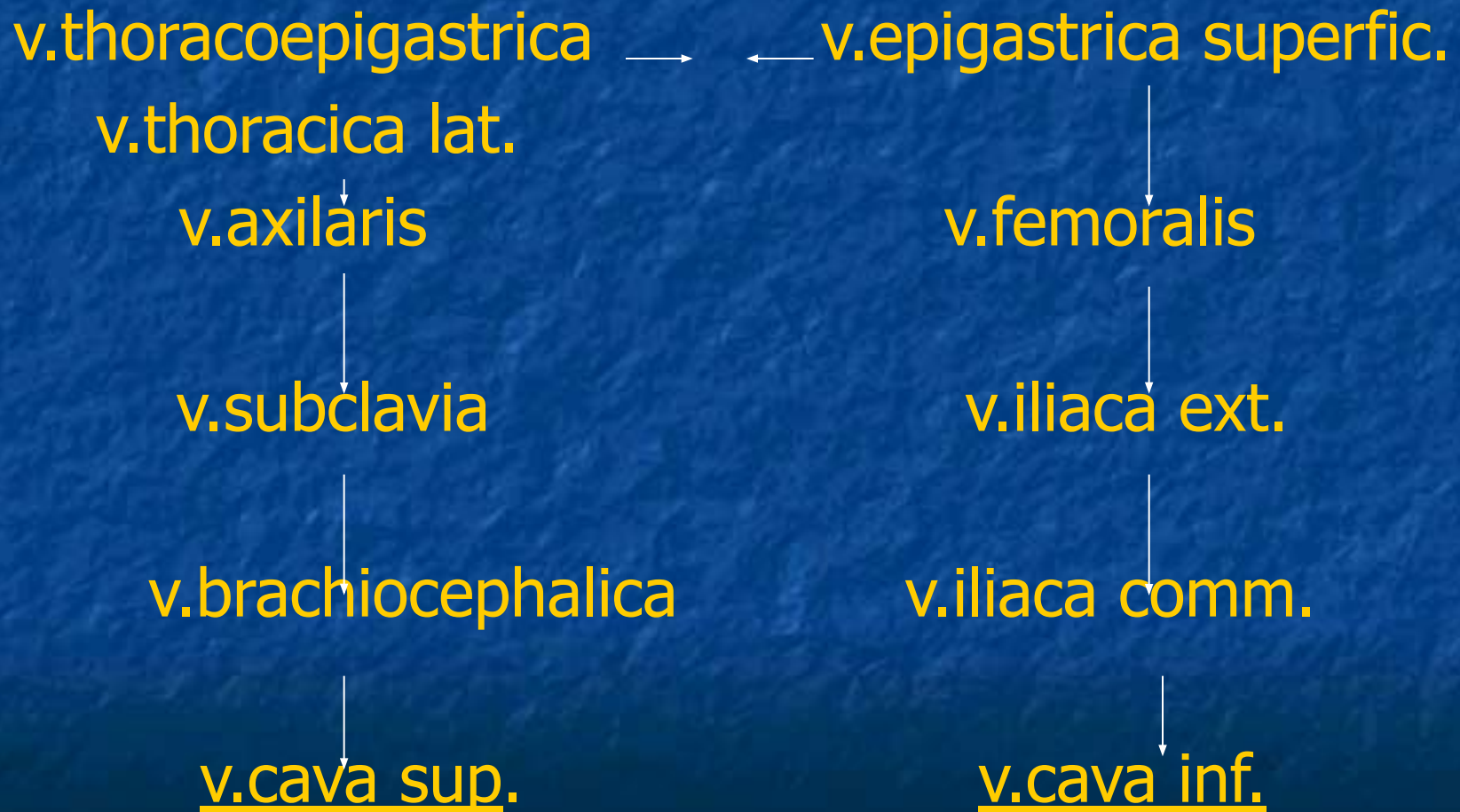

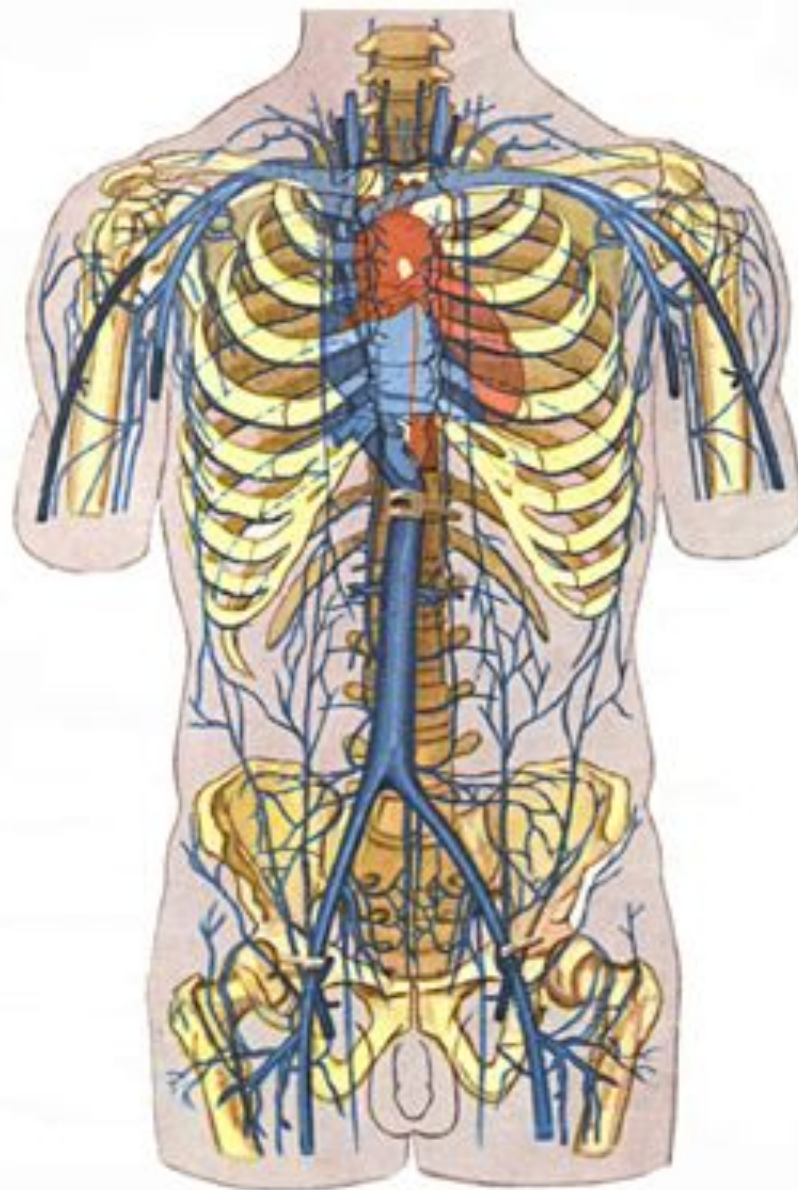

Верхний порто-кавальный

В стенке пищевода

v.esophageae med. → ← v.esophageae inf.

↓
v.azygos

↓
v.cava sup.

↓
v.gastrica sin.

↓
v.portae



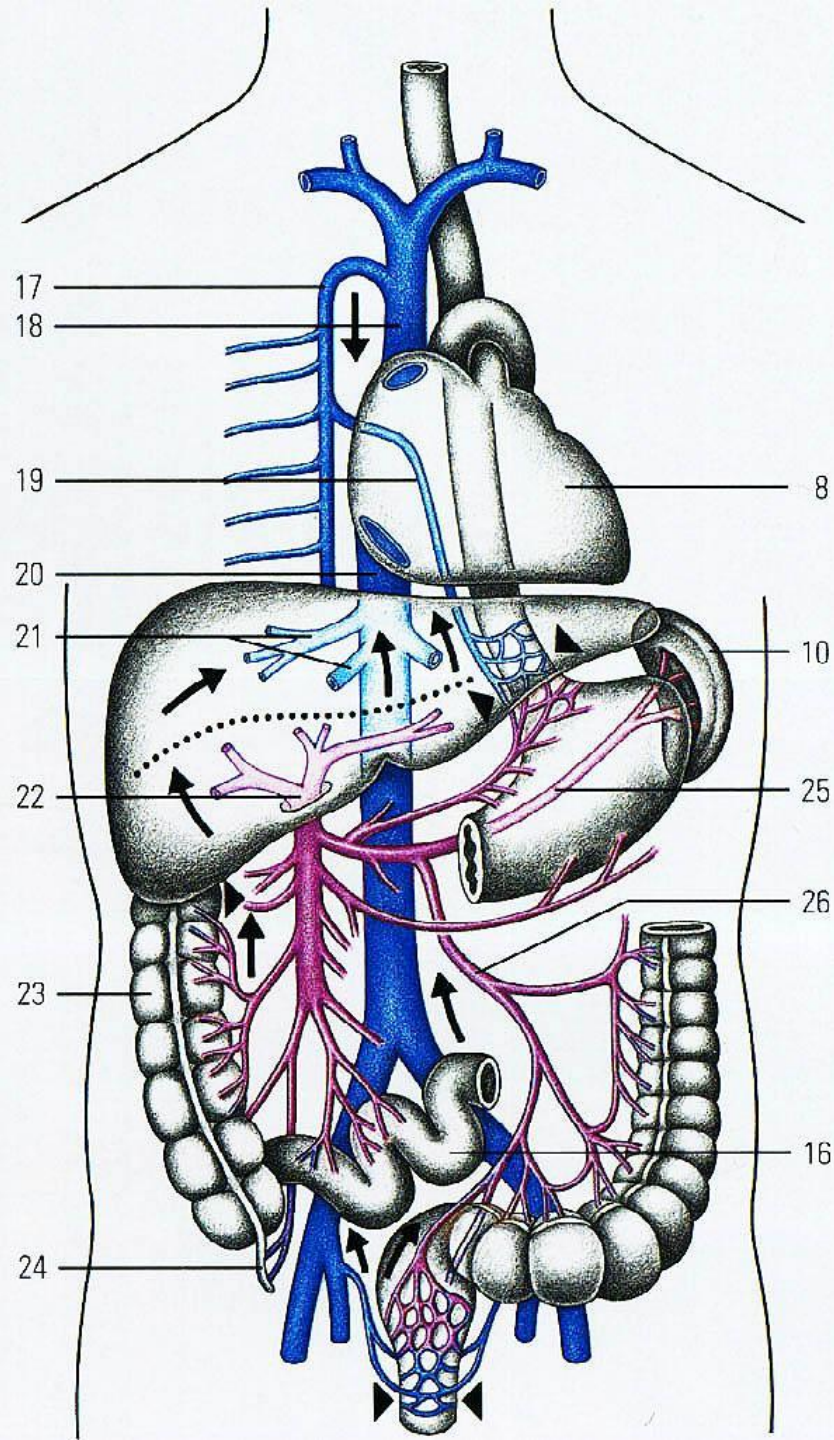

Нижний порто-кавальный

В стенке прямой кишки

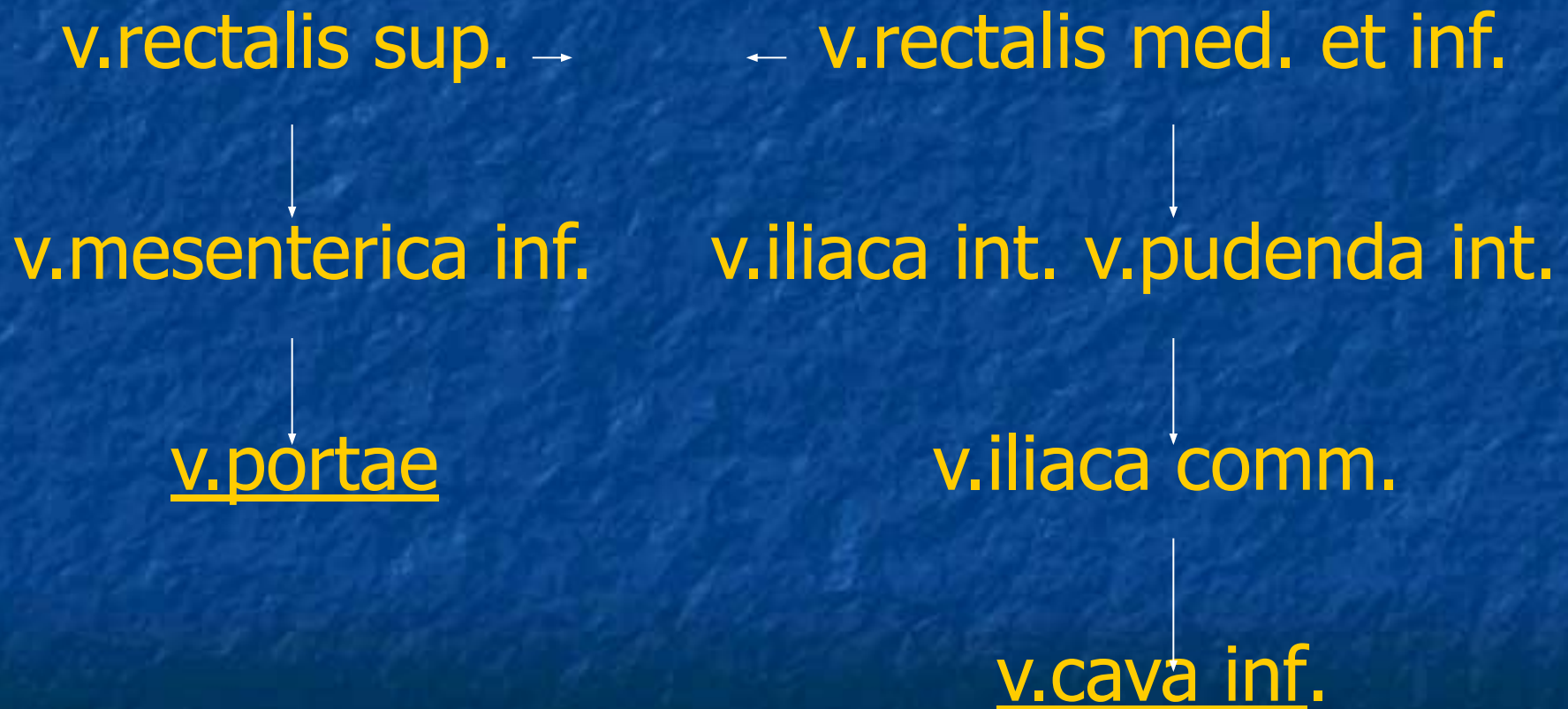

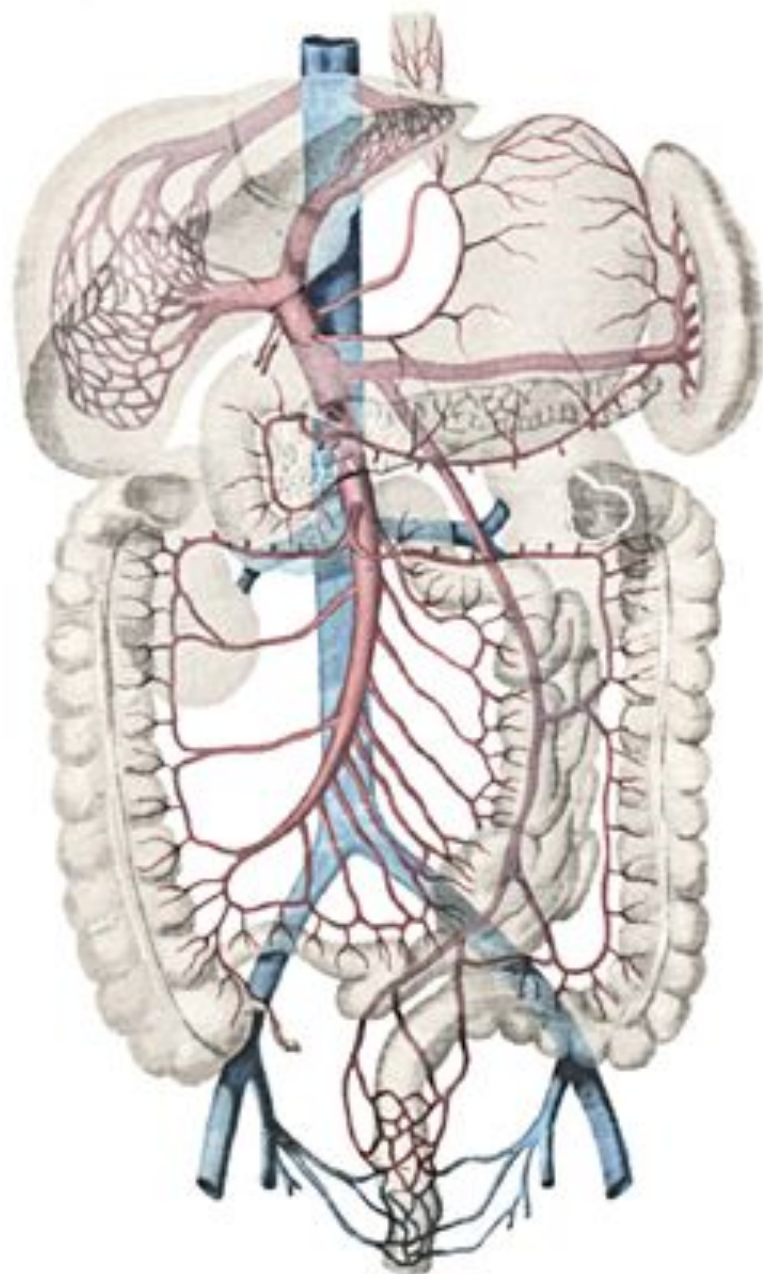

Порто-кава-кавальный

*На передней брюшной стенке
в области пупка*

*Анастомозируют передний и боковой
кава-кавальные анастомозы через
vv.paraumbilicales → v.portae*



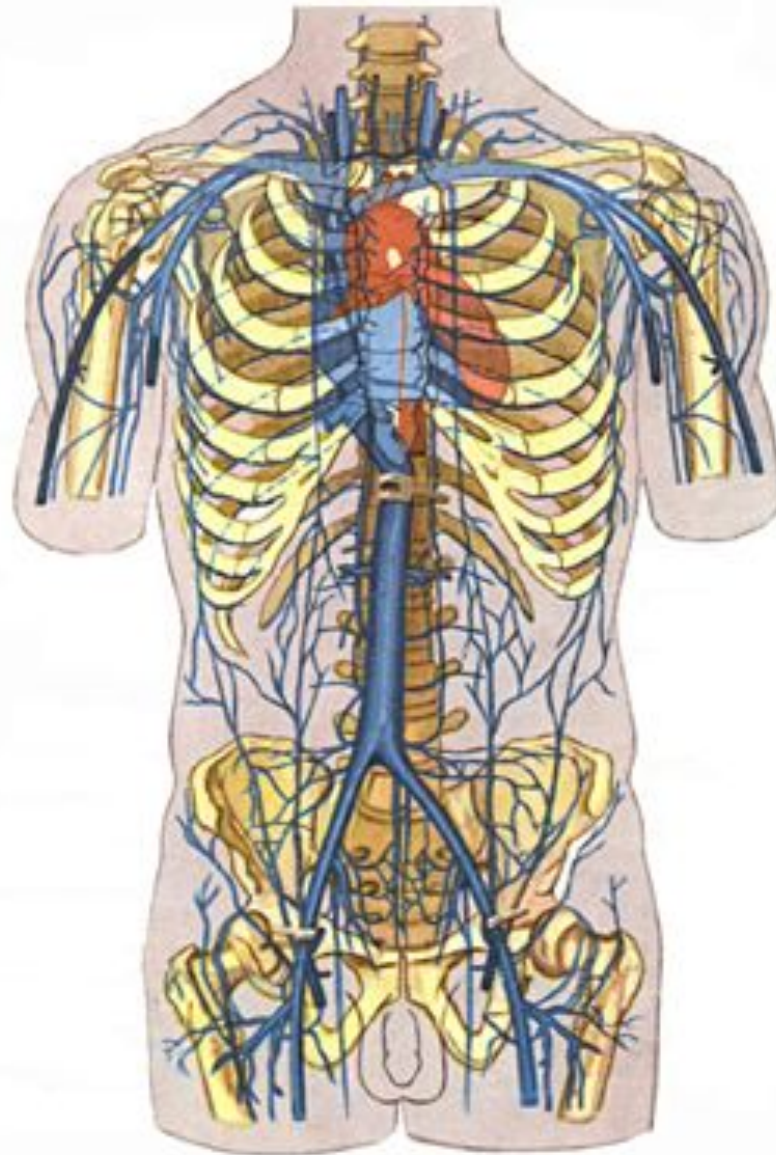

Особенности кровоснабжения плода



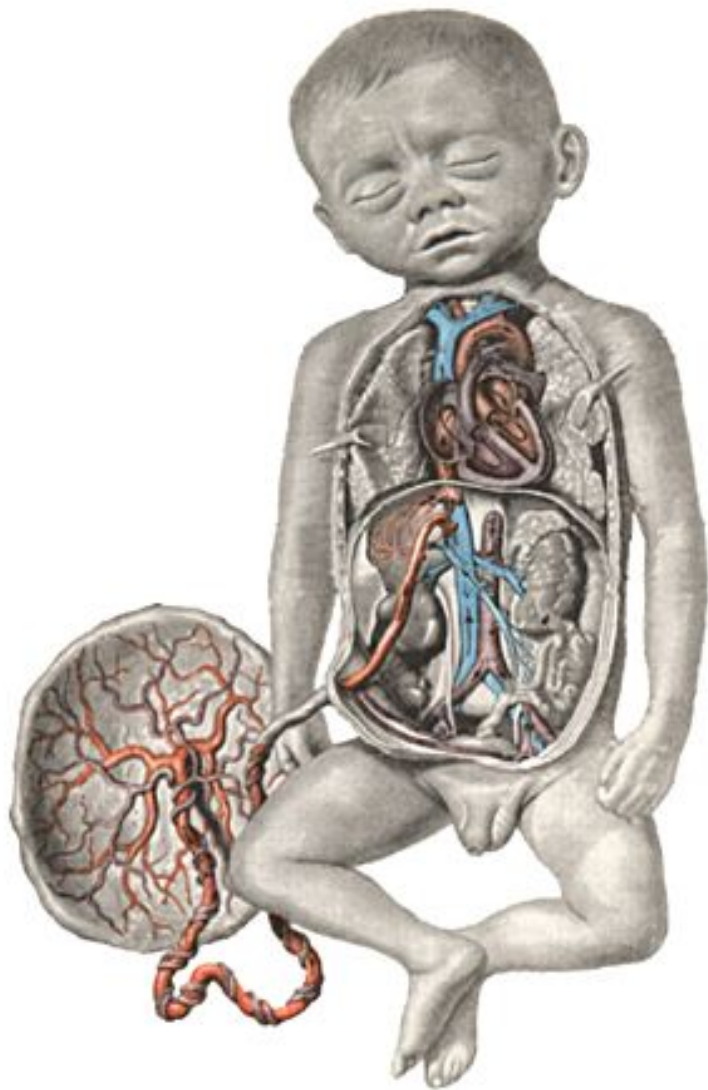

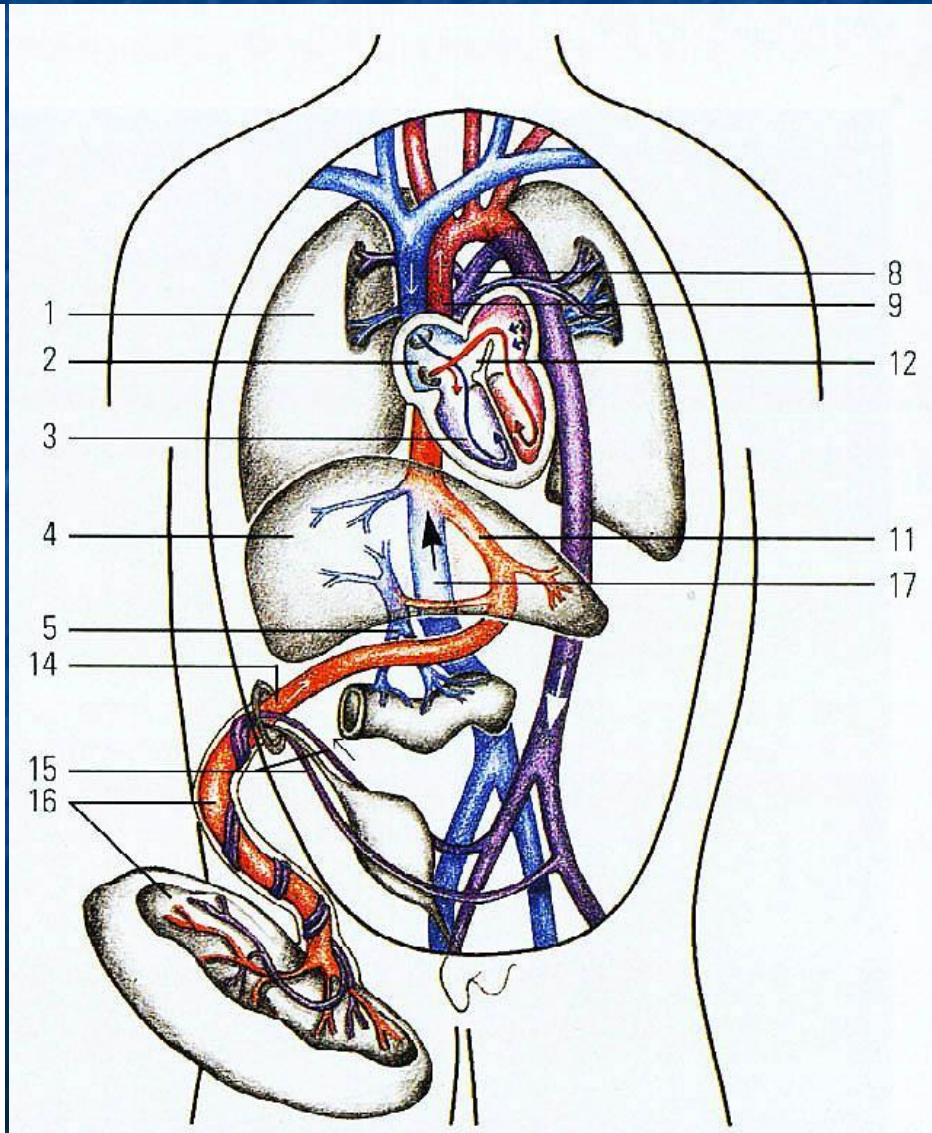

Особенности строения сердца плода

