

Артрология и синдесмология

Соединения костей
нижней конечности

Артрология и синдесмология

- Соединения костей тазового пояса
-   Крестцово-подвздошный сустав
-   Лобковый симфиз
-   Крестцово-подвздошная и крестцово-остистая связки
-   Запирательная мембрана

Артрология и синдесмология

- Соединения костей свободной нижней конечности:



тазобедренный сустав



коленный сустав



межберцовый сустав



межкостная мембрана голени



межберцовый синдесмоз



голеностопный сустав

суставы стопы

Артрология и синдесмология



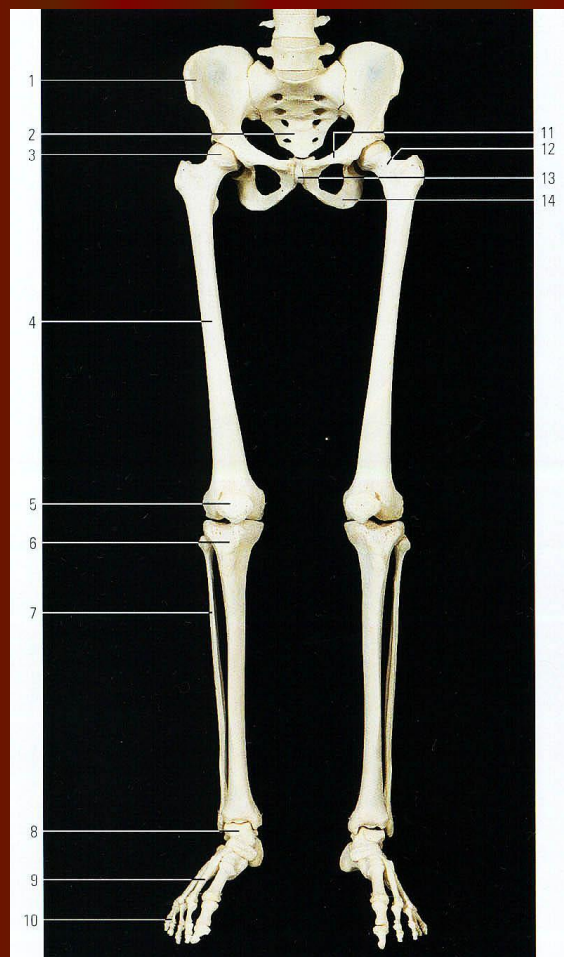

Артрология и синдесмология
Articulatio sacroiliaca



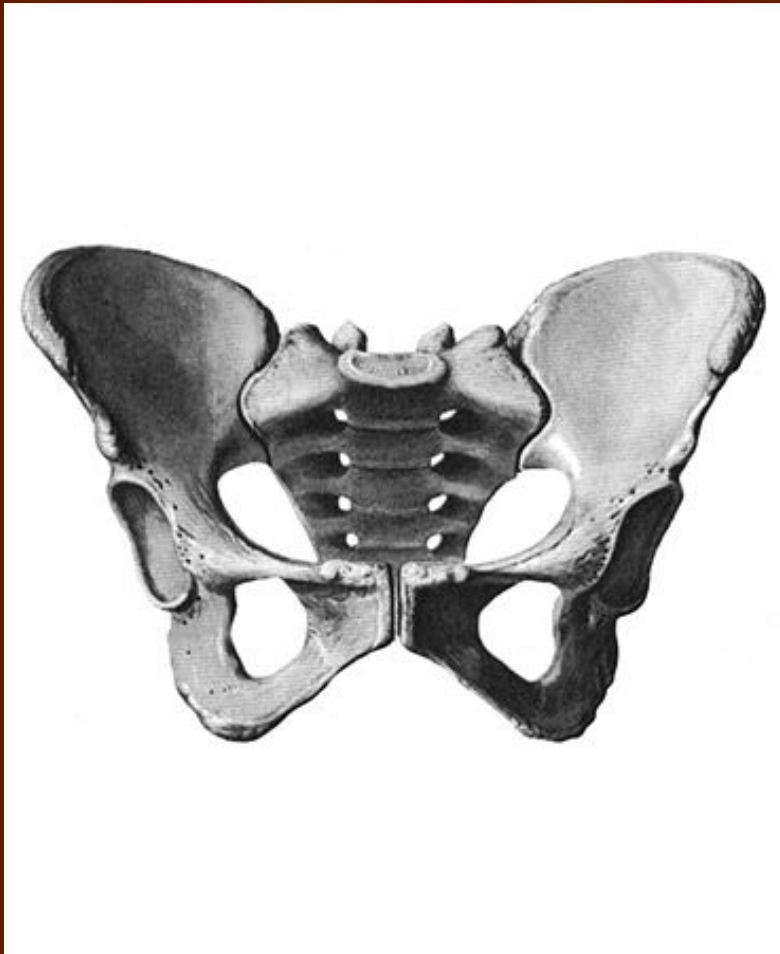

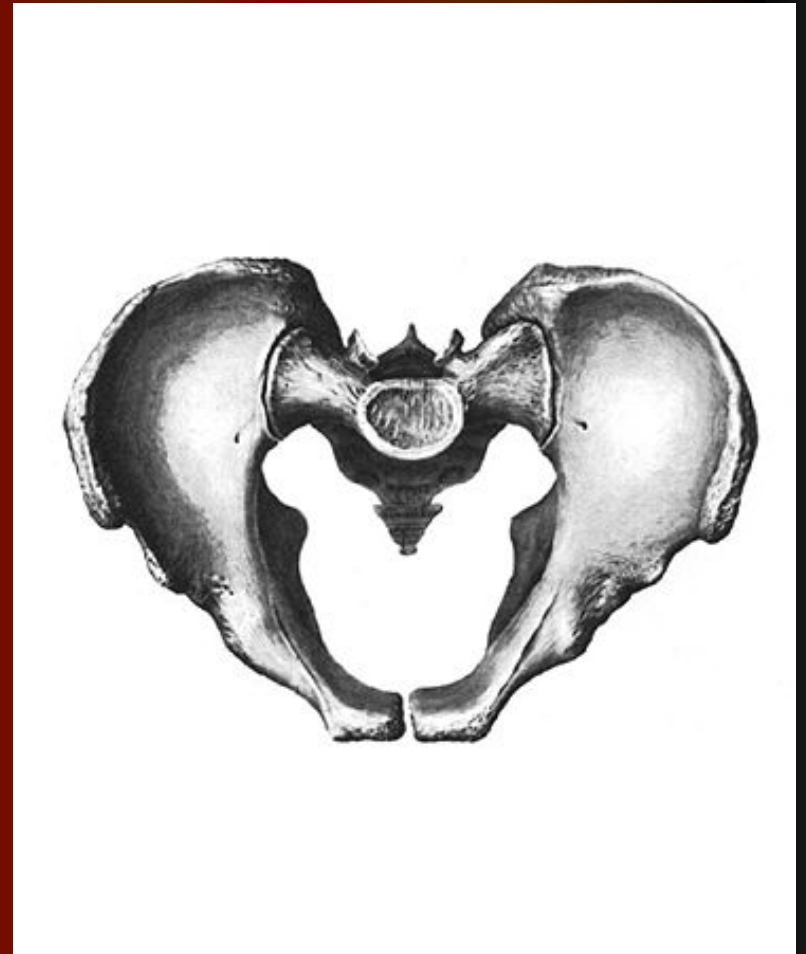

Артрология и синдесмология

Articulatio sacroiliaca

Сочленяются ушковидные поверхности крестца и тазовой кости



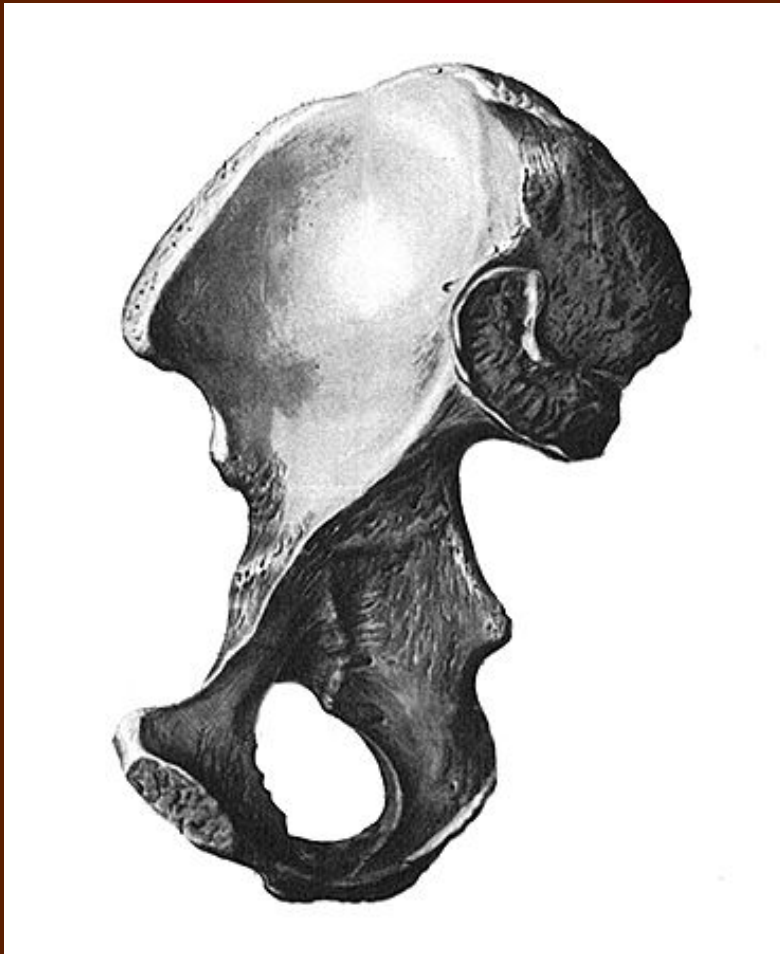

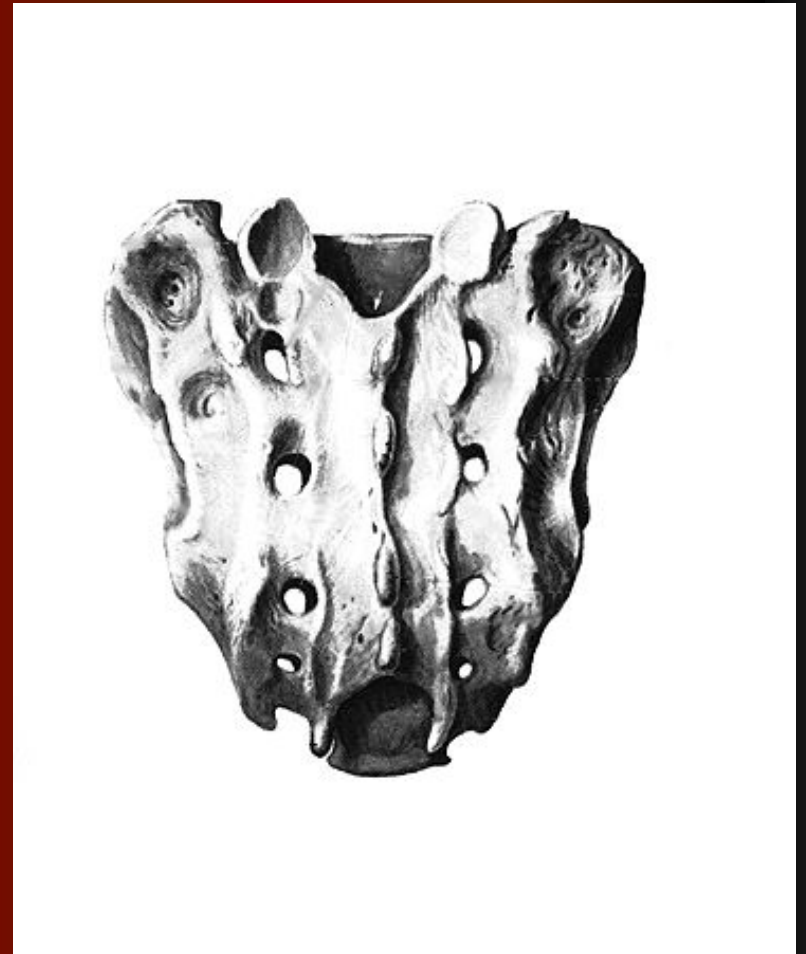

Артрология и синдесмология Articulatio sacroiliaca



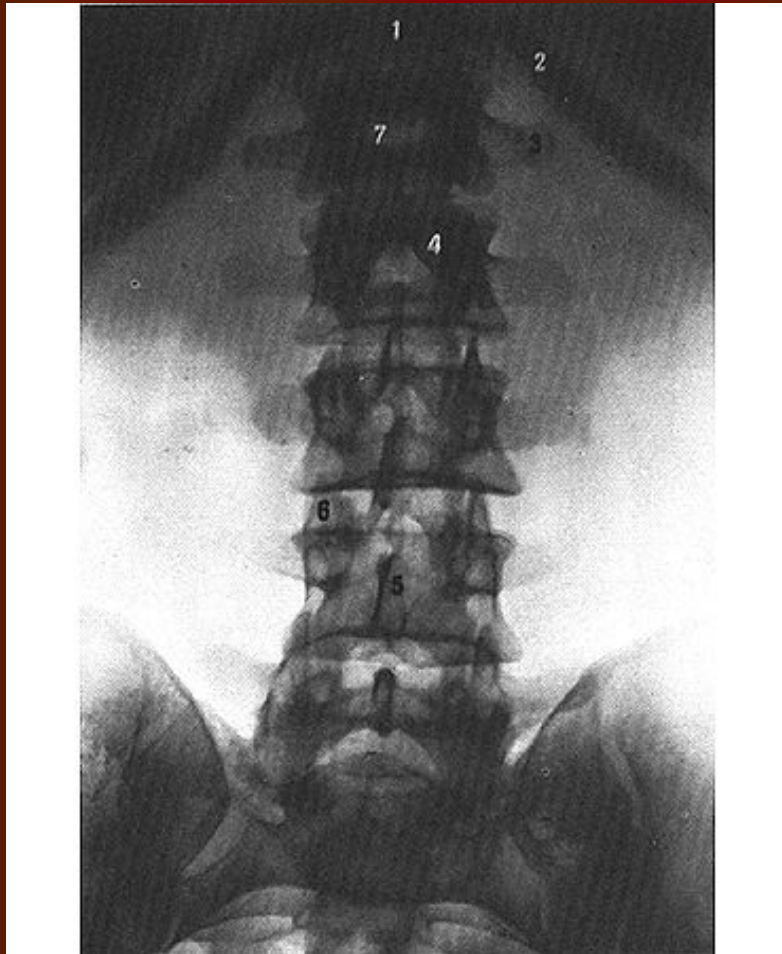

- По форме плоский, art.plana
- По функции «многоосный», но малоподвижный, тугой сустав, amphyartrosis
- Построению простой, комбинированный

Артрология и синдесмология Articulatio sacroiliaca

Связки: *ligg.sacroiliaca ventralia*, *ligg.sacroiliaca interossea*,
ligg.sacroiliaca dorsalia

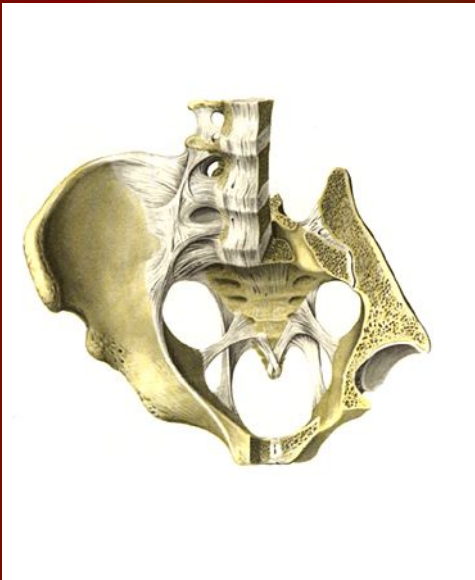

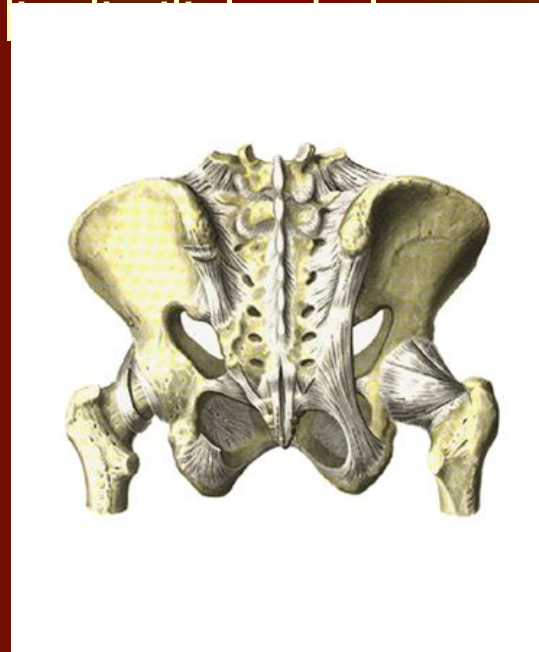

Артрология и синдесмология Symphysis pubica



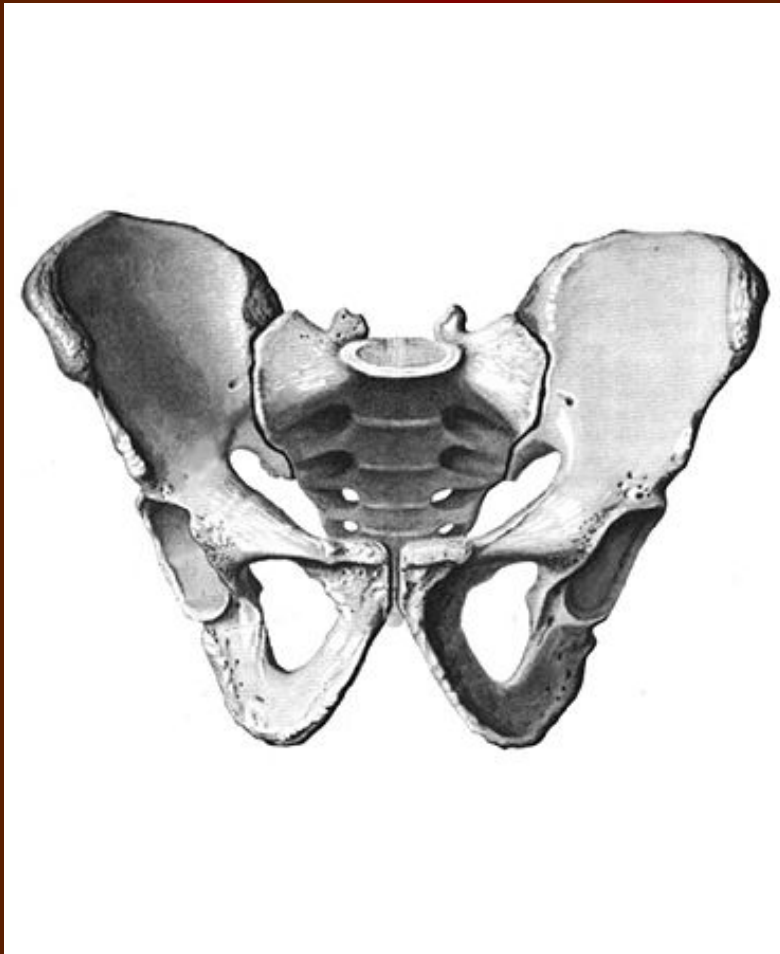

- Hemyartrosis
- ✉ discus interpubicus
- ✉ lig.pubicum superius
- ✉ lig.arcuatum pubis

Артрология и синдесмология
Ligg.sacrotuberale et sacrospinale, membrana obturatoria

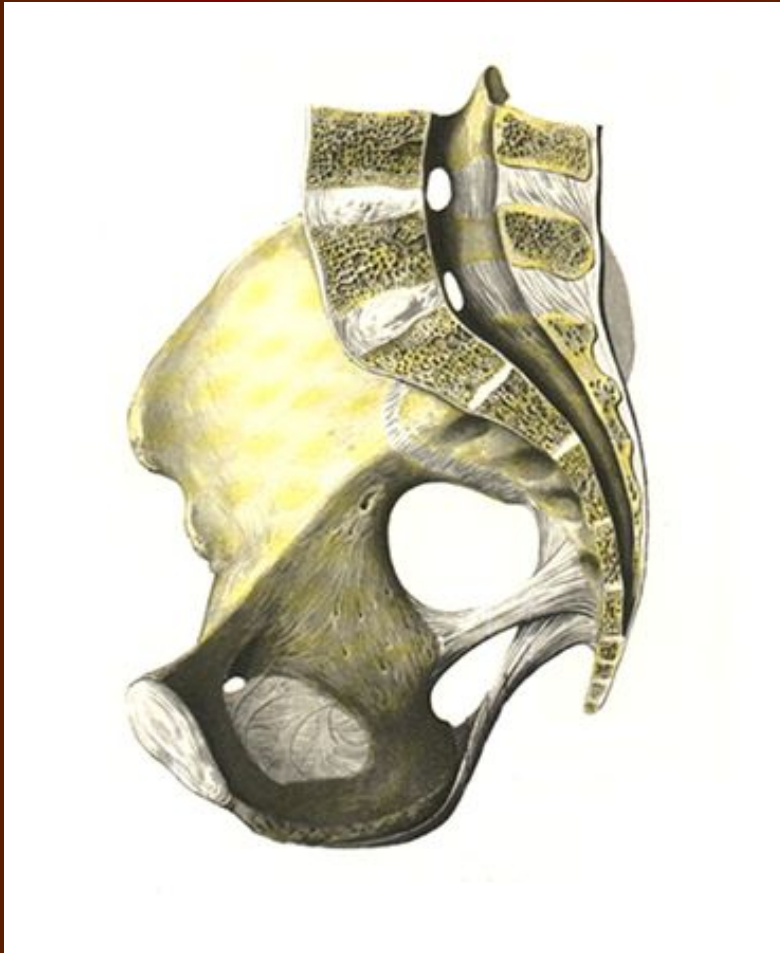

- Synartrosis
- Syndesmosis
- Ligamenta
- membrana

Артродология и синдесмология

Таз, pelvis, в целом

Размеры таза



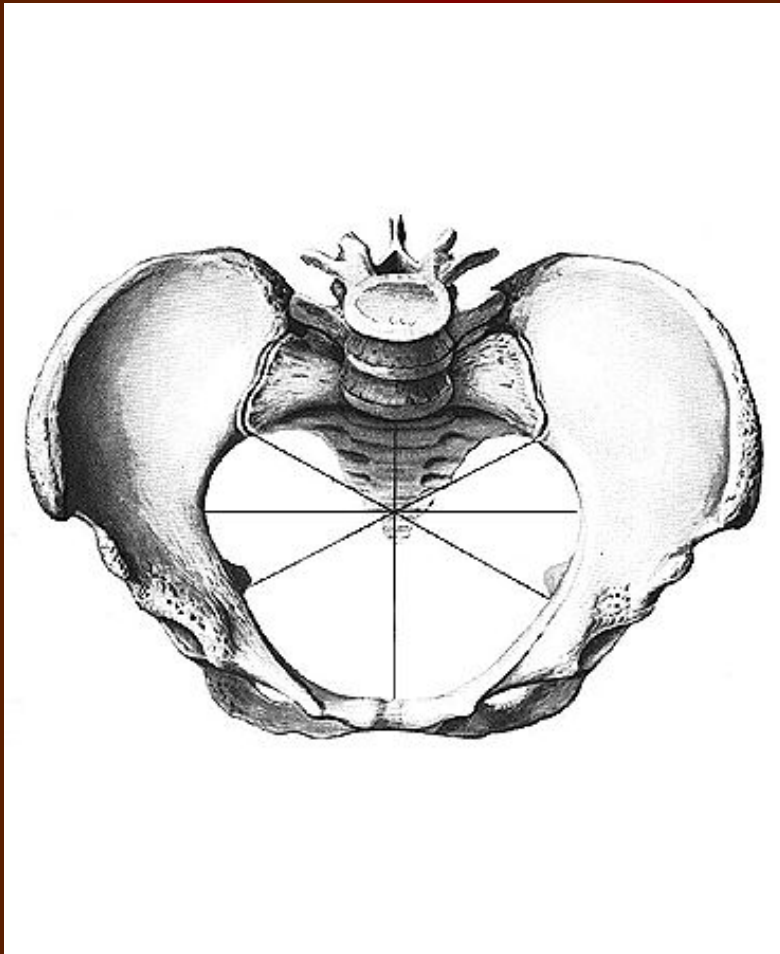

- Пограничная линия, linea terminalis (promontorium, linea arcuata, pecten, symphysis pubica) отделяет верхний (большой) таз от нижнего (малого)
- **Размеры входа в малый таз**
 - Conjugata vera – 11 см
 - Diametr transversa -13 см
 - Diametr obliqua – 12 см
- **Размеры выхода из малого таза**
 - Прямой размер – 9-11 см
 - Поперечный размер – 11 см
- **Размеры большого таза:**
 - Distantia spinarum - 25-27 см
 - Distantia cristarum – 28-30 см

Артрология и синдесмология
Линии размеров женского таза (сагиттальный распил)



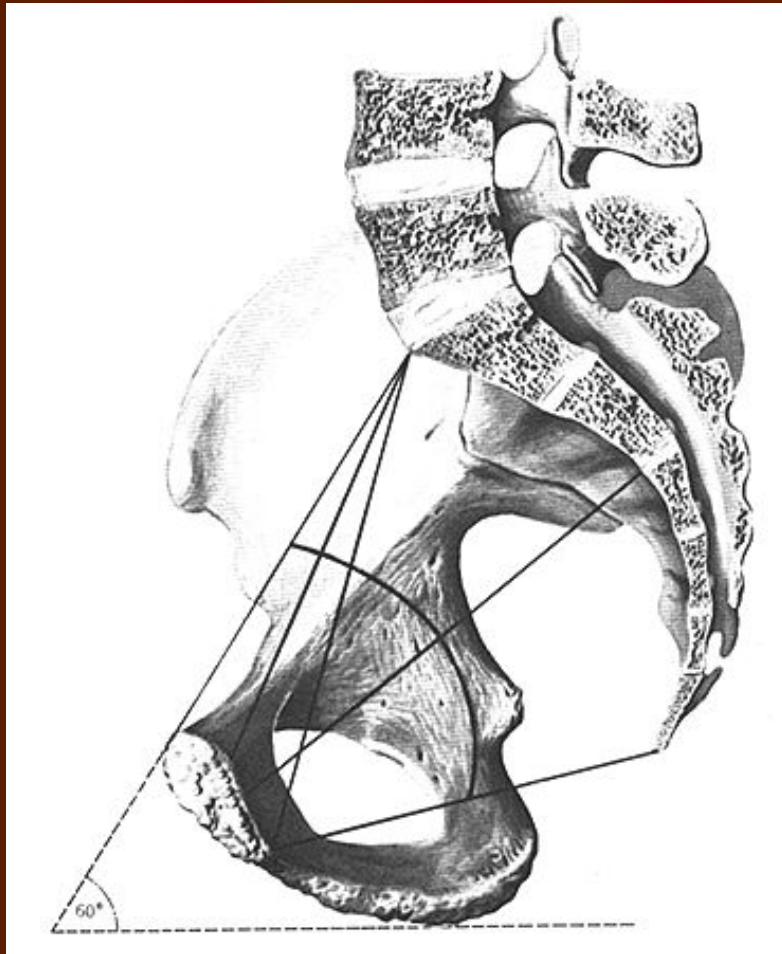

- Анатомическая конъюгата
- Истинная конъюгата
- Диагональная конъюгата
- Прямой размер выхода из малого таза

Артрология и синдесмология



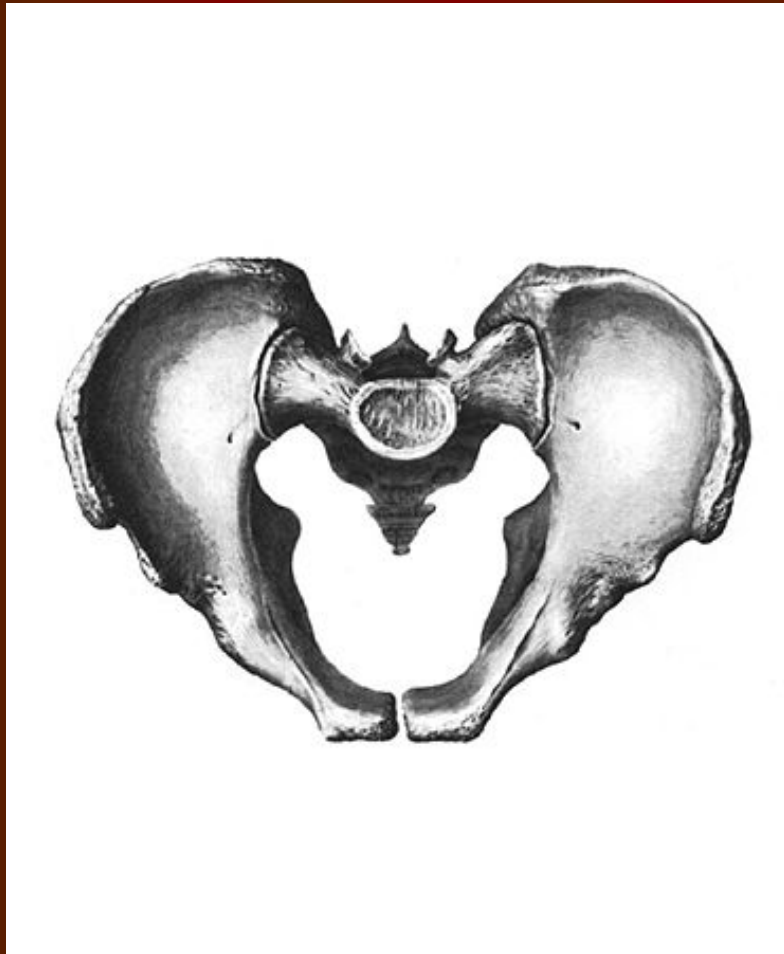

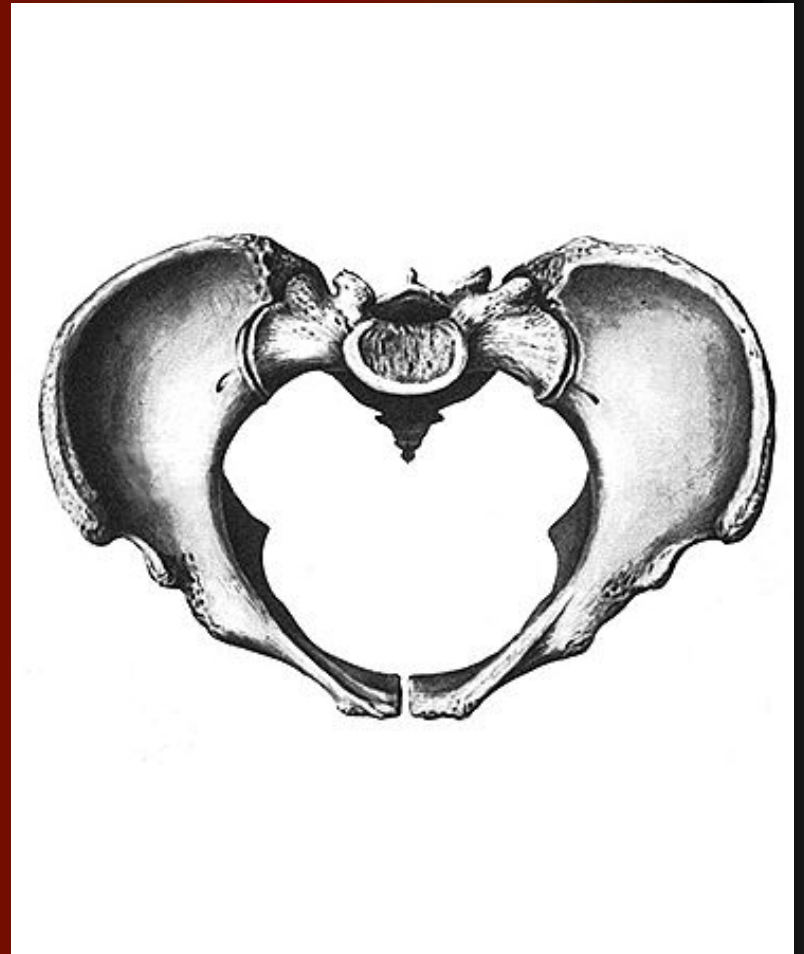

Артрология и синдесмология Articulatio coxae



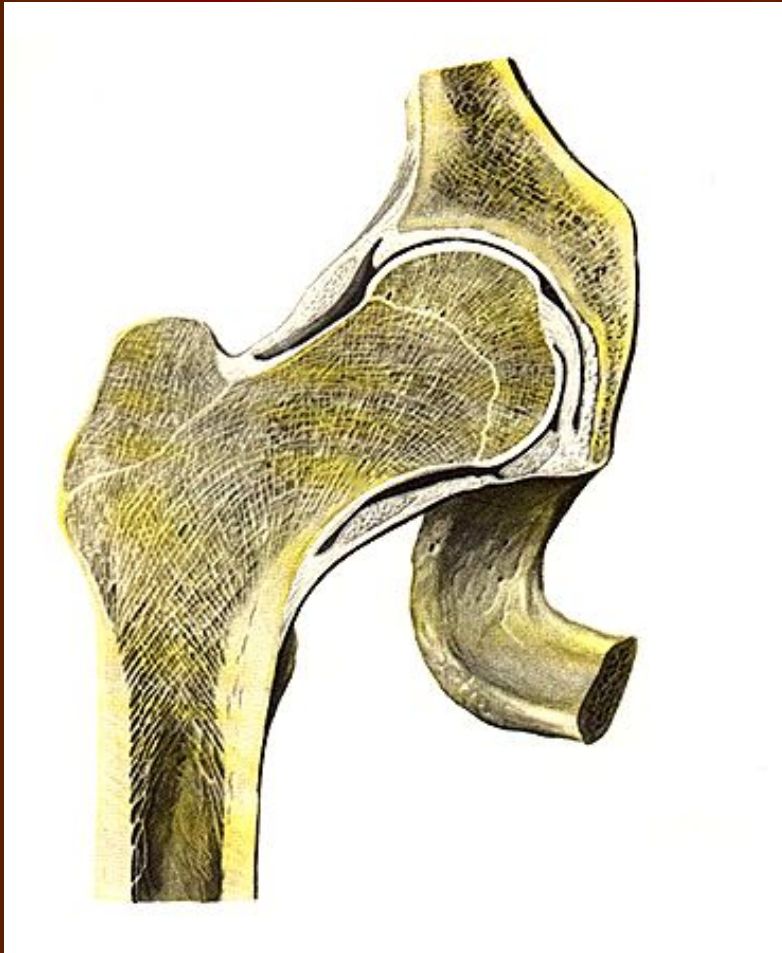

- Сочленяются головка бедра и полулунная поверхность вертлужной впадины
- По форме чашеобразный, art.cotylica
- По функции многоосный: вокруг фронтальной оси – flexio-extensio, вокруг сагиттальной оси – abductio-adductio, вокруг вертикальной оси – rotatio, возможно – circumductio
- По строению простой, art.simplex

Артрология и синдесмология

Особенности сустава



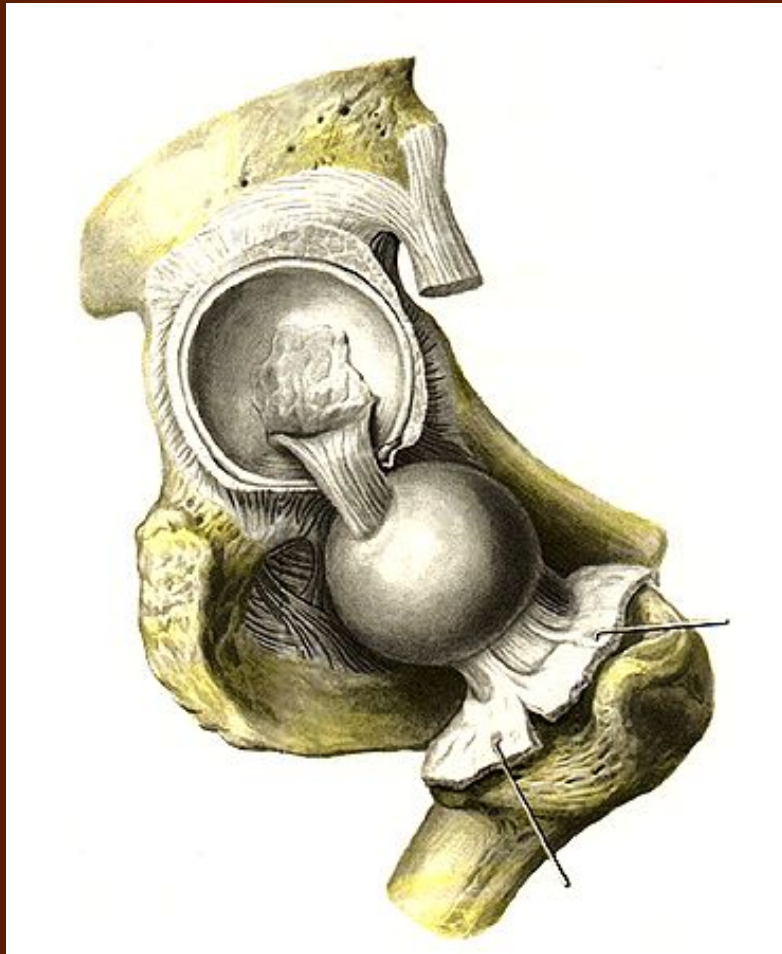

- Lig.capitis femoris
- Labrum acetabulare
- Lig.transversum acetabuli
- Corpus adiposus

Артрология и синдесмология

Связки тазобедренного сустава



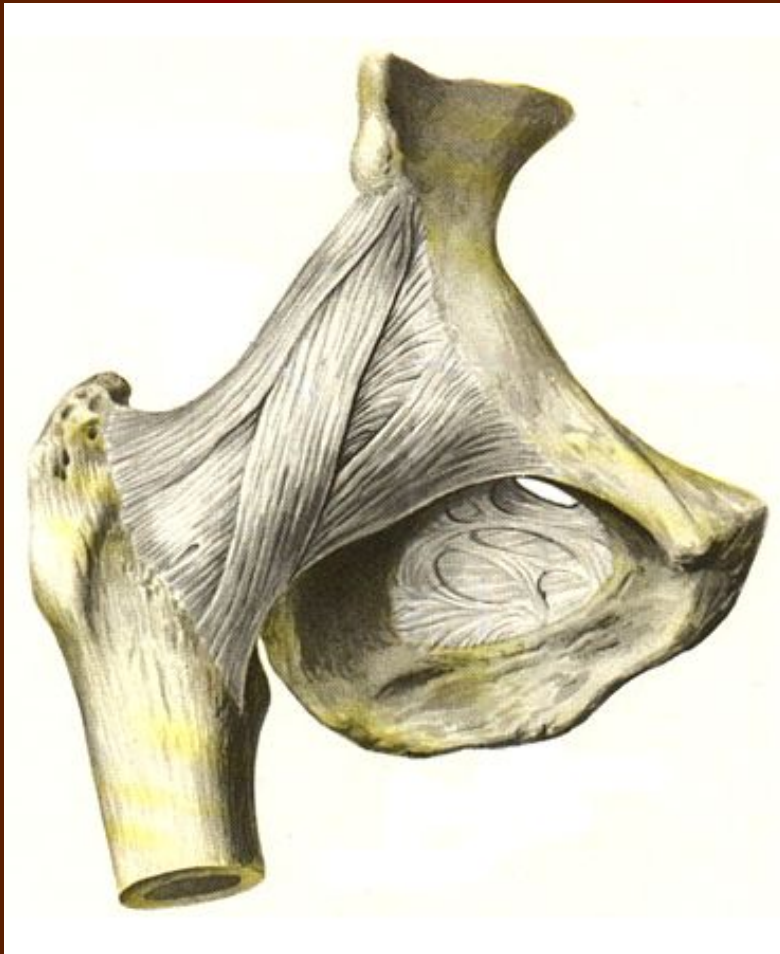

- Lig.iliofemorale
- Lig.pubofemorale
- Lig.ischiofemorale

Артрология и синдесмология Articulatio genus



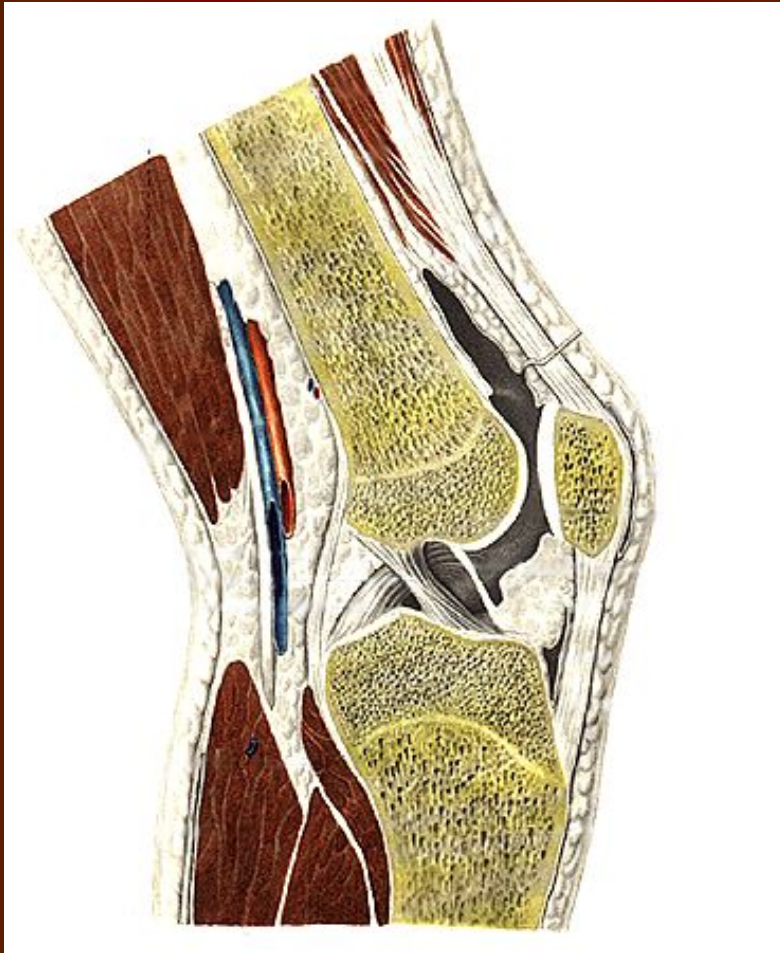

- Сочленяются мыщелки бедренной с мыщелками большой берцовой костей и надколенник
- По форме вращательно-блоковидный, art.trocho-ginglymus, (мышцелковый), bicondylaris
- По функции двуосный вокруг фронтальной оси – flexio-extensio, вокруг продольной оси в положении сгибания - rotatio

Артрология и синдесмология По строению



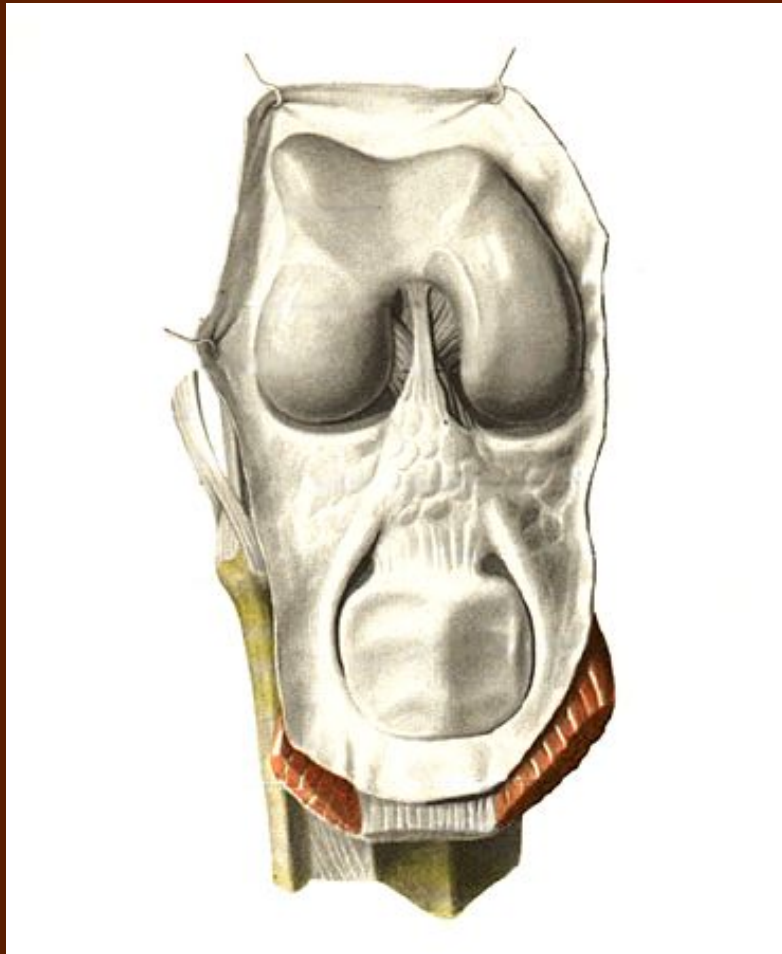

- Сложный,
art.composita
- Комплексный,
art.complexa

Артрология и синдесмология

Особенности коленного сустава



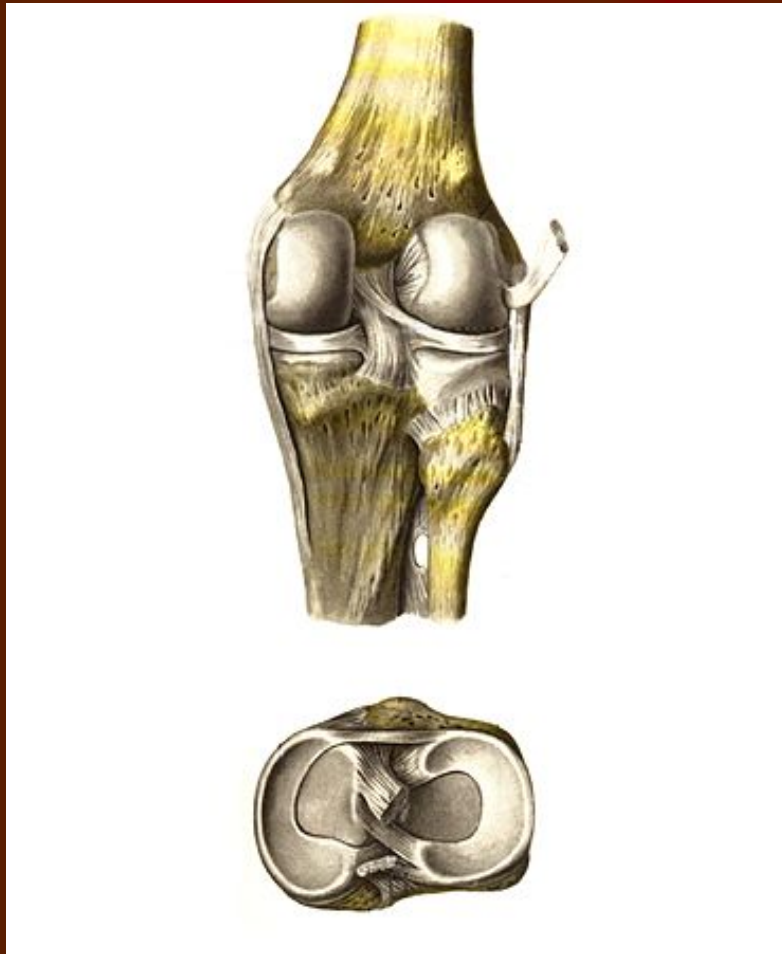

- Menisci med. et lat.
- Ligg. cruciatum ant. et post.
- Plicae alares
- Plica synovialis infrapatellares
- Bursa suprapatellaris
- Bursa infrapatellaris profunda
- Bursa subtendinea m. sartorii
- Bursa subcutanea prepatellaris

Артрология и синдесмология

Связки коленного сустава



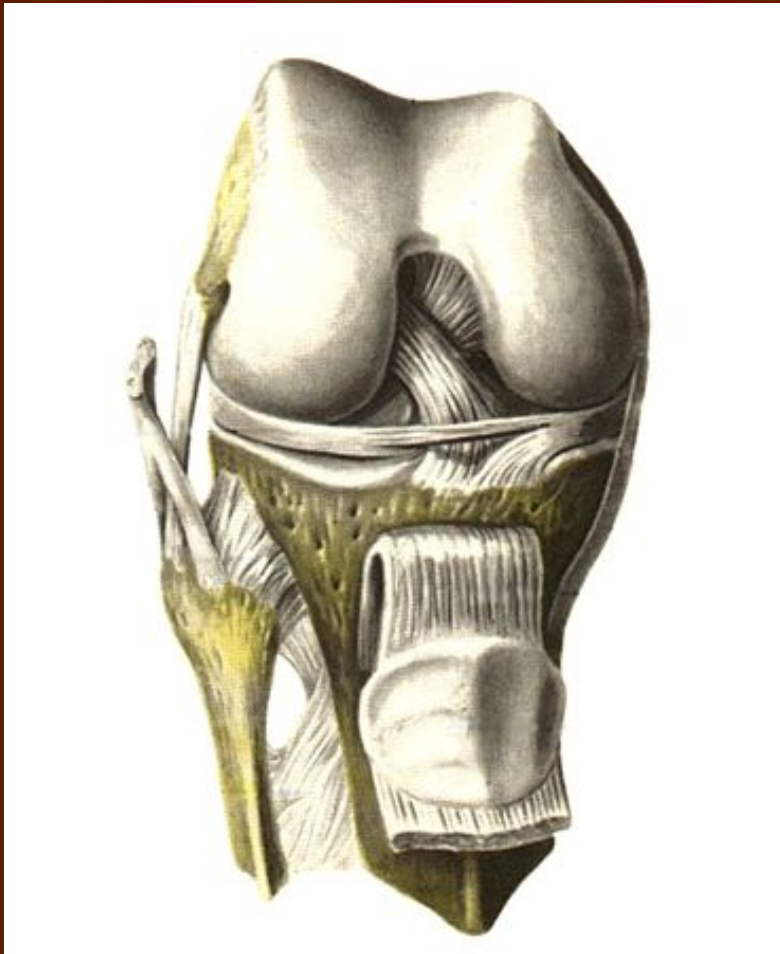

- Lig.collaterale fibulare
- Lig.collaterale tibiale
- Lig.popliteum obliquum
- Lig.popliteum arcuatum
- Lig.patellae

Форма нижних конечностей



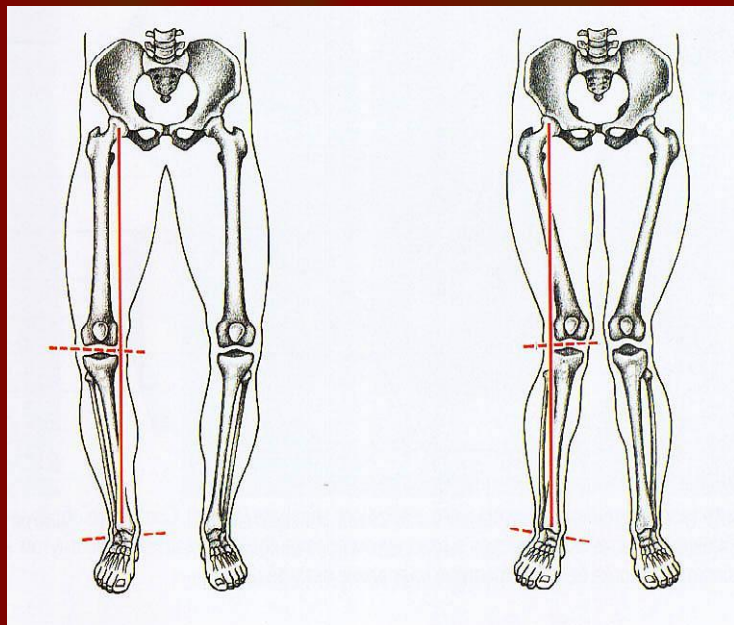

Артрология и синдесмология Соединение костей голени



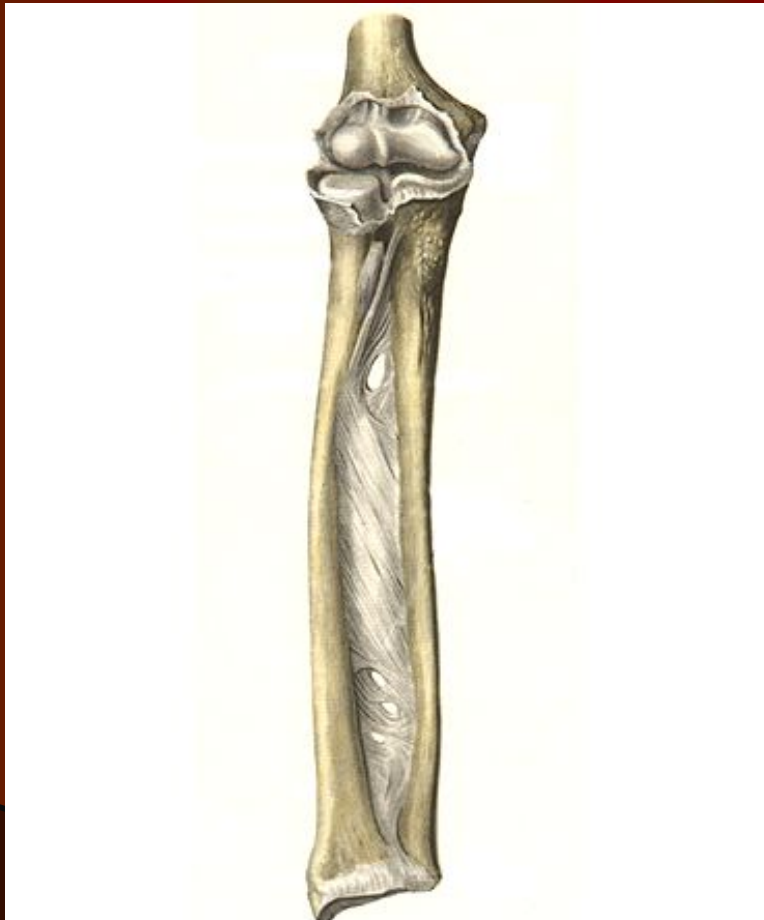

- Межберцовый сустав, art.tibiofibularis (плоский, малоподвижный)
- Межкостная мембрана голени, membrana interossea cruris (синартроз, синдесмоз)
- Межберцовый синдесмоз, syndesmosis tibiofibularis (синартроз, синдесмоз)

Артрология и синдесмология *Articulatio talocruralis*



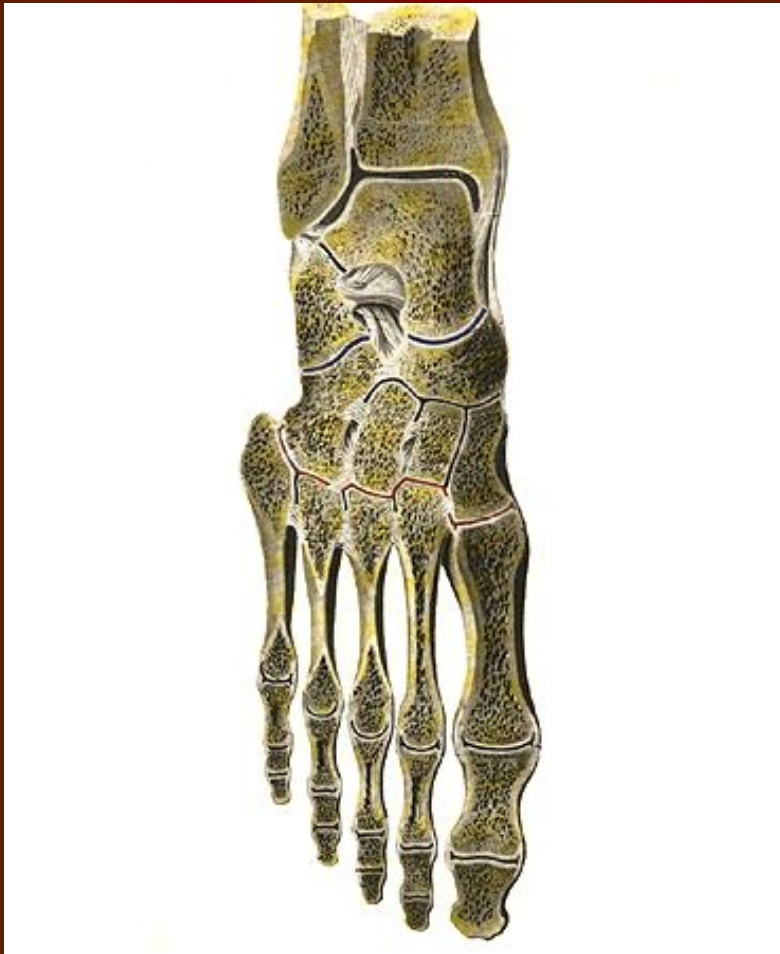

- Сочленяются блок таранной кости, нижняя суставная поверхность большой берцовой кости, и суставные поверхности медиальной и латеральной лодыжек
- По форме сустав блоковидный, *ginglymus*
- По функции одноосный
- Вокруг фронтальной оси – *flexio-extensio*, но в положении сгибания, когда узкая часть блока входит между лодыжками и расслабляются связки, возможны боковые движения

Артрология и синдесмология Articulatio talocruralis



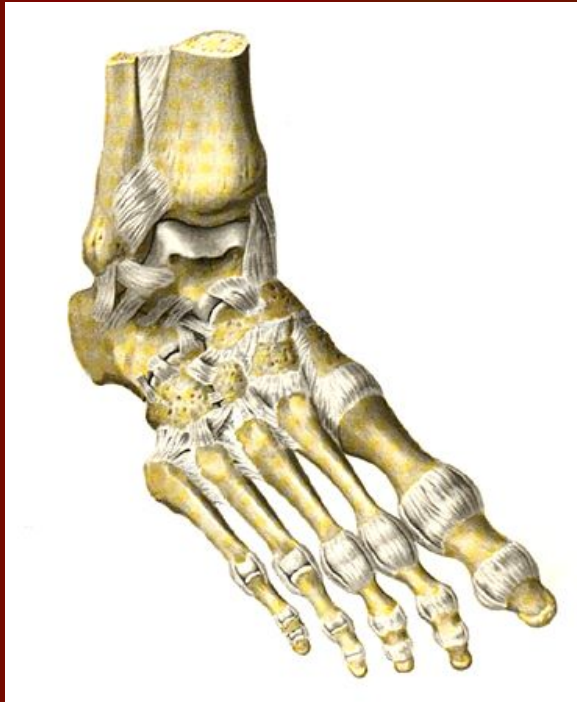

- По строению сустав сложный, art.composita
- Связки:
 - ✚ lig.mediale (deltoideum):
 - ✚ pars tibionavicularis,
 - ✚ pars tibiocalcanea,
 - ✚ partes tibiotalares ant. et post.
 - ✚ Латерально расположено три связки: ligg.talofibulares ant. et post., lig.calcaneofibulare

Артрология и синдесмология Articulatio subtalaris (подтаранный сустав)



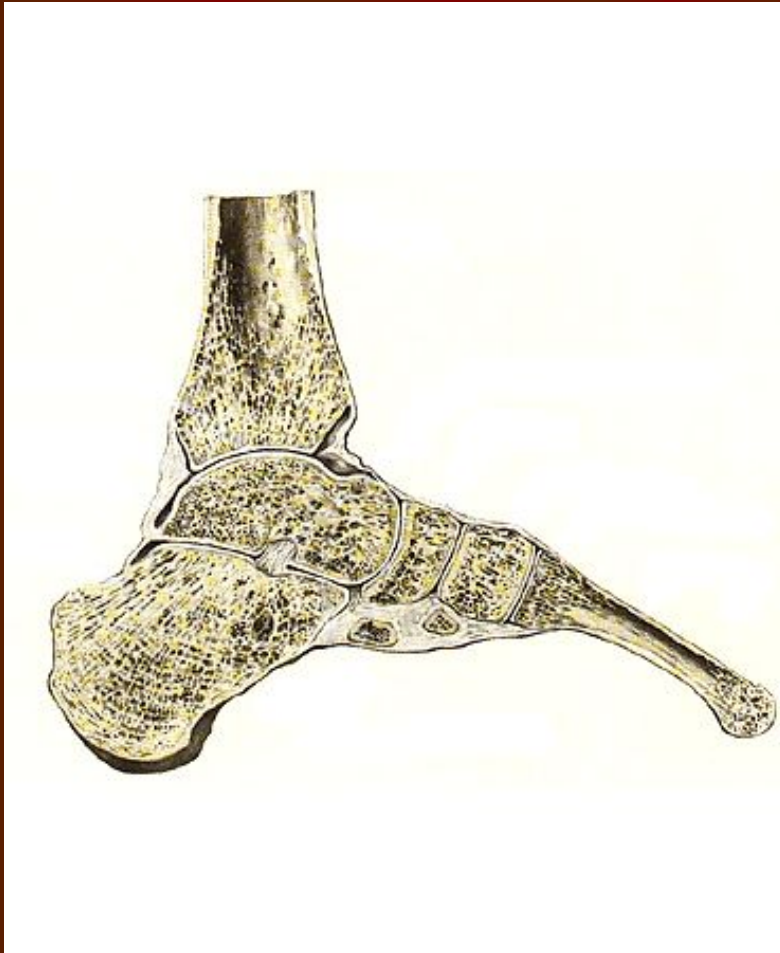

- Сочленяются задние суставные поверхности таранной и пяточной костей
- Сустав плотно укреплен и возможны лишь незначительные движения вокруг сагиттальной оси

Артрология и синдесмология

Articulatio talocalcaneonavicularis (таранно-пяточно-ладьевидный)



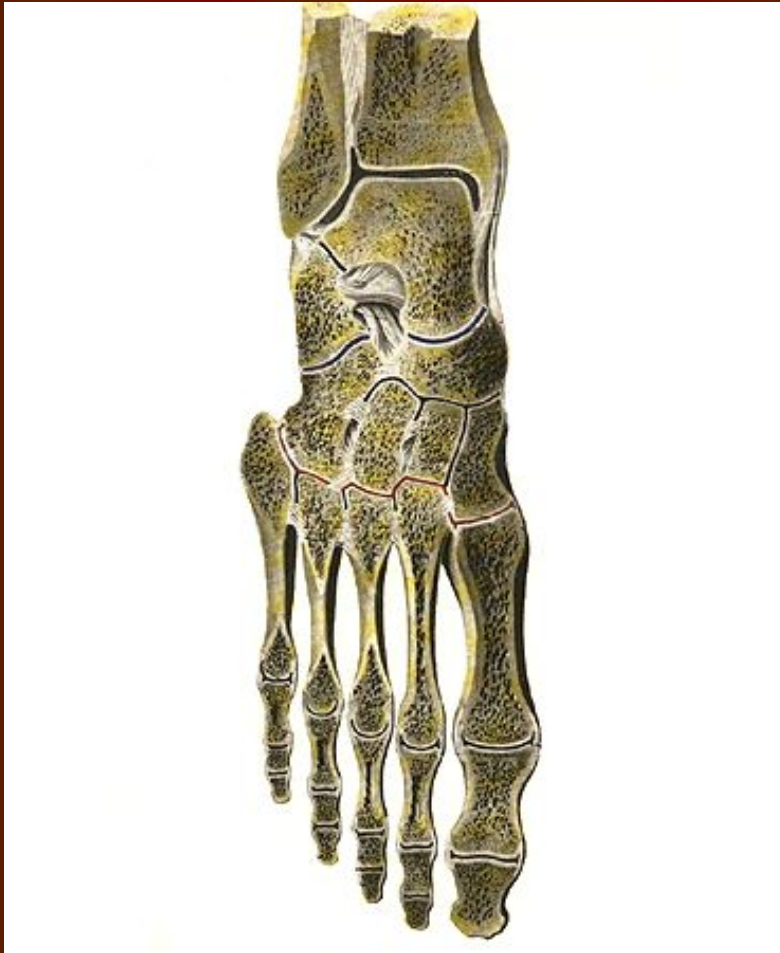

- Сочленяются головка таранной кости, ладьевидная и пяточная кости
- Lig.talocalcaneum interosseum выполняет пазуху предплюсны
- Lig.calcaneonaviculare plantare
- Lig.talonaviculare
- Комбинирован с подтаранным суставом

Артрология и синдесмология Articulatio calcaneocuboidea (пяточно-кубовидный)



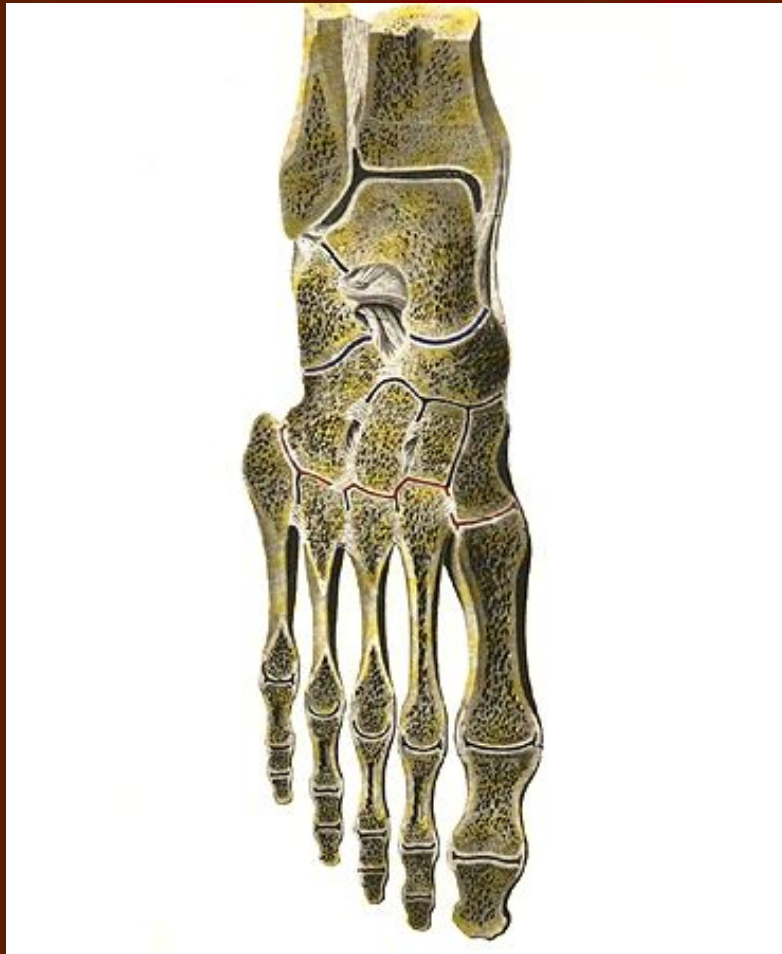

- Сочленяются пяточная и кубовидная кости
- Связки:
lig.calcaneocuboideum
plantare, lig.plantare
longum

Артрология и синдесмология
Articulatio tarsi transversa
(поперечный сустав предплюсны, шопаров сустав)



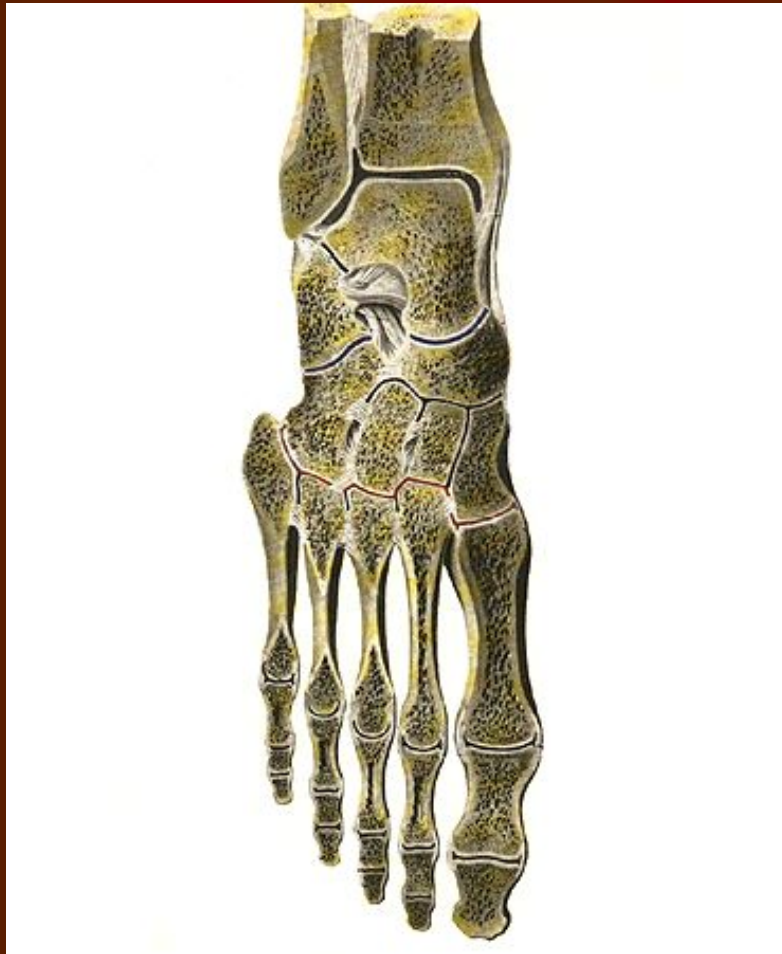

- Образован:
art.calcaneocuboidea
et art.talonavicularis
- *Lig.bifurcatum* – ключ шопарова сустава, СОСТОИТ ИЗ
lig.calcaneonaviculare
et
lig.calcaneocuboidea

Артрология и синдесмология *Articulatio cuneonavicularis* (клино-ладьевидный)



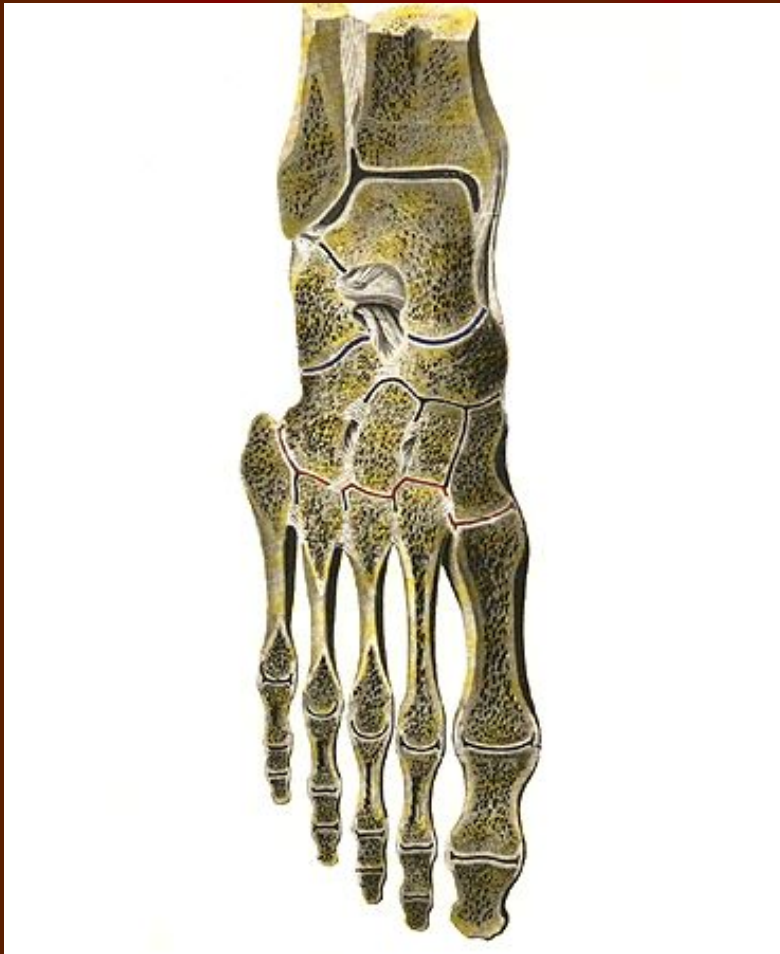

- Сочленяются ладьевидная кость с тремя клиновидными
- Сустав по форме плоский малоподвижный
- По строению сложный
- Связки: *lig.cuneonavicularia plantaria et dorsalia*, *ligg.intercuneiformia interossea*, *ligg.intercuneiformia dorsalia et plantaria*

Артрология и синдесмология

Articulationes tarsometatarsea, articulationes intermetatarsea
(предплюснеплюсневый, лисфранков сустав; межплюсневые)



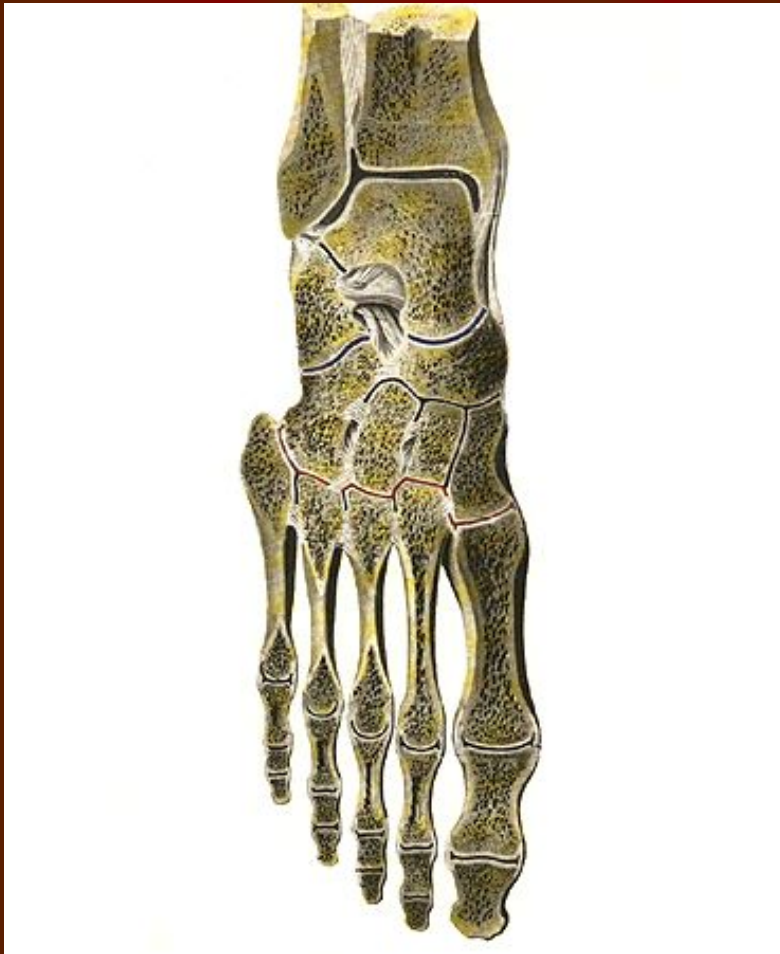

- Сочленяются кубовидная и клиновидные кости с основаниями костей плюсны
- По форме плоские малоподвижные суставы
- Связки: *ligg.tarsometatarsea dorsalia et plantaria*, *ligg.cuneometatarsea interossea* (медиальная из этих связок — ключ лисфранкова сустава)
- Плоские малоподвижные
- Связки: *ligg.metatarsea dorsalia et plantaria*, *ligg.metata*

Артрология и синдесмология Articulatio metatarsophalangeae (плюснефаланговые суставы)



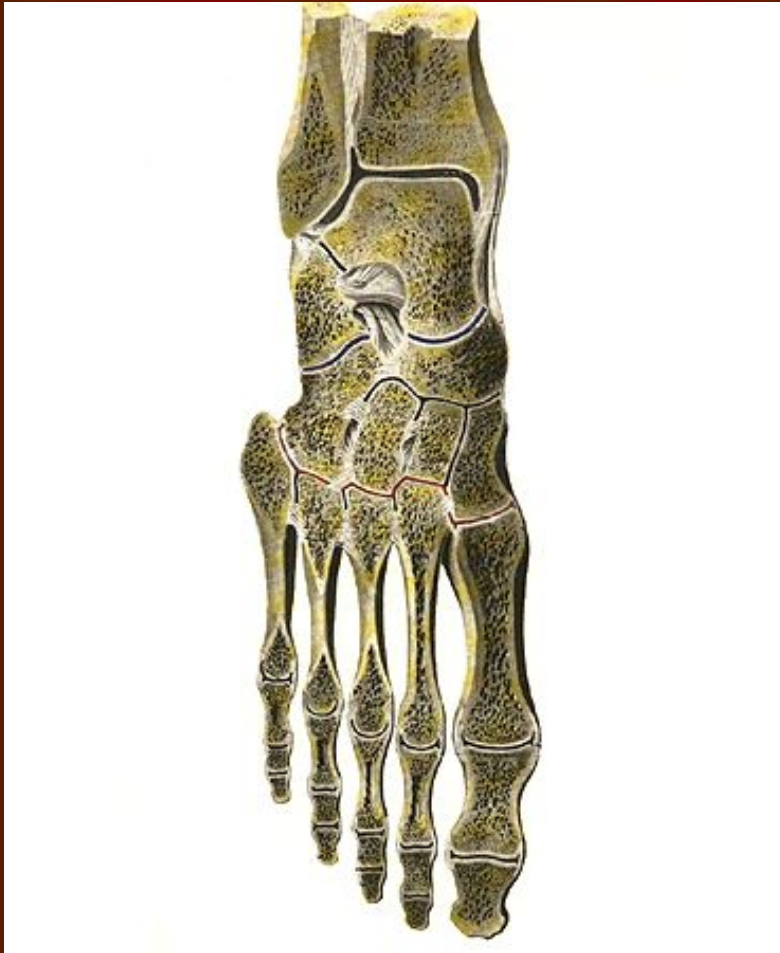

- Сочленяются головки плюсневых костей с основаниями проксимальных фаланг пальцев
- По форме суставы шаровидные, но по функции двуосные, т.к. третья степень свободы (rotatio) теряется из-за крепких коллатеральных связок и отсутствия мышц-вращателей
- Вокруг фронтальной оси – flexio-extensio, вокруг вертикальной оси - abductio-adductio
- Связки: ligg.collaterales

Артрология и синдесмология Articulationes interphalangeae (межфаланговые суставы)



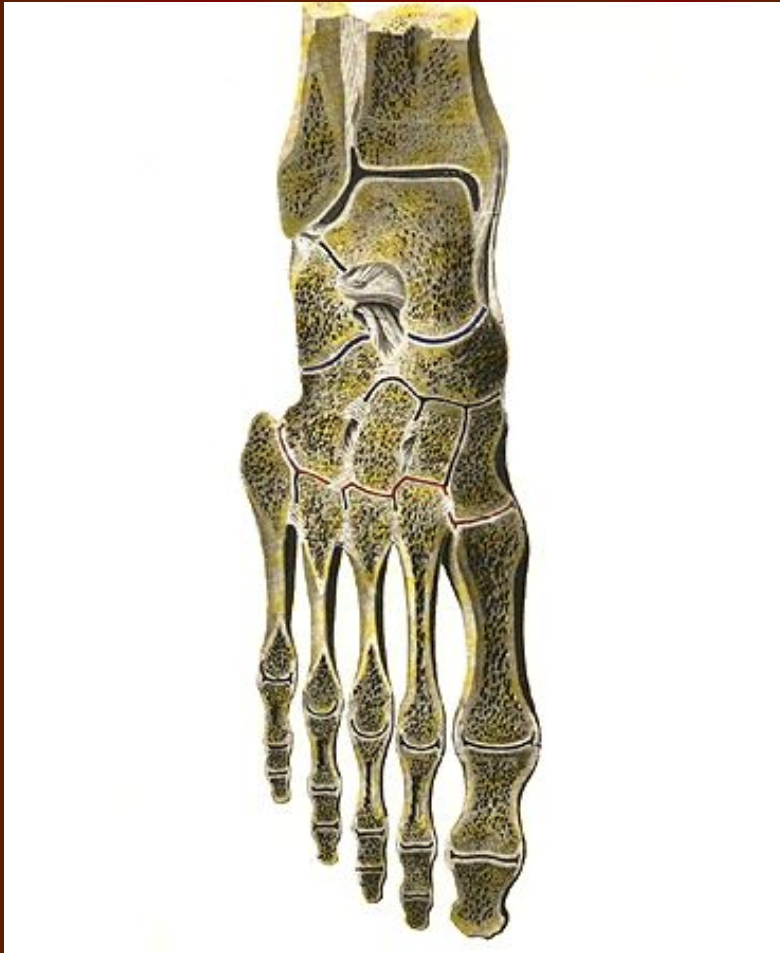

- Сочленяются головки (блоки) фаланг с основаниями фаланг пальцев
- По форме суставы типичные блоковидные, по функции одноосные
- Вокруг фронтальной оси – flexio-extensio
- Связки: *ligg.collaterales*

Артрология и синдесмология Стопа в целом



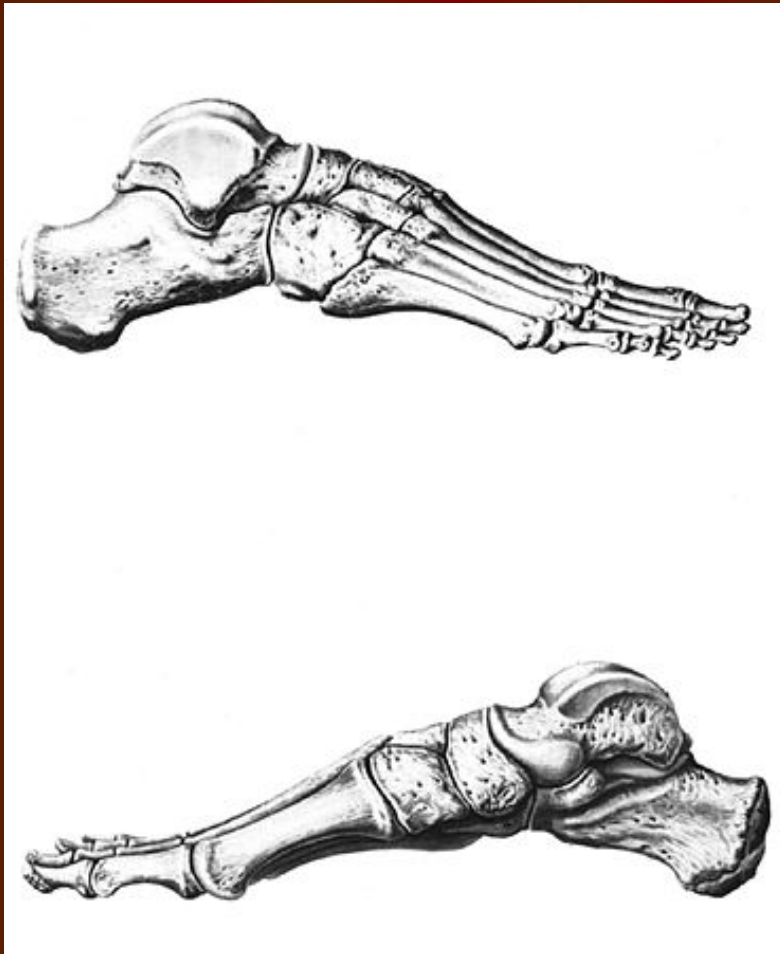

- Твердая основа стопы: десять костей стопы, соединенные между собой плоскими малоподвижными суставами (os naviculare, ossa cuneiformia medialis, intermedium, lateralis, os cuboideum, ossa metatarsalia I-V)

Артрология и синдесмология Своды стопы



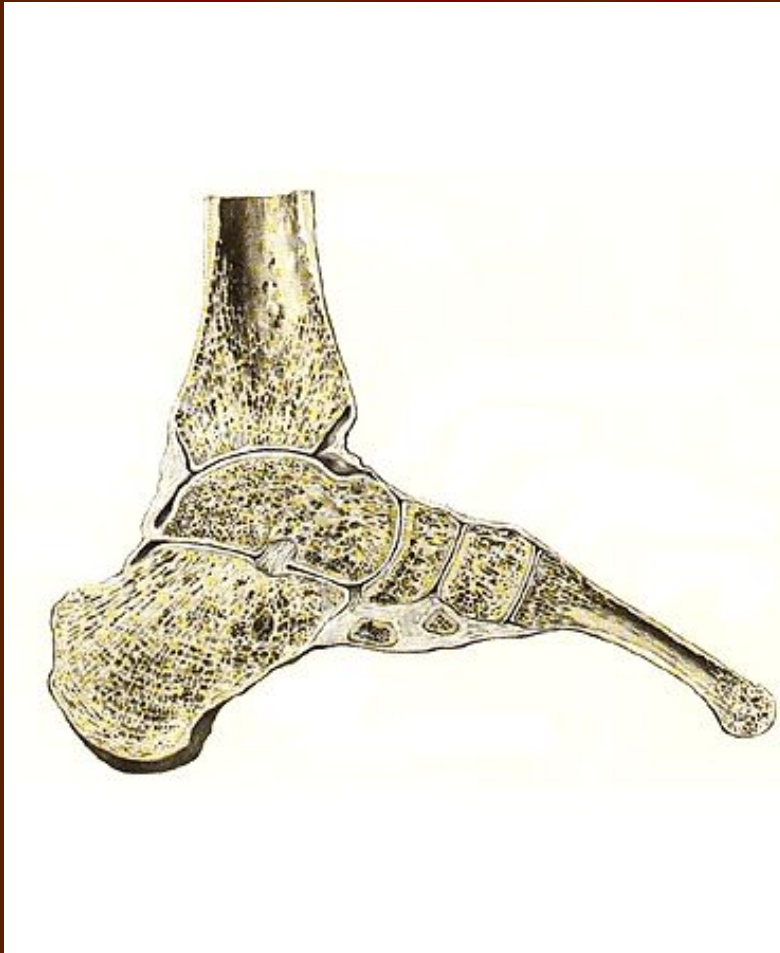

- Пять продольных сводов стопы:
- Одна точка опоры на пяточном бугре остальные – на головках плюсневых костей
- Один поперечный свод стопы проходит через основания плюсневых костей

Артродология и синдесмология Своды стопы

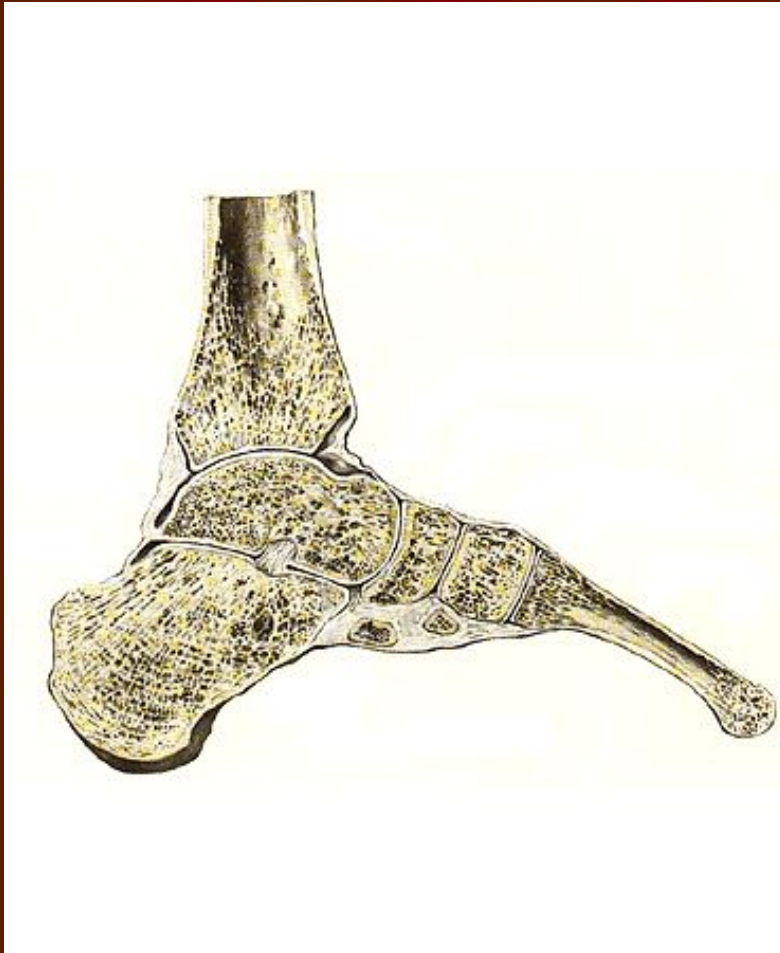

- Своды стопы удерживаются:
- пассивными затяжками: форма костей и плоские малоподвижные суставы, укрепленные прочными связками
- активными затяжками: мышцами

Артрология и синдесмология

Плоскостопие

- Плантограмма
плоская



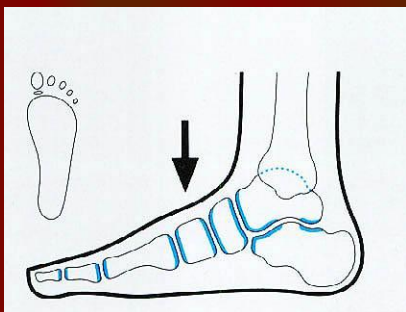

Артрология и синдесмология

Сводчатая стопа

- Плантограмма нормальная

