

# Женская половая система



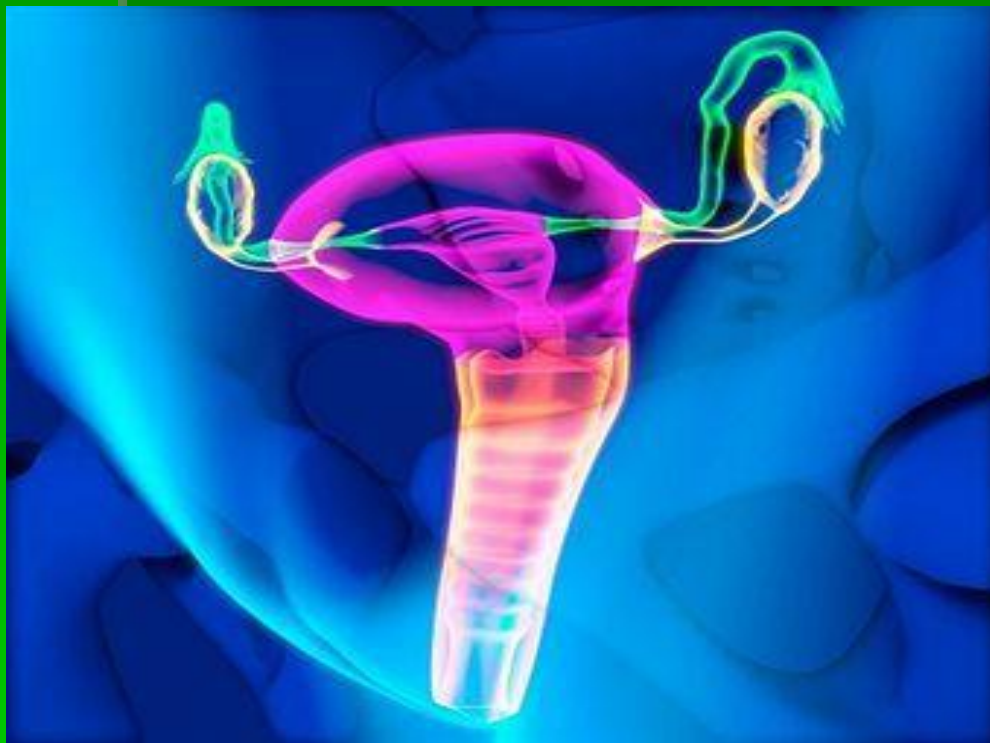

# Яичник



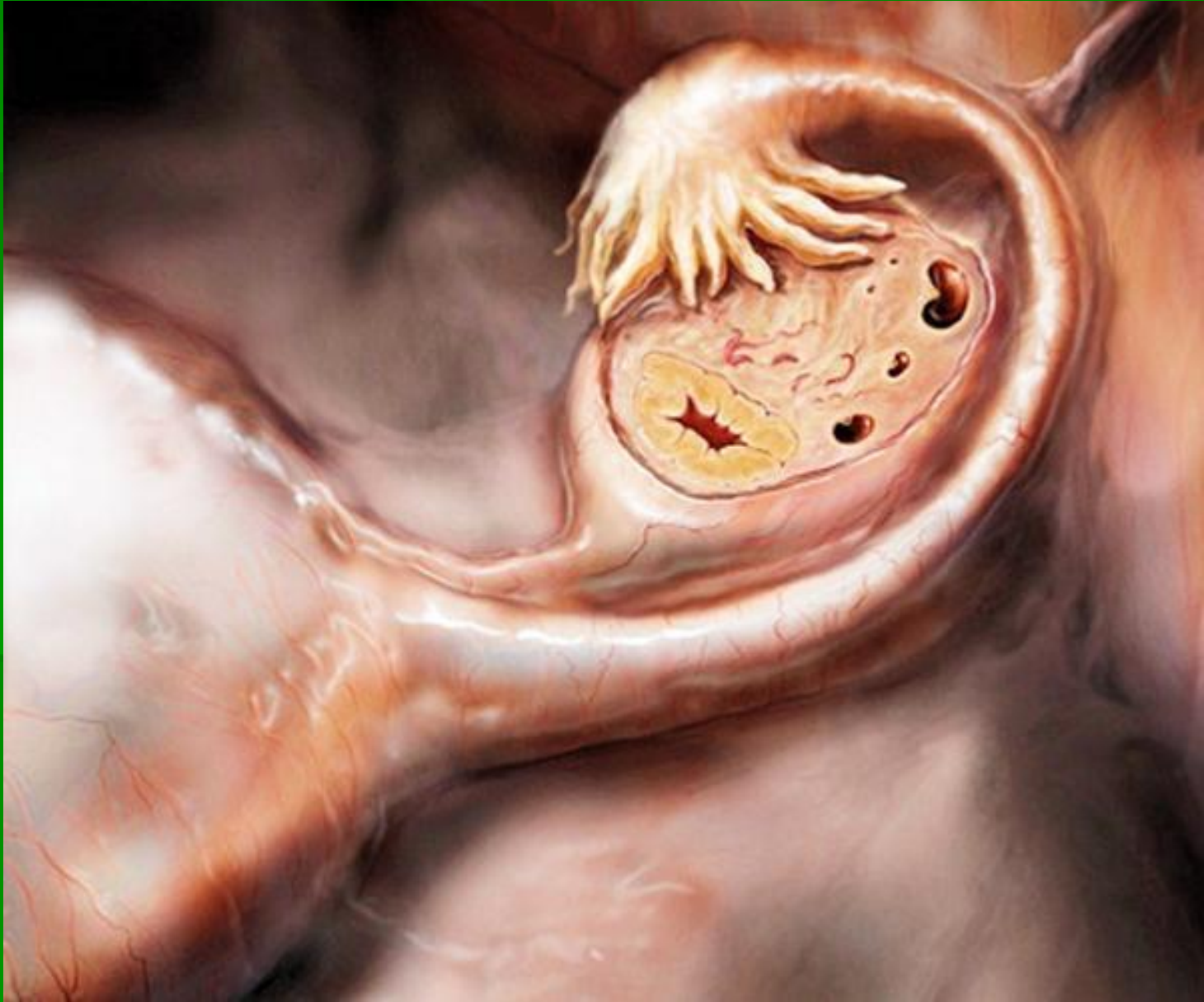

# Строение яичника



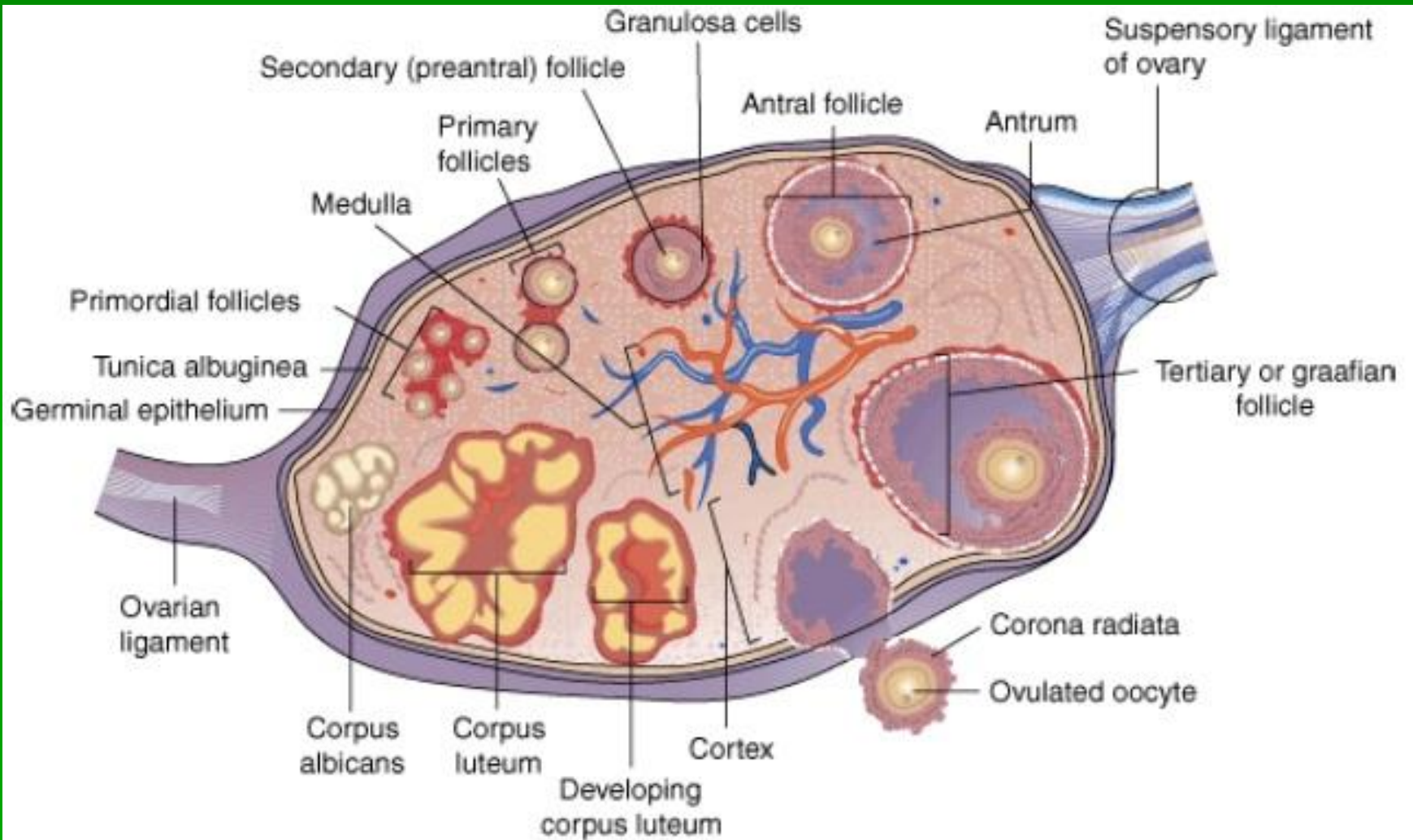

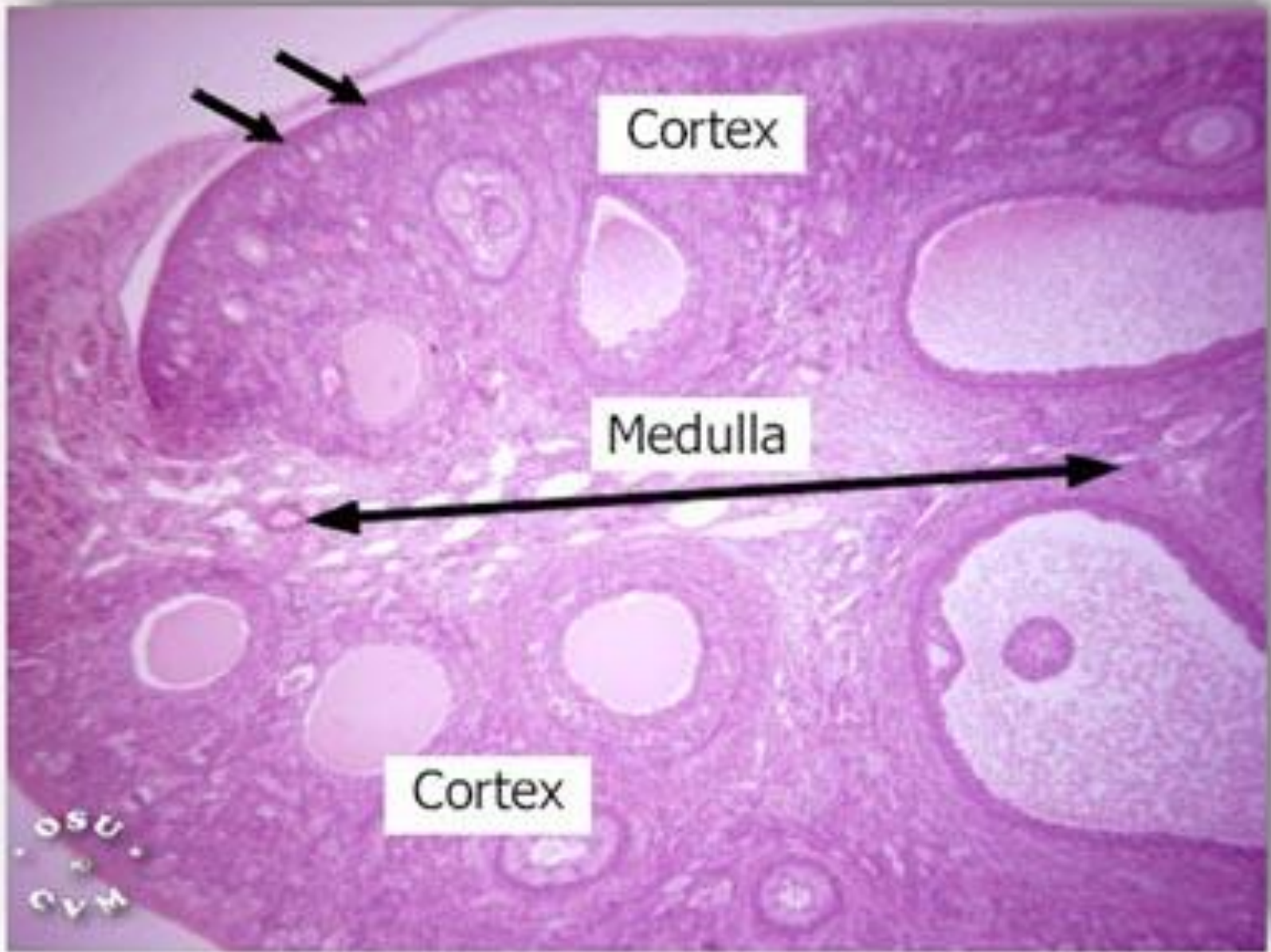

# Матка

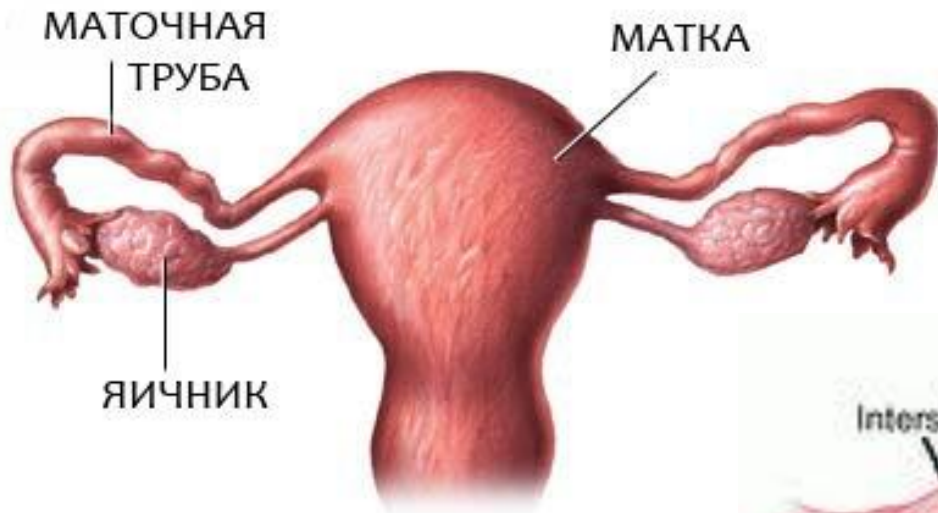

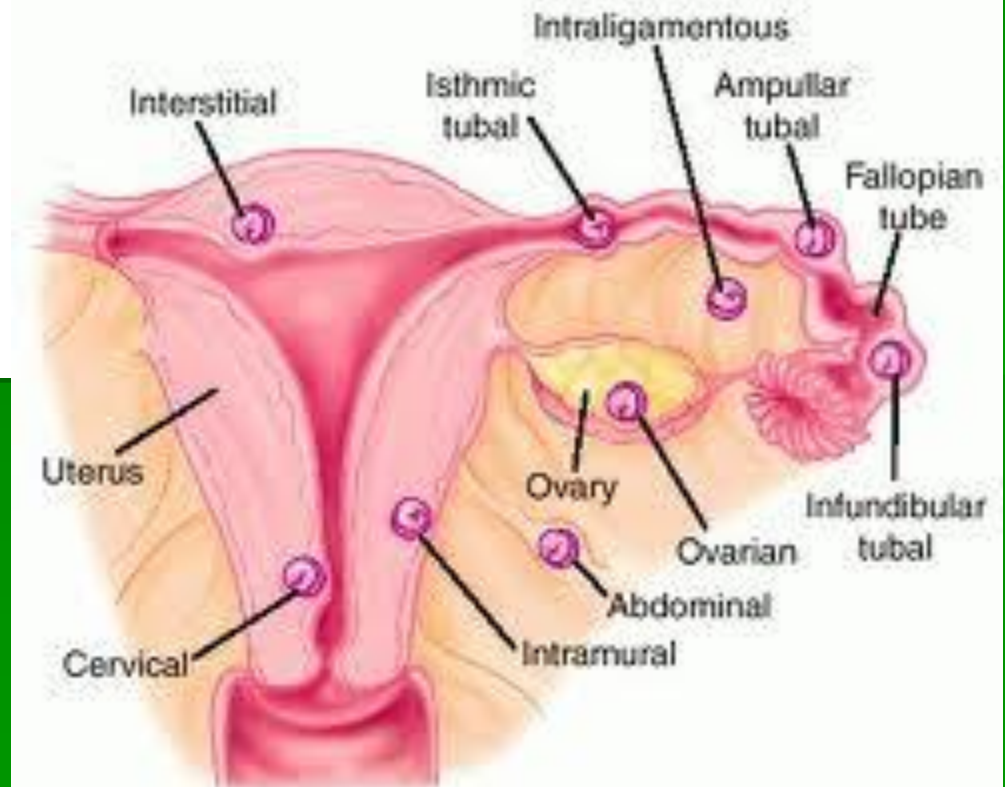

# Строение стенки матки





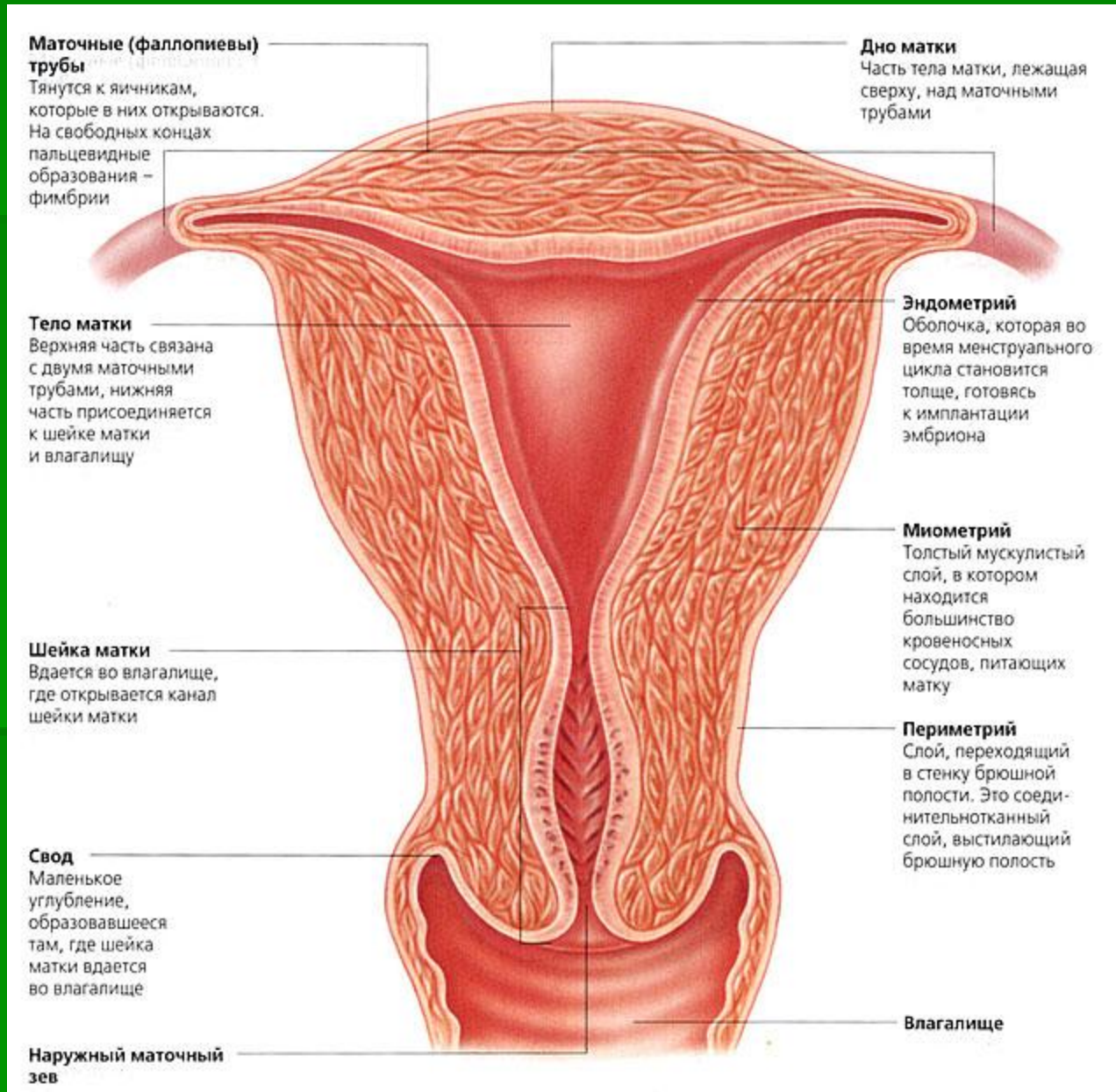

# Маточные трубы

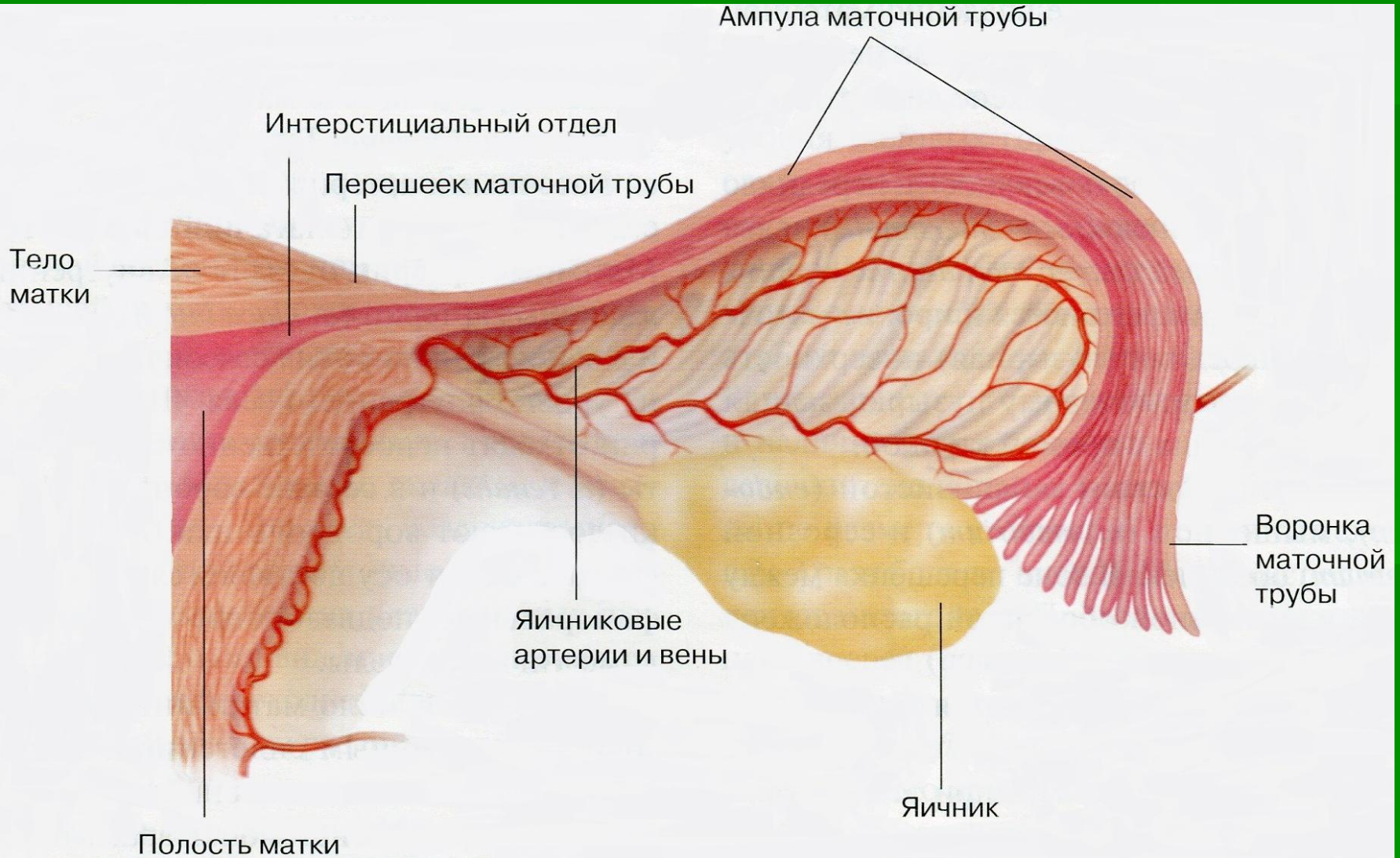

# Микроскопическое изображение просвета здоровой маточной трубы



# Влагалище





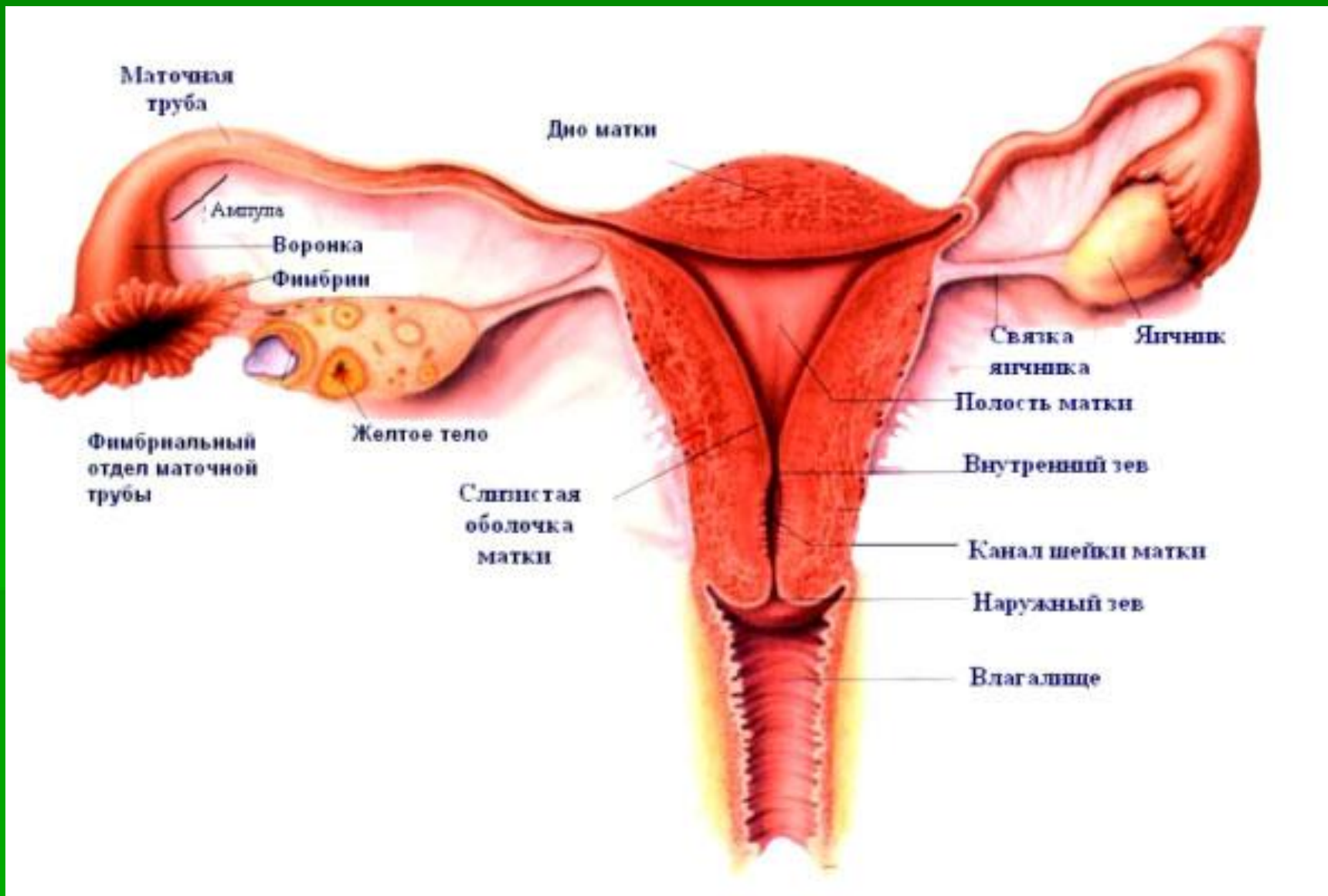

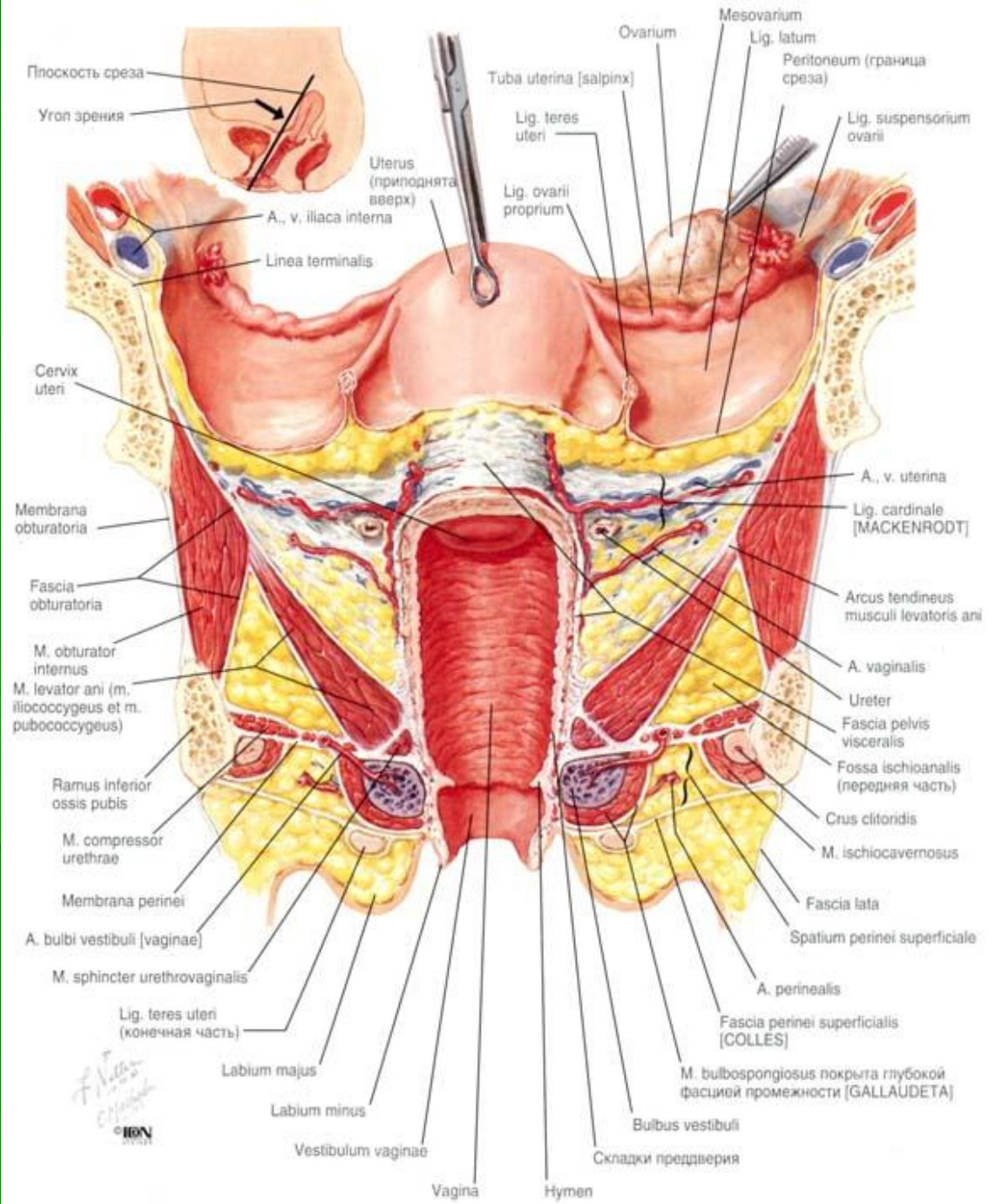

Мочевой пузырь, vesica urinaria, и женский мочеиспускательный канал, uretra feminina, вид спереди





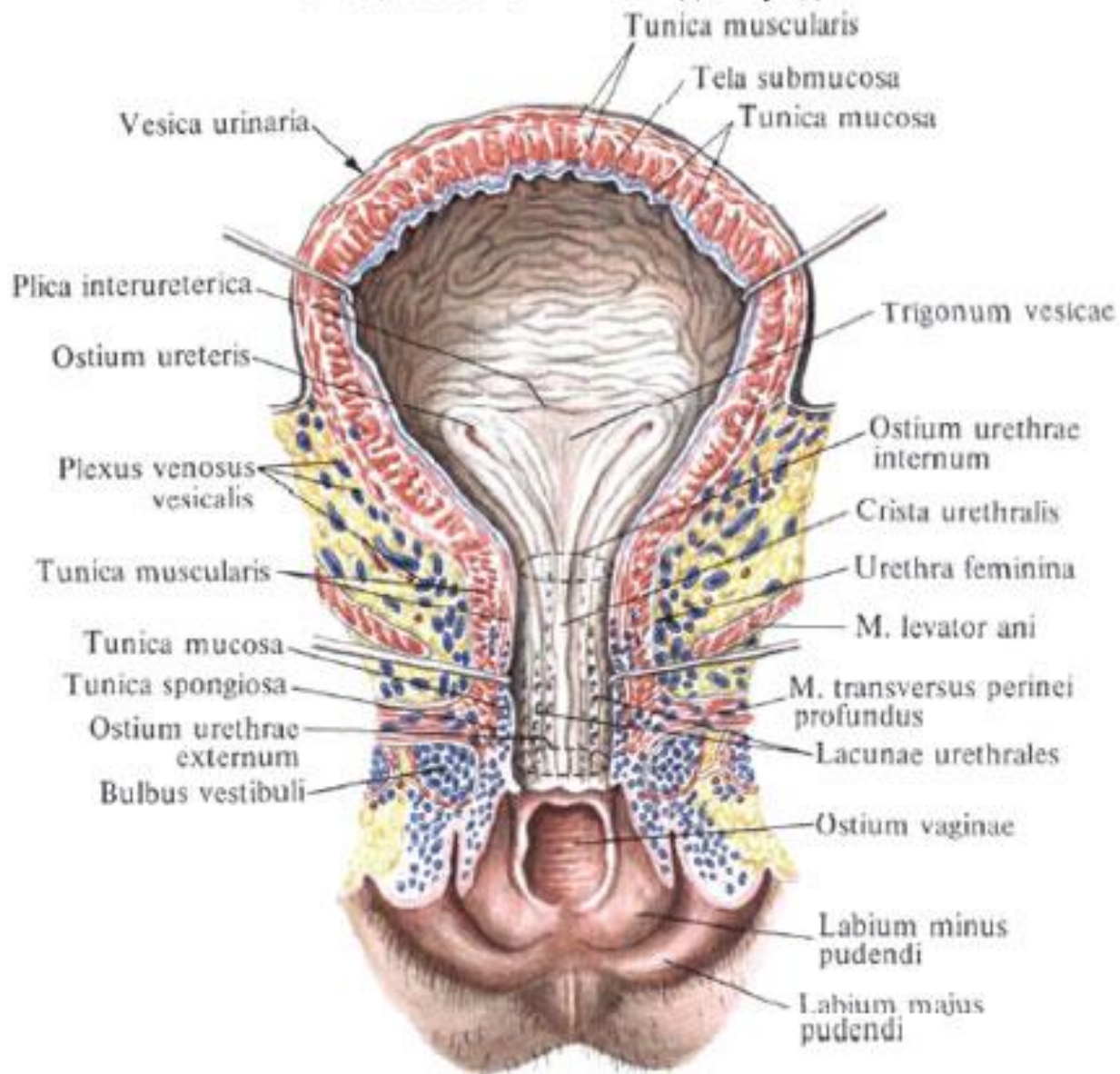

# Промежность

Рис. 16. Мышцы и фасции мужской промежности.



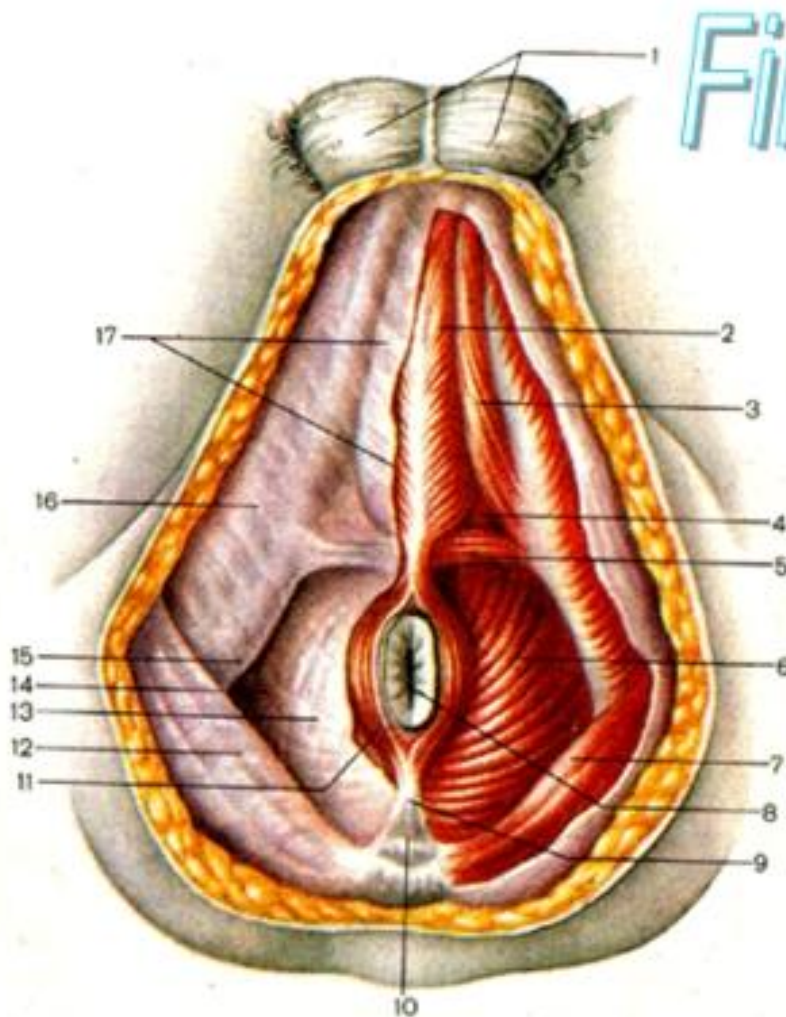

FireAiD - все по  
медицине.

- 1 – scrotum;
- 2 – m. bulbospongiosus;
- 3 – m. ischiocavernosus;
- 4 – мочеполовая диафрагма;
- 5 – m. transversus perinei superficialis;
- 6 – m. levator ani;
- 7 – m. gluteus maximus;
- 8 – anus;
- 9 – lig. anococcygeum;
- 10 – os coccygis;
- 11 – m. sphincter ani externus;
- 12 – fascia glutea;
- 13 – membrana perinei  
(fascia diaphragmatis pelvis inferior);
- 14 – fossa ischiorectalis [ischioanal];
- 15 – tuber ischiadicum;
- 16 – fascia m. obturatorius externi;
- 17 – fascia perinei superficialis.

# Молочная железа

