

Описторхоз



Описторхоз — гельминтоз, поражающий преимущественно гепатобилиарную систему и поджелудочную железу, отличающийся длительным течением, протекающий с частыми обострениями, способствующий возникновению первичного рака печени и поджелудочной железы.



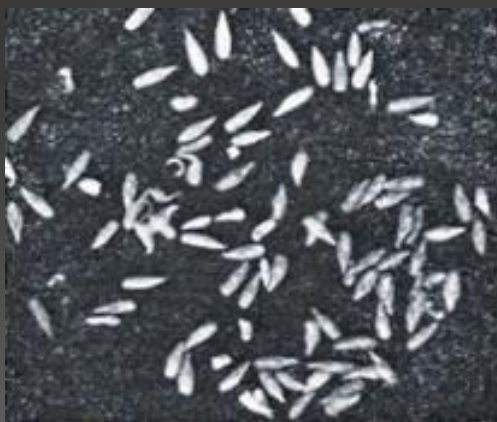

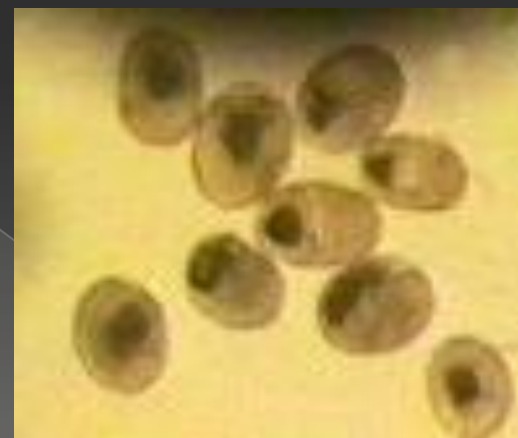

Возбудитель – *Opisthorchis felineus*
(синонимы: двуустка кошачья, двуустка сибирская). Мелкие трематоды, размерами (4-13)×3,5 мм и (5,4 -10) × (0,8-1,9) мм. Ротовая присоска — у переднего конца тела, брюшная - на границе первой и второй четвертей тела. Яйца бледно-желтой окраски, с нежной двухконтурной оболочкой, с крышечкой на одном полюсе и утолщением скорлупы на противоположном конце; их размер 0,010—0,019 × 0,023—0,034 мм.



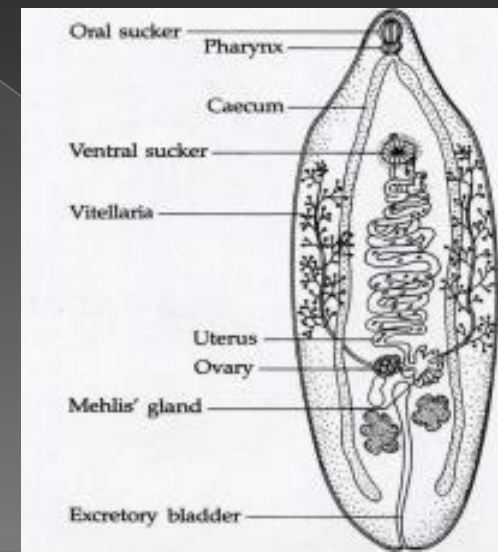

Эпидемиология.

- Природно-очаговая, пероральный биогельминтоз.
- Окончательные хозяева и источники возбудителей – человек, кошки, лисы, собаки, песцы, выделяющие с фекалиями яйца гельминтов.
- Промежуточные хозяева – пресноводные моллюски.
- Дополнительные хозяева – карповые рыбы. Восприимчивость к инвазии всеобщая. Очаги описторхоза - бассейнов Оби и Иртыша (Западная Сибирь, Казахская Республика), Камы (Пермская обл.), Днепра (некоторые районы Украины), зарегистрирован в бассейнах Волги, Дона, Сев. Двины, Немана.

В России расположен почти весь мировой ареал описторхоза, вызываемого кошачьей двуусткой. На территории Российской Федерации в 1991 г. было зарегистрировано 4800 случаев заболевания описторхозом, что составило 31 на 100 тыс. человек, в 1992 и 1993 гг. соответственно 38 и 33 на 100 тыс. человек.



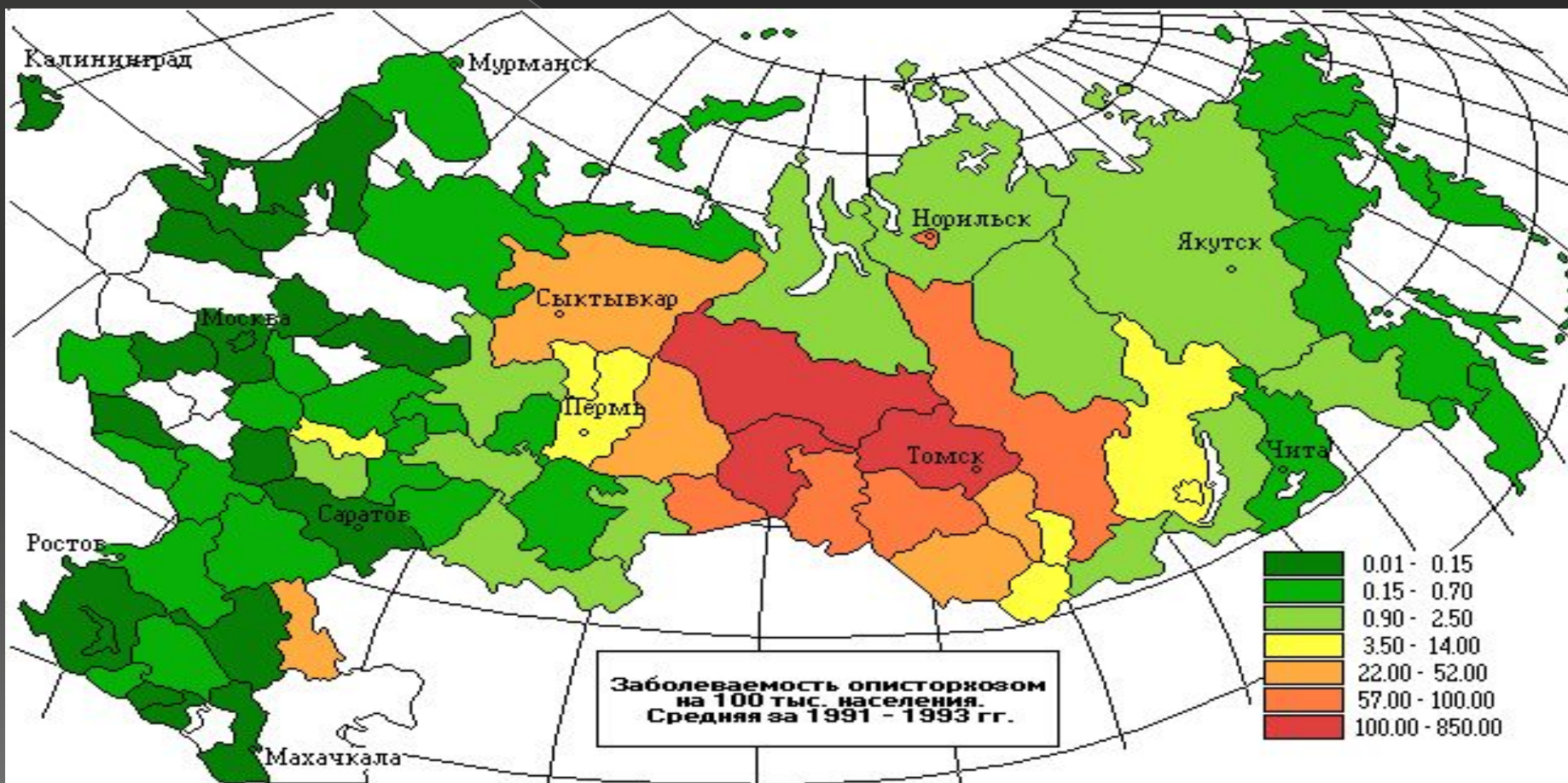

Цикл жизни гельминтов - инвазированные люди, домашние и дикие плотоядные животные. Выделяющиеся с их калом яйца гельминтов при попадании в пресноводные водоемы заглатываются моллюсками битиниями. В последних происходит развитие и бесполое размножение личиночных поколений описторхисов, заканчивающееся выходом в воду обладающих хвостом личинок — церкариев. Церкарии активно проникают в карповых рыб и инцистируются в их подкожной клетчатке и мышцах, превращаясь в метацеркариев. Заражение человека и млекопитающих животных происходит при употреблении в пищу сырой, недостаточно прожаренной и слабо просоленной рыбы с метацеркариями гельминта. Заглотанные человеком личинки в тонкой кишке освобождаются от оболочек, через несколько часов по общему желчному потоку проникают во внутривисцеральные желчные протоки и ходы, в протоки поджелудочной железы, где спустя 2 недели превращаются в половозрелые мариты, выделяющие яйца.

i = Infective Stage
d = Diagnostic Stage

4 Metacercariae in flesh or skin of fresh water fish are ingested by human host.



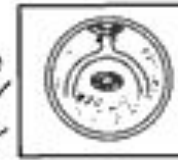

Free-swimming cercariae encyst in the skin or flesh of fresh water fish. **3**



Eggs are ingested by the snail. **2**



1 Embryonated eggs passed in feces. **d**



5 Excyst in duodenum



6 Adults in biliary duct



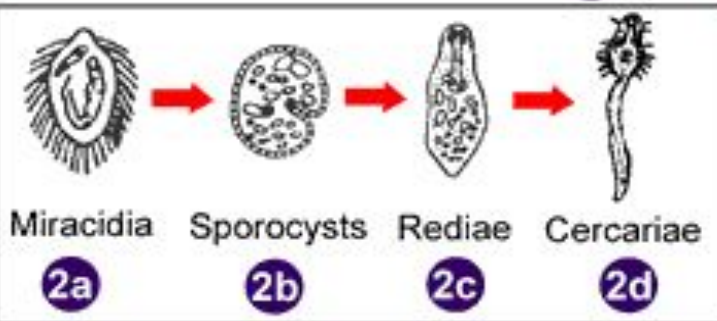

Патогенез

Основную роль в патогенезе описторхоза играют:

— аллергические реакции (особенно выраженные в ранней фазе болезни), которые возникают в результате выделения гельминтами продуктов их обмена веществ;

— механическое воздействие гельминтов, которое состоит в повреждении стенок желчных и панкреатических протоков и желчного пузыря присосками и шипиками, покрывающими поверхность тела гельминта. Скопление паразитов обуславливает замедление тока желчи и секрета поджелудочной железы;

— нервно-рефлекторные влияния посредством раздражения гельминтами нервных элементов протоков, в результате чего возникают патологические нервные импульсы, передающиеся прежде всего на желудок и двенадцатиперстную кишку;

— возникновение условий (дискинезия желчевыводящих путей, скопление в них паразитов, яиц, клеток слущенного эпителия, временное и полное прекращение тока желчи), благоприятных для присоединения вторичной инфекции желчных путей;

— железистая пролиферация эпителия желчных и панкреатических протоков, которую следует рассматривать как предраковое состояние.



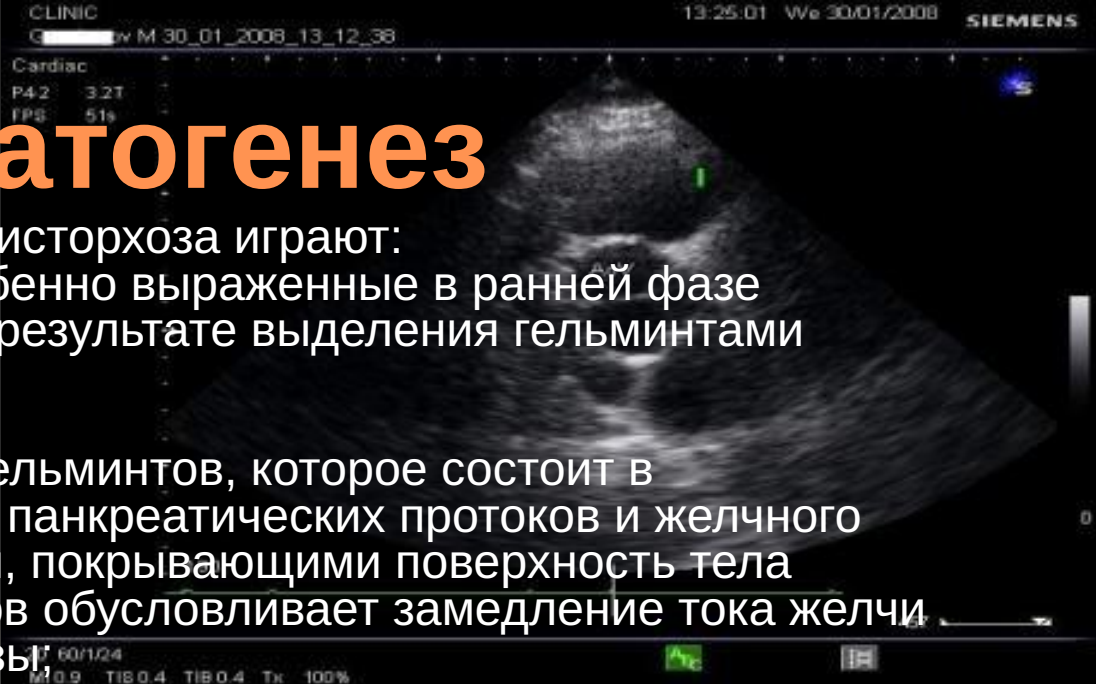

Клиническая картина

- Ранняя фаза – у коренных жителей эндемичных очагов обычно бессимптомна, у приезжих лиц отмечаются недомогание, повышение температуры, аллергическая сыпь, учащенный стул кашицеобразной консистенции, боли в области печени, характерна гиперэозинофилия (60-80% и более при тяжелом течении болезни).
- Поздняя фаза – коликообразные боли в области печени и желчного пузыря, диспепсические явления, нарушения сна, головная боль, субиктеричность склер. У ряда больных определяются увеличение печени и желчного пузыря, болезненность в области поджелудочной железы.
- Температура тела субфебрильная или нормальная.



- при микроскопии дуоденального содержимого определяется во всех порциях, но особенно в порции “С”, увеличение количества лейкоцитов, эпителиальных клеток
- функции печени (белково-синтетическая, пигментная, антитоксическая) при неосложненном описторхозе нормальные или незначительно нарушены. При наличии в анамнезе вирусного гепатита и при осложнении вторичной бактериальной инфекцией желчных путей могут наступить выраженные нарушения функции печени.
- нарушения двигательной функции желчного пузыря при описторхозе могут протекать по типу гиперкинетической, или гипокинетической дискинезии.
- нарушения и инкреторной функции поджелудочной железы в виде гипергликемии натошак.
- со стороны желудочной секреции у половины больных описторхозом выявляется понижение кислотности или ахилия.
- часто возникают дискинезии желчных путей, реже - хронический гепатит; обычен хронический панкреатит; у отдельных больных развивается зоопаразитарный холангитический цирроз печени
- осложнение описторхозов – гнойный холангит, разрыв кистозно расширенных желчных протоков с последующим развитием желчного перитонита, острый панкреатит, первичный рак печени.

Диагностика

- ❖ По клинической картине заболевания трудно из-за отсутствия симптомов и синдромов, характерных только для данной болезни.
- ❖ Паразитологическое подтверждение диагноза становится возможным на 4-й неделе после заражения, когда в содержимом двенадцатиперстной кишки и в фекалиях появляются яйца гельминтов.
- ❖ При исследовании кала по методу Фюллеборна яйца опускаются в осадок.
- ❖ иммунологические методы диагностики описторхоза недостаточно специфичны и чувствительны, и их иногда целесообразно использовать лишь как дополнение к паразитологическим методам.
- ❖ УЗИ. Компьютерная томография.



Лечение



Лечение описторхоза должно быть комплексным.

Химиотерапия проводится празиквантелом.

Лечение описторхоза проводят празиквантелом в суточной дозе 40–75 мг на 1 кг массы тела, назначаемой в 2–3 приема.

Контроль эффективности химиотерапии проводят путем исследования кала и/или исследования содержимого двенадцатиперстной кишки через 3–6 месяцев после лечения.



Профилактика

Основой личной профилактики описторхоза является исключение из пищи необеззараженной рыбы.

Обеззараживание достигается тепловой обработкой, замораживанием, копчением, солением в соответствии с разработанными рекомендациями.

Некоторые методы обработки рыбы, при которых происходит обеззараживание рыбы от паразитов:

---замораживание; время замораживания 7 часов при температуре в теле рыбы -40°C ; 32 часа – при -28°C .

---соление – посол в растворе соли с плотностью тузлука с первого дня посола 1,20 при 2°C ; продолжительность посола от 10 до 40 суток в зависимости от массы рыбы.

---нагревание (варка); не менее 20 минут с момента закипания.

Спасибо за внимание.

