A scenic background image showing a sunset over a large body of water. The sun is low on the horizon, creating a bright orange and yellow glow that reflects on the water's surface. The sky is filled with soft, wispy clouds, some of which are illuminated from below by the setting sun. In the distance, a dark silhouette of a forested shoreline is visible against the bright sky.

ОРТОПЕДИЧЕСКОЕ ЛЕЧЕНИЕ ЗАБОЛЕВАНИЙ ПАРОДОНТА

БЕЛОУСОВ Н.Н.
ТВЕРЬ 2010



ПОВТОРЕНИЕ – МАТЬ УЧЕНИЯ

Классификация заболеваний
пародонта
XVI пленум общества стоматологов
1983год

- Гингивит
- Пародонтит
- Пародонтоз
- Пародонтальный синдром
- пародонтомы

**Пародонтит – воспаление
тканей пародонта,
начинающееся с повреждения
зубодесневого соединения и
характеризующееся
прогрессирующей деструкцией
тканей пародонта и костной
ткани межзубных перегородок**

В классификации пародонитов различают:

- По распространенности – пародонит локализованный и генерализованный**
- По течению – острый, хронический, обострившееся течение, ремиссия**
- По тяжести – легкая, средняя, тяжелая формы**

Пародонтит – воспаление тканей пародонта, начинающееся с повреждения зубодесневого соединения и характеризующееся прогрессирующей деструкцией тканей пародонта и костной ткани межзубных перегородок

Основные факторы риска хронического генерализованного пародонтита



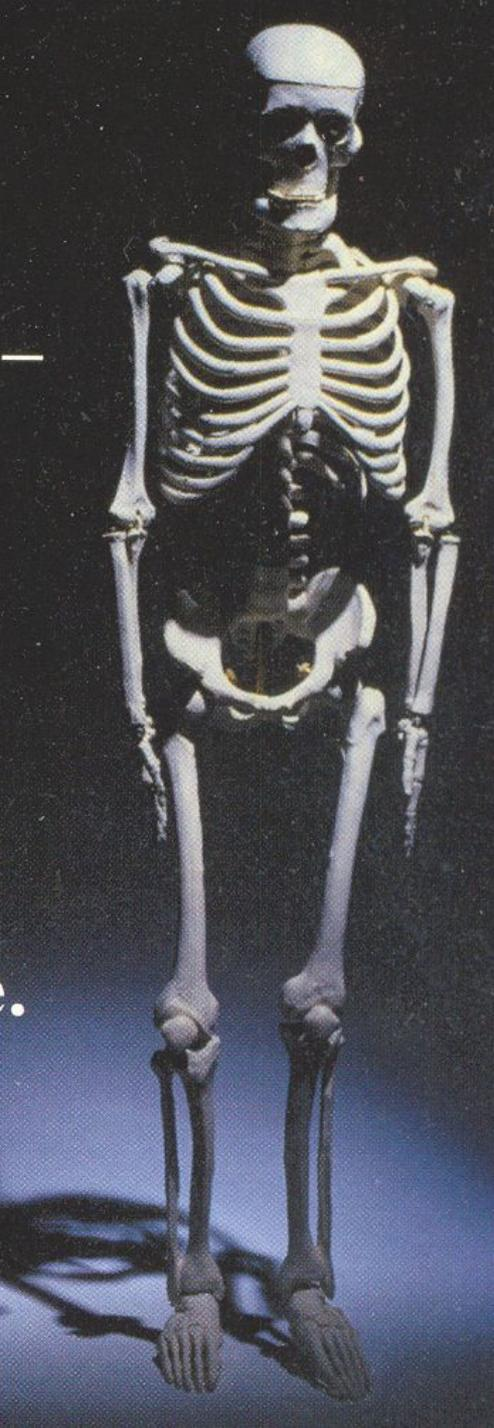

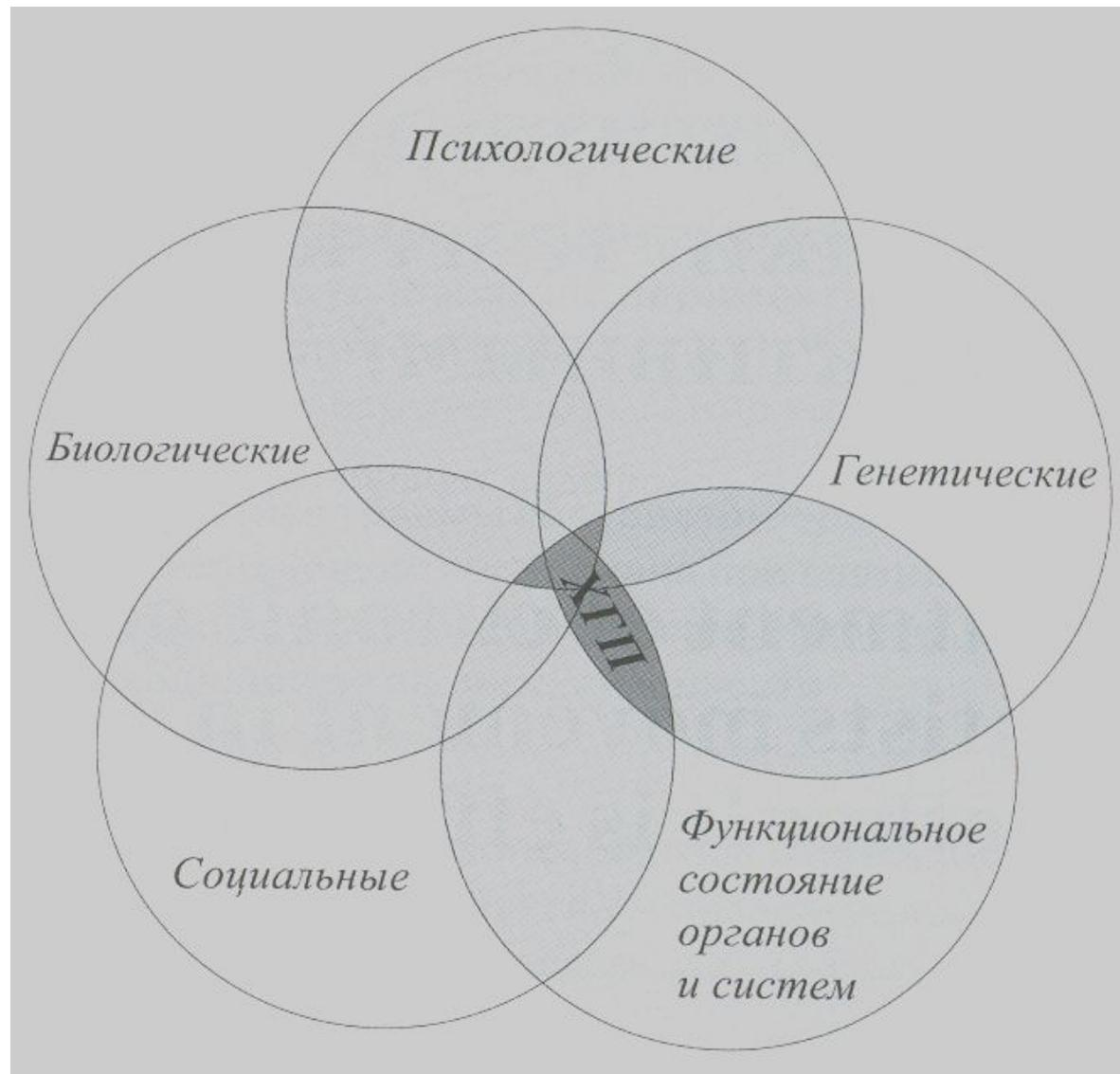

Прикрепление уздечек: низкое на верхней челюсти и высокое на нижней



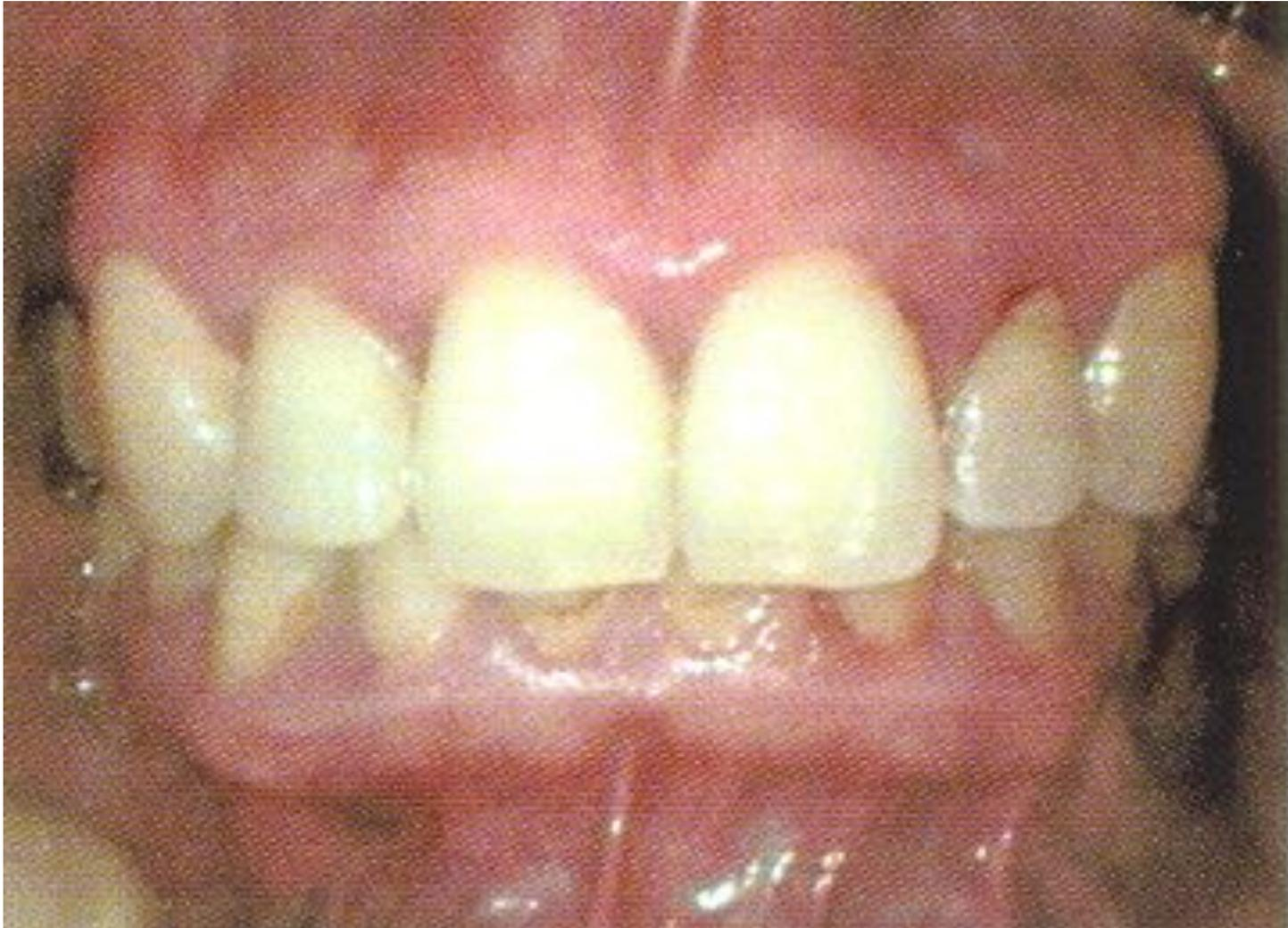

Мелкое преддверие полости рта



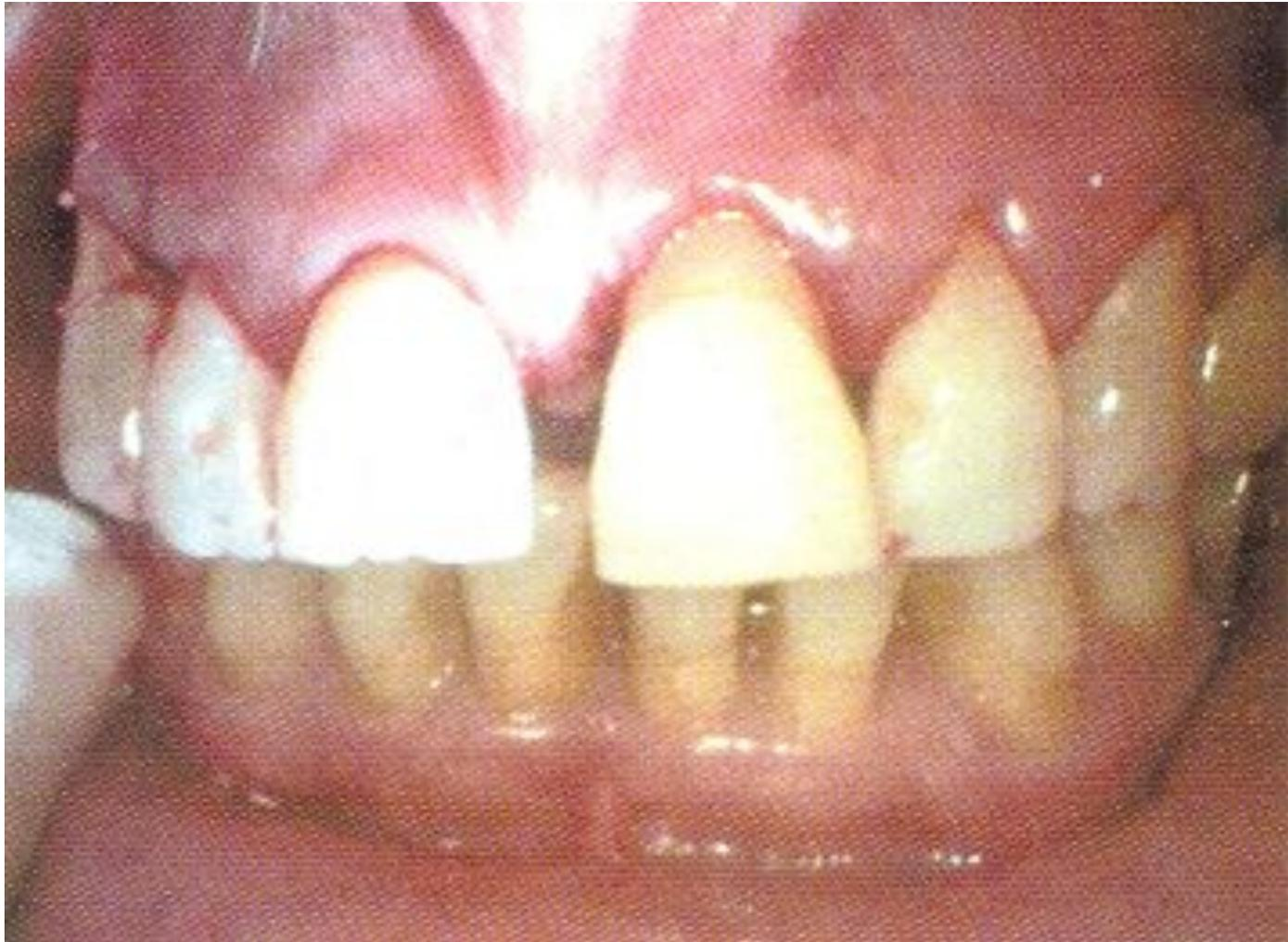

КОЛЛЕГИАЛЬНОЕ ПЛАНИРОВАНИЕ И ОСУЩЕСТВЛЕНИЕ ЛЕЧЕНИЯ

