ПРОТЕЗИРОВАНИЕ ПОСЛЕ ХИРУРГИЧЕСКОЙ ПОДГОТОВКИ ЗУБОВ.



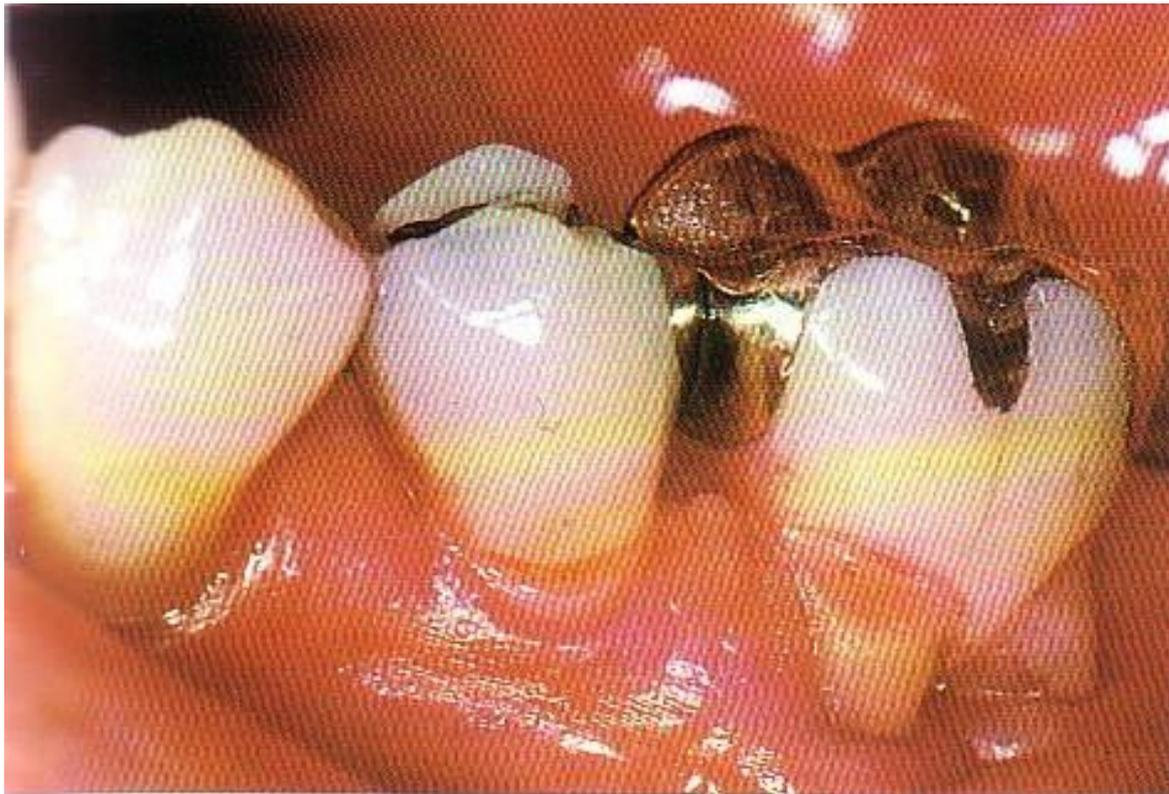

Разделение зуба при помощи специального диска.



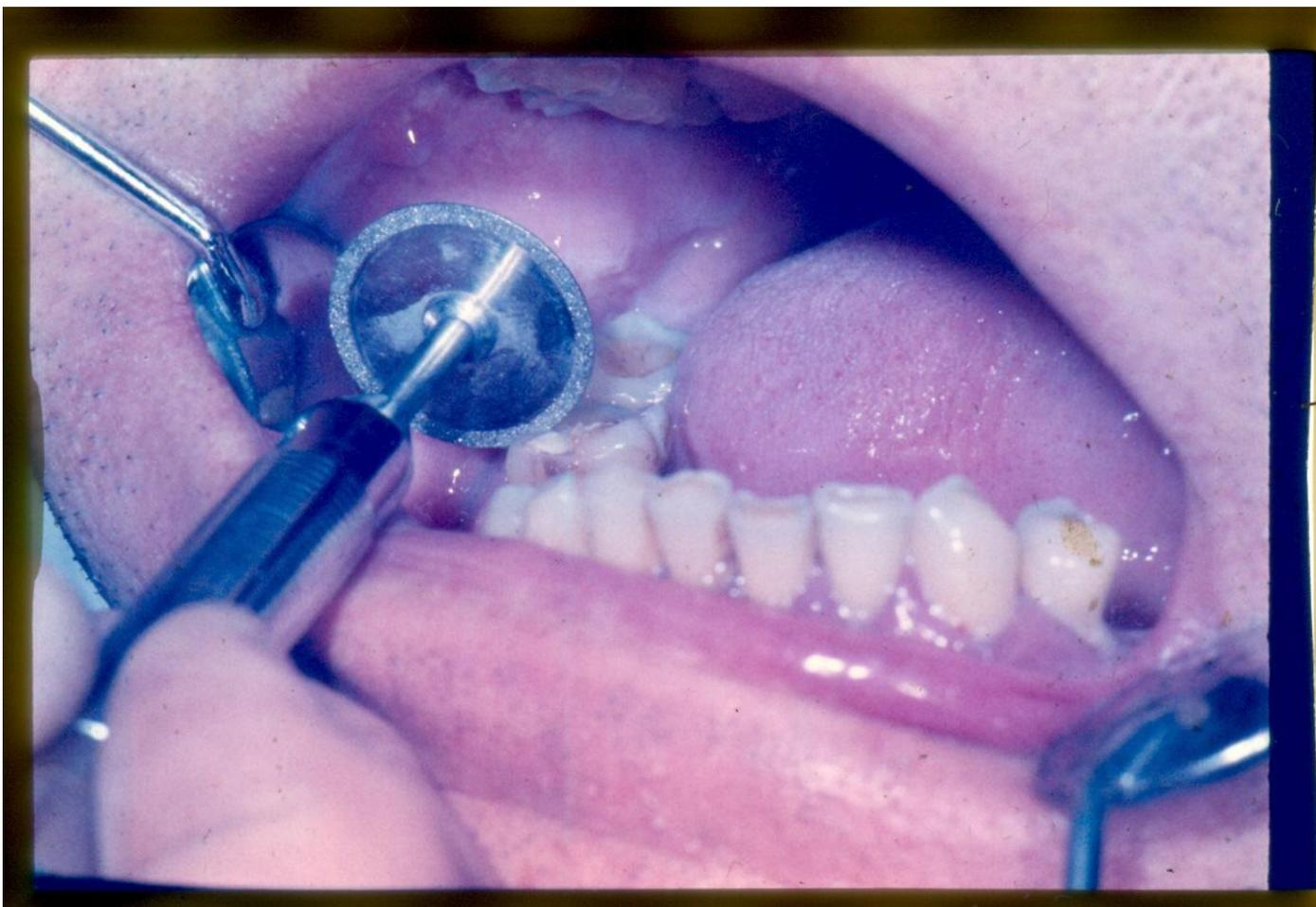

Начало разделения зуба при помощи фиссурного бора.



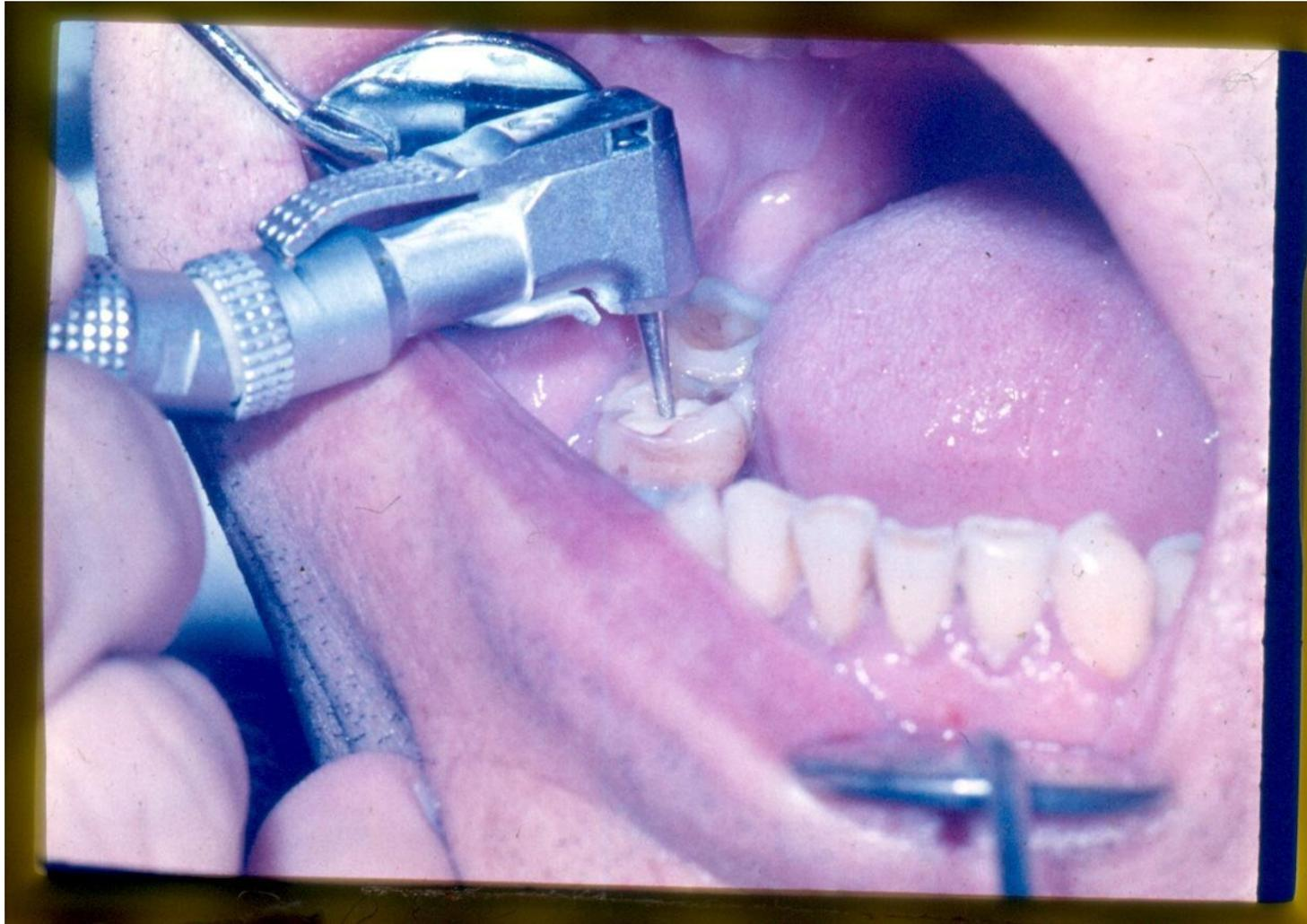

Завершение разделения зуба при помощи фиссурного бора.



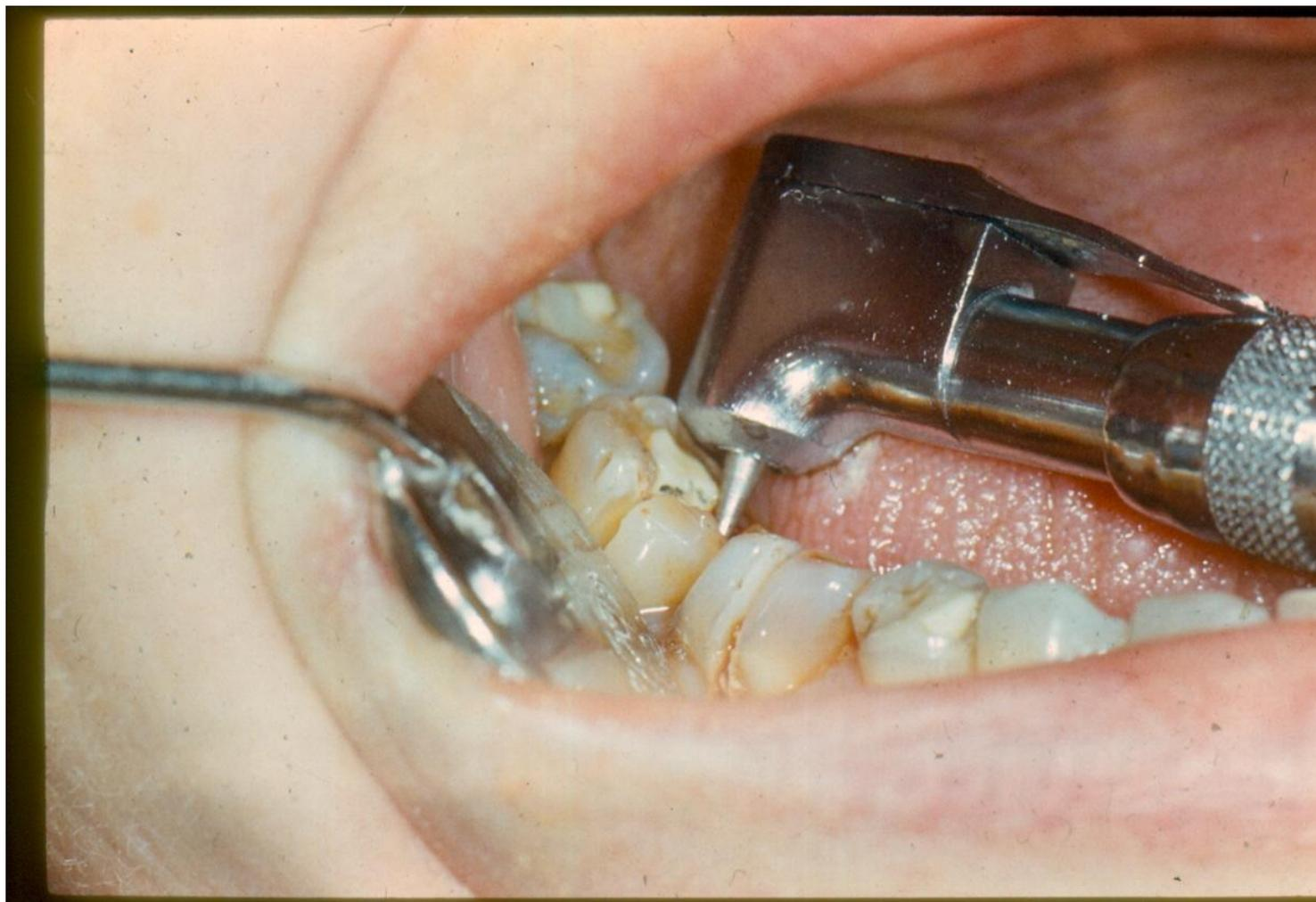

Схематическое изображение гемисекции нижнего моляра.



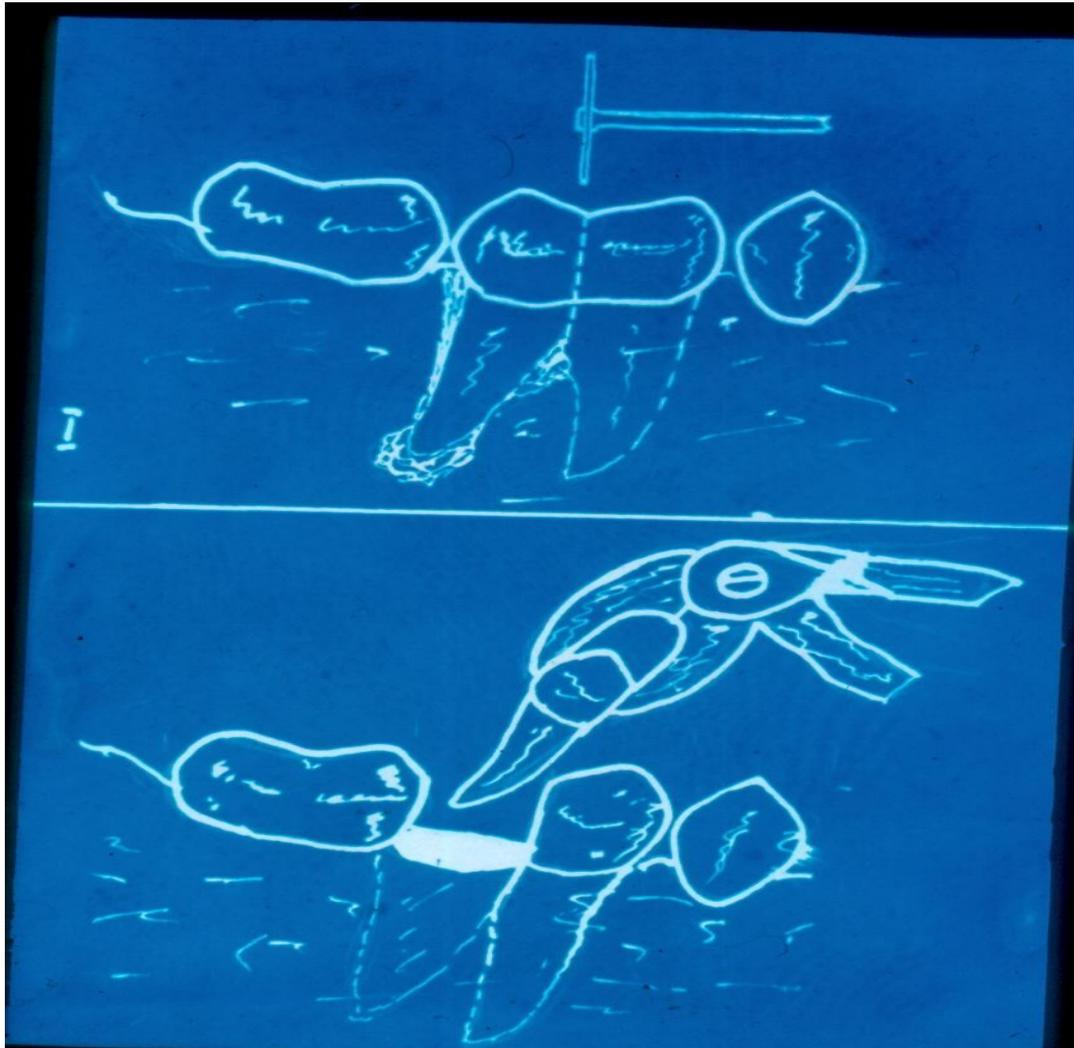

Гемисекция с отслоением слизисто-надкостничного лоскута.



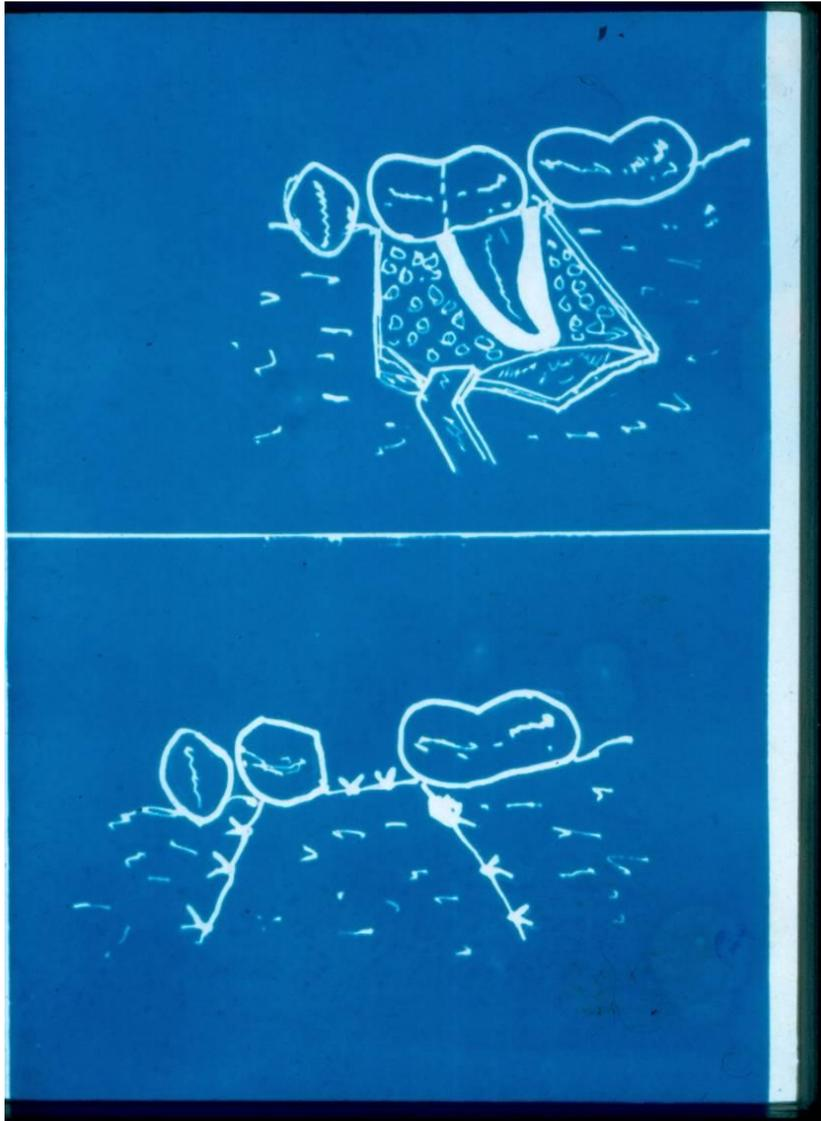

Моляры после снятия литых коронок.



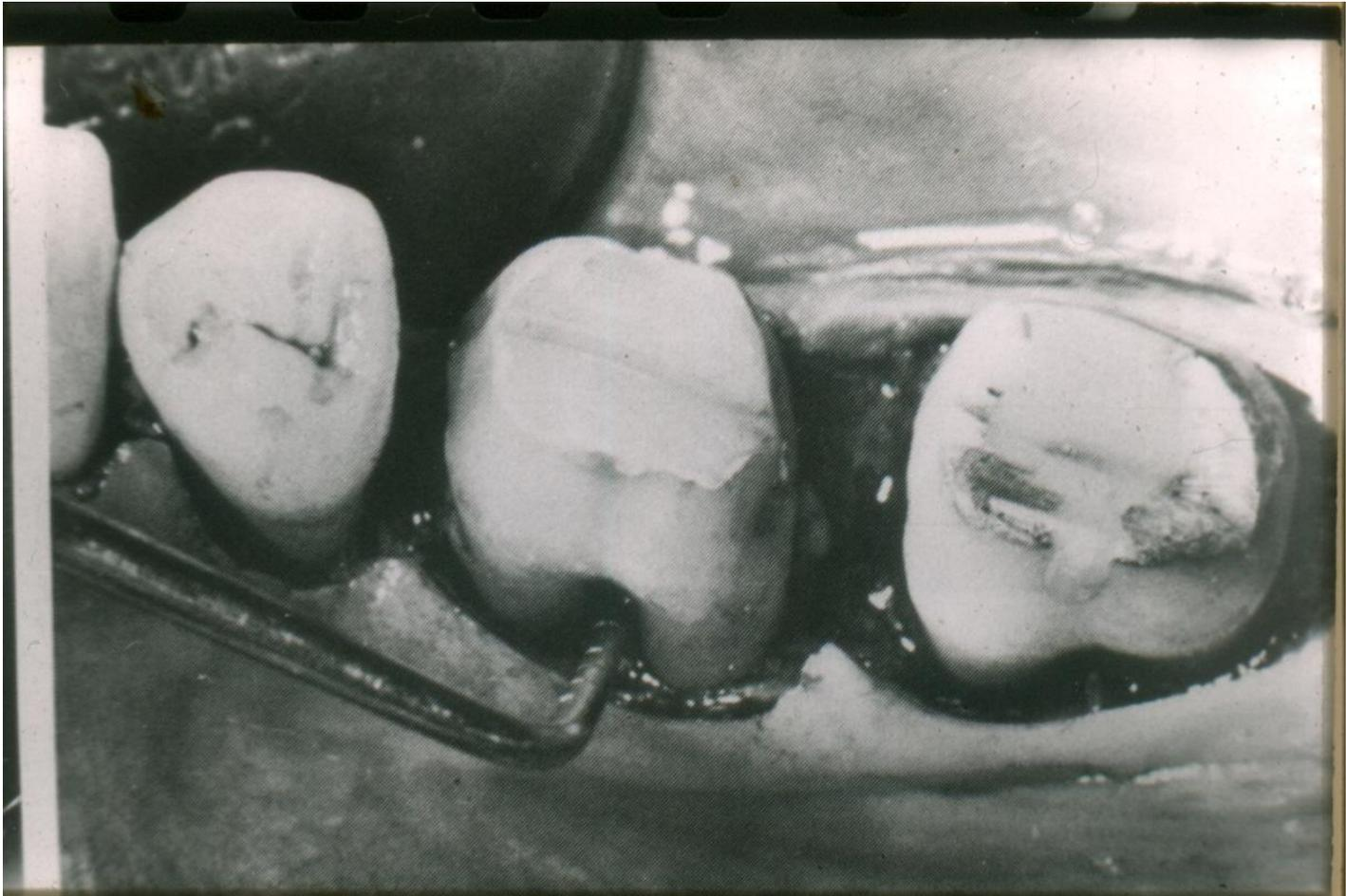

Моляры подготовлены для гемисекции.



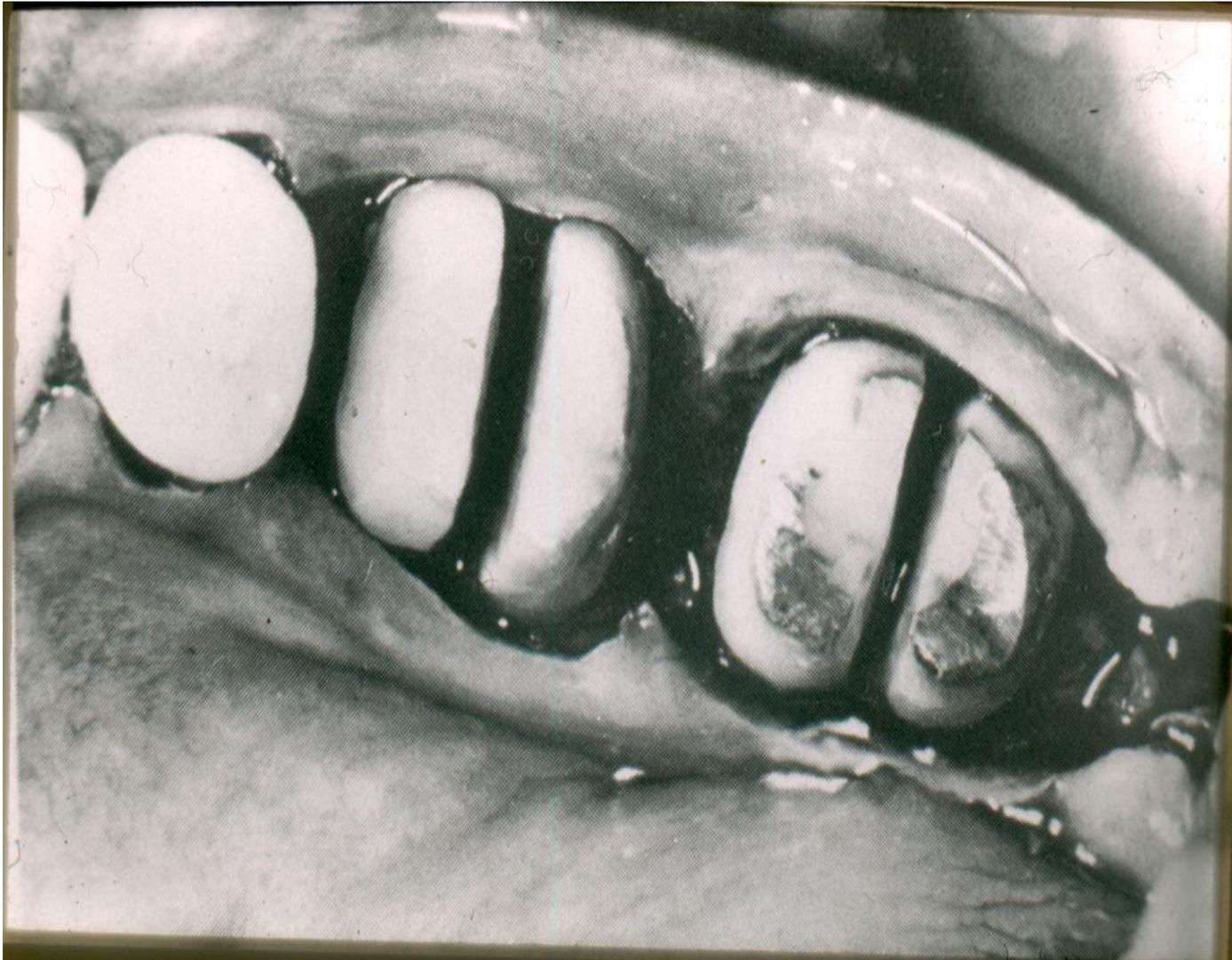

Рентгенограмма зубов, подготовленных к гемисекции.



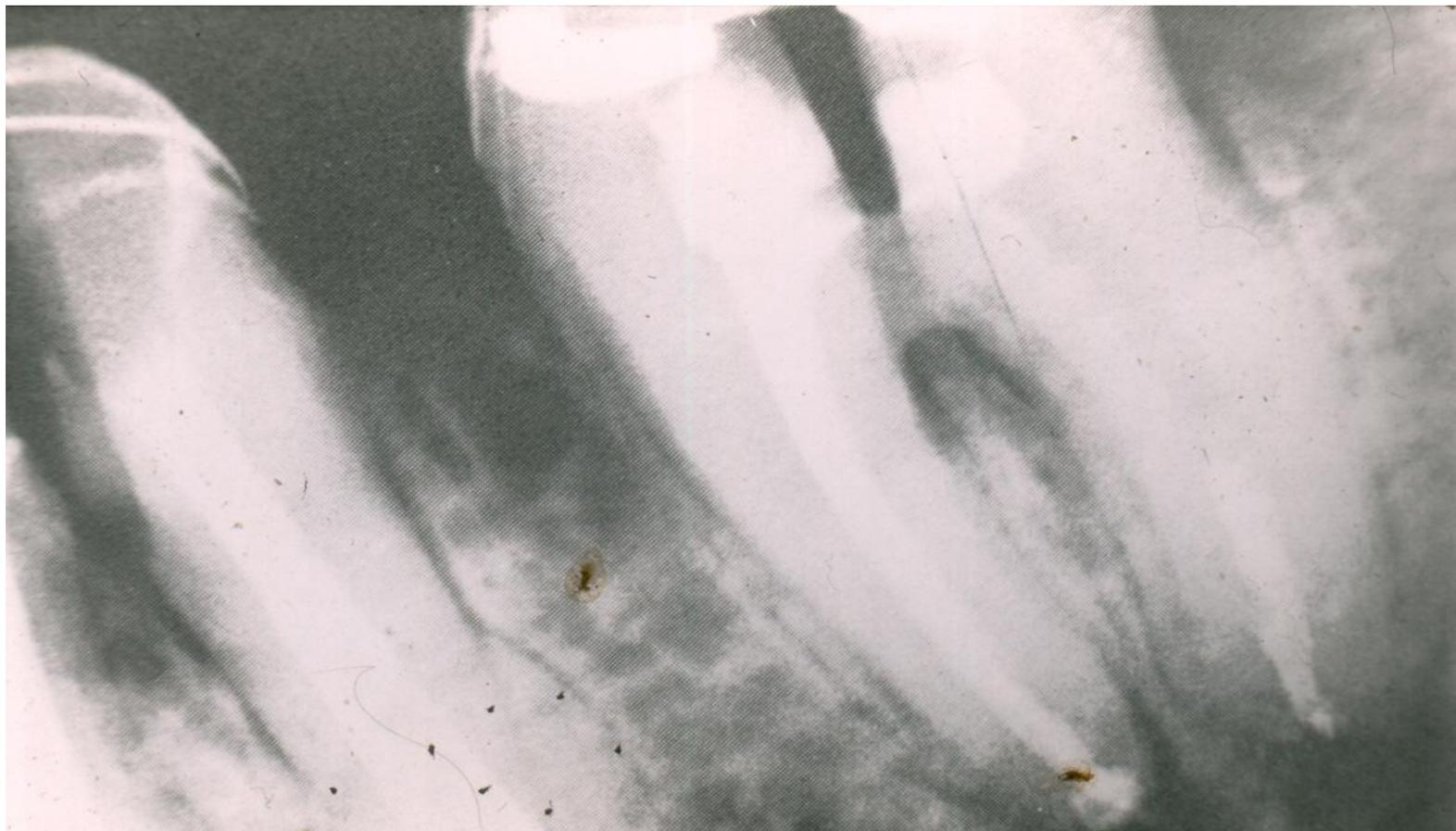

Мостовидный протез на резецированных зубах.



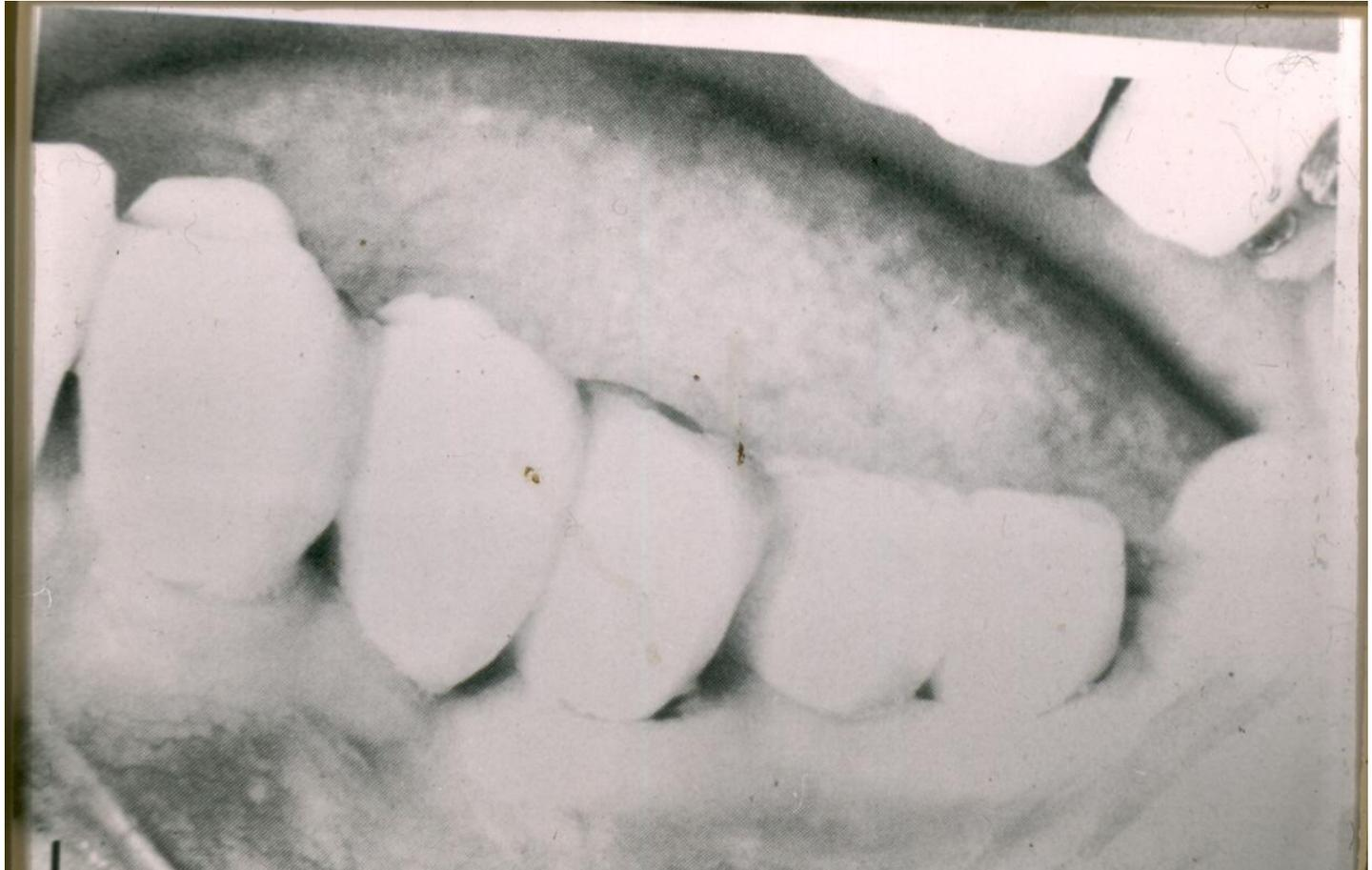

Рентгенограмма мостовидного протеза на резецированных зубах.

