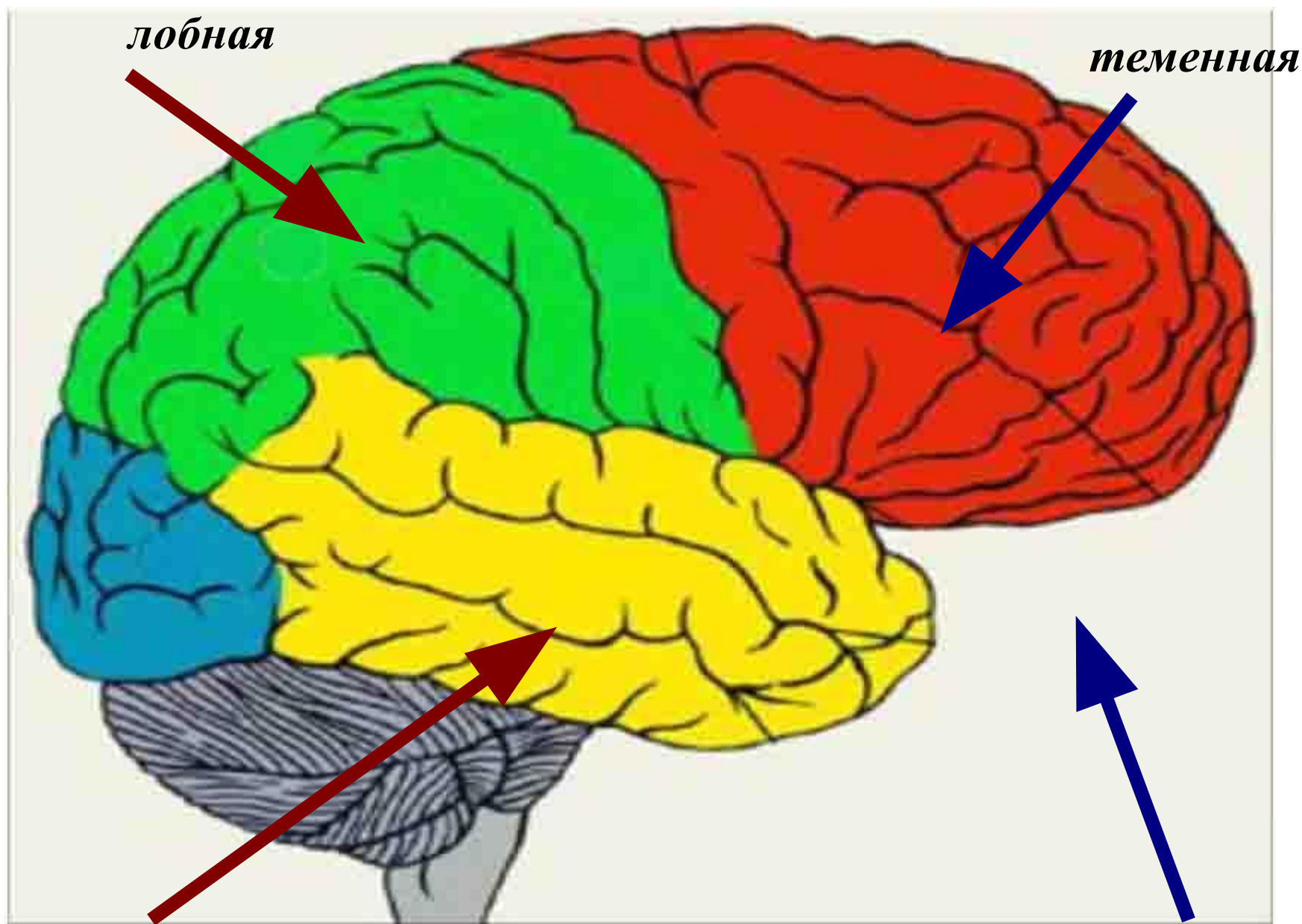


лобная

теменная

височная.

затылочная



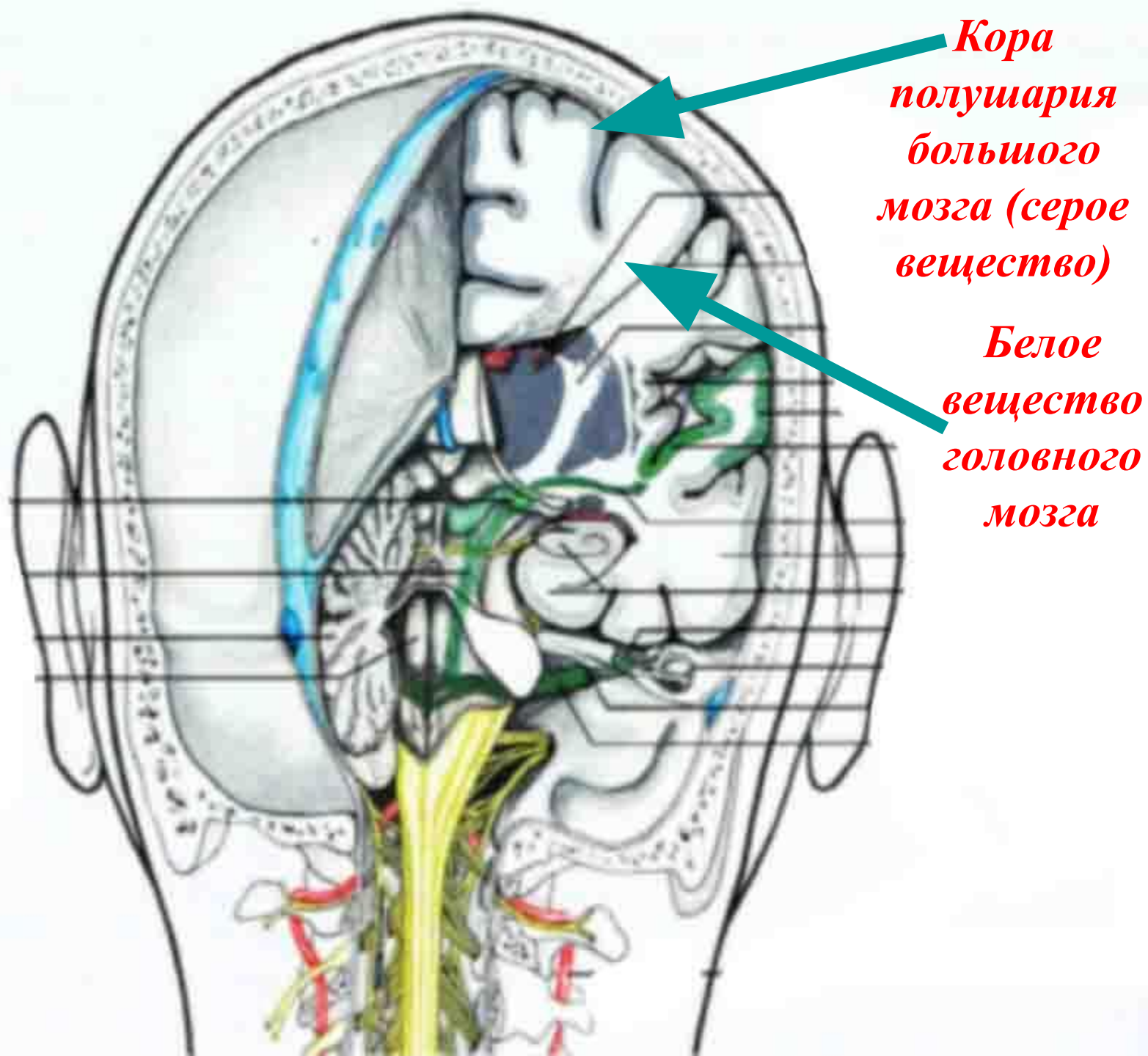

Нерасчлененный мозг





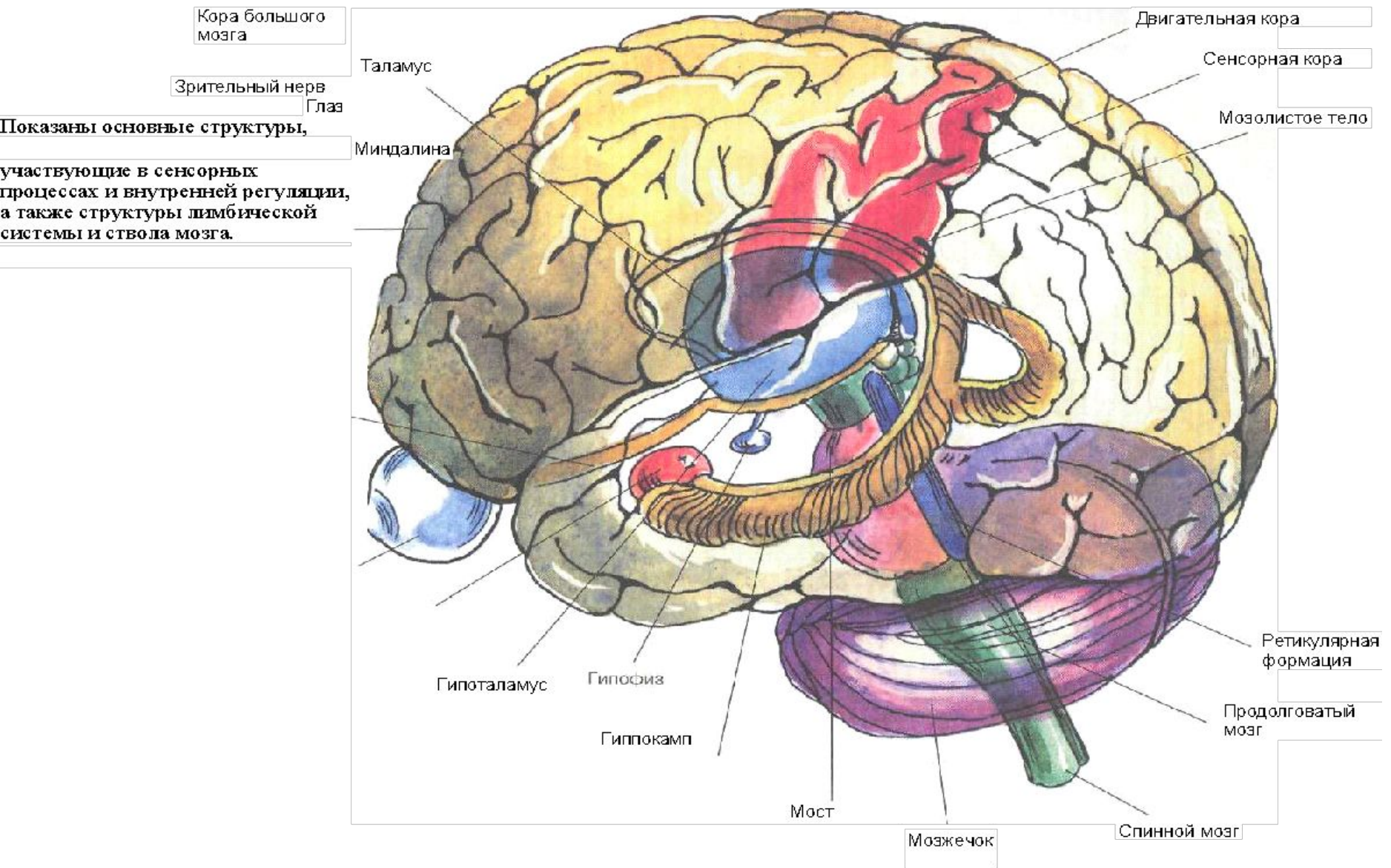

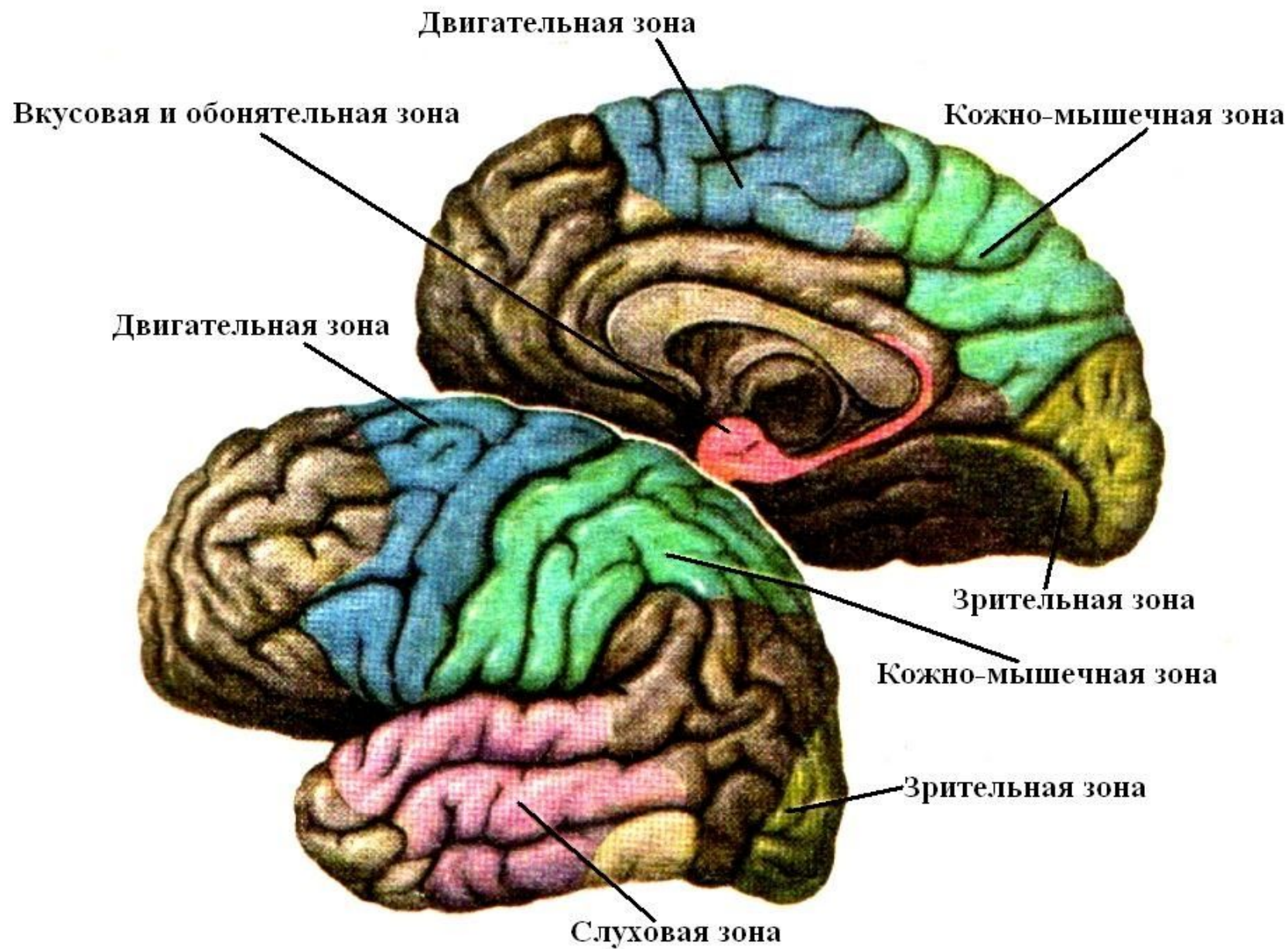

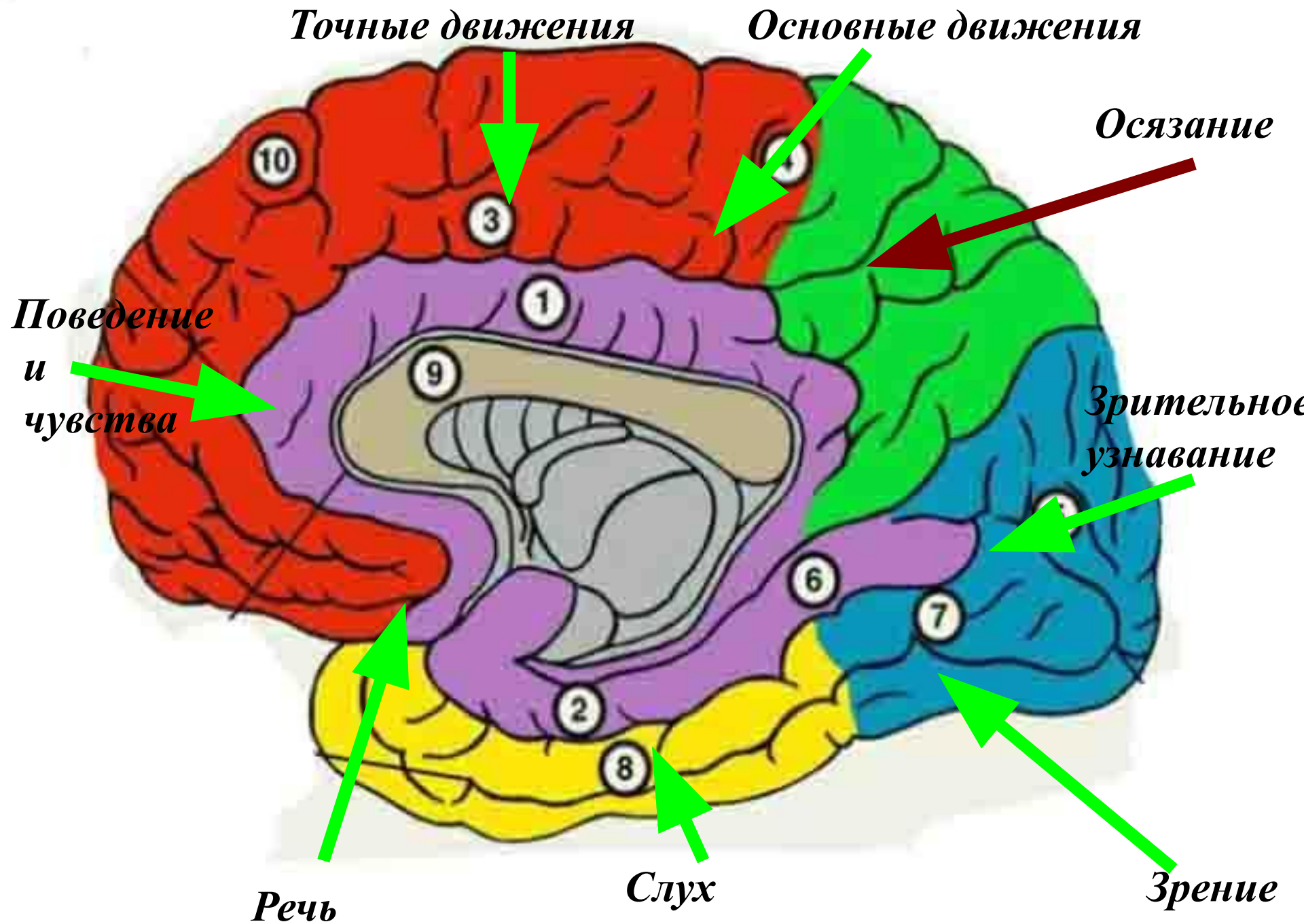

Афазия - специфические затруднения, которые испытывают больные при произнесении звуков речи, хотя сама способность к использованию языка остается у них нормальной.



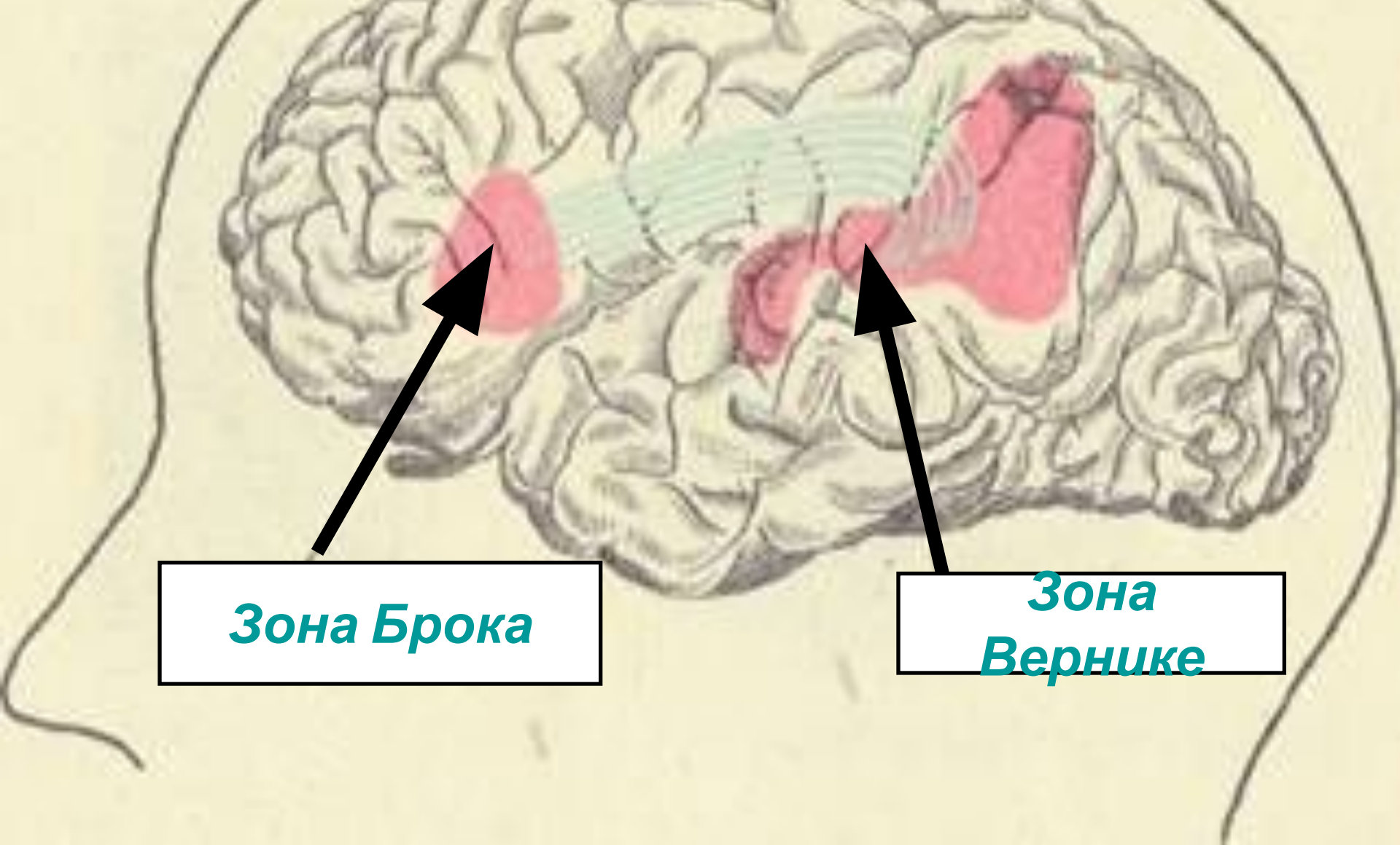

Зона Брока

**Зона
Вернике**



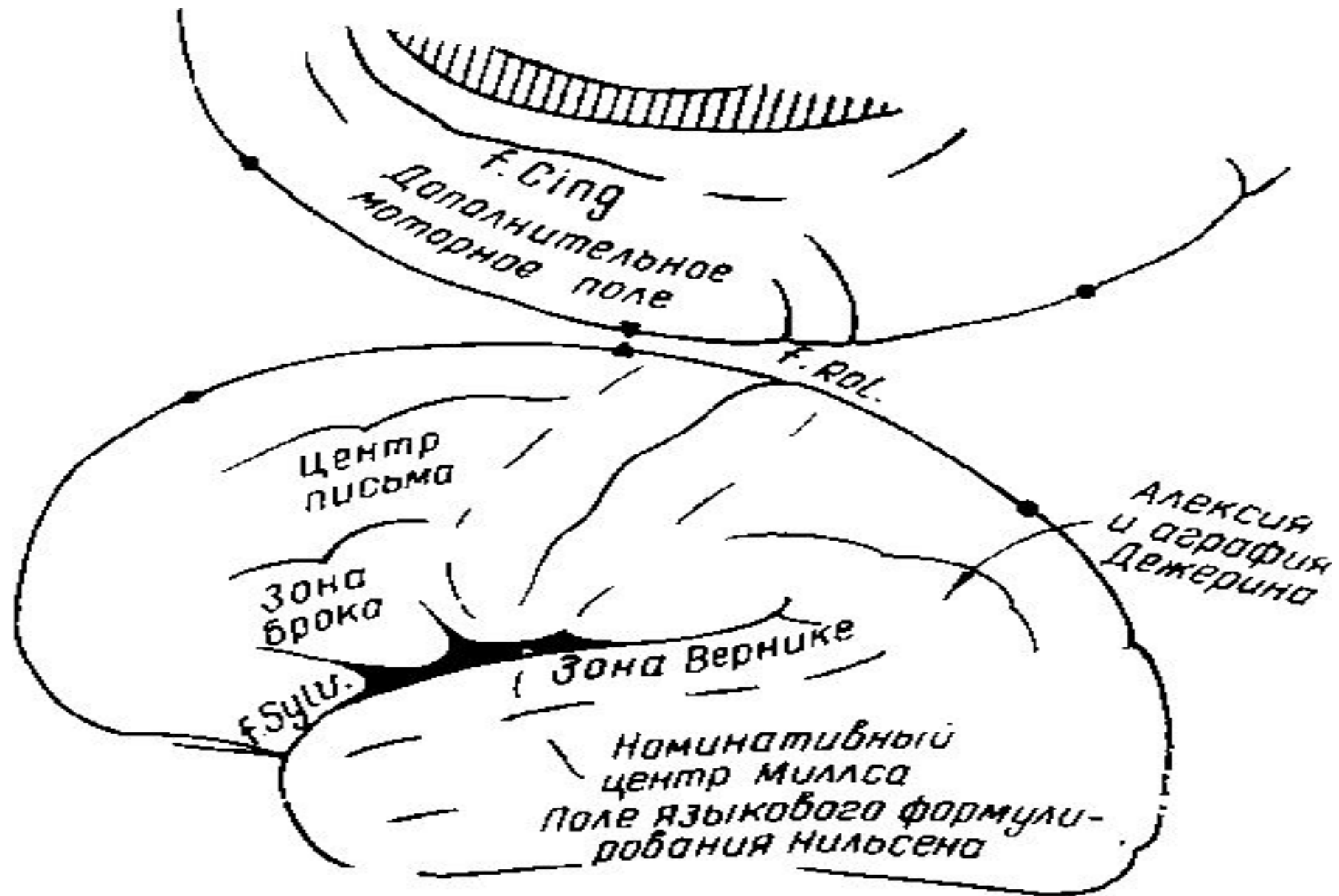

Область мозга

Речевые функции



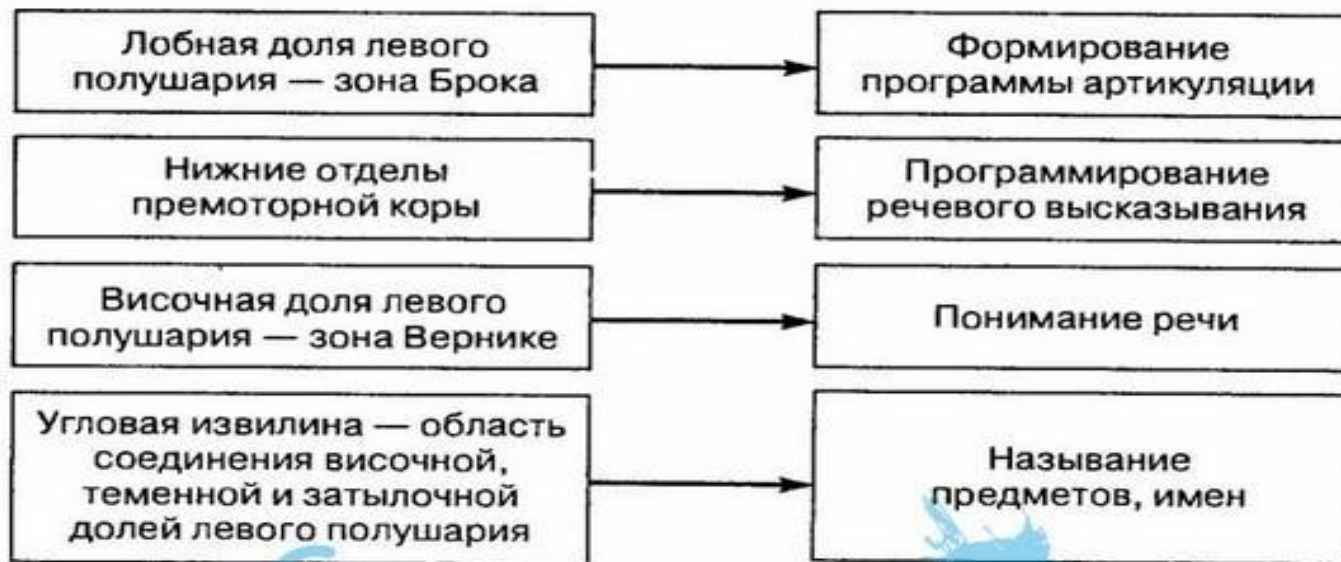

Верхняя речевая зона коры (добавочная двигательная область)

Задняя речевая зона коры (зона Вернике)

Передняя речевая зона коры (зона Брока)



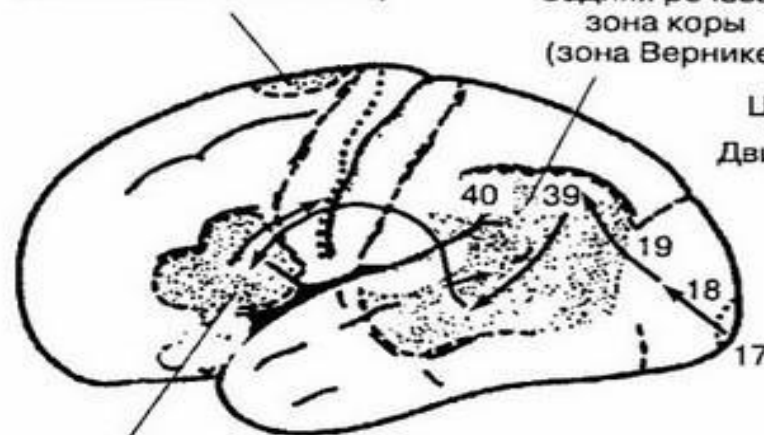

Центр Брока
Двигательная кора

Центр Вернике



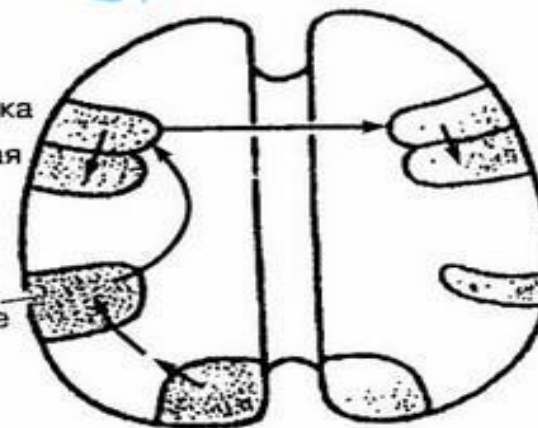

Зрительная кора

<http://cxemo.pf>

РФ



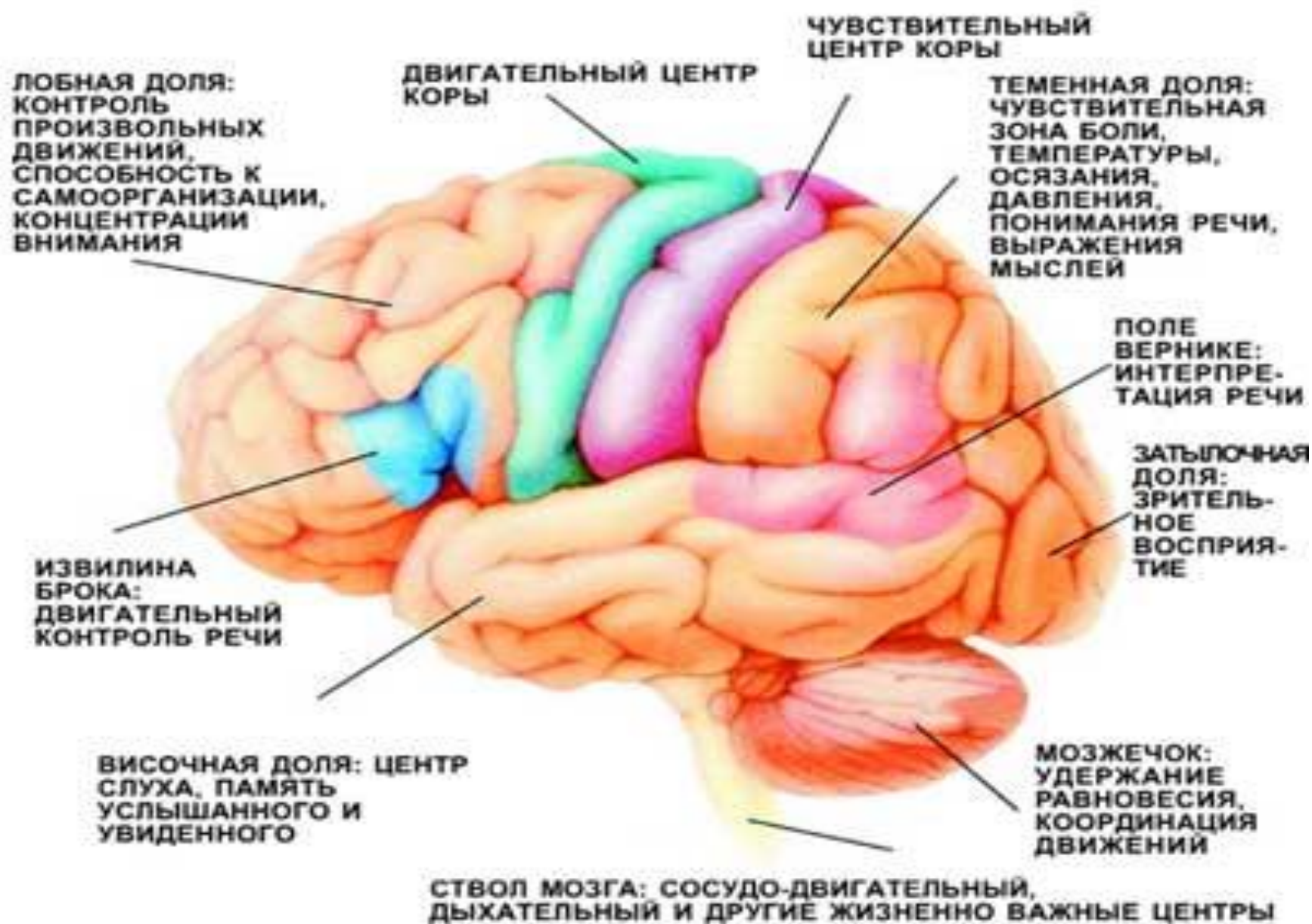

Поражение передних отделов
мозга

Поражение задних отделов
мозга

Динамическая,
эфферентная
моторная афазия

Афферентная моторная
афазия, сенсорная,
акустико -
мнестическая,
семантическая афазия

Вследствие чего
страдают связные,
развернутые
синтагматически
организованные
высказывания.
Парадигматические
связи сохранны

Вследствие чего
страдают
парадигматические
связи



