ПЛАН ЛЕКЦИИ:

- 1. Хирургическая анатомия передней брюшной стенки, слабые места.**
- 2. Этапы грыжесечения наружных грыж.**
- 3. Виды пластик пупочных, паховых и бедренных грыж.**



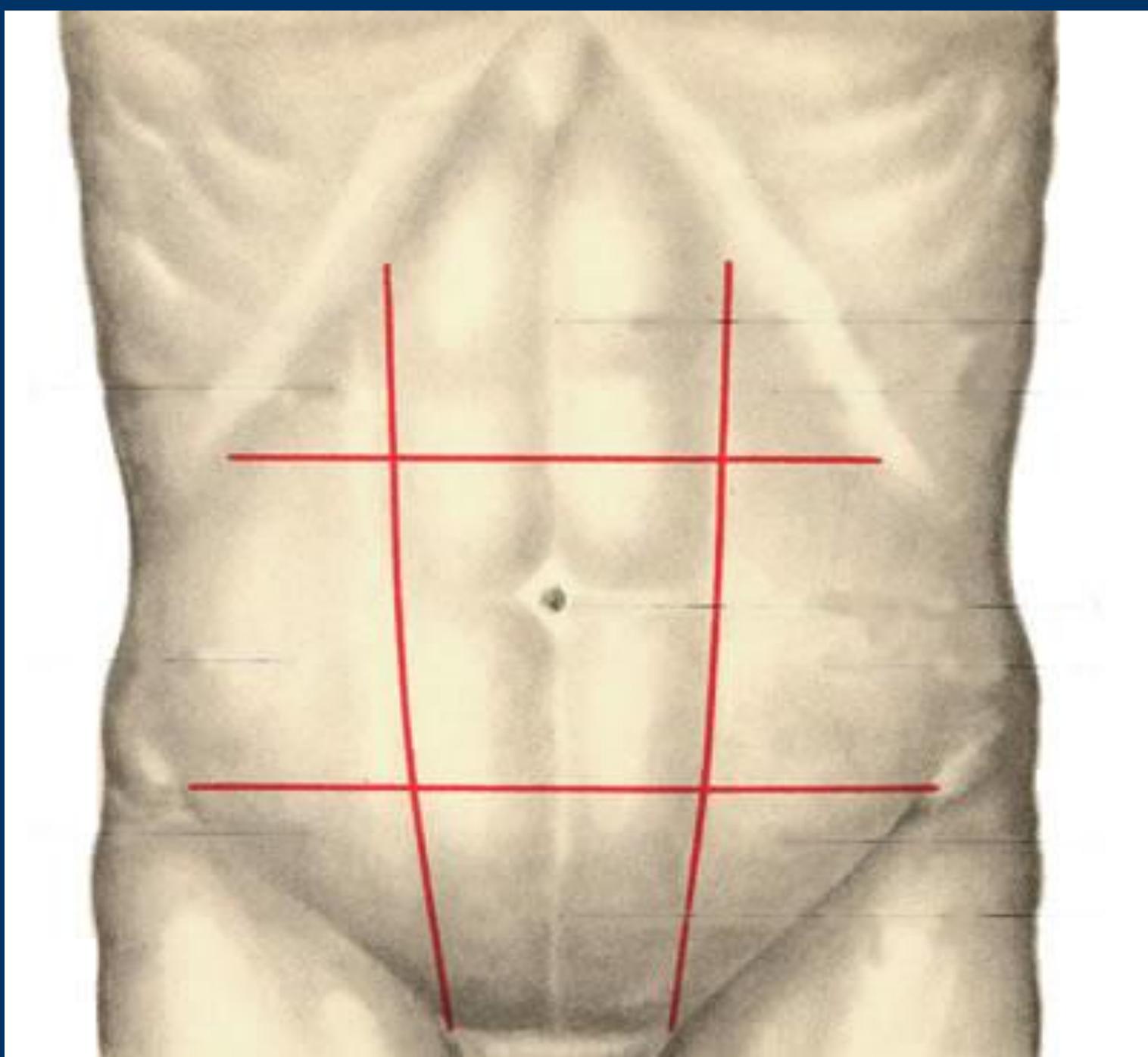

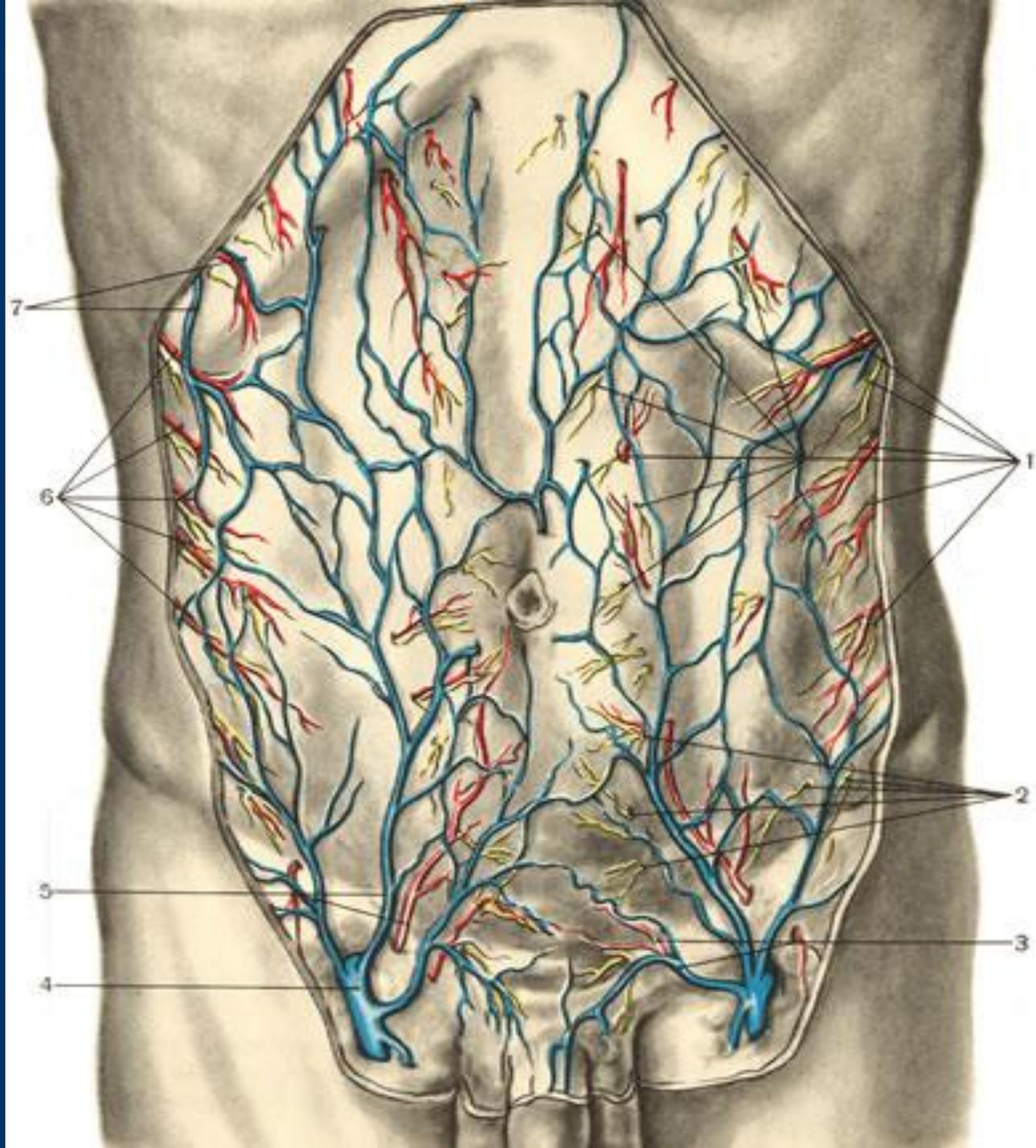

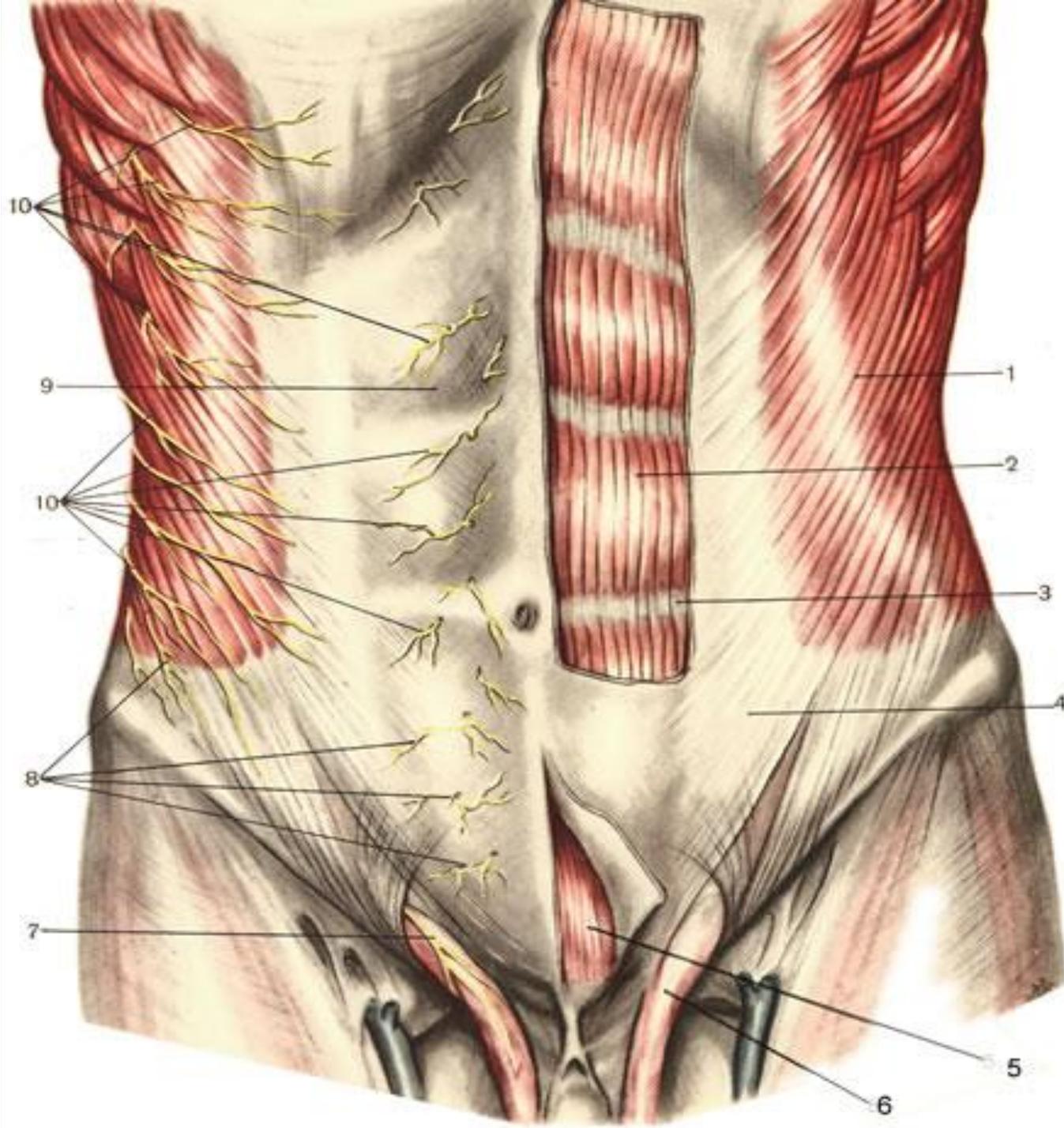

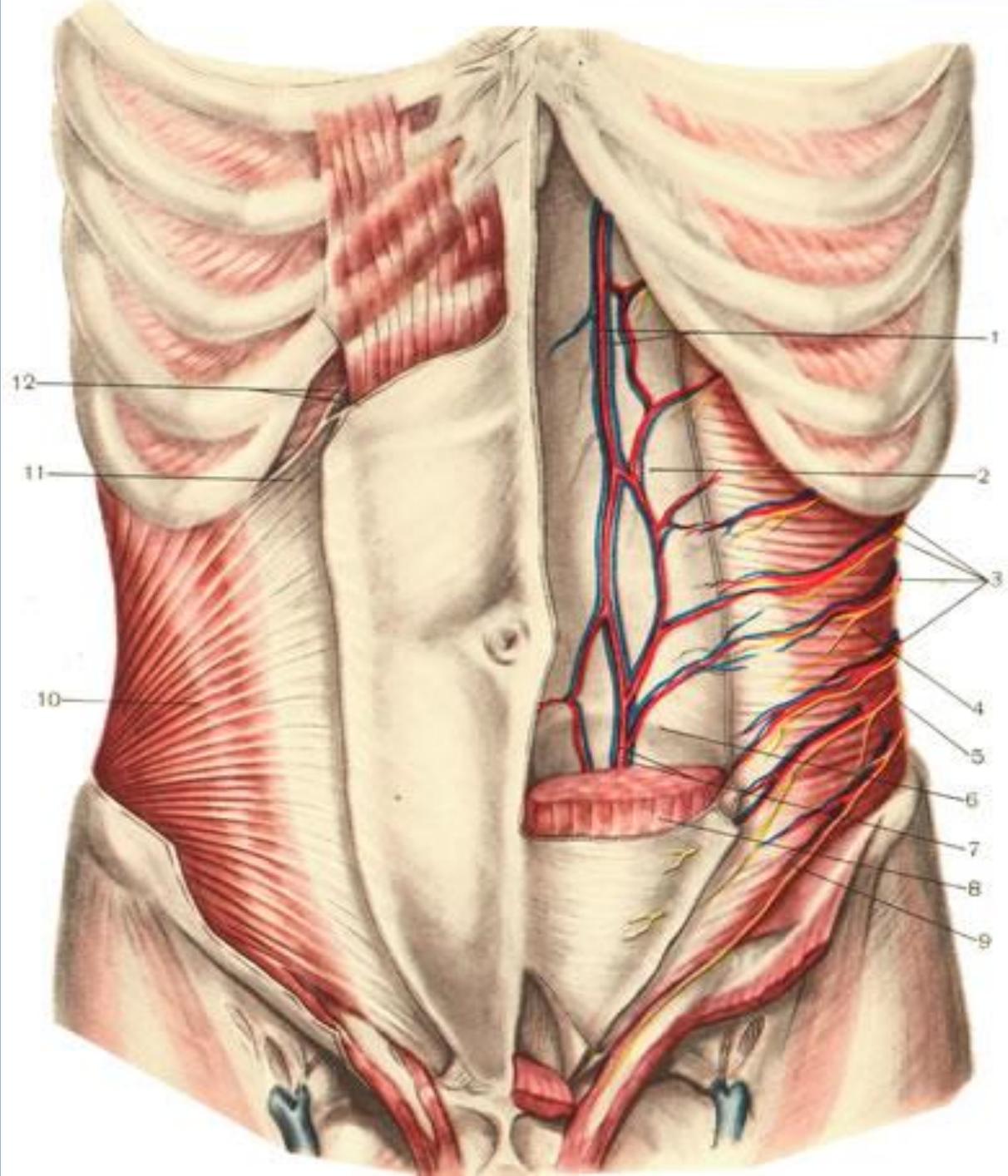

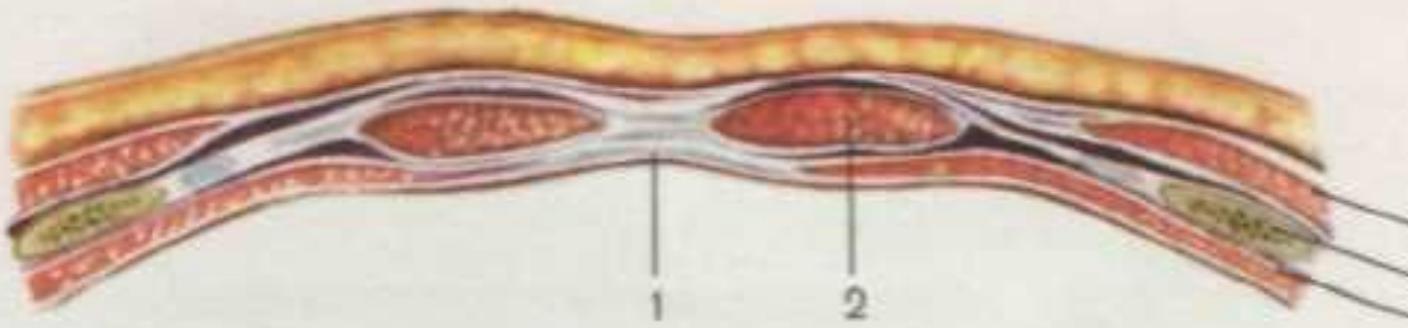

a

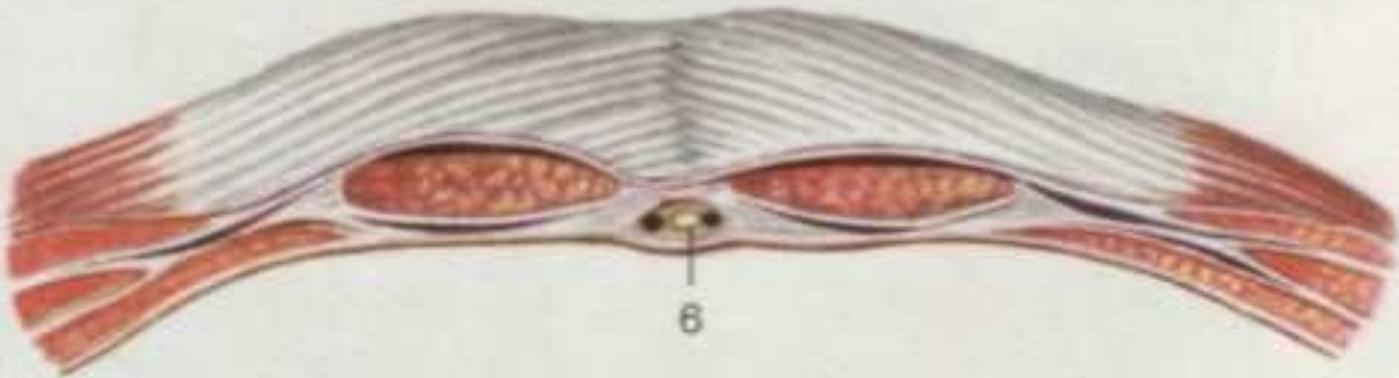

6



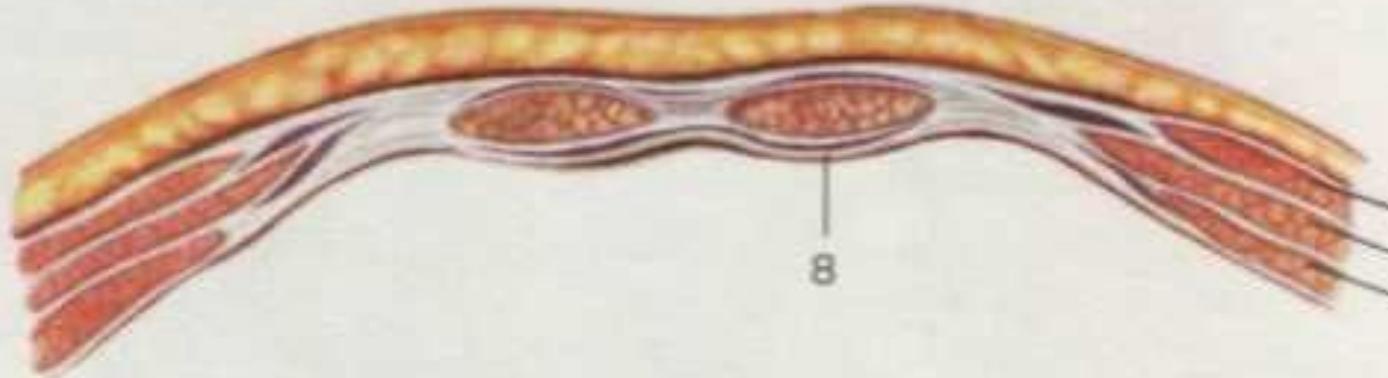

СЛАБЫЕ УЧАСТКИ БРЮШНОЙ СТЕНКИ

- 1. Отверстия и щели в белой линии живота.**
- 2. Щели в апоневрозах наружной, внутренней, косой и поперечной мышц.**
- 3. Каналы (паховый, бедренный).**





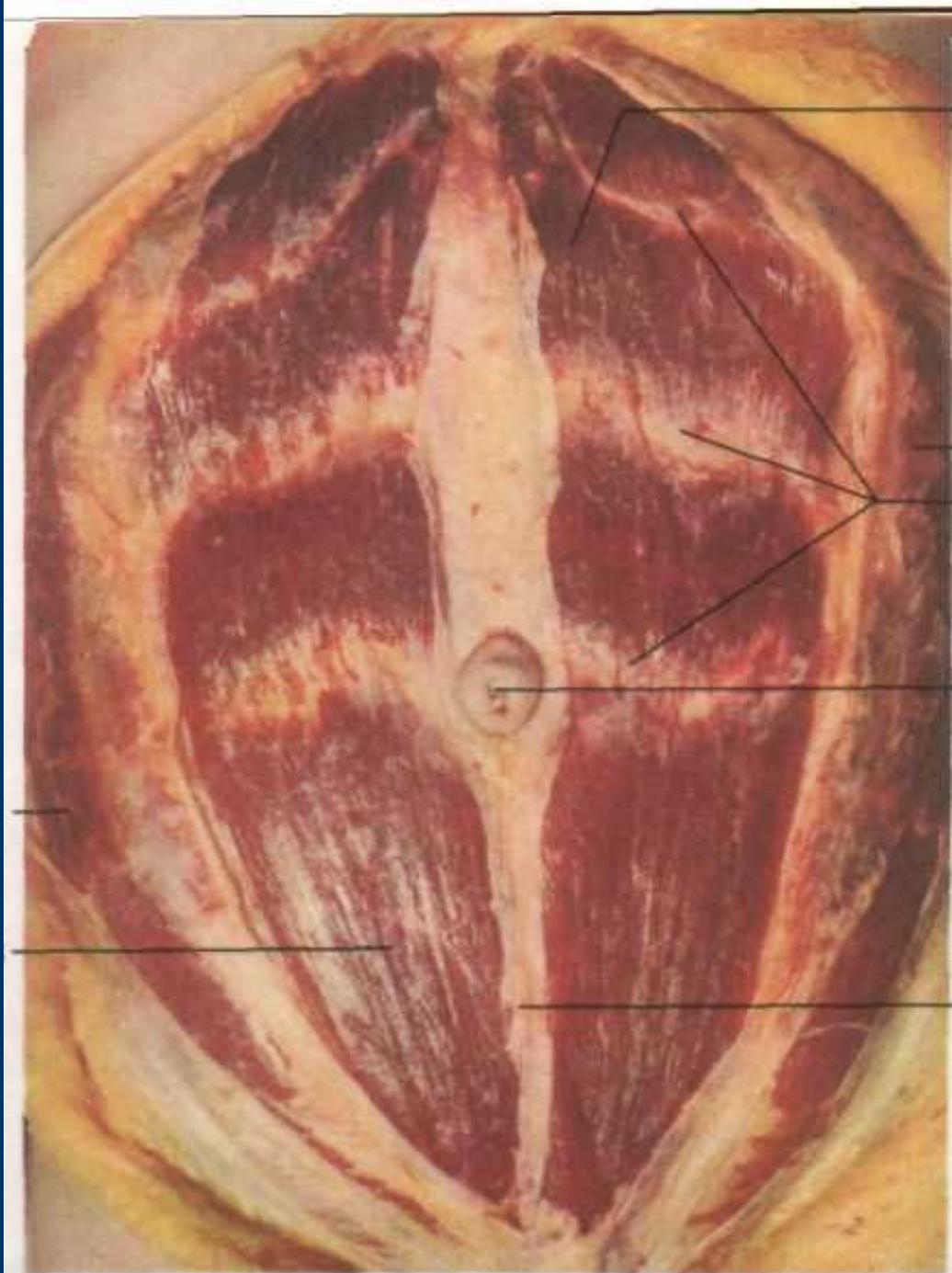

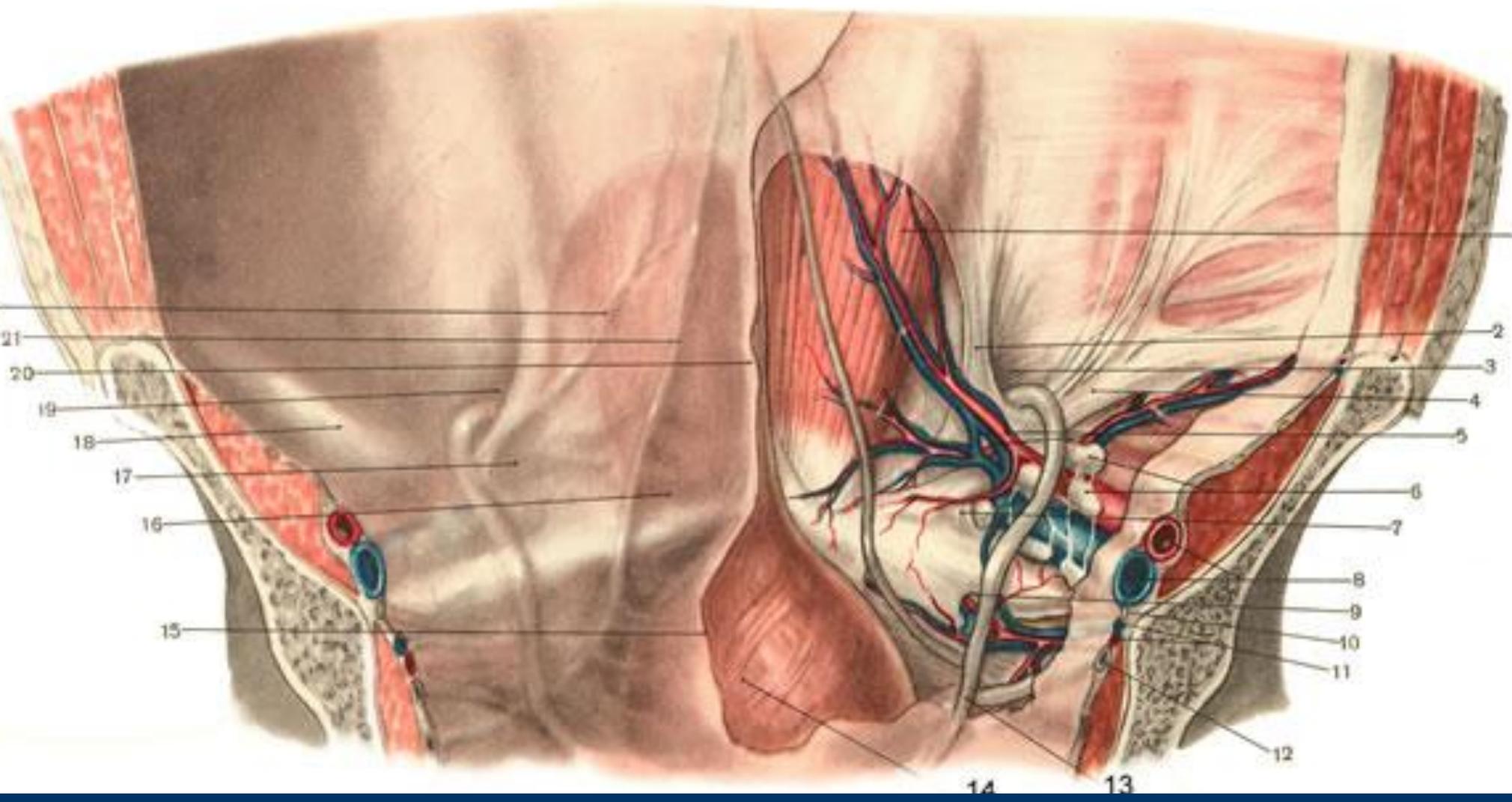

21

20

19

18

17

16

15

2

3

4

5

6

7

8

9

10

11

14

13

12

ФАКТОРЫ ОБРАЗОВАНИЯ ПУПОЧНЫХ ГРЫЖ:

- 1. увеличение диаметра кольца;**
- 2. слабое развитие пупочной
фасции;**
- 3. наличие дивертикулов
брюшины в области пупочного
кольца (чаще – у мужчин).**

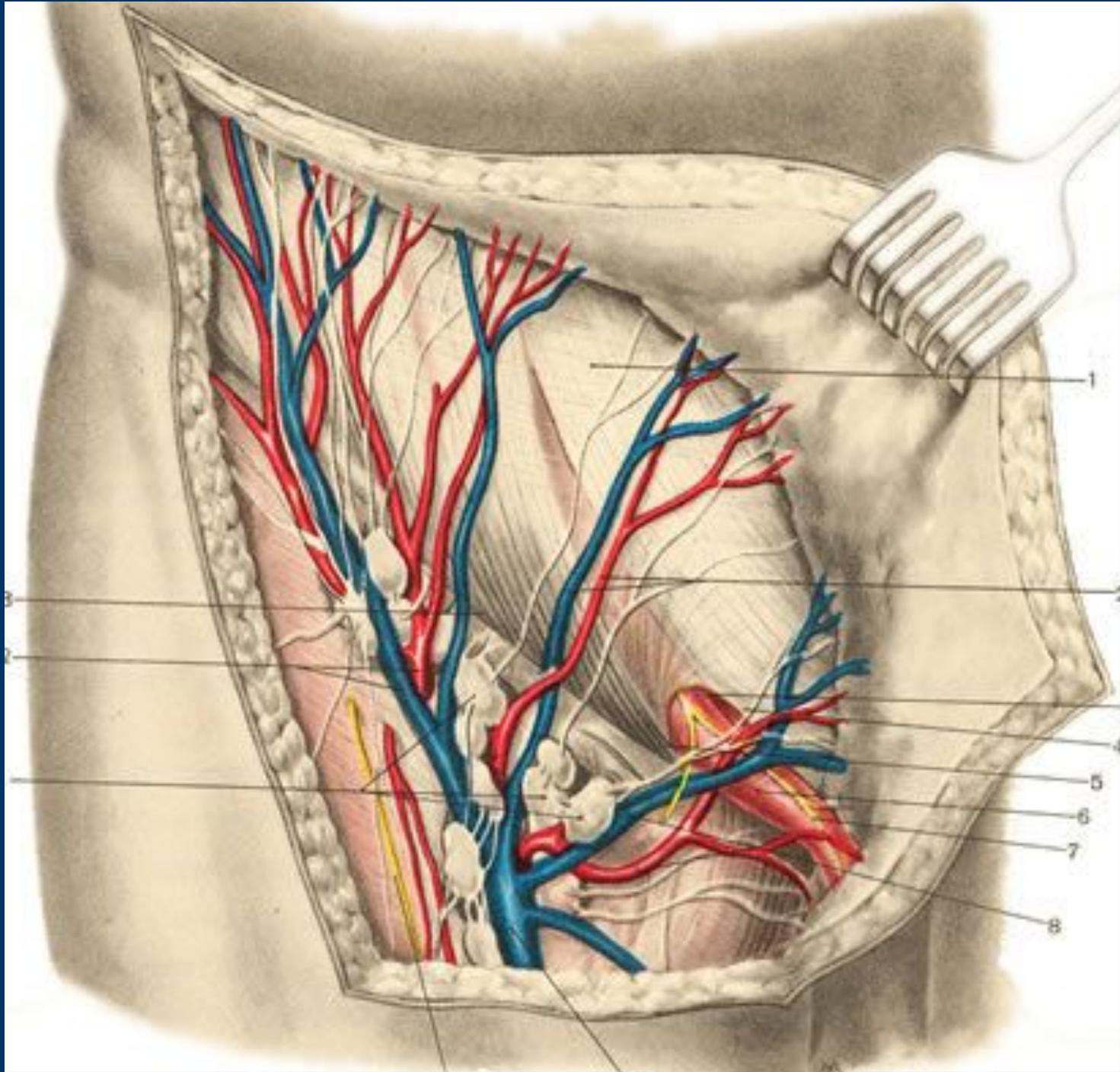

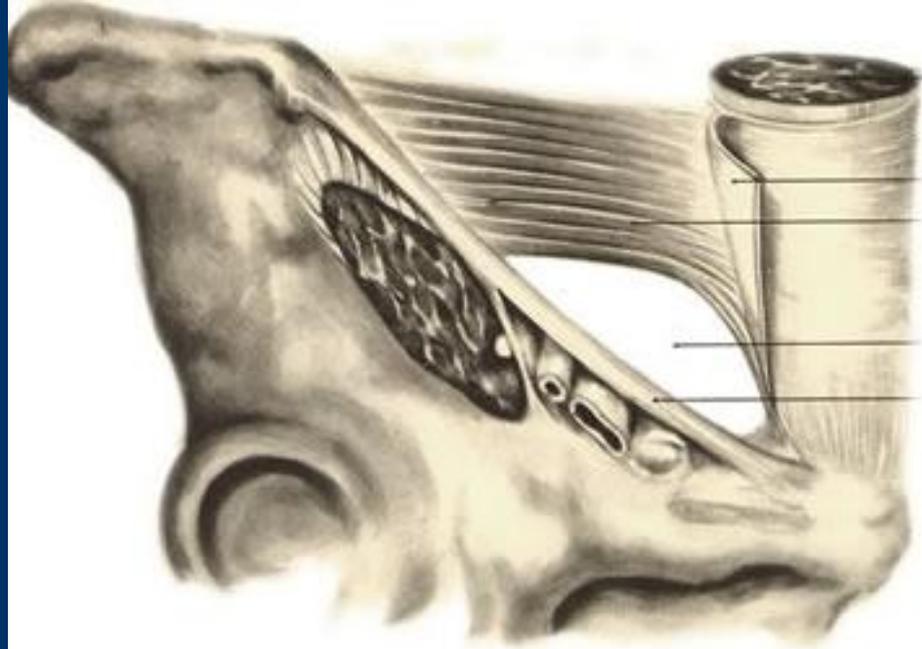

A

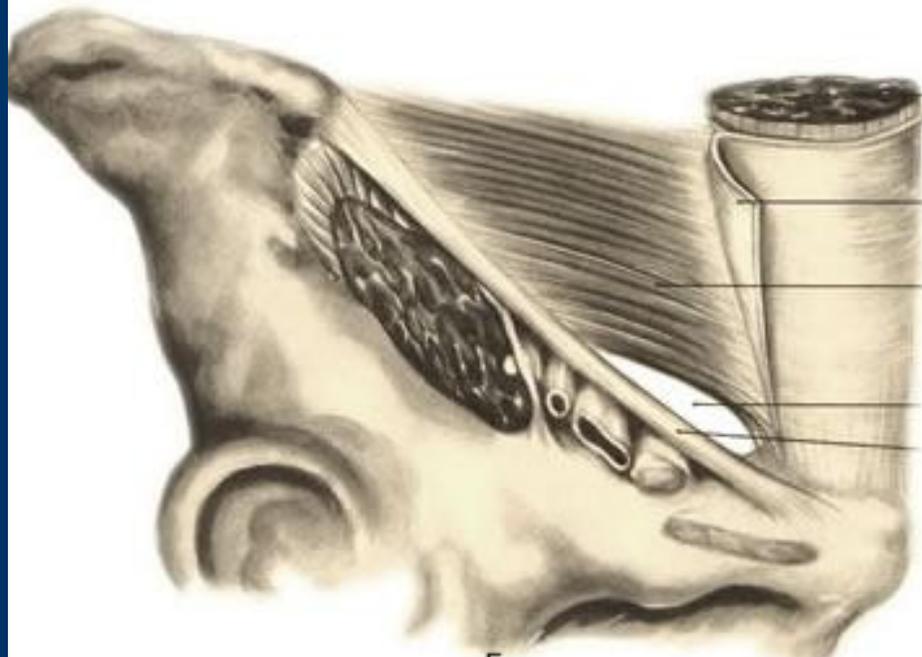

Б

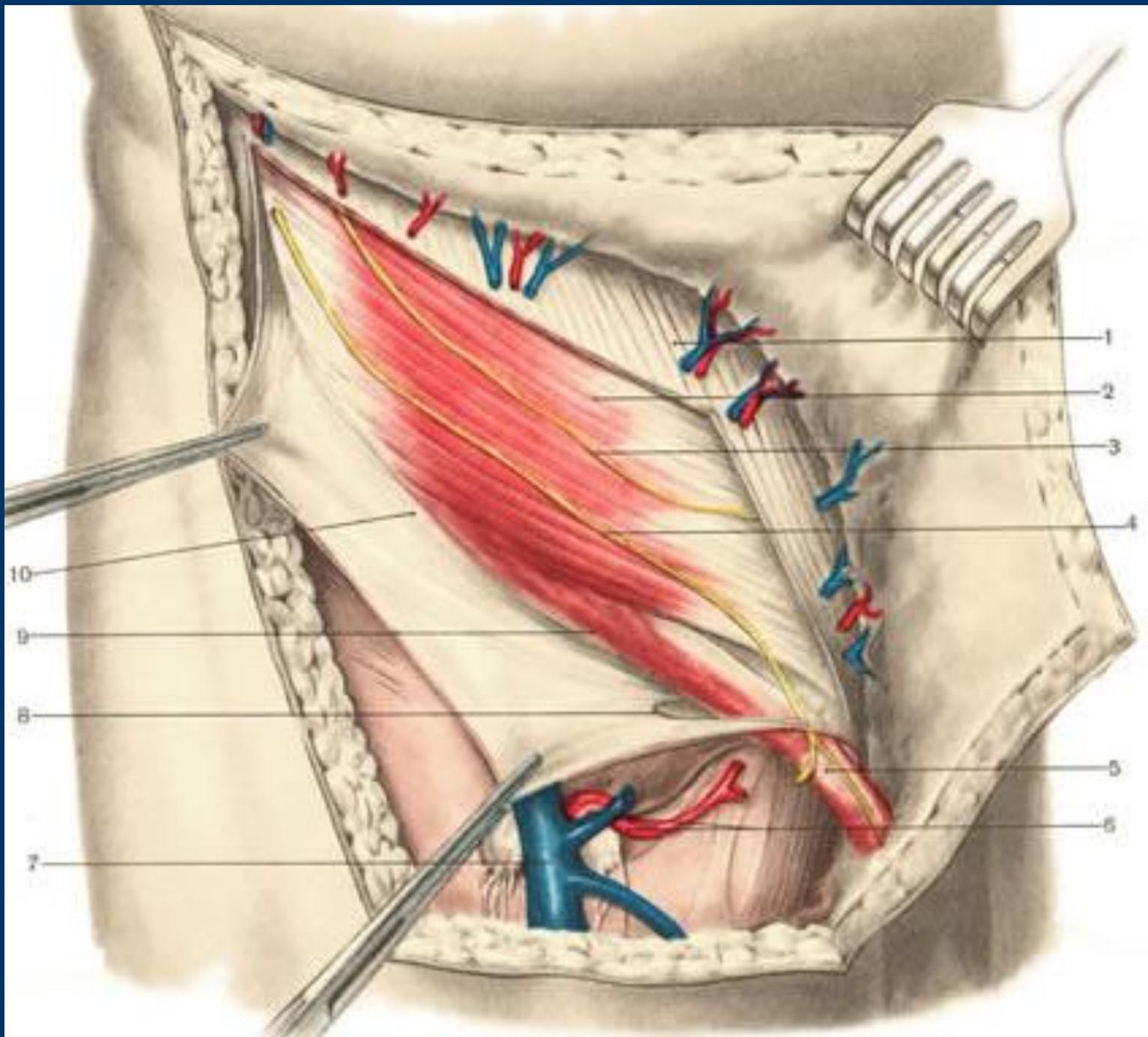

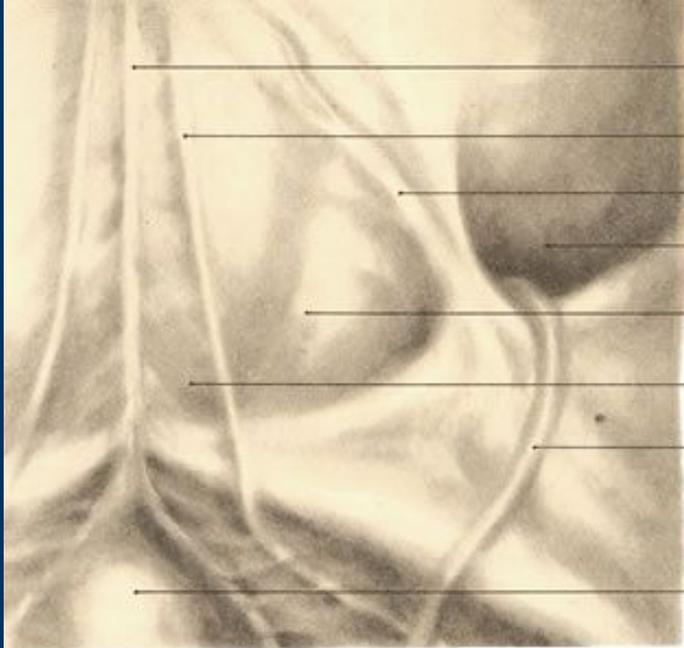

A



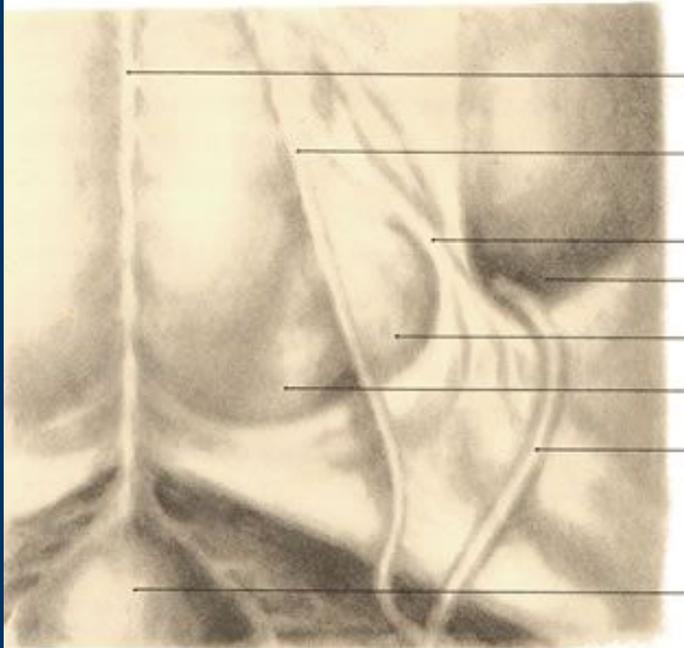

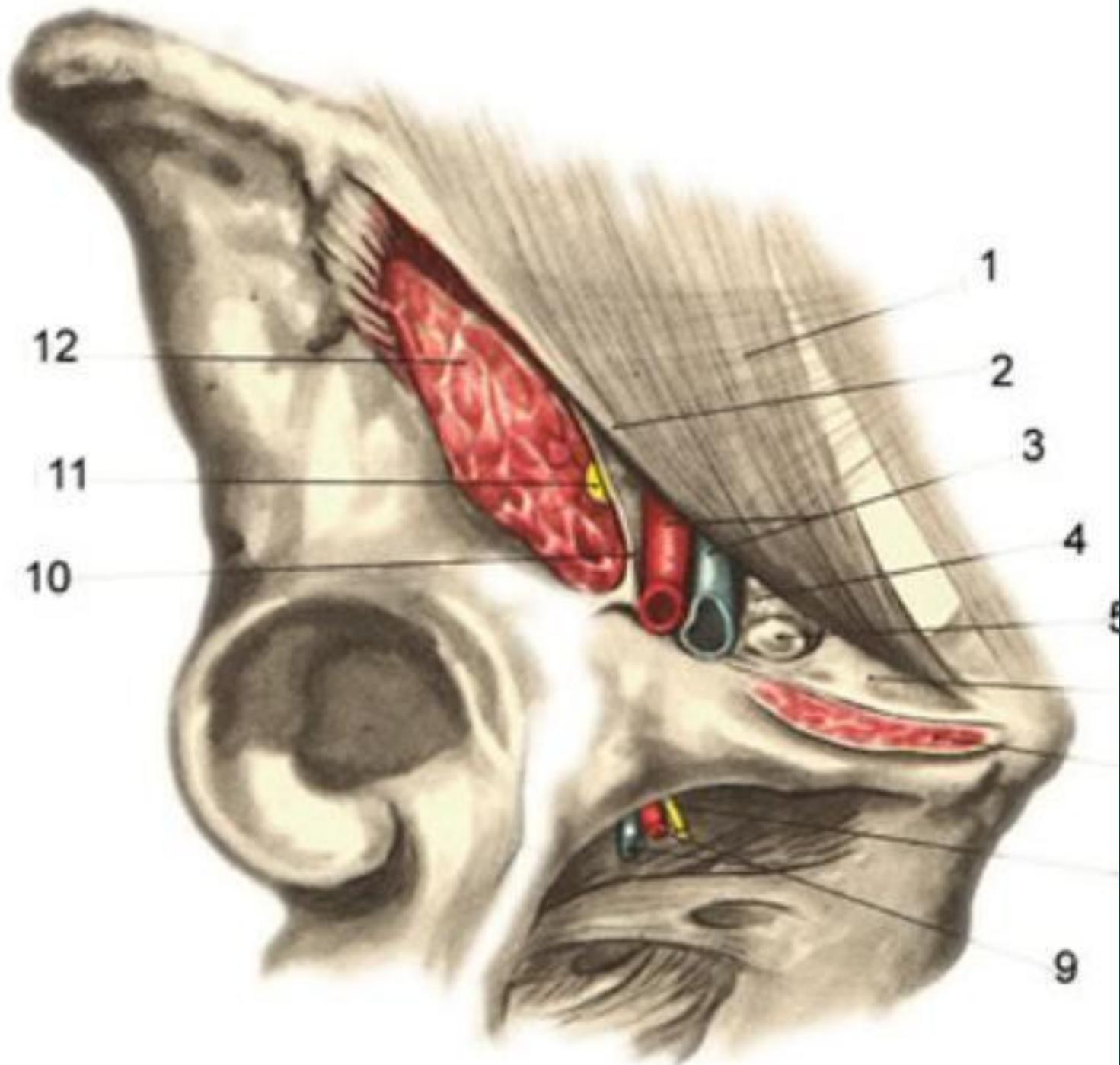

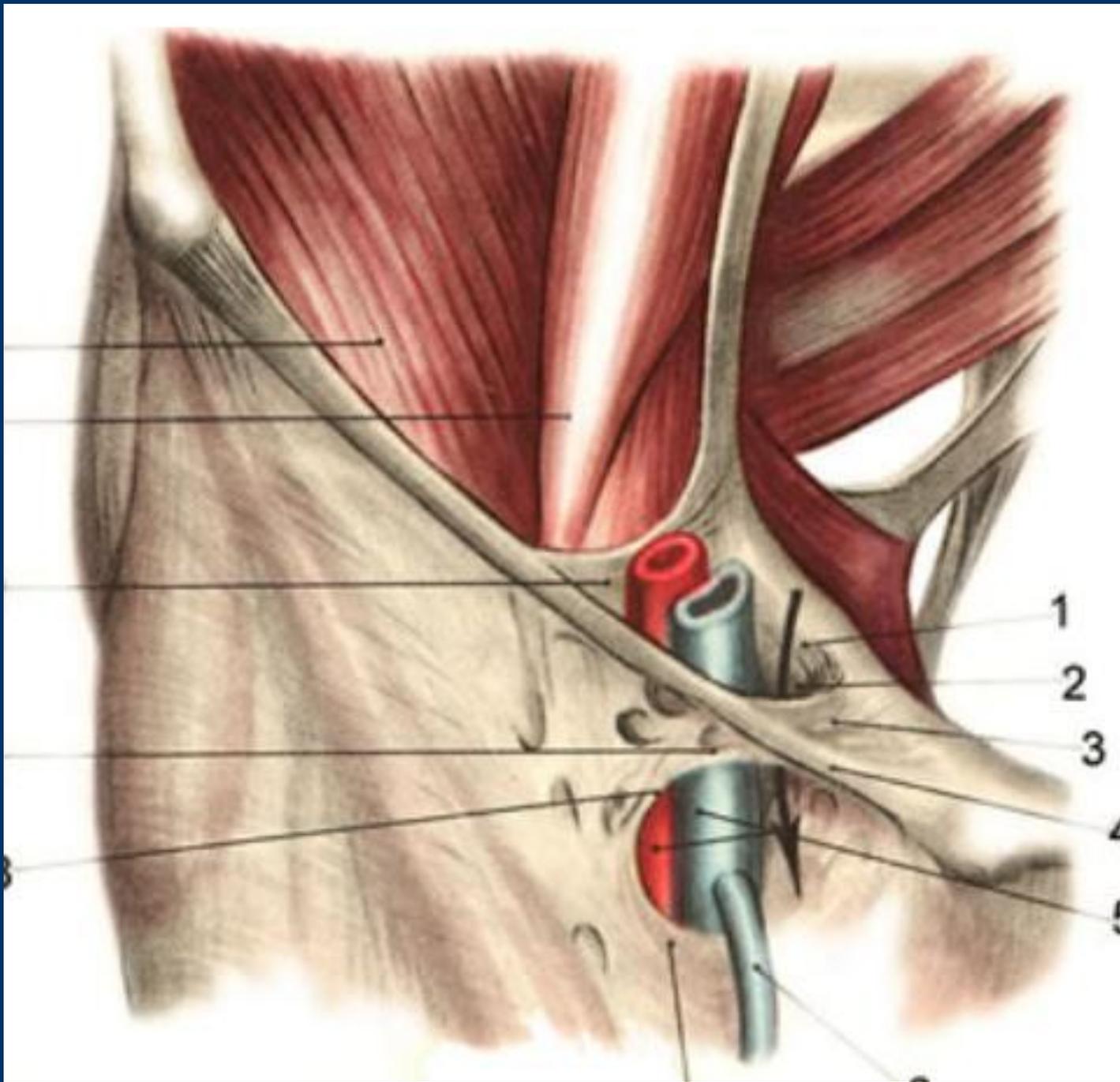

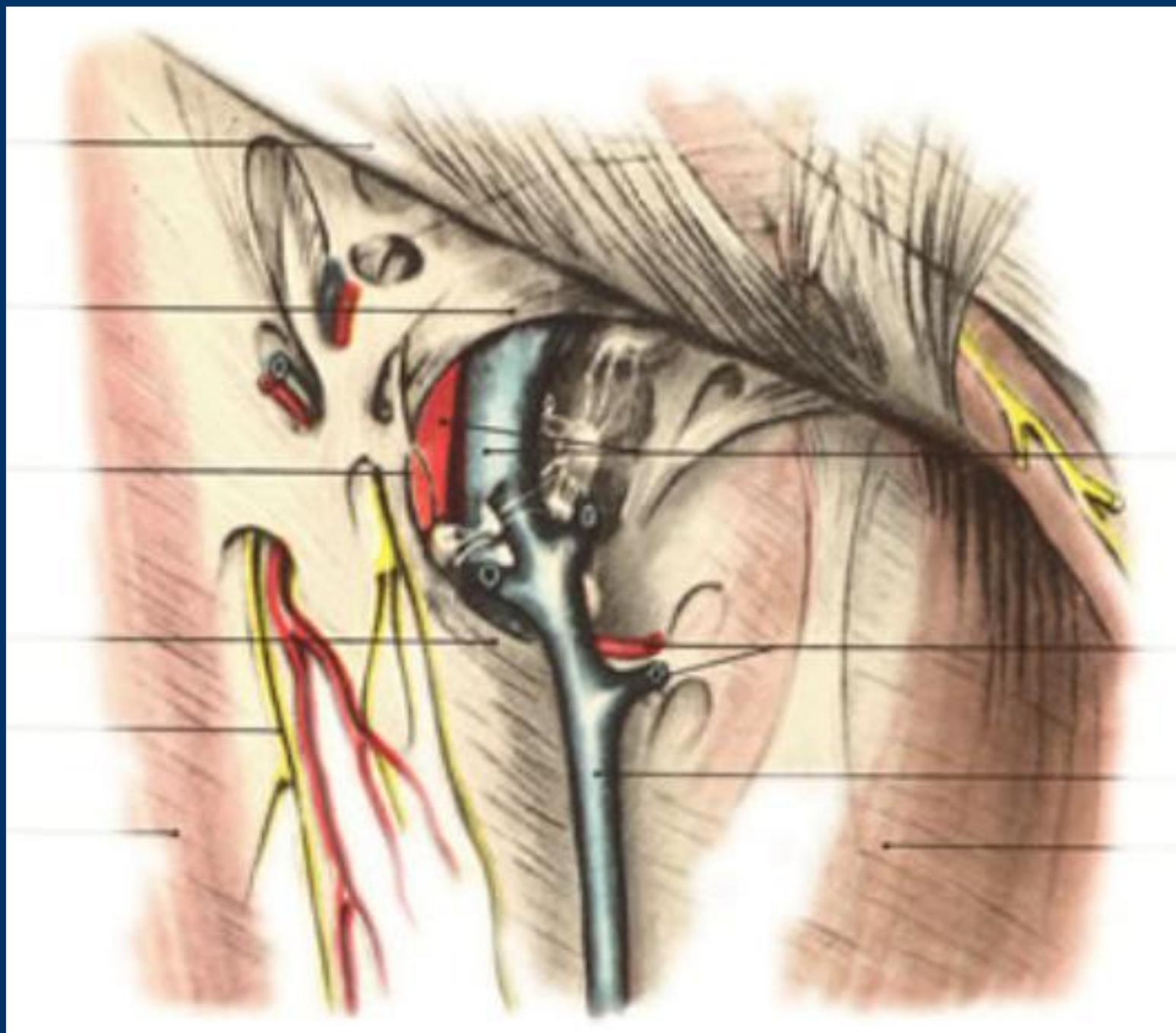

ГРЫЖА ПЕРЕДНЕ-БОКОВОЙ СТЕНКИ (этапы операции):

- 1. доступ к грыжевым воротам
и грыжевому мешку;**
- 2. обработка и удаление
грыжевого мешка;**
- 3. устранение дефекта брюш-
ной стенки (закрытие
грыжевых ворот)**



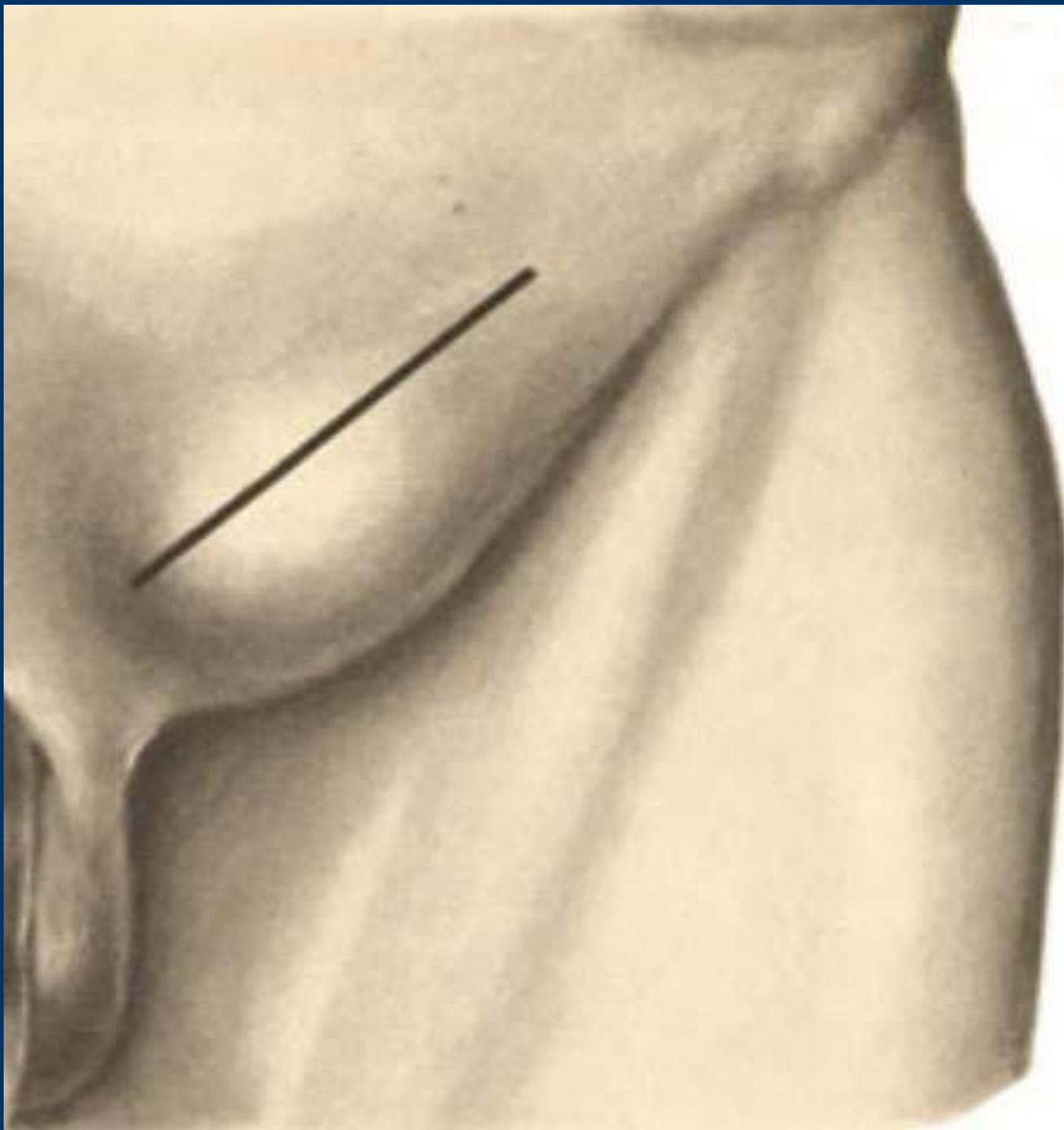

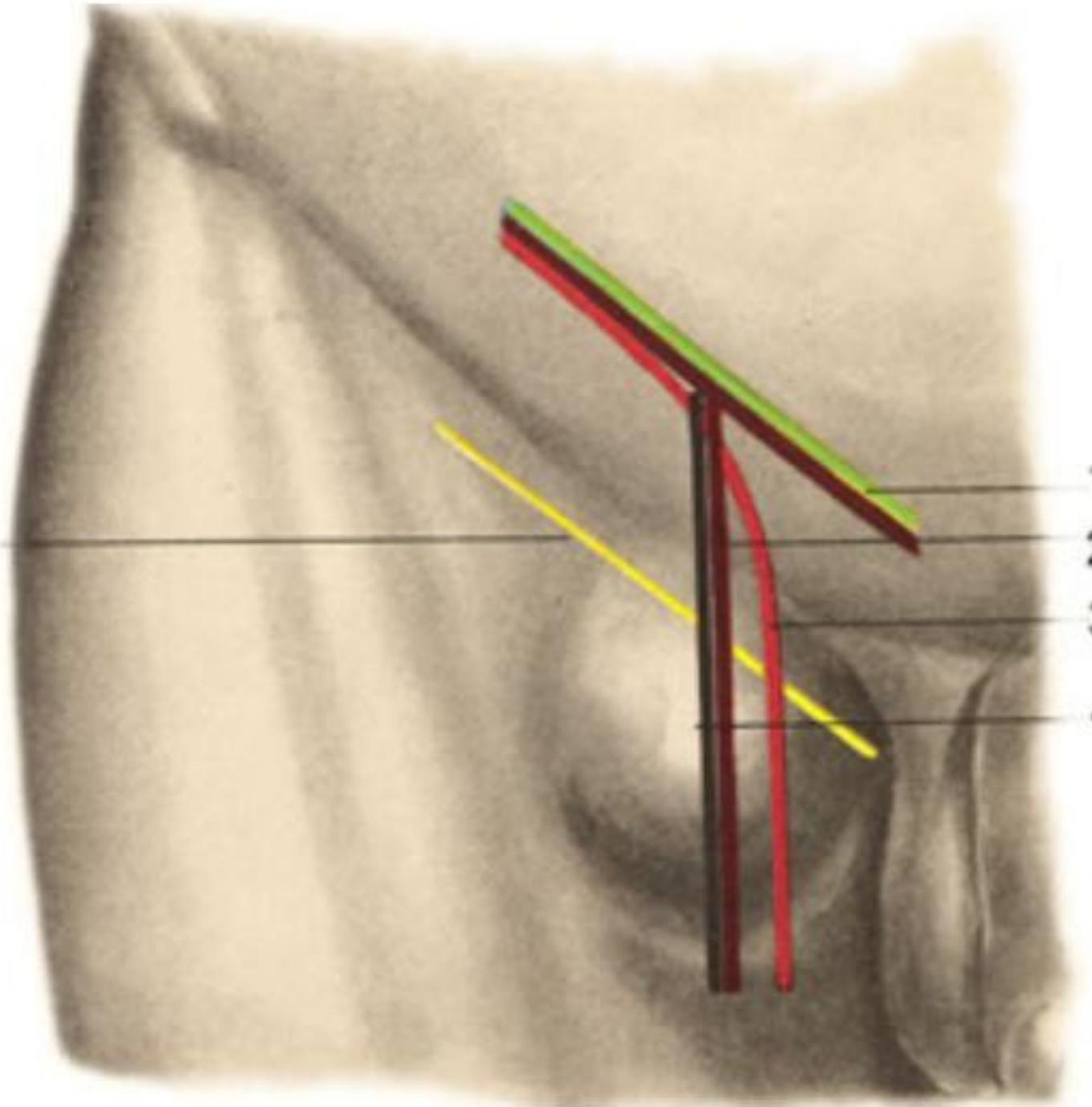

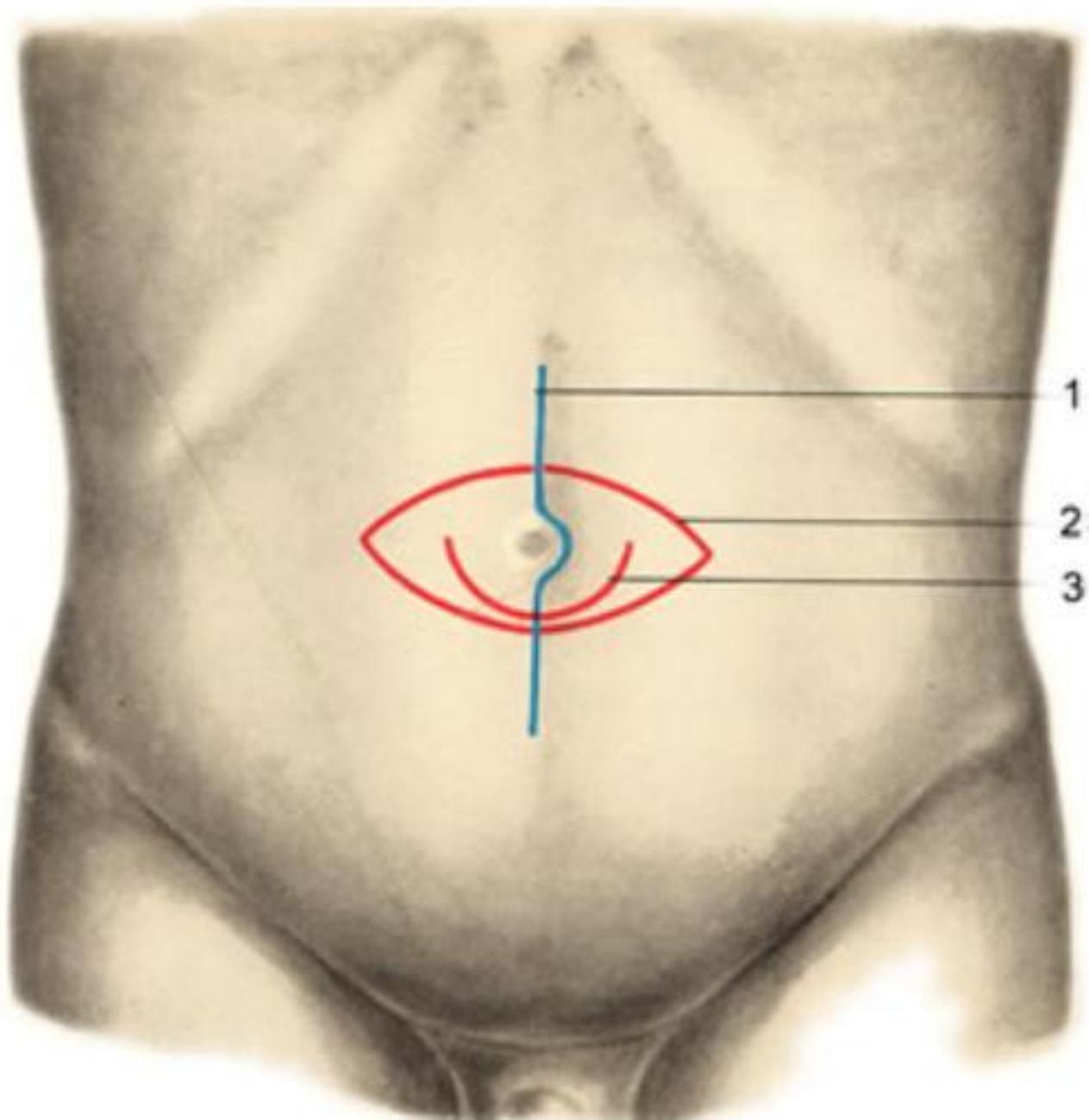

1

2

3

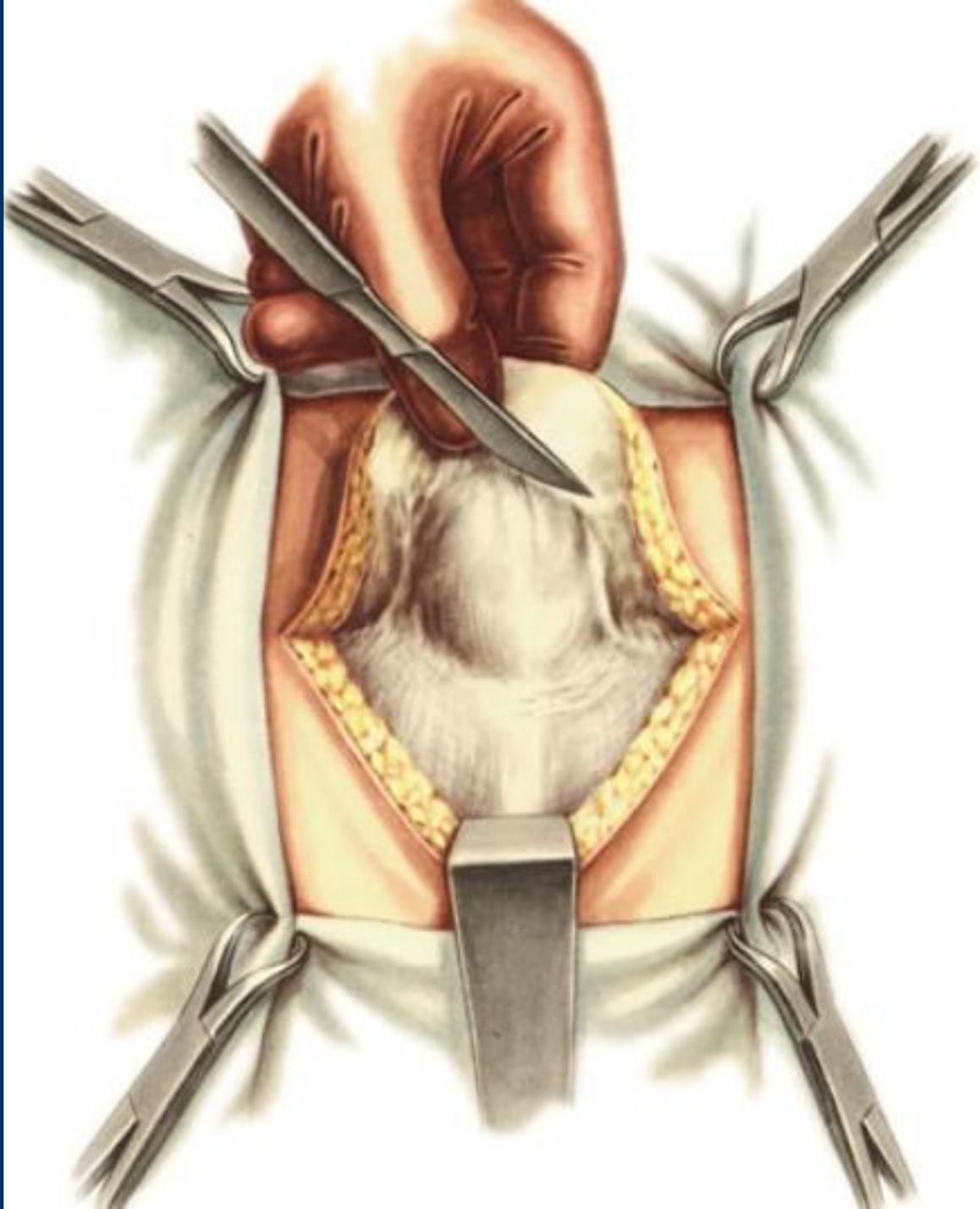

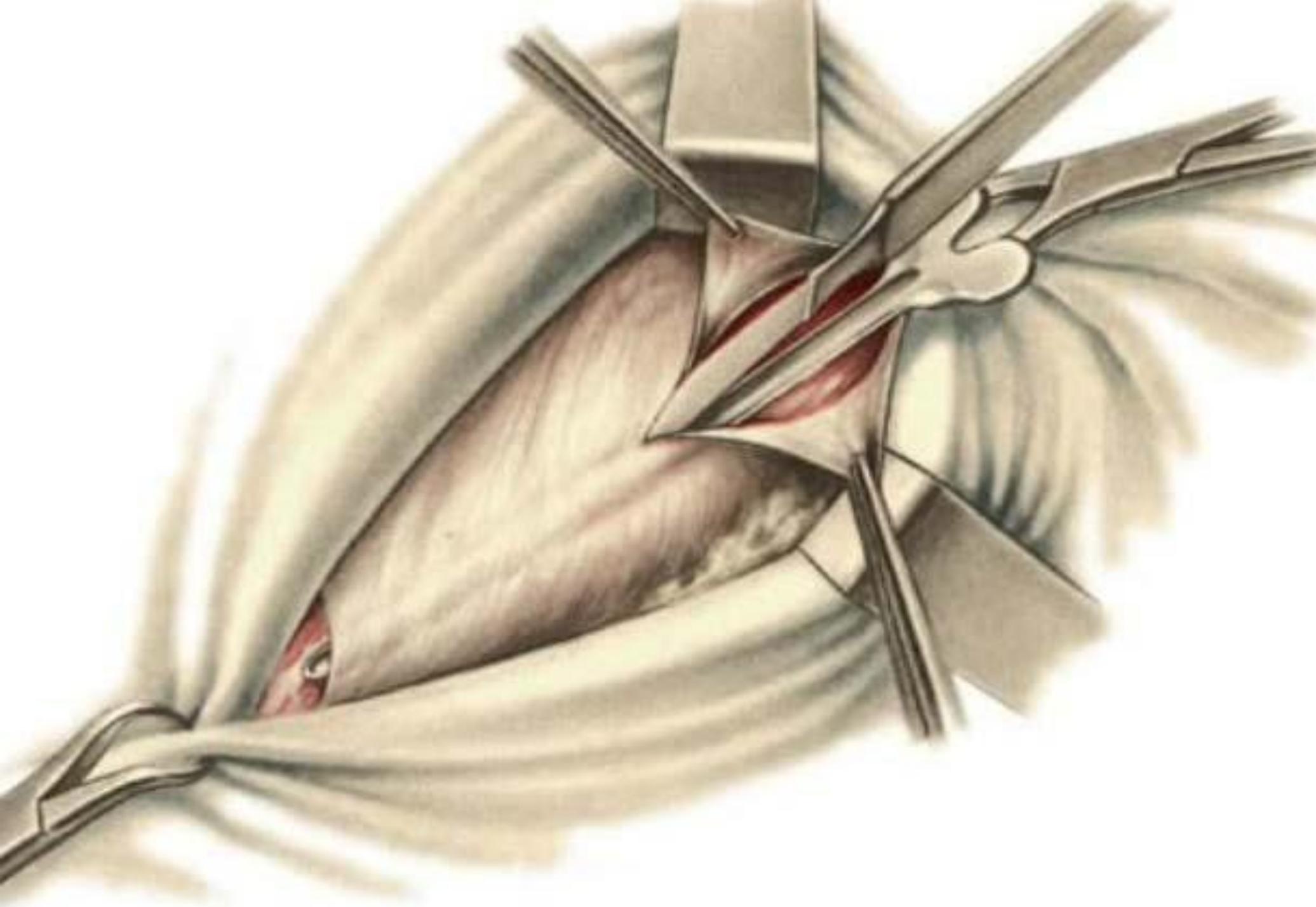

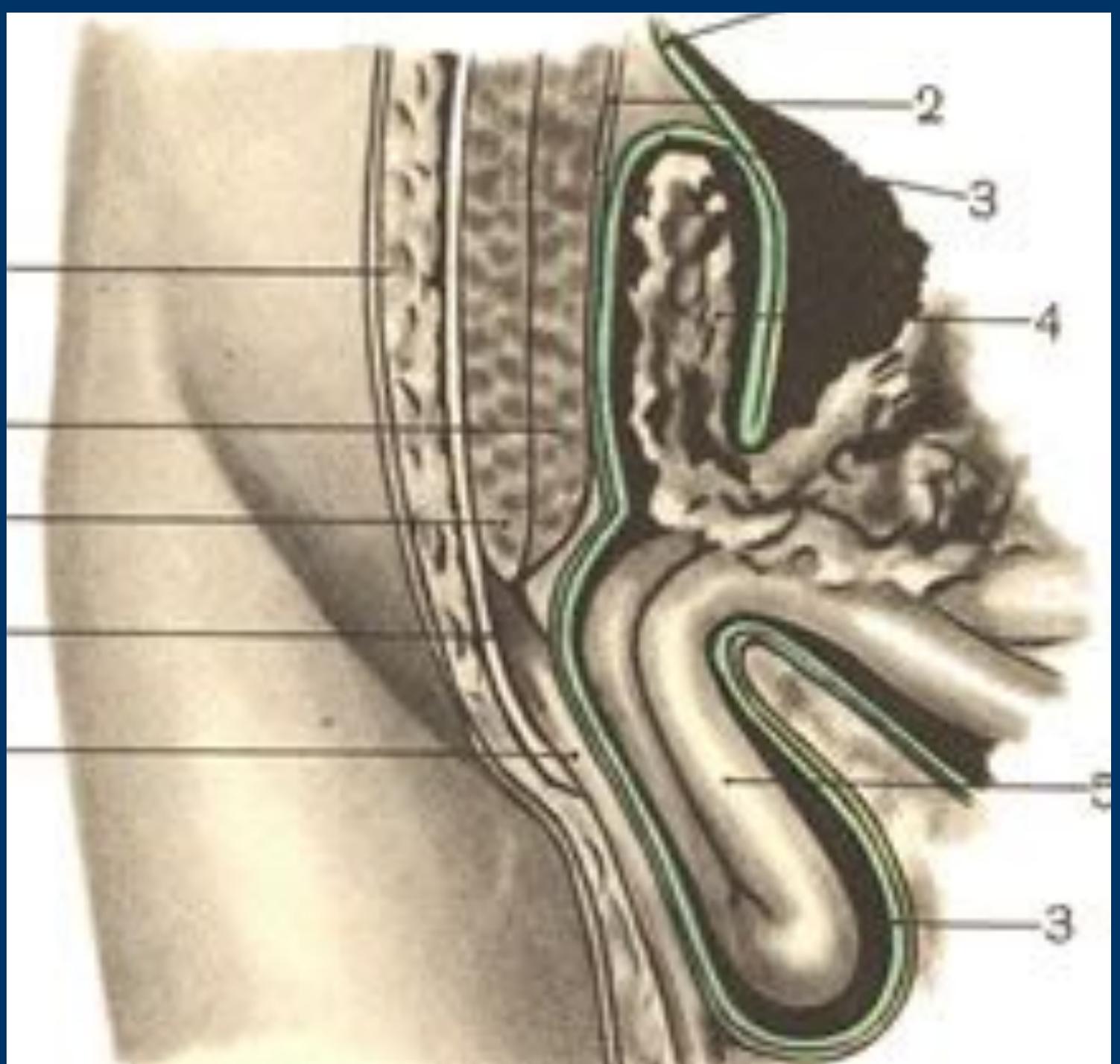

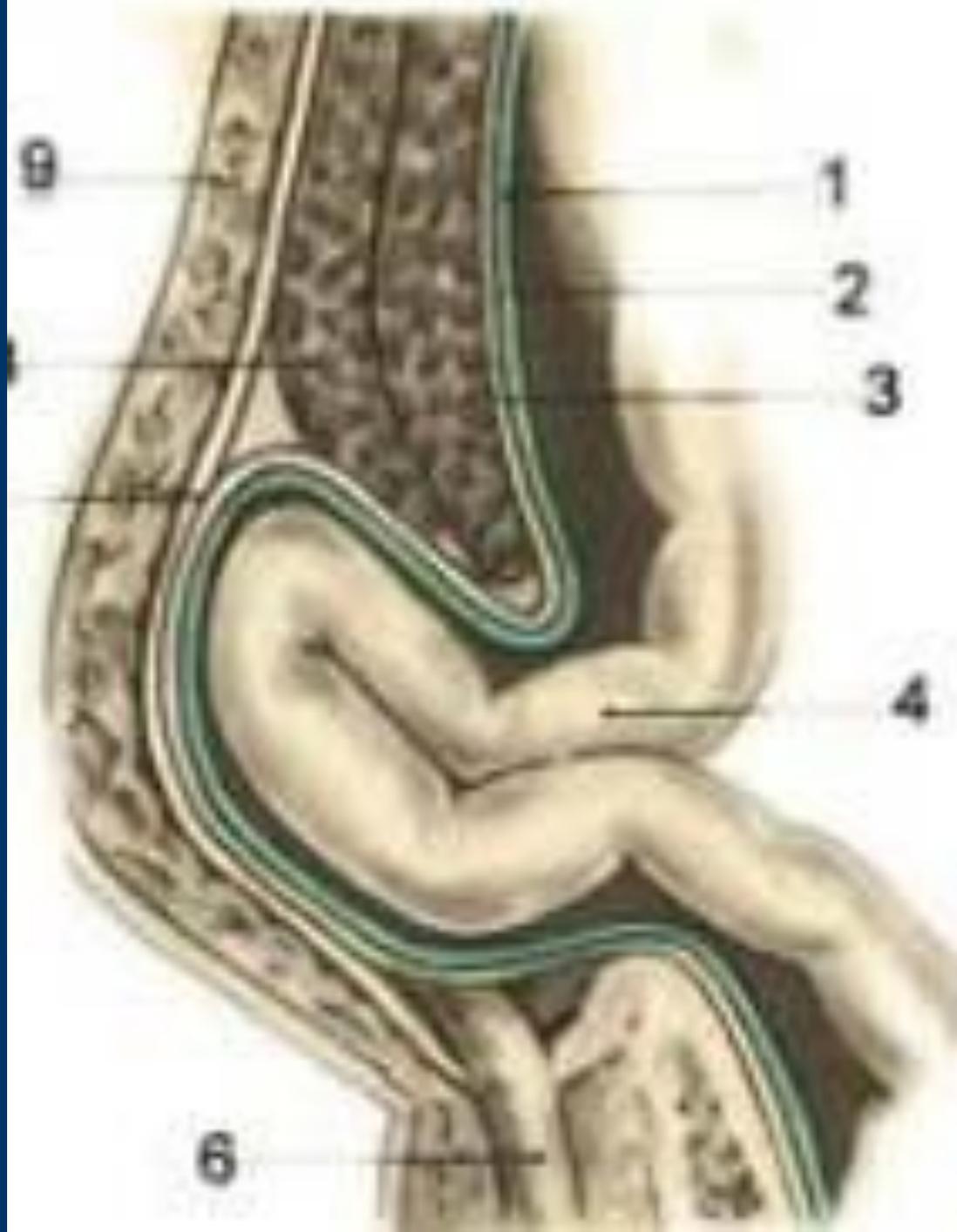

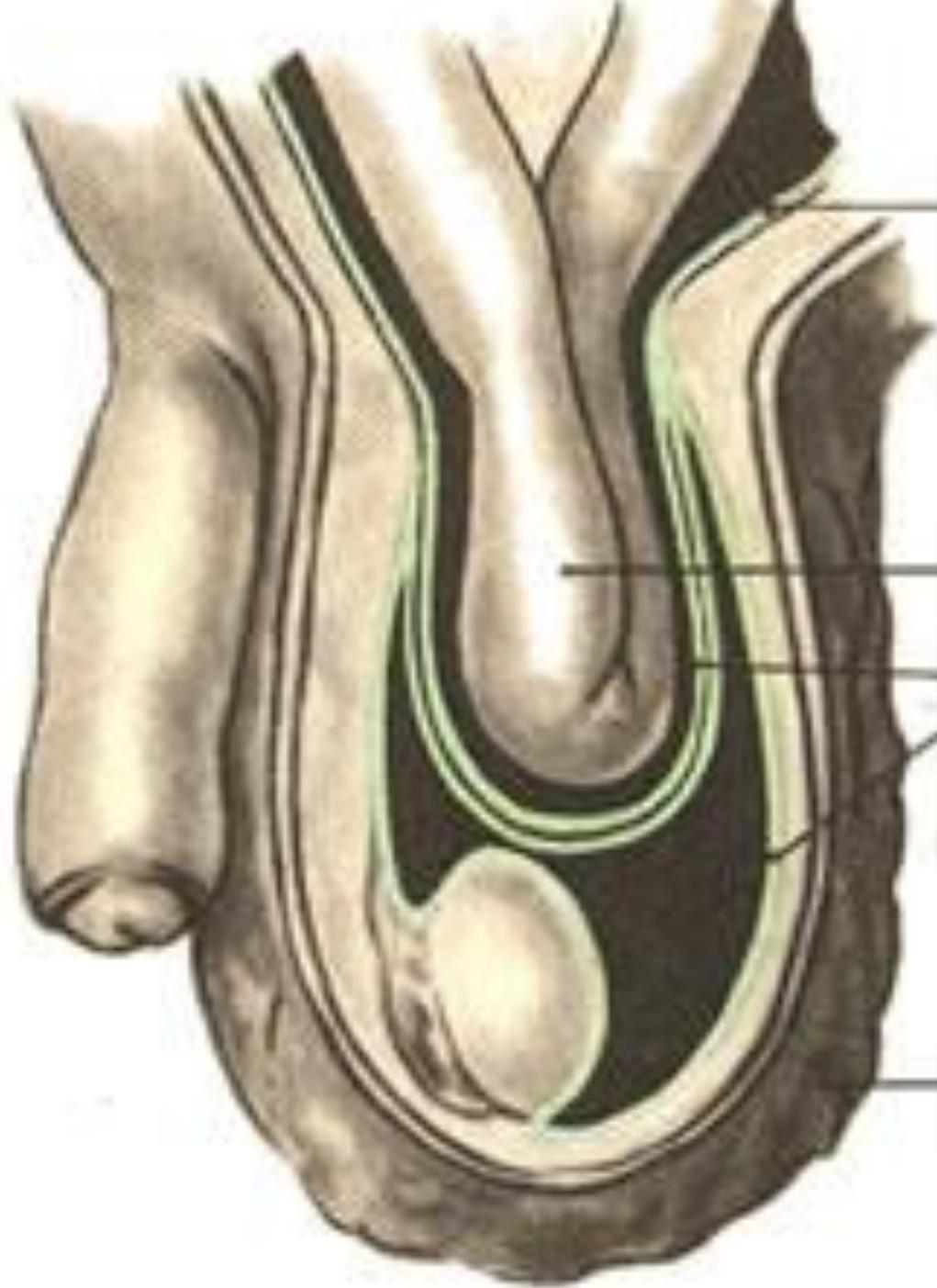

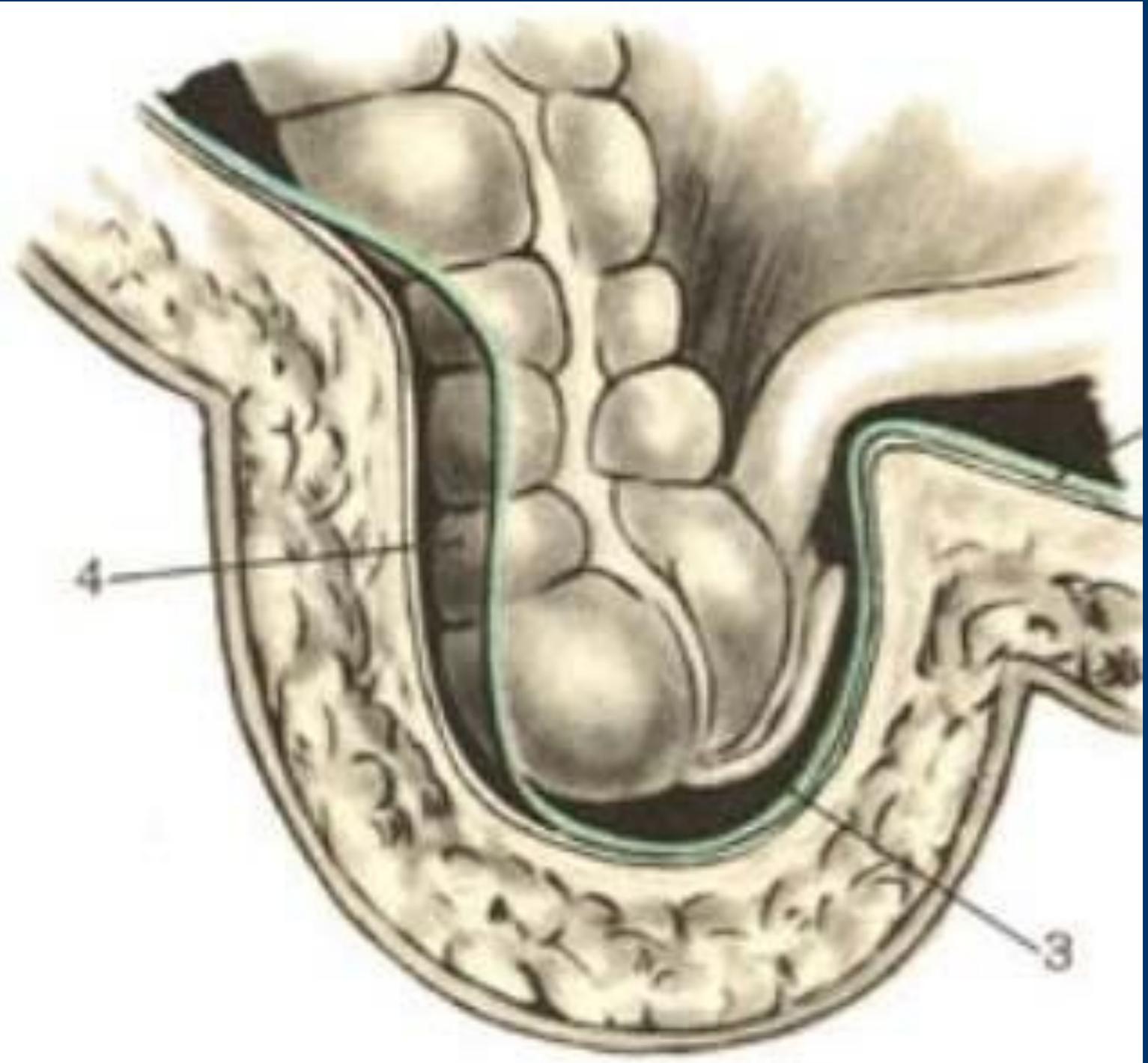

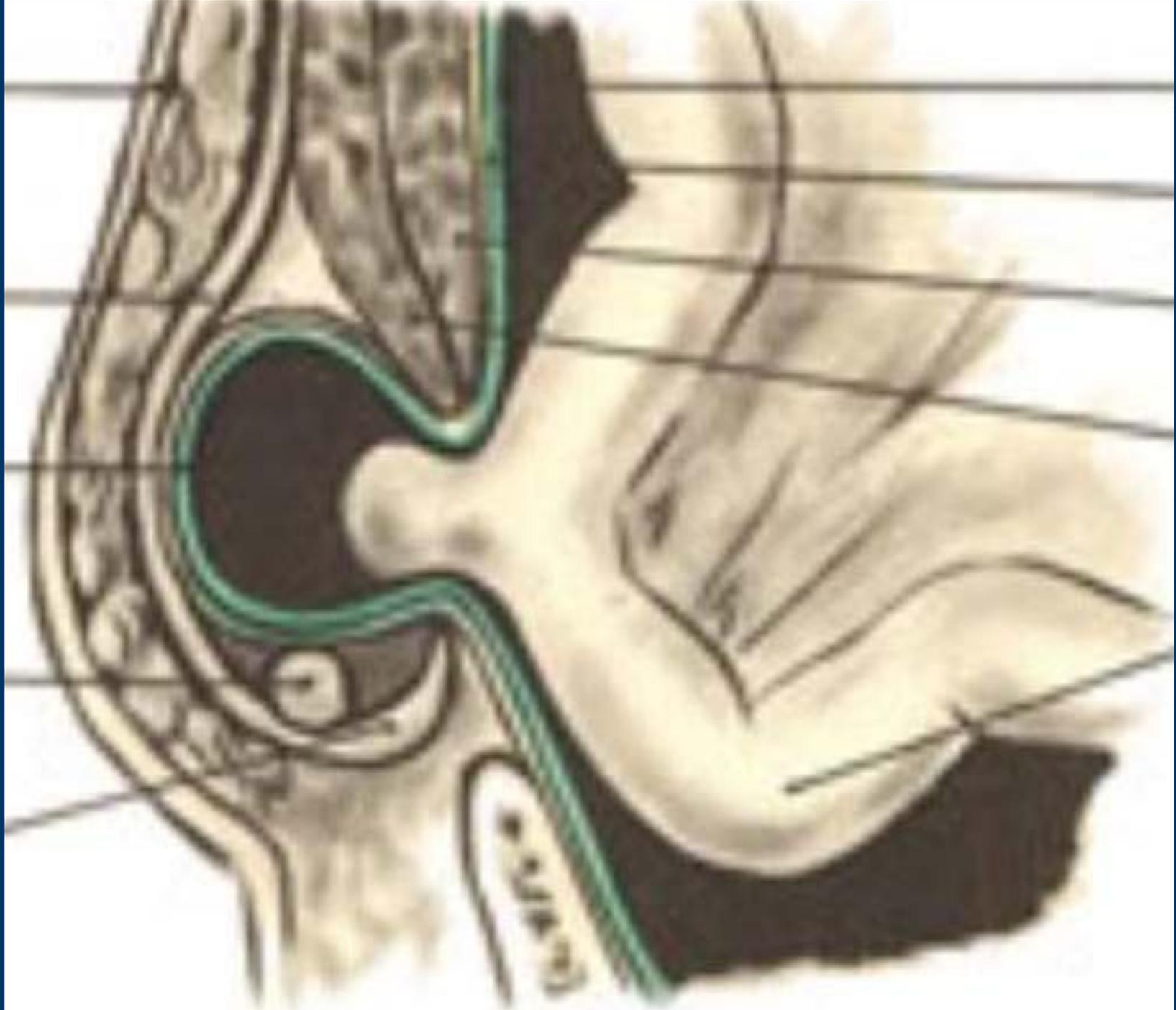

ОБРАБОТКА И УДАЛЕНИЕ ГРЫЖЕВОГО МЕШКА

- 1. Выделение париетальной брюшины (грыжевой мешок)**
- 2. Выделение шейки грыжевого мешка.**
- 3. Вскрытие и ревизия содержимого грыжевого мешка**

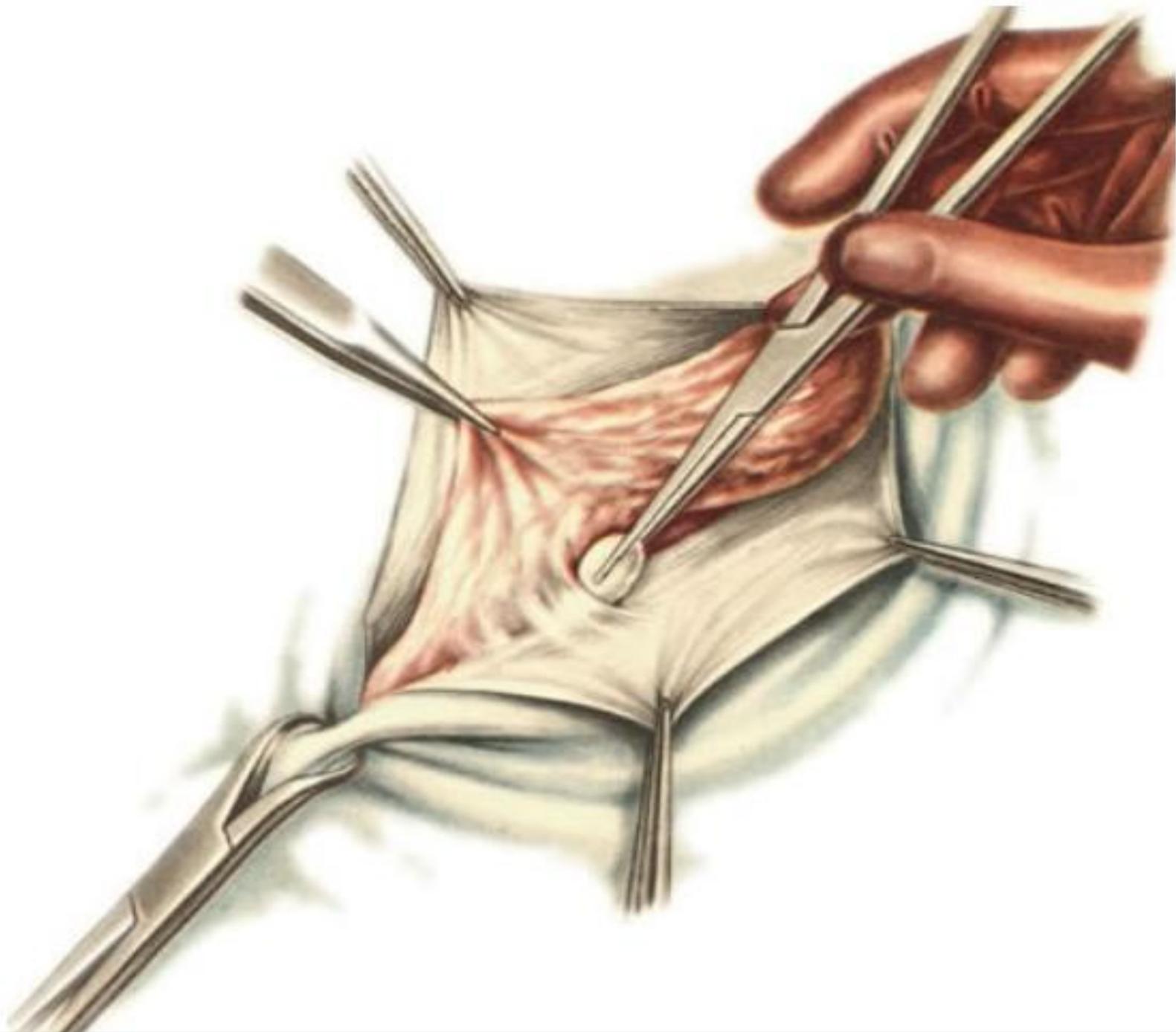

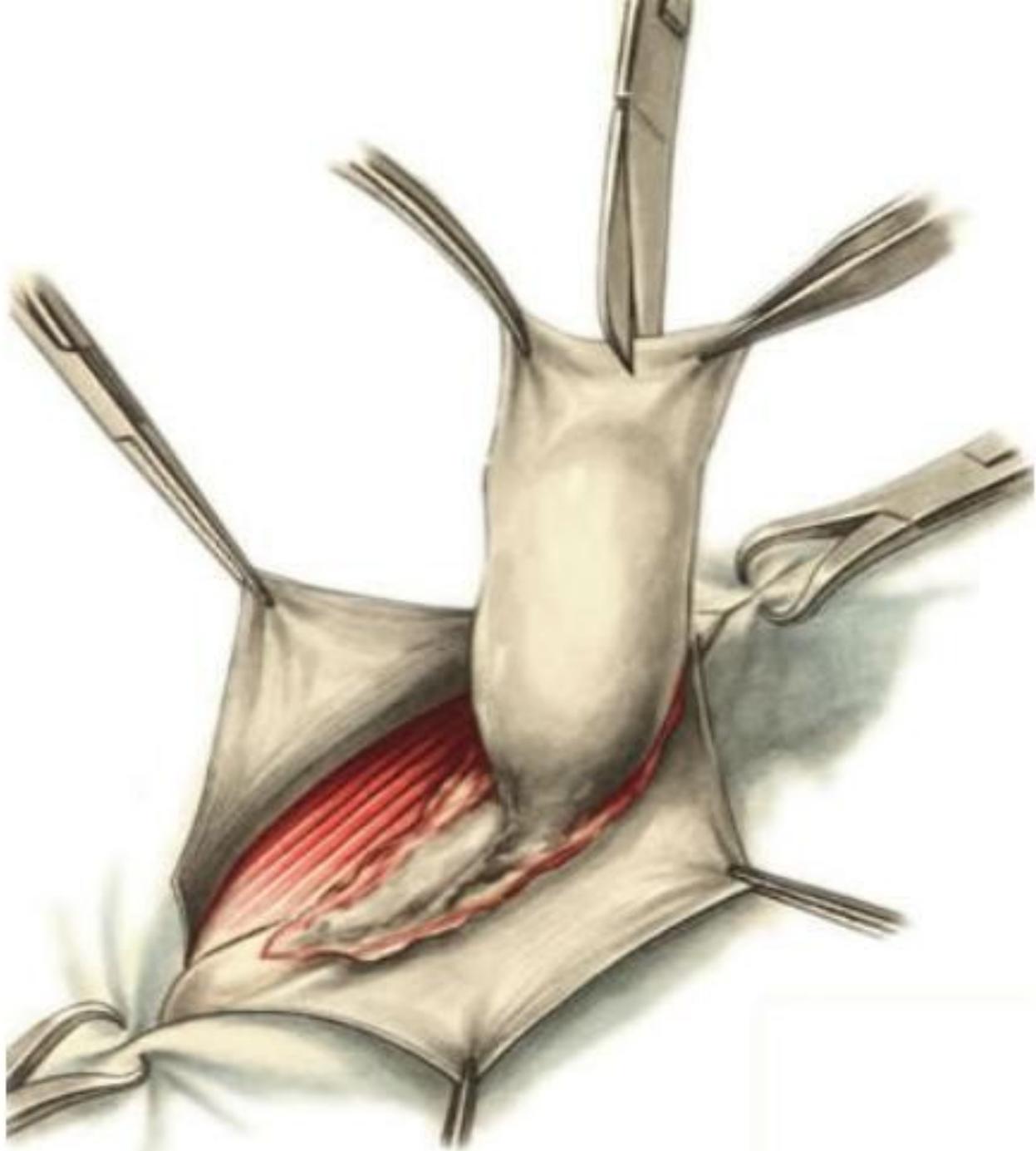

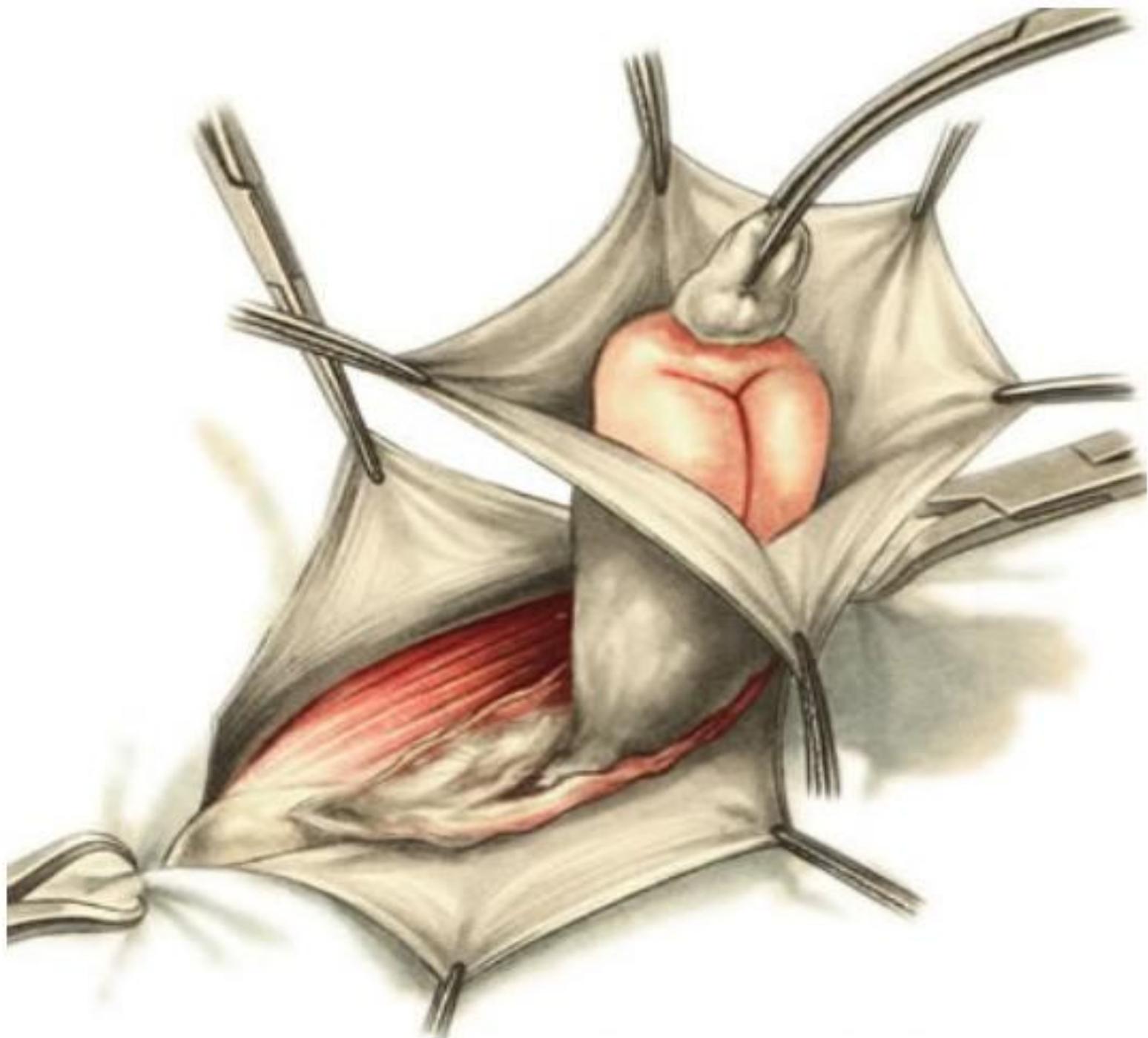

ОБРАБОТКА И УДАЛЕНИЕ ГРЫЖЕВОГО МЕШКА

- 4. Прошивание и перевязка
шейки грыжевого мешка.**
- 5. Удаление предбрюшинной
клетчатки из грыжевых ворот**











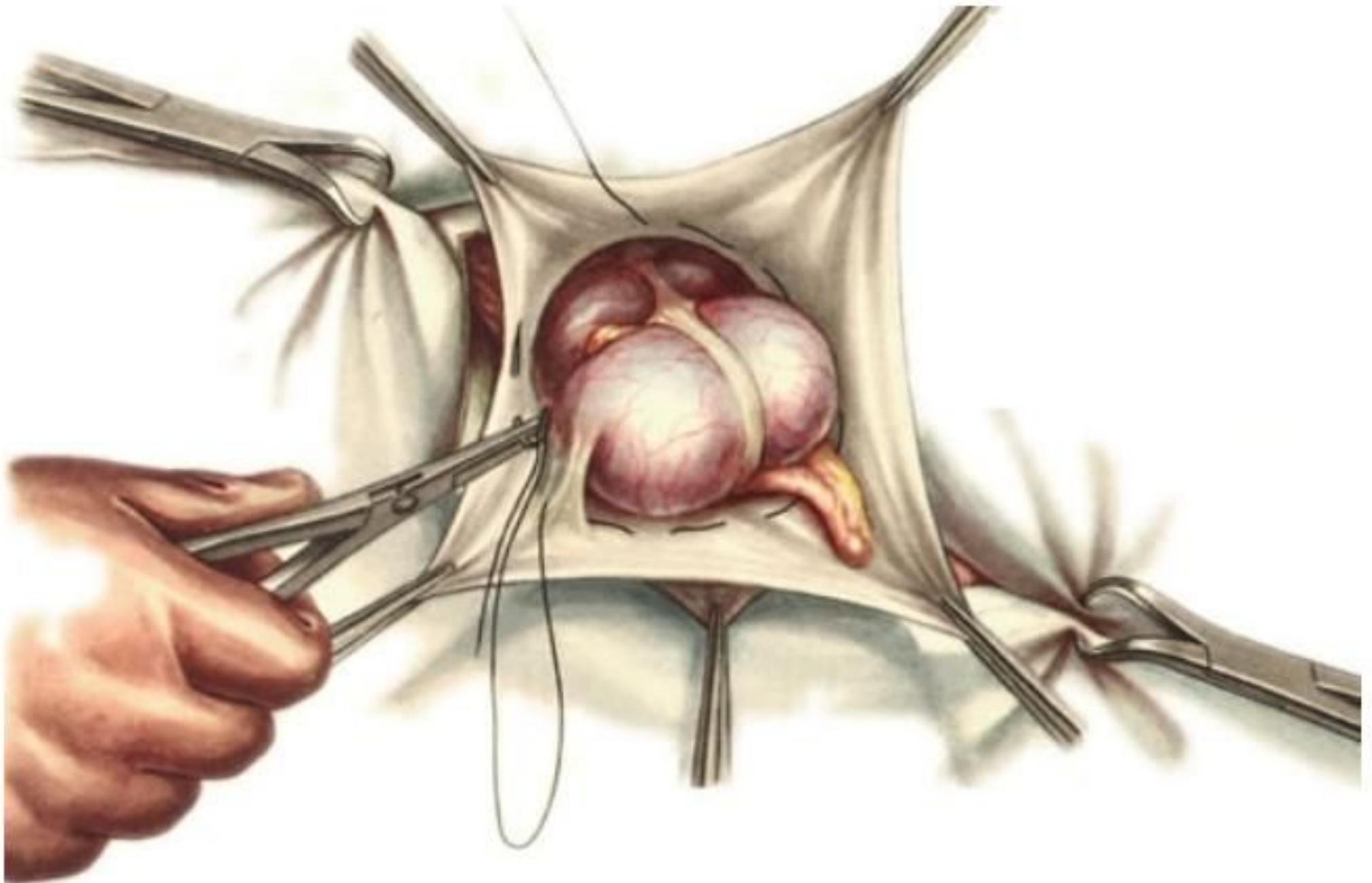

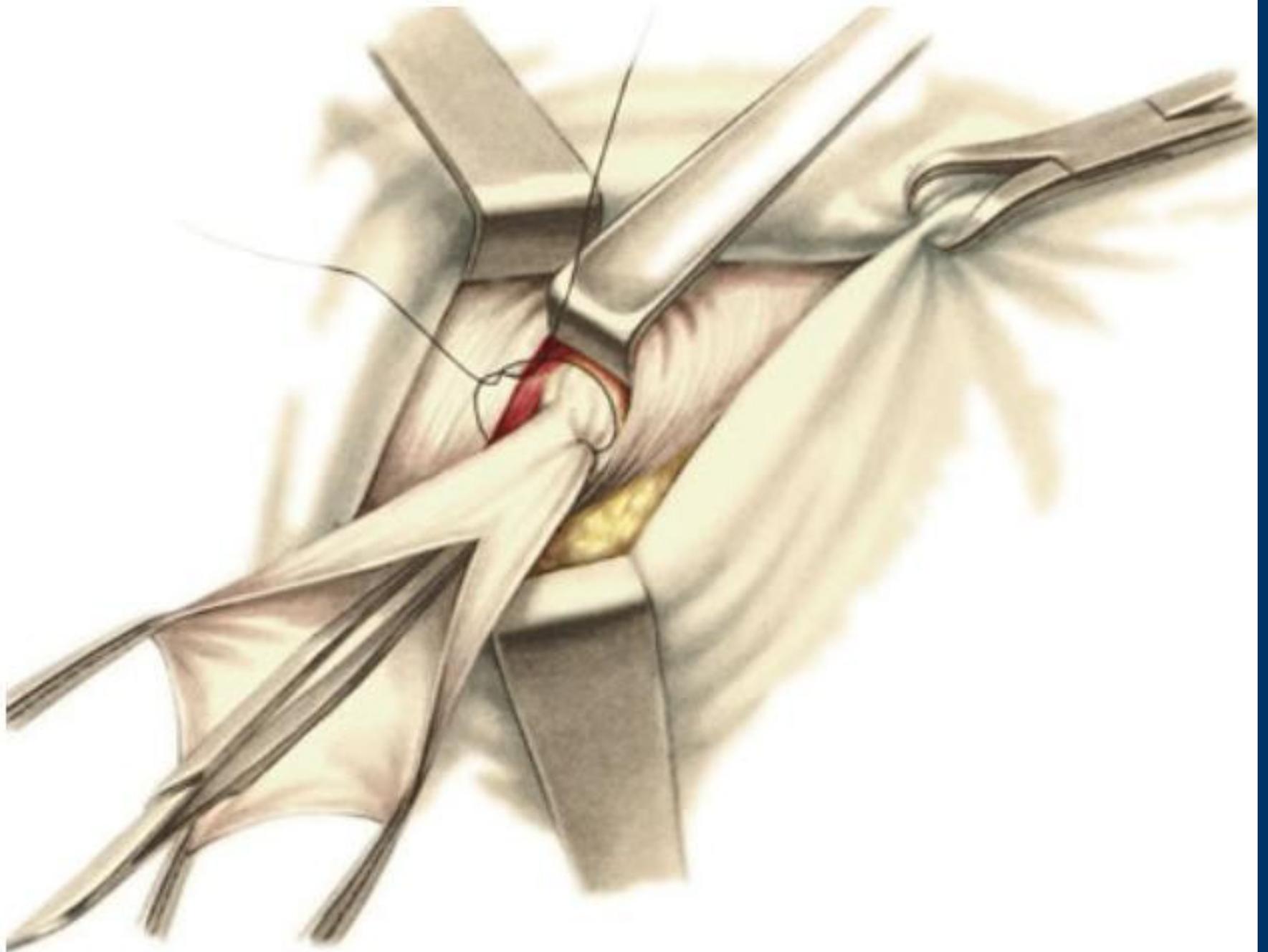

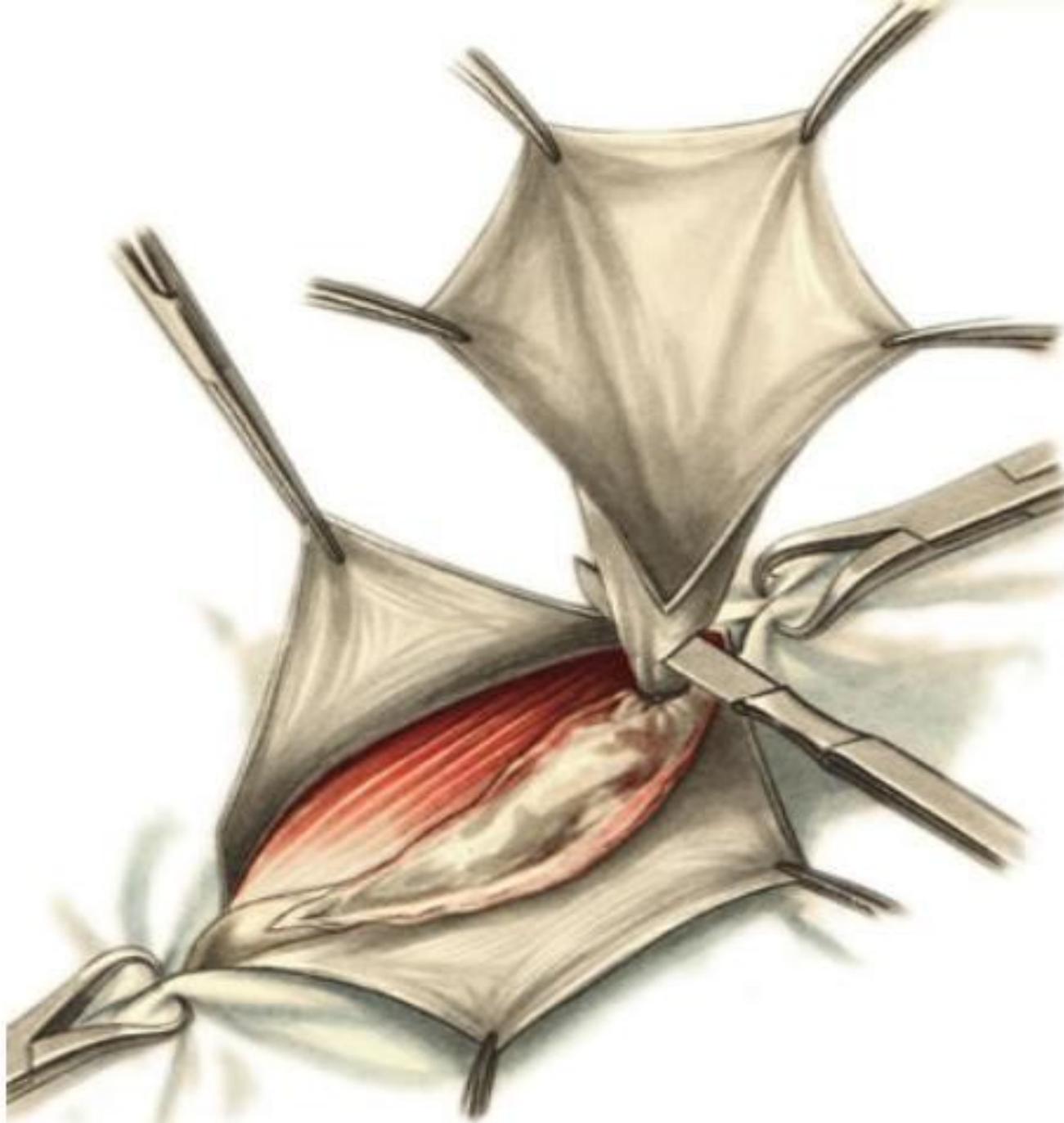

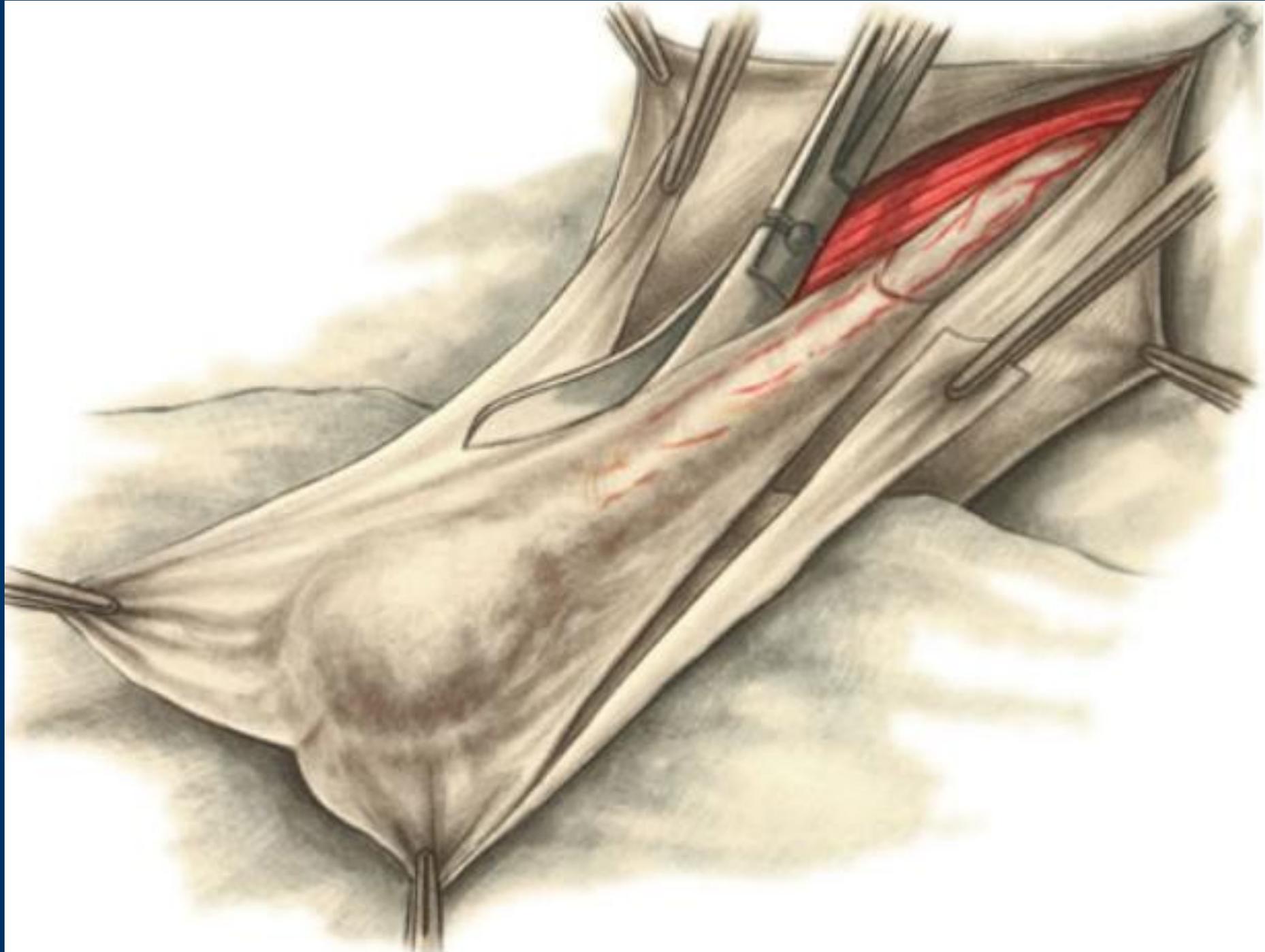

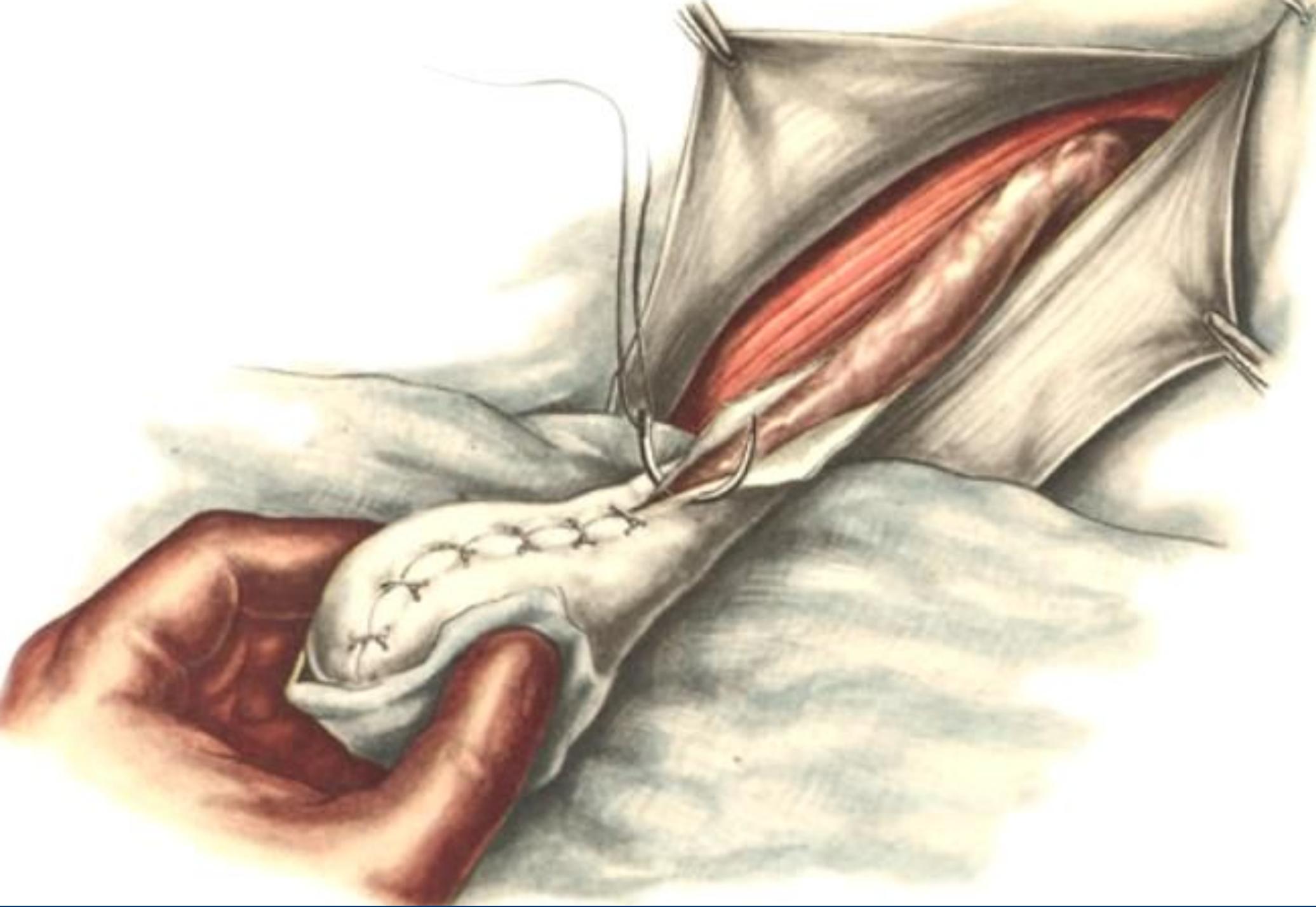

СПОСОБЫ ЗАКРЫТИЯ ГРЫЖЕВЫХ ВОРОТ

- простые;**
- реконструктивные;**
- пластические.**

ПРОСТЫЕ СПОСОБЫ

(необходимые условия):

1. сравнительно небольшой размер, поверхностное и «простое» строение грыжевых ворот (ранняя стадия развития грыжи);
2. эластичность тканей (наибольшая частота применения способа у детей)

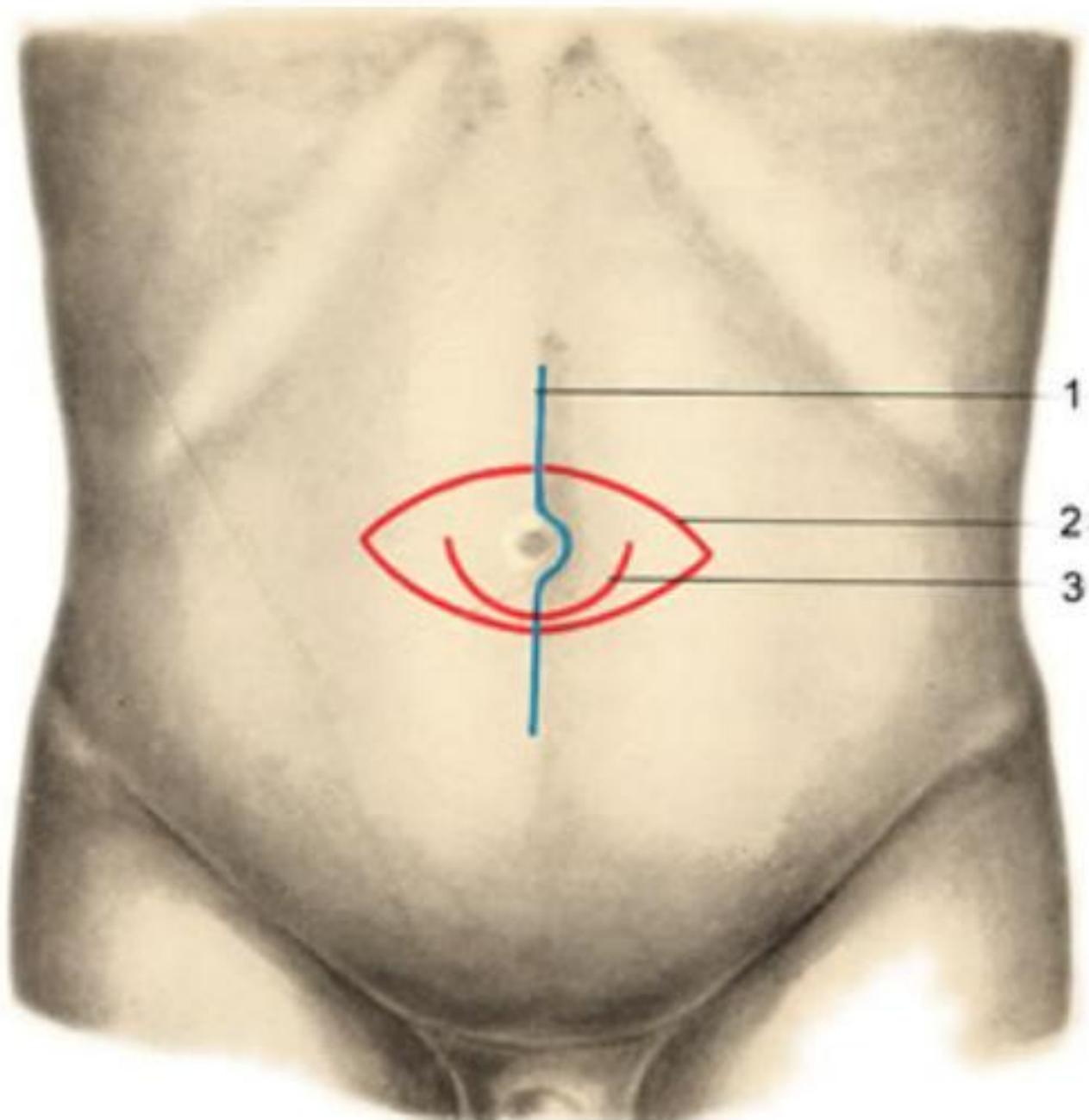

1

2

3





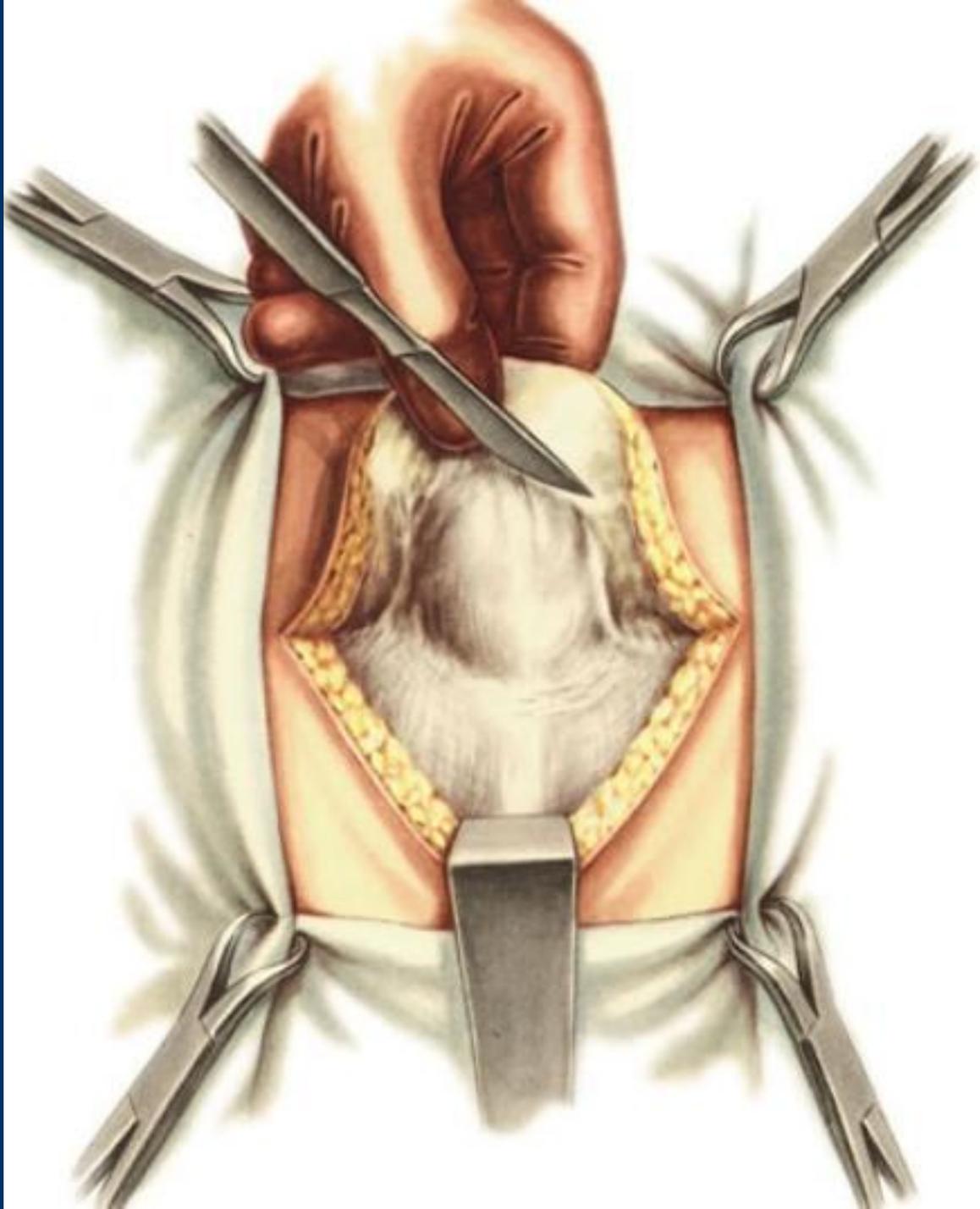

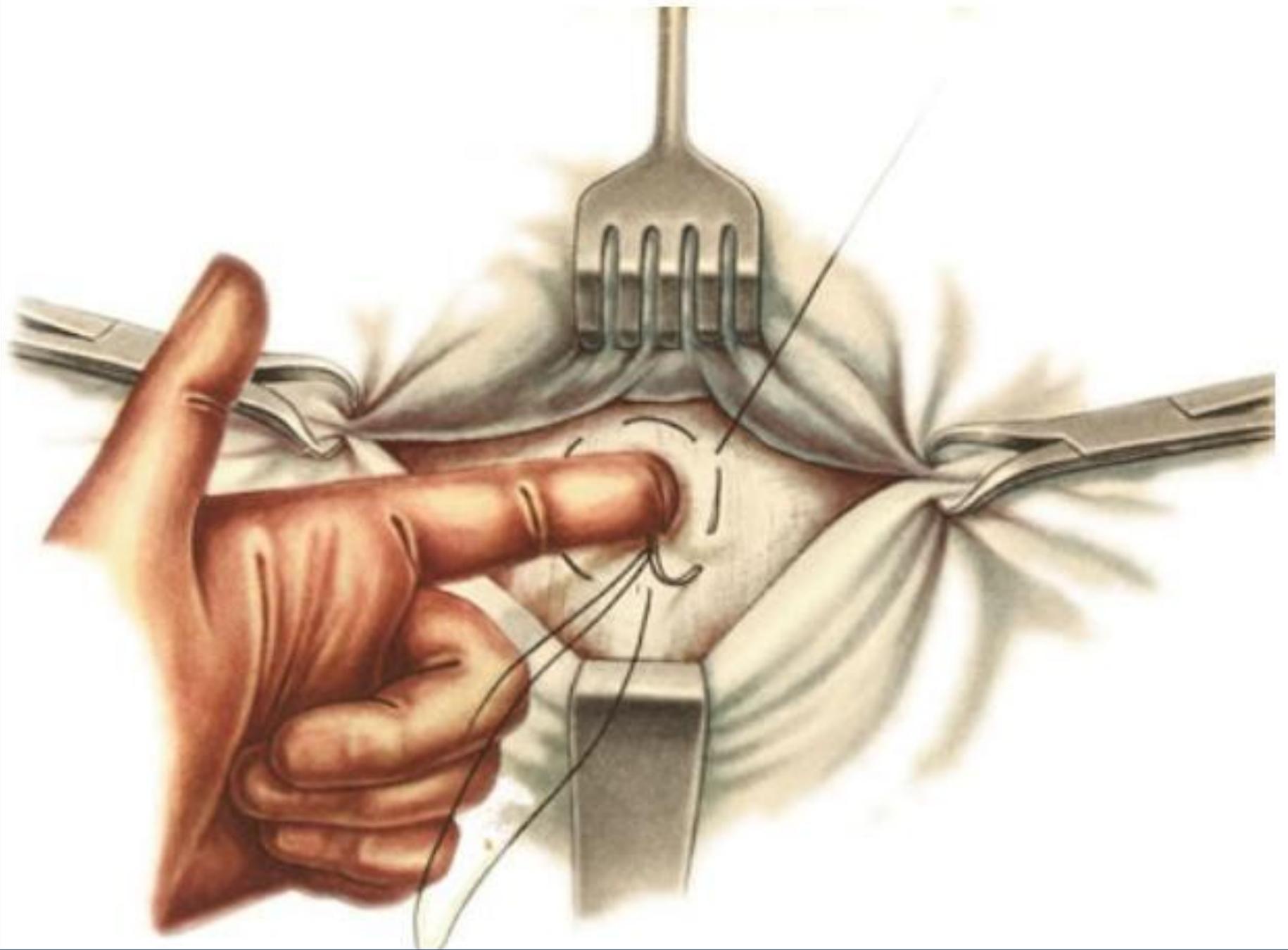

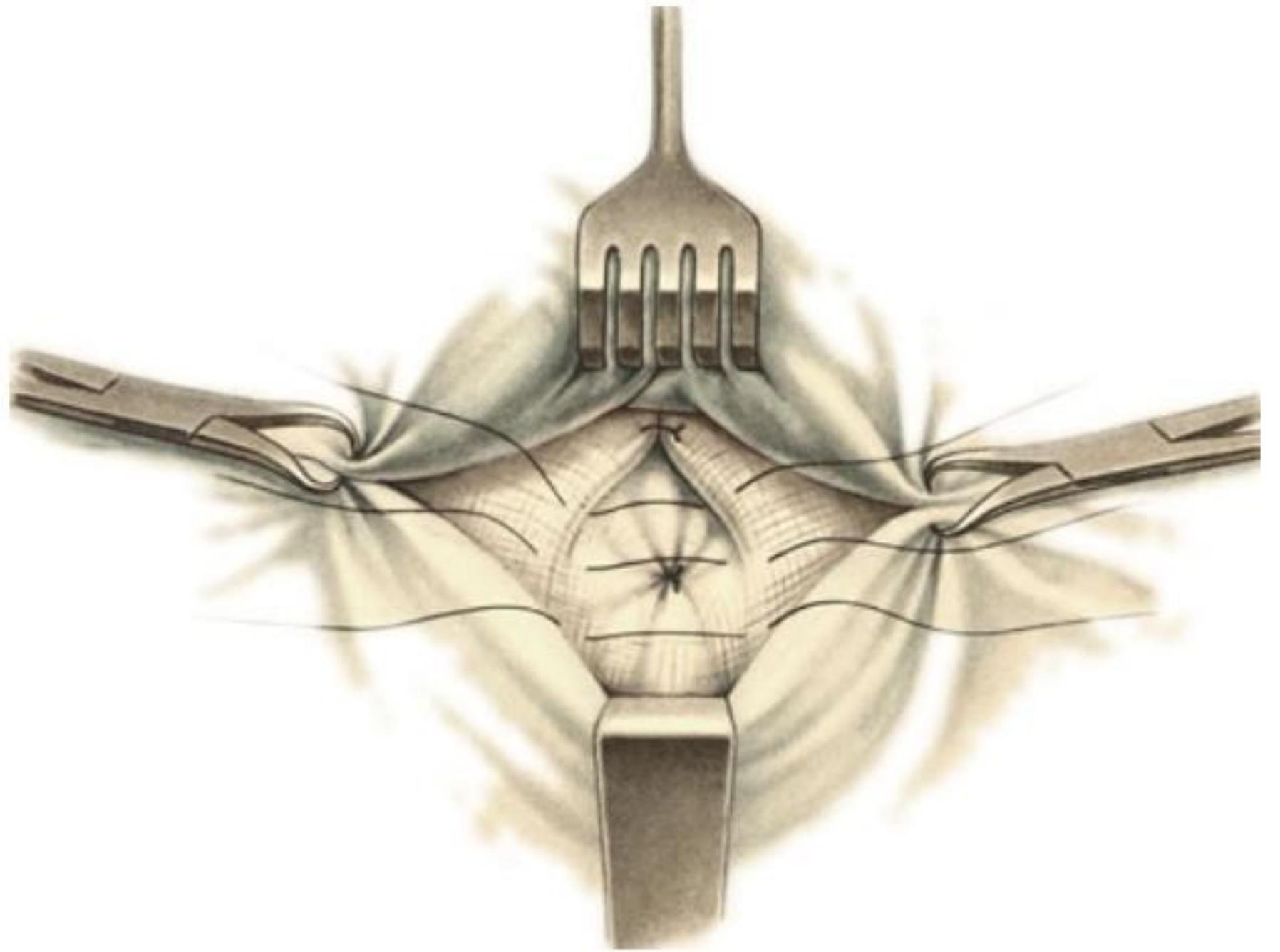

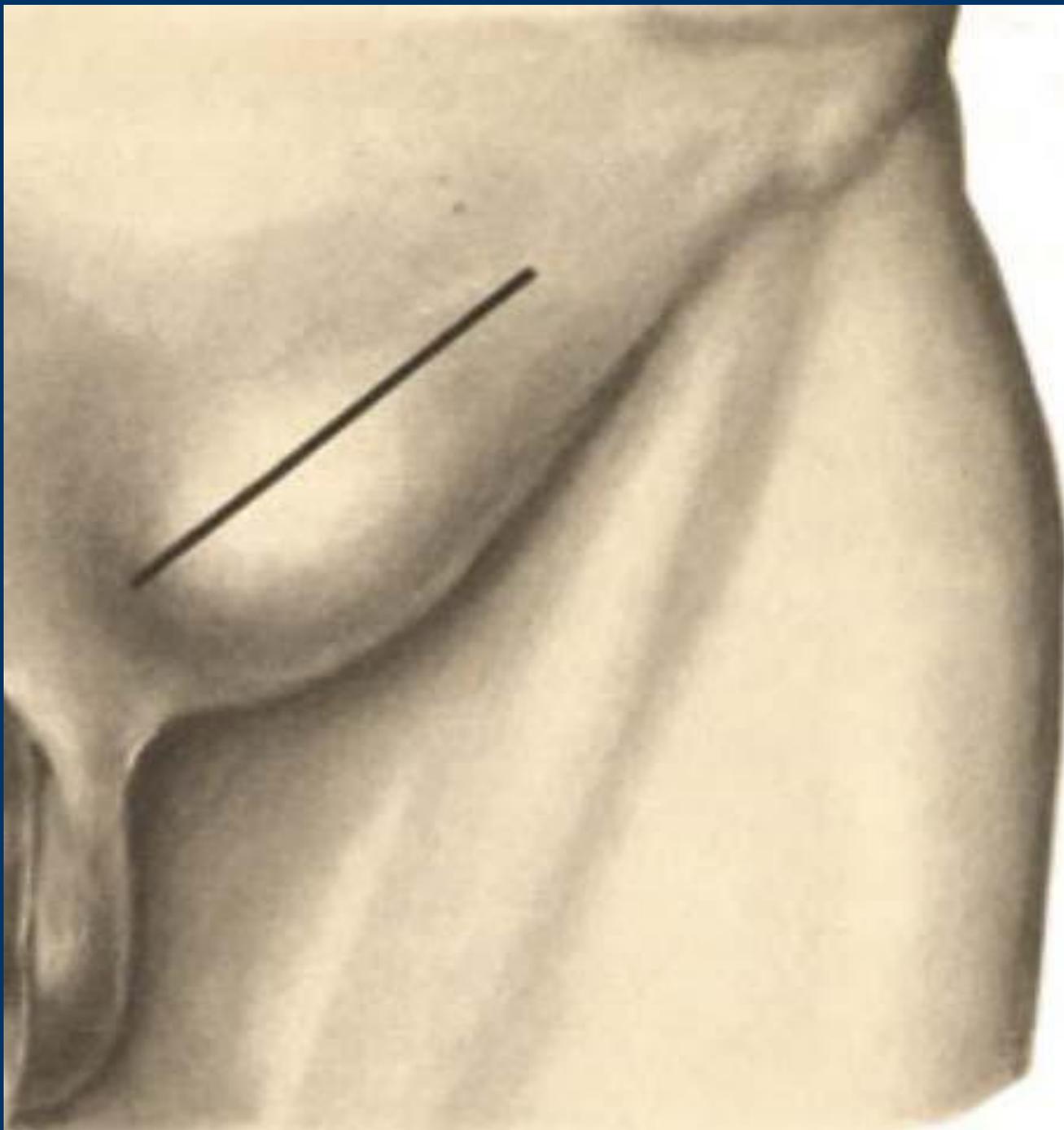

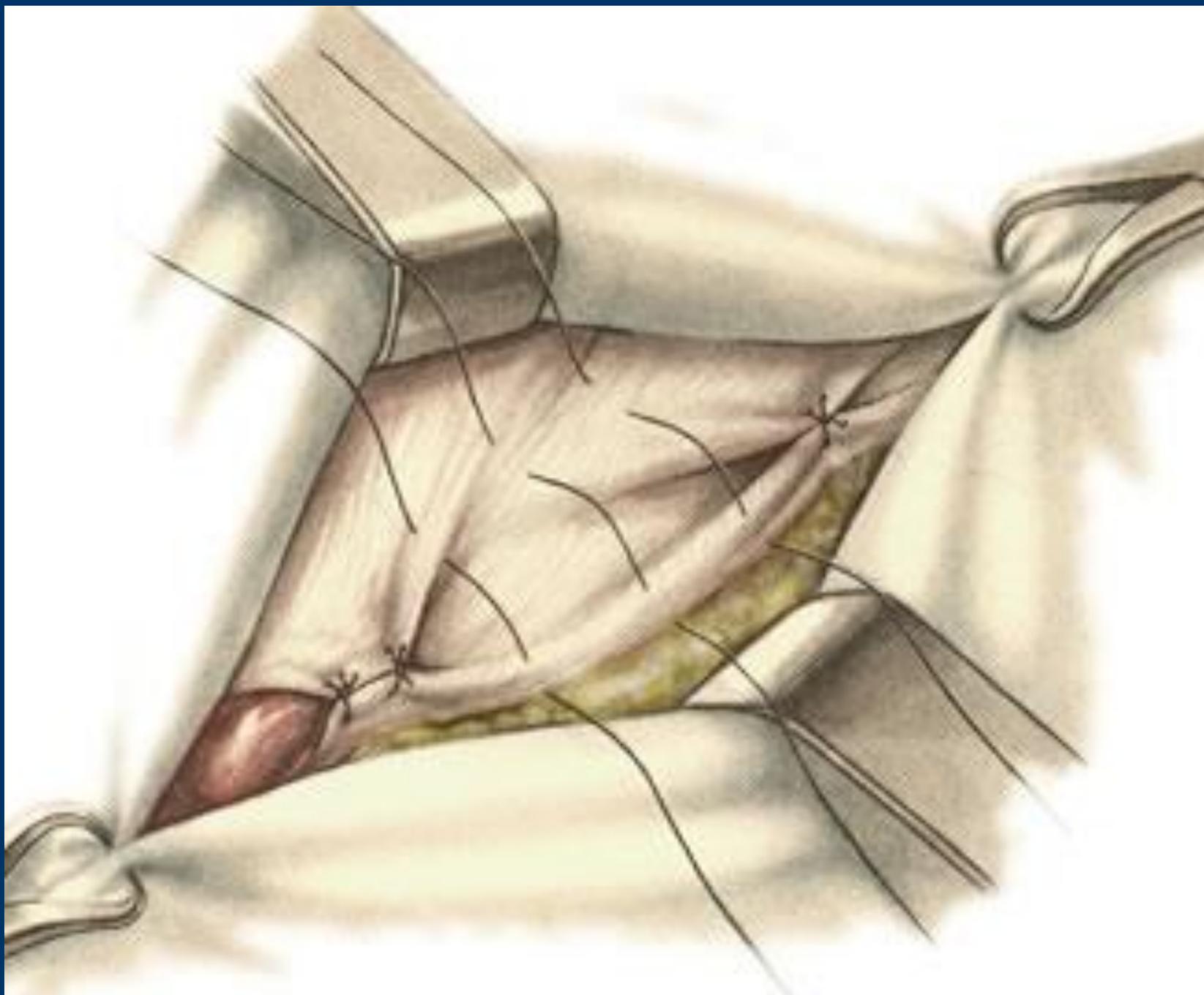

РЕКОНСТРУКТИВНЫЕ СПОСОБЫ.

- с помощью фасций и апоневрозов (фасциально-апоневротические способы);
- с помощью мышц и апоневрозов (мышечно-апоневротические способы).



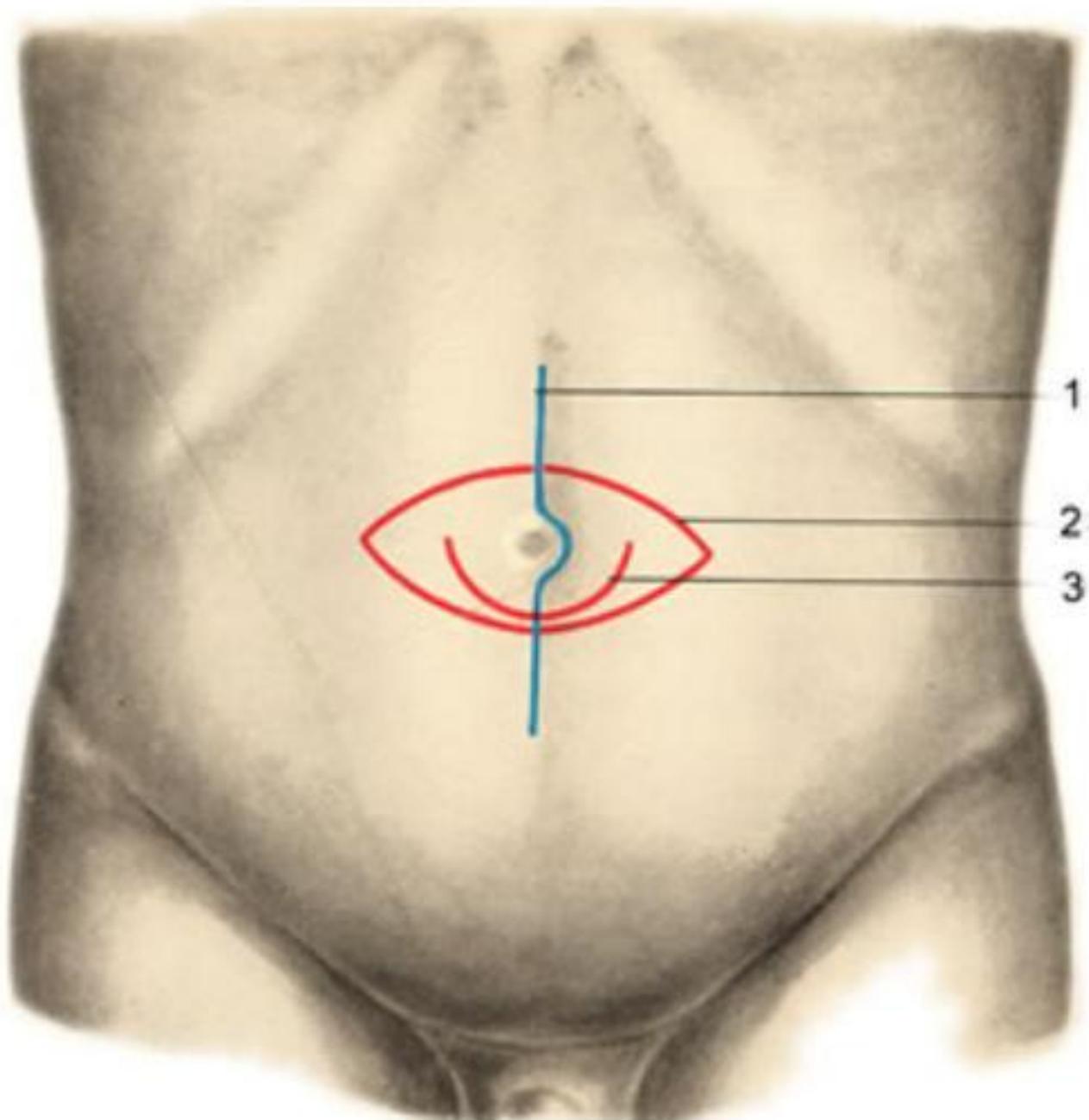

1

2

3

