Артериолосклеротический нефроцирроз



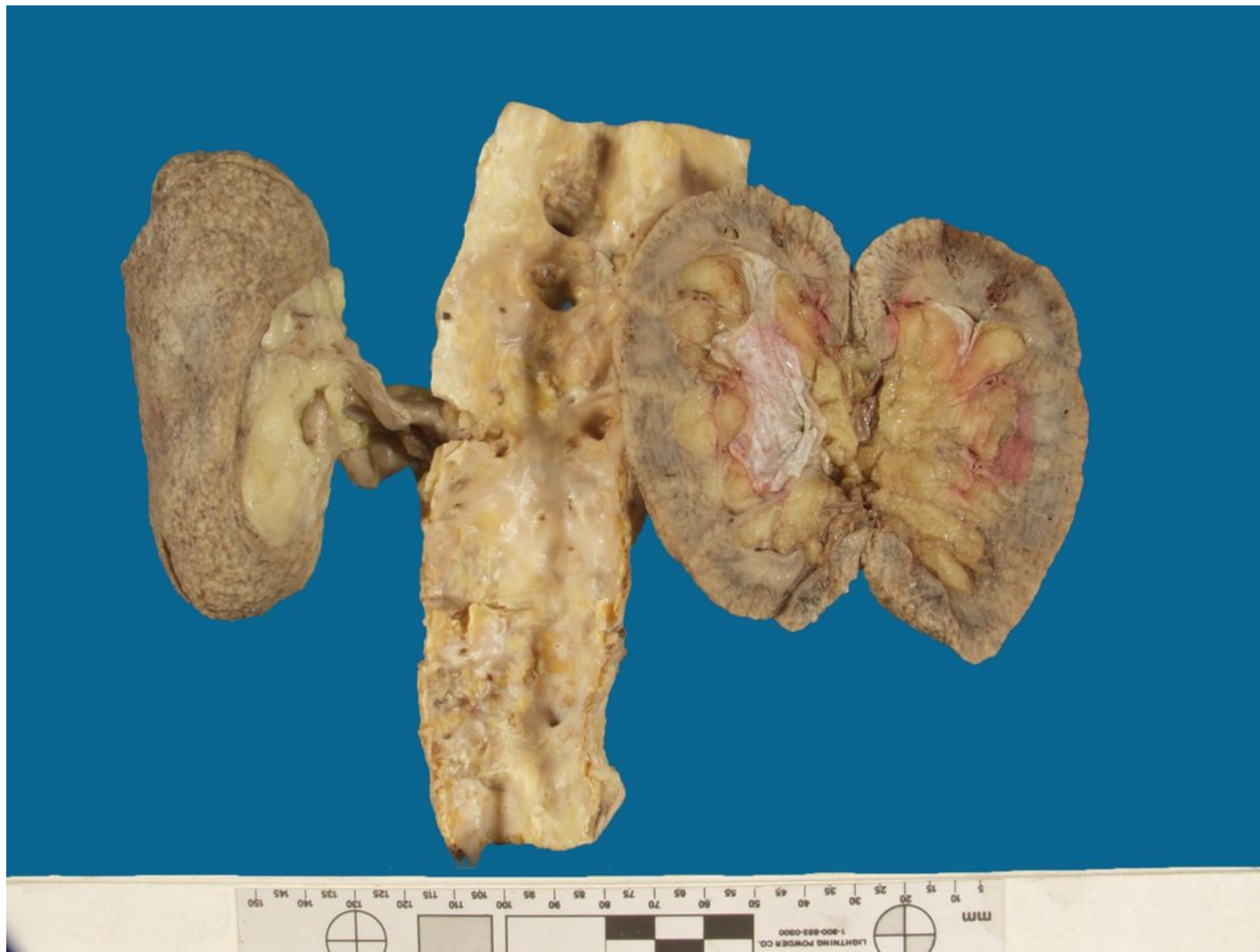

Артериолосклеротический
нефроцирроз



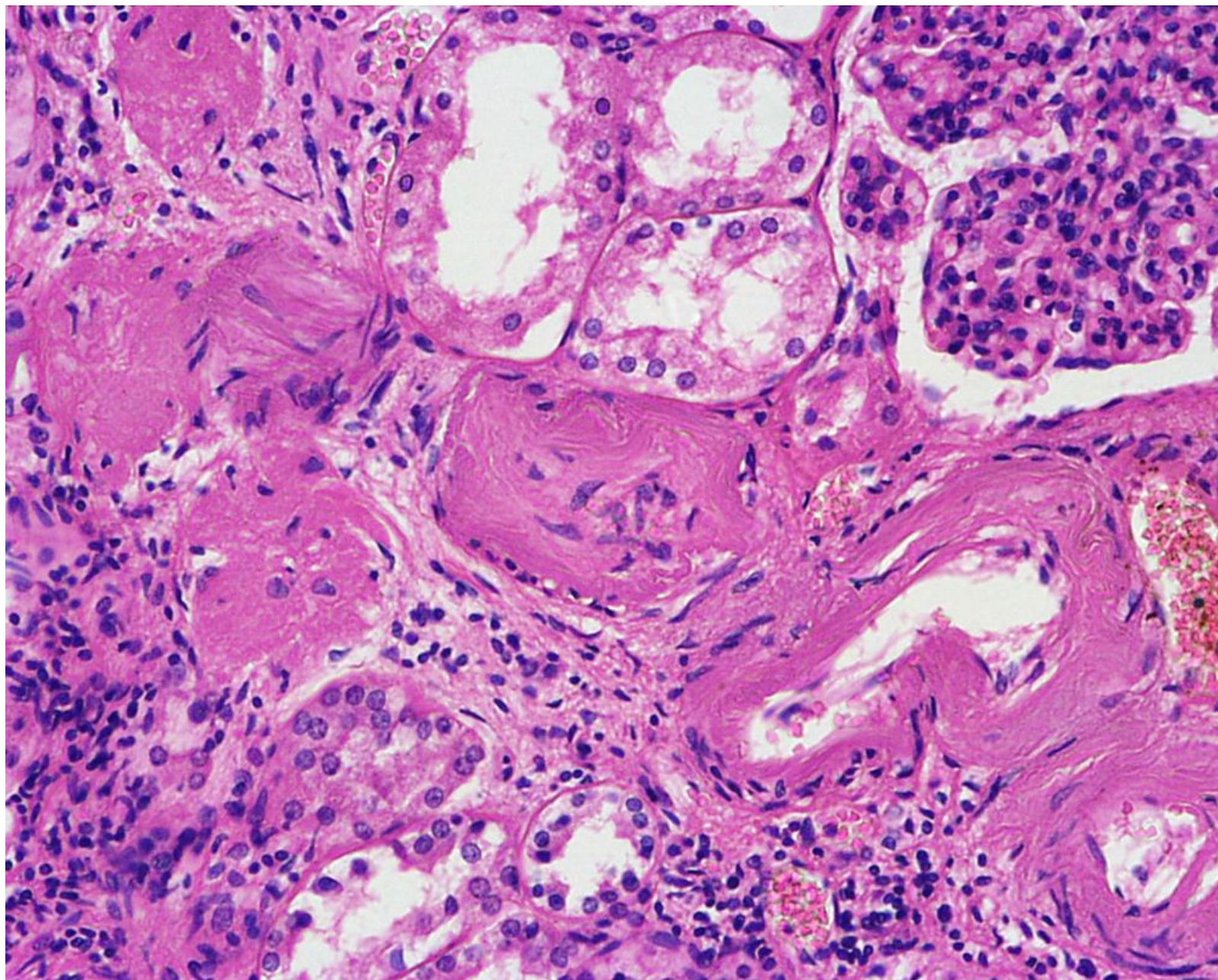

Фибринозный
эндокардит —
следствие уремии при
нефроциррозе (ПН)



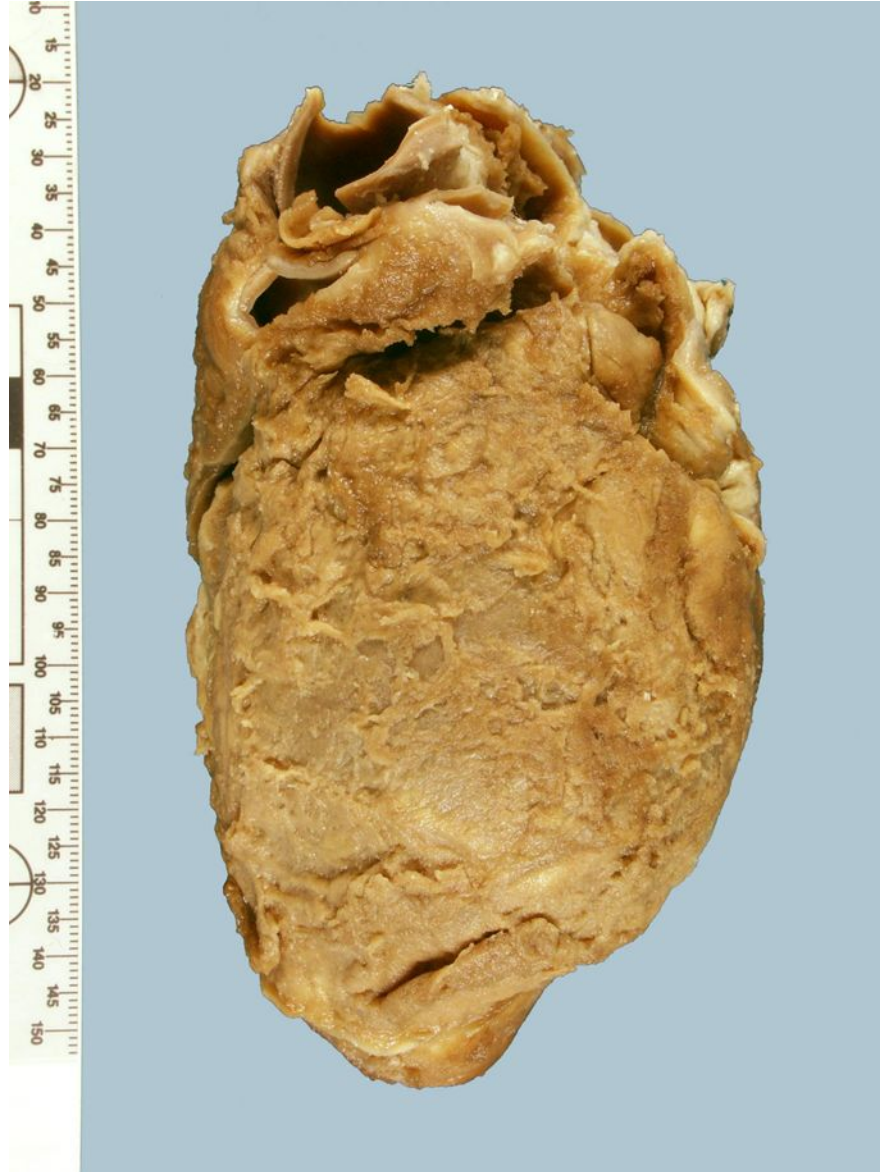

Гипертрофия
стенки левого
желудочка

