



**«Қожа Ахмет Ясауи  
атындағы халықаралық  
Қазақ-Түрік  
университеті»**



## **ТАҚЫРЫБЫ:**

*Әйел ішкі және сыртқы жыныс мүшесі*

Орындаған: Дадаханов Н.  
Ескендіров Б  
Қабылдаған: Ерназарова Г  
ЖМ-415



# ЖОСПАР

## Ішкі жыныс ағзалары

1. Анабез
2. Жатыр түтігі
3. Жатыр
4. Қынап

## Сыртқы жыныс ағзалары

1. Үлкен және кіші жыныс ернеулері
2. Деліткі, қыздық перде



# СИСТЕМА ЖЕНСКИХ ПОЛОВЫХ ОРГАНОВ



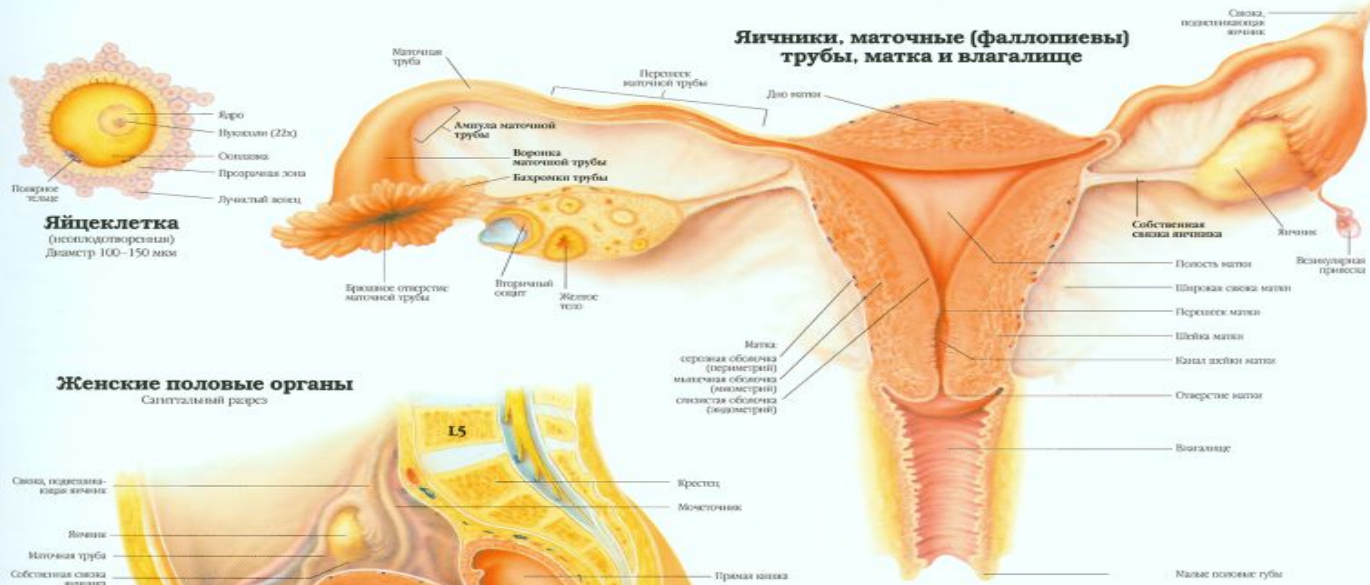

**Яйцеклетка**  
(ооцит, дигамететозан)  
Диаметр 100-150 мкм

## Женские половые органы

Сагиттальный разрез



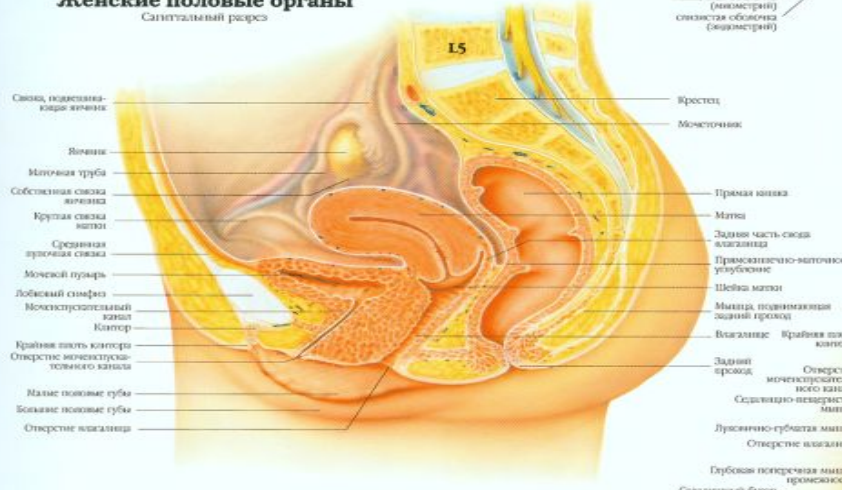

## Женская промежность



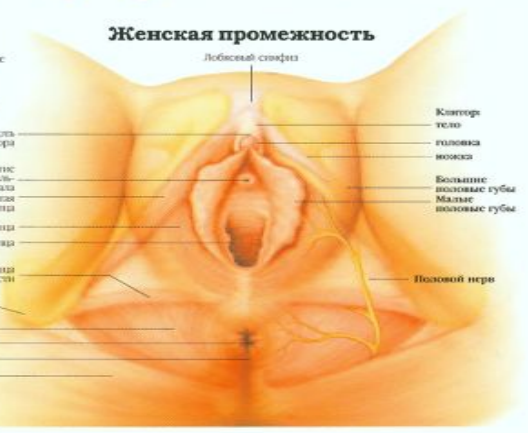

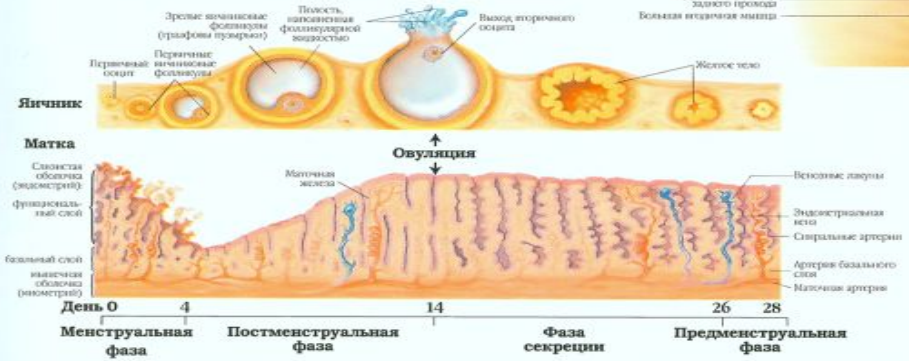

## Овариально-менструальный цикл

Овариально-менструальный цикл начинается в период полового созревания и в соответствии с ритмическими изменениями продолжительности до менопаузы. В овуляции ооцитогенетической индикеткой производится прорыв фолликулы стазисной оболочки матки (диаметром). При отсутствии зачатия слизистая оболочка отторгается и с некоторым количеством крови выводится через влагалище.

## Менопауза

Менопауза – постепенное прерывание овариально-менструального цикла с последующим его прекращением, наблюдается в возрасте от 45 до 50 лет. Она связана с уменьшением выработки гормонов и постепенным снижением уровня стресса.



# АНАБЕЗ (OVARIIUM)

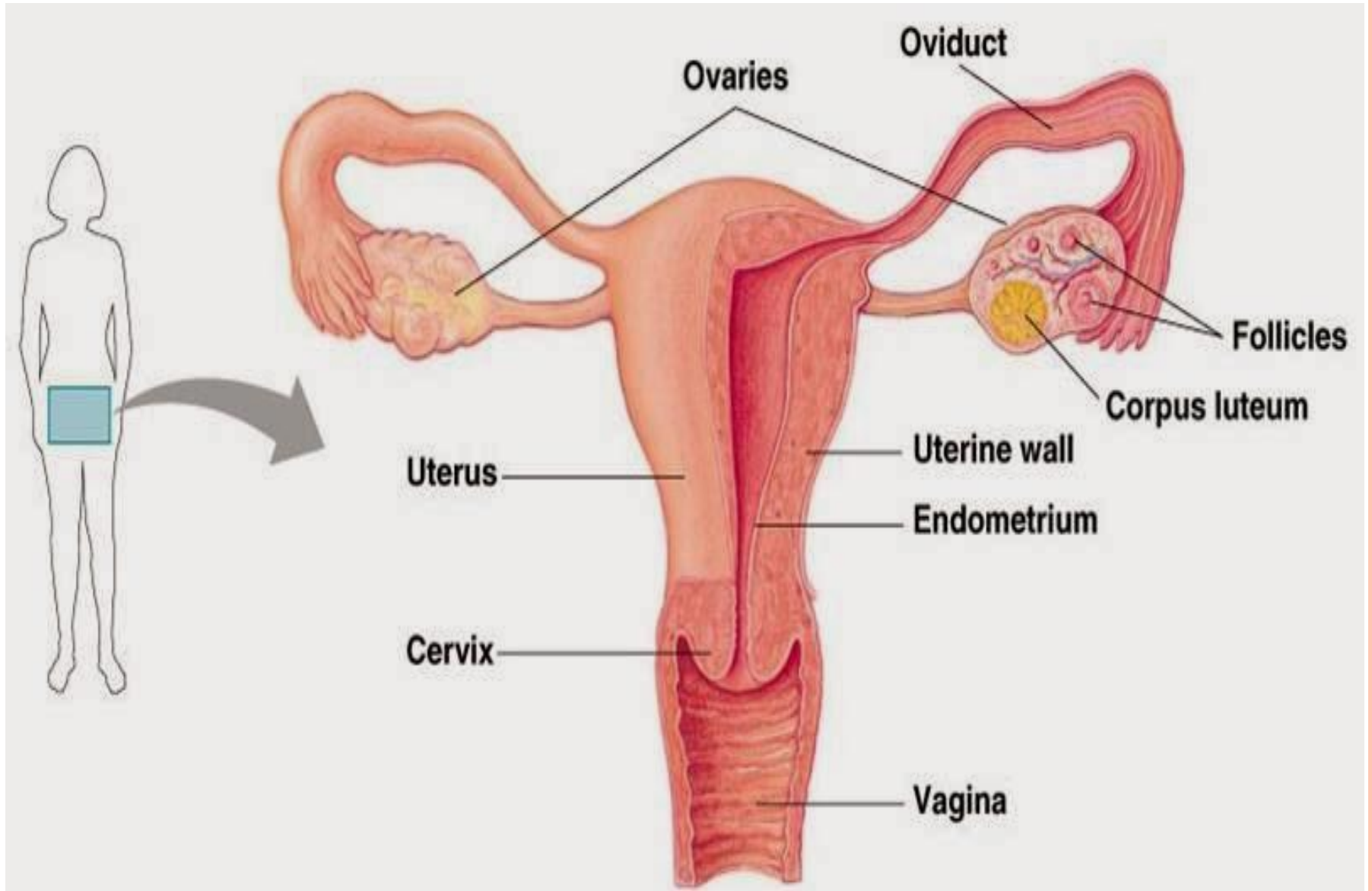

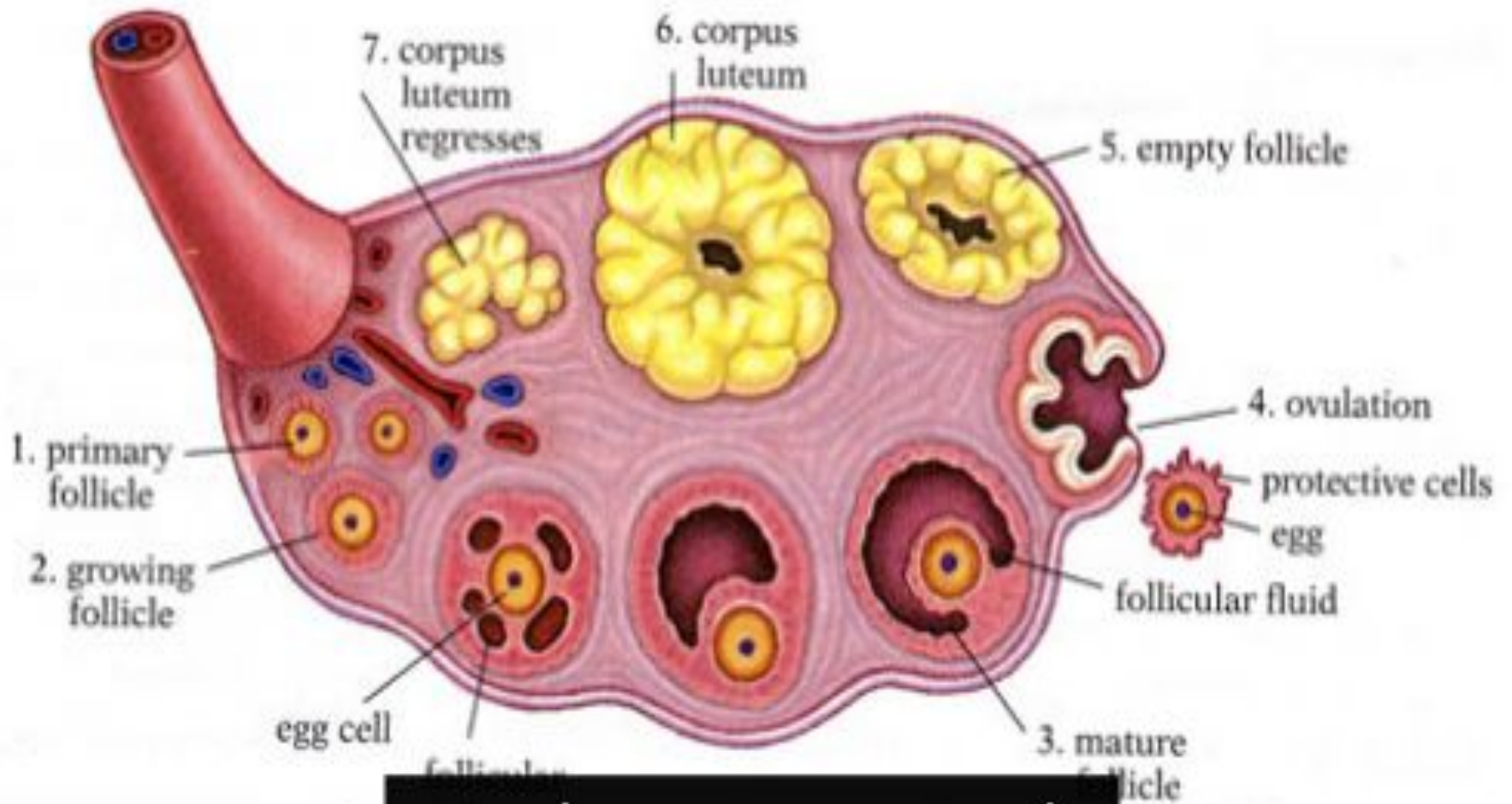

**ovarium - munasarja**

TIME

# ЖАТЫР ТҮТІГІ (TUBA UTERINA)



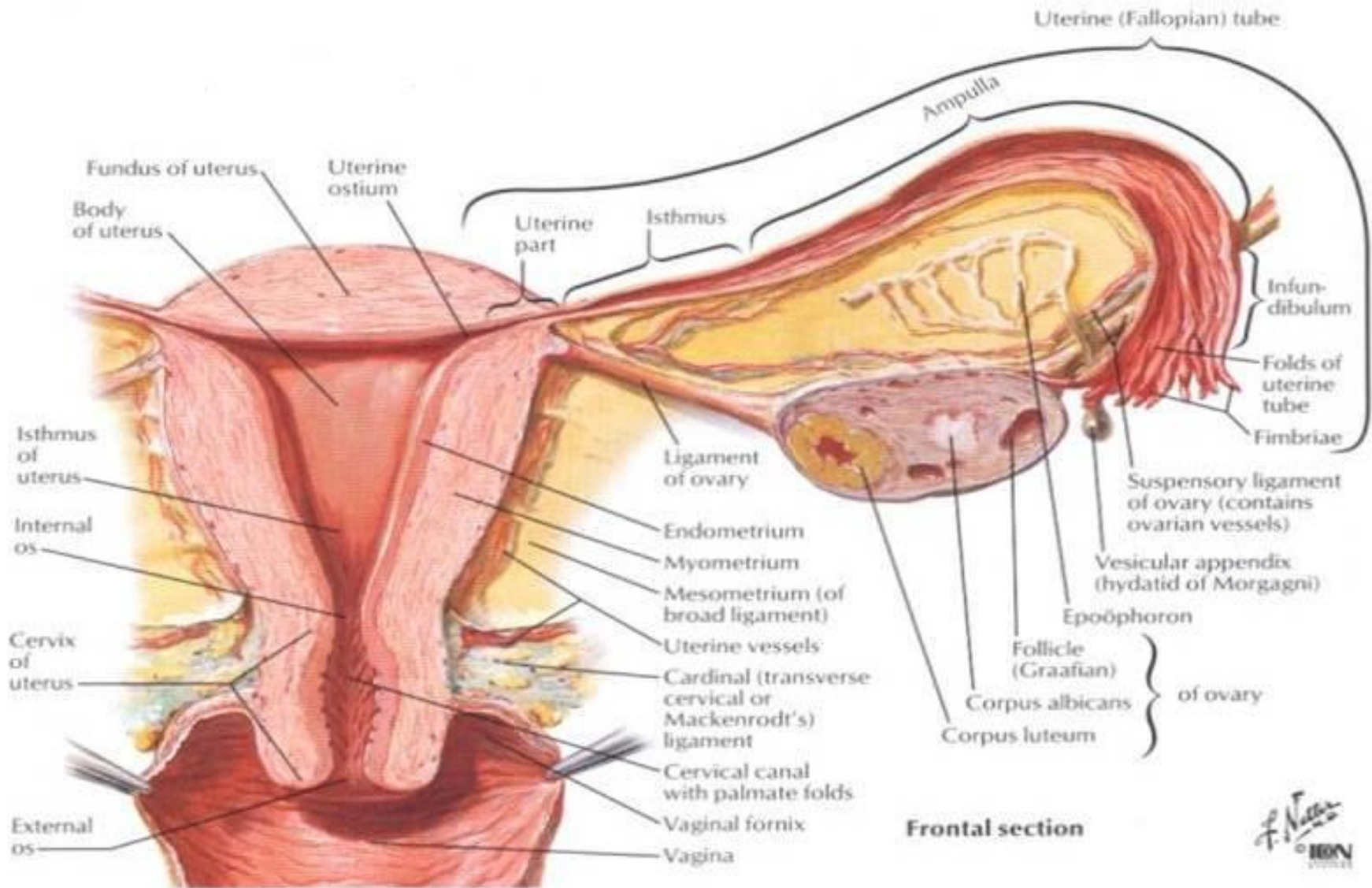

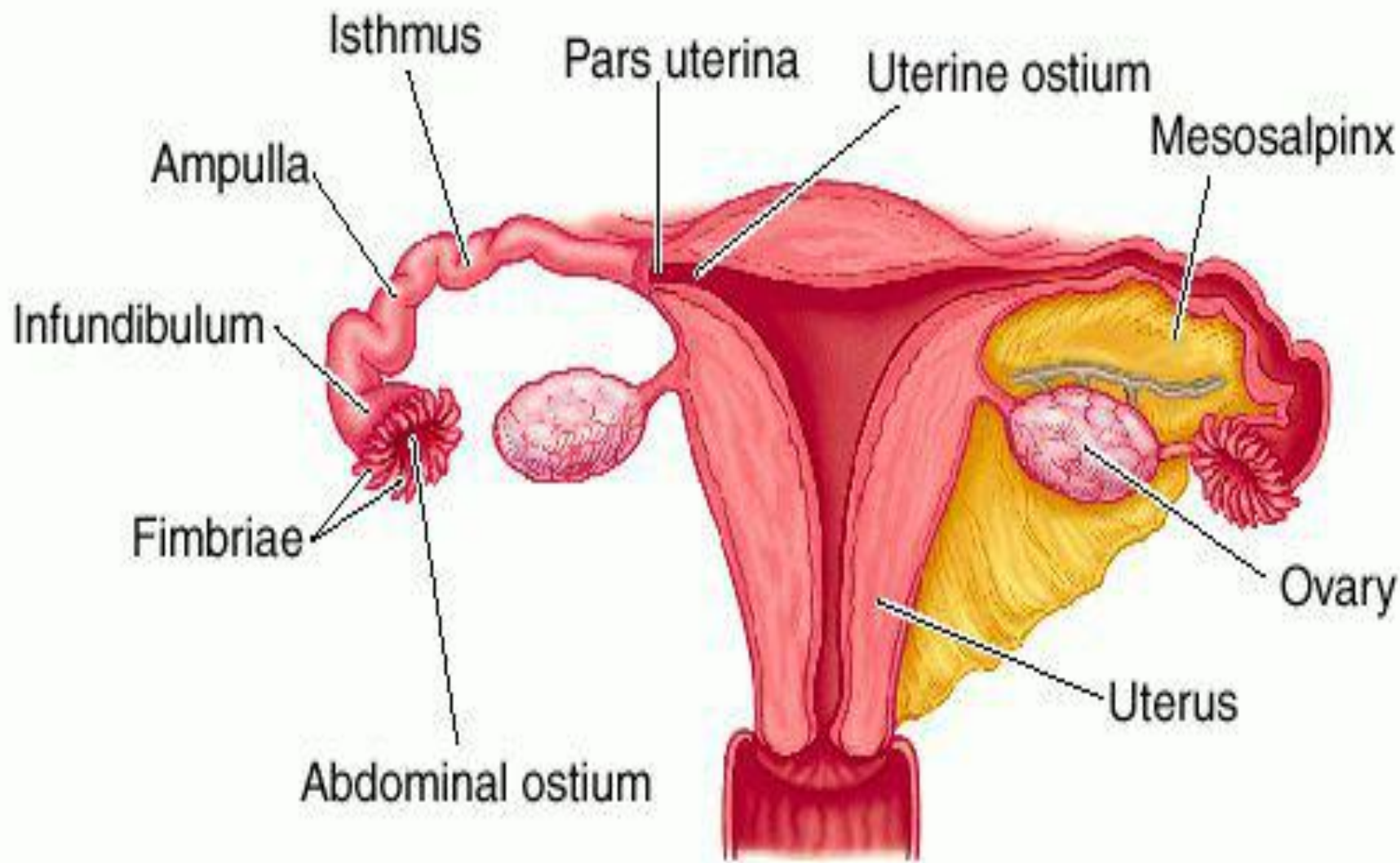

# ЖАТЫР (UTERUS)

## Женские половые органы, вид слева







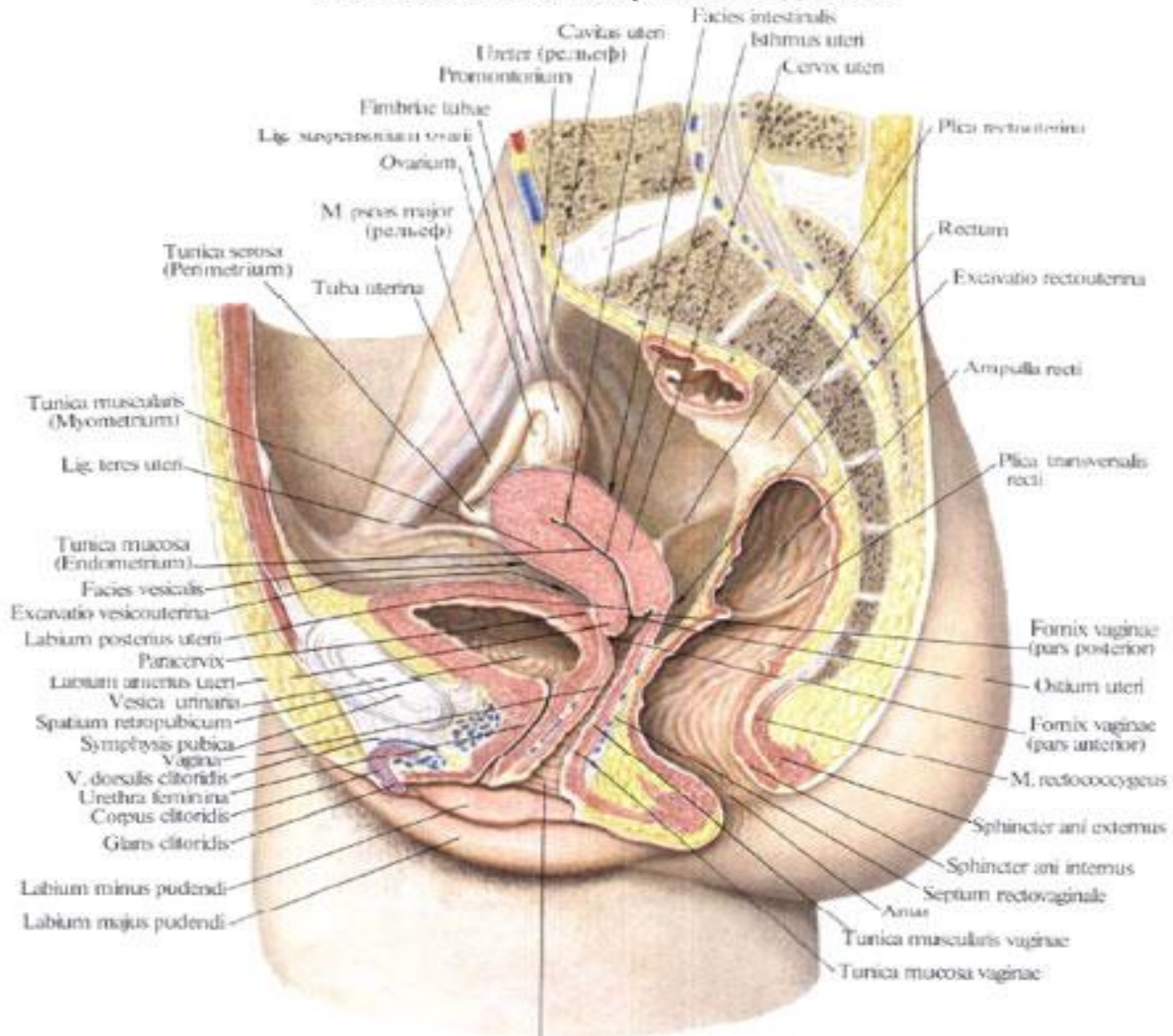

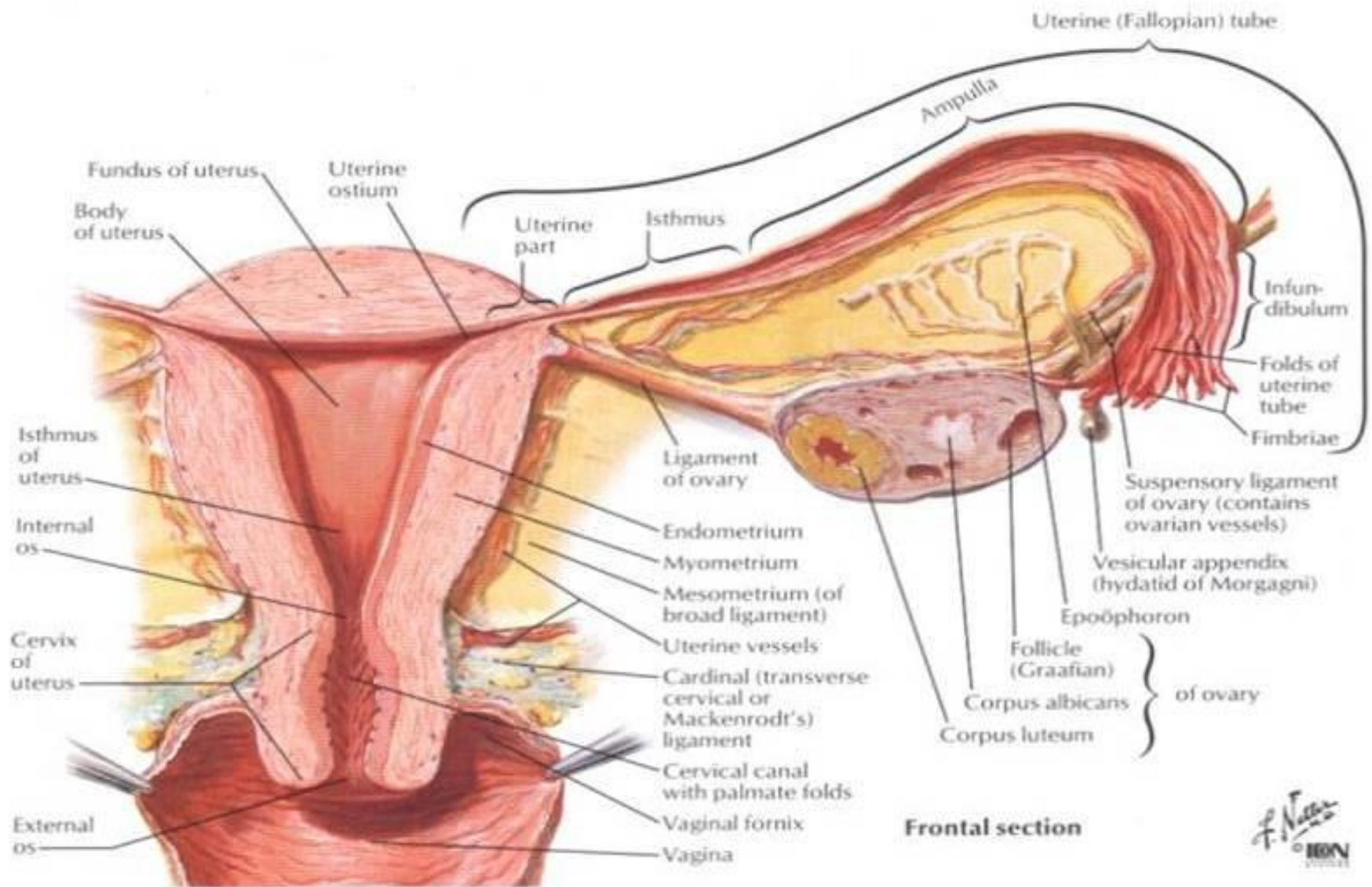

Frontal section

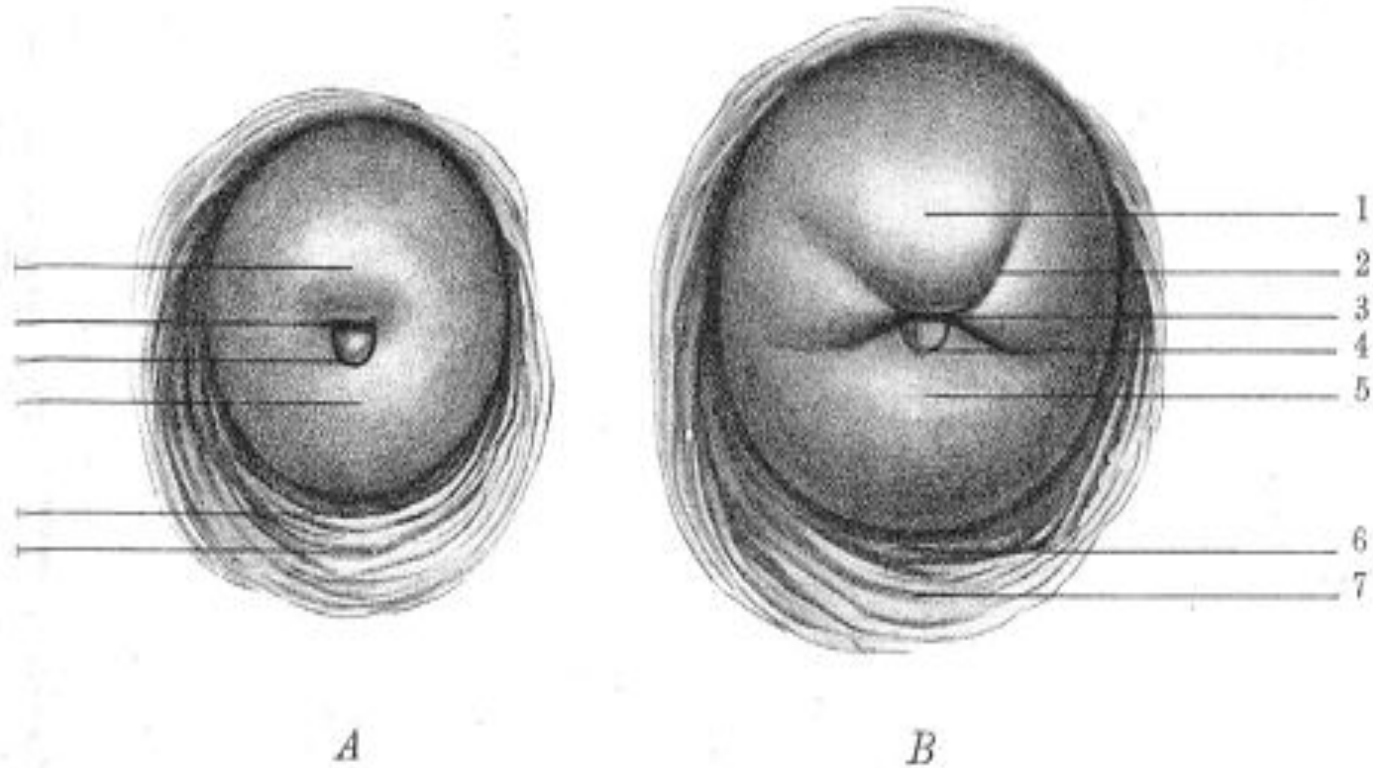

Туған (А) және тумаған әйелдің (В) жатырының қынаптық бөлігі

# КЫНАП(VAGINA)





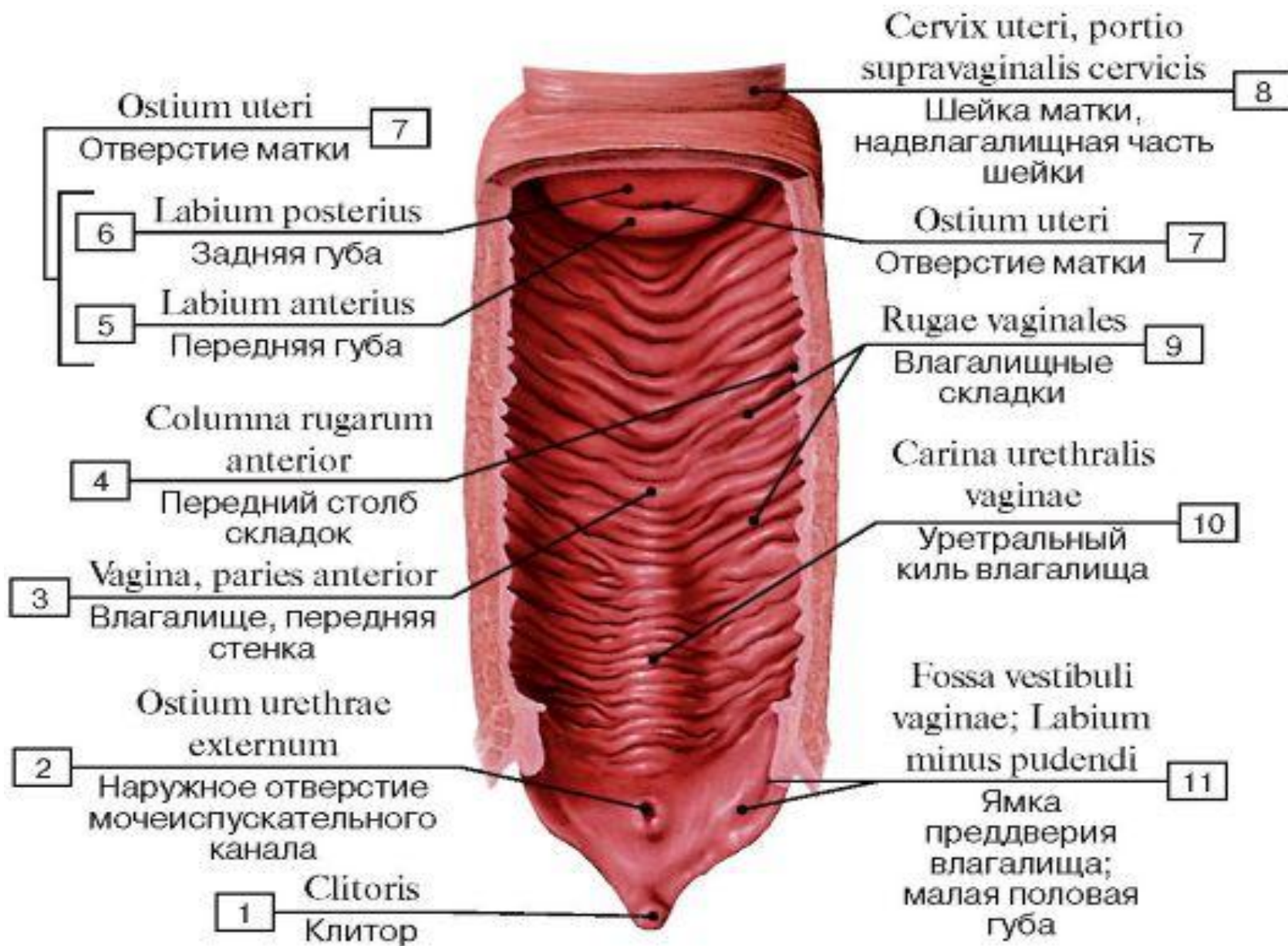

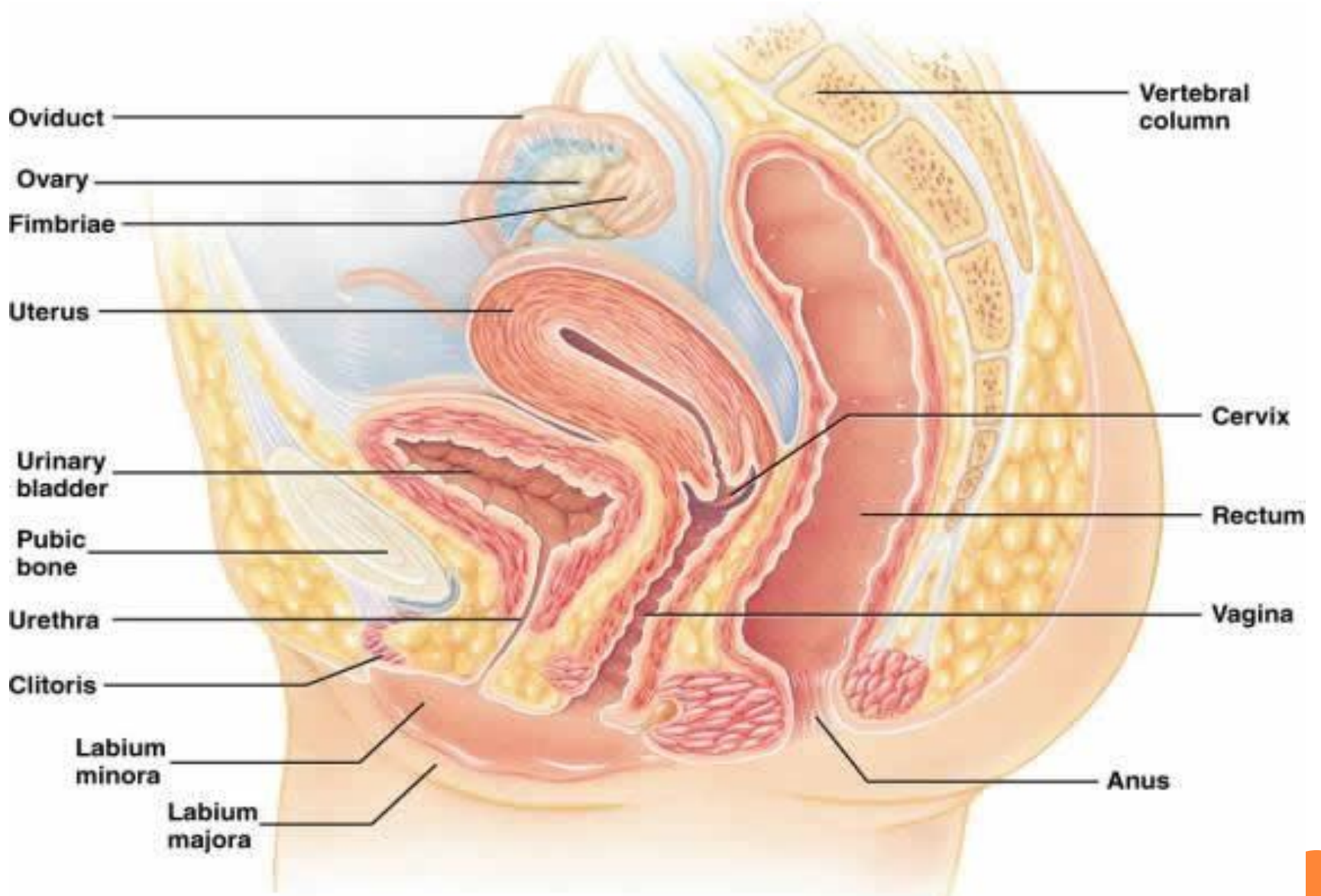

# Әйелдің жыныстық аймағы





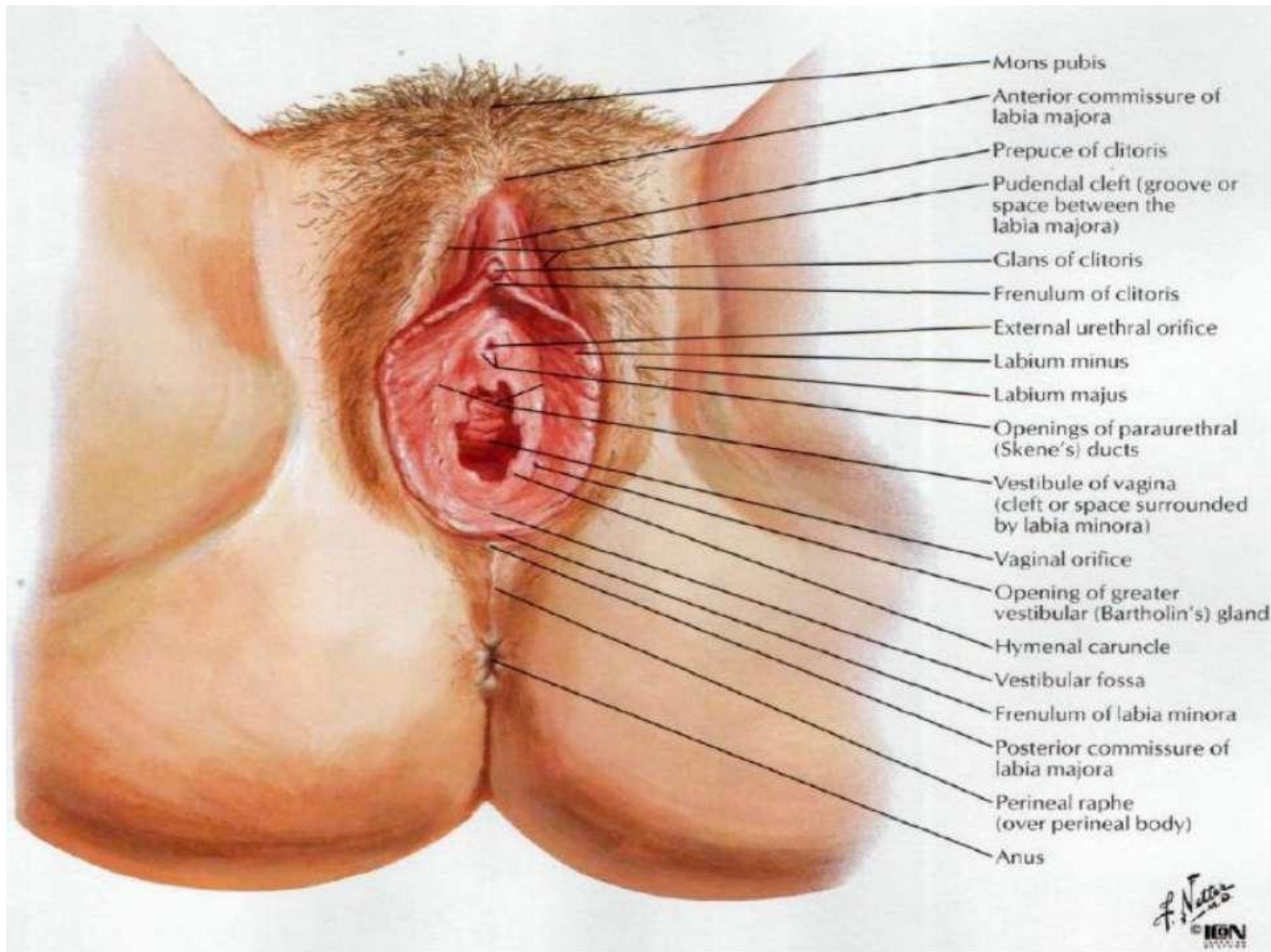

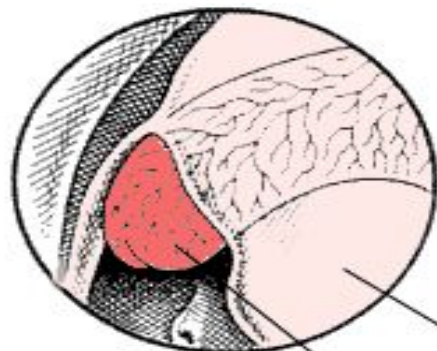

Клиитор очень чувствительный орган за счет большого количества специальных нервных окончаний (рецепторов)

Крайняя плоть клитора

Большие половые губы

Головка клитора

Малые половые губы

Наружное отверстие мочеиспускательного канала

Влагалище

Бартолины железы

Плечра (остатки)

Промежность



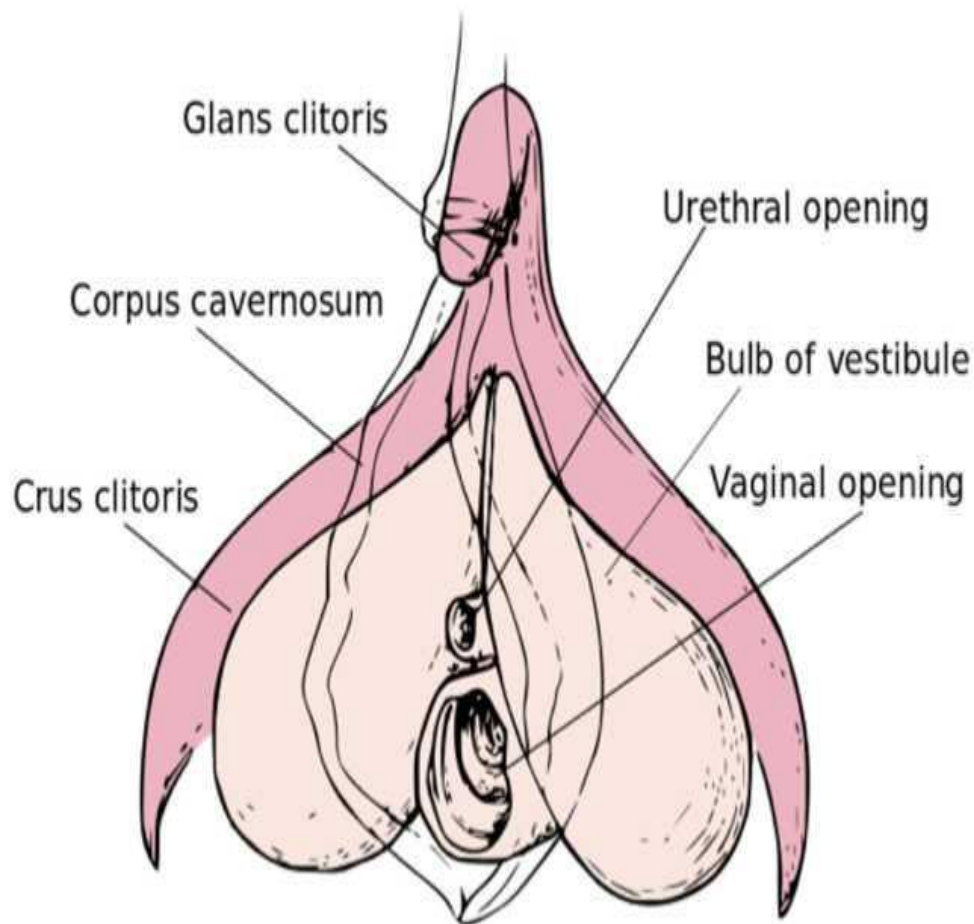

Glans clitoris

Urethral opening

Corpus cavernosum

Bulb of vestibule

Crus clitoris

Vaginal opening

И.М.С. ПЕВЧЕНКО  
2004



