

Псориатическая артропатия





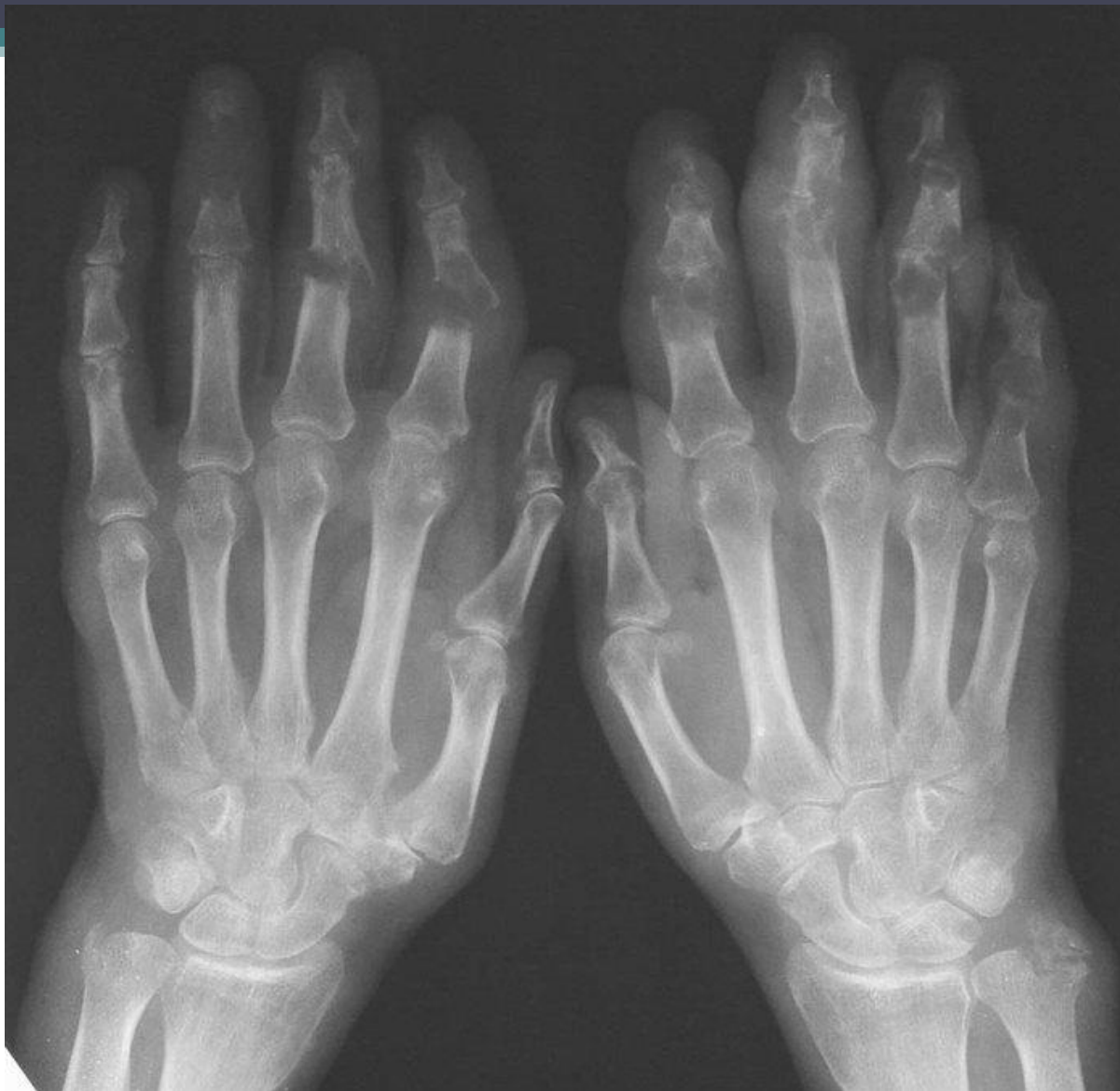

Псориатическая артропатия. Обзорная рентгенография кистей в прямой проекции. Мультилирующий артрит. Множественный внутрисуставной остеолит дистальных и проксимальных межфаланговых суставов. Множественные подвывихи суставов.



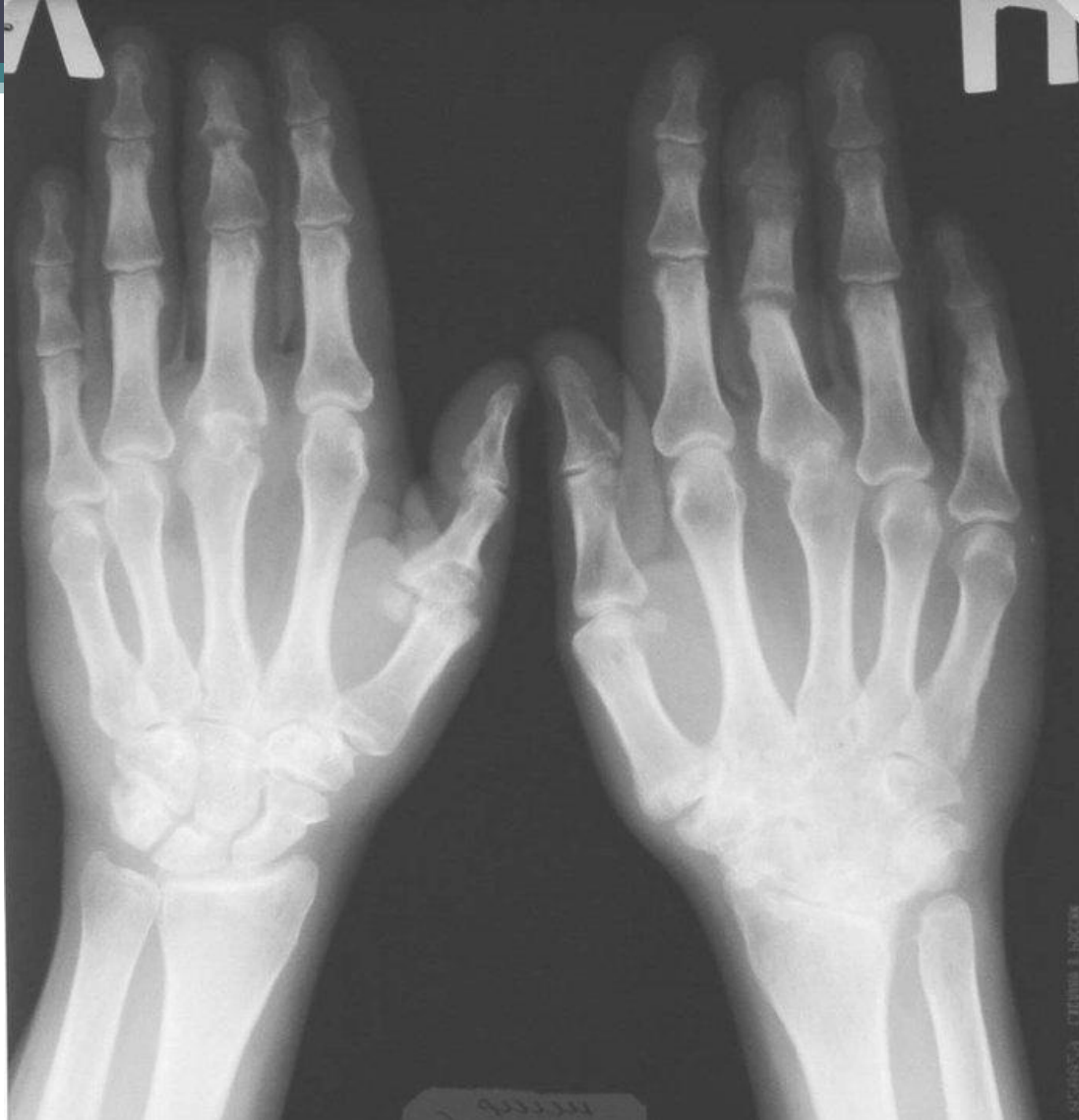

Псориатическая артропатия. Обзорная рентгенография кистей в прямой проекции. Асимметричный эрозивный полиартрит. Деформация 3-го левого дистального межфалангового сустава по типу «карандаш в стакане». Костный анкилоз 5-го правого проксимального межфалангового сустава и суставов правого запястья. Остеолиз 1-го левого пястно-фалангового и 3-го правого проксимального межфалангового суставов.



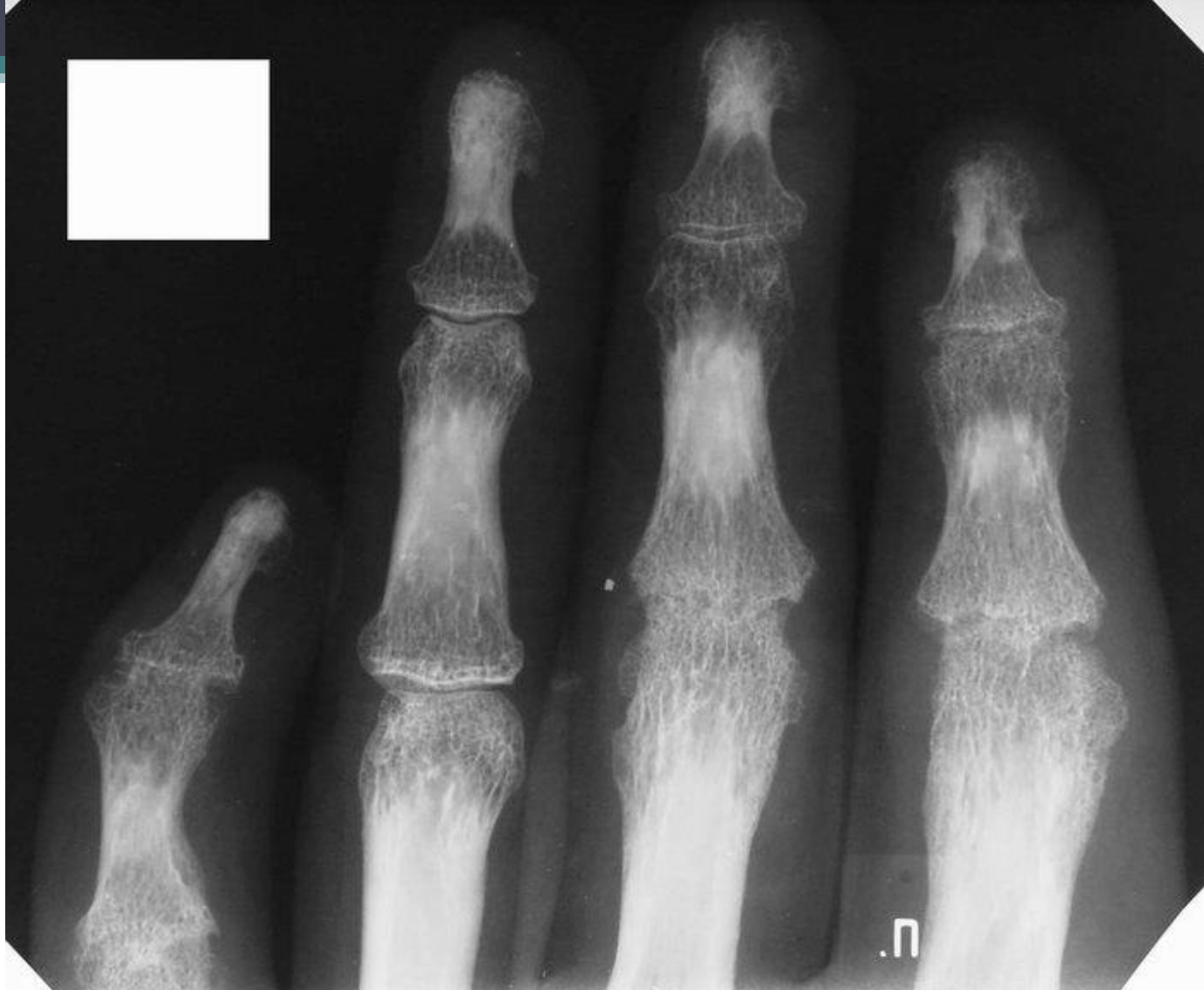

Псориатическая артропатия. Прицельная рентгенография проксимальных и дистальных межфаланговых суставов в прямой проекции с прямым увеличением изображения. Выраженный околоуставной остеопороз. Формирование костного анкилоза 2 и 3-го проксимальных межфаланговых суставов. Эрозивные артриты 2 и 5-го дистальных межфаланговых суставов.