Николай  
Васильевич  
Склифосовский





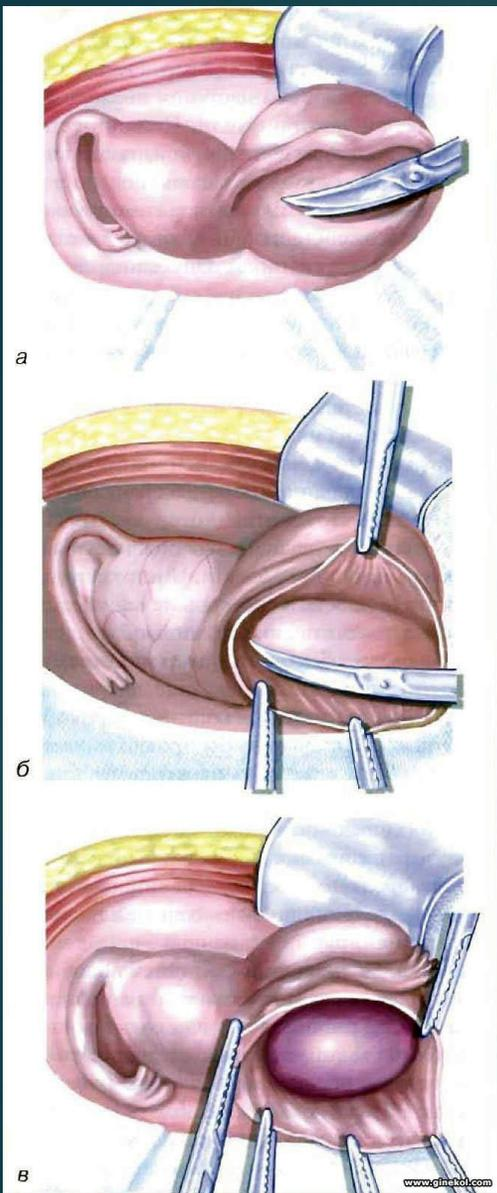

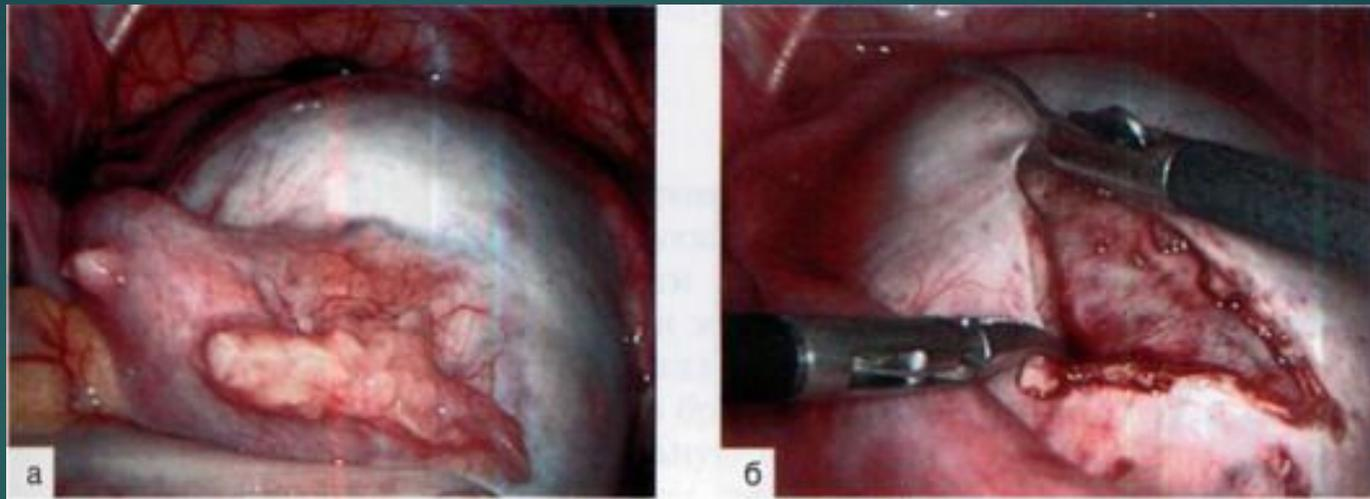

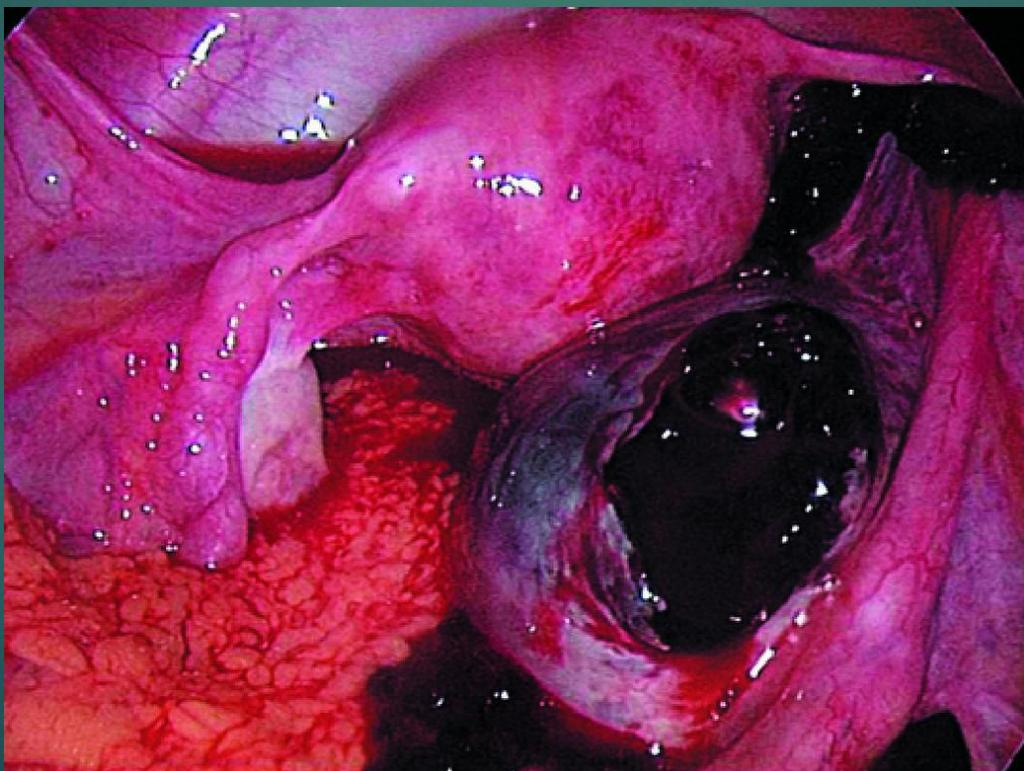

# Овариотомия



# Московский Университет



# Могила Николая Васильевича



# Институт им. Склифосовского



# Киста яичника



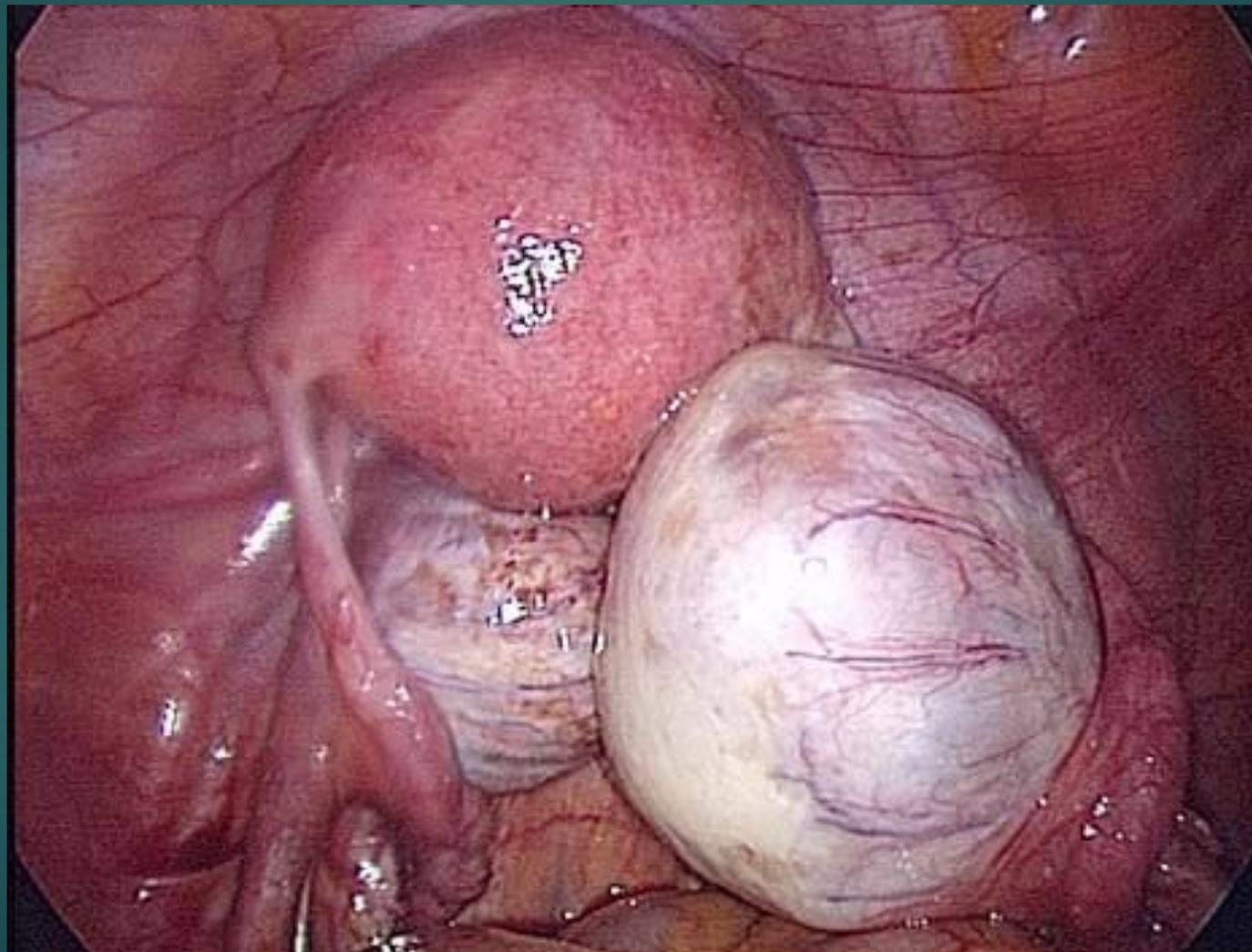

# Мозговые грыжи





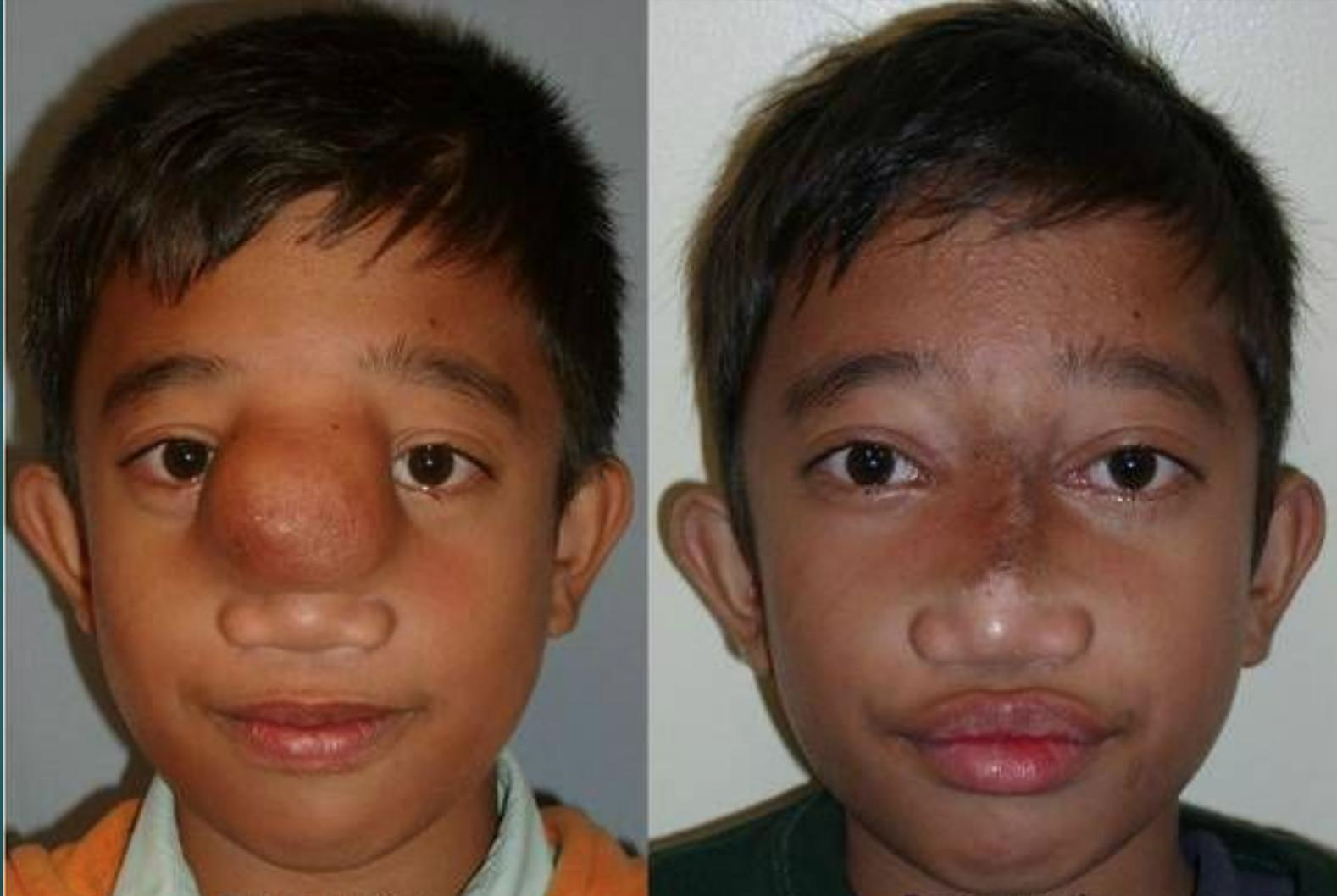

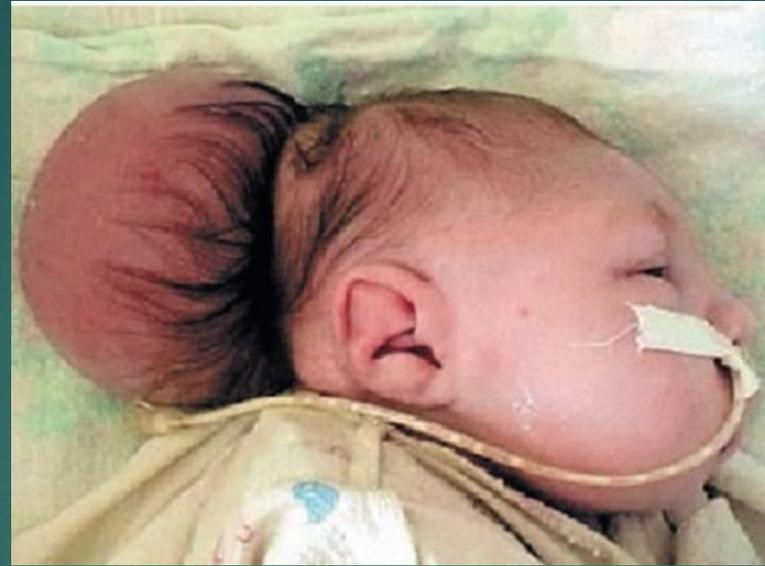

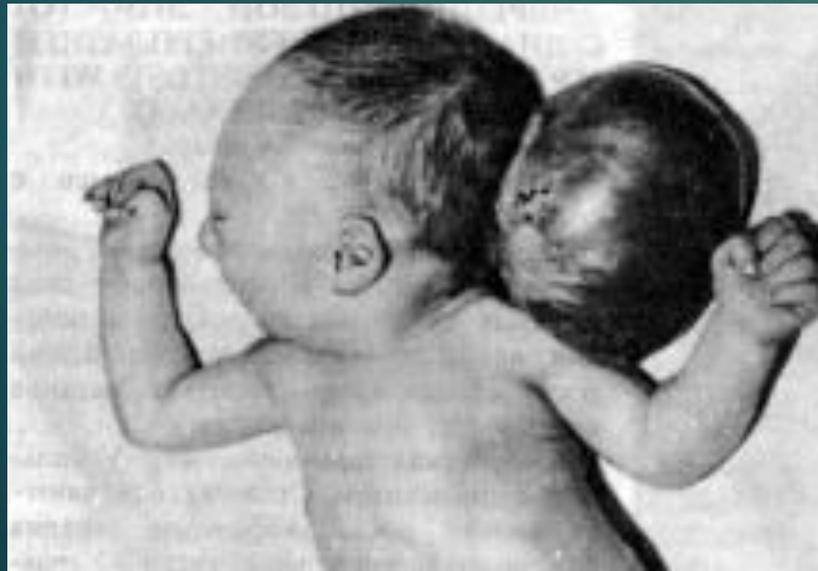

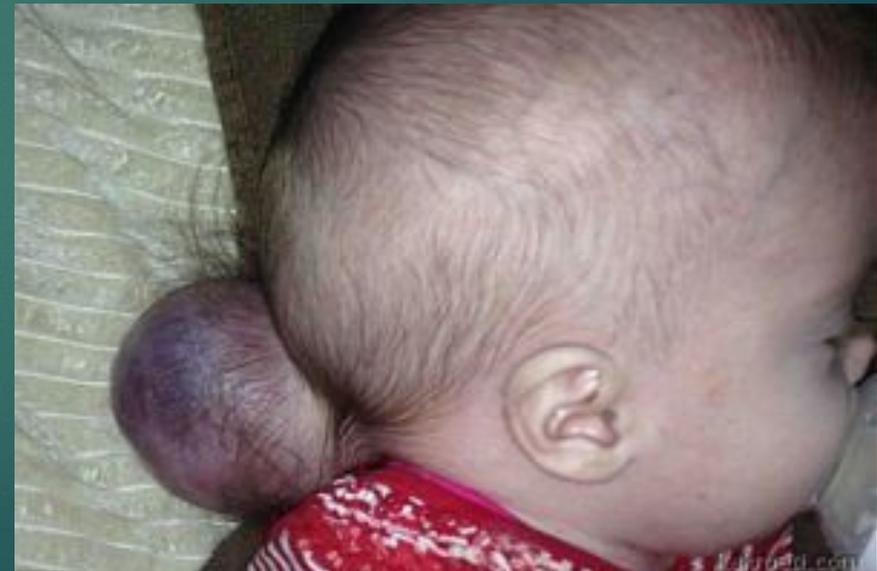

# Грыжи брюшной стенки



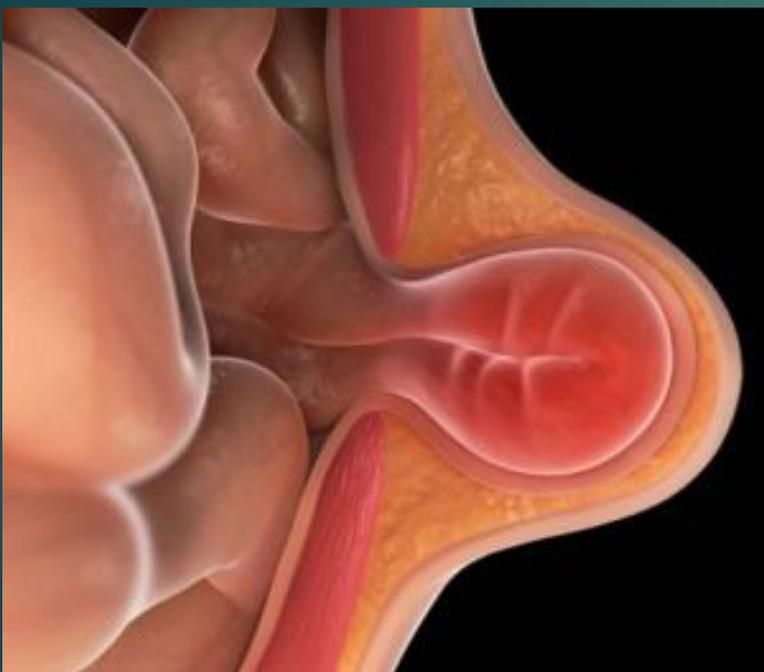

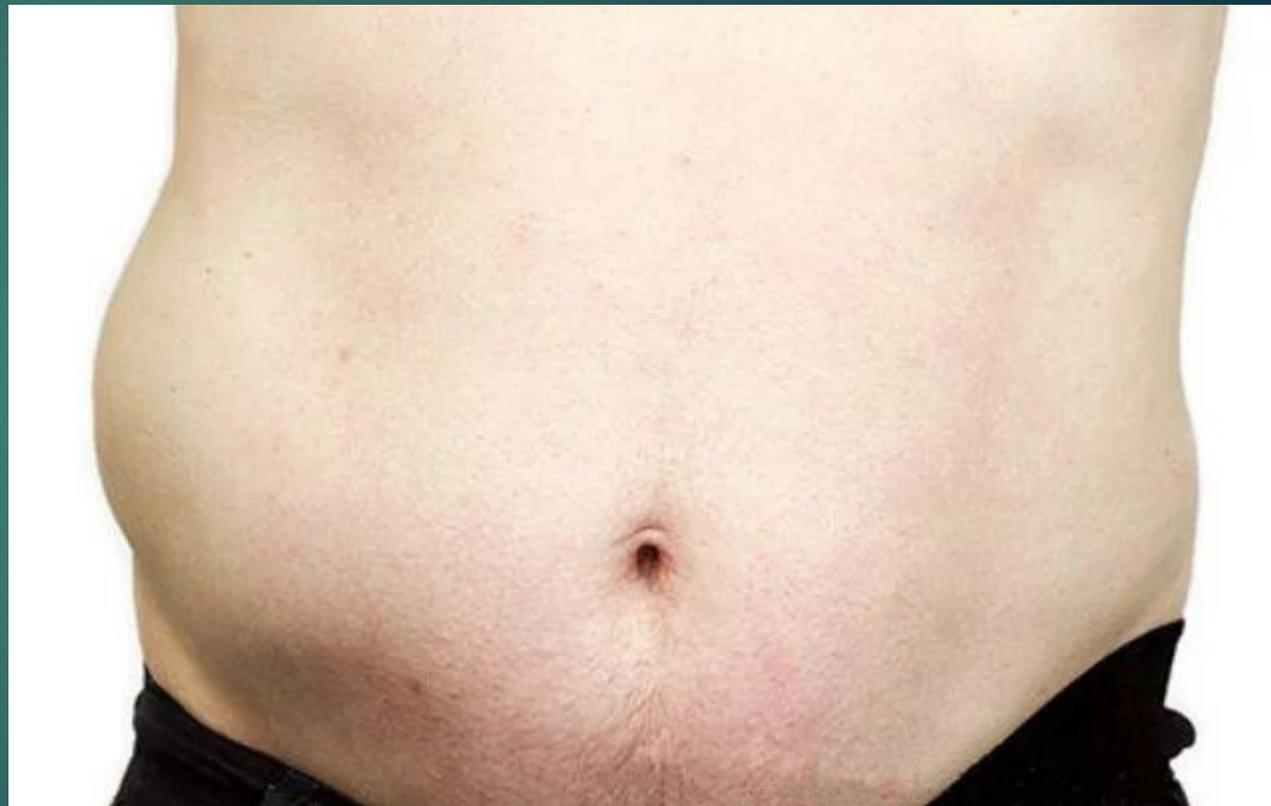

# Рак языка



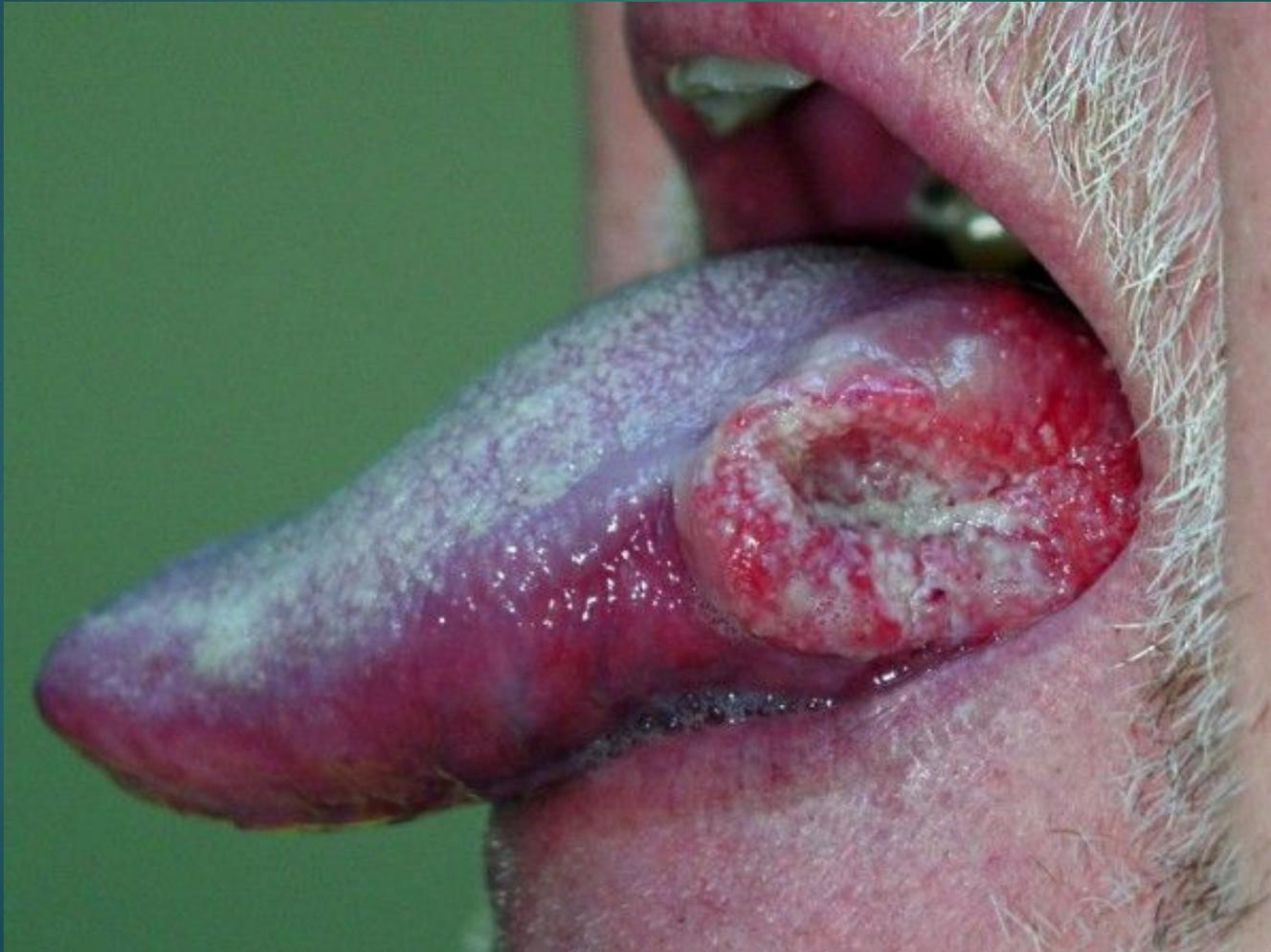

# Рак челюсти



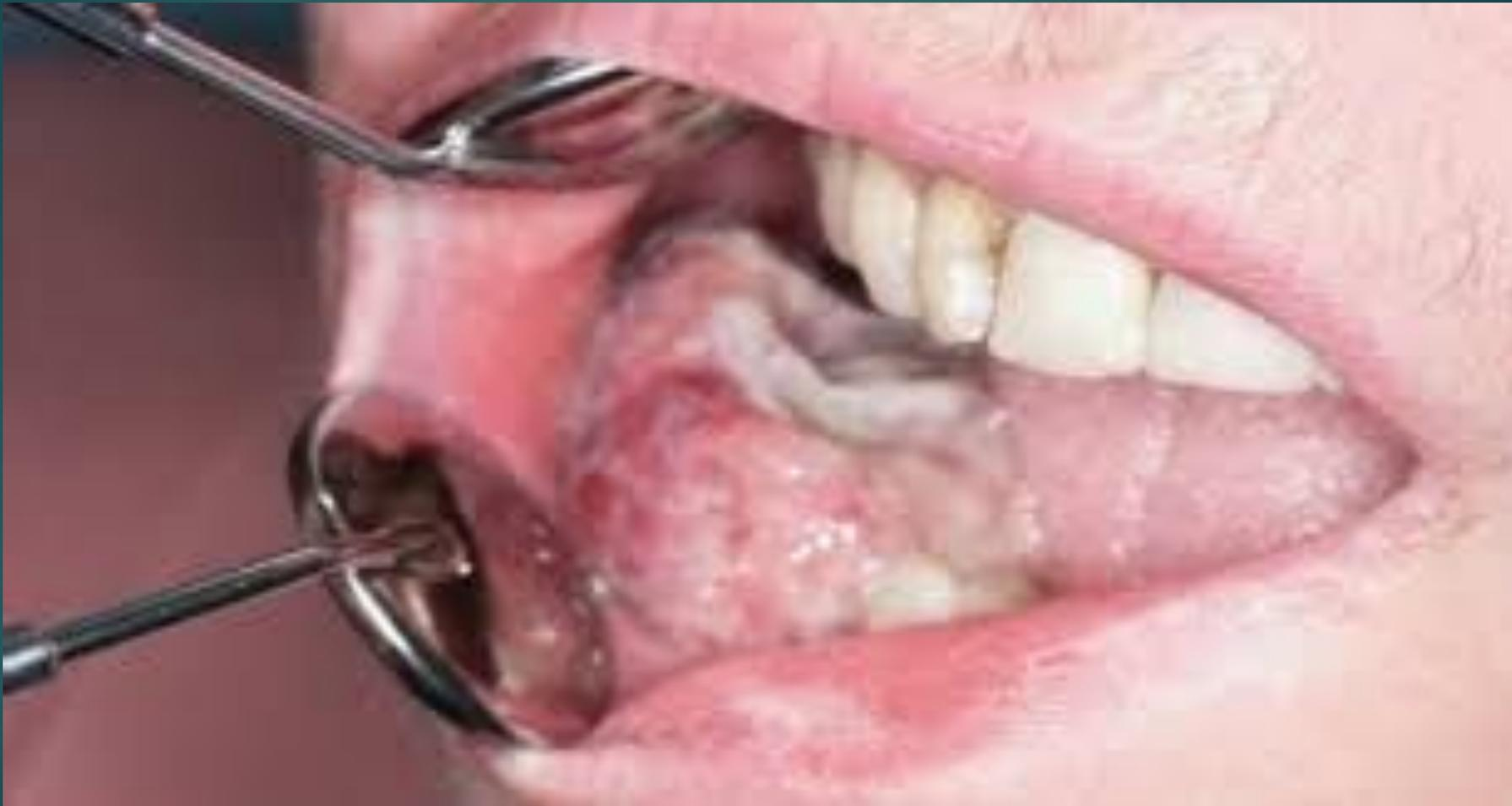

# Рак желудка



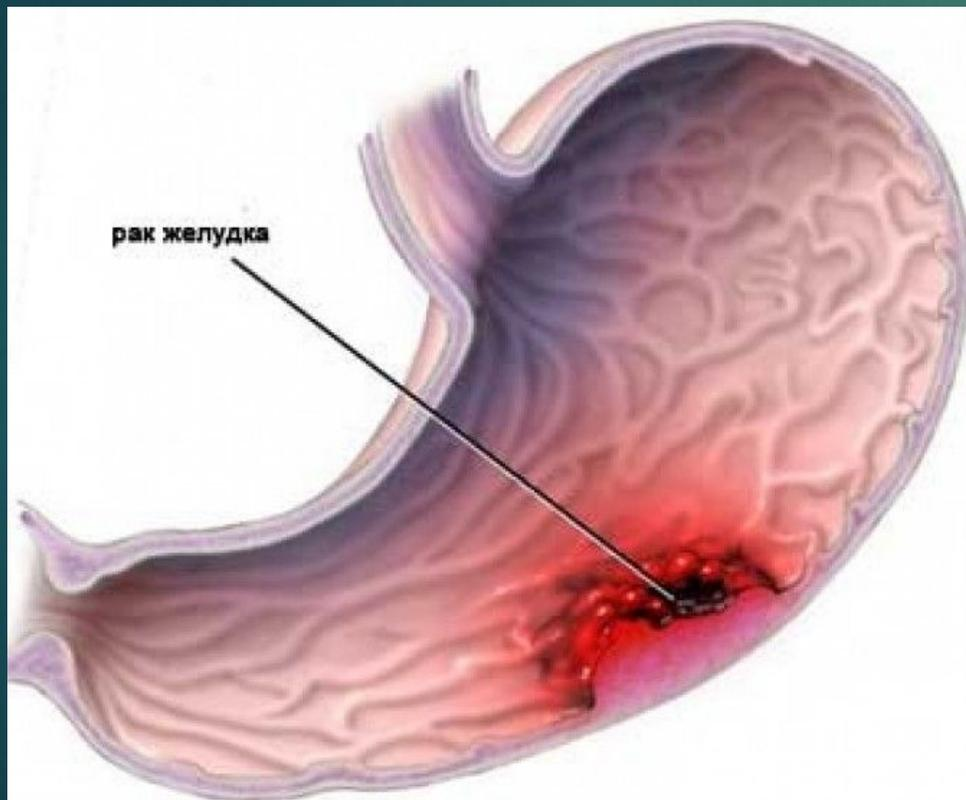

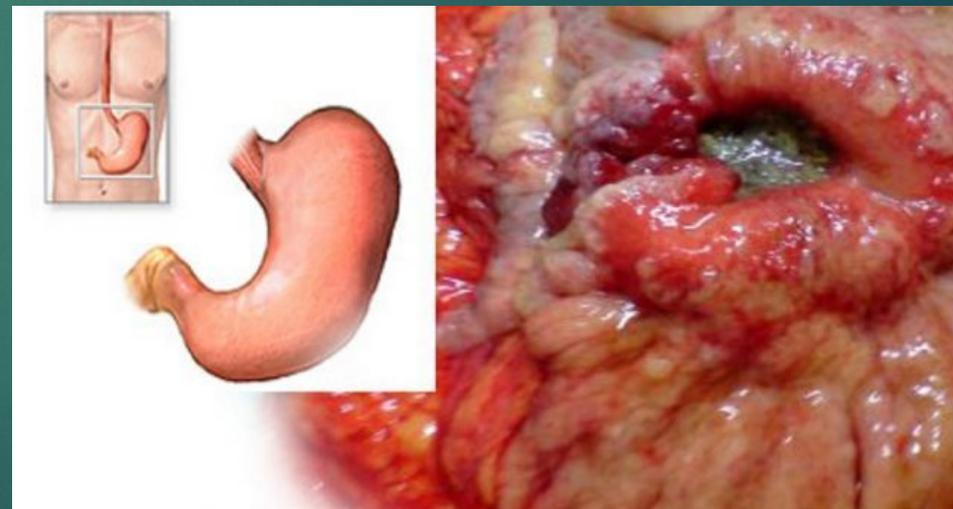

# Камни мочевого пузыря



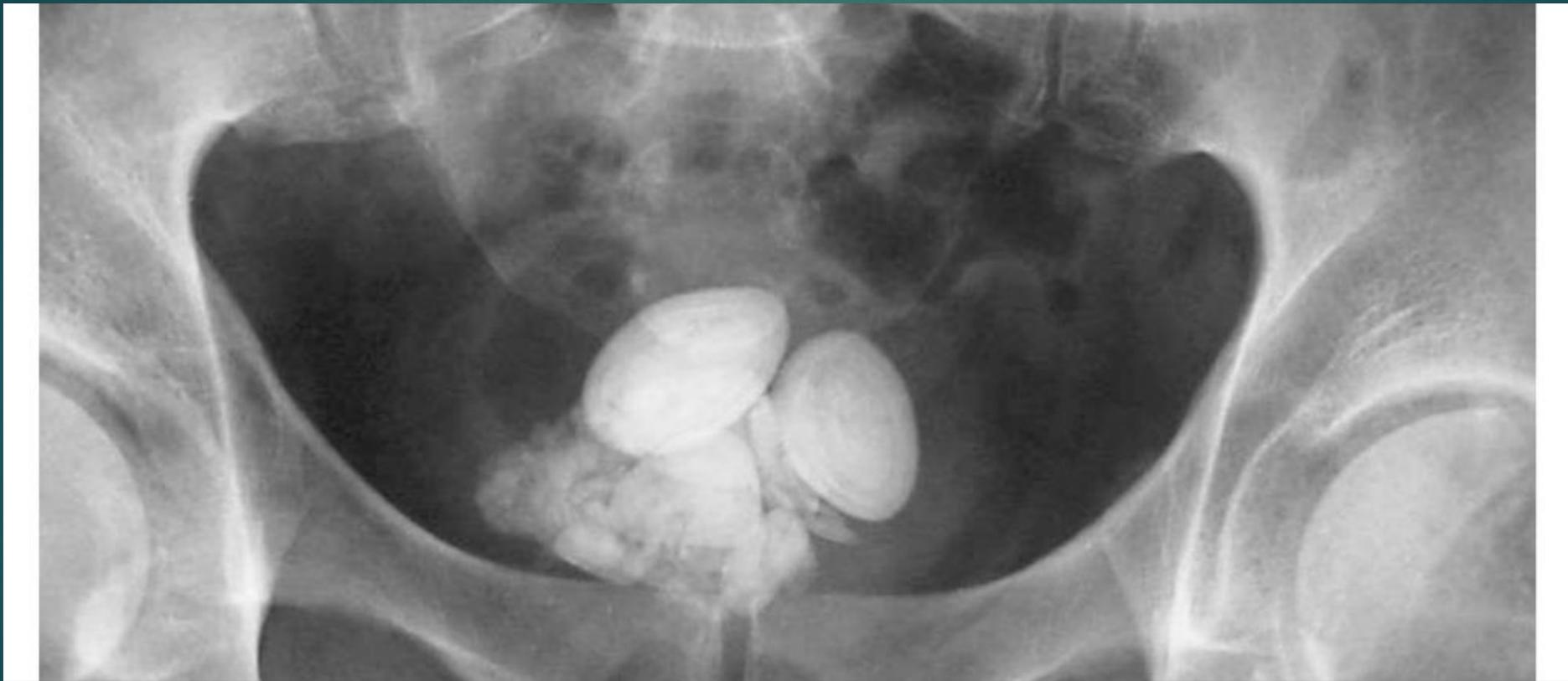

# Удаление зуба



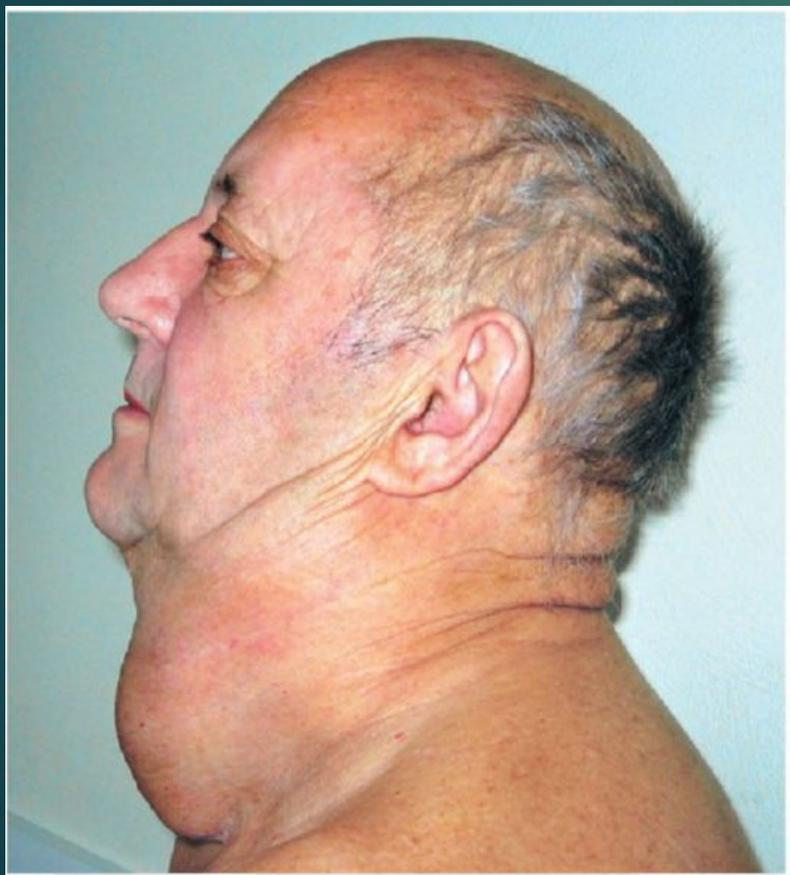

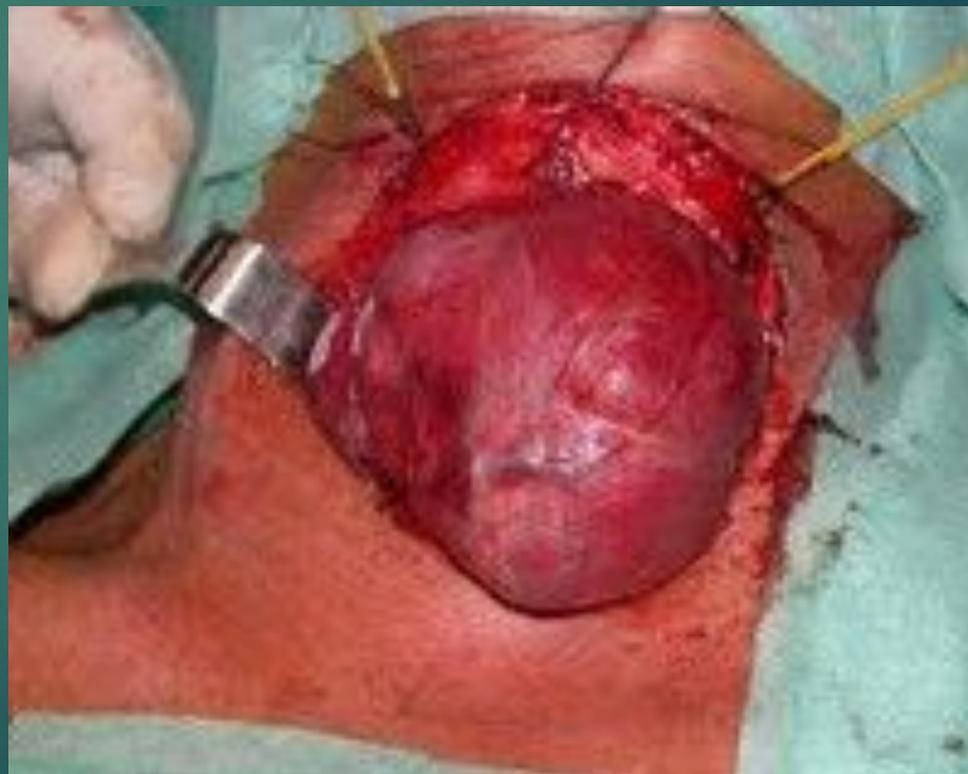

# Экстирпация гортани



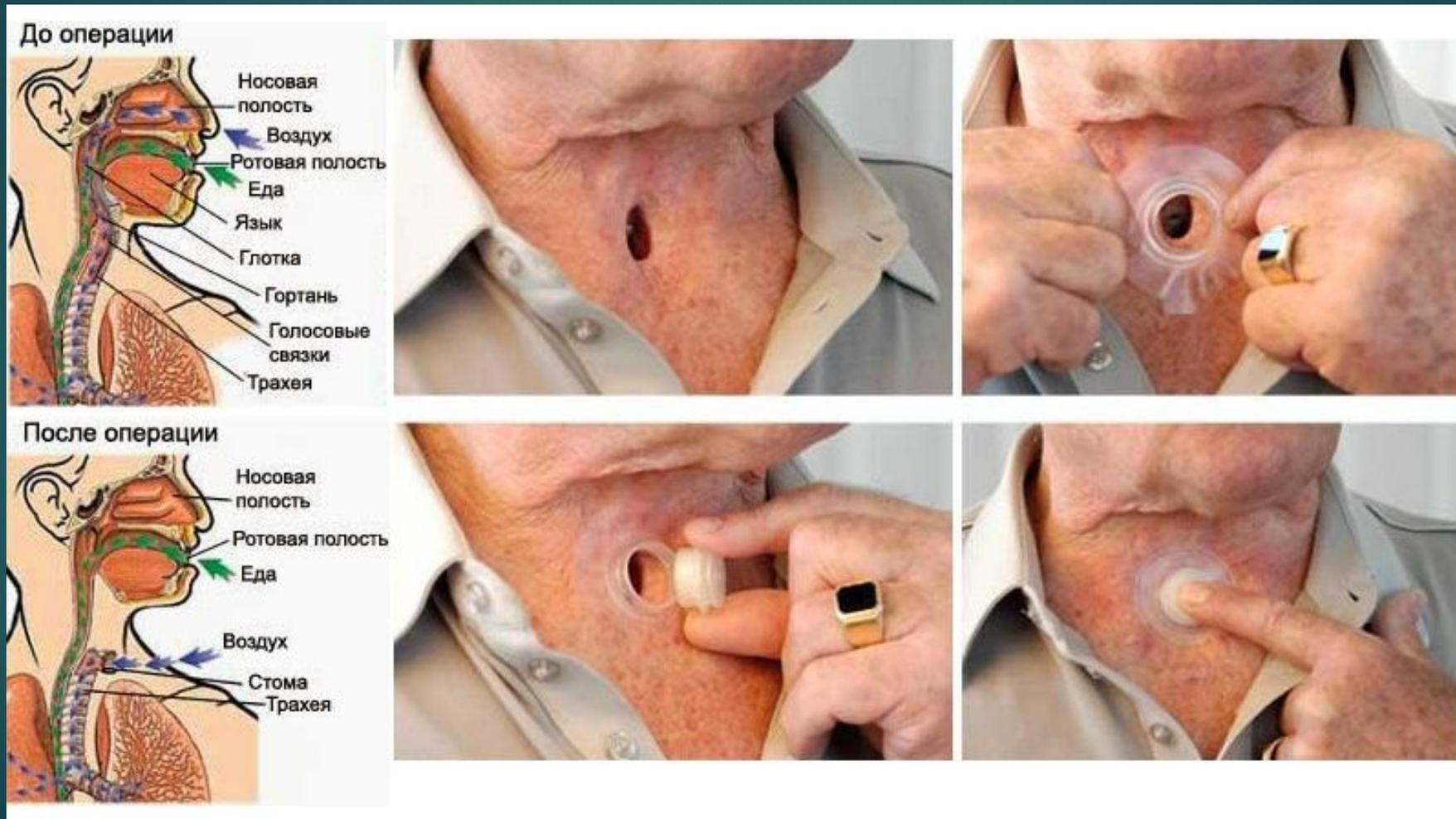

# Гастростомия



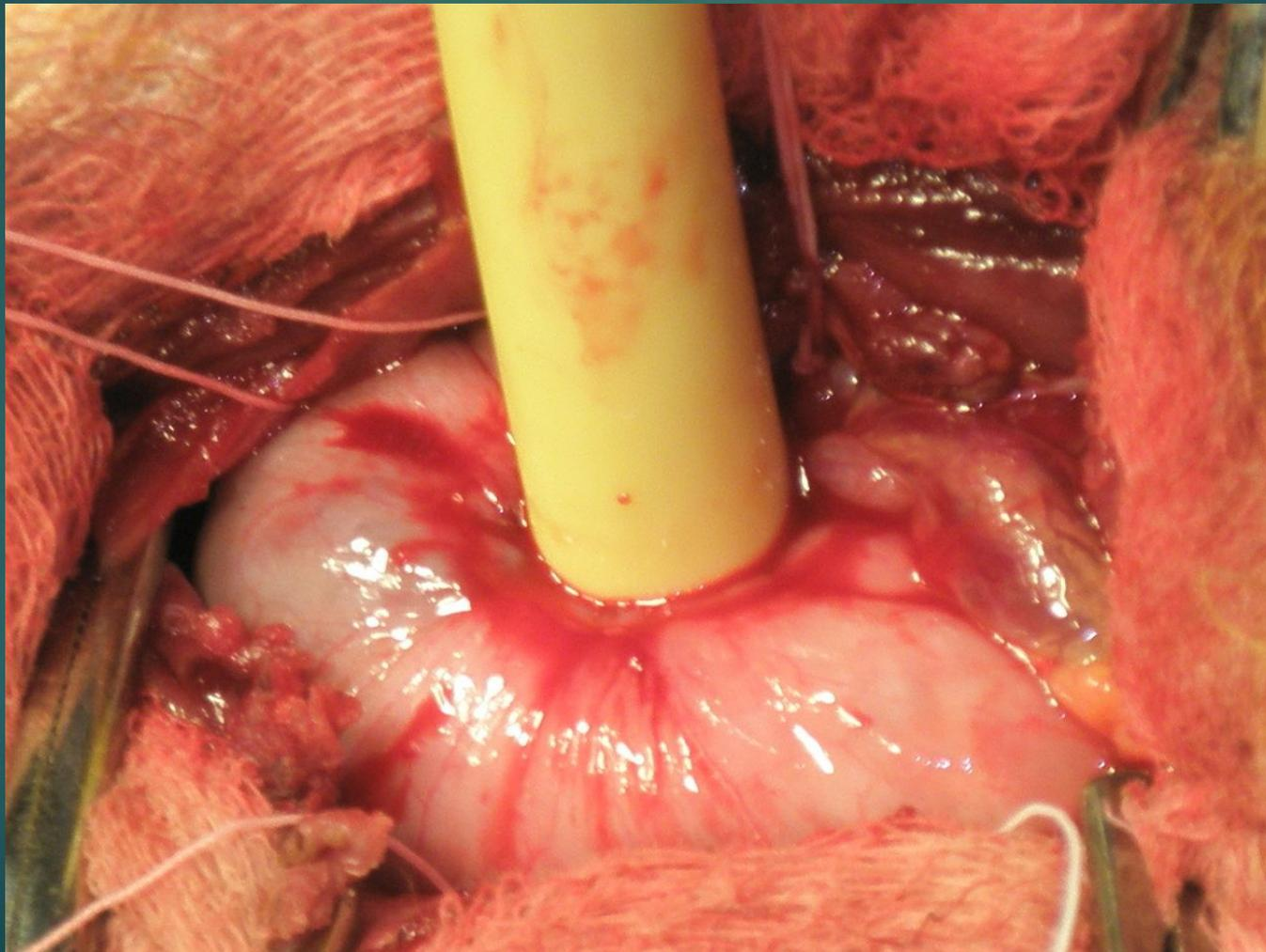

# Замок Склифосовского



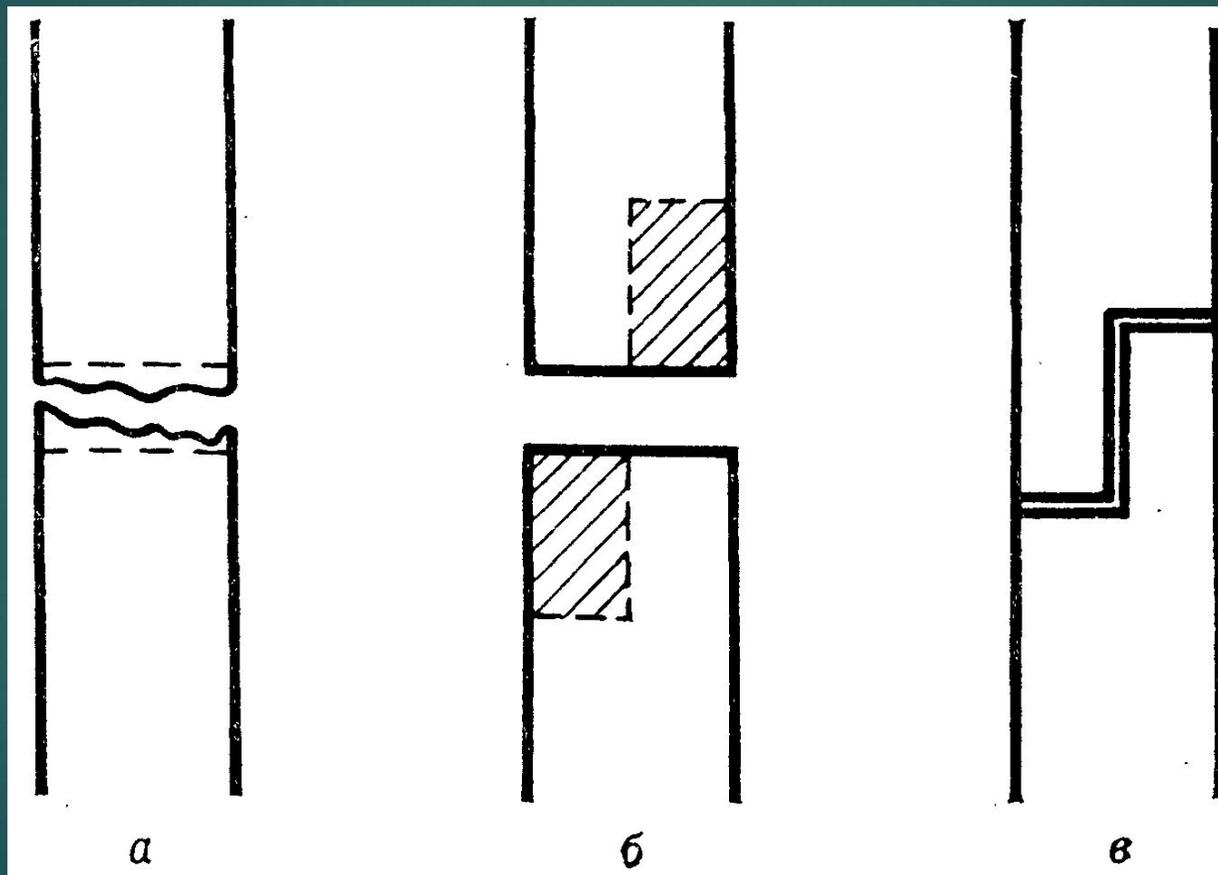

# Расщелина твердого неба



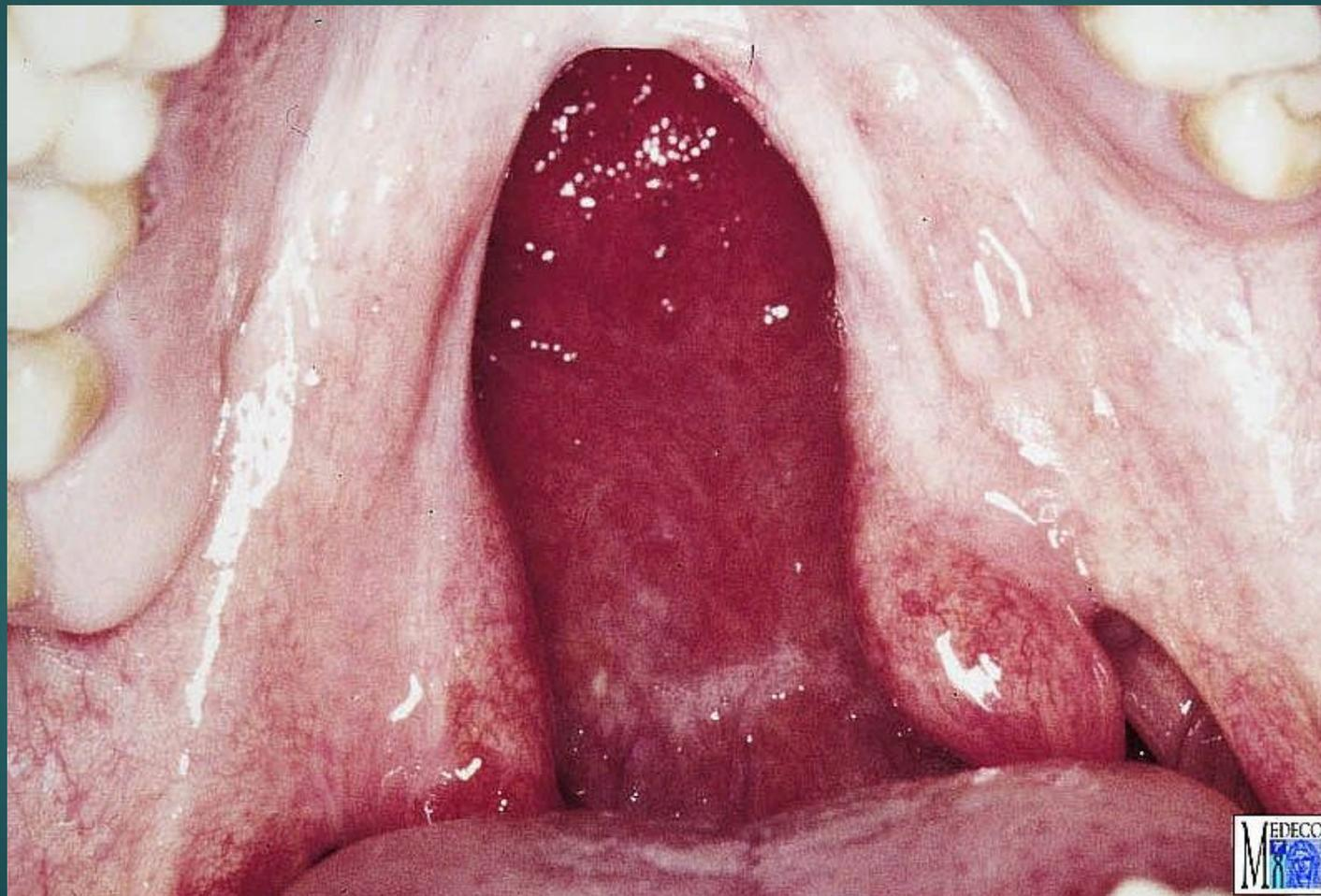

# Резекция верхней челюсти

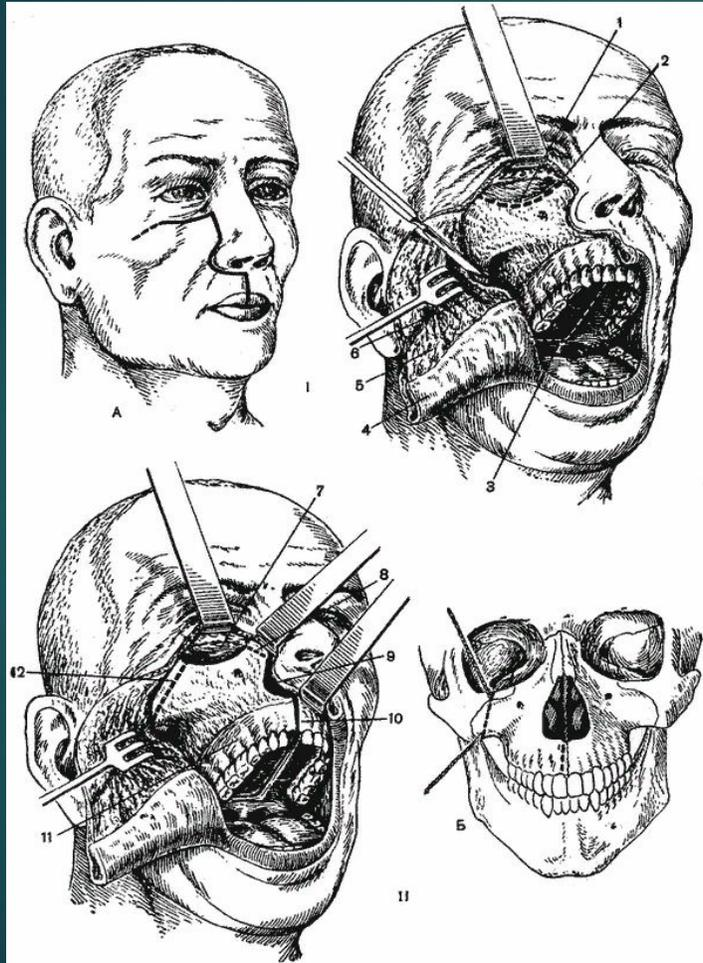

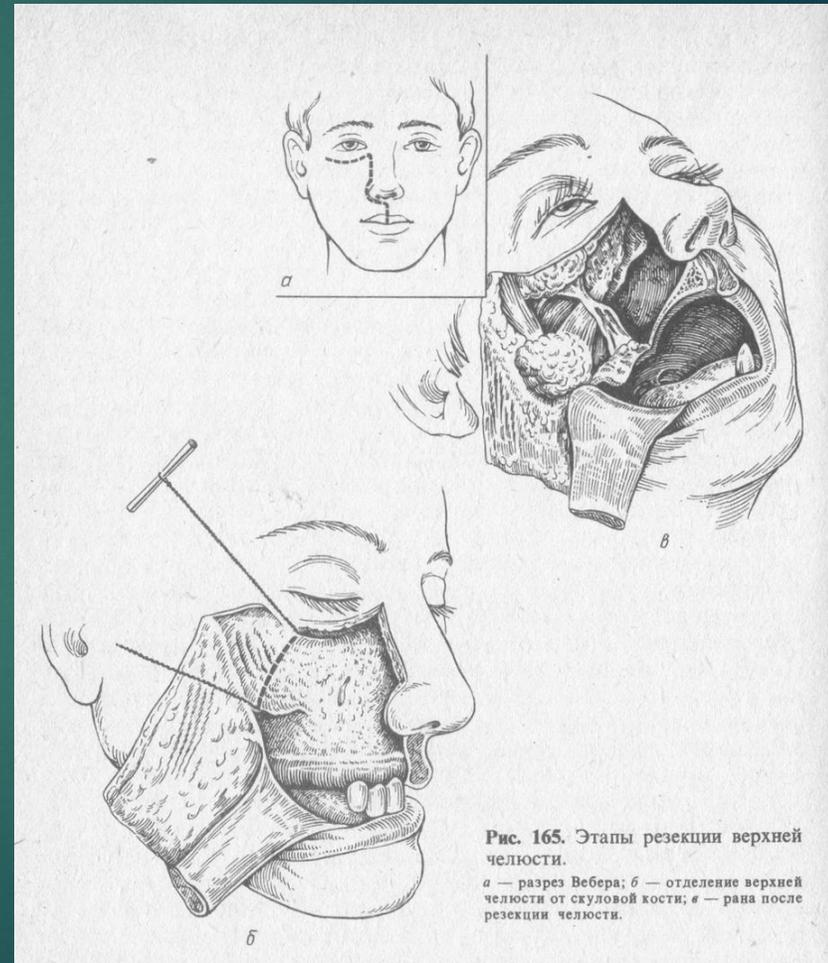

Рис. 165. Этапы резекции верхней челюсти.  
а — разрез Вебера; б — отделение верхней челюсти от скуловой кости; в — рана после резекции челюсти.

# Анкилоз нижней челюсти



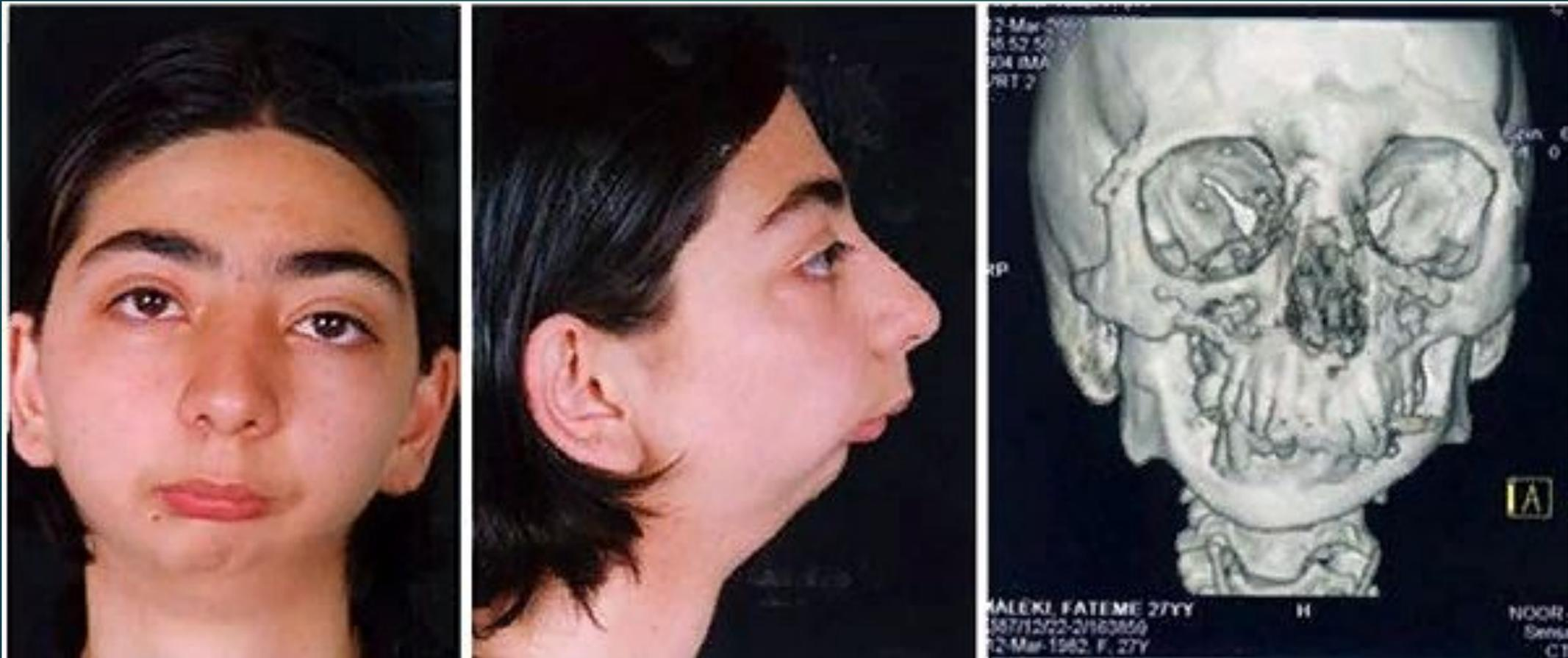

Спасибо за внимание!