Б р ю ш и н а ***(Peritoneum)***



Брюшная полость

- Стенки
- Фасции
- Клетчаточные пространства



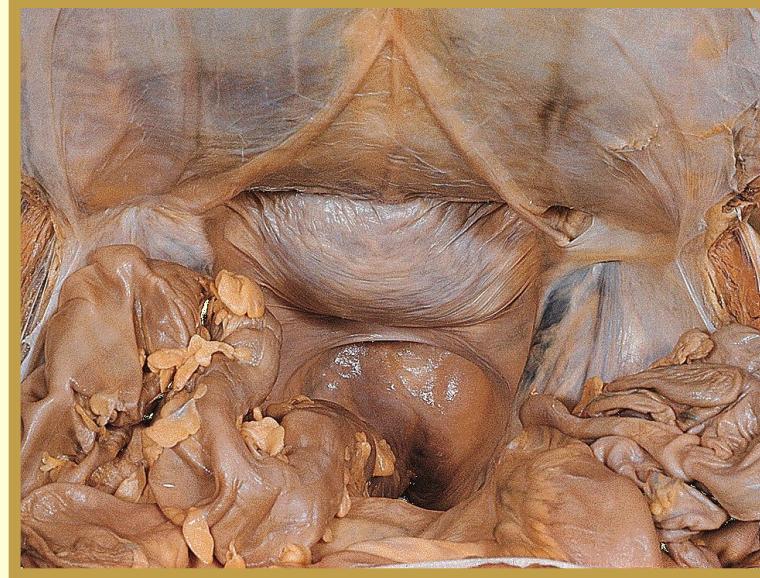

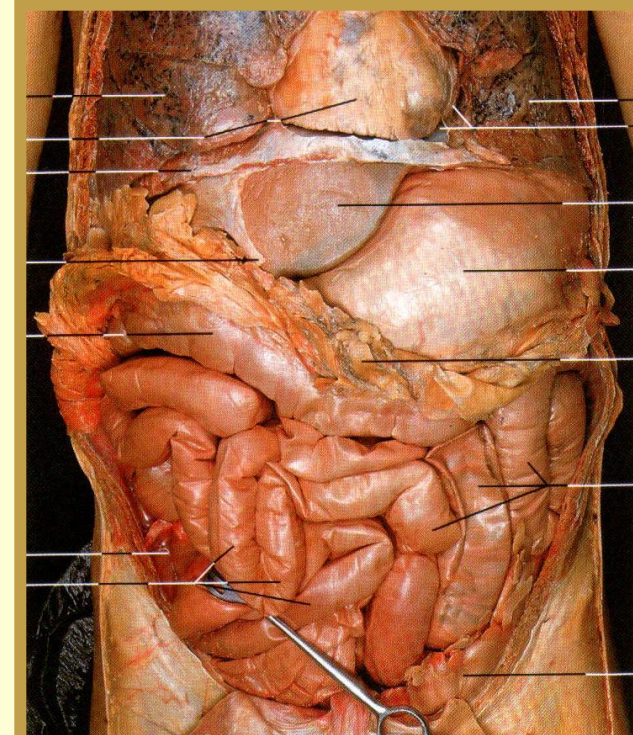

Полость брюшины

- *Брюшина*
 - *Площадь*
 - *Послойное строение*
 - *Стоматы-люки
Барона*



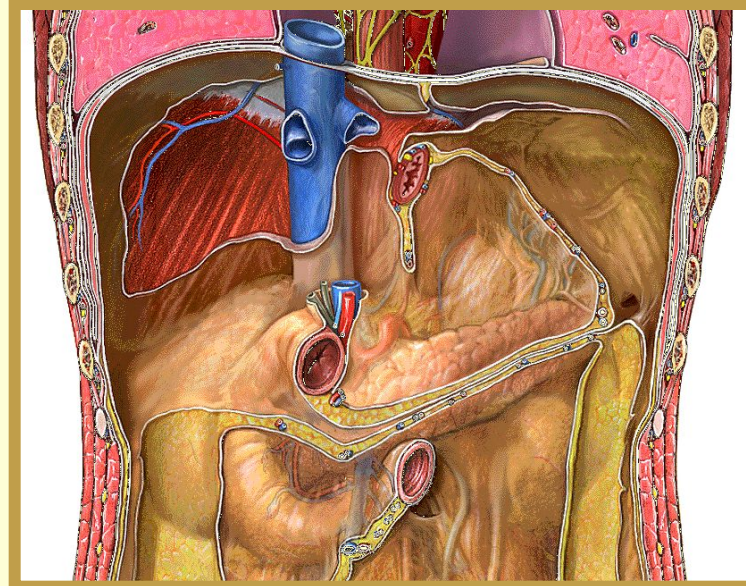

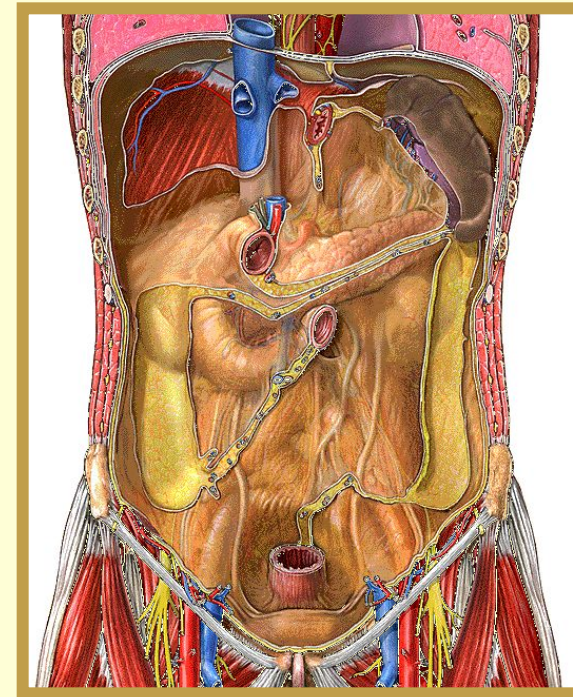

Функции брюшины

- Фиксация органов
 - Связки, брыжейки, сальники
 - Подвижность органов
 - Изоляция органов
 - Рефлексогенная зона
 - Трофика
 - Проводник сосудов и нервов
 - Источник кровоснабжения
 - Серозная жидкость
 - Восстановительно-реконструктивная хирургия
- 

Этажи полости брюшины

- Верхний
- Средний
- Нижний



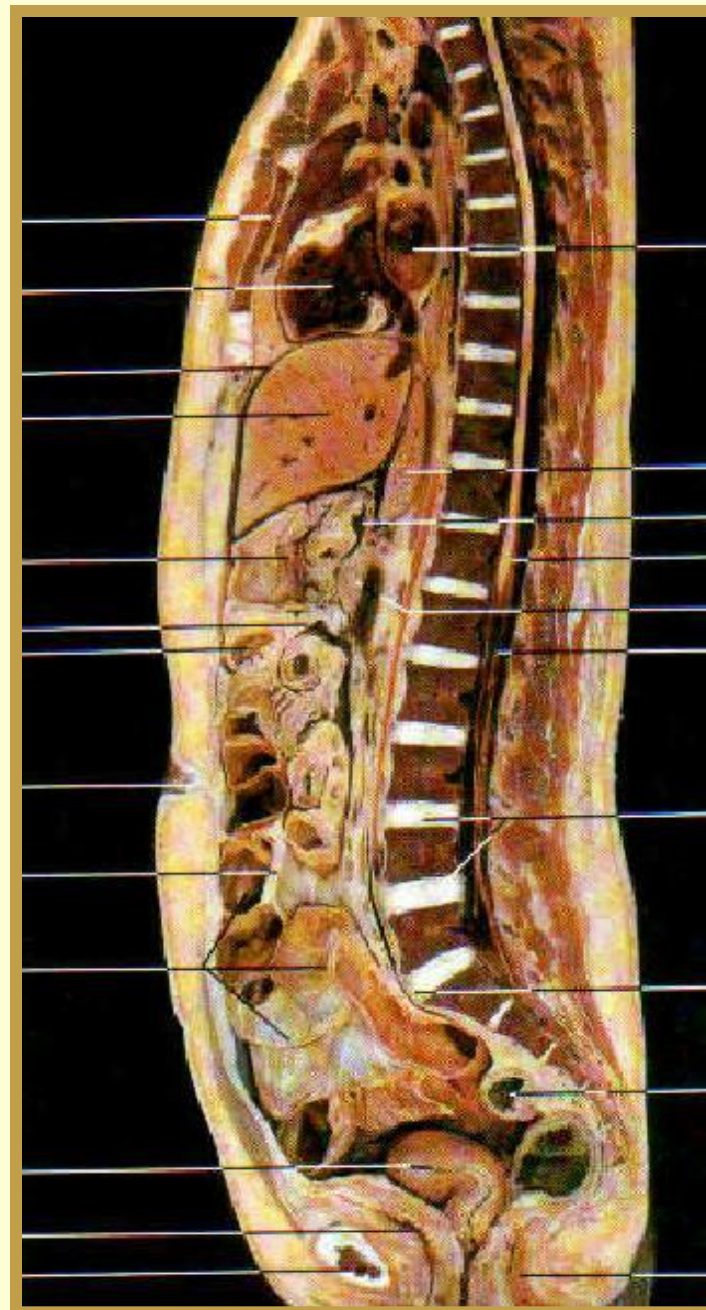

Верхний этаж (границы)

- **Bursa hepatica**
 - Стенки
 - Сообщение
 - Связки печени

- **Bursa omentalis**
 - Стенки
 - Сообщения



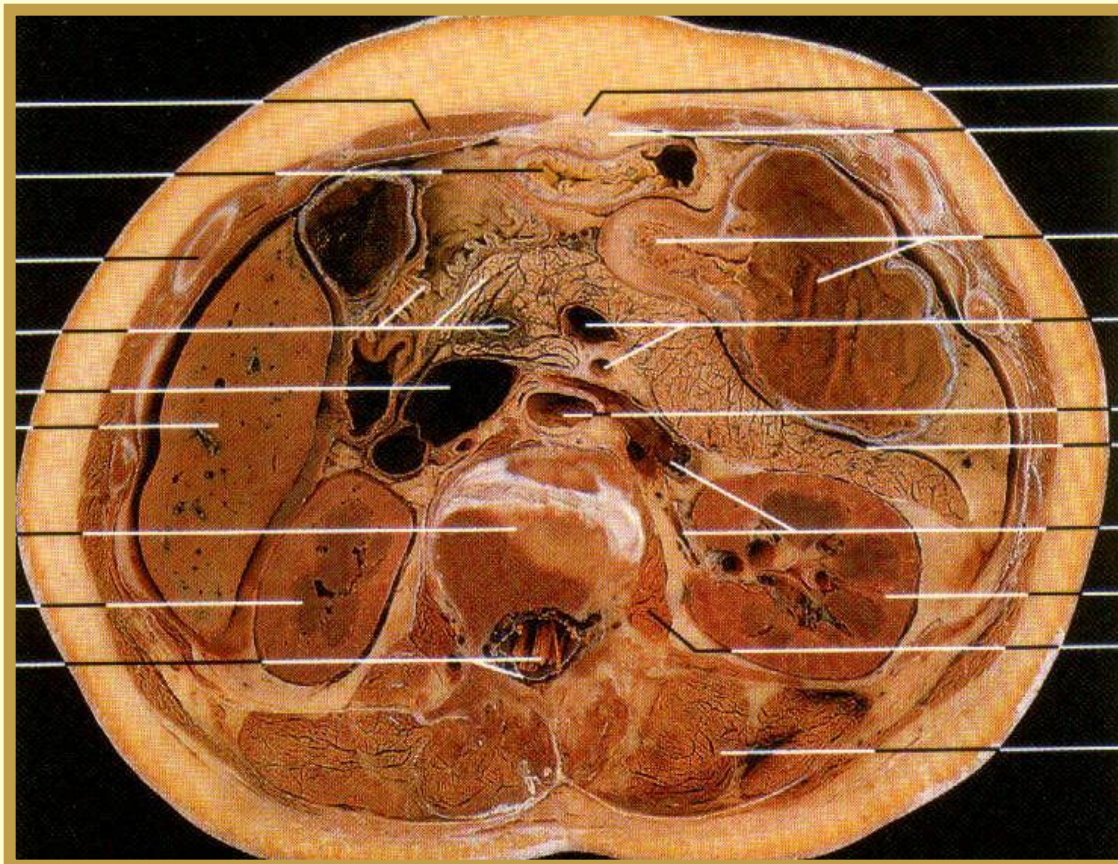

- **Bursa pregastrica**
 - Стенки
 - Сообщение
 - Связки желудка и селезенки

Верхний этаж

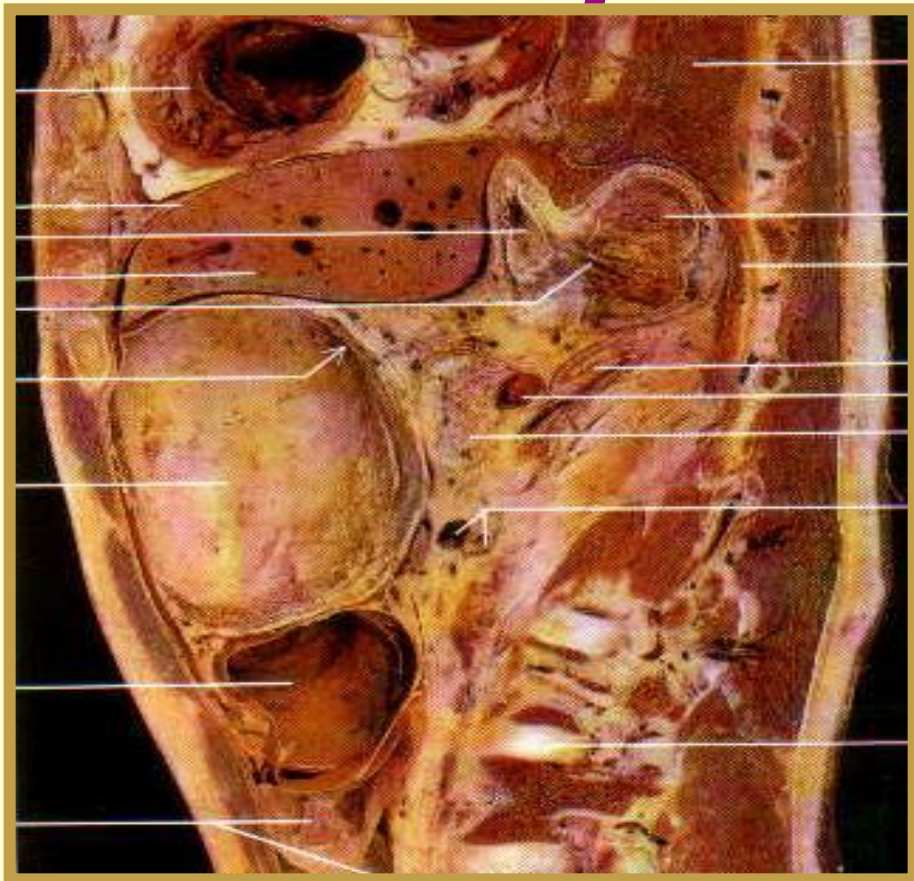

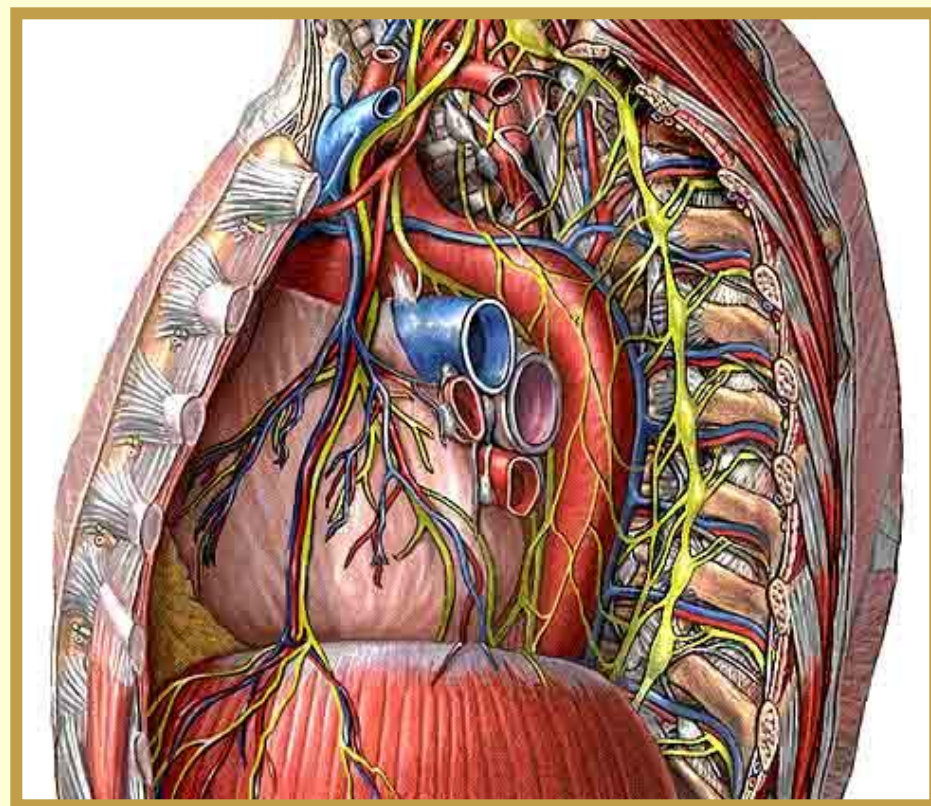

Средний этаж (границы)

- Синусы
(правый, левый)
- Каналы
(правый, левый)
- Карманы
 - retrocaecalis
(Брезика)
 - duodenojejunalis
 - intersigmoideus
- Связка Трейца

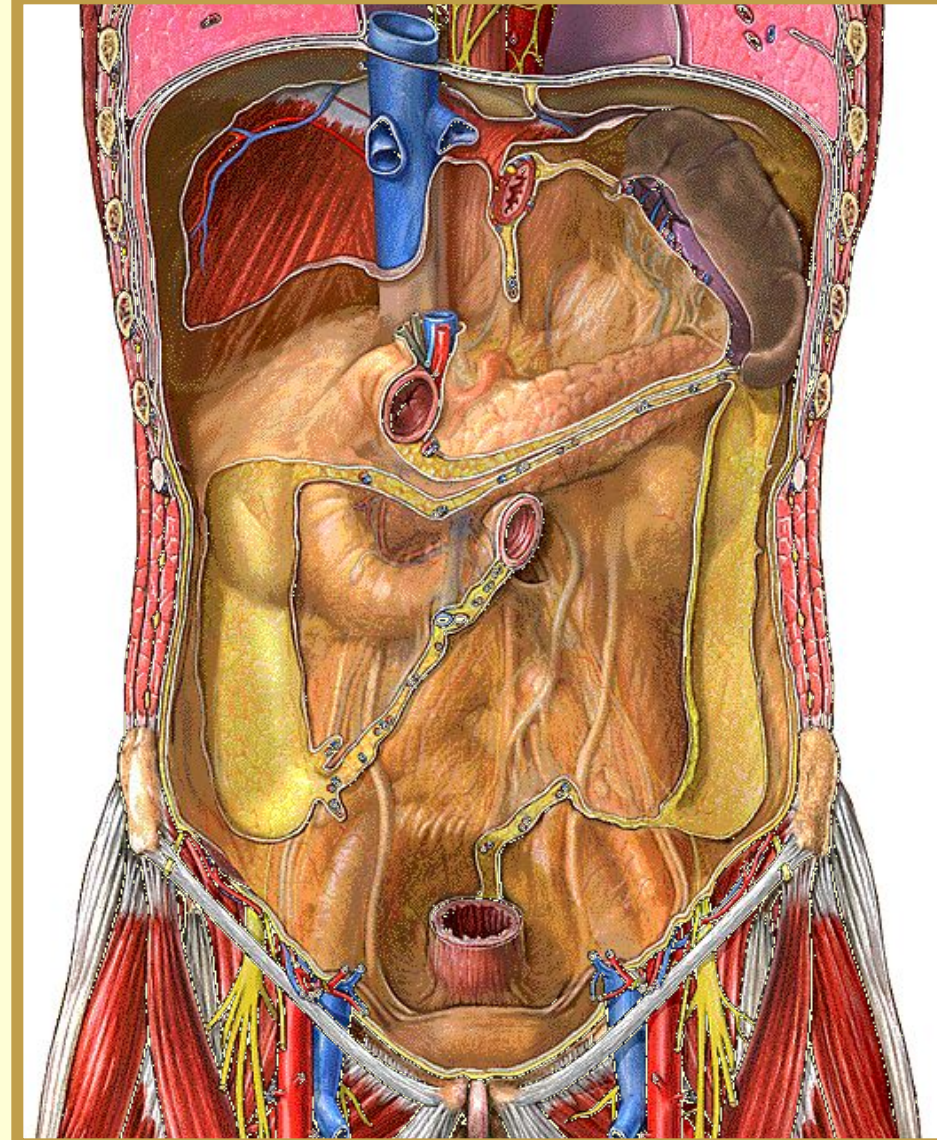

Средний этаж



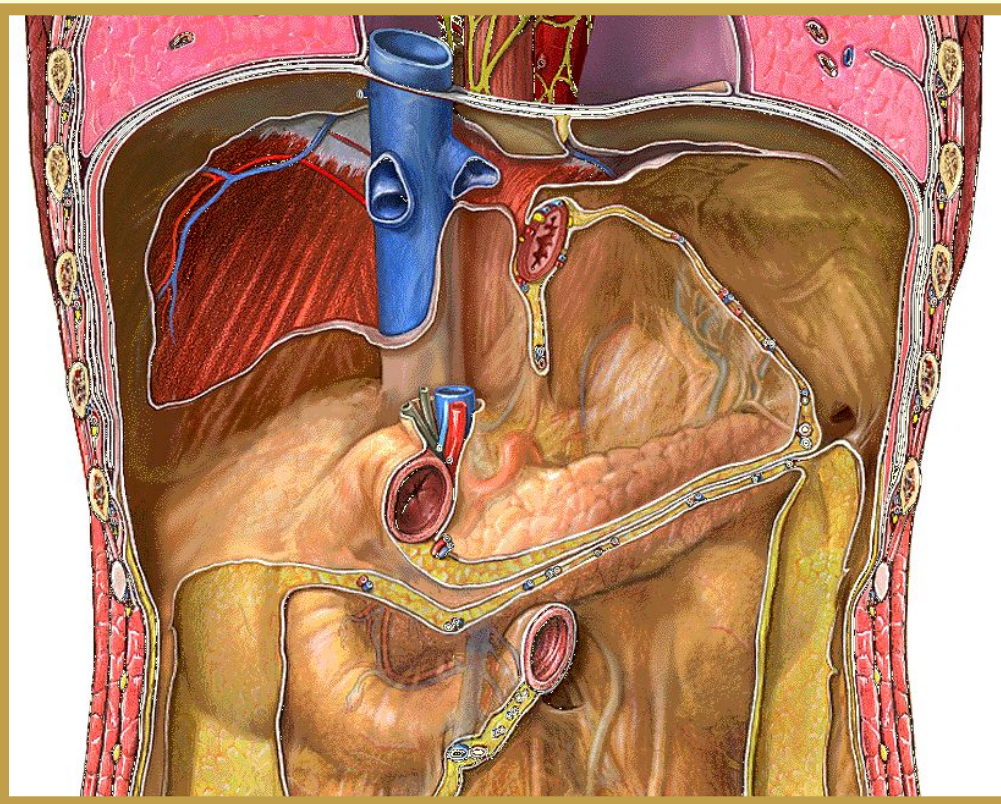

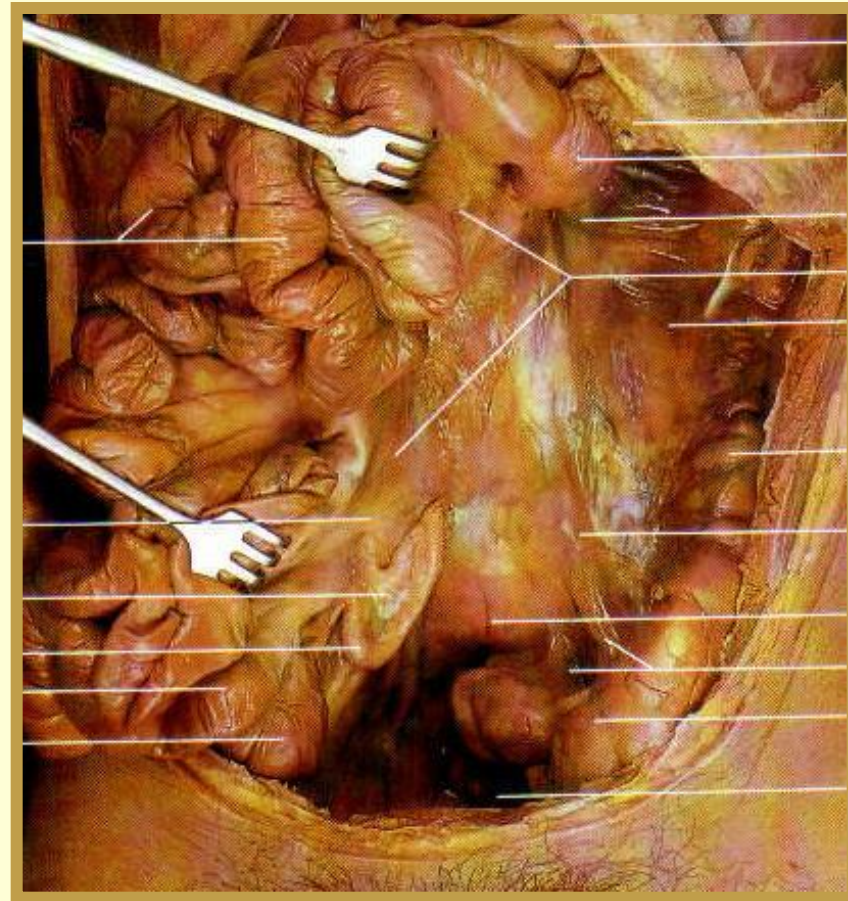

Нижний этаж (границы)

- Фасция Вальдмейера-Пирогова
- Апоневроз Денонвиллье
- Дугласов карман
- Капсула Алюса
- Exsacasio
 - vesicouterina
 - rectovesicalis



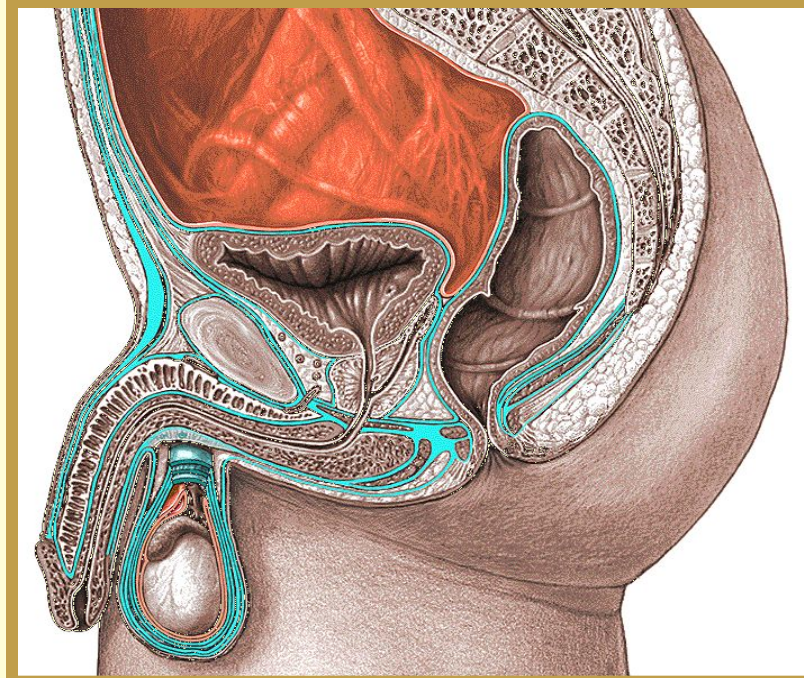

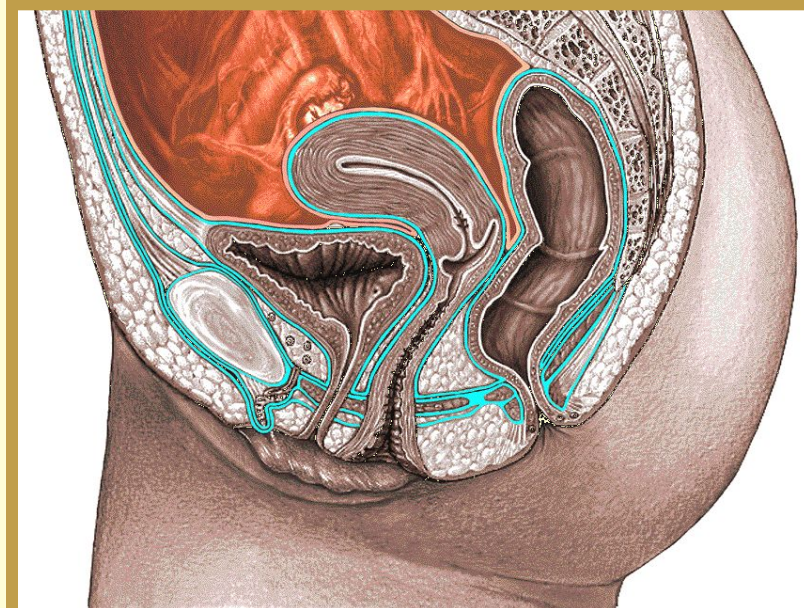

Передняя брюшная стенка

- **Пупочные**
- **Пять складок**
- **Шесть ямок**



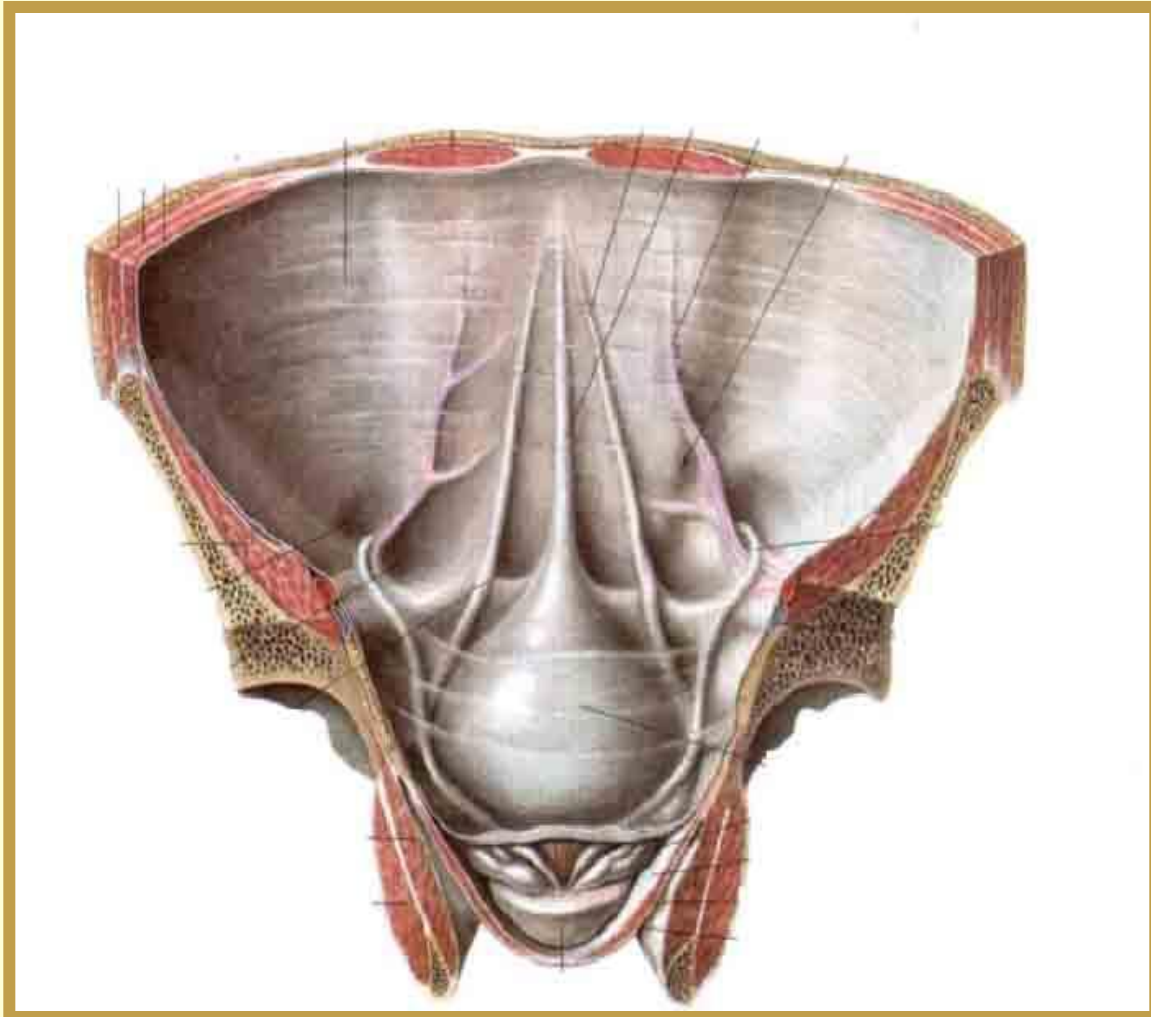

Отношение органов к брюшине

- **Интраперитонеально**
- **Мезоперитониально**
- **Экстраперитонеально**

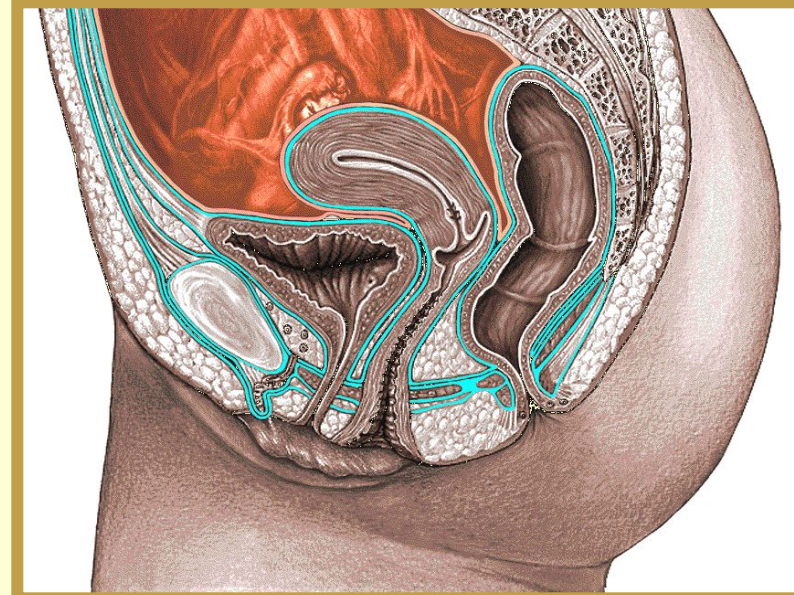

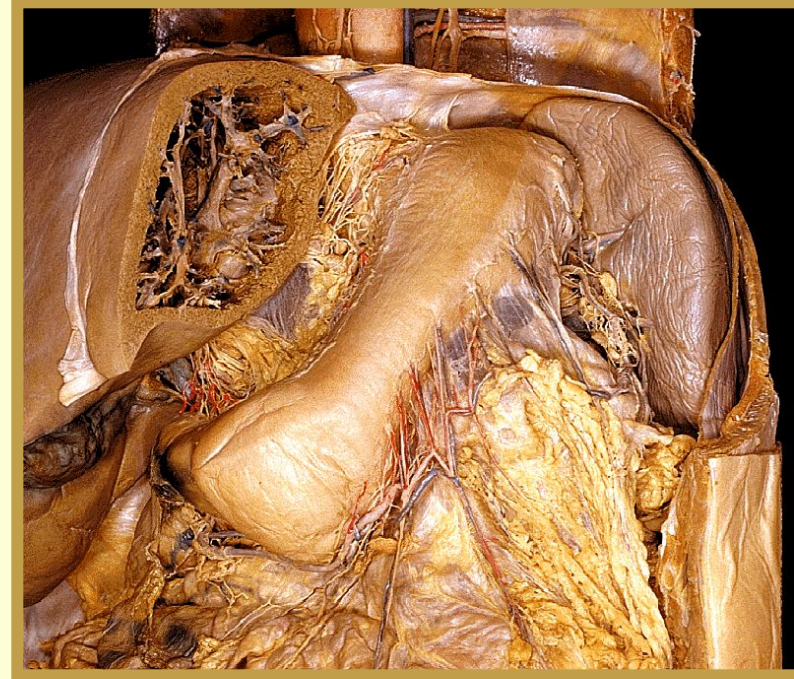

Онтогенез брюшины

- На 2 месяц из спланхноплевры формируется брюшина
- Вентральная и дорсальная брыжейки
- Общая полость
- Малый и большой сальник



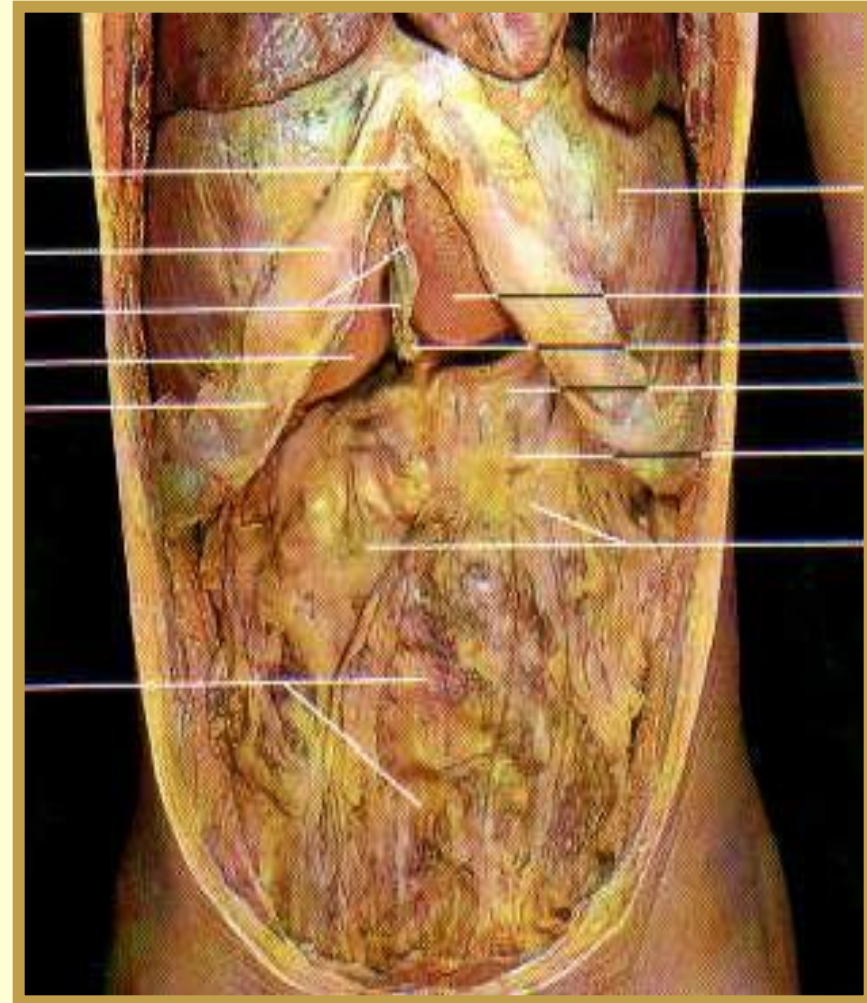

Малый сальник





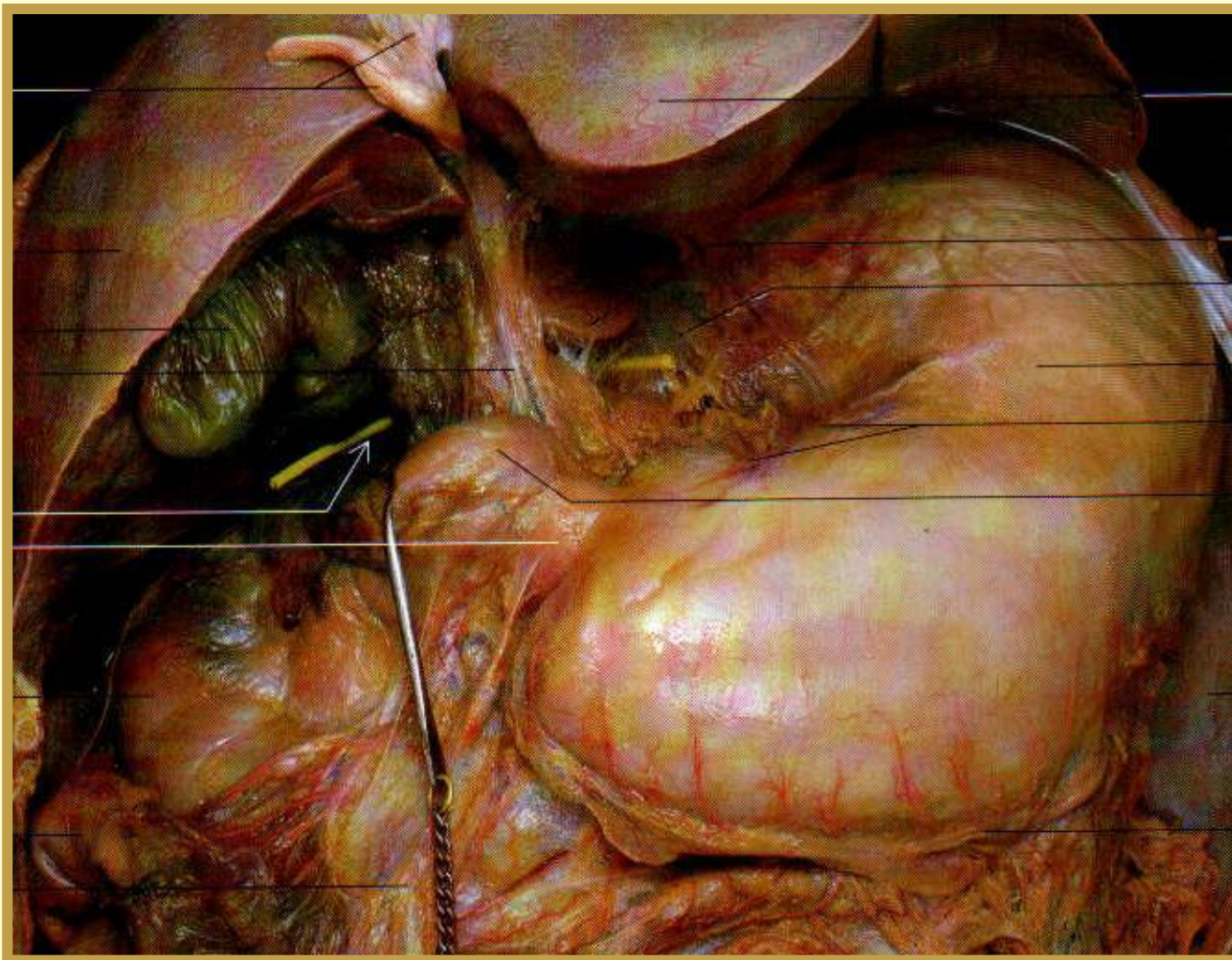

Забрюшинное пространство

- ***Клетчатые пространства***
 - ***Параколون***
 - ***Паранефрон***
 - ***Собственно забрюшинная***
 - ***Героты жировая масса***
 - ***Пространство Богро***
- 