

Кафедра пропедевтики внутренних болезней
с курсом физиотерапии

Общий осмотр больного. Антропометрические исследования

V семестр
Практическое занятие № 2

Подготовила асс. Азнабаева Ю.Г.

Первые впечатления

вопросы

- Спокоен ли пациент?
- Выглядит ли он больным?
- Нет ли характерных изменений его внешнего вида?
- Каково телосложение пациента?
- Есть ли признаки нарушения питания?

Правила осмотра

- Проводить осмотр при дневном прямом и боковом освещении
- Осмотр туловища и грудной клетки лучше проводить в вертикальном положении, осмотр живота - и в горизонтальном
- Вначале производят общий осмотр, затем - участков тела по областям (голова-лицо-шея-туловище-конечности-кожа-ногти-волосистой покров-слизистые оболочки-лимфузлы-кости-суставы)

Техника осмотра

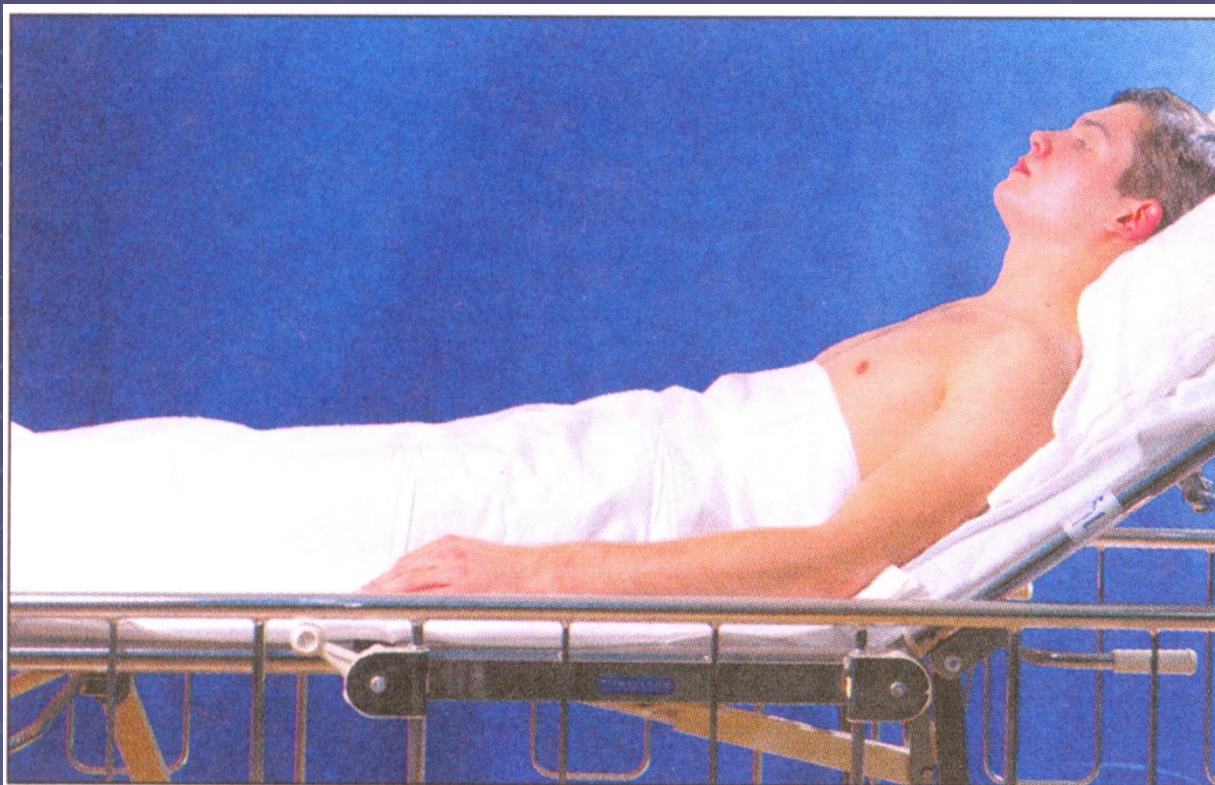

Рис. 2.1. Положение пациента во время осмотра. Большая часть клинического обследования проводится в положении пациента лежа на смотровой кушетке с приподнятым примерно до 45° головным концом. С психологической точки зрения важно, чтобы глаза пациента и врача находились на одном уровне.

Общий осмотр (*inspectio*)

1. Общее состояние: оценка сознания, положения больного.
2. Телосложение больного, рост, масса. Осанка, походка.
3. Температура тела.
4. Выражение лица, взгляда.
5. Осмотр кожных покровов и видимых слизистых.
6. Определение тургора кожи.
7. Тип оволосения.
8. Осмотр ногтей.
9. Оценка подкожно-жировой клетчатки.
10. Осмотр периферических лимфатических узлов.
11. Оценка мышечной системы.
12. Оценка костно-суставной системы.

- Общее состояние больного:

- удовлетворительное,
- средней тяжести,
- тяжелое
- крайне тяжелое.

- Сознание: ясное, спутанное - ступор, сопор, кома, бред, галлюцинации.

ВНИМАНИЕ!

- Состояние больного определяется состоянием сознания и положением

Положение больного: активное, пассивное, вынужденное .



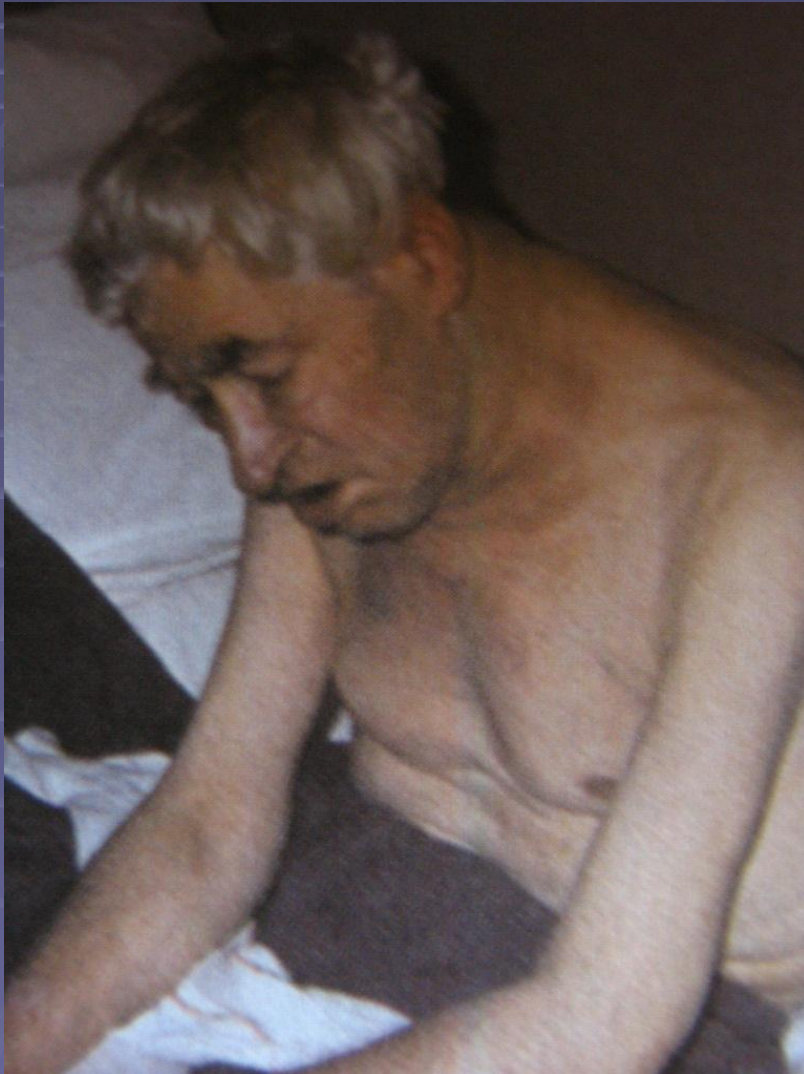

- **Вынужденное положение больного с хронической сердечной недостаточностью, застоем в малом круге кровообращения и приступами сердечной астмы**



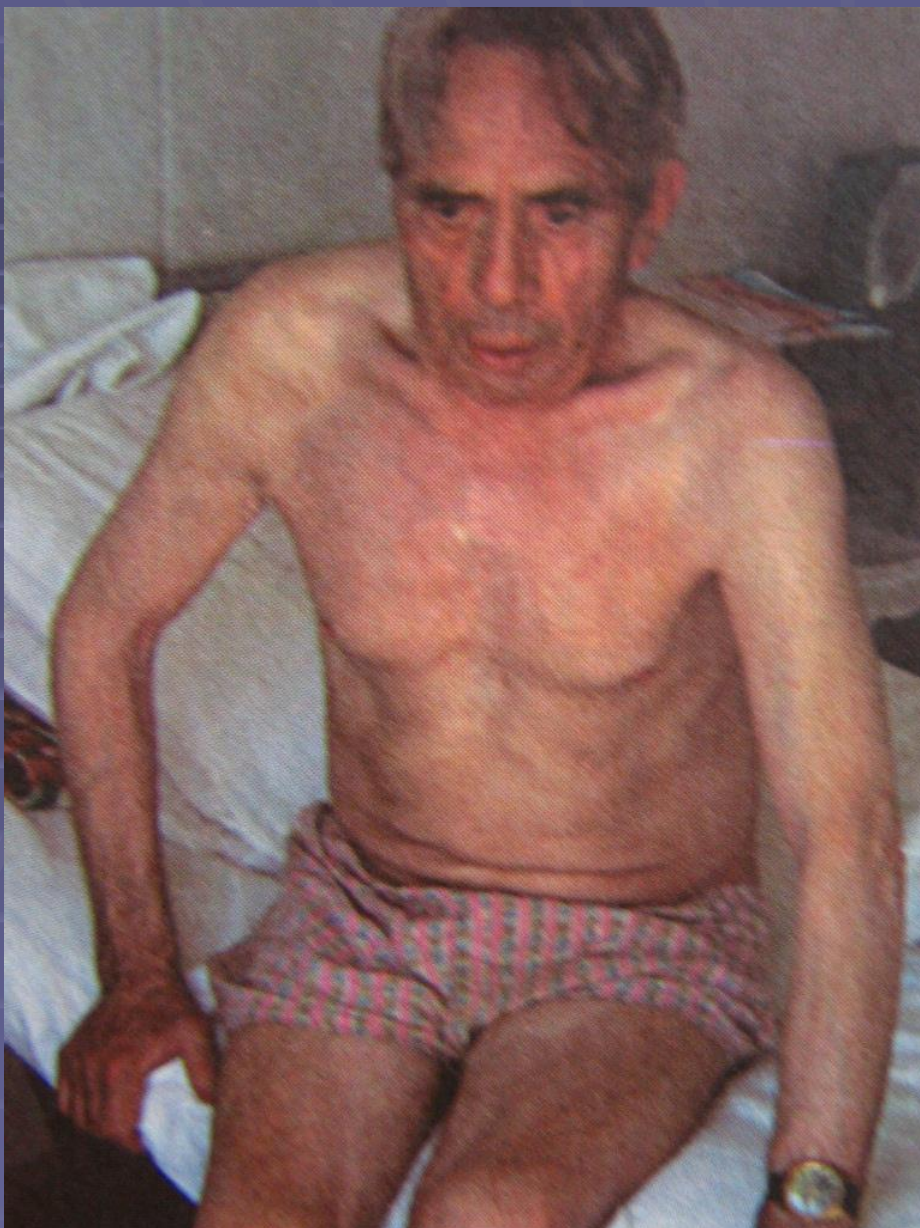

**Вынужденное
положение
больного во время
приступа
бронхиальной
астмы**

- Телосложение:

- конституциональный тип (нормостенический, гиперстенический, астенический),
- рост,
- масса тела

- Осанка (прямая, сутуловатая),

- Походка (быстрая, медленная, атактическая, спастическая, паретическая).

Конституциональные типы



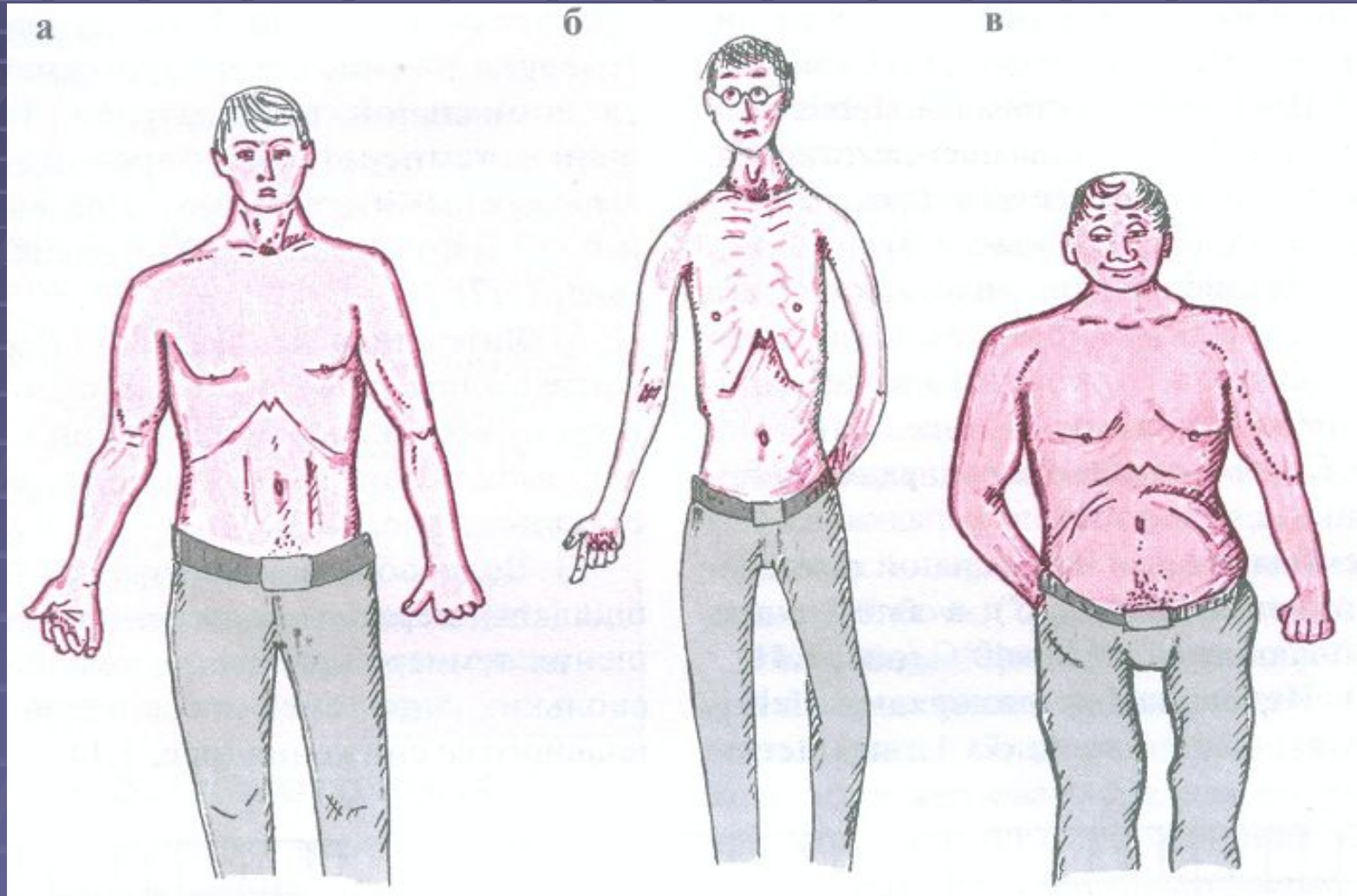

а - нормостенический, б - астенический, в - гиперстенический



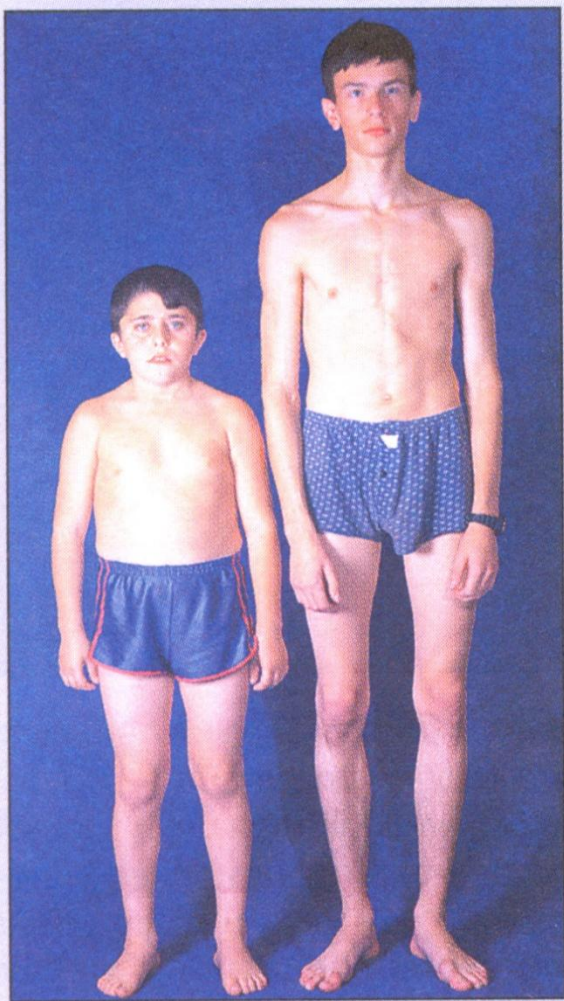

Рис. 2.5. Гипофизарный нанизм у больного 17 лет (слева) и его здоровый сверстник (справа). Следует помнить, что низкорослость пациента (чаще ребенка) может быть обусловлена многими конституциональными и приобретенными причинами.

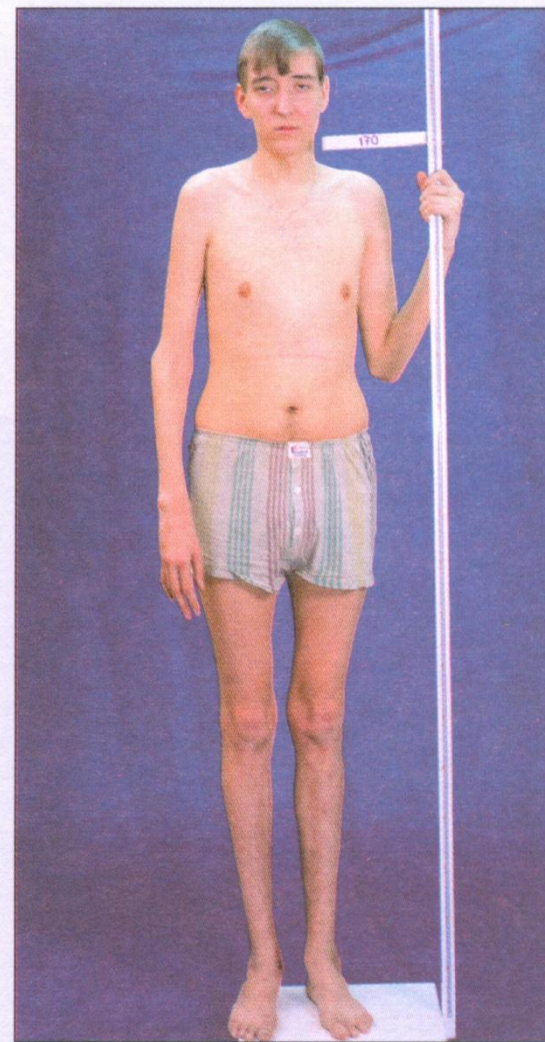

Рис. 2.7. Больной с синдромом Марфана.



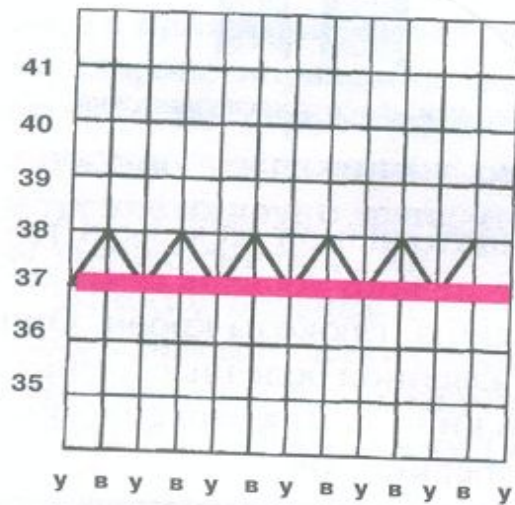

у в у в у в у в у в у в у в у

Рис. 1.9. Постоянная лихорадка (febris continua).



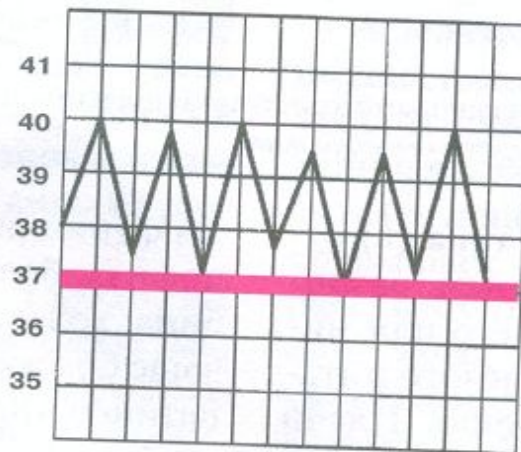

у в у в у в у в у в у в у в у в

Рис. 1.10. Послабляющая лихорадка (febris remittens).



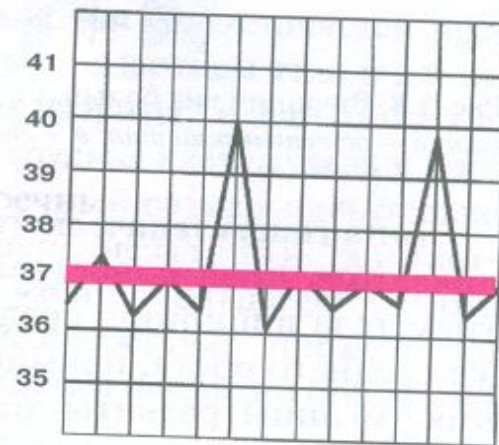

у в у в у в у в у в у в у в у в

Рис. 1.11. Перемежающаяся лихорадка (febris intermittens).



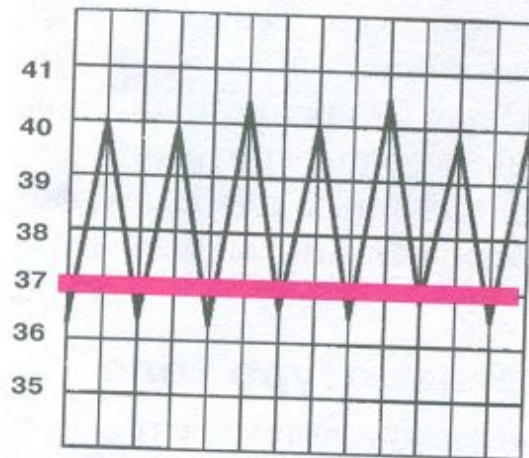

у в у в у в у в у в у в у в у в

Рис. 1.12. Истошающая лихорадка (febris hectica).



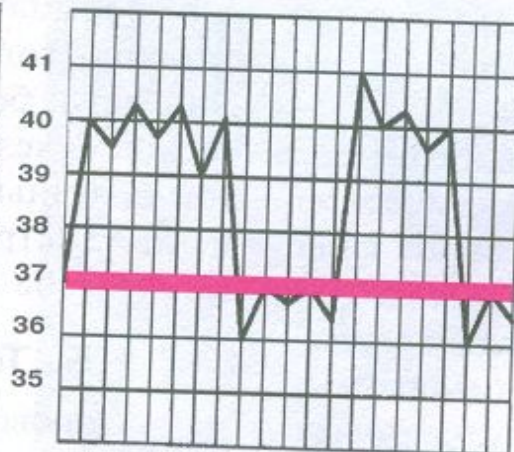

у в у в у в у в у в у в у в у в

Рис. 1.13. Возвратная лихорадка (febris reccurens).



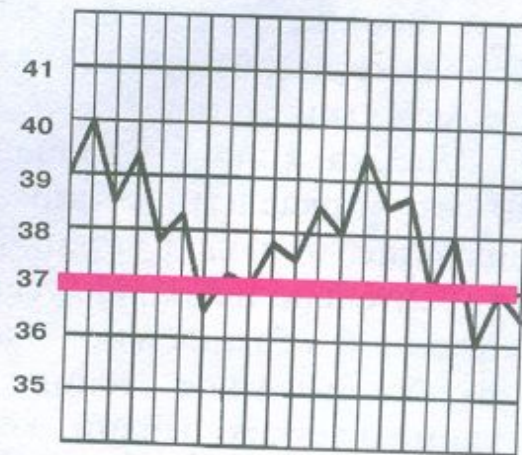

у в у в у в у в у в у в у в у в

Рис. 1.14. Волнообразная лихорадка (febris undulans).



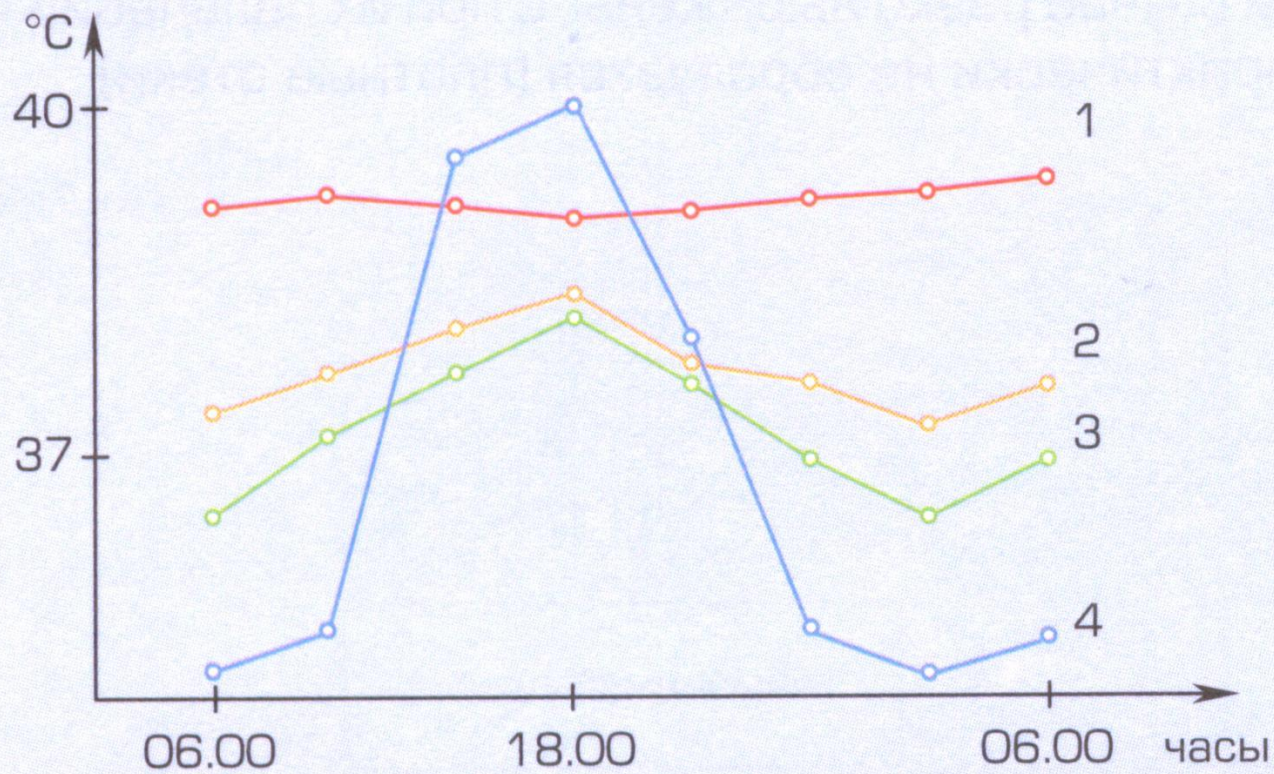

- 1 – постоянная ($\Delta t < 0,3 \text{ }^{\circ}\text{C}$)
 - 2 – послабляющая (ремитирующая)
 - 3 – перемежающаяся (интермитирующая)
 - 4 – гектическая ($\Delta t > 1,4 \text{ }^{\circ}\text{C}$)
-] $0,3 \text{ }^{\circ}\text{C} < \Delta t < 1,4 \text{ }^{\circ}\text{C}$

Запомните:

1) Для гнойных воспалительных и септических процессов в организме наиболее характерны: ремиттирующая (послабляющая) и гектическая (истощающая) лихорадки со значительными суточными колебаниями температуры тела, превышающими 1°C .

2) Перемежающаяся (интермиттирующая) лихорадка характерна для малярии.

3) Возвратная лихорадка чаще встречается при возвратном тифе.

4) В остальных случаях чаще наблюдается лихорадка постоянного типа или различные варианты лихорадки неправильного типа с разнообразными (неправильными) суточными колебаниями.

Внимание!

Озноб

причины

- Холангит (т.н. биларный сепсис)
- Острый пиелонефрит
- Висцеральные абсцессы (легкие, печень, параректальная клетчатка)
- Малярия
- Крупозная пневмония
- Сепсис

Выражение лица

- спокойное,
- безразличное,
- маскообразное,
- тоскливое,
- страдальческое,
- возбужденное,
- утомленное и т. д.
- Лицо Корвизара
- *fares feoris*,
- *facies nephritica*,
- *facies mitralis*,
- *facies Hippocratica*,
- *facies Basedovica* и др.



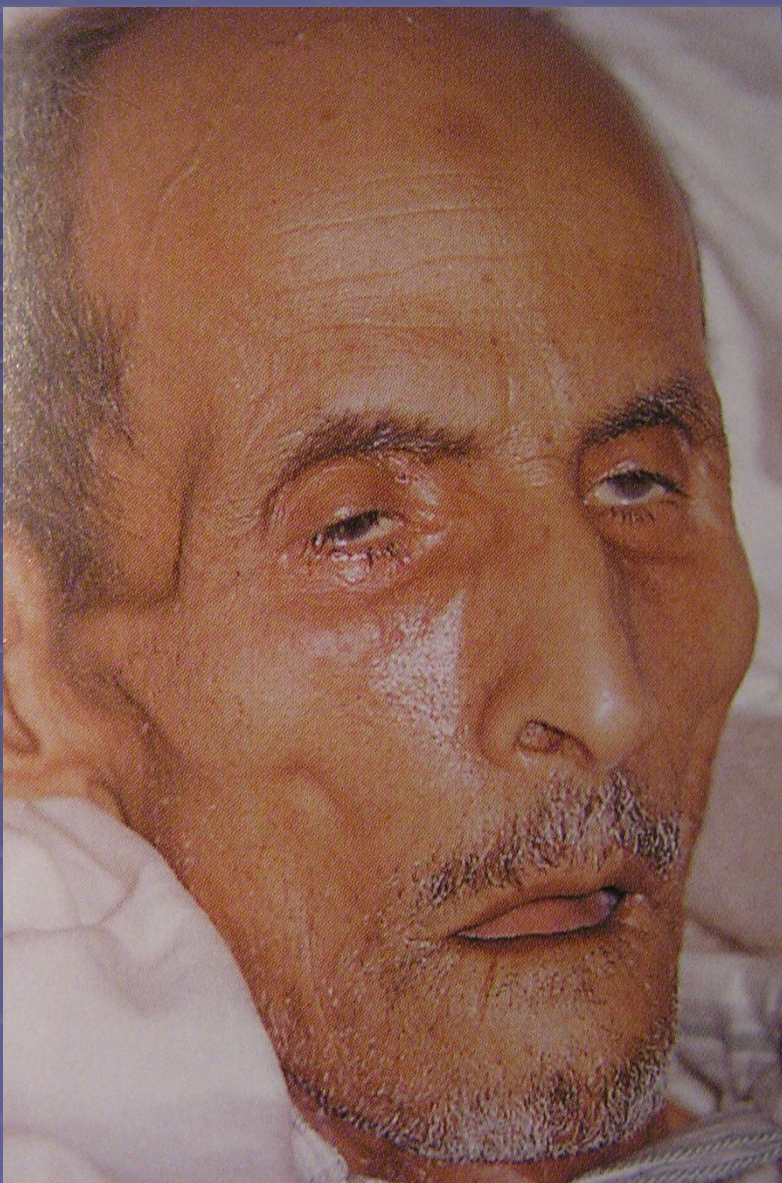

Кахексия (истощение)

На снимке внешний вид больного с раковой кахексией – крайнее истощение больного с множественными метастазами рака желудка. Больной находится в пассивном положении из-за выраженной слабости.



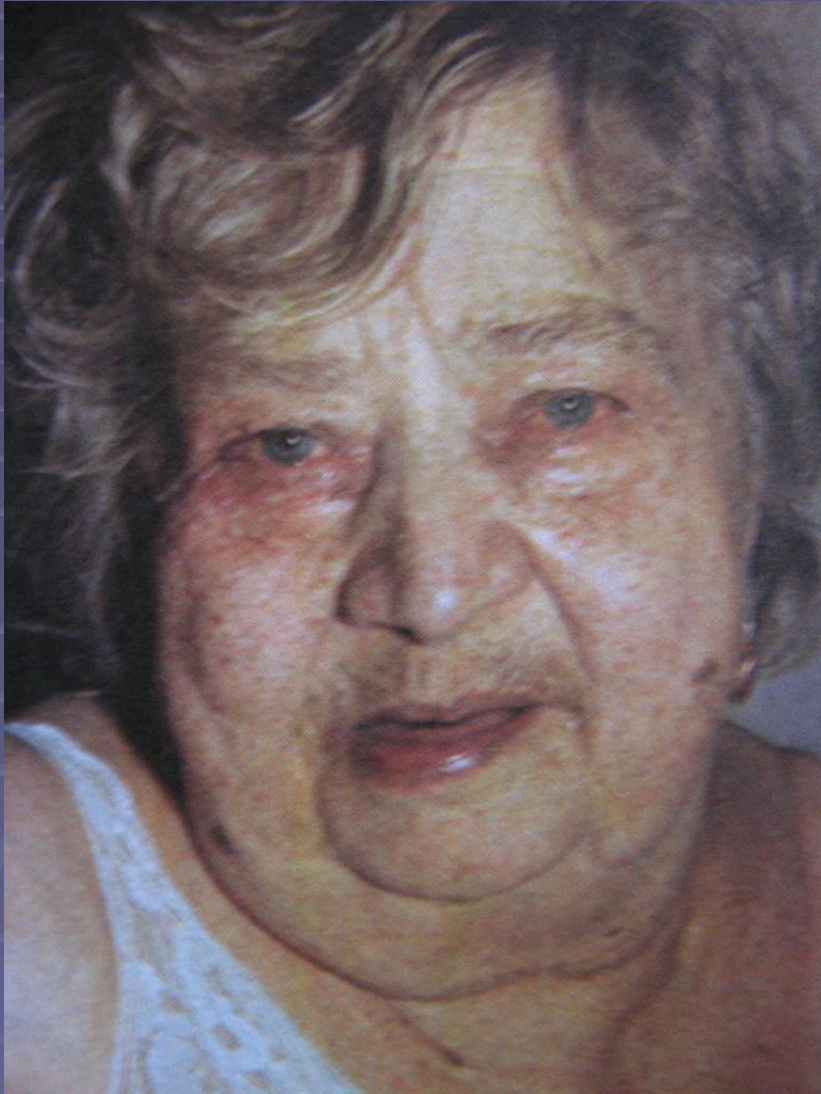

Лицо Корвизара -

Внешний вид больного с хронической сердечной недостаточностью: лицо отечное с желтовато-бледным оттенком, цианоз губ, тусклые слипающиеся глаза, постоянно полуоткрытый рот.

facies mitralis



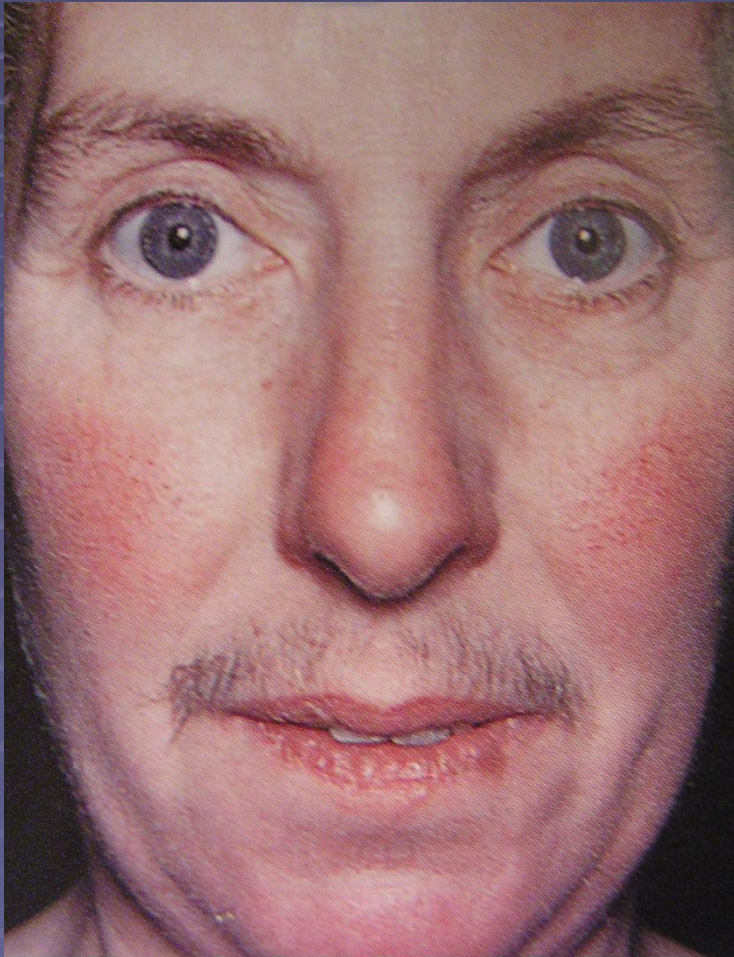

Митральный стеноз - на снимке видна характерная для митрального стеноза «бабочка» на лице. Считается, что она возникает вследствие снижения сердечного выброса, но точный механизм по-прежнему неизвестен

facies Basedovica



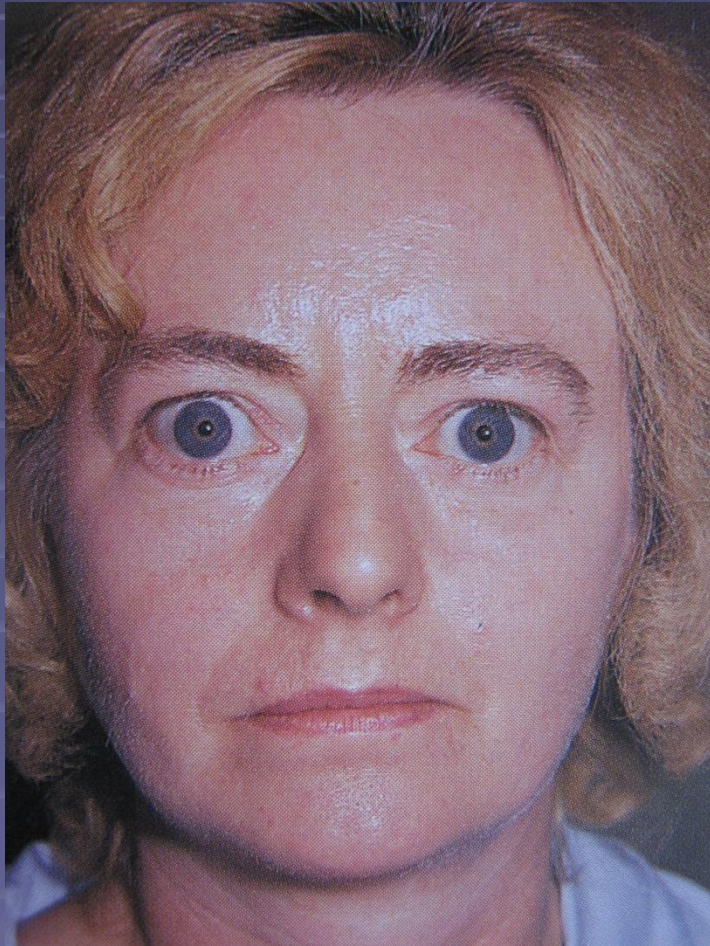

- **Тиреотоксикоз**
- заболевание,
характеризующееся
повышенной
функцией щитовидной
железы.

На снимке заметен
экзофтальм, особенно
выраженный справа,
где видна полоска
склеры над радужкой



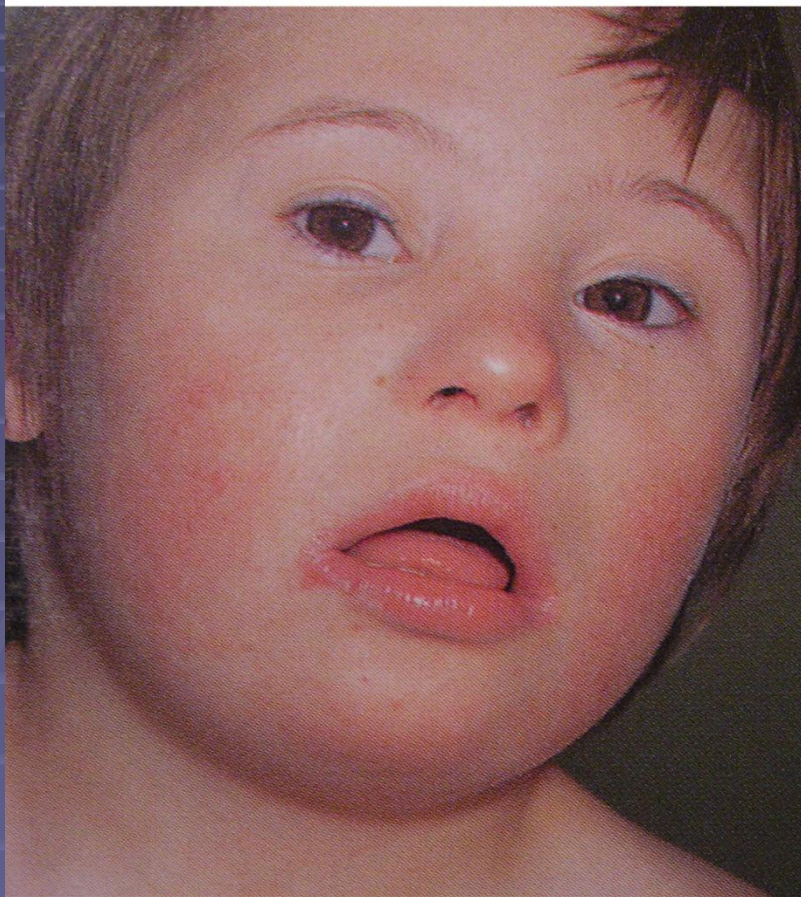

Синдром Дауна -
широкое лицо,
увеличенный,
иногда складча-
тый язык,
развитая складка
верхнего века
(эпикант), глаза
раскосые,
внутренние края
их смещены вниз,
переносица
плоская

Маскообразное лицо



Двухсторонний периферический парез лицевых мышц.

На снимке слева - команда «Зажмурьтесь, покажите зубы», справа – «Еще сильнее». Пациент не способен улыбнуться, лицо при этом остается симметричным, что может ввести в заблуждение. Веки также сомкнуты неплотно. Подобное состояние бывает при инфекционном полиневрите, миопатиях, саркоидозе, миастении и др.

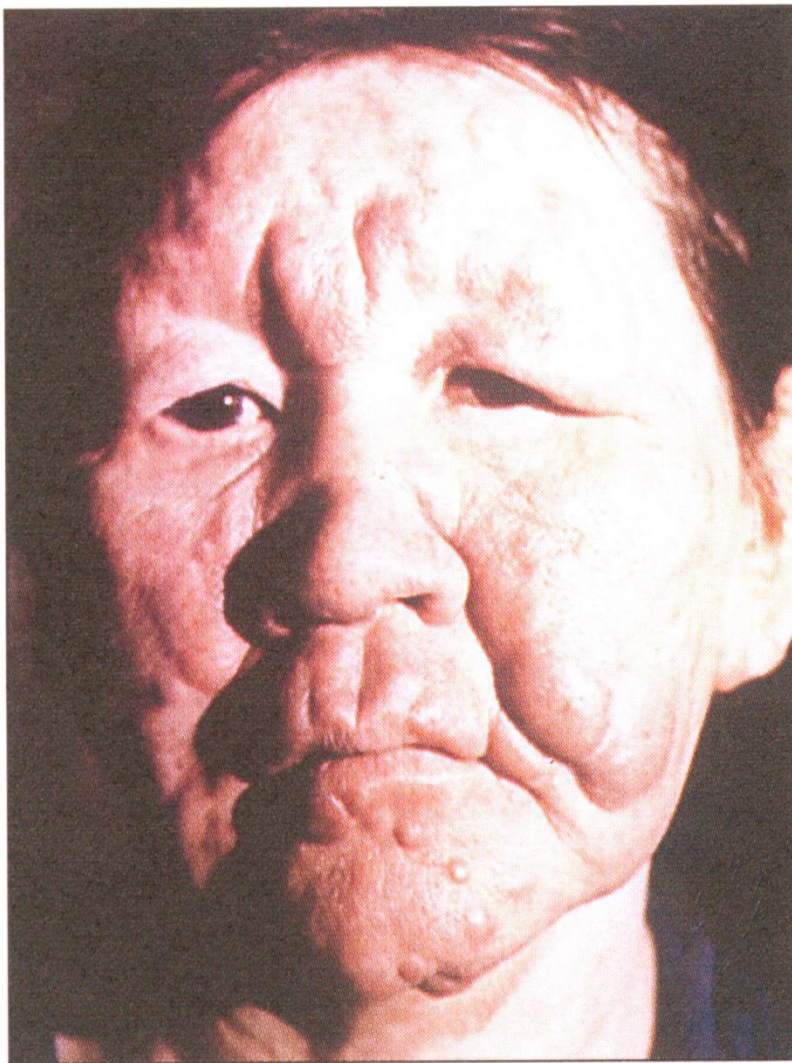

Рис. 2.3. «Львиное» лицо больного лепрой. Лицо человека является не только «зеркалом души», но и «зеркалом» многих заболеваний.

Акромегалия



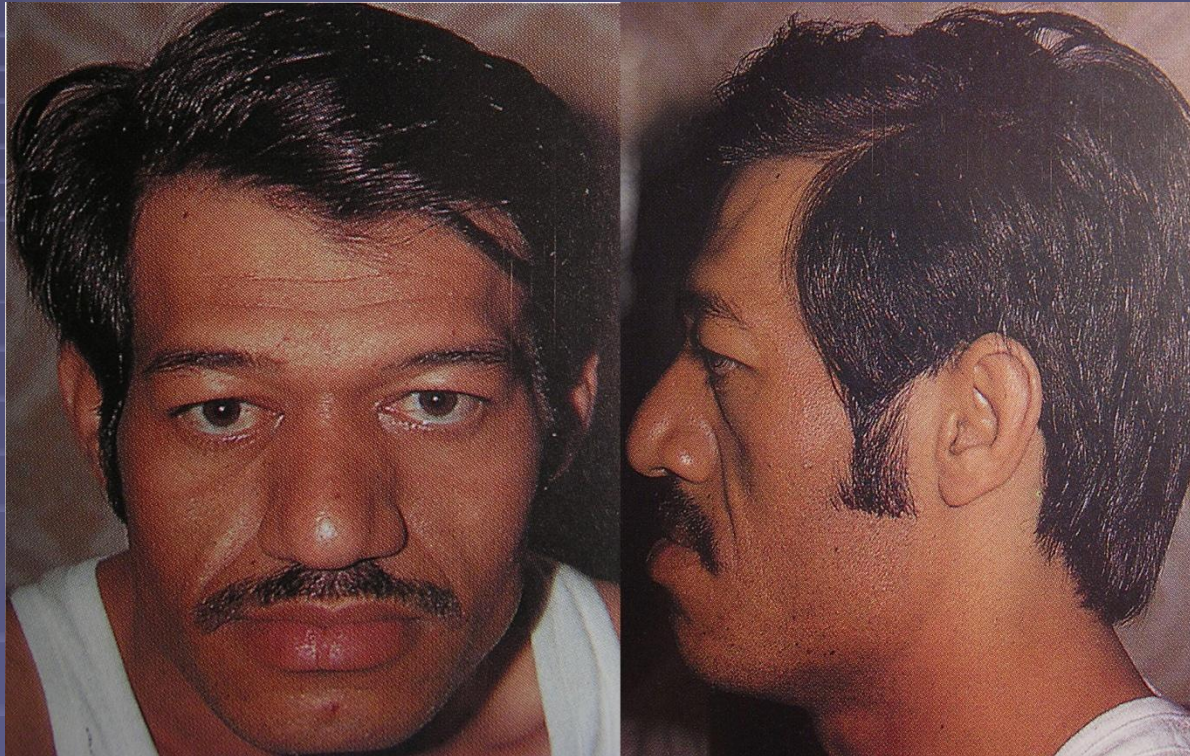

Акромегалия вызвана гиперсекрецией соматотропного гормона. На снимке заметны увеличенные надбровные дуги, подбородок, губы и нос, сильно нарушен прикус. Лицо увеличивается в основном за счет мягких тканей. Симптомы развиваются постепенно, поэтому для их оценки требуются старые фотографии пациента.

Кожные покровы (1)

- **Окраска:** бледно-розовый, смуглый, красный, синюшный, желтушный, бледный, землистый.
- **Пигментация** и депигментация (лейкодерма), их локализация.
- **Влажность кожи.**
- **Высыпания:** форма сыпи (розеола, папула, пустула, везикула, эритема, пятно, лихорадочные высыпания - herpes); локализация высыпаний, единичные или множественные (сливные) высыпания.
- **Сосудистые изменения:** телеангиоэктазии, "сосудистые звездочки", их локализация и количество.

Альбинизм



Желтуха



На снимке слева – больная с желтухой,
справа – без желтухи.

Витилиго

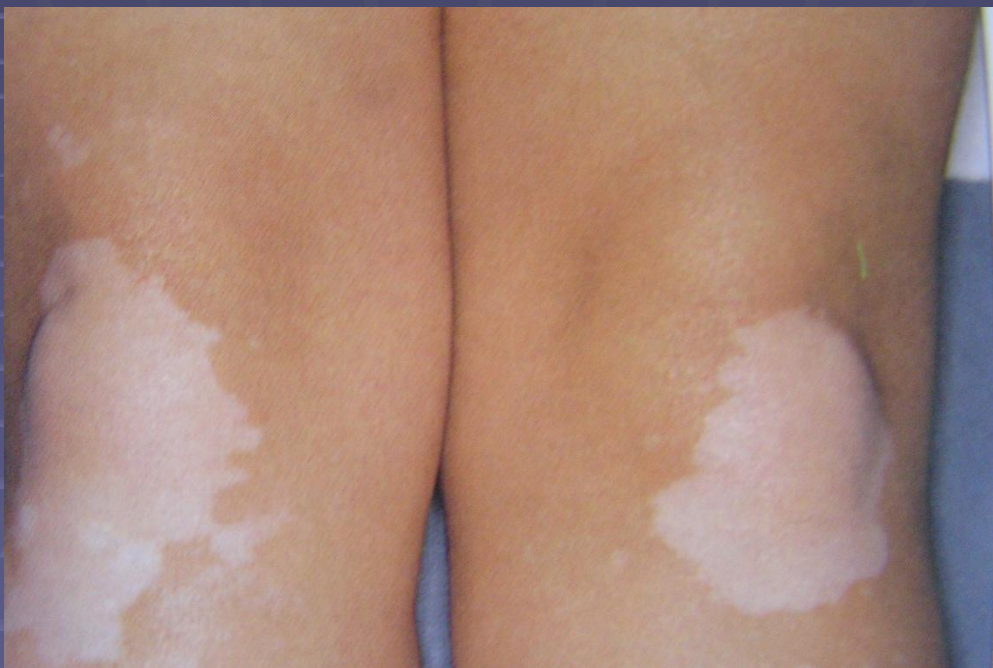

Витилиго – депигментация кожи. Это частый признак аутоиммунных заболеваний, также встречается при сахарном диабете, В₁₂ –дефицитной анемии, болезнях щитовидной железы.

форма сыпи



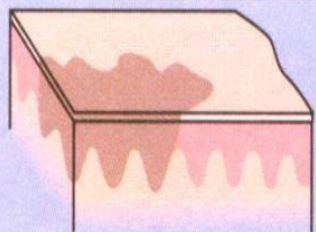

Пятно
(macule)



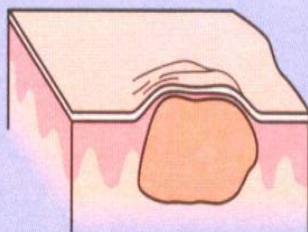

Узел



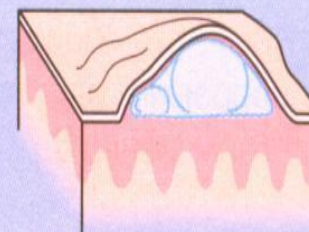

Пузырь



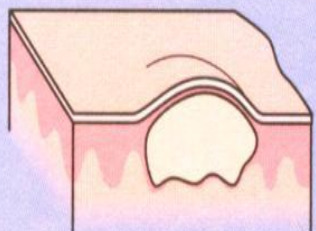

Папула



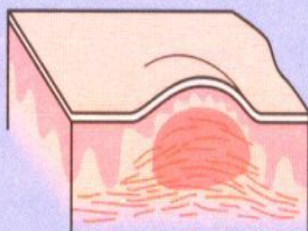

Волдырь



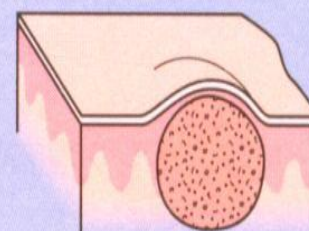

Пустула



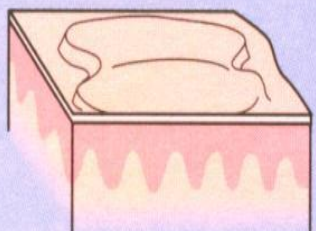

Бляшка



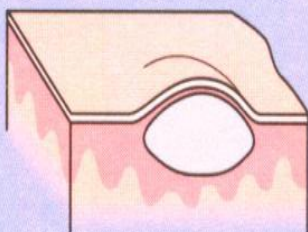

Пузырек



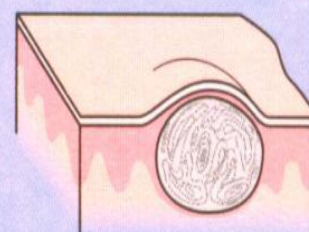

Киста



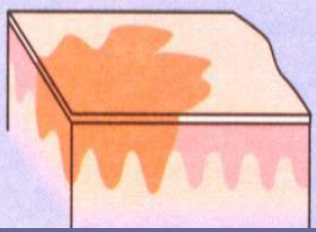

Пятно
(patch)



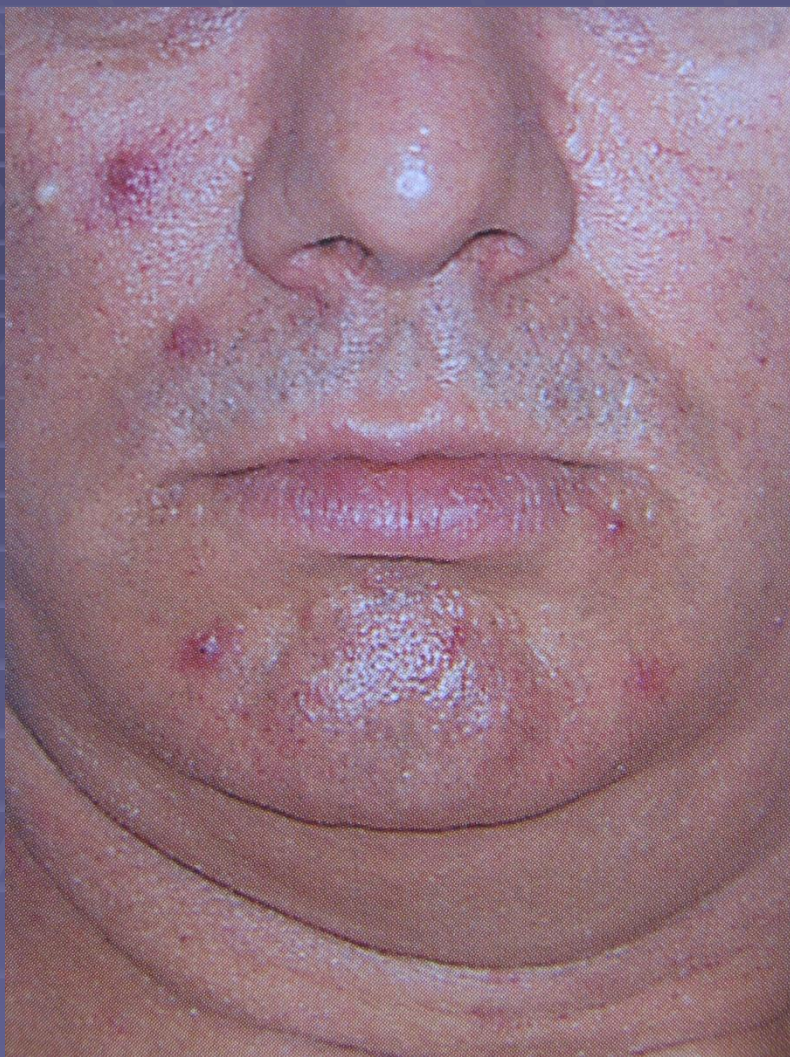

Сосудистые звездочки

- признак хронического
заболевания печени



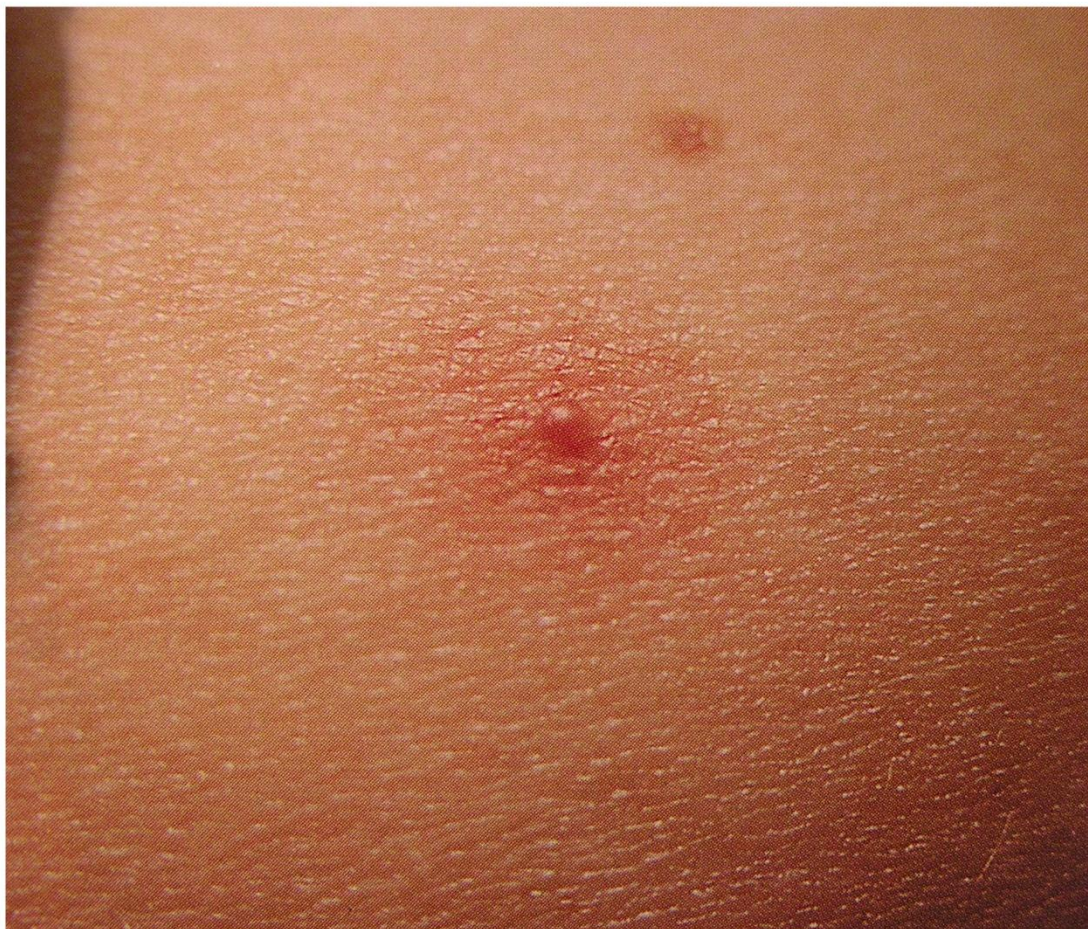

Сосудистая звездочка
крупный план (тот же
больной)



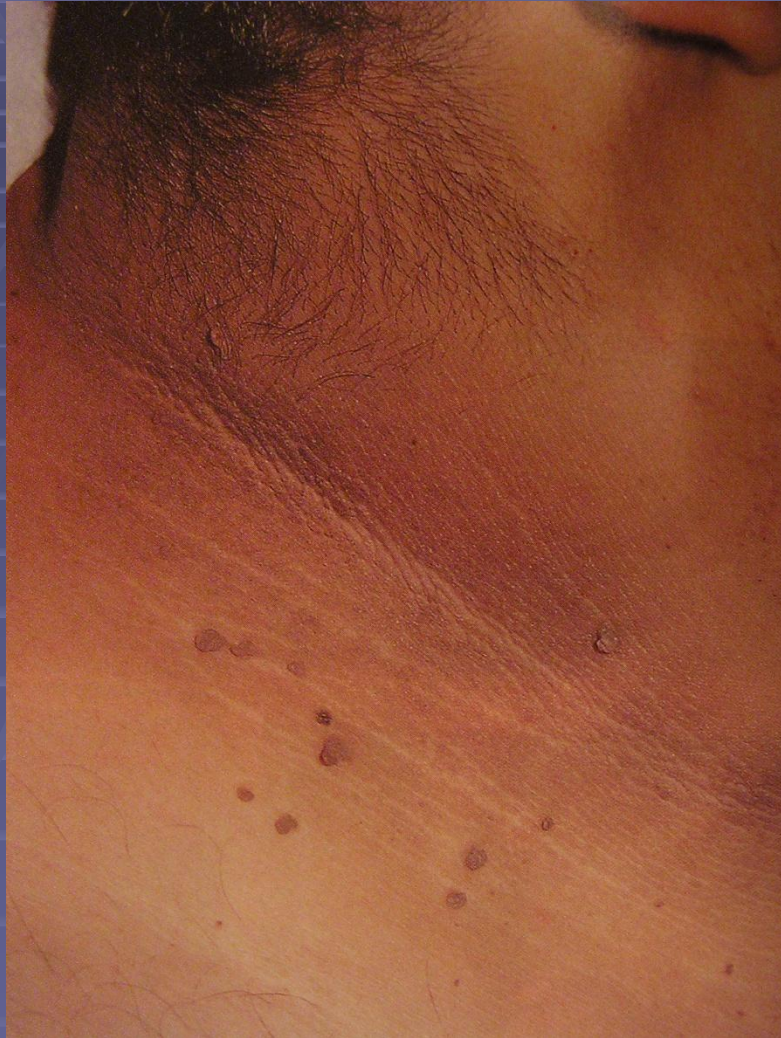

Акантоз (acanthosis nigricans) – темно-коричневые разрастания – является признаком гиперинсулинемии и сниженной чувствительности рецепторов к инсулину. Встречается при ожирении, акромегалии, поликистозе яичников, сахарном диабете; у пожилых людей акантоз служит признаком злокачественных новообразований.



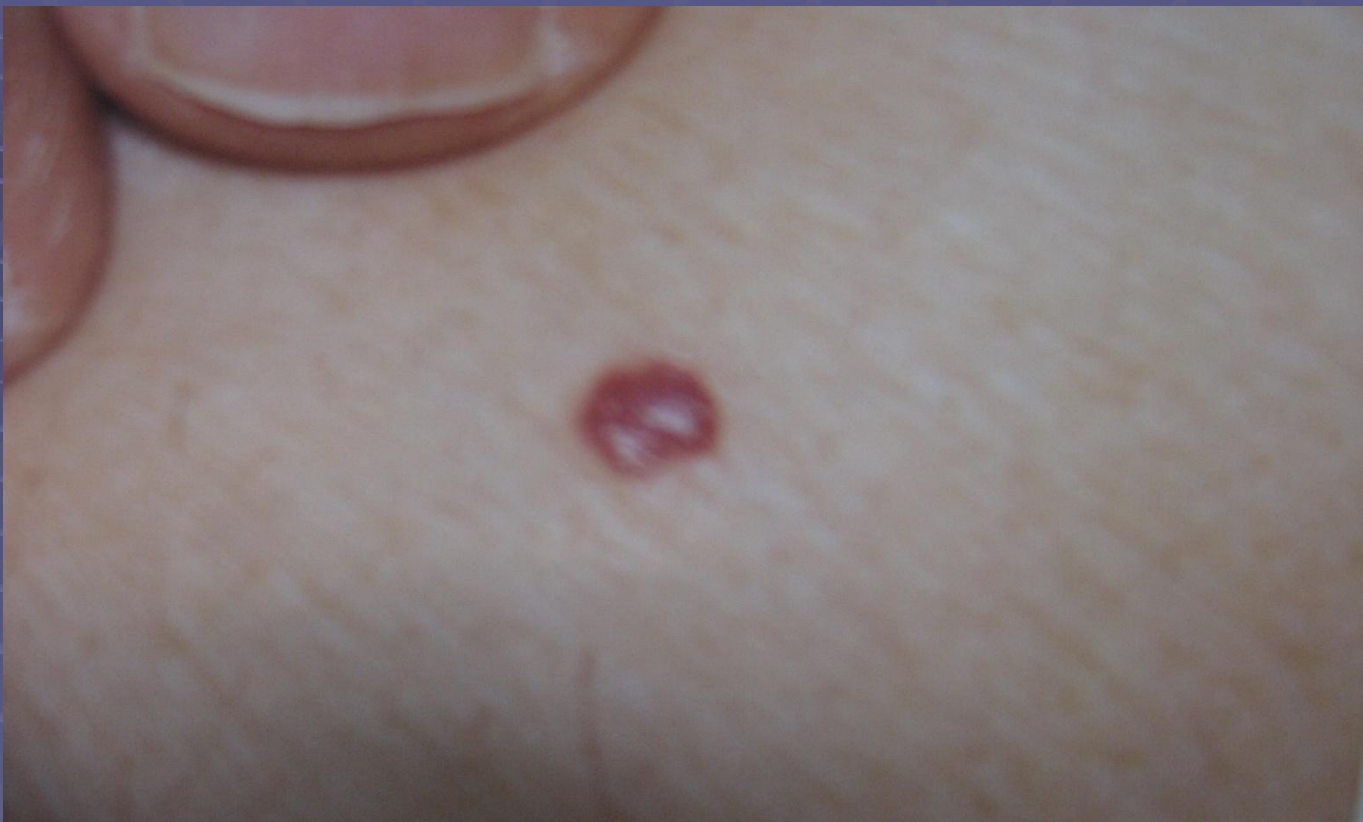

Пятна Кемпбелла де Моргана.
Подобные пятна часто
встречаются у пожилых

Генерализованная аллергическая сыпь



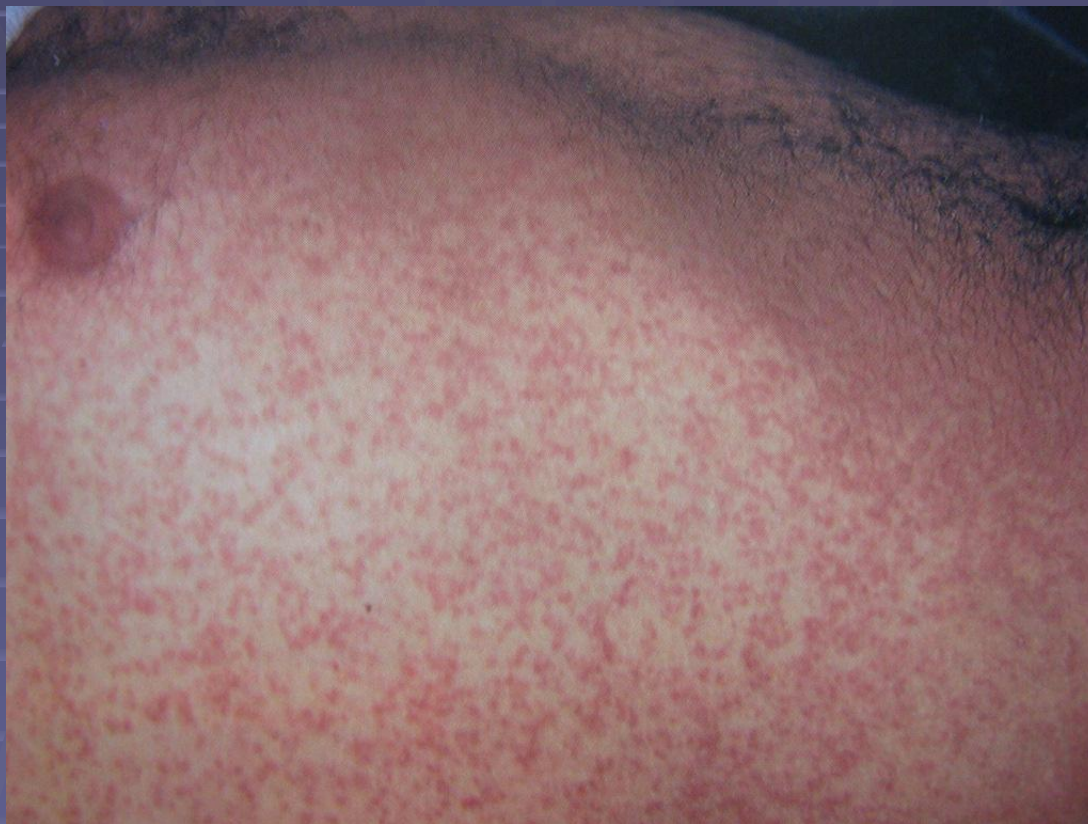

На снимке пятнисто-папулезная а генерализованная сыпь ллергического характера вследствие ошибочного назначения антибиотиков при инфекционном мононуклеозе (возбудитель вирус Эпштейна – Барр)

Кожные покровы (2)

- **Кровоизлияния:** локализация, размер, количество, выраженность.
- **Рубцы:** локализация, цвет, размеры, подвижность, болезненность.
- **Трофические изменения:** язвы, пролежни, их локализация, размер, характер поверхности и т.д.
- **Видимые опухоли:** миома, ангиома, атерома и другие, их локализация, размер.
- **Тургор кожи.**
- **Тип оволосения.**
- **Ногти:** форма ("часовые стекла", койлонихии и др.), цвет (розовый, синюшный, бледный); поперечная или продольная исчерченность, ломкость ногтей.

Кровоизлияния

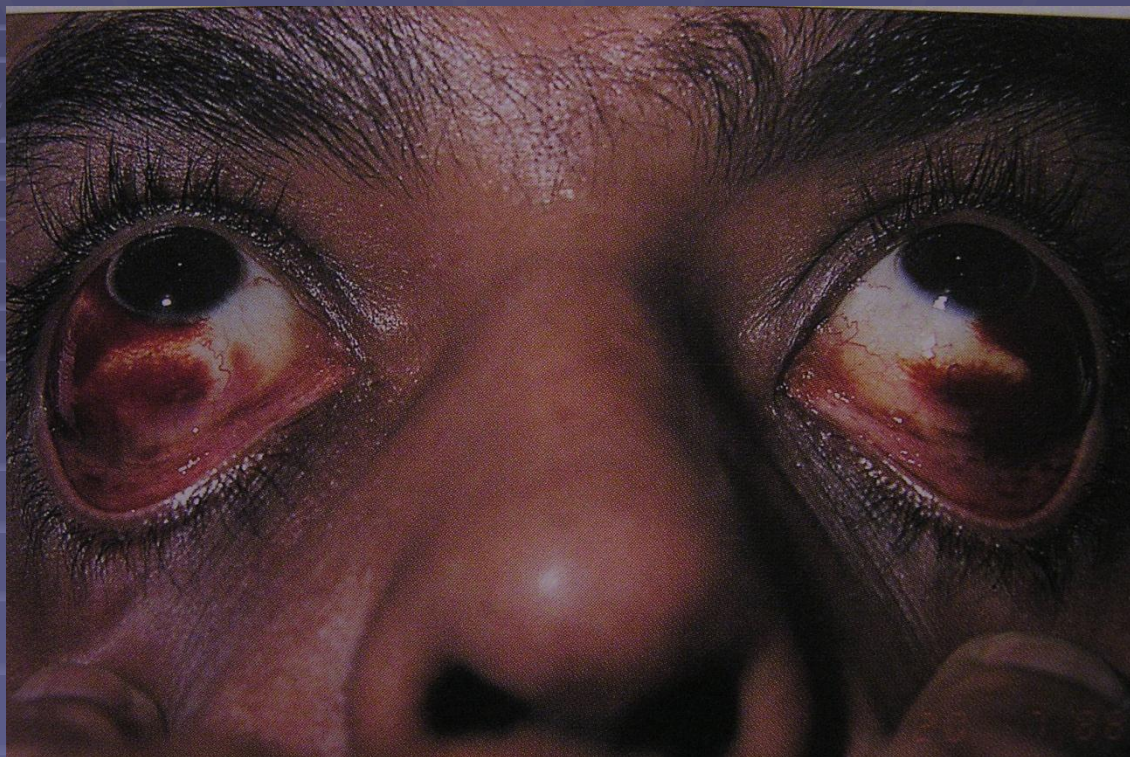

Геморрагическая лихорадка с почечным синдромом. Симптом «кровавой вишни» - двухсторонние субконъюнктивальные кровоизлияния

Трофические изменения

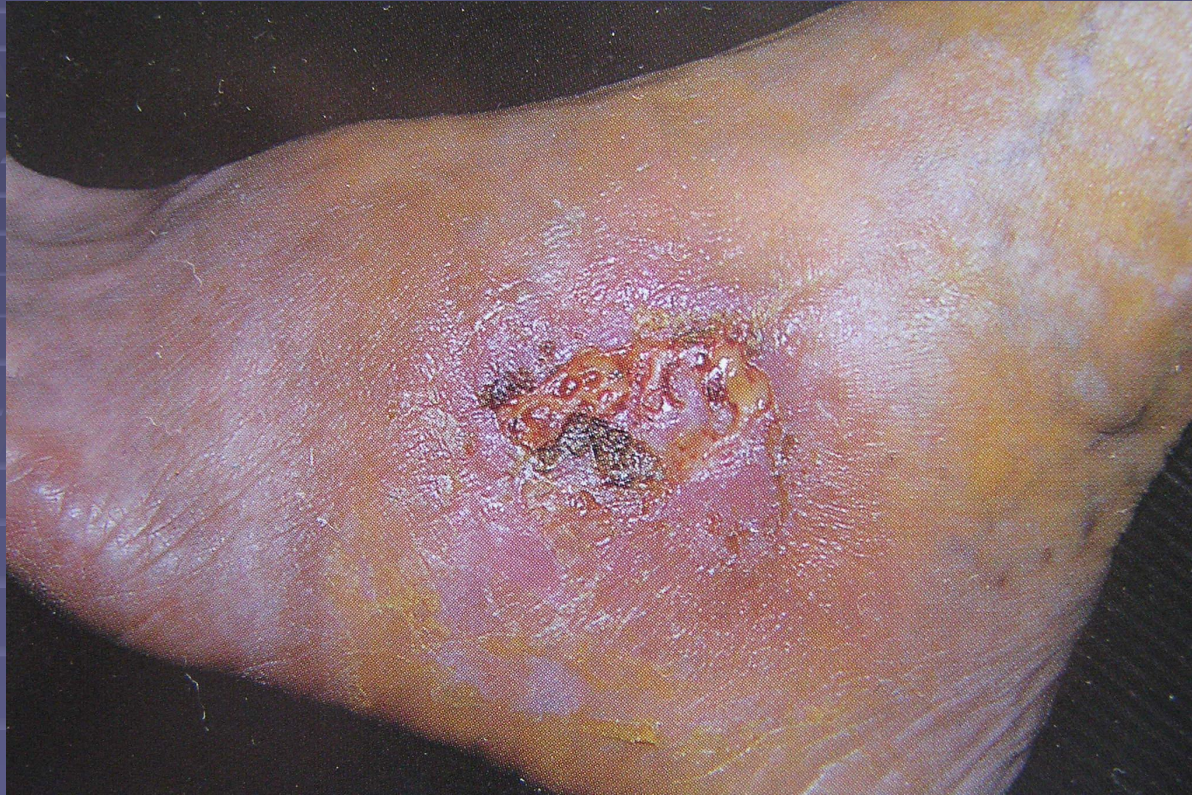

Варикозная экзема. Выход эритроцитов из сосудов и разрушение их в тканях голени приводят к гиперпигментации и развитию варикозной экземы, часто на голени или стопе появляются трофические язвы.



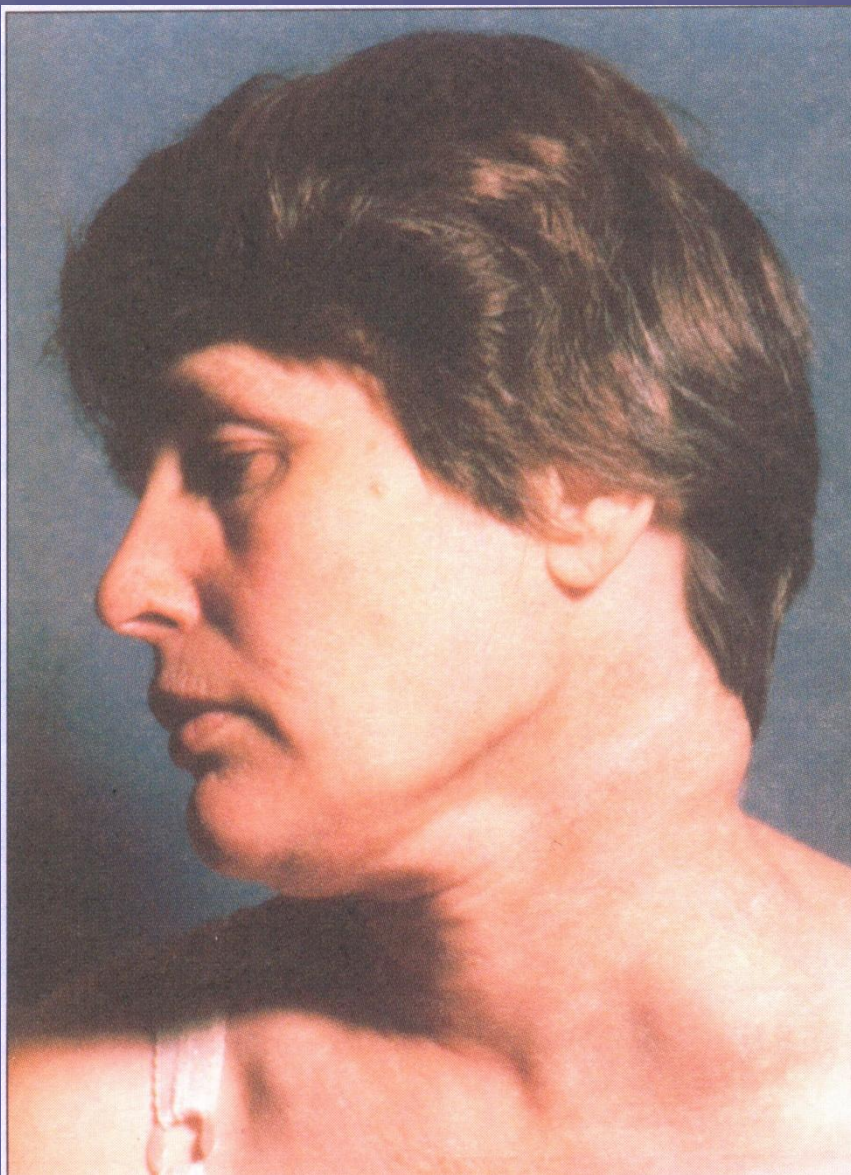

Видимые опухоли.
Увеличенные
шейные лимфузлы
(пакет)

Определение тургора кожи



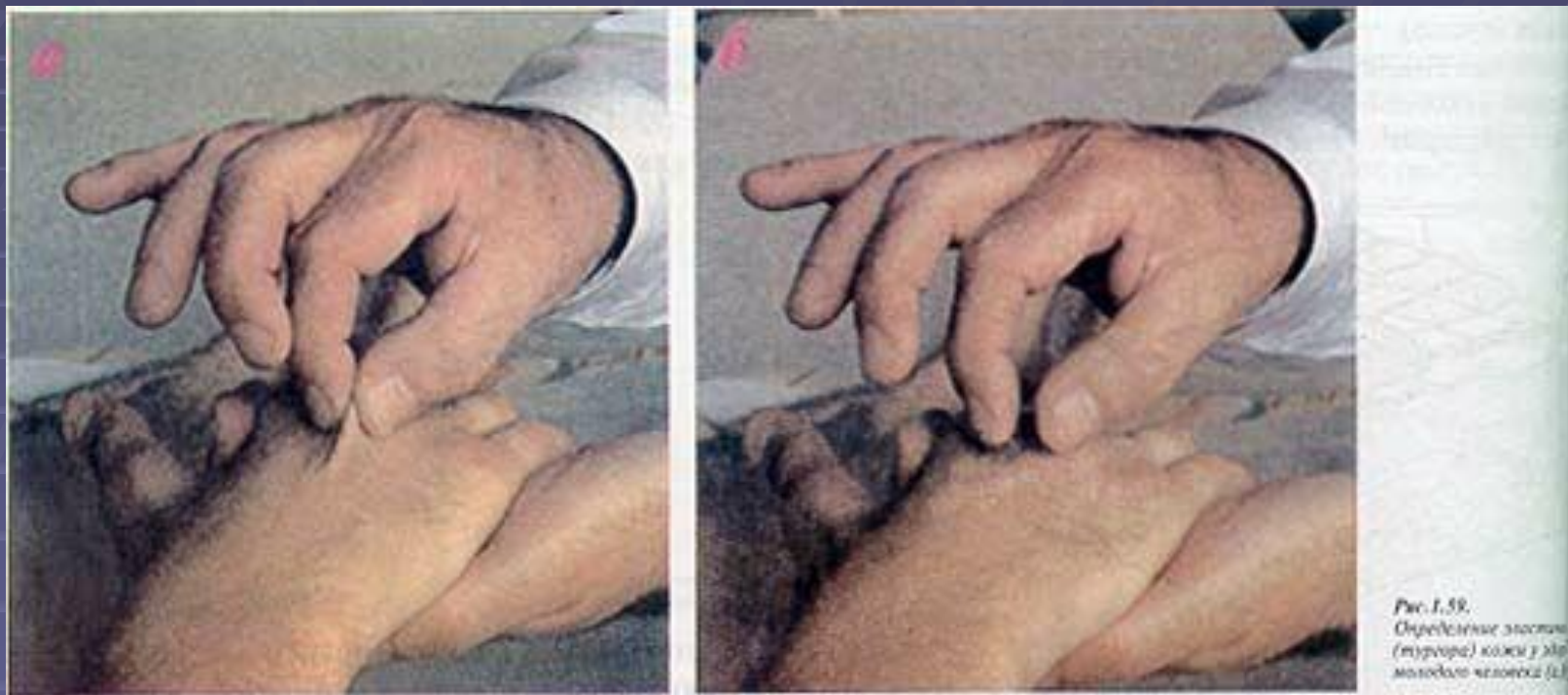

Тип оволосения



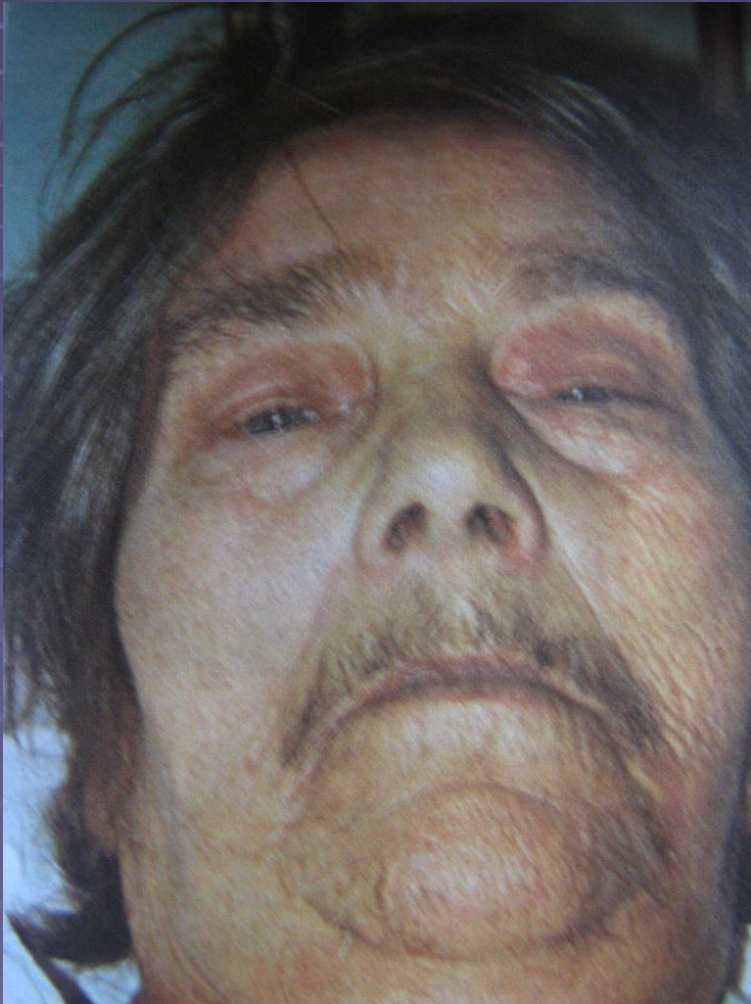

Гирсутизм - на
снимке у больной
заметно
оволосение по
мужскому типу

Ногти



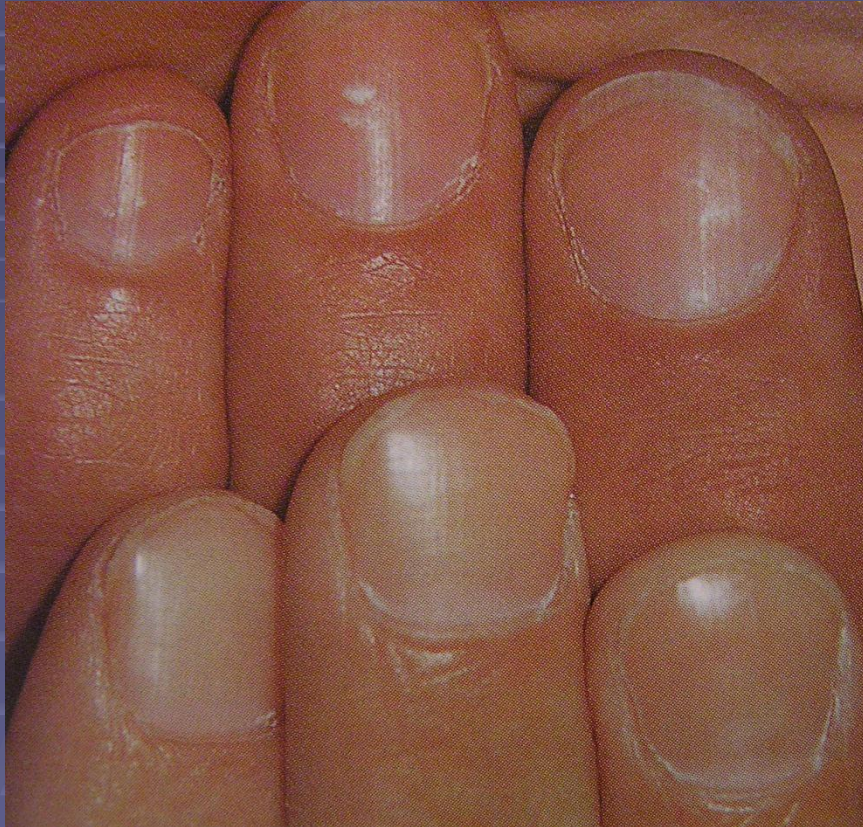

Бледность ногтевого ложа. На снимке сверху – ногти с нормальным цветом (и точечной лейконихией), снизу – ногти с бледным ногтевым ложем у больного с выраженной анемией (Hb 90 г/л).

Форма ногтей: симптом барабанных палочек и часовых стекол



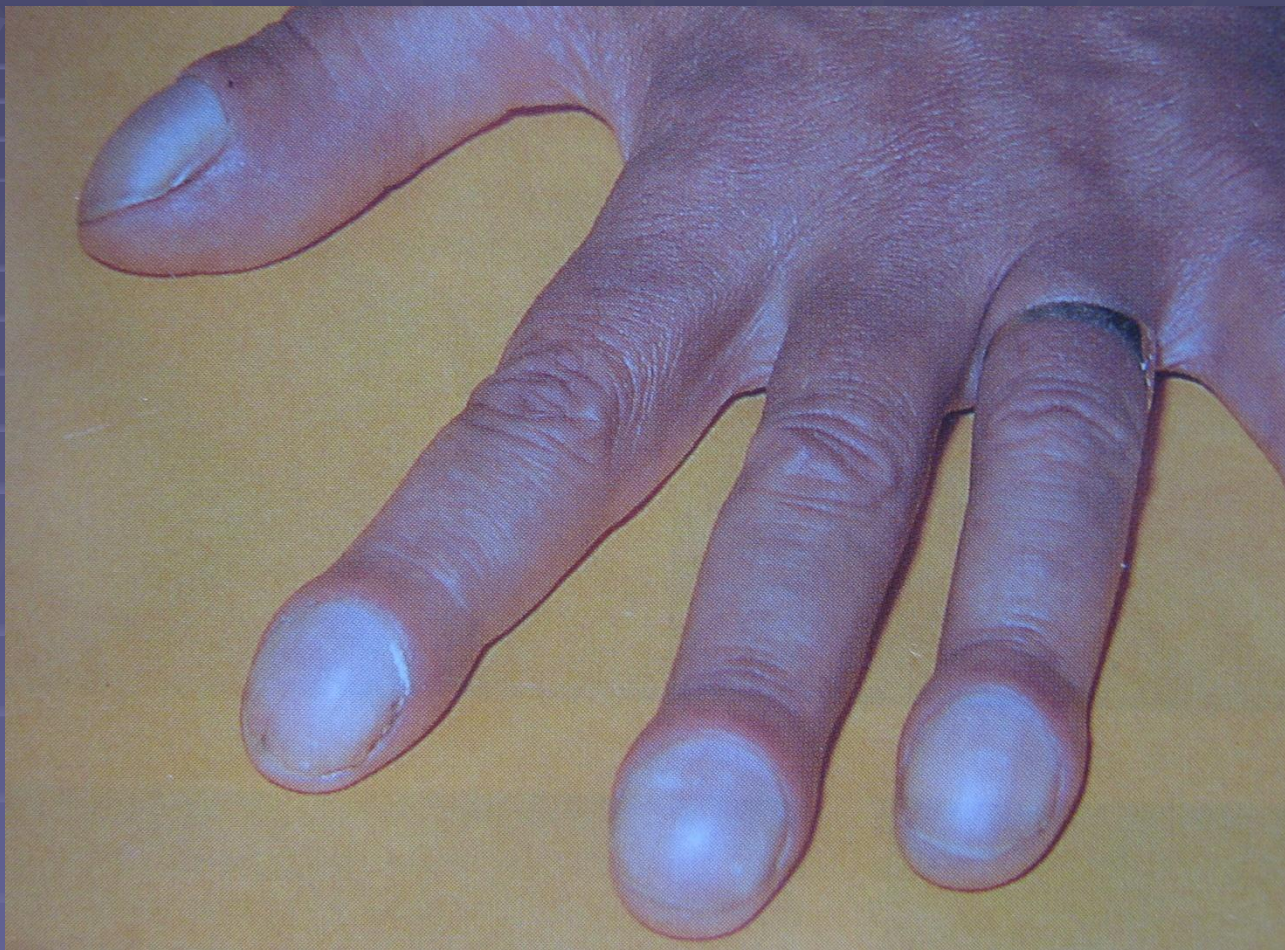

Признак «барабанных палочек»

основные причины

- Заболевания легких
 - рак легкого
 - хронические гнойные инфекции (эмпиема, абсцесс легкого, бронхоэктазы, муковисцидоз)
 - фиброзирующий альвеолит
 - асбестоз
- Болезни сердца
 - врожденные «синие» пороки
 - септический эндокардит
- Другие причины
 - идиопатические
 - цирроз печени
 - неспецифический язвенный колит
 - болезнь Крона
 - целиакия

Форма ногтей: койлонихия

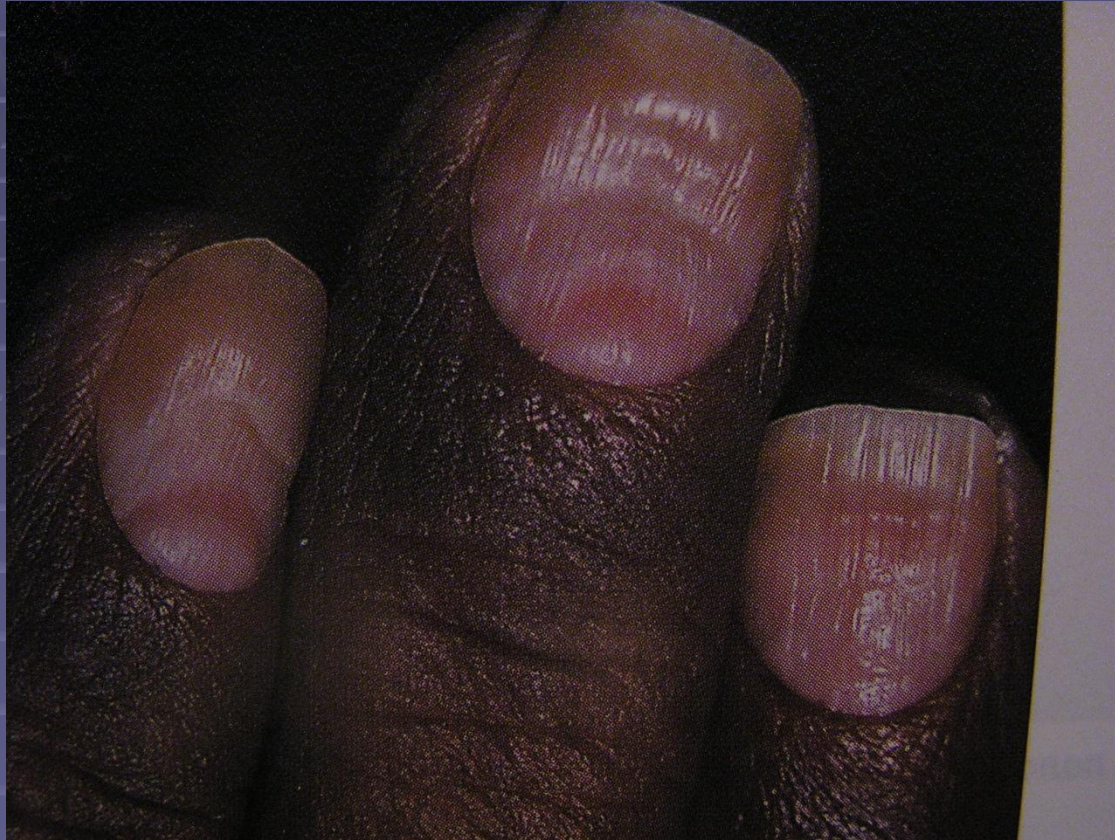

Койлонихия – ложкообразные ногти. На снимке ложкообразные ногти у пациента с выраженным синдромом Стивена-Джонсона: заметна вогнутость ногтей, поперечная и продольная исчерченность.

Видимые слизистые

- **цвет** (розовый, бледный, синюшный, желтушный, красный);
- **высыпания на слизистых** (энантема), их локализация и выраженность;
- **влажность слизистых.**

Порядок осмотра видимых слизистых (1)



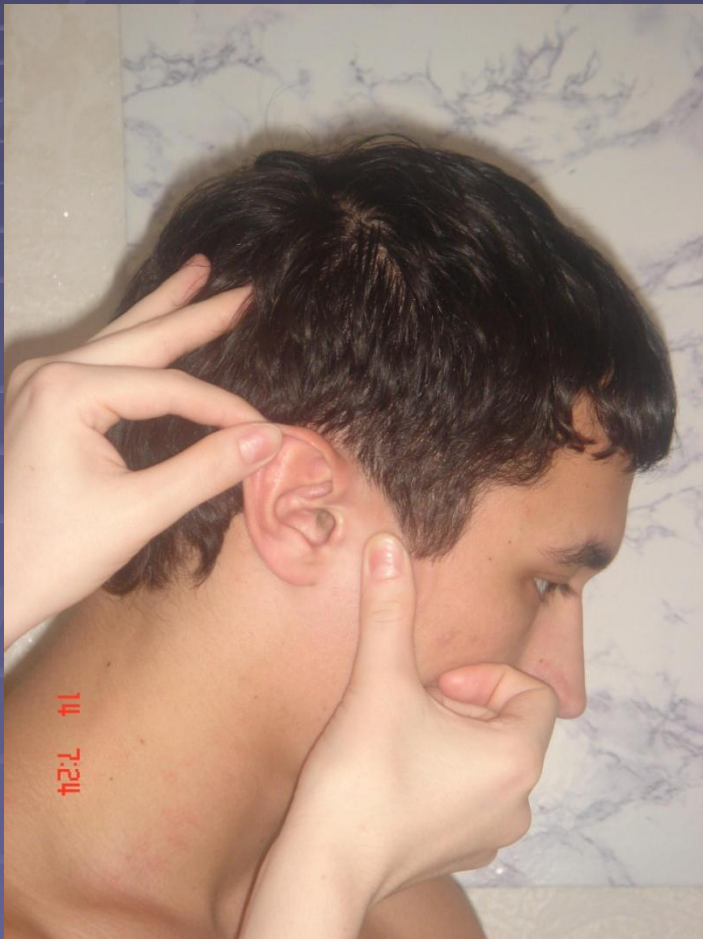

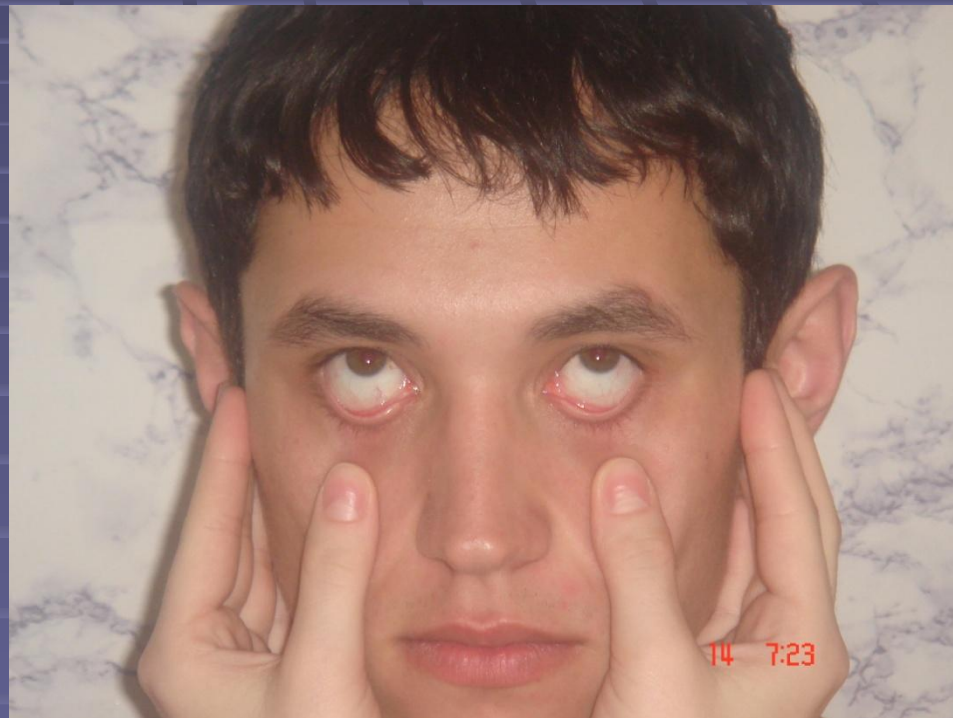

Порядок осмотра видимых слизистых (2)



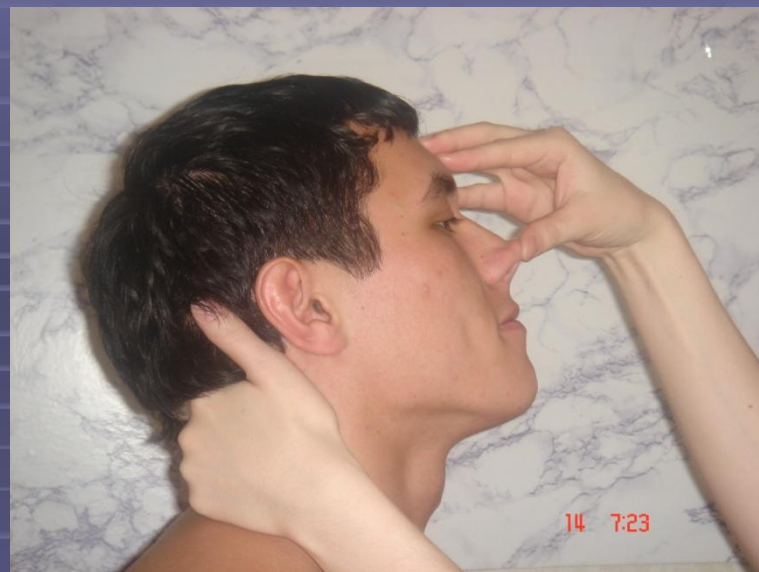

Порядок осмотра видимых слизистых (3)



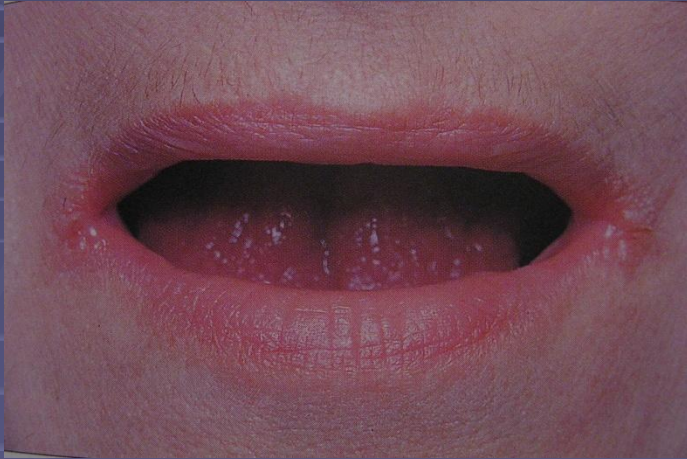

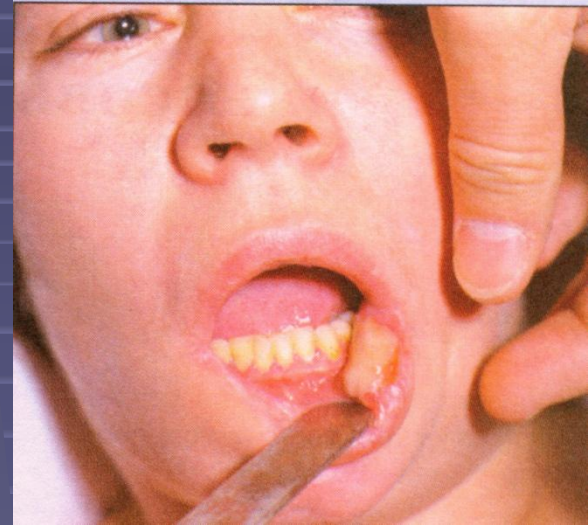

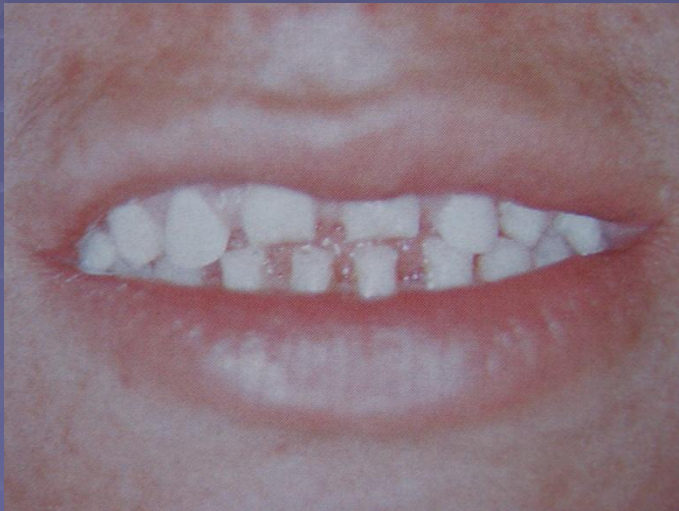

Порядок осмотра видимых слизистых (4)



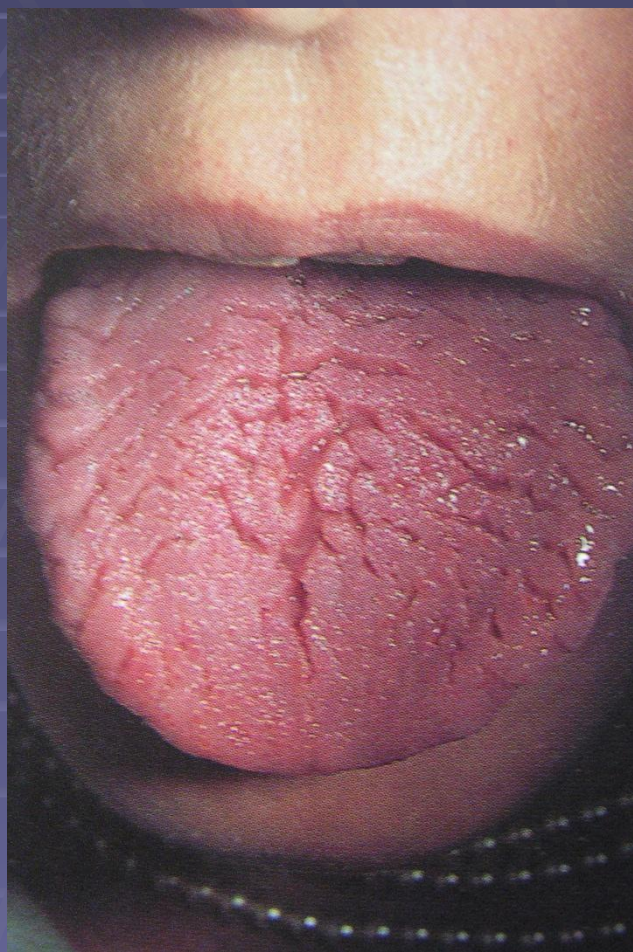

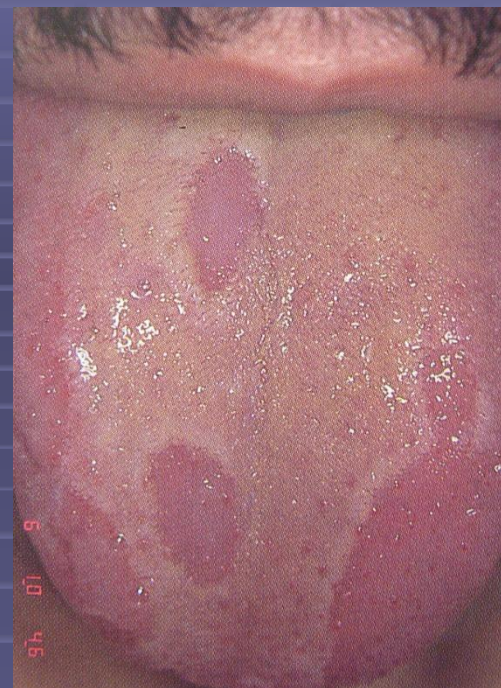

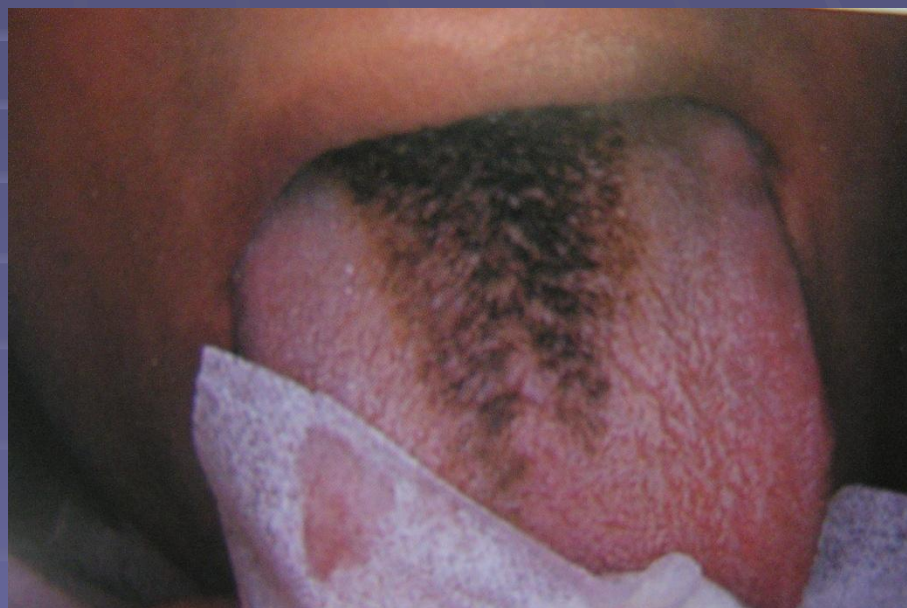

окраска слизистых



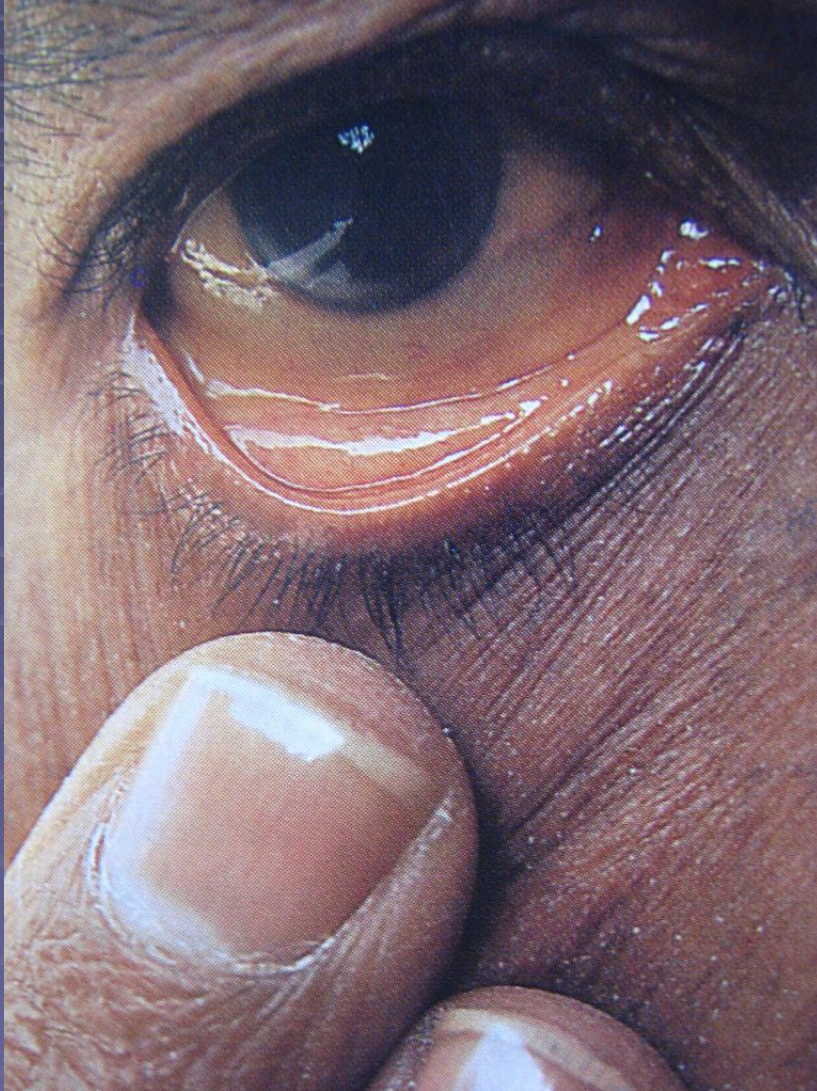

Холестатическая желтуха. На снимке видны желтушность склер и полированные ногти (последнее — следствие мучительного зуда, характерного для холестатической желтухи)