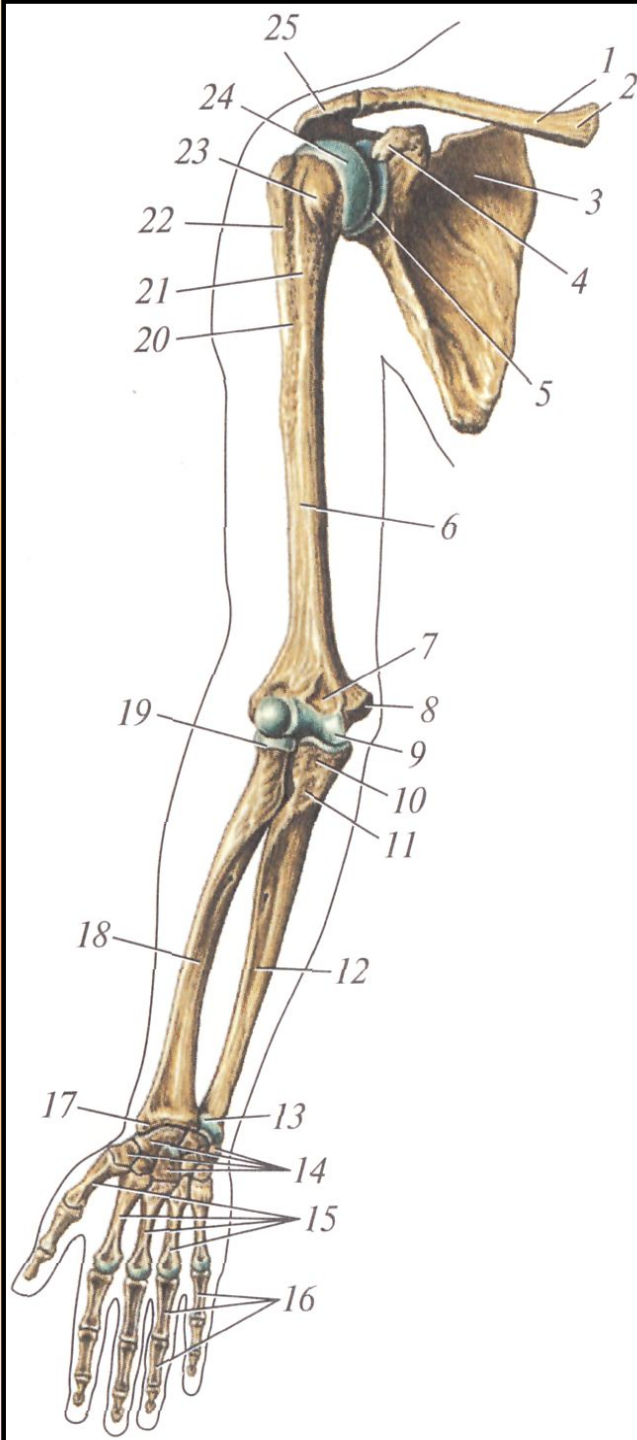




Кости верхней конечности

Вид спереди:

1 - ключица

2 - грудинный конец ключицы

3 - лопатка

4 - клювовидный отросток лопатки

5 - суставная впадина лопатки

6 - плечевая кость

7 - венечная ямка плечевой кости

8 - медиальный надмыщелок

9 - блок плечевой кости

10 - венечный отросток локтевой кости

11 - бугристость локтевой кости

12 - локтевая кость

13 - головка локтевой кости

14 - кости запястья

15 - I-V пястные кости

16 - фаланги пальцев

17 - шиловидный отросток лучевой кости

18 - лучевая кость

19 - головка лучевой кости

20 - гребень большого бугорка

21 - межбугорковая борозда

22 - большой бугорок

23 - малый бугорок

24 - головка плечевой кости

25 - акромион

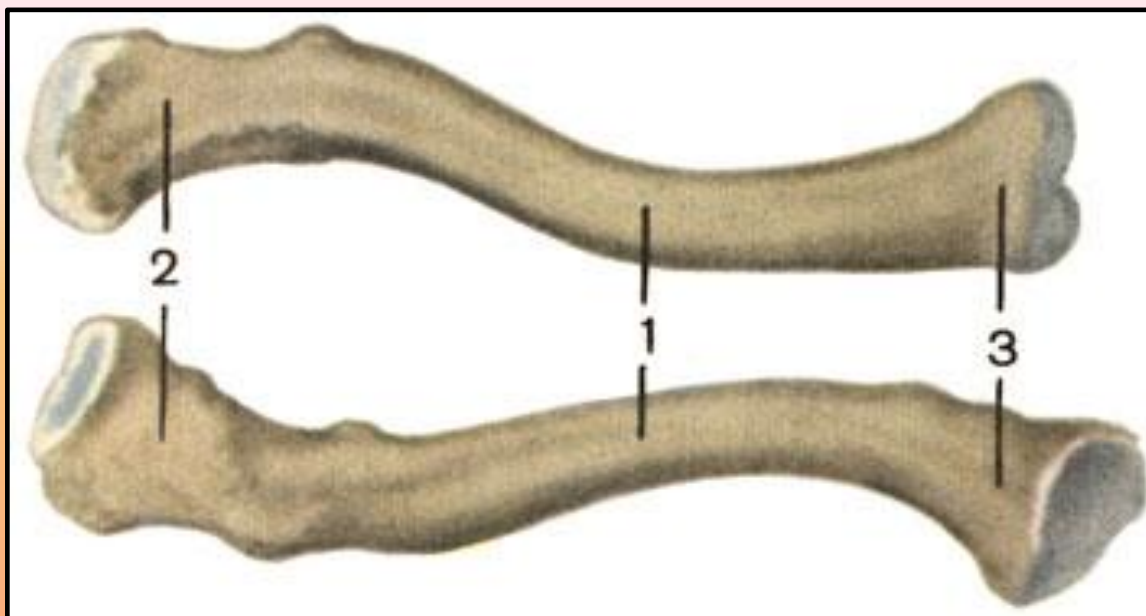

Ключица, правая (вид спереди, снизу):

1 - тело ключицы

2 - акромиальный конец

3 - грудинный конец



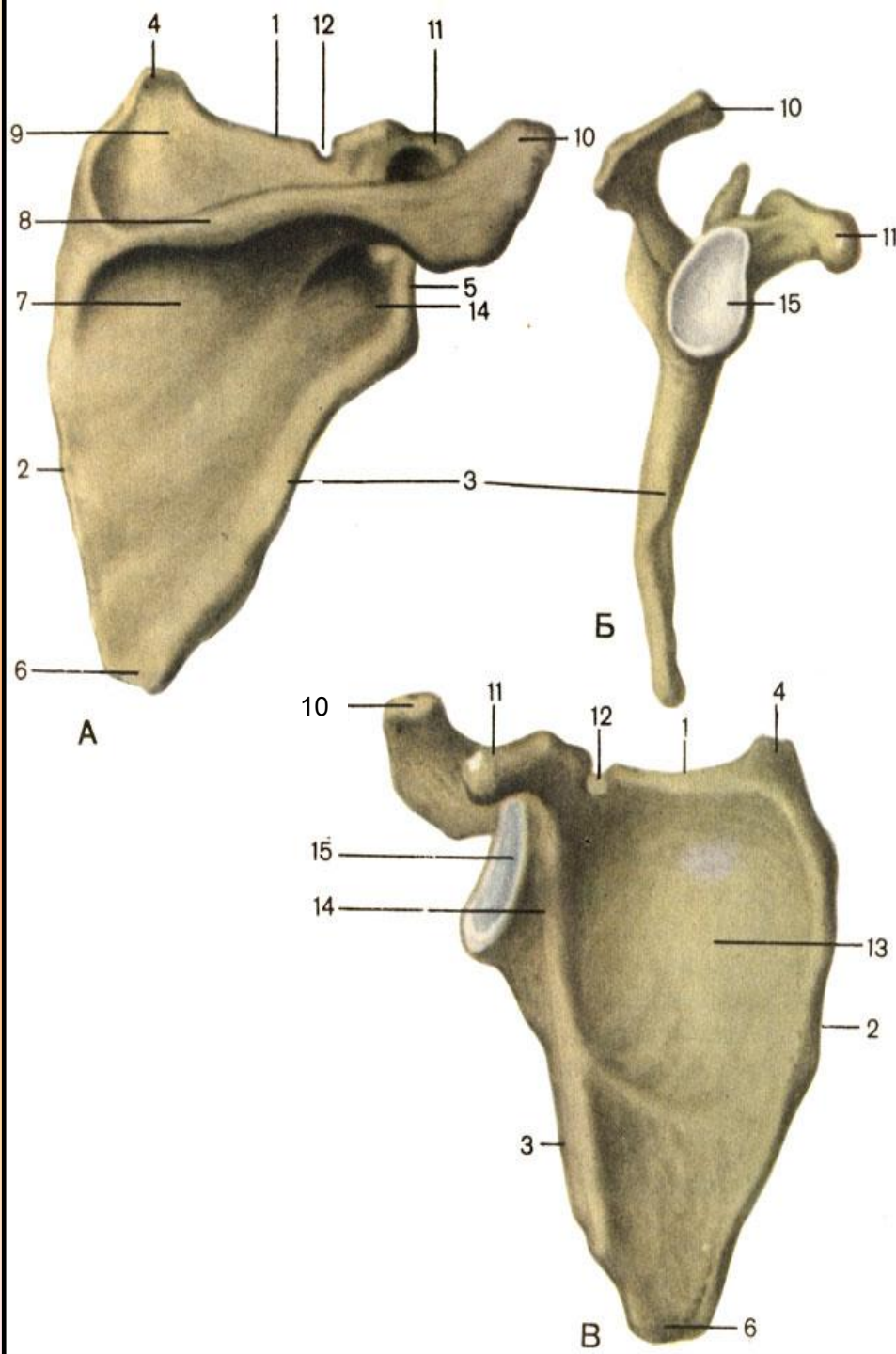

Лопатка.

Правая

А - вид сзади

Б - вид справа

В - вид спереди

1 - верхний край

2 - медиальный край

3 - латеральный край

4 - верхний угол

5 - латеральный угол

6 - нижний угол

7 - подостная ямка

8 - ость лопатки

9 - надостная ямка

10 - акромион

11 - клювовидный отросток

12 - вырезка лопатки

13 - подлопаточная ямка

14 - шейка лопатки

15 - суставная впадина

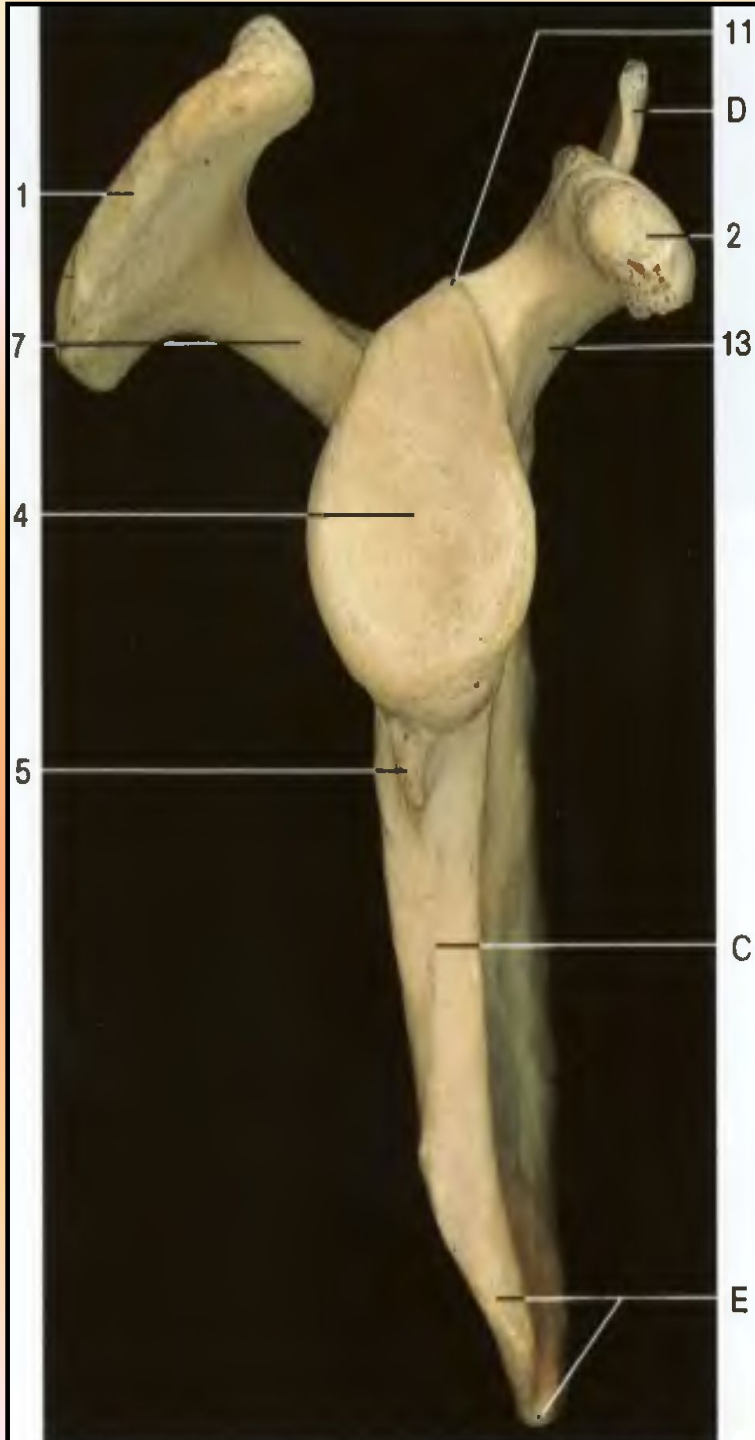

Лопатка

- A Верхний край
- B Медиальный край
- C Латеральный край
- D Верхний угол
- E Нижний угол
- F Боковой угол

- 1 Плечевой отросток
- 2 Клювовидный отросток
- 3 Вырезка лопатки
- 4 Суставная впадина
- 5 Нижнесуставной бугорок
- 6 Надостная ямка
- 7 Ость
- 8 Подостная ямка
- 9 Суставная поверхность плечевого отростка
- 10 Шейка
- 11 Надсуставной бугорок
- 12 Реберная (передняя) поверхность
- 13 Основание клювовидного отростка





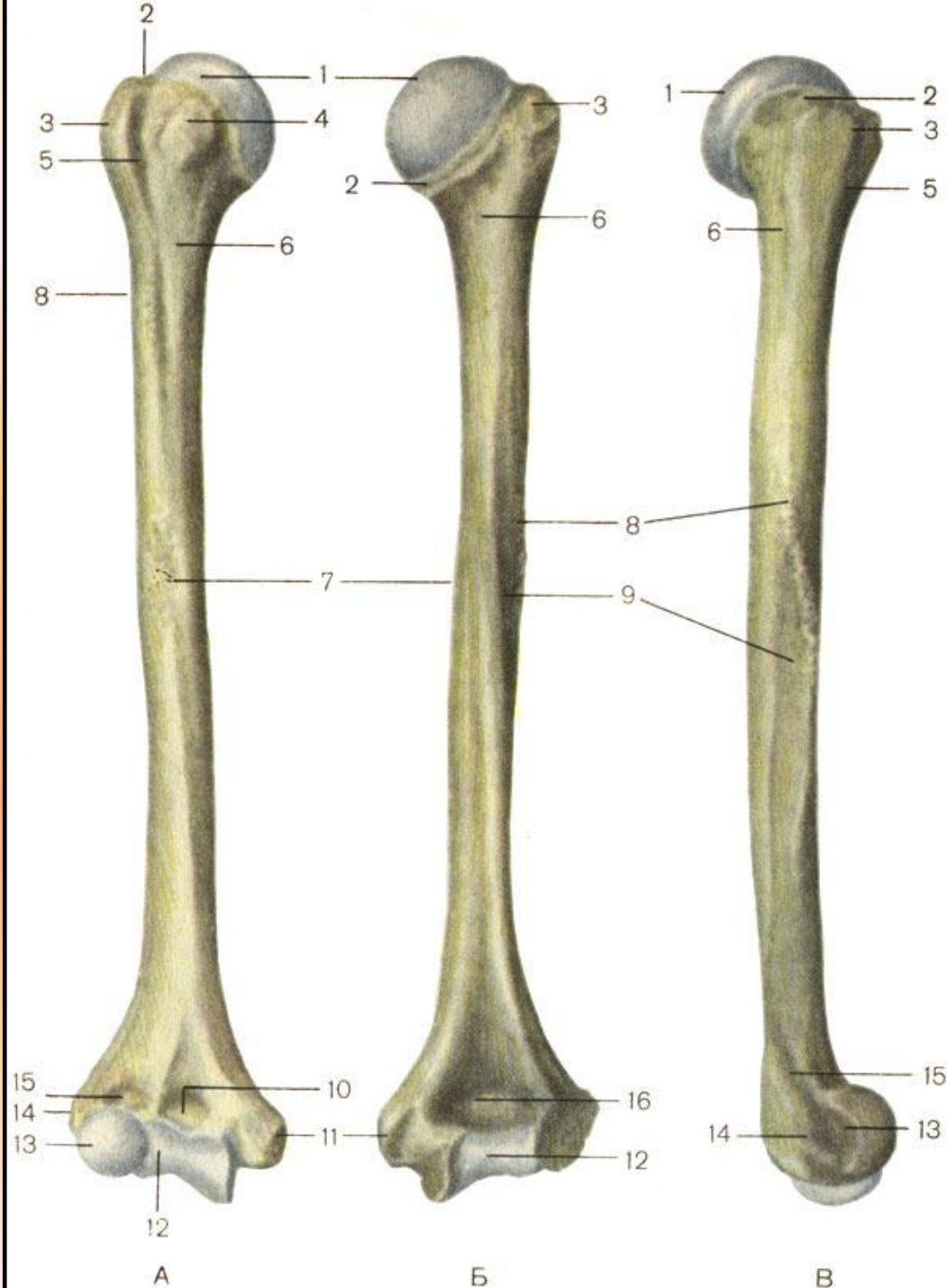

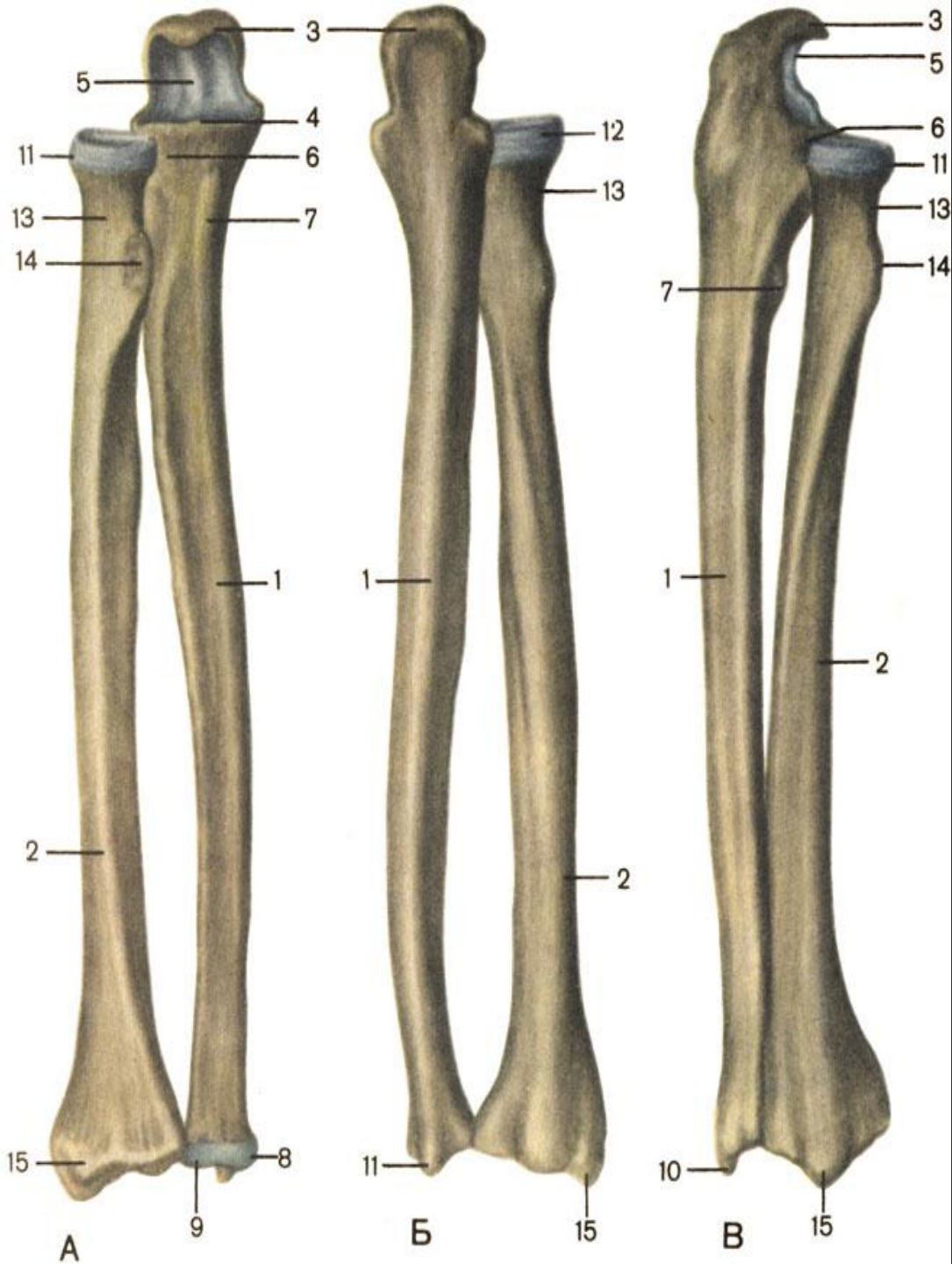

Кости предплечья. Правого

А - вид спереди

Б - вид сзади

В - вид справа

1 - тело локтевой кости

2 - тело лучевой кости

3 - локтевой отросток

4 - венечный отросток

5 - блоковидная вырезка

6 - лучевая вырезка

7 - бугристость локтевой кости

8 - головка локтевой кости

9 - суставная окружность

10 - шиловидный отросток

11 - головка лучевой кости

12 - суставная окружность

13 - шейка лучевой кости

14 - бугристость лучевой кости

15 - шиловидный отросток



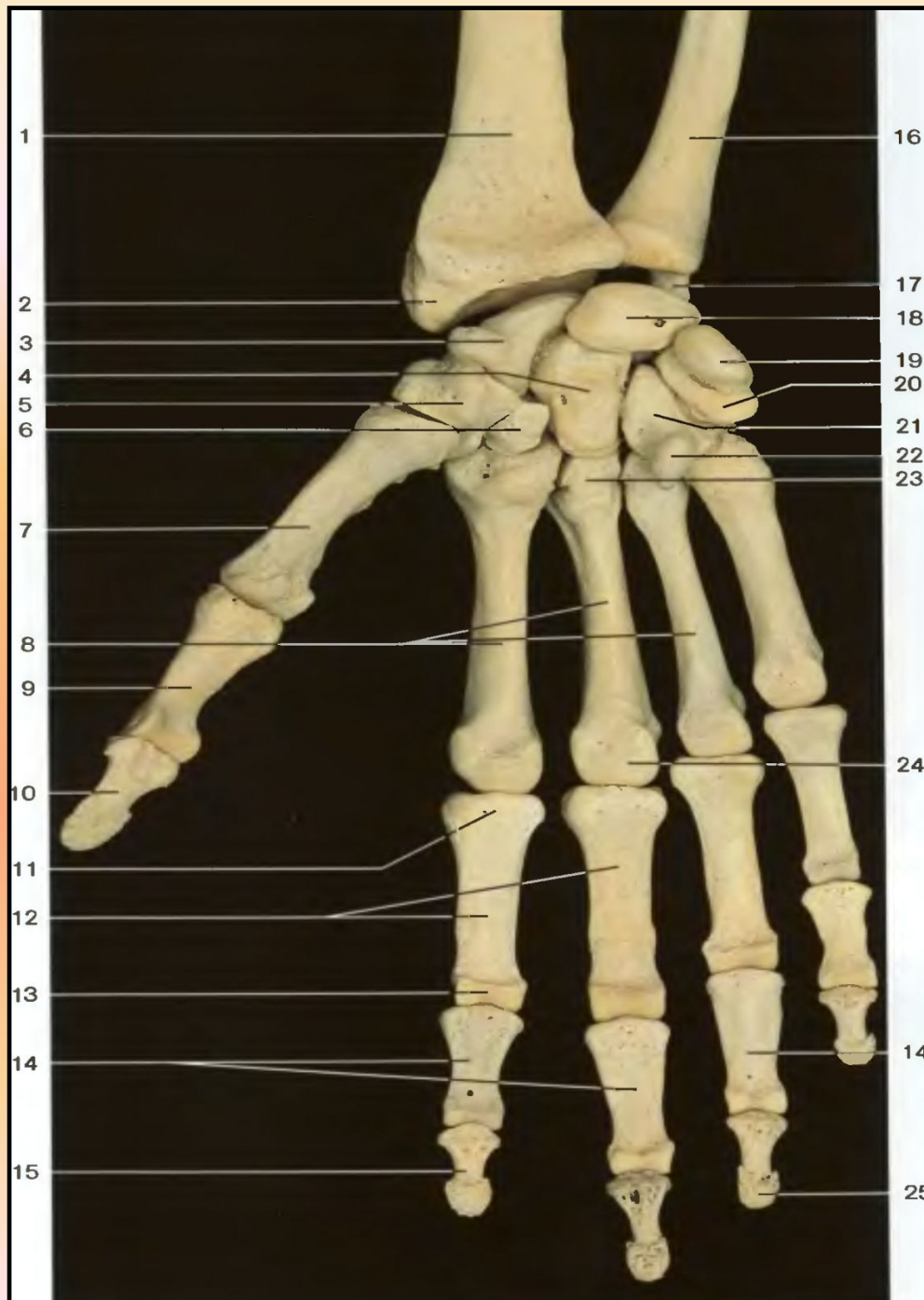

- 1 Лучевая кость
- 2 Шиловидный отросток лучевой кости
- 3 Ладьевидная кость
- 4 Головчатая кость
- 5 Кость-трапеция
- 6 Трапецевидная кость
- 7 Первая пястная кость
- 8 Вторая-четвертая пястные кости
- 9 Проксимальная фаланга большого пальца
- 10 Дистальная фаланга большого пальца
- 11 Основание второй проксимальной фаланги
- 12 Проксимальные фаланги
- 13 Головка второй проксимальной фаланги
- 14 Средние фаланги
- 15 Дистальные фаланги
- 16 Локтевая кость
- 17 Шиловидный отросток локтевой кости
- 18 Полулунная кость
- 19 Гороховидная кость
- 20 Треугольная кость
- 21 Крючковидная кость
- 22 Крючок крючковидной кости
- 23 Тело III пястной кости
- 24 Головка III пястной кости
- 25 Бугристость дистальной фаланги