Занятие №4

Венозное полнокровие.
Кровоизлияния.

Микропрепарат № 1. «Хроническое венозное полнокровие кожи»
(окр. гематоксилином эозином). Препарат описать.

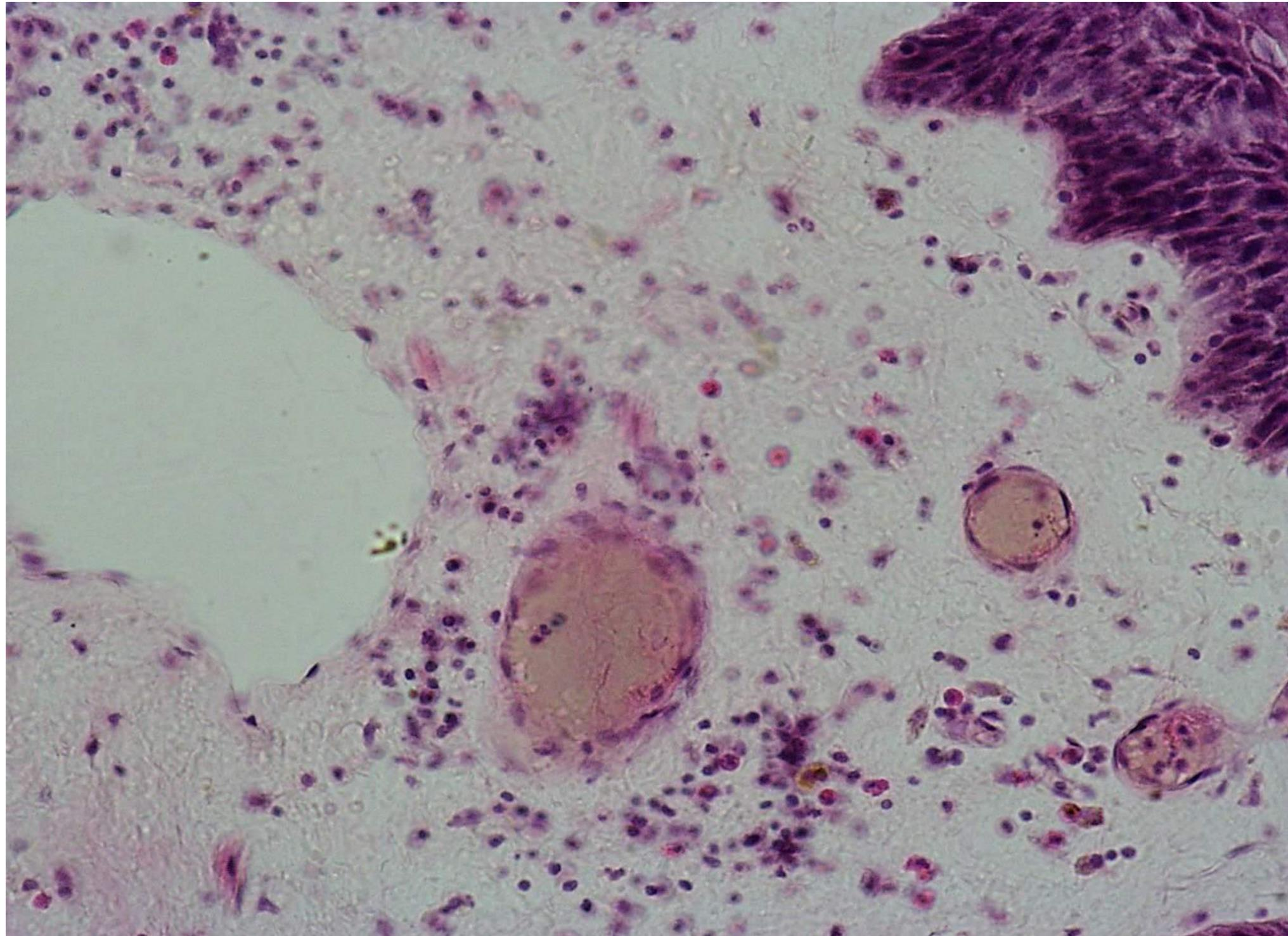

Увеличение X
200

Микропрепарат № 2а. «Венозное полнокровие печени (мускатная
печень)»
(окр. гематоксилином эозином). Препарат зарисовать.



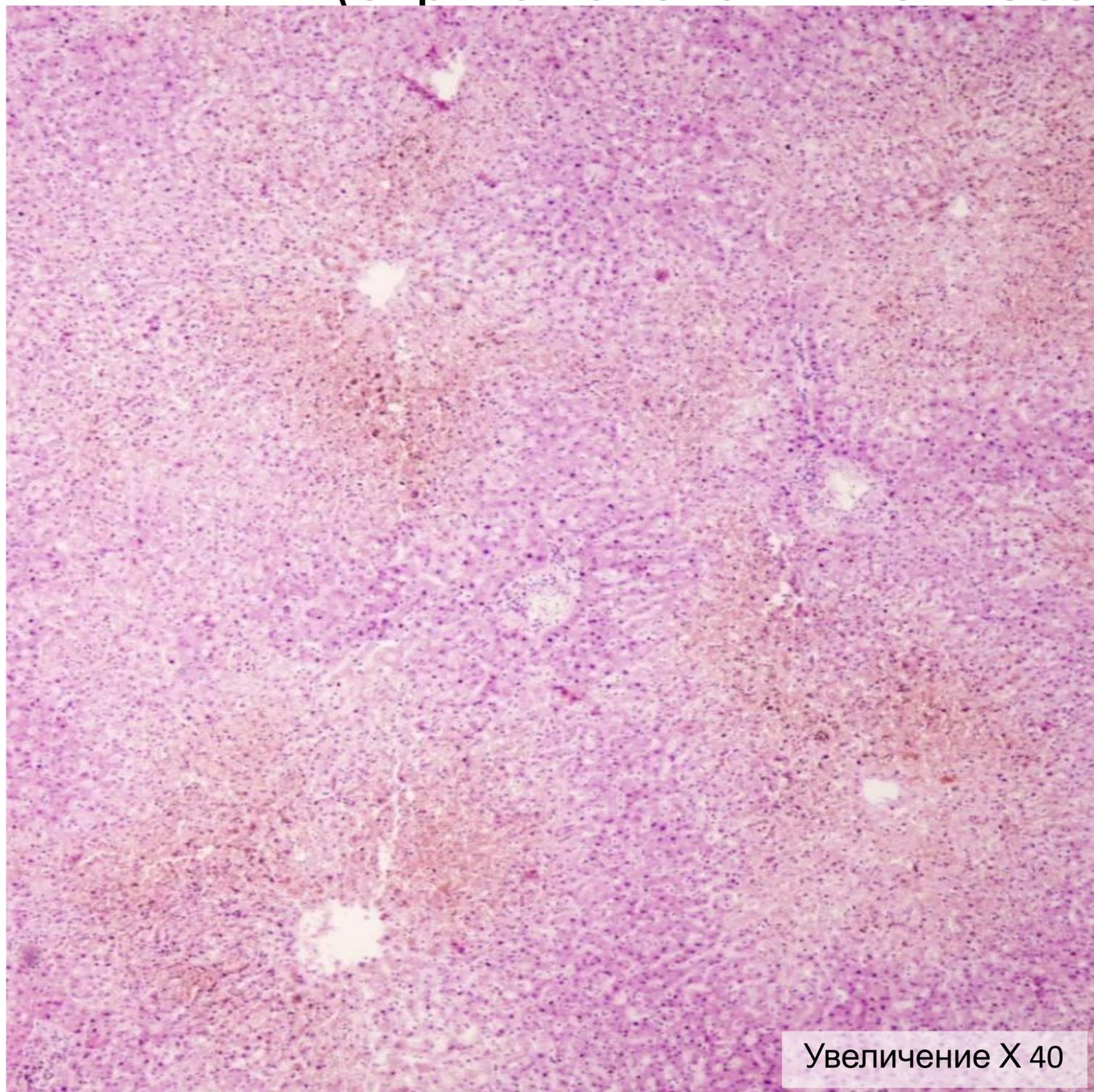

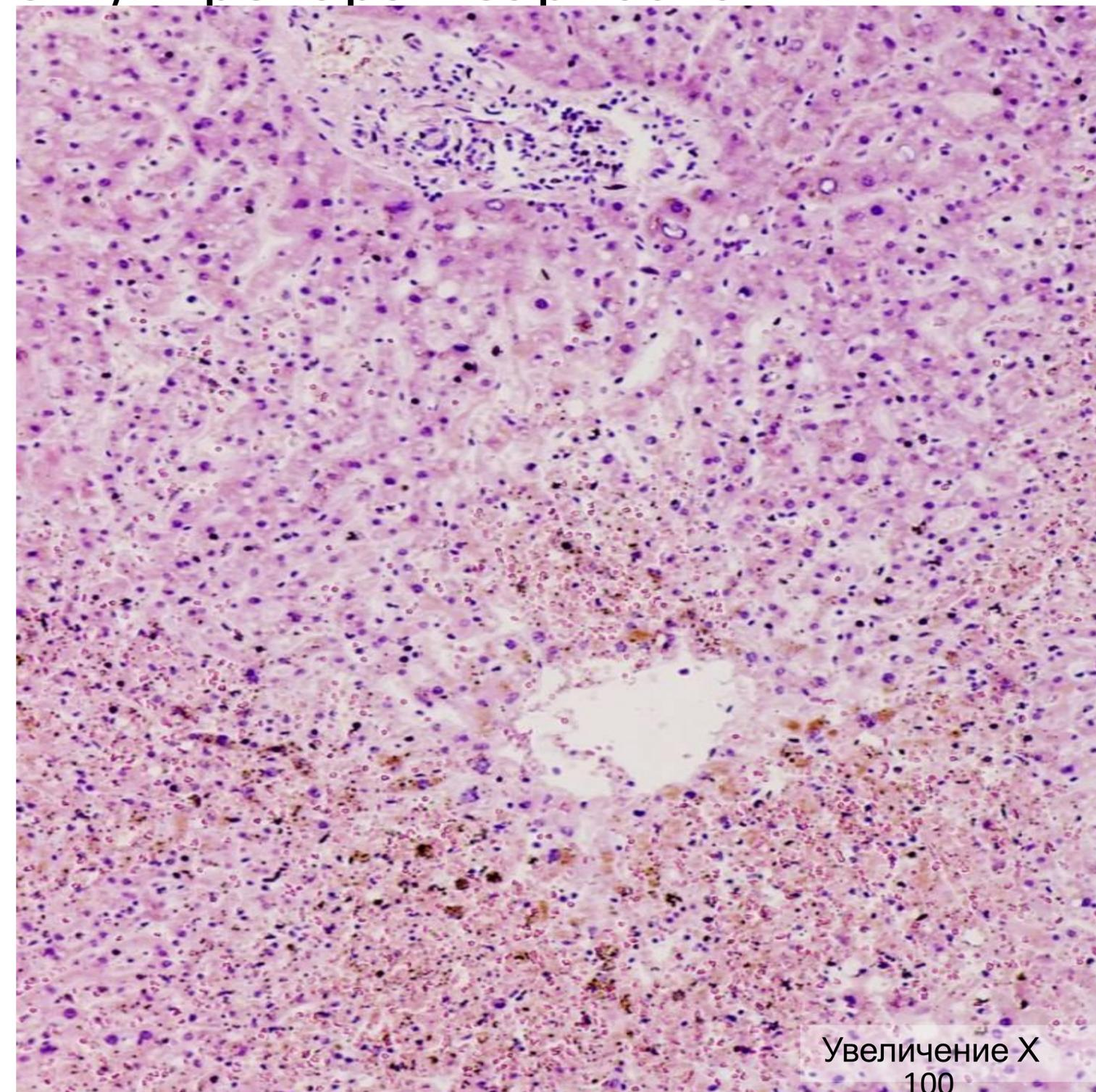

Микропрепарат № 2а «Венозное полнокровие печени (мускатная печень)»
(окр. гематоксилином эозином). Препарат зарисовать.



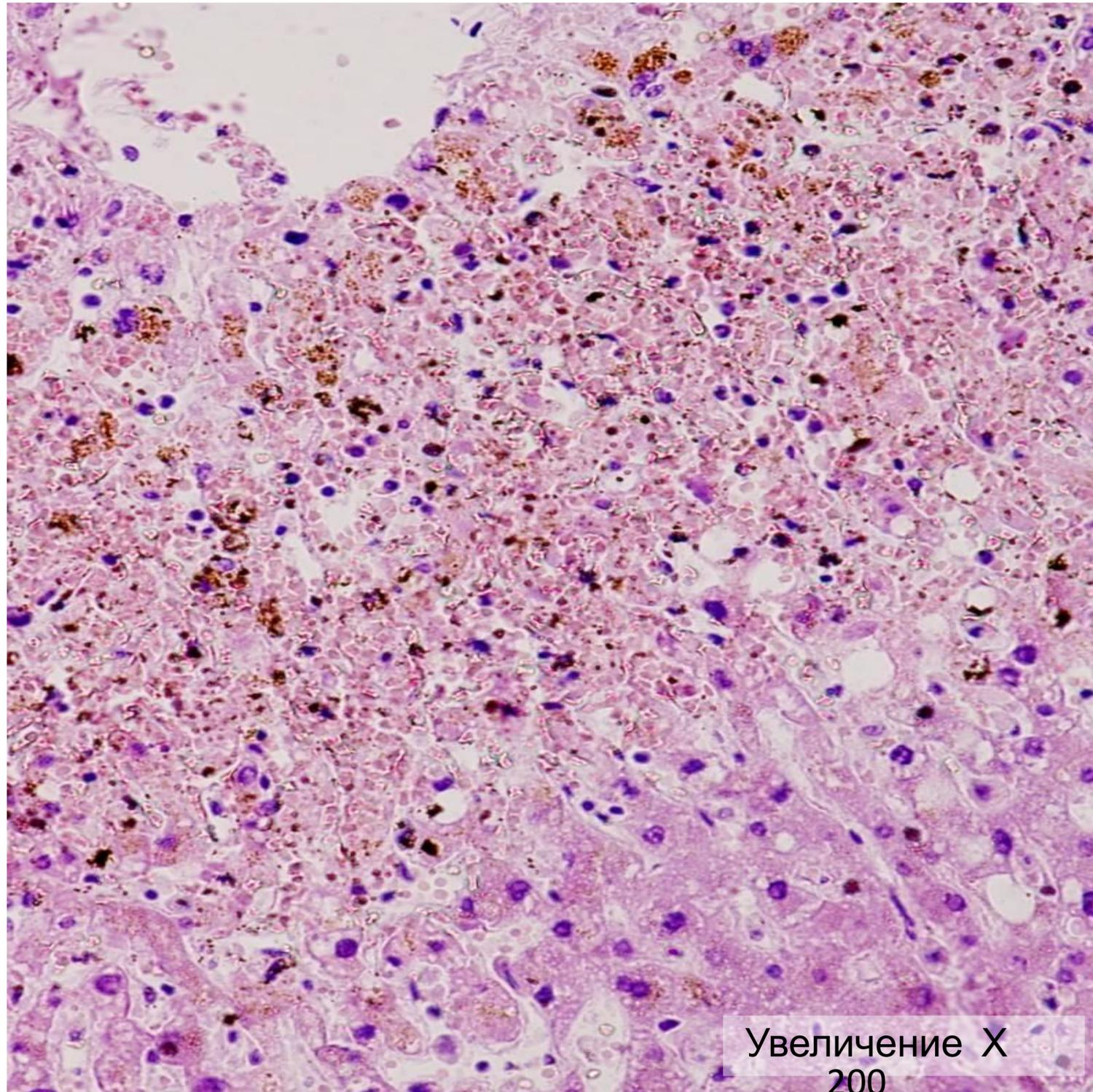

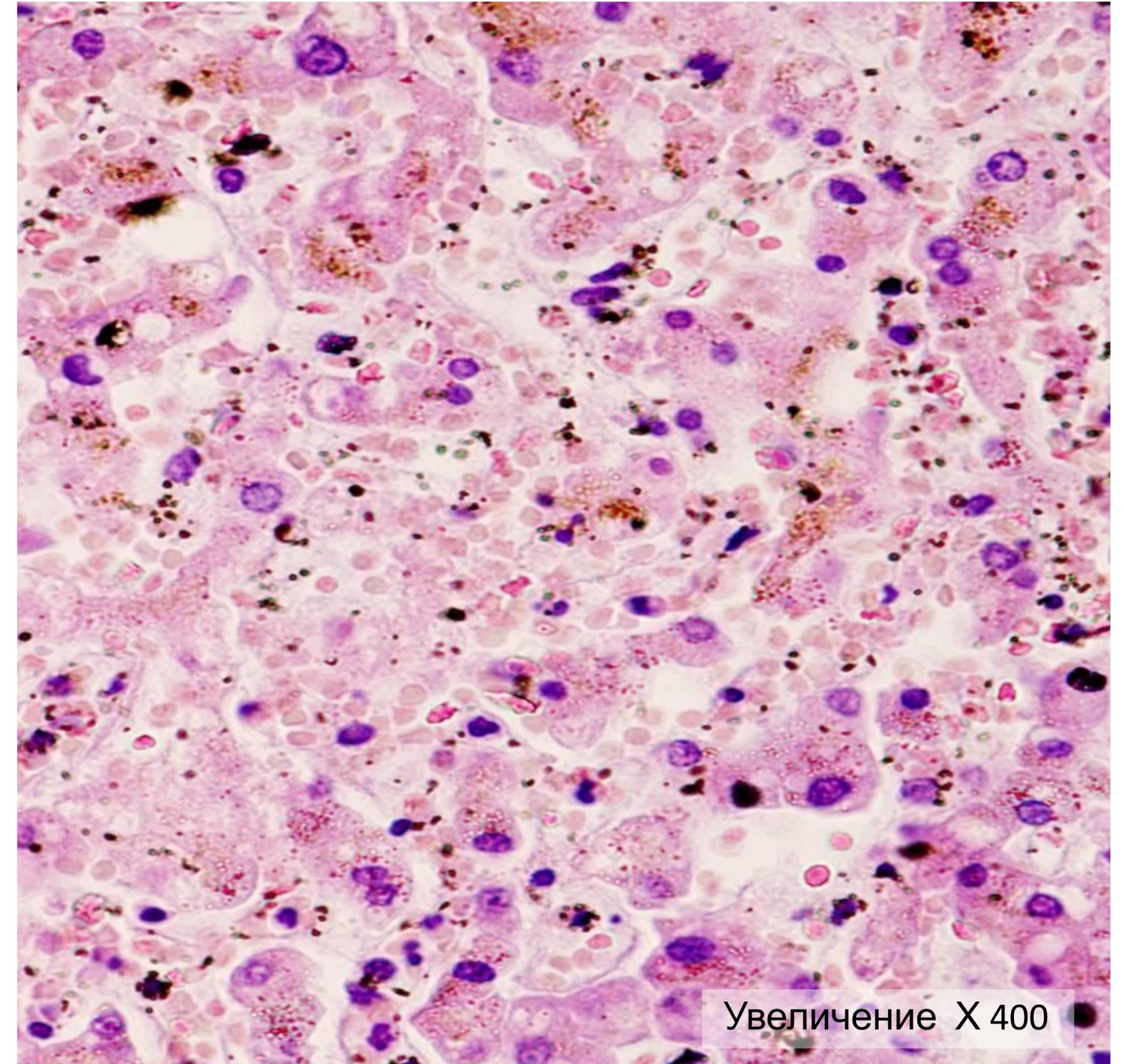

Электроннограмма «Мускатный фиброз печени».
Записать название препарата



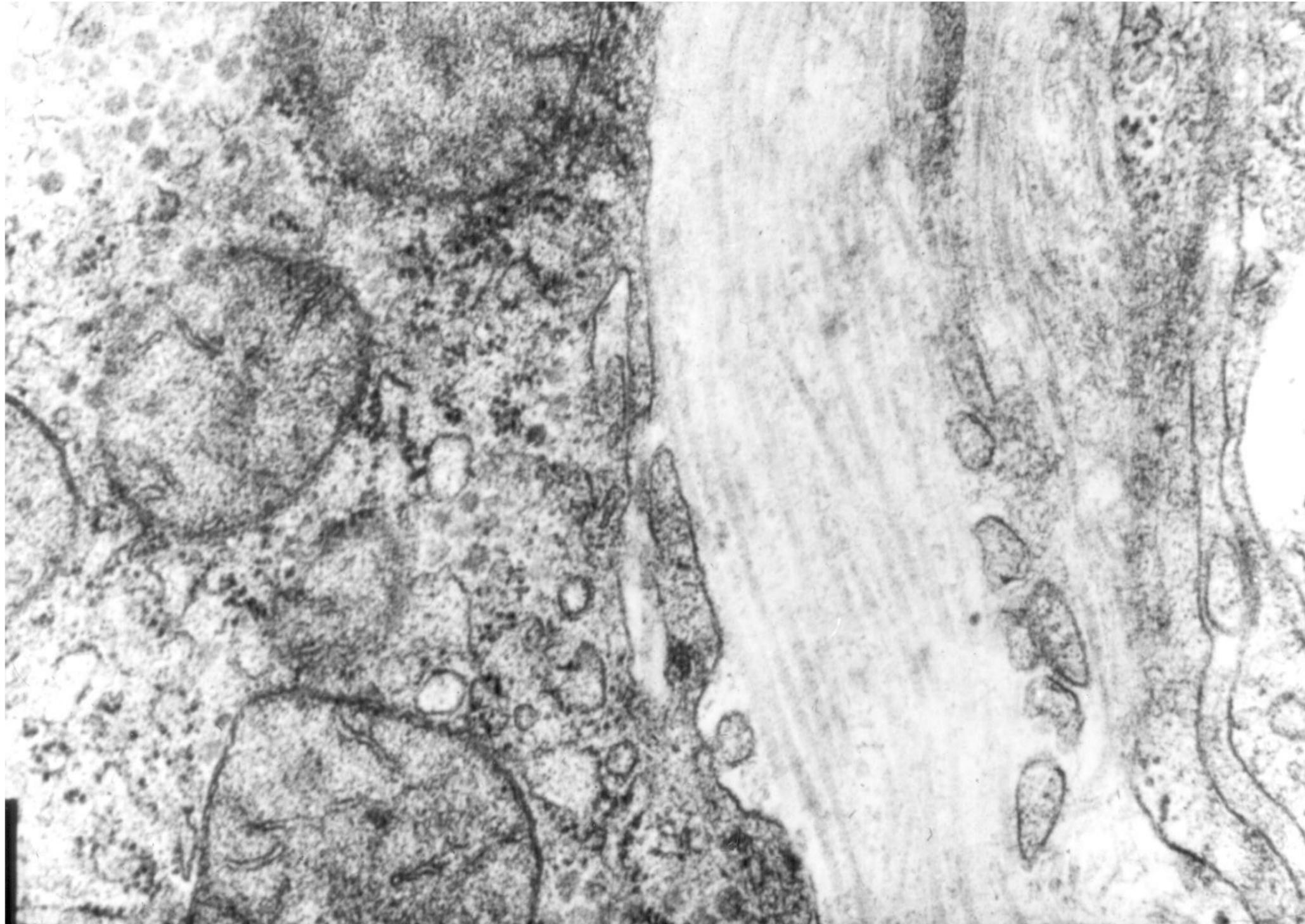

Микропрепарат №26аб «Буря индурация легких»
(окраска гематоксилином и эозином, реакция Перлса. окраска на
железо). Записать название препарата.



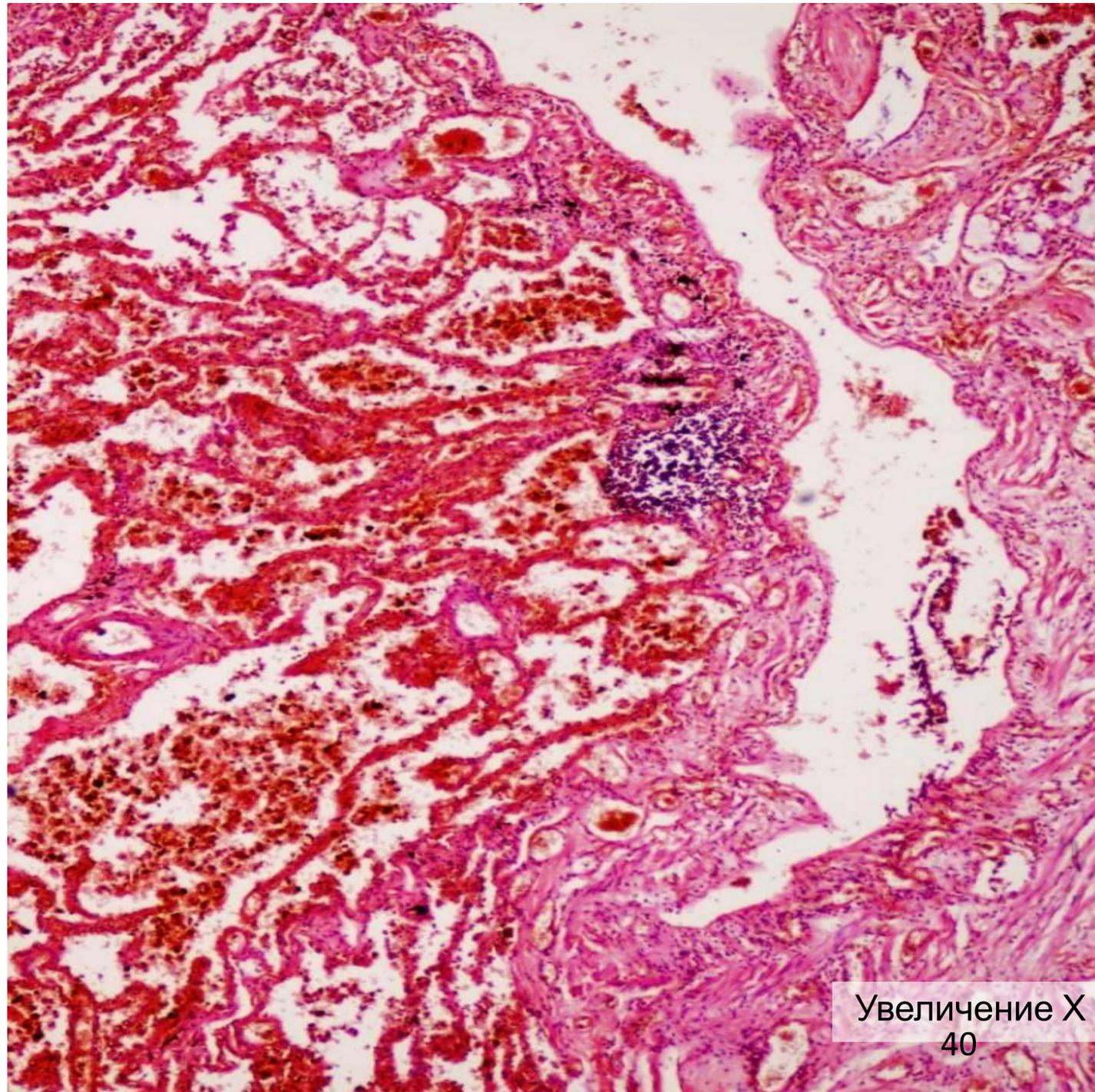

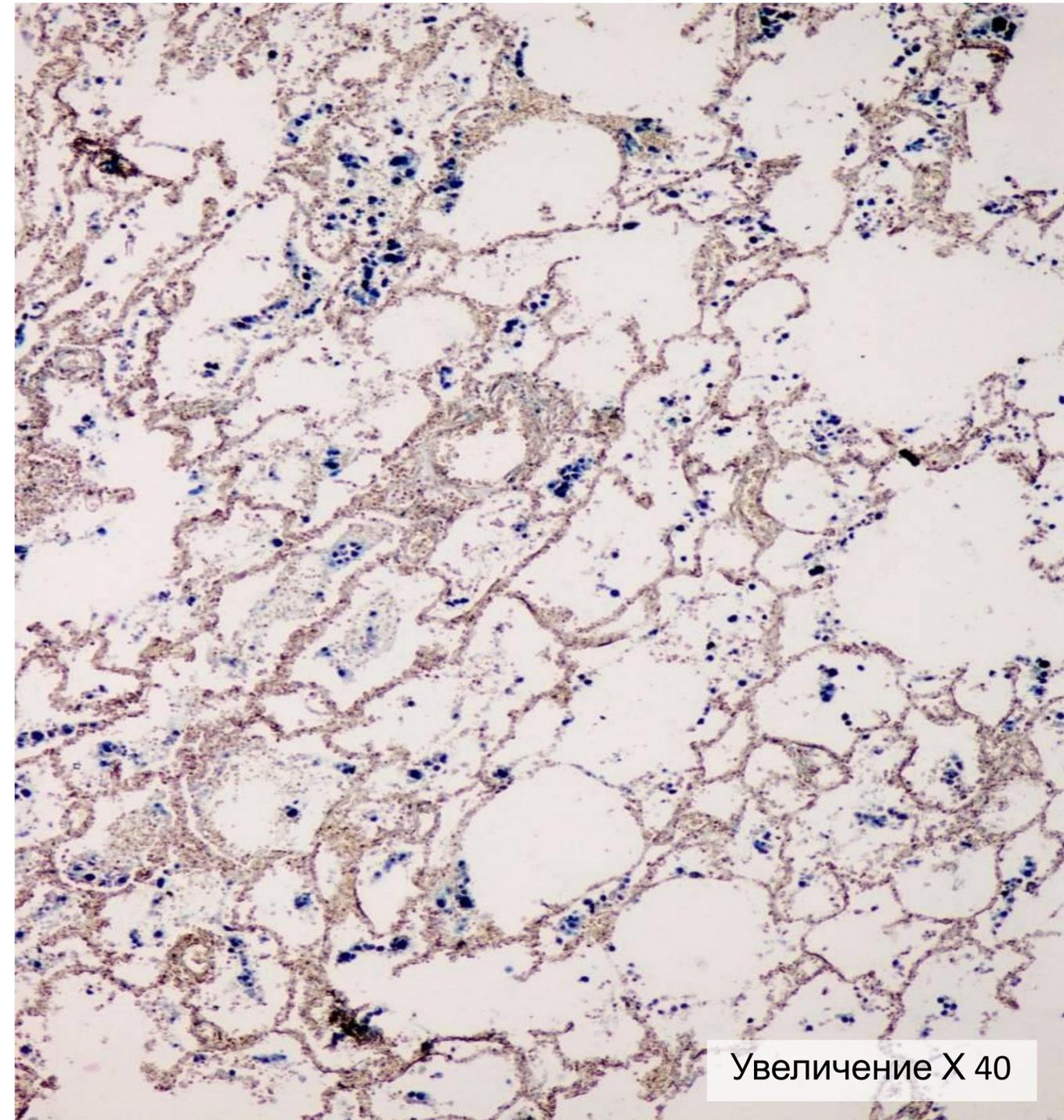

Микропрепарат №26аб «Буря индурация легких»
(окраска гематоксилином и эозином, реакция Перлса. окраска на
железо). Записать название препарата.



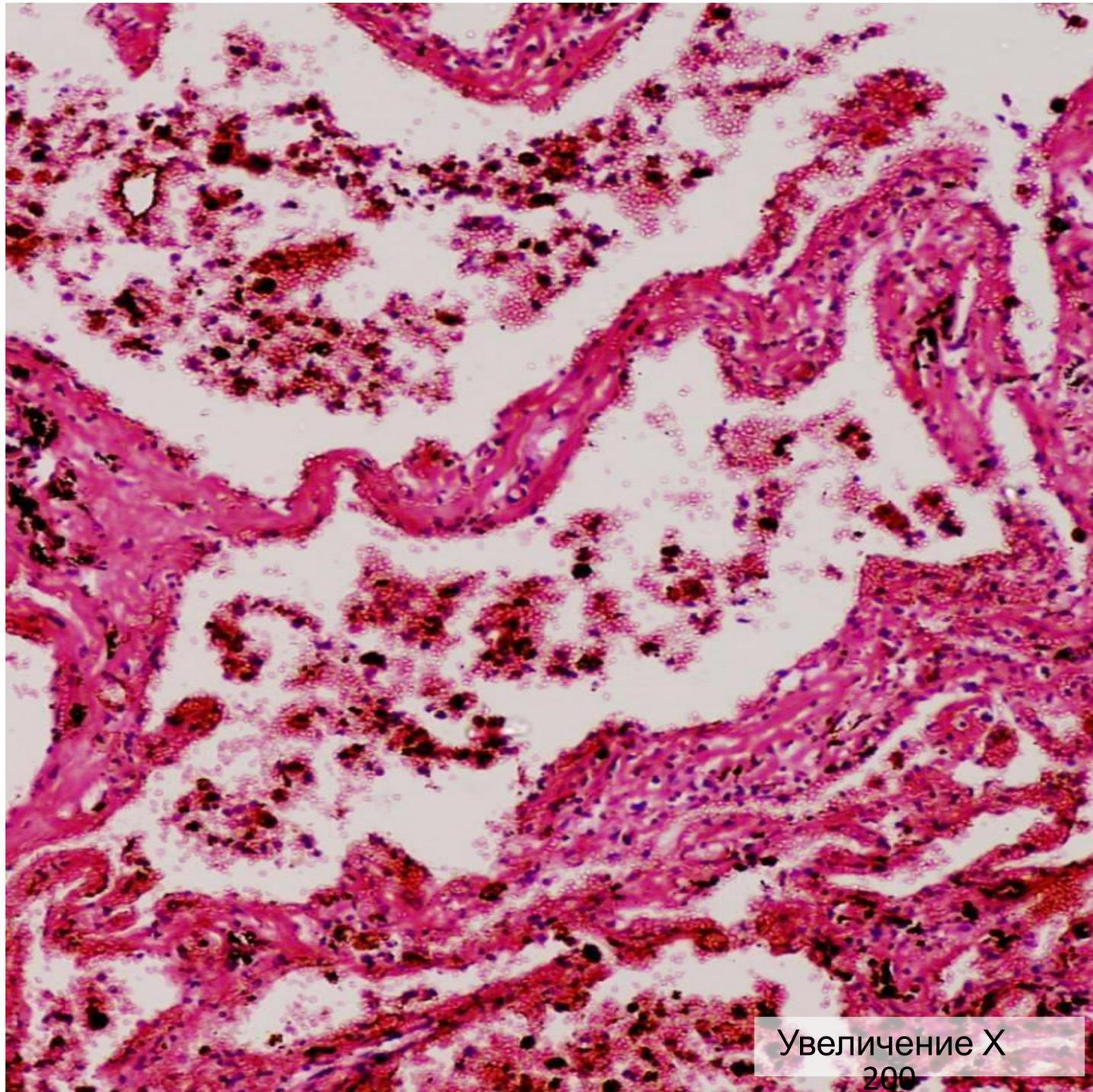

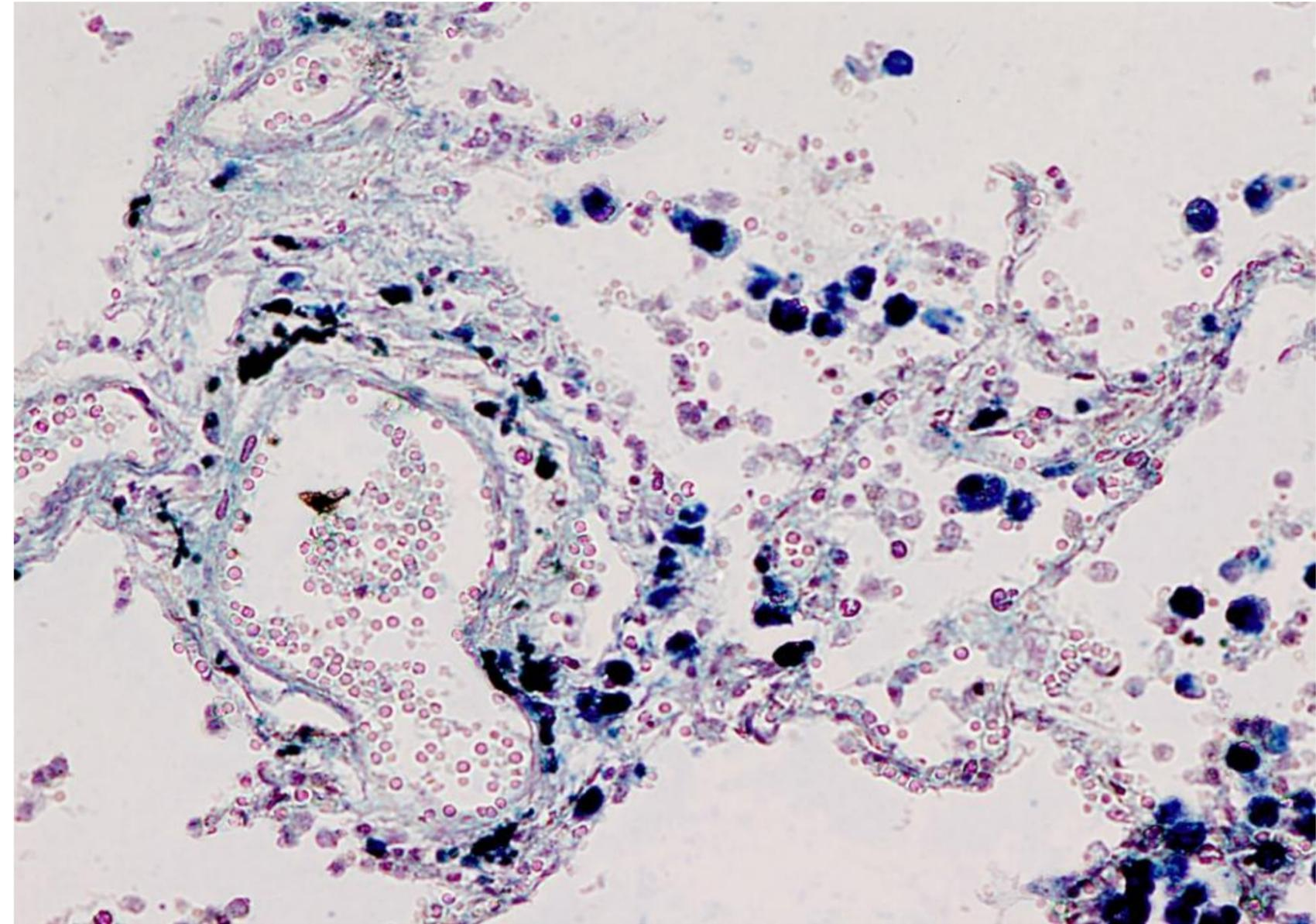

Микропрепарат №13 «Кровоизлияние в головной мозг»
(окраска гематоксилином и эозином). Препарат описать.



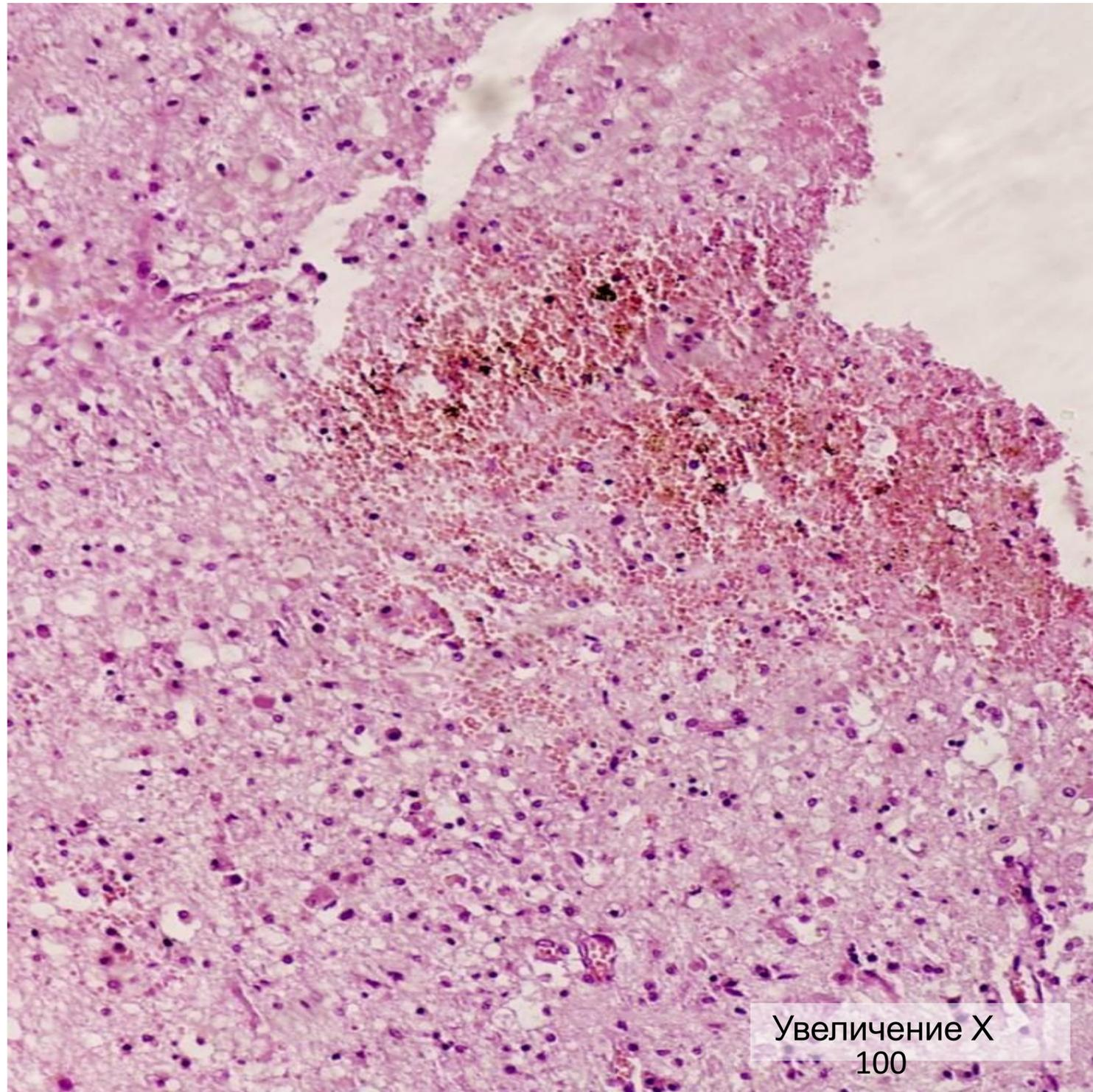

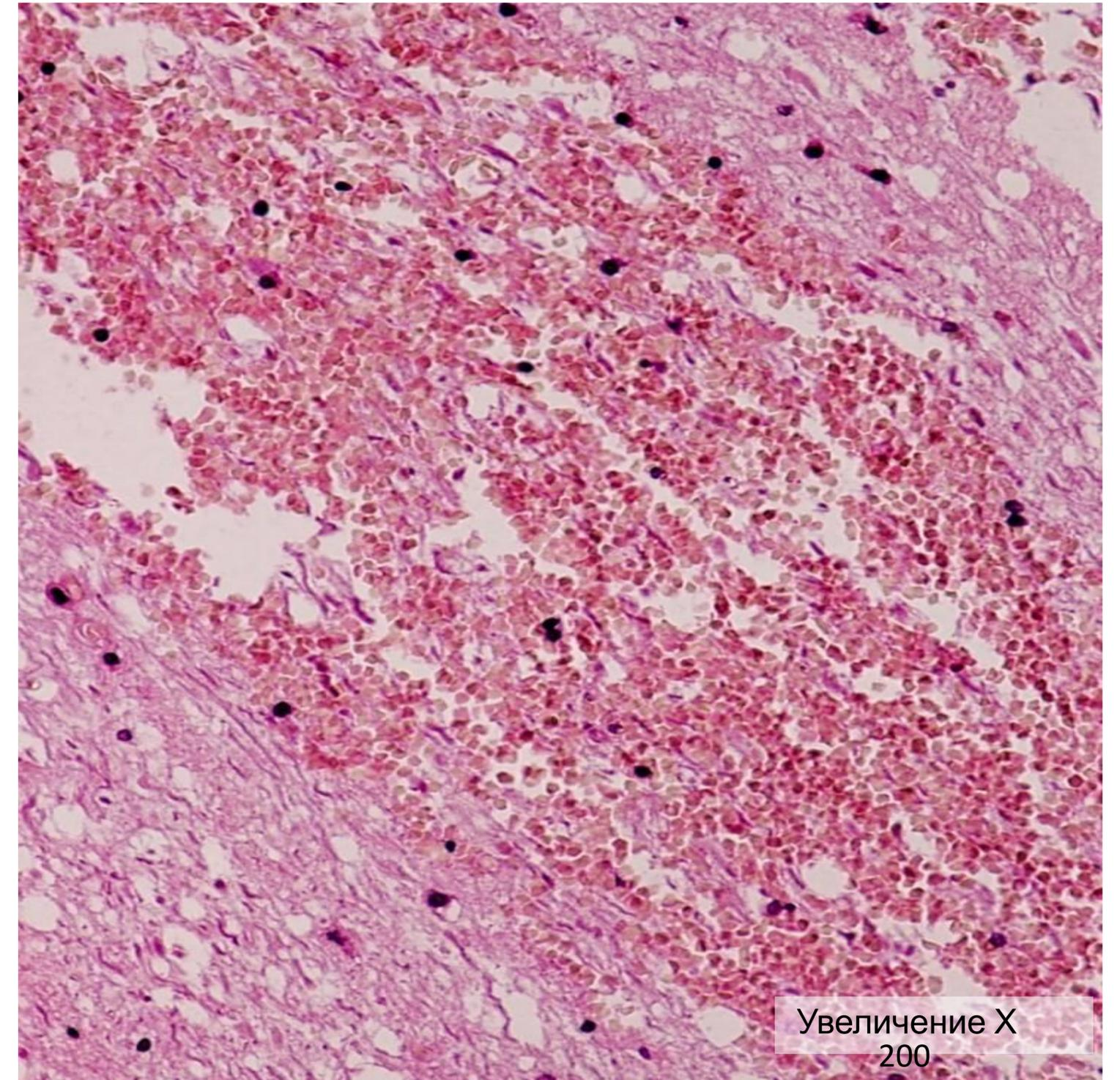

Микропрепарат №13 «Кровоизлияние в головной мозг»
(окраска гематоксилином и эозином). Препарат описать.



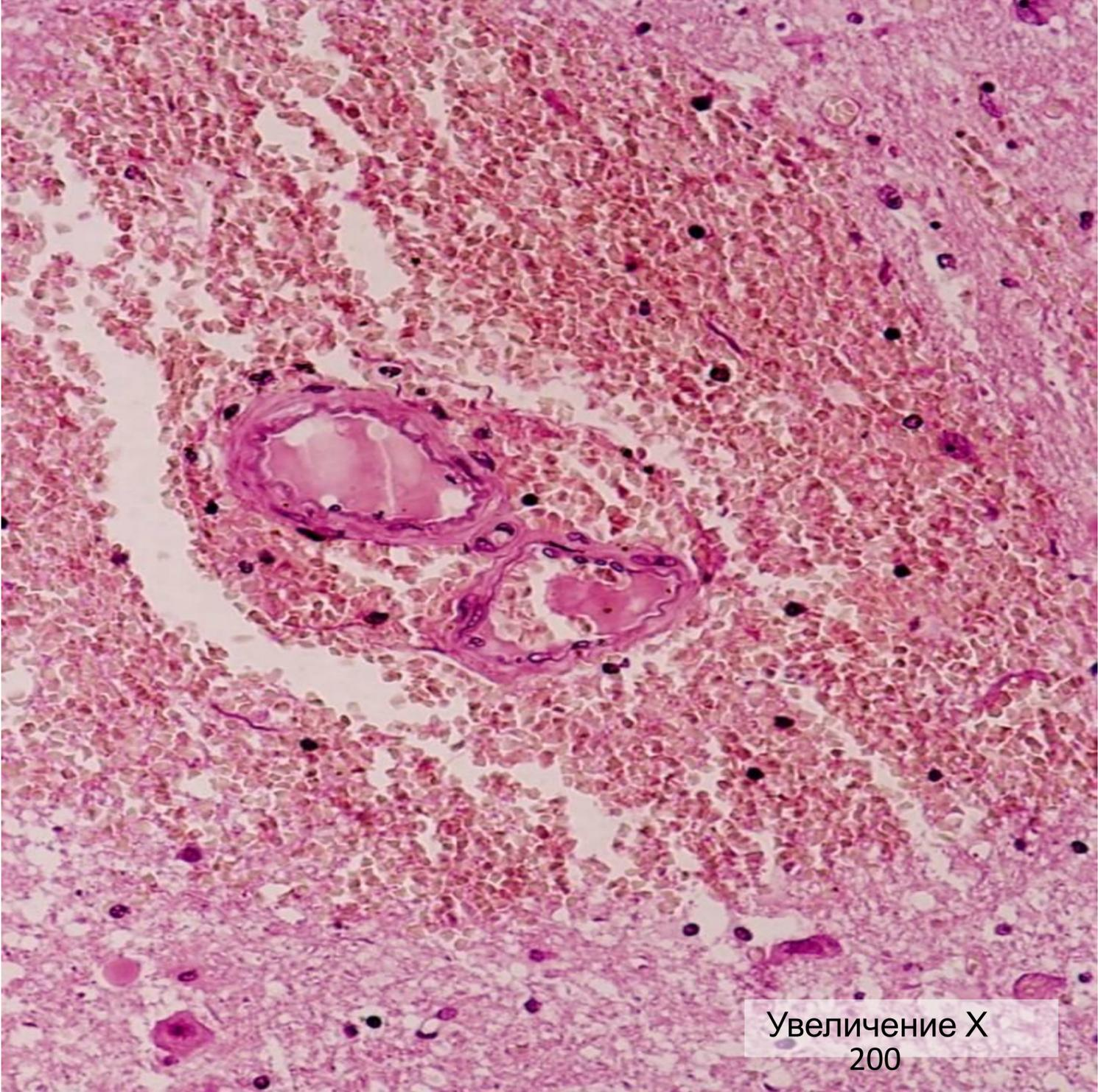

Увеличение X
200



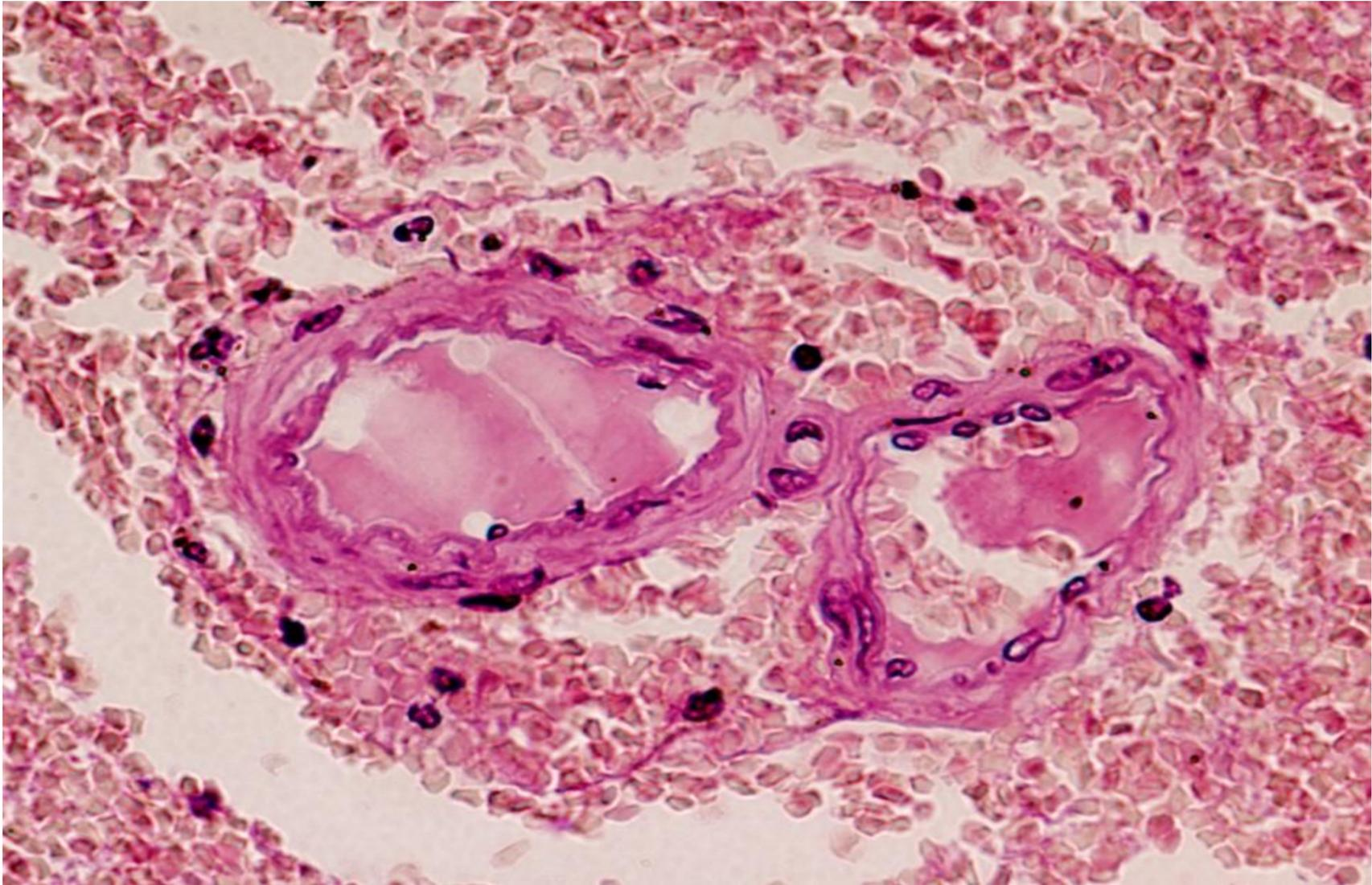

Увеличение X 400

Микропрепарат №13а «Стаз в капиллярах головного мозга при острой сердечной недостаточности». Препарат описать

