

# ЗАБОЛЕВАНИЯ ПРЯМОЙ КИШКИ

Выполнил: студент группа 1213

Саидов С.А

**ГЕМОРРОЙ**

# По локализации



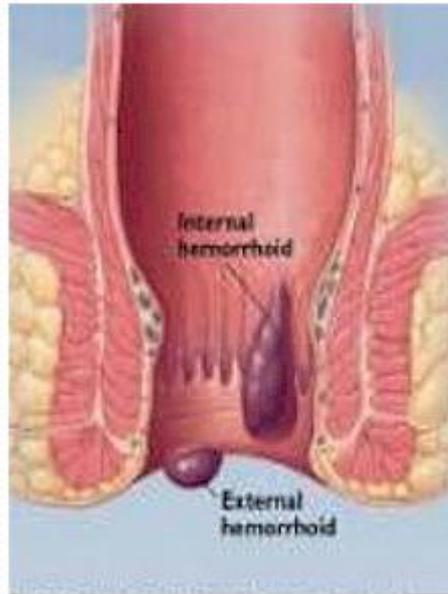

**Hemorrhoids**

# Острый геморрой

*MedUniver.com*  
*Все по медицине...*



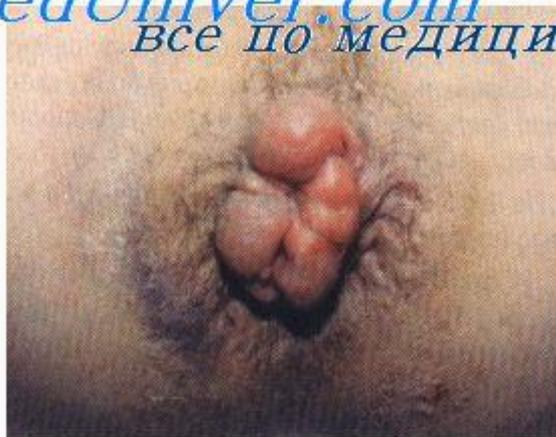

# Тромбоз наружного геморроидального узла



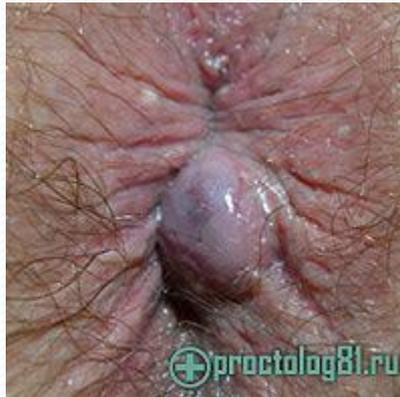

# Тромбофлебит наружного геморроидального узла



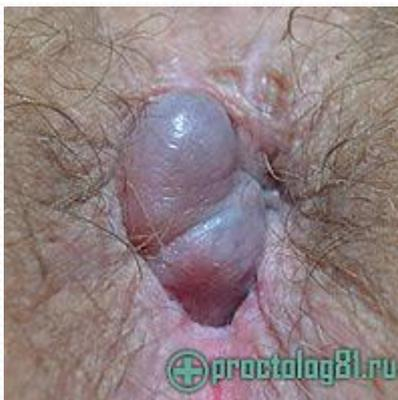

# Острый геморрой до операции



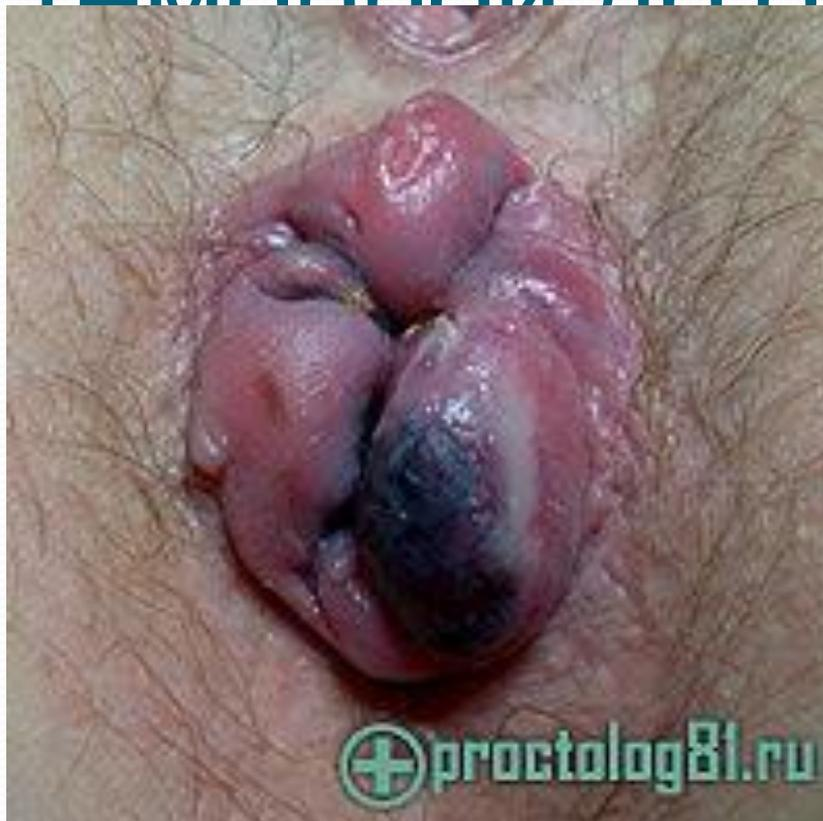

# геморроя на 33-е сутки после операции



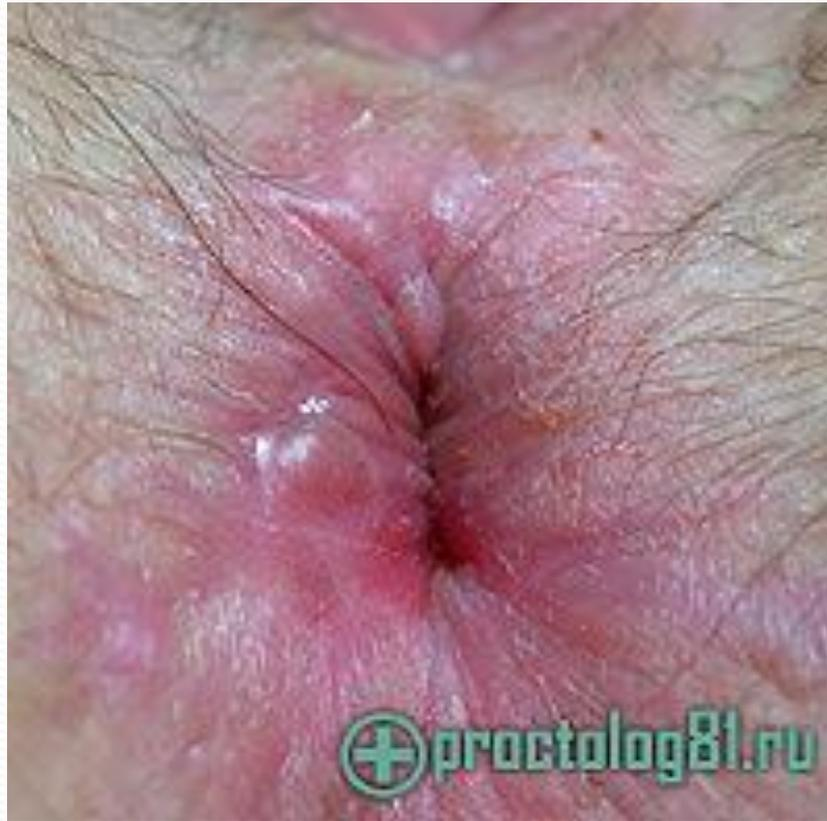

# Смешанный острый геморрой



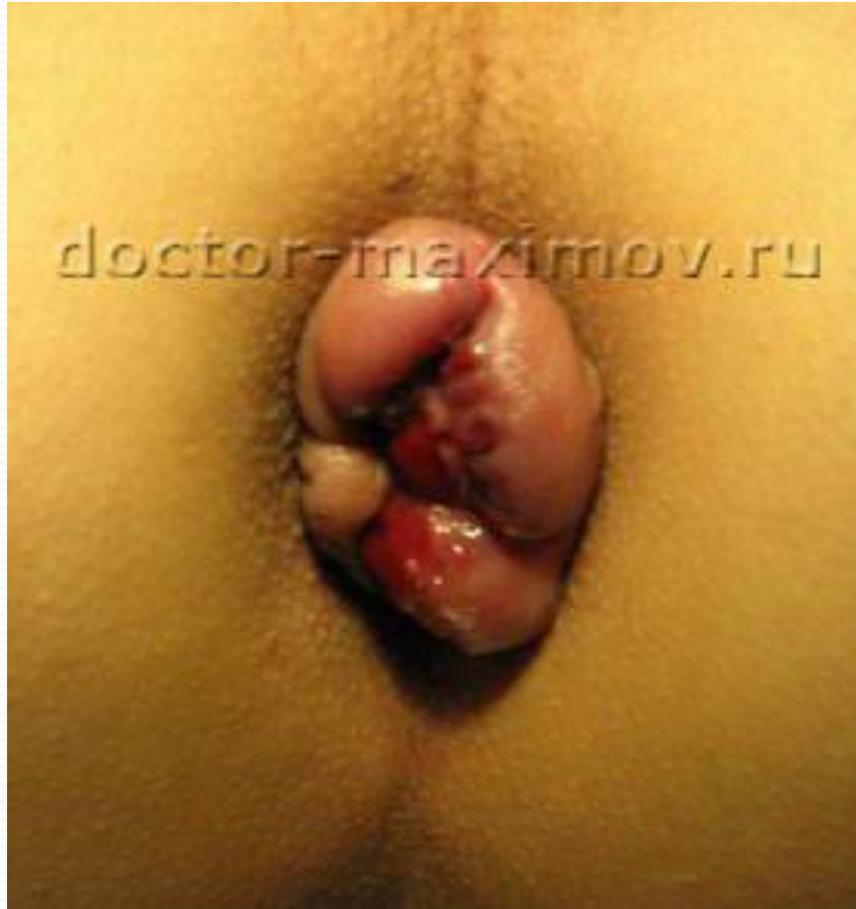

# Смешанный острый геморрой



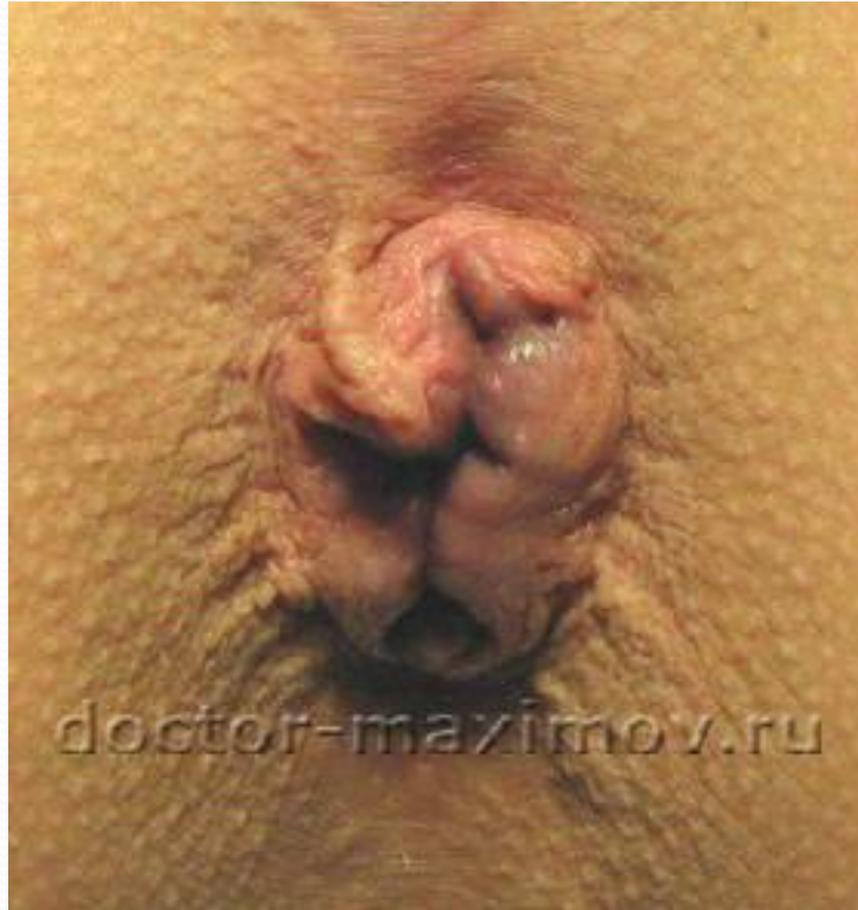

# Увеличенные наружные геморроидальные узлы с элементами тромбоза

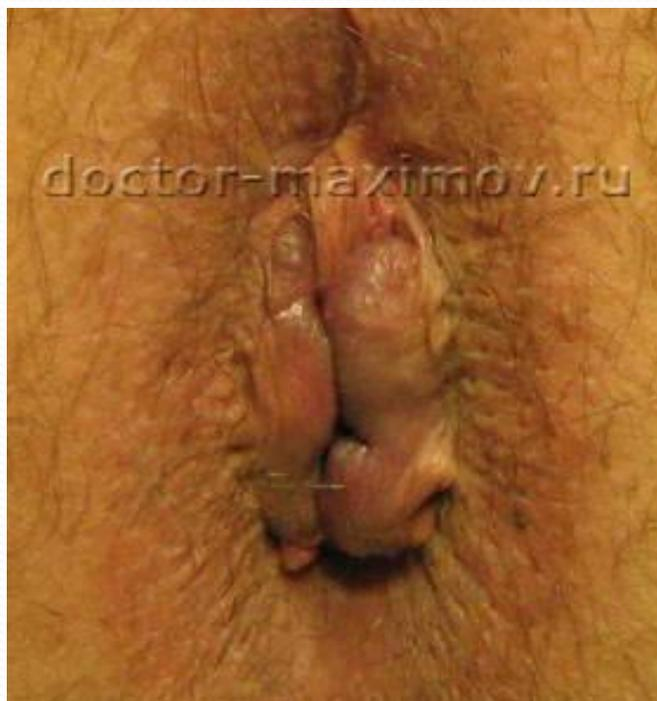

# Смешанной геморрой с элементами выпадения и некроза слизистой прямой кишки



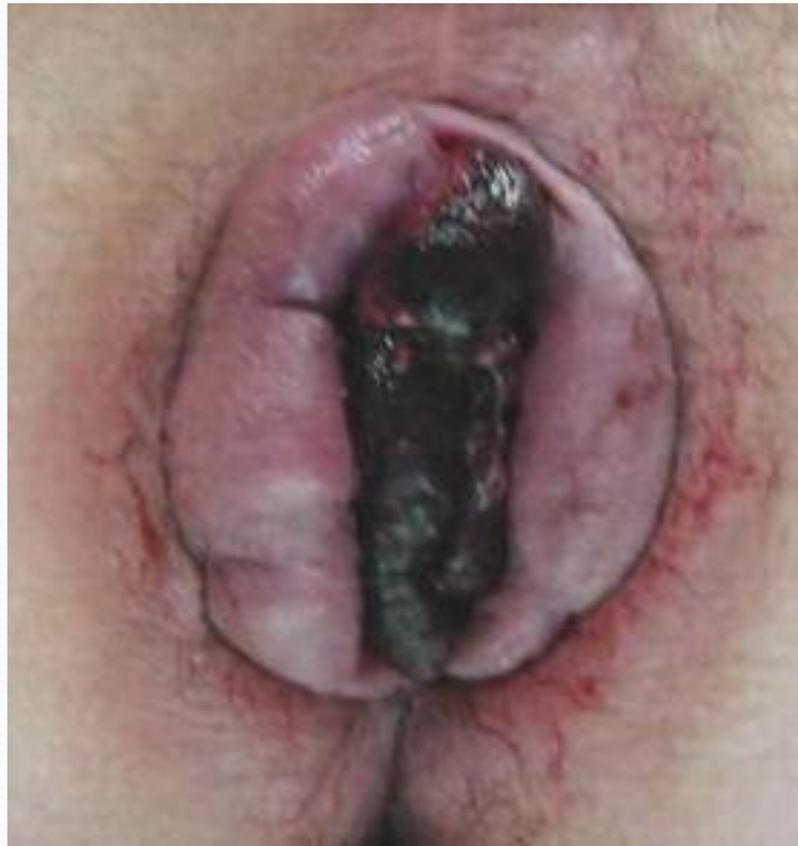

# АНАЛЬНАЯ ТРЕЩИНА

Анальная трещина - спонтанно возникающий линейный или эллипсовидный дефект слизистой оболочки анального канала.



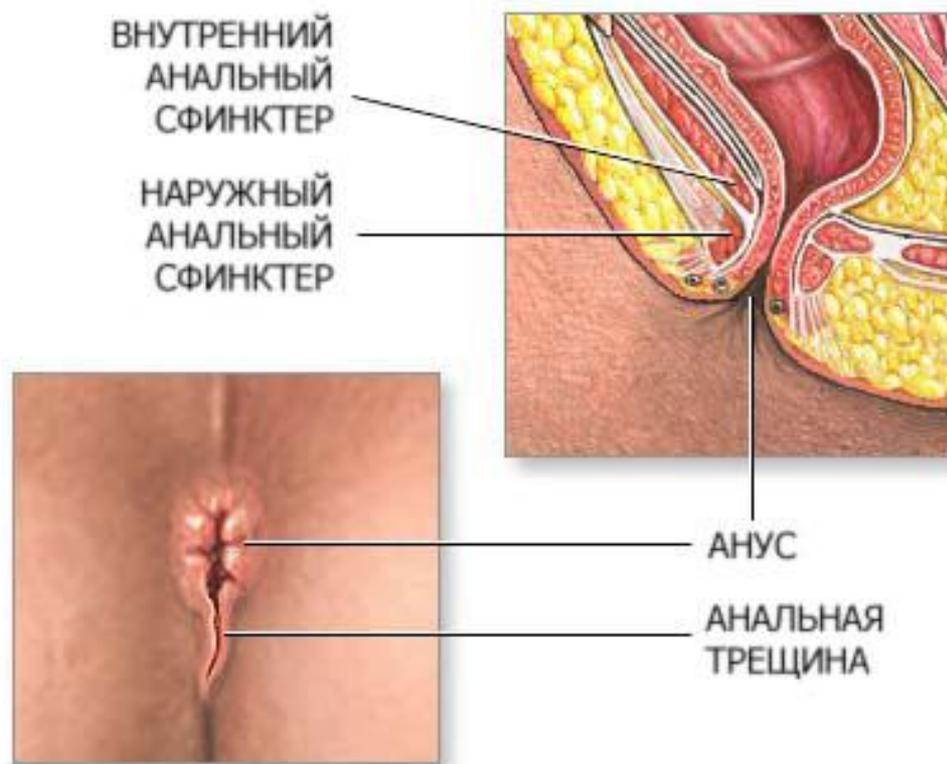

# Диагностика



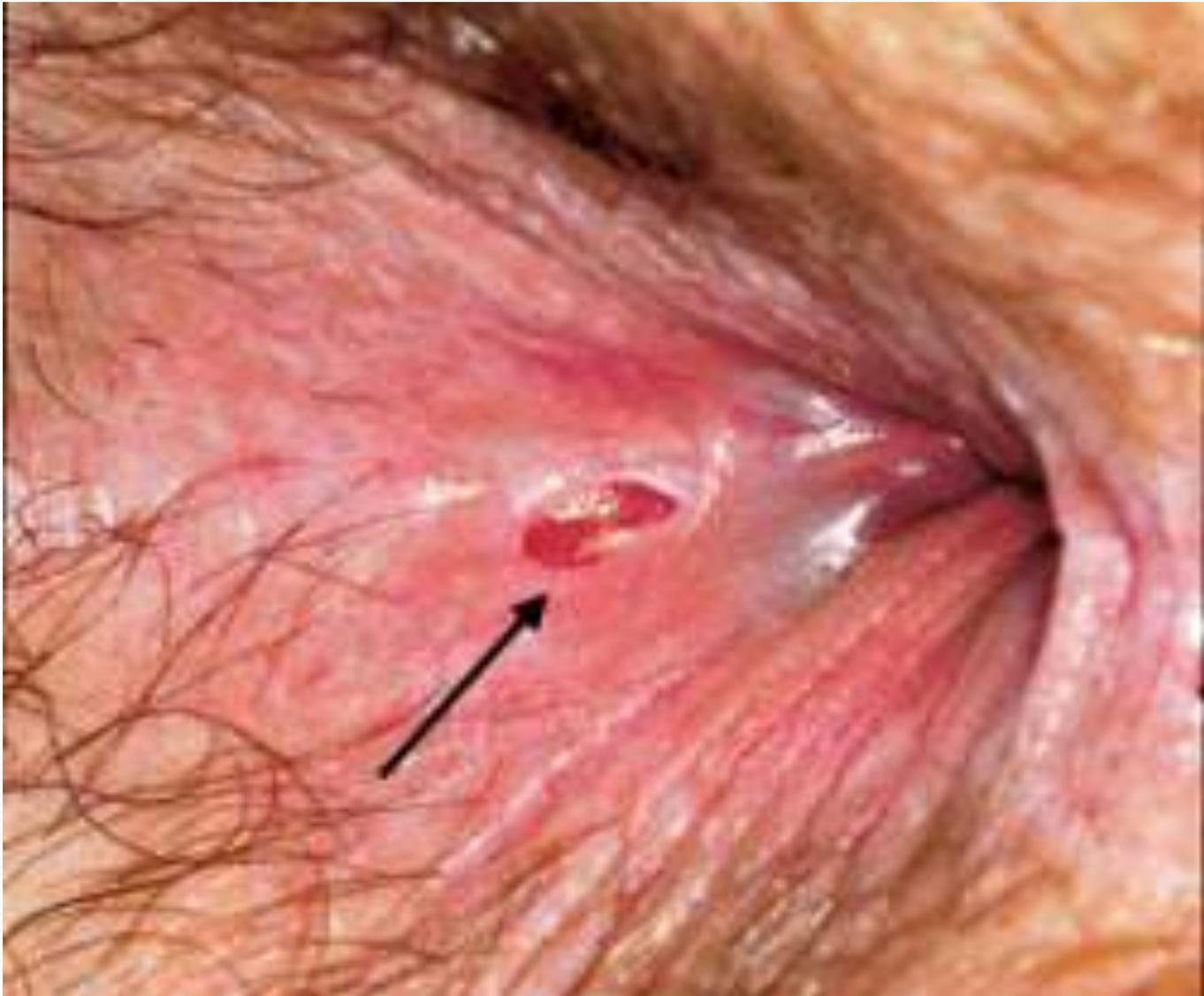

# Острая передняя анальная трещина



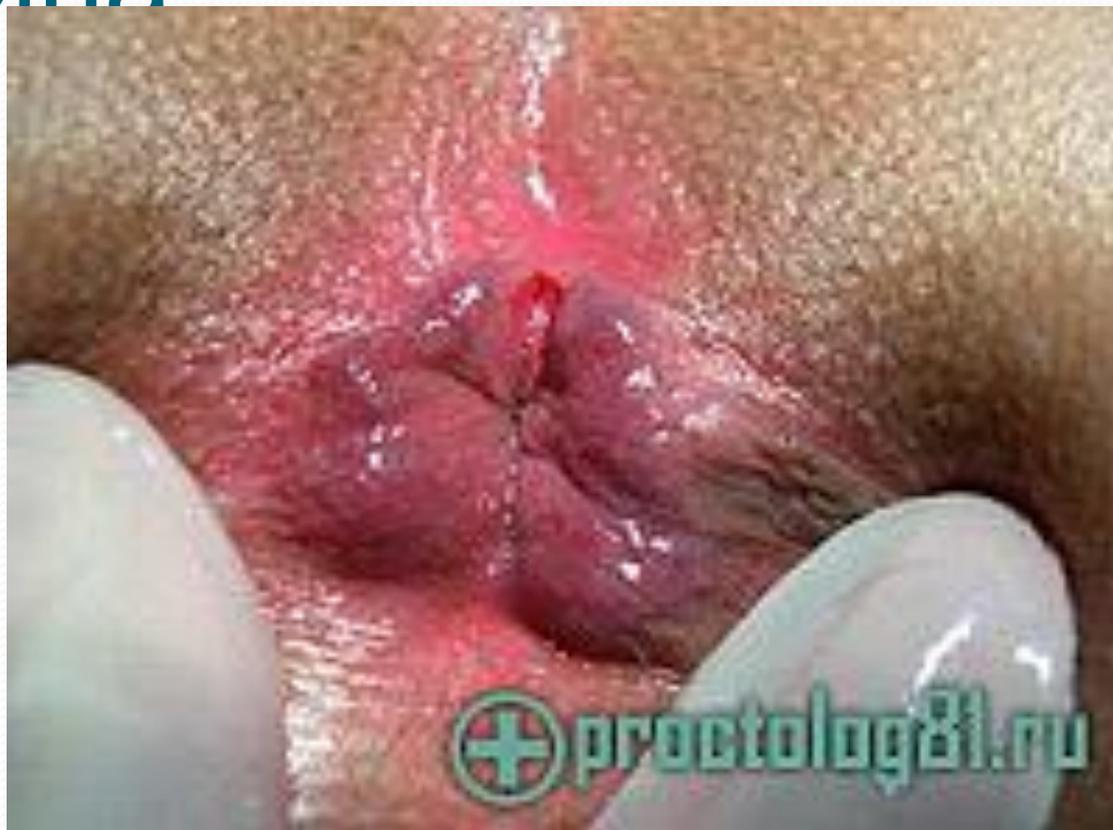

# Хроническая задняя анальная трещина







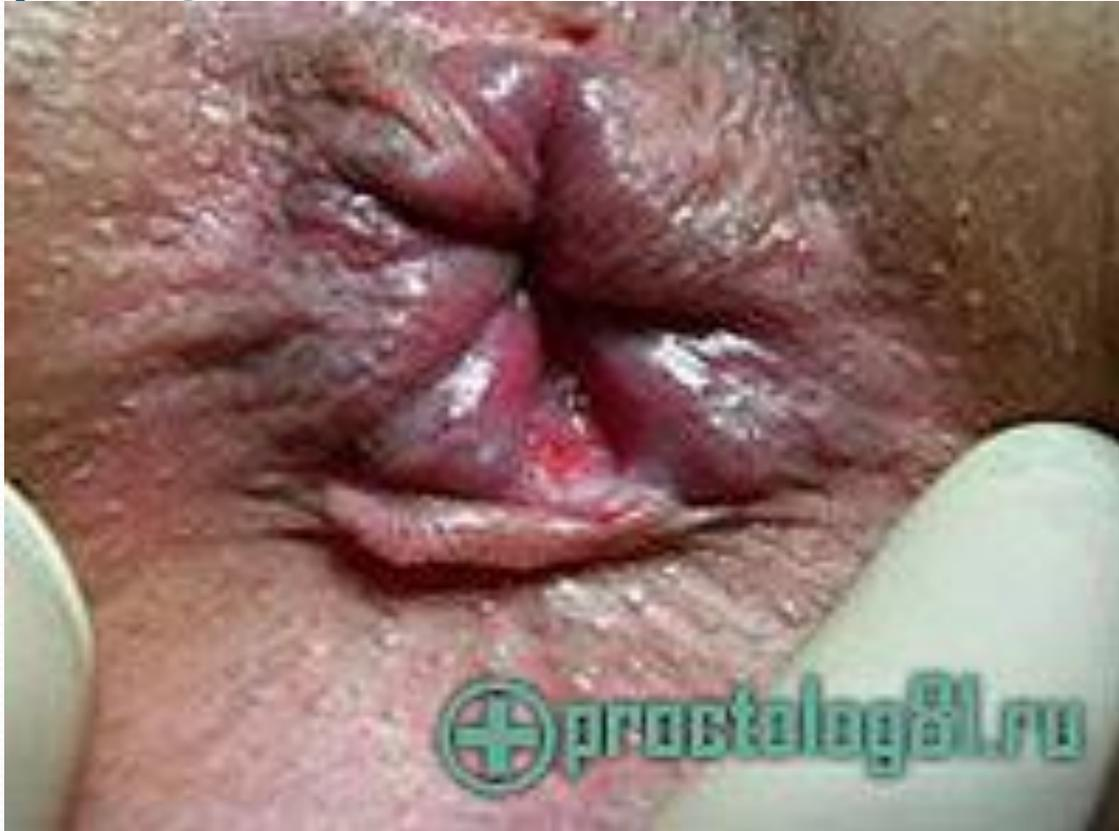

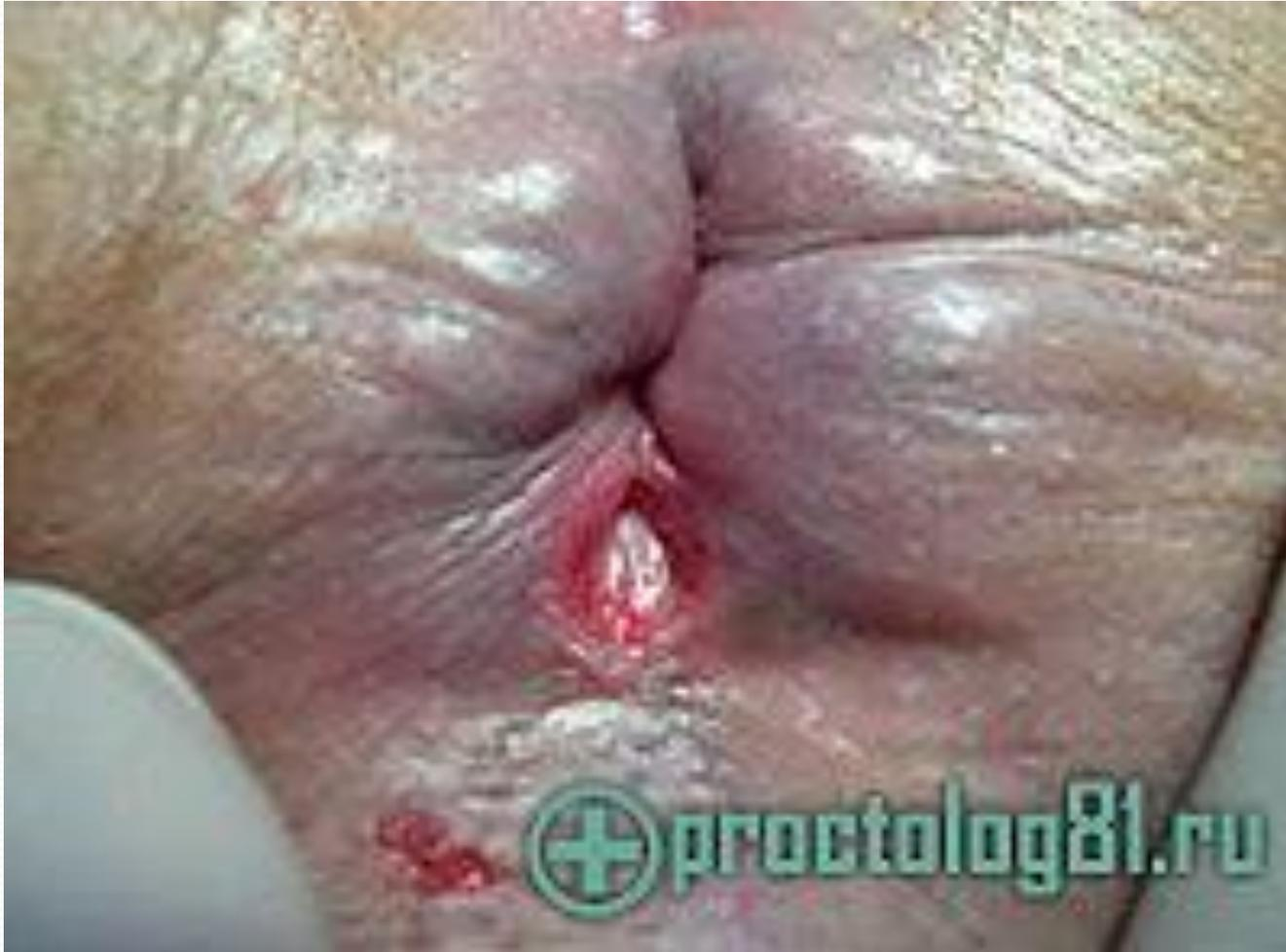

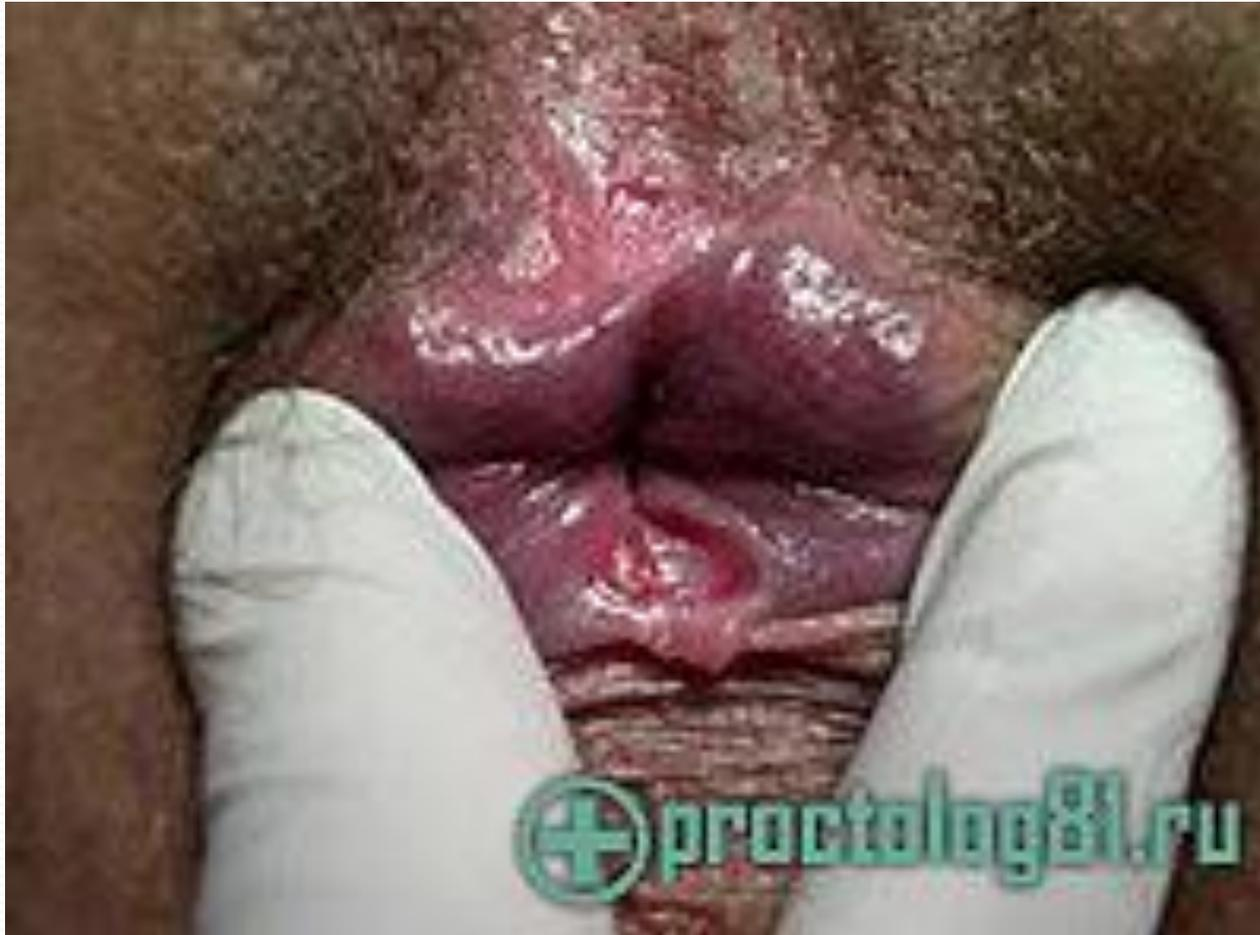

# ПАРАПРОКТИТ

**Парапроктит** (от пара и греч. proktós — задний проход), гнойное воспаление клетчатки, окружающей прямую кишку.

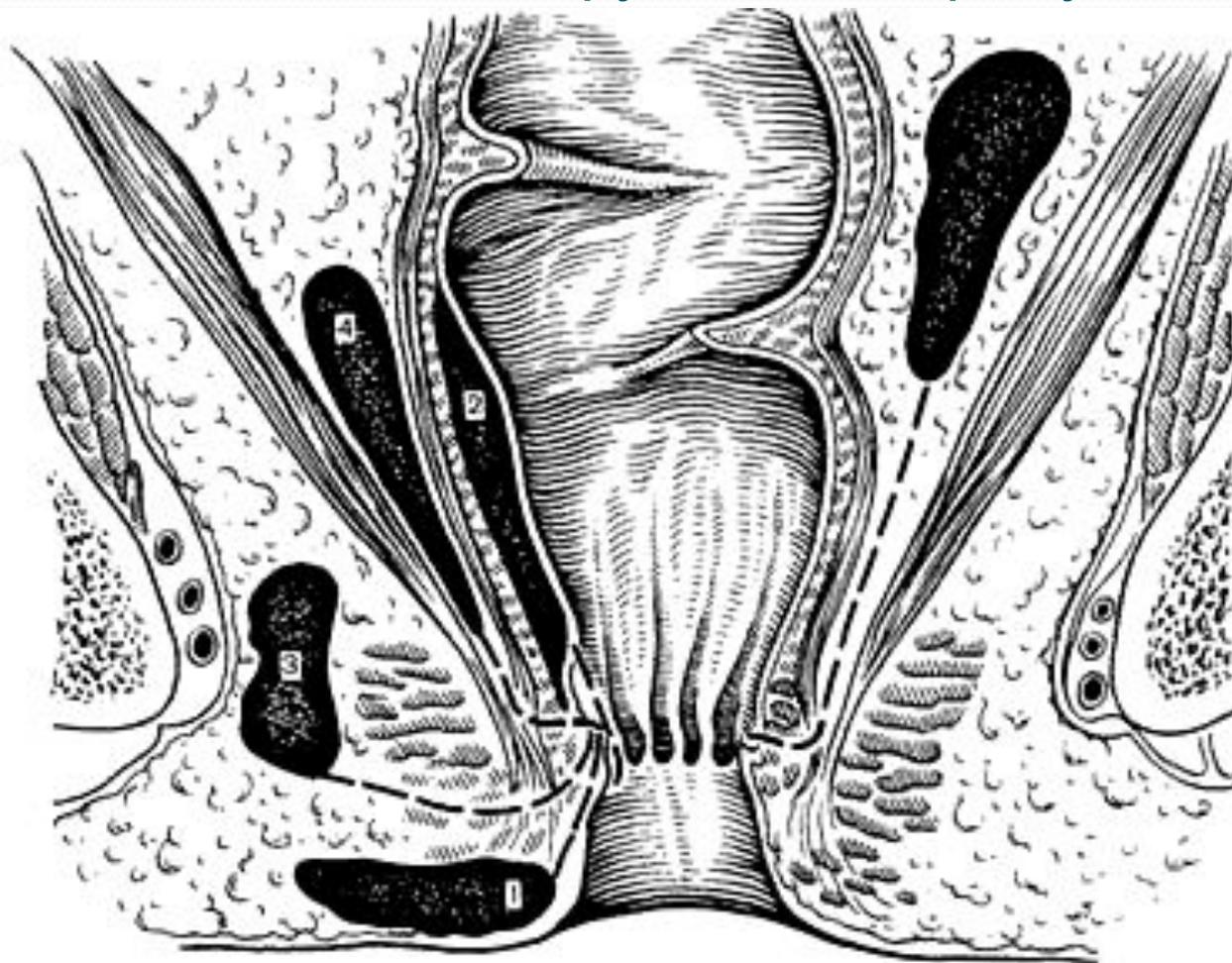

Рис. 24.2. Виды парапроктитов в зависимости от локализации.

1 — подкожный; 2 — подслизистый; 3 — иншioreктальный; 4 — пильвиоректальный.

# Выпадение прямой кишки



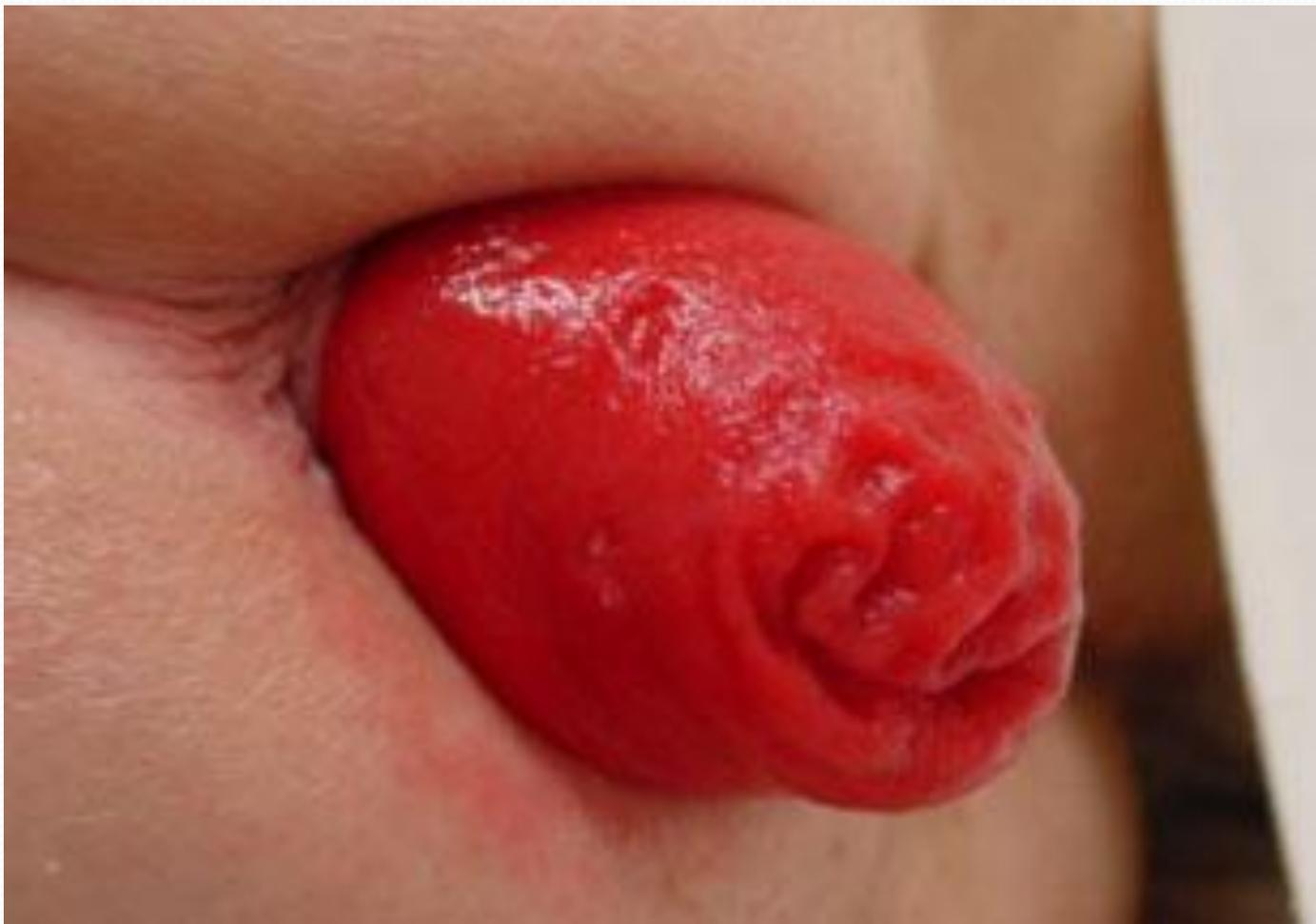

Дальше рак распространяется на другие органы

