***ТОПОГРАФИЧЕСКАЯ
АНАТОМИЯ
ТОНКОЙ КИШКИ***

Выполнила
студентка лечебного факультета
5 курса 8 группы
Котвицкая Е.С.

Тонкая Кишка

Двенадцатиперстная
кишка



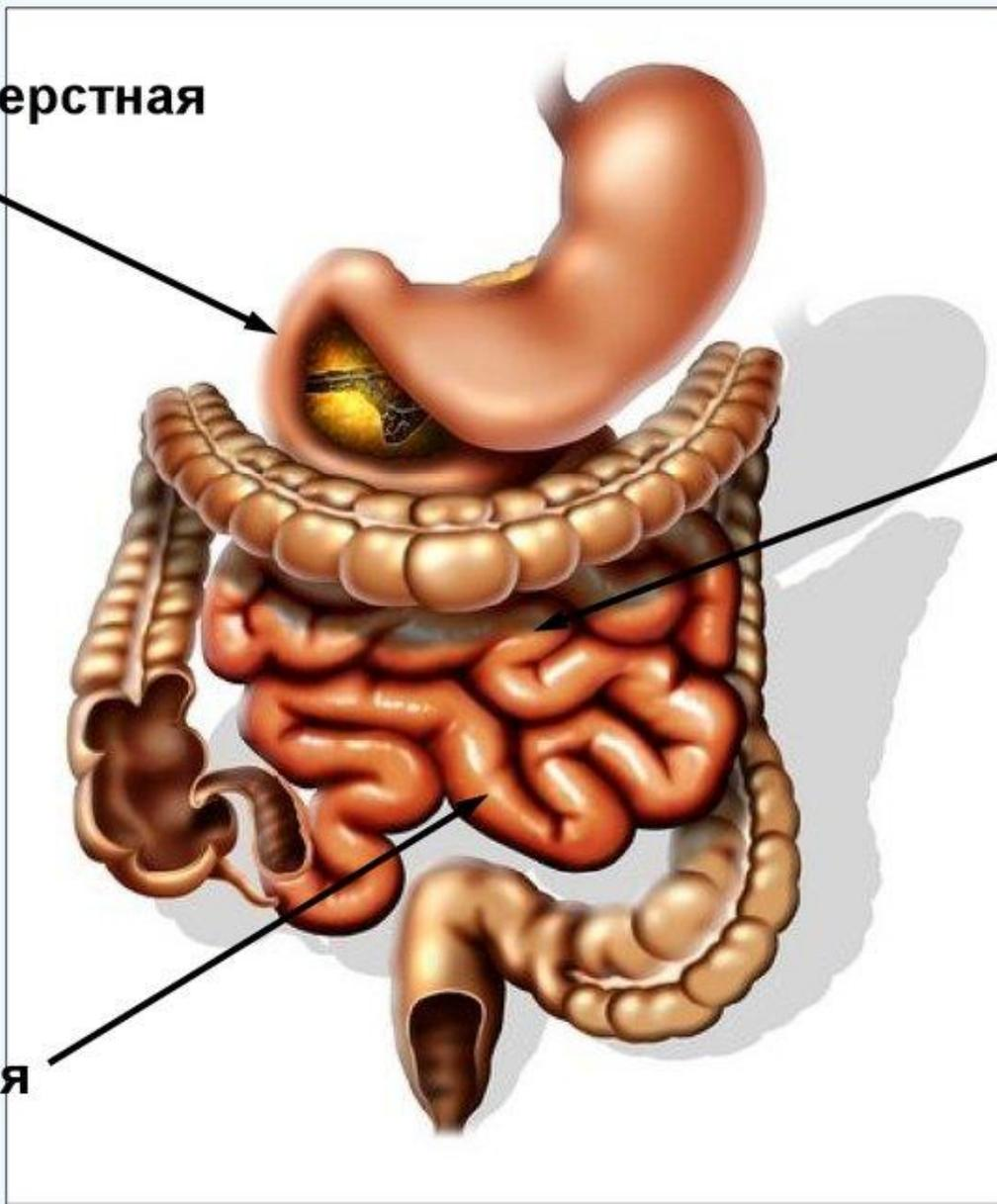

Тощая кишка

Подвздошная
кишка

Двенадцатиперстная кишка



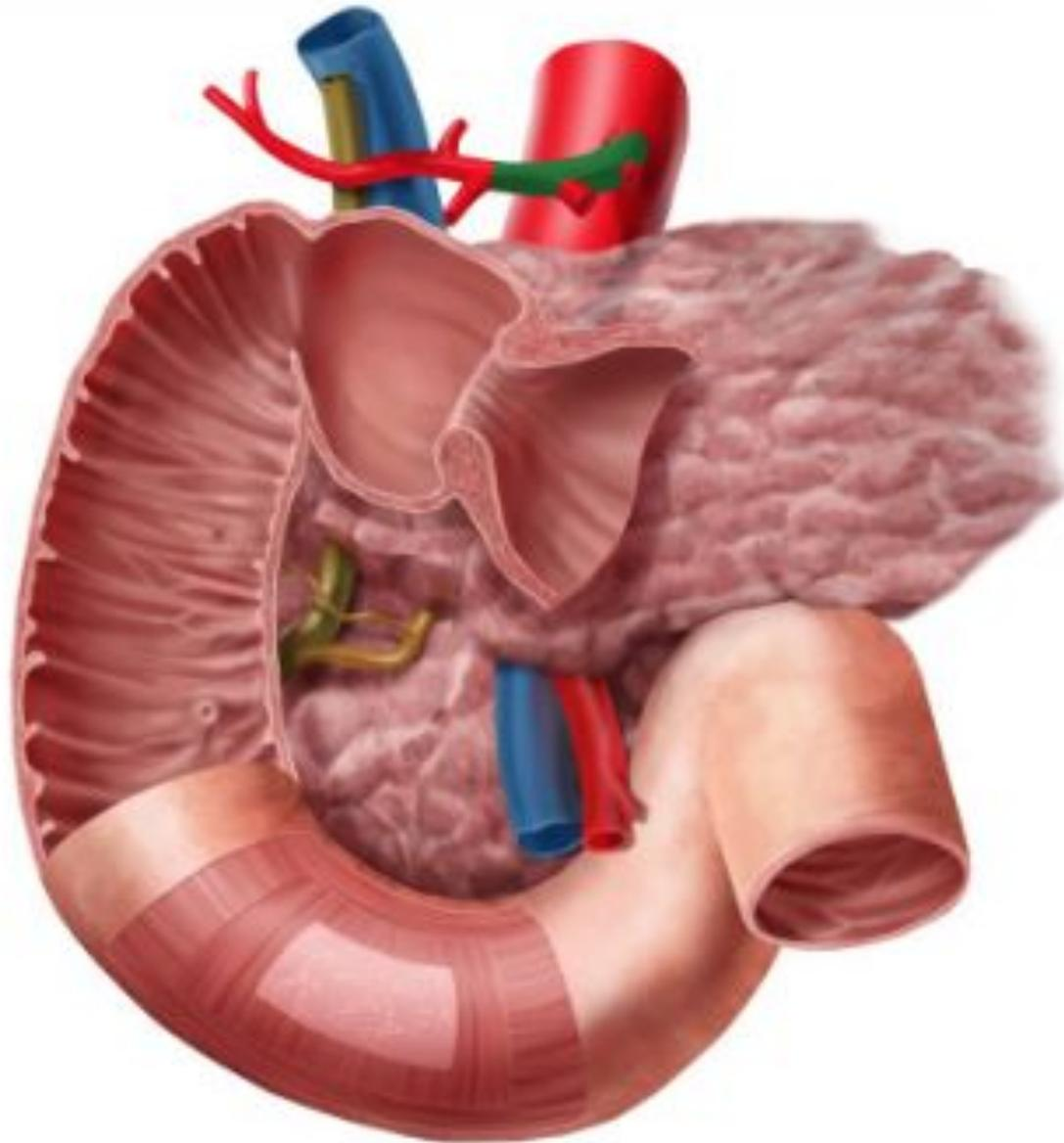

Печеночно-двенадцатиперстная связка



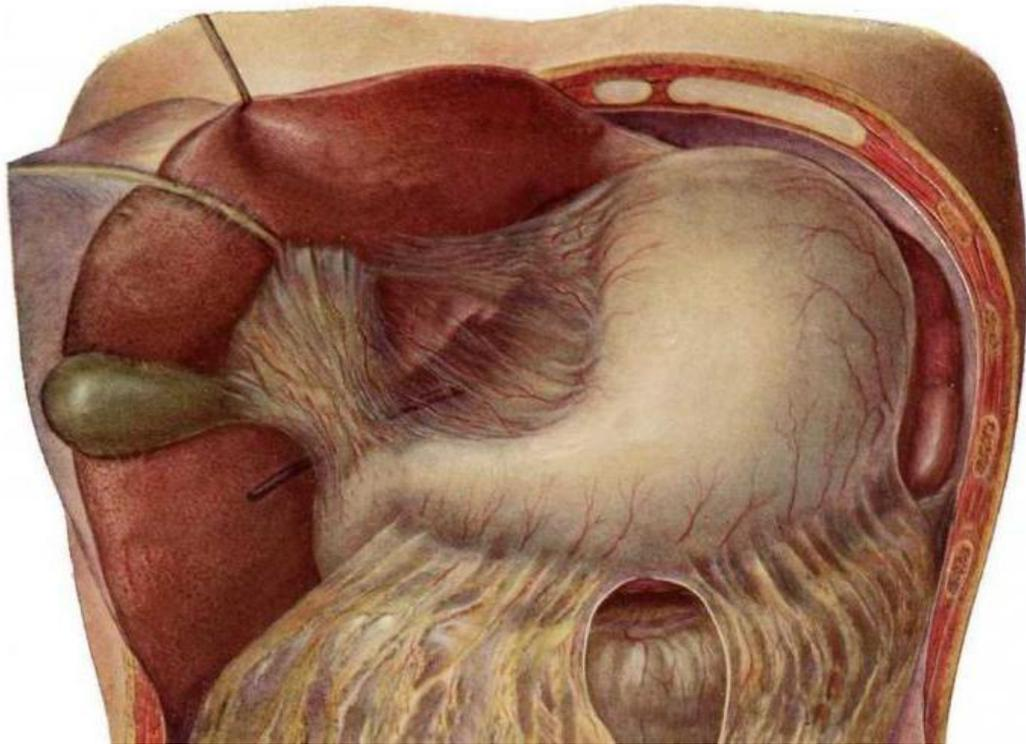

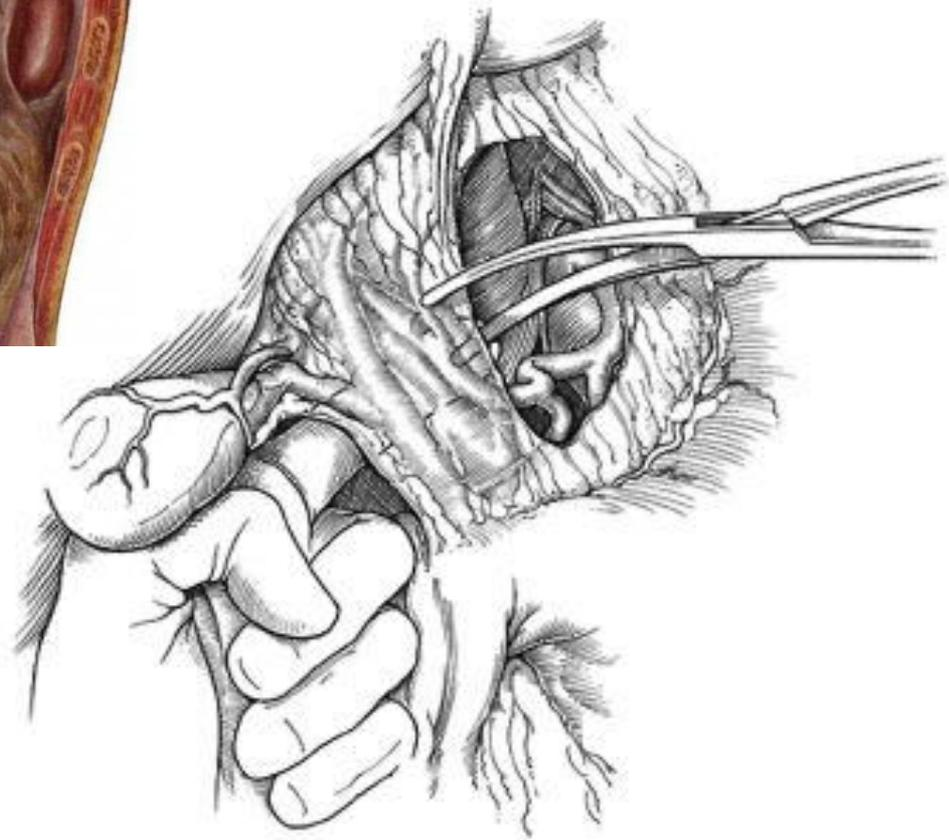

Двенадцатиперстно-почечная связка

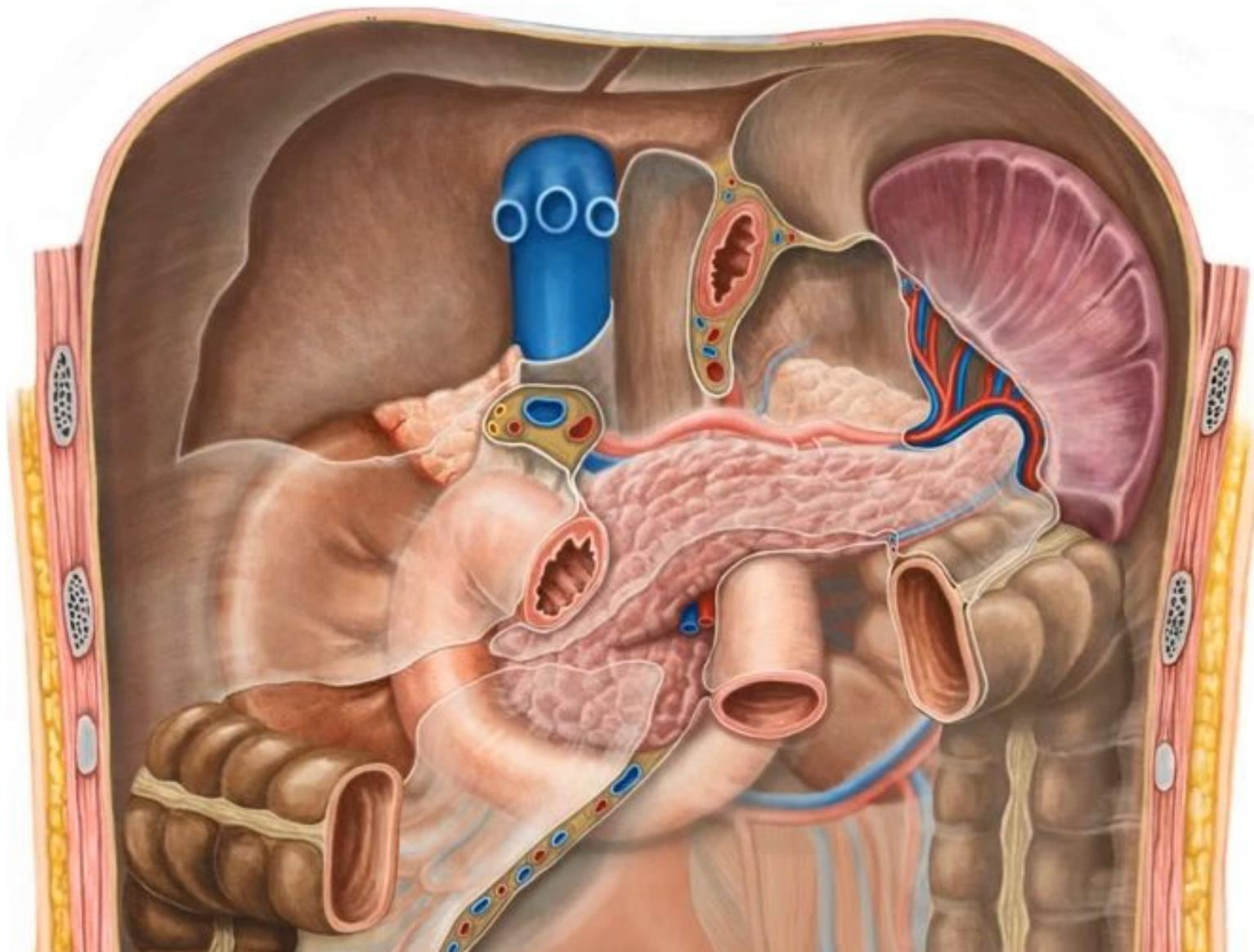

Связка Трейца

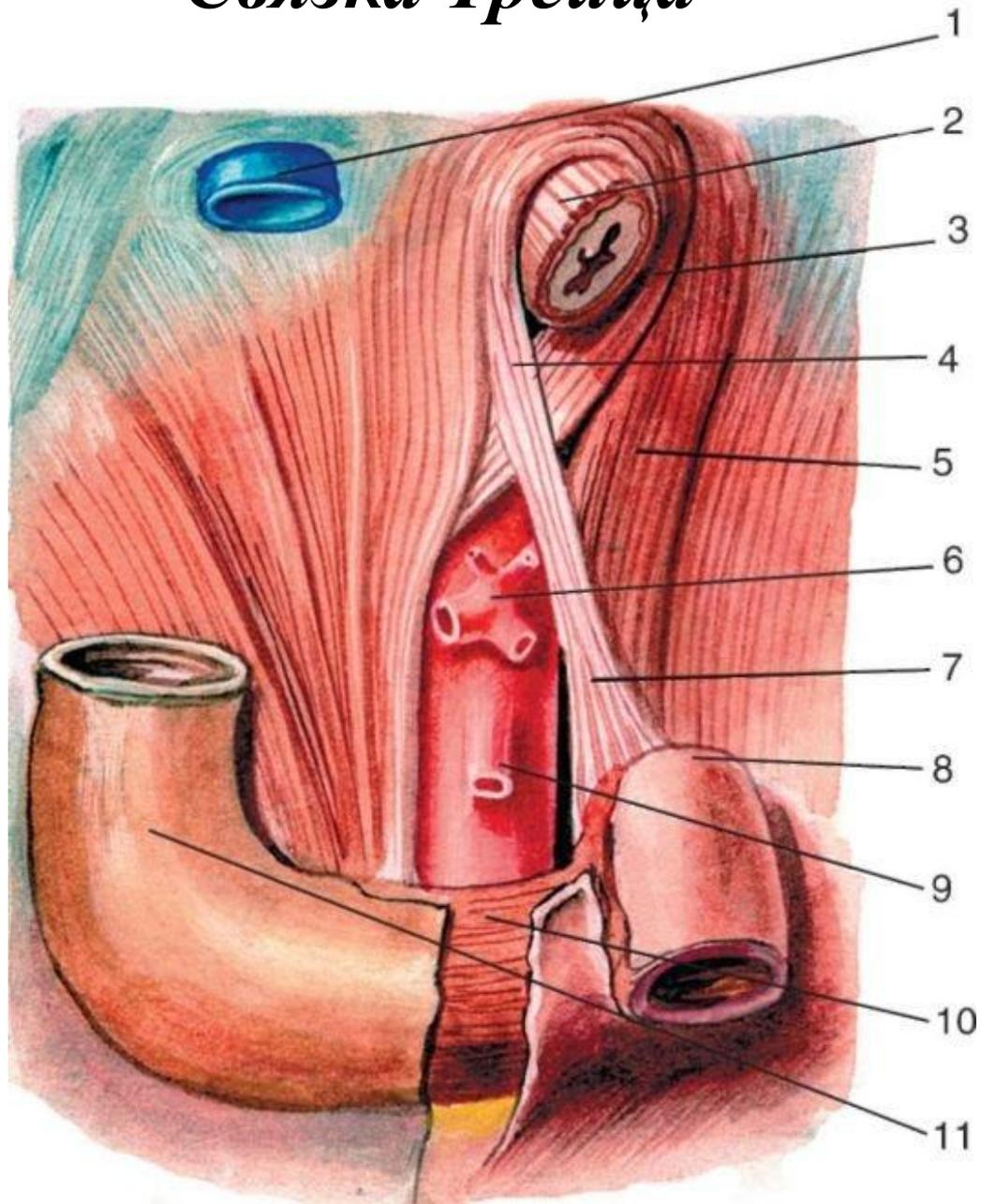

Кровоснабжение двенадцатиперстной кишки

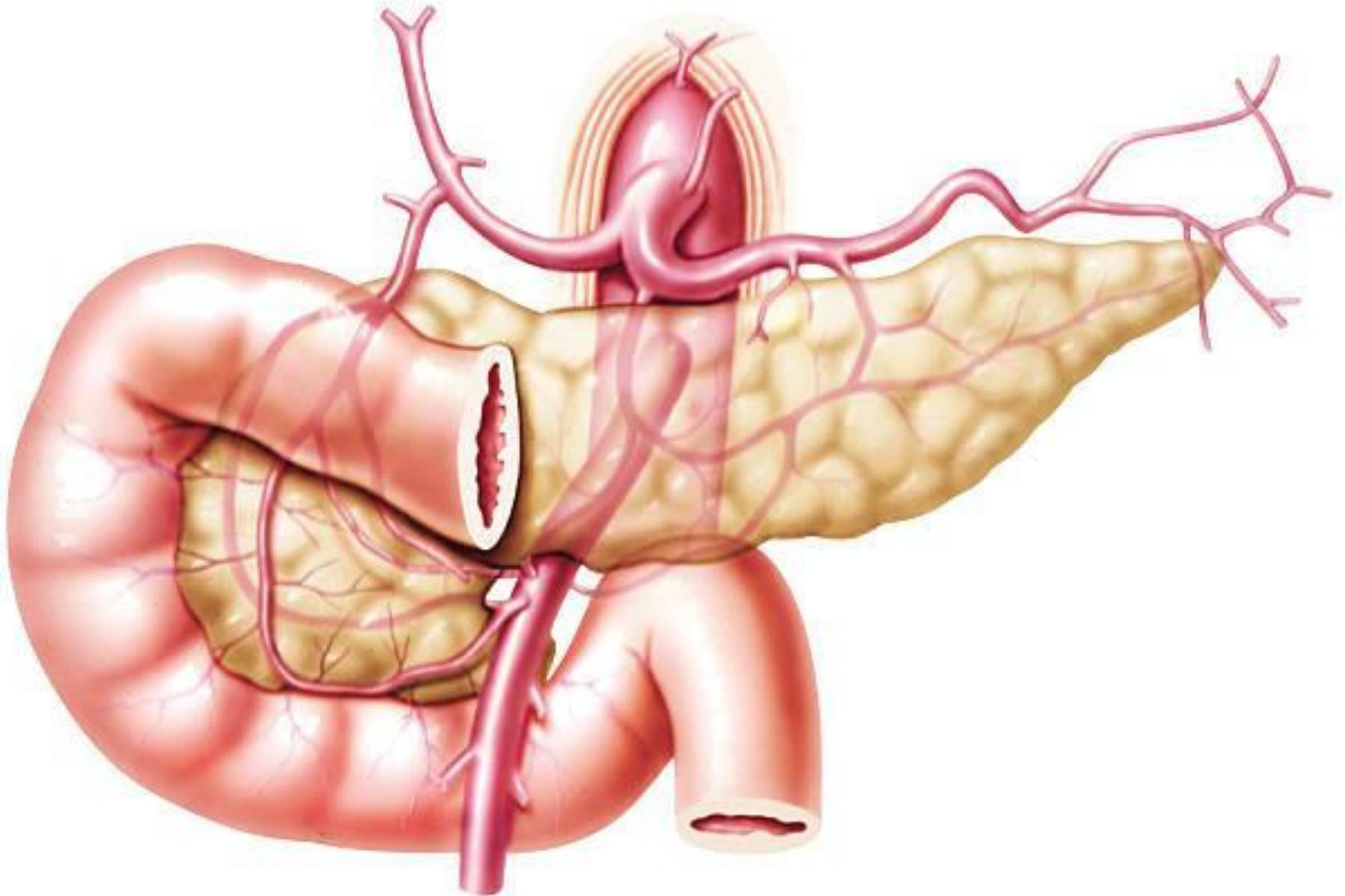

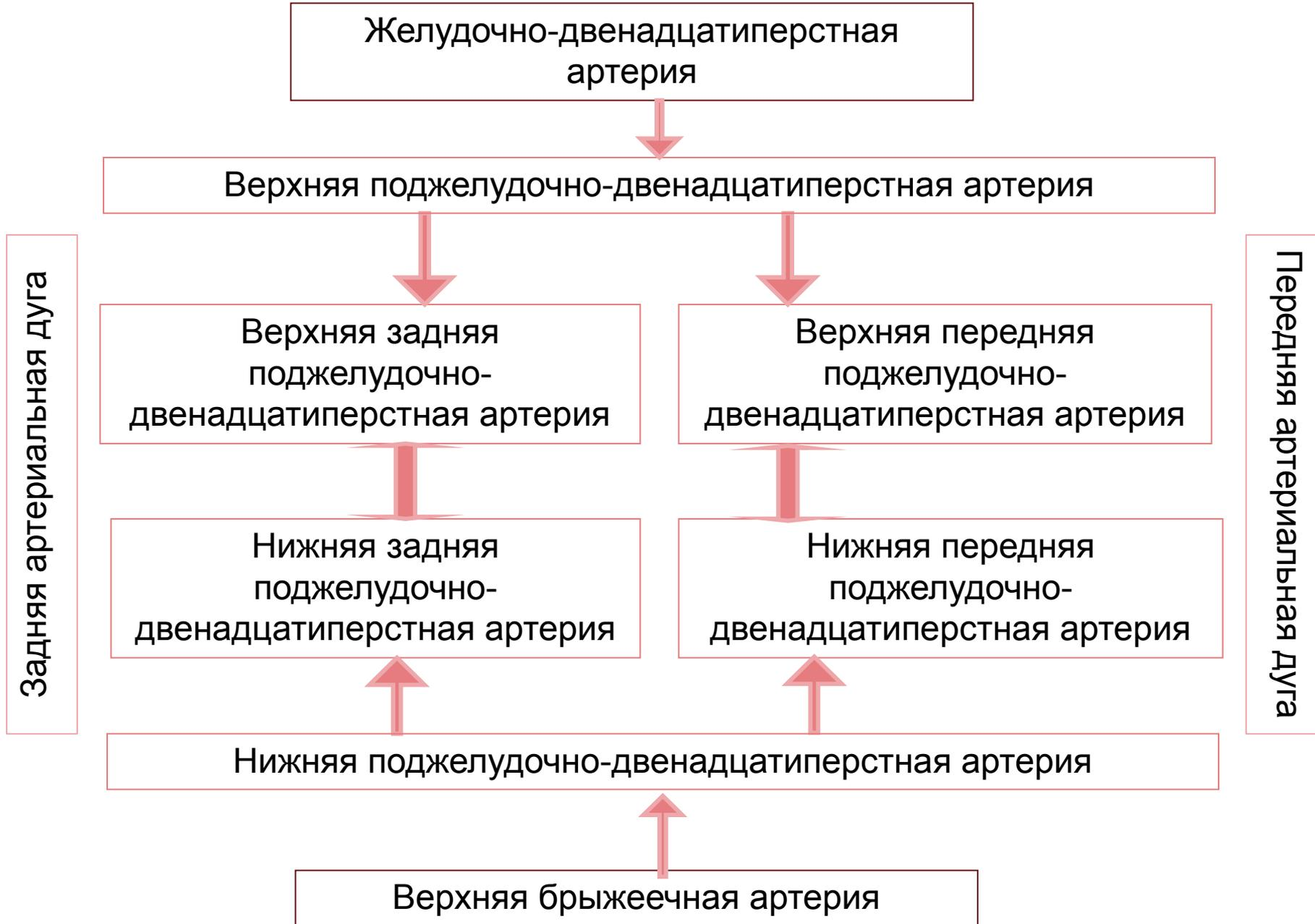

Двенадцатиперстно-тощечный изгиб



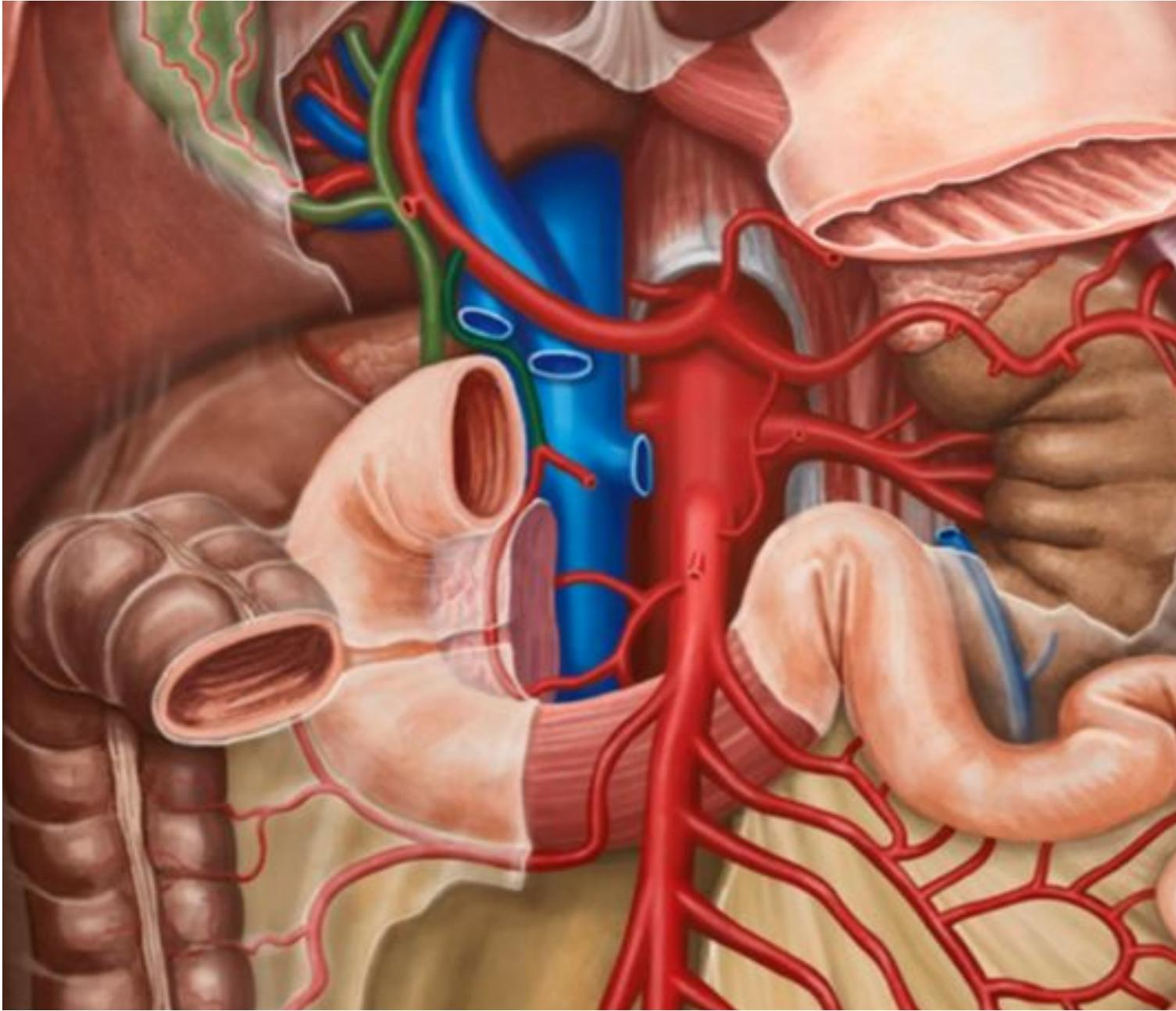

Брыжеечная часть тонкой кишки

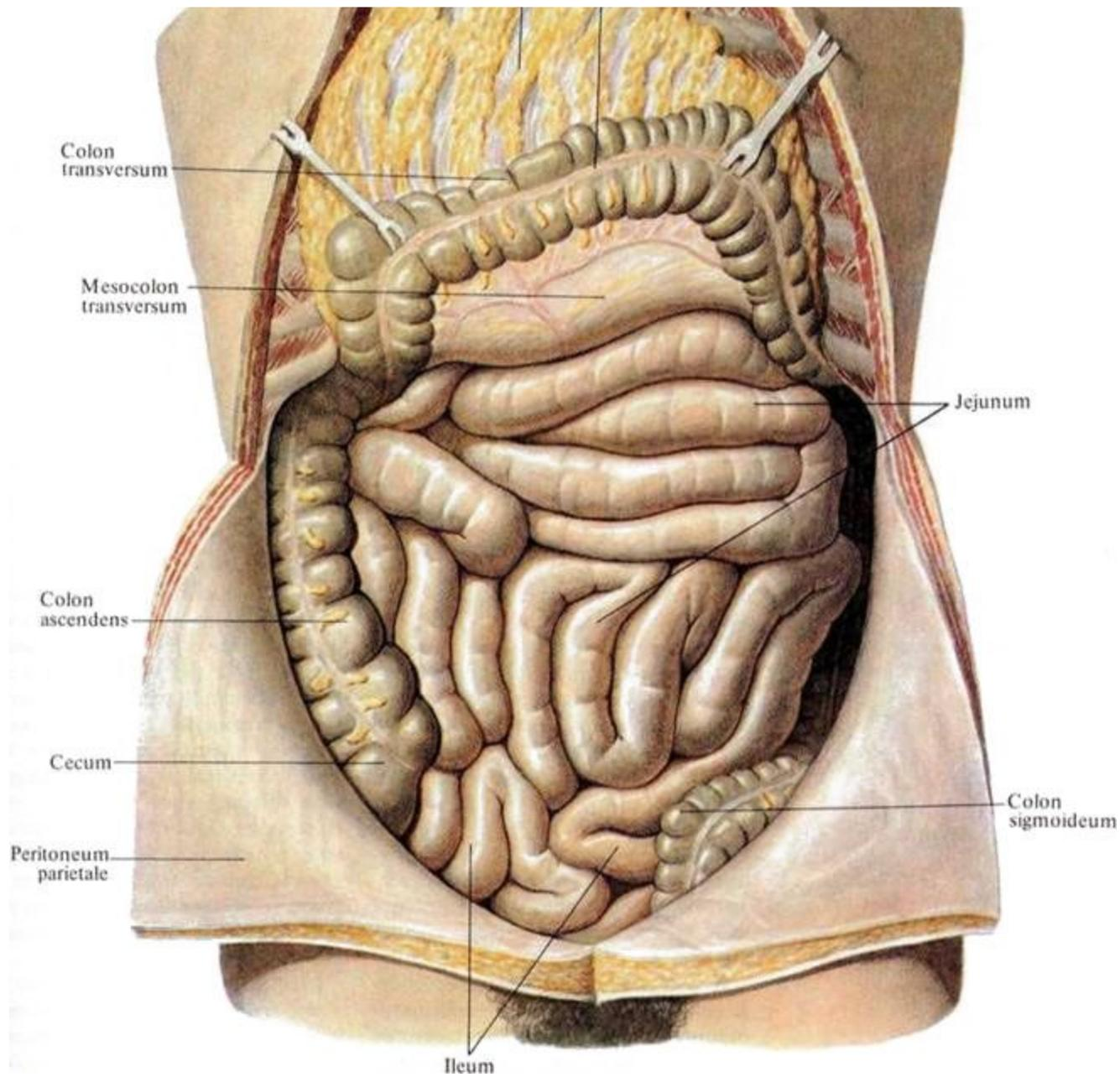

Корень брыжейки

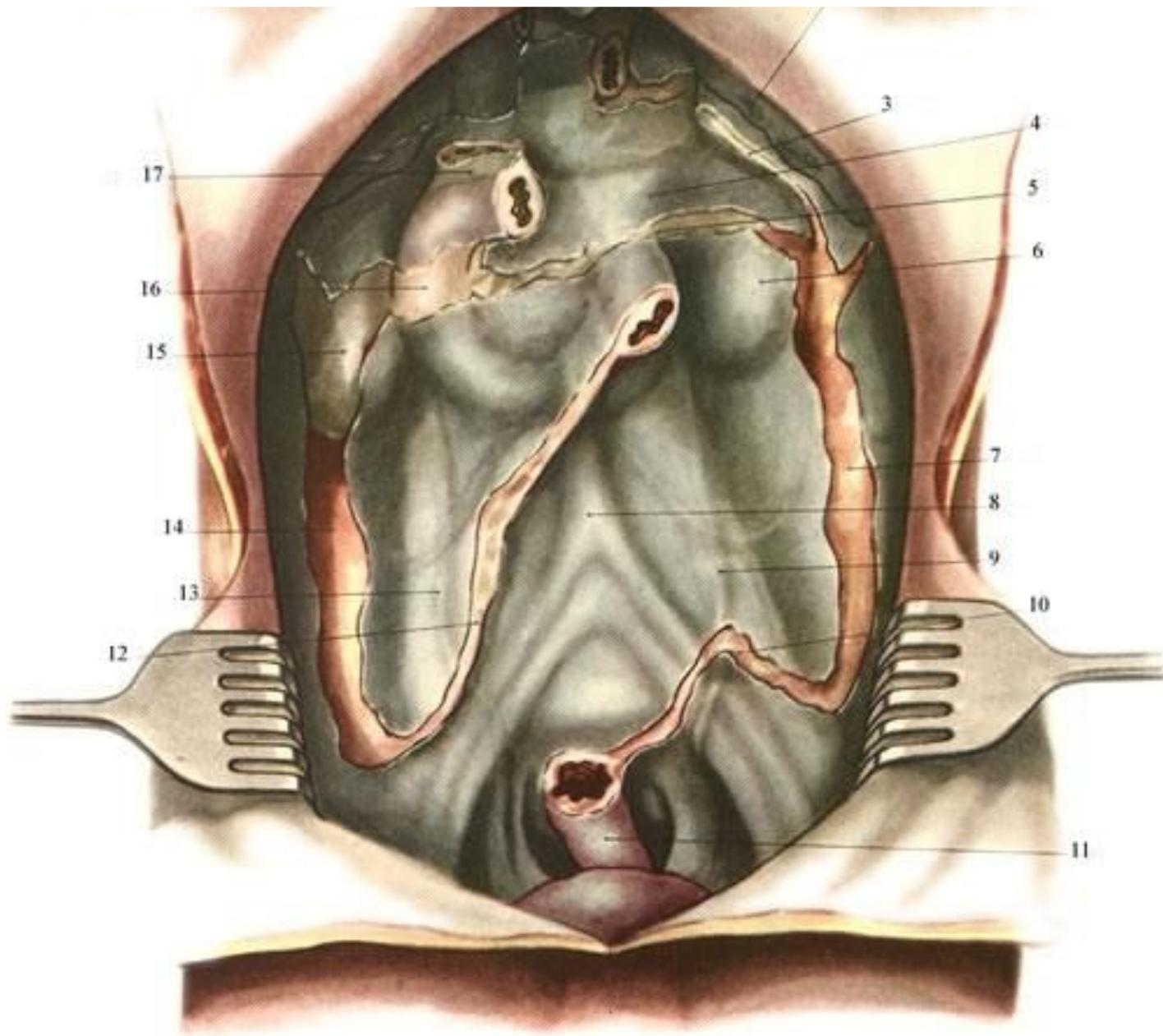

Кровоснабжение тощей и подвздошной кишки









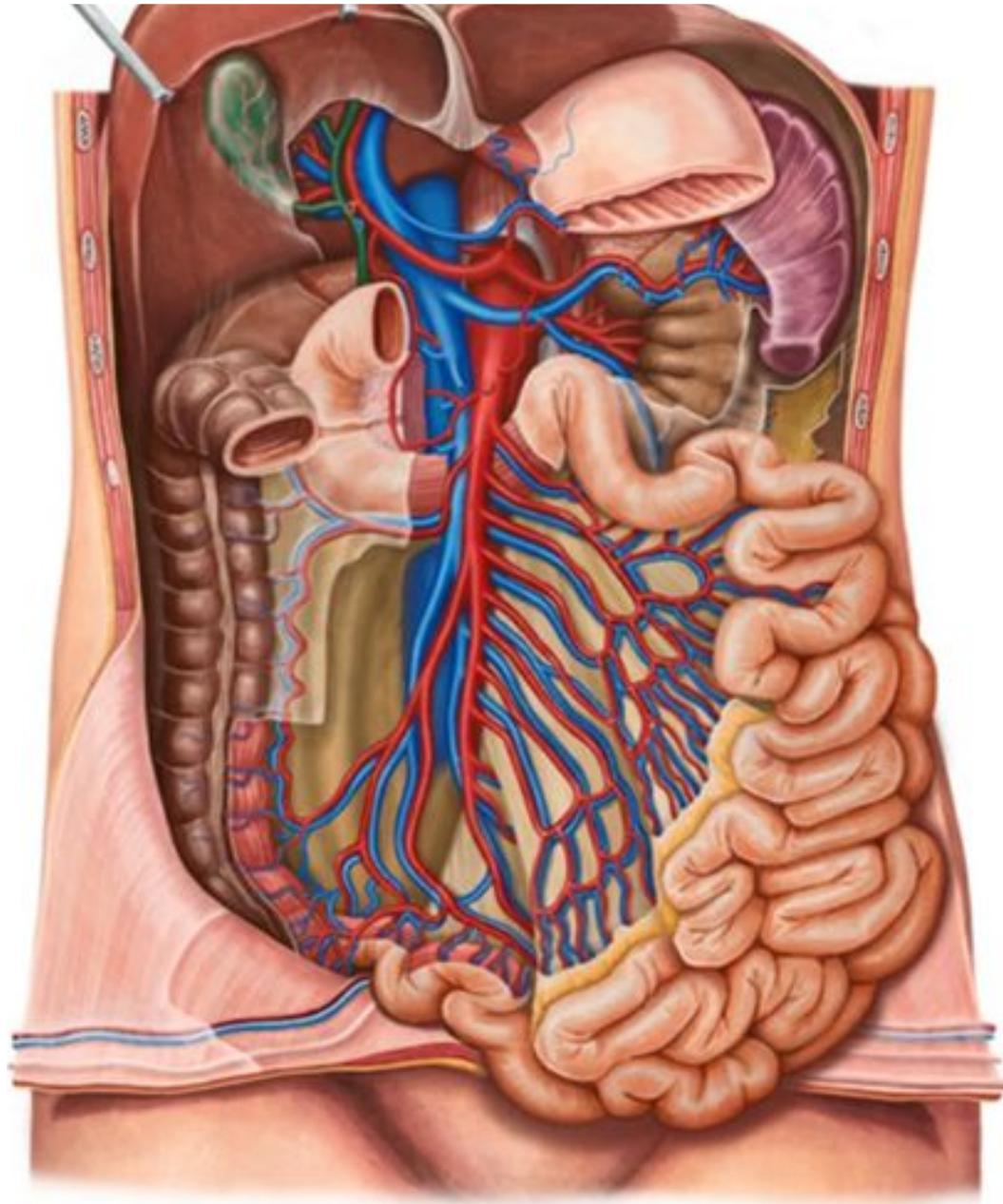

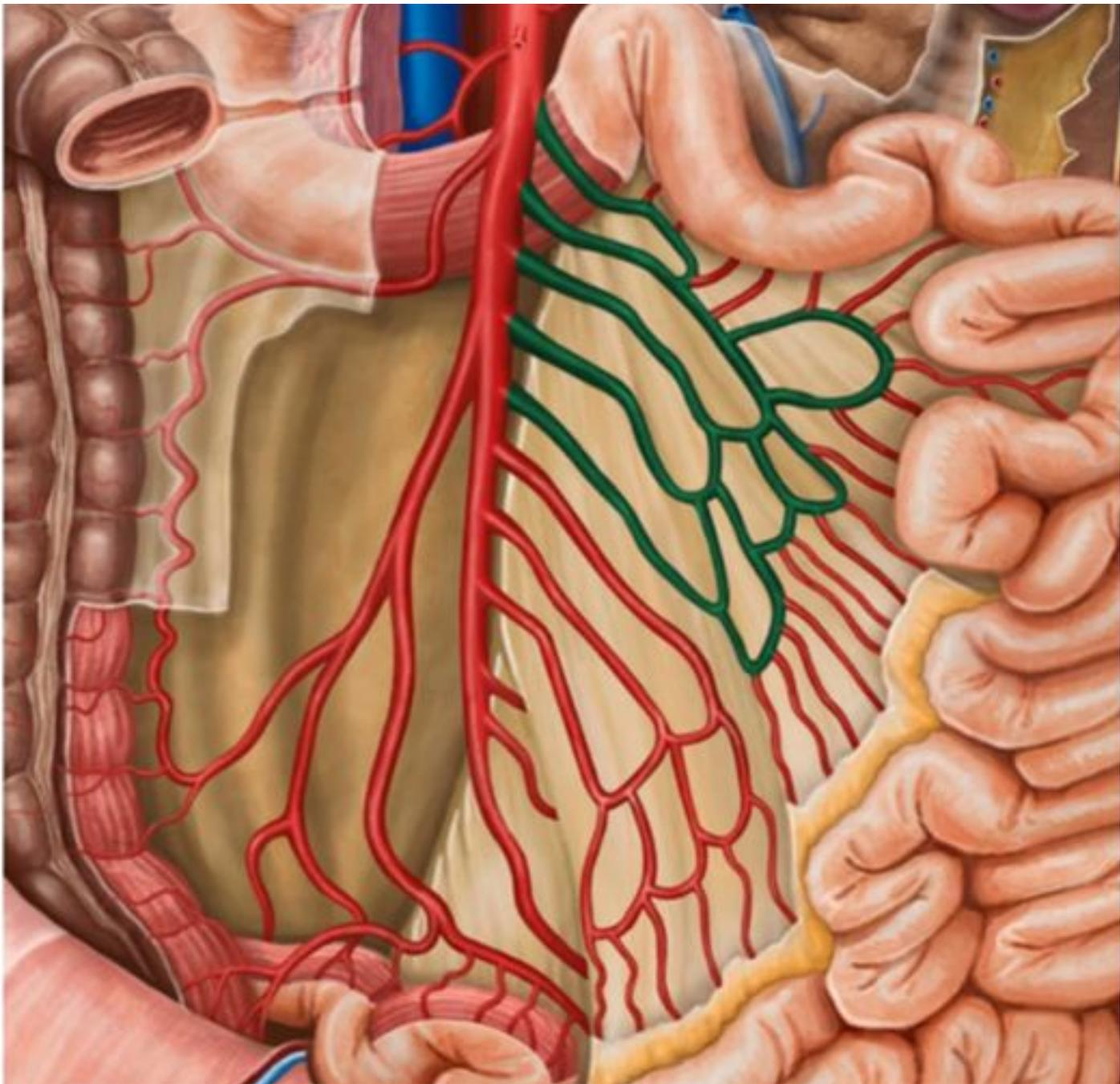

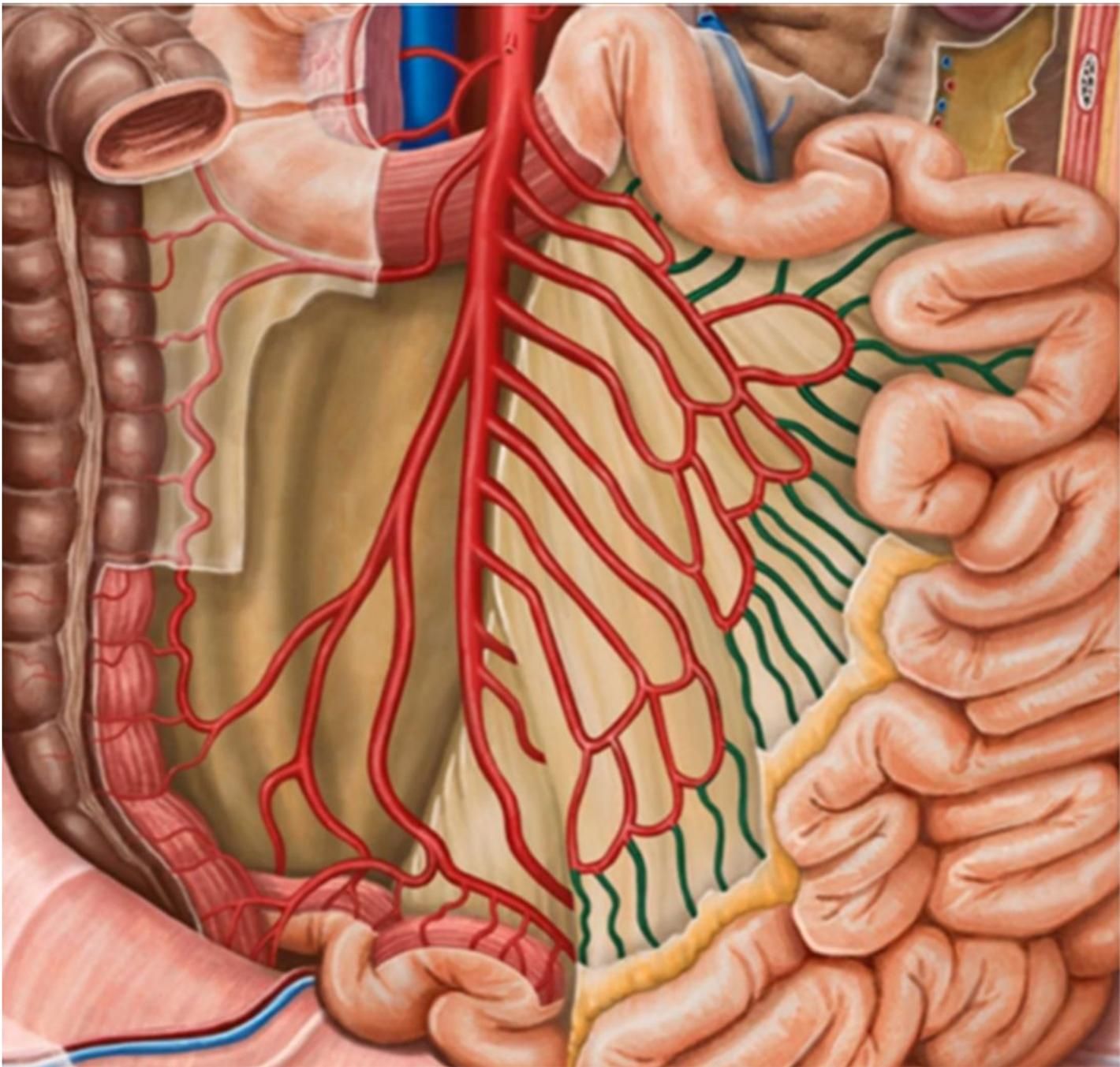

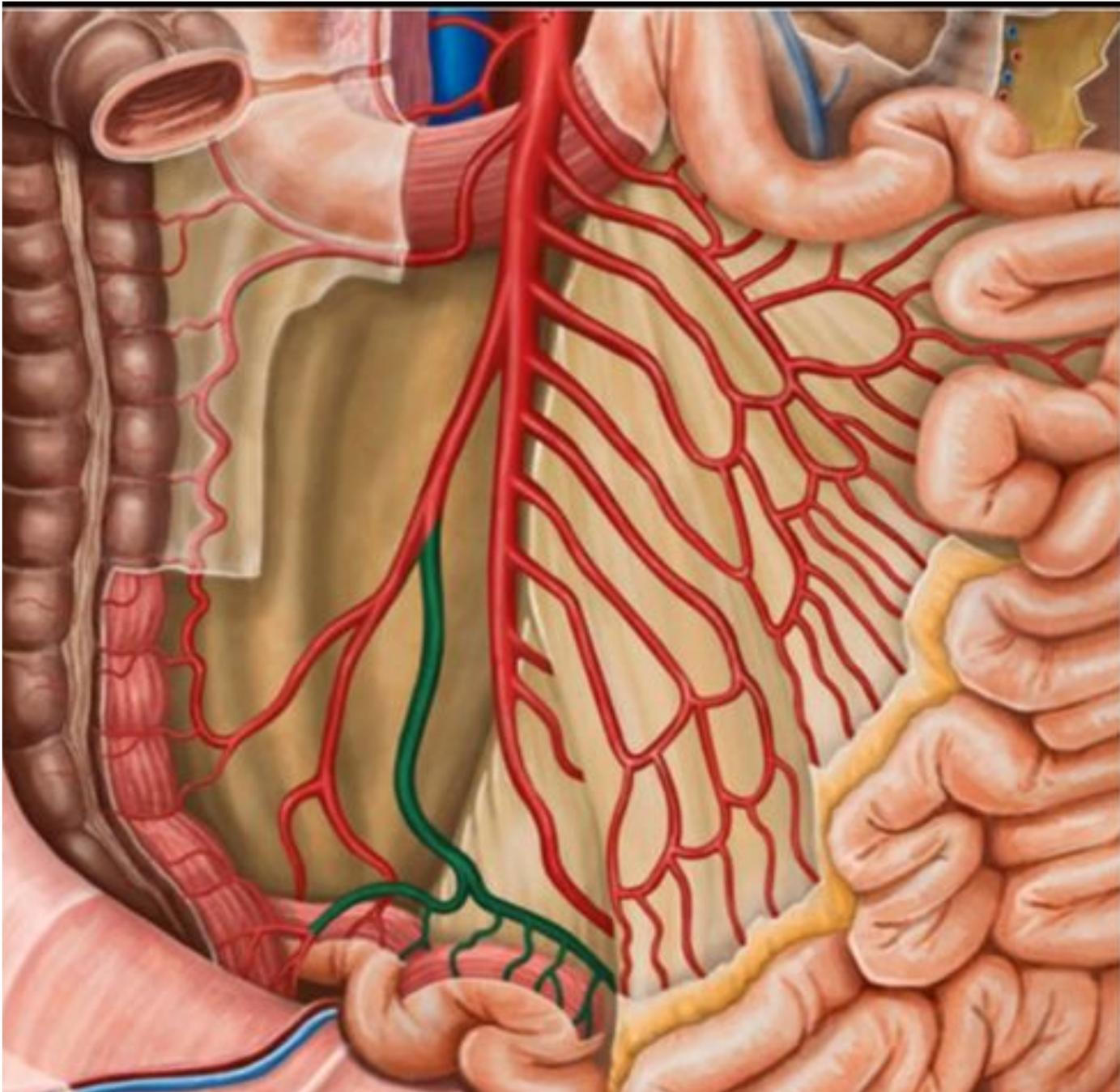

СТРОЕНИЕ СТЕНКИ:

Слизистой оболочки

Подслизистой основы

Мышечной оболочки

Серозной оболочки

