# ***Скелет конечностей***



# Скелет верхней конечности



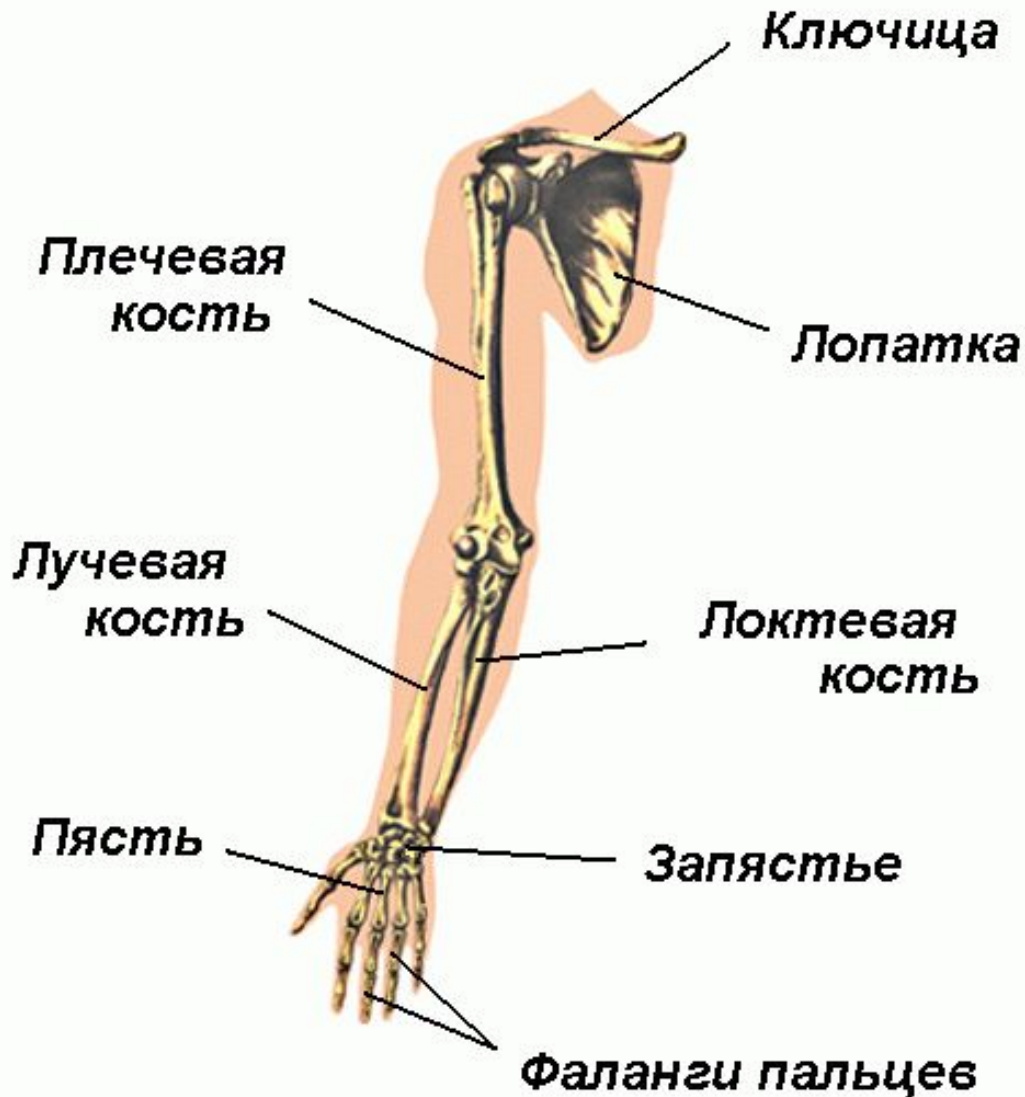

- Кости плечевого пояса
- Кости свободной конечности

# Плечевой пояс

Акромиальный  
конец

Ключица

Грудинный  
конец



Клювовидный  
отросток

Акромиальный  
отросток

Латеральный угол  
с суставной ямкой

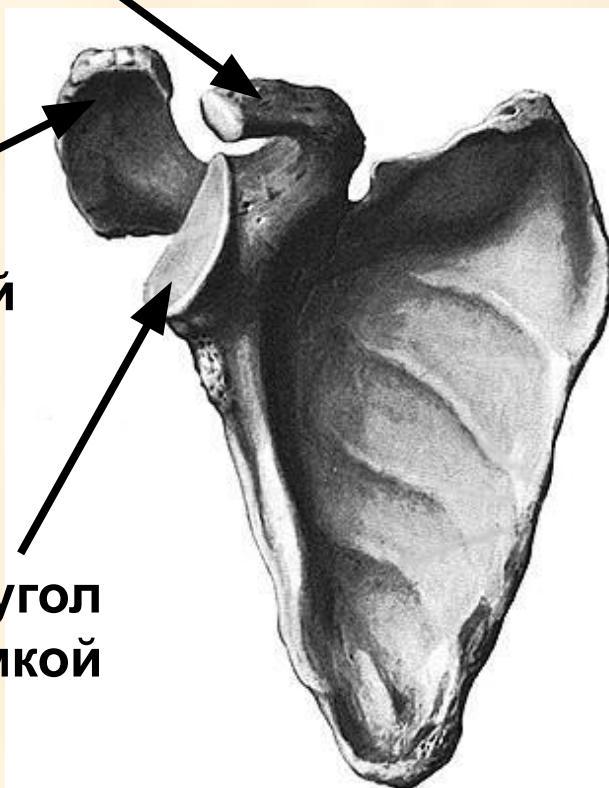

Ость



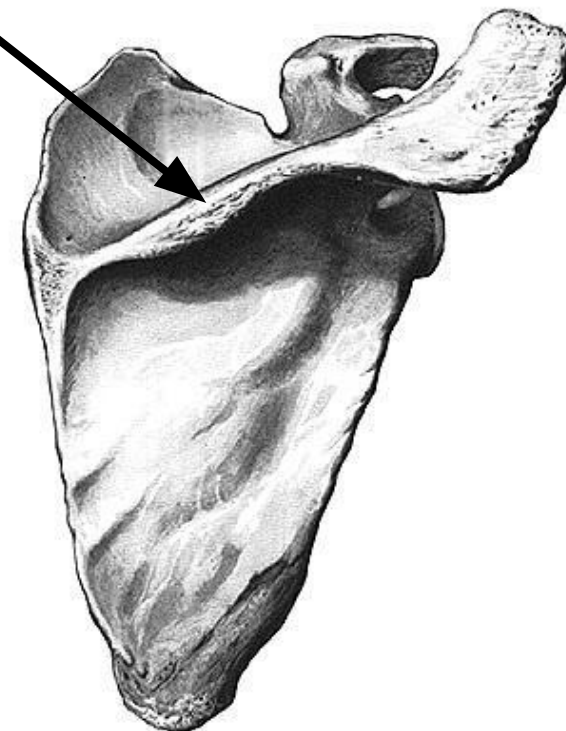

Лопатка (реберная и дорсальная поверхности)

# Кости свободной верхней конечности



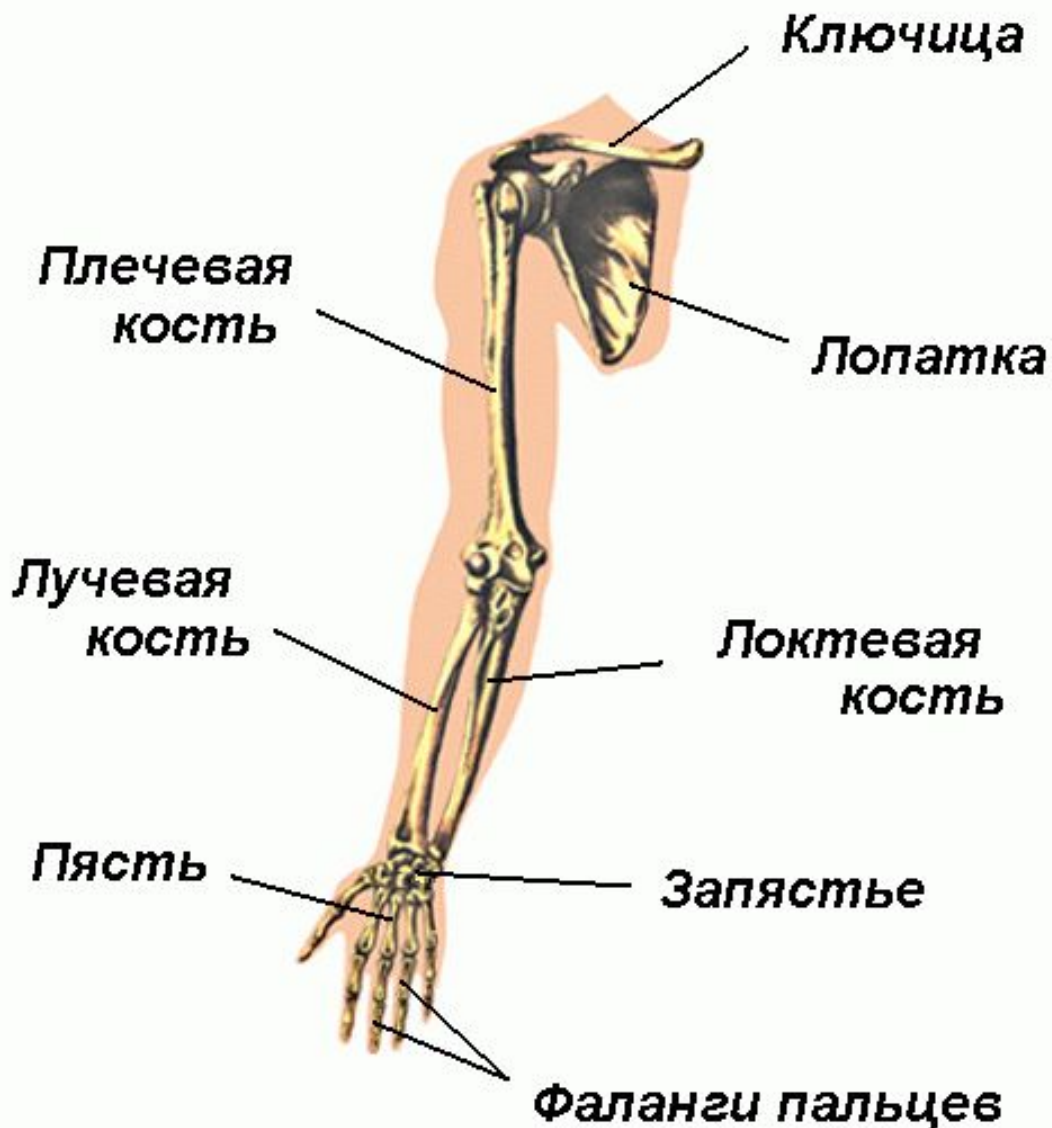

Плечевая кость



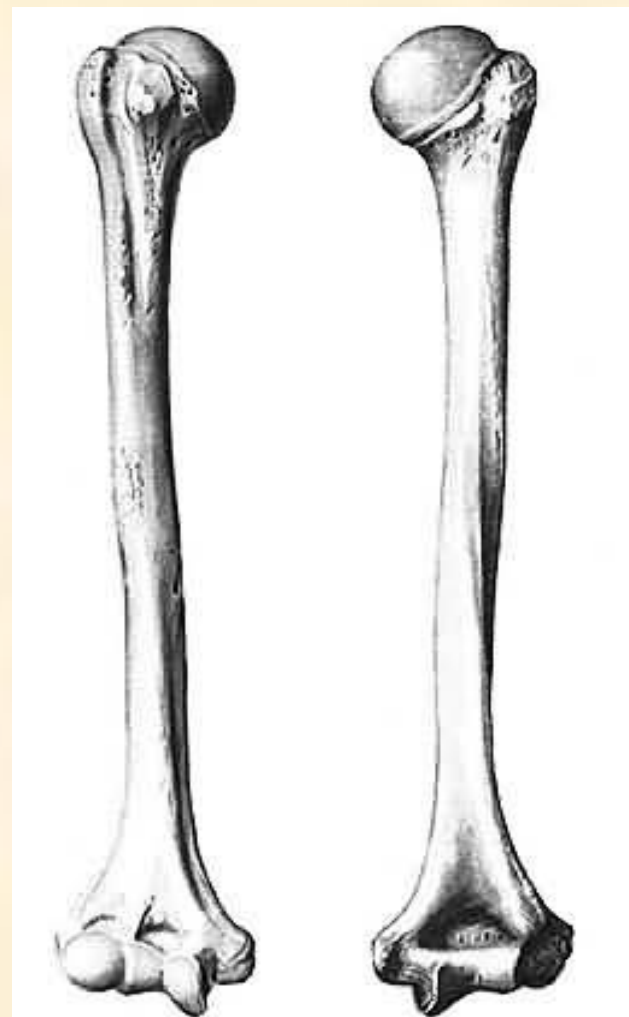

# Кости предплечья

Локтевая

Лучевая

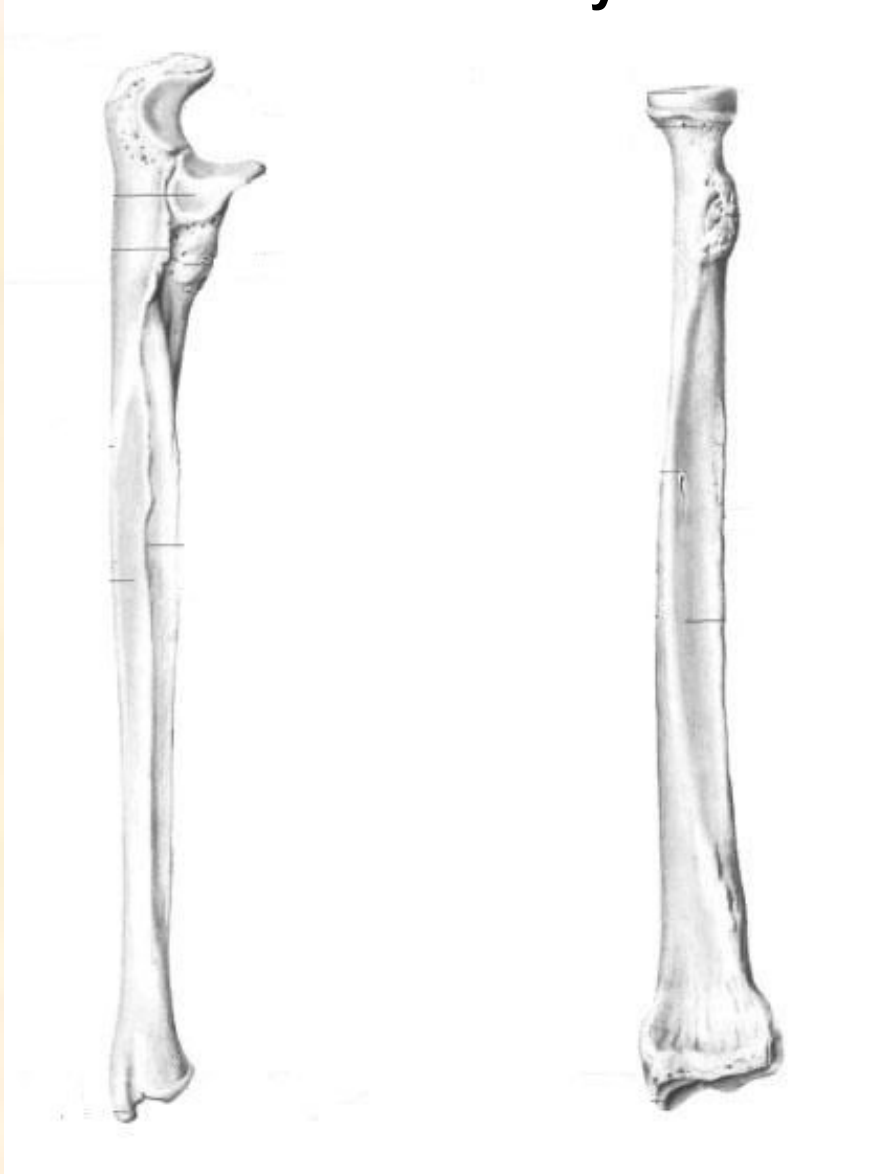

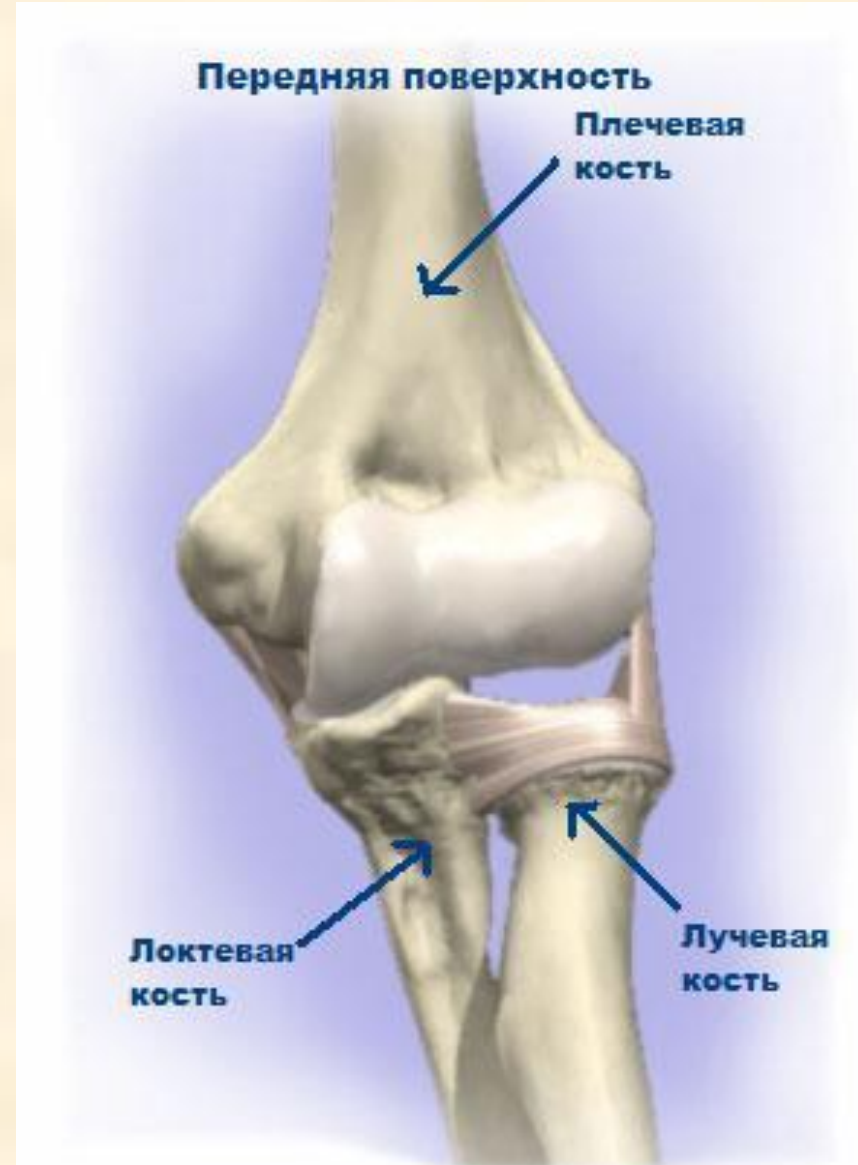

# Кости кисти (ладонная поверхность)

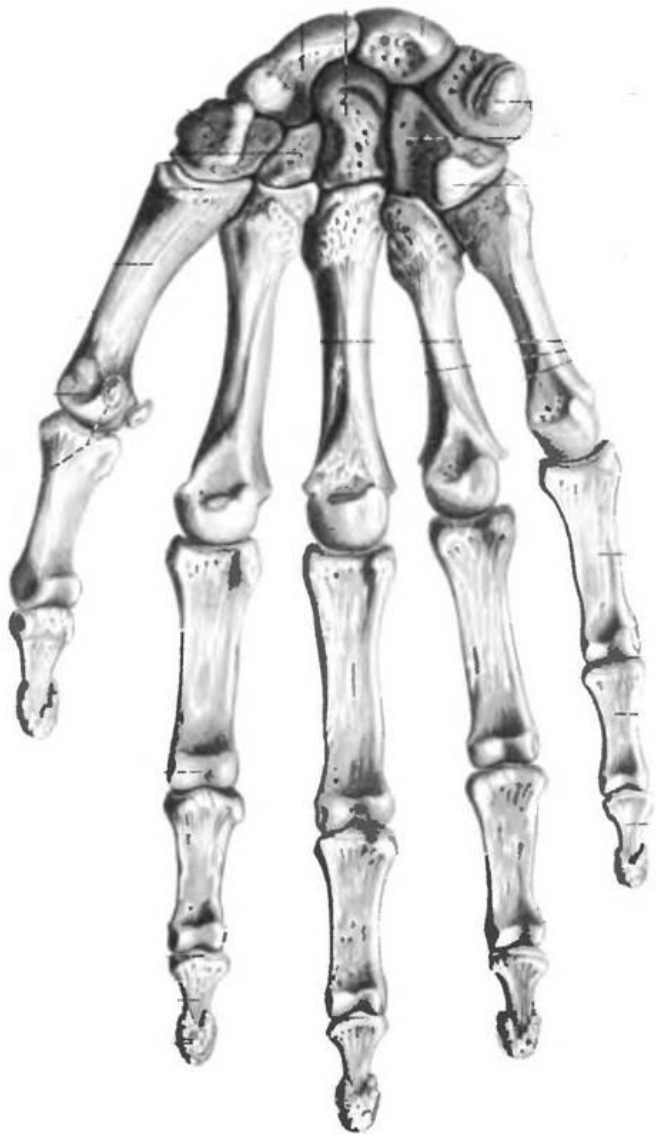

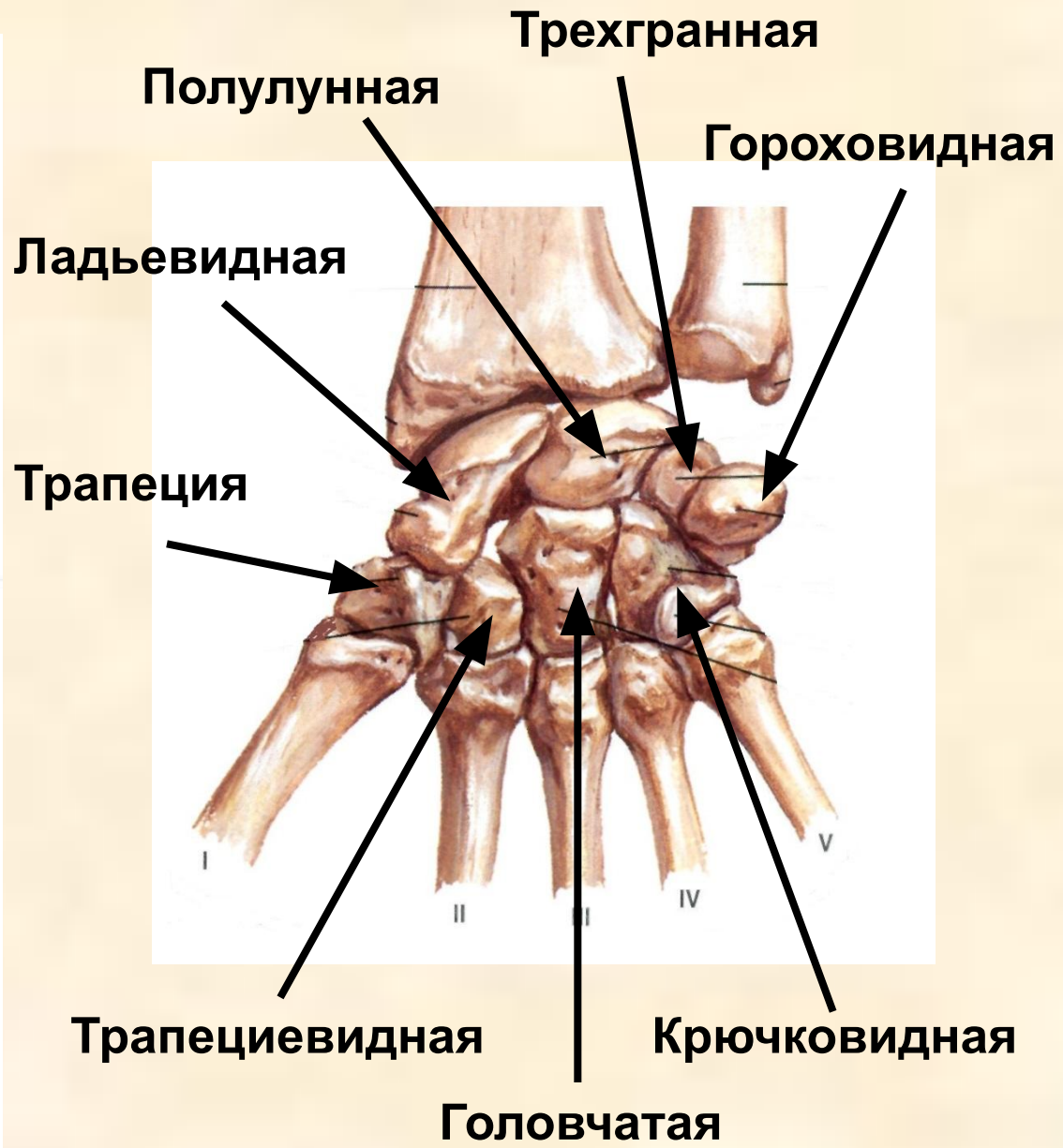

# Скелет нижней конечности



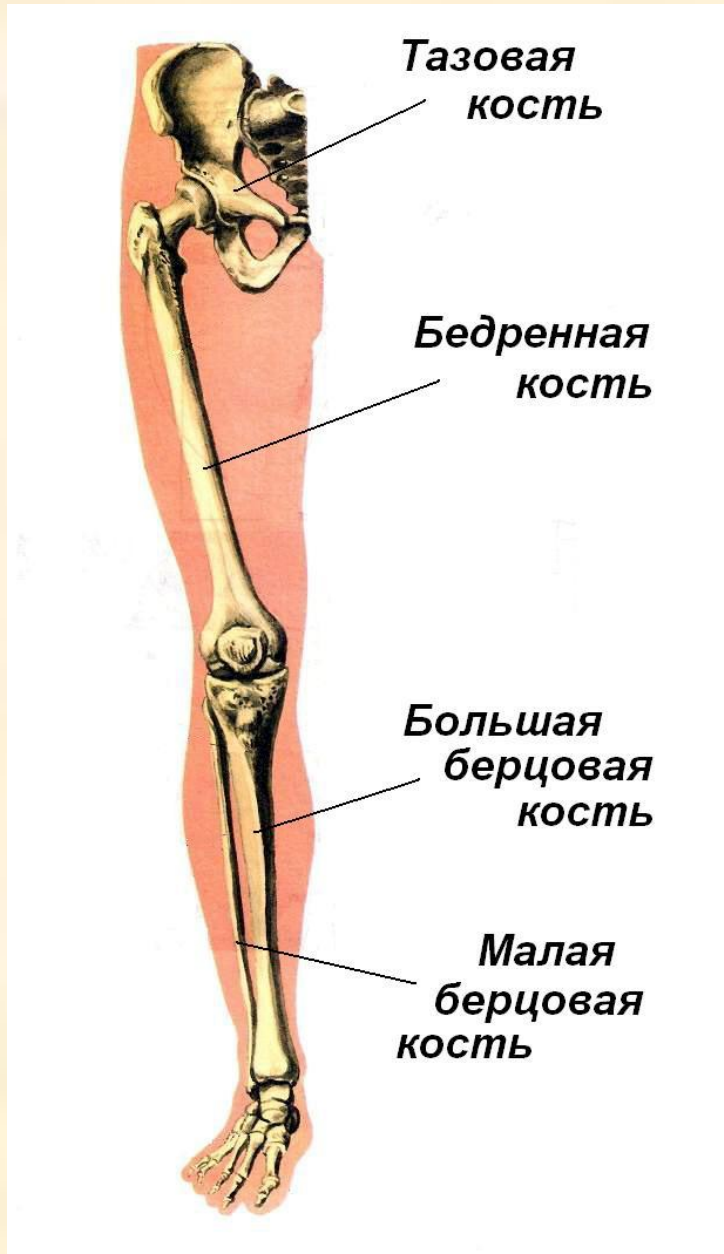

- Кости тазового пояса
- Кости свободной конечности

# Тазовый пояс

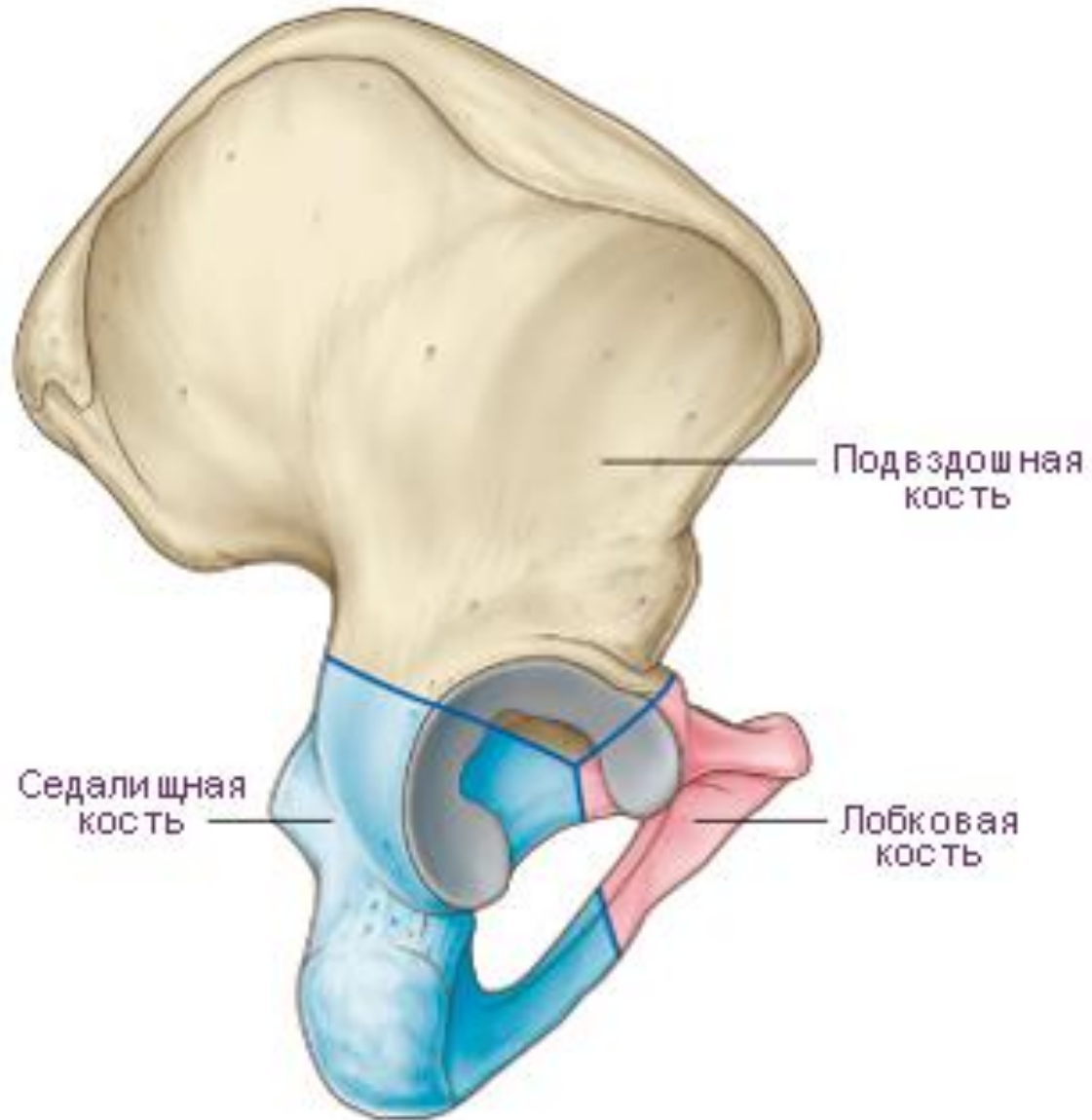

# Таз

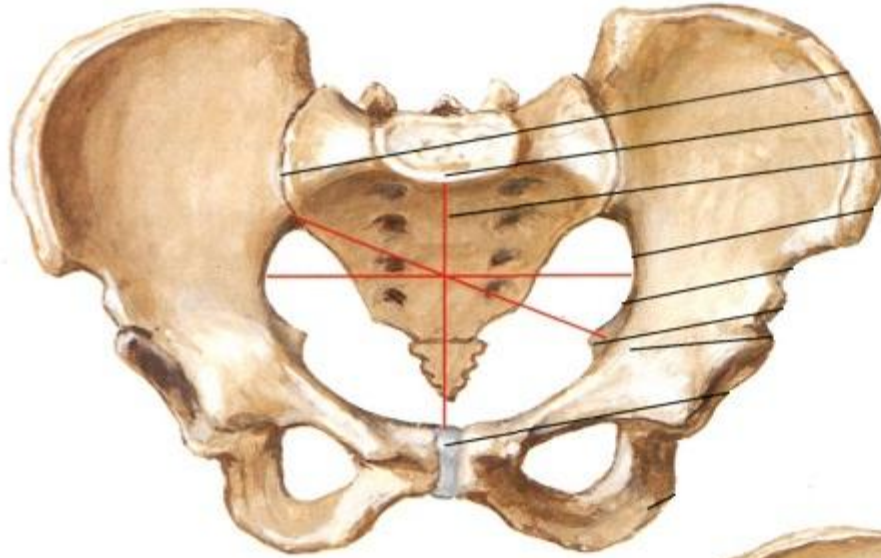

Женский таз

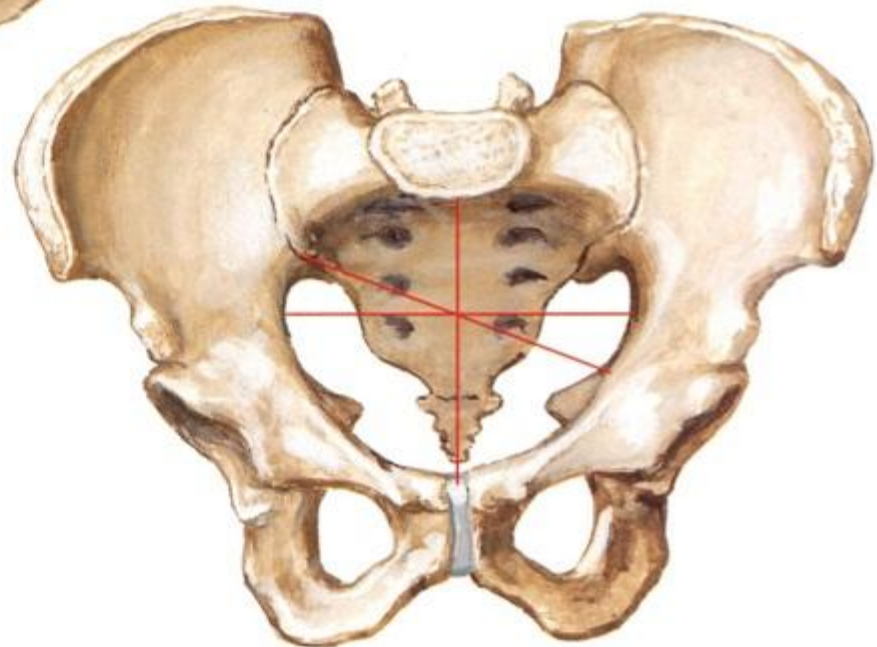

Мужской таз

# Кости свободной нижней конечности



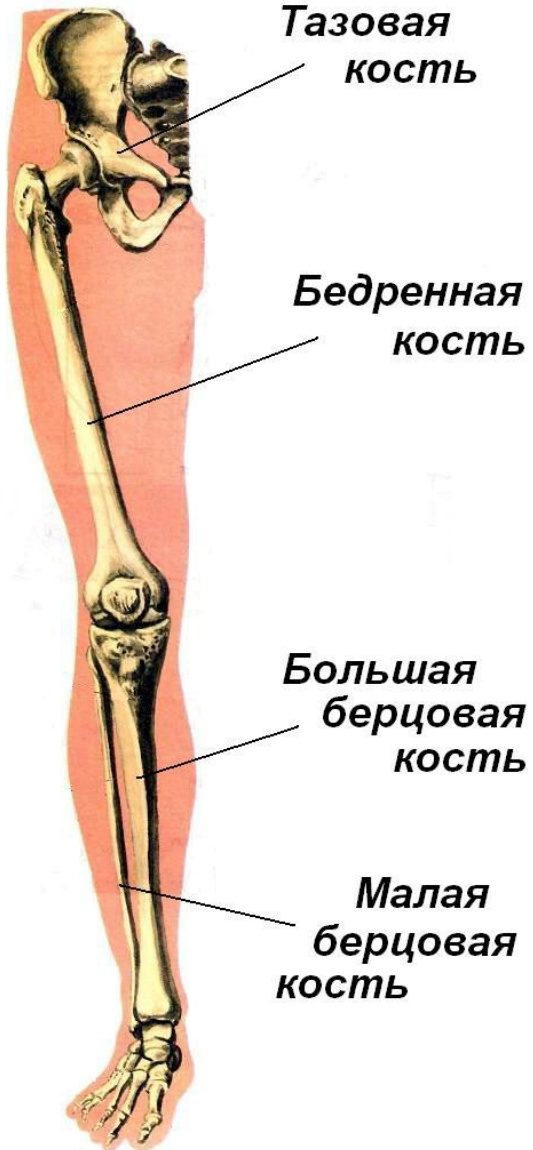

## Бедренная кость



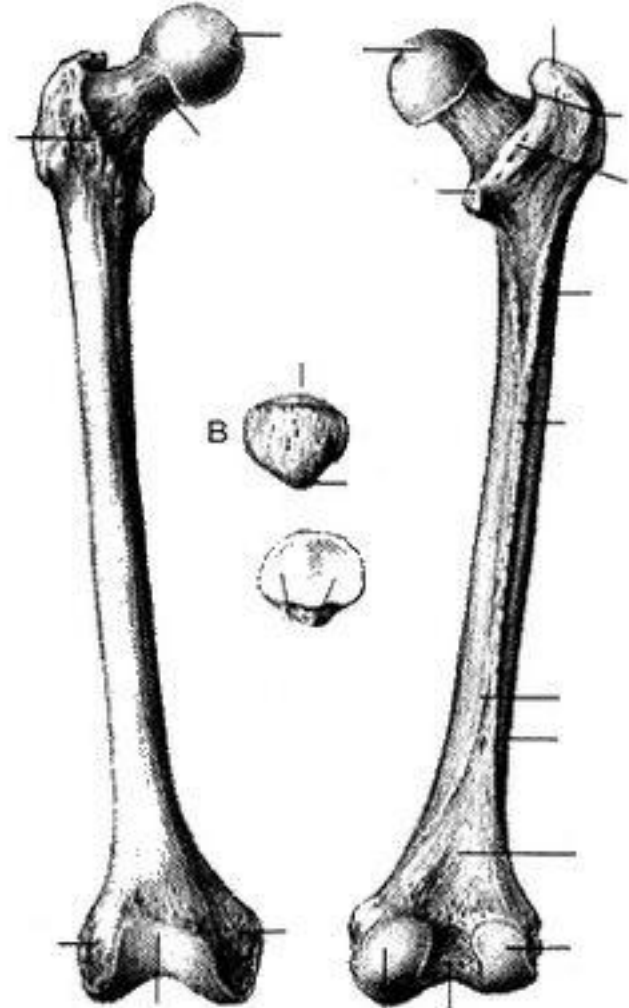

# *Кости голени*

**Малоберцовая  
кость**

**Большеберцовая  
кость**

**Латеральная  
лодыжка**

**Медиальная  
лодыжка**



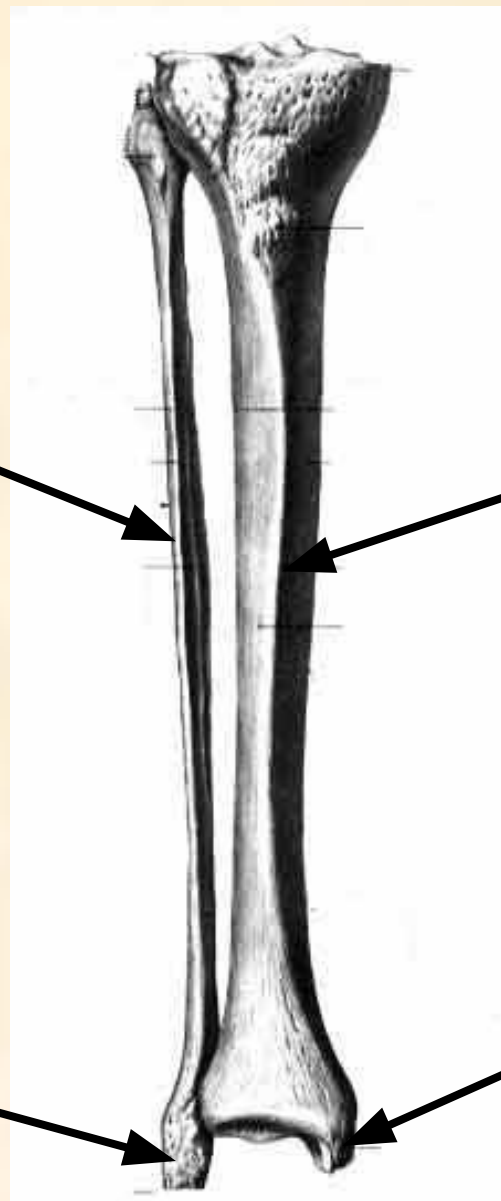

# Кости стопы

Клиновидные (медиальная, промежуточная и латеральная)

