

# Смешанные дистрофии

# Бурая индурация лёгких

**Гемохроматоз печени**

## Гемохроматоз печени

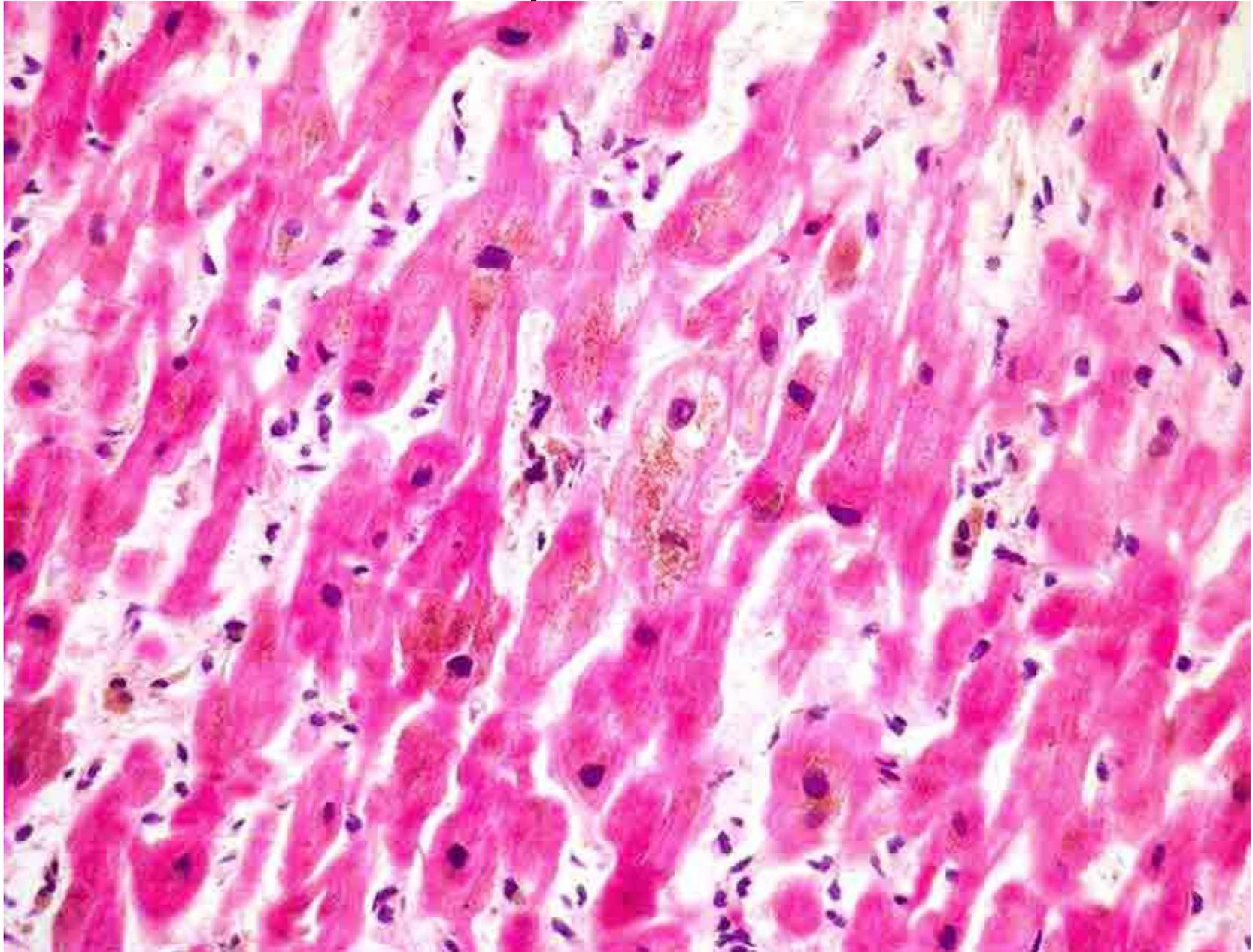

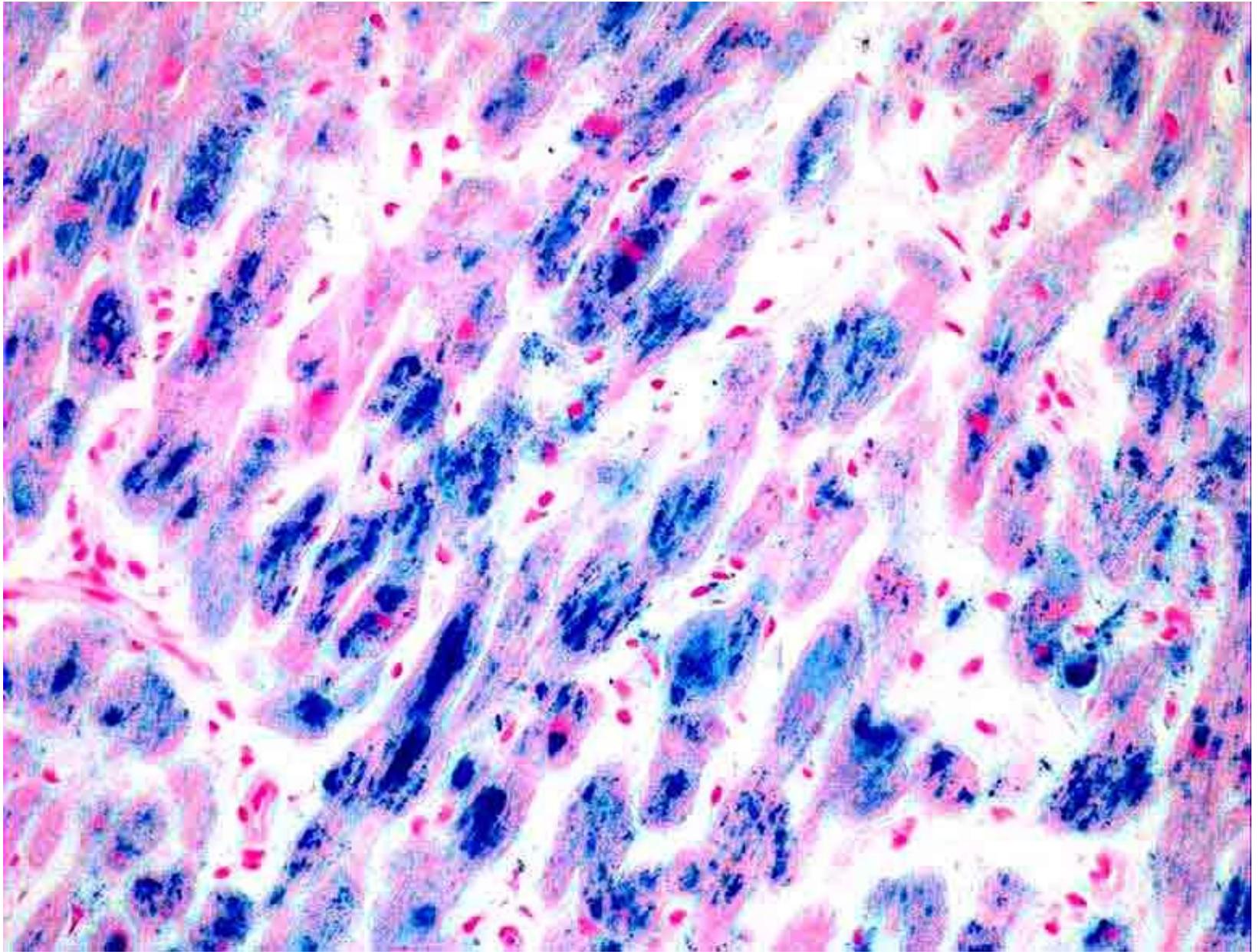

Гемохроматоз печени. ГЭ, х4



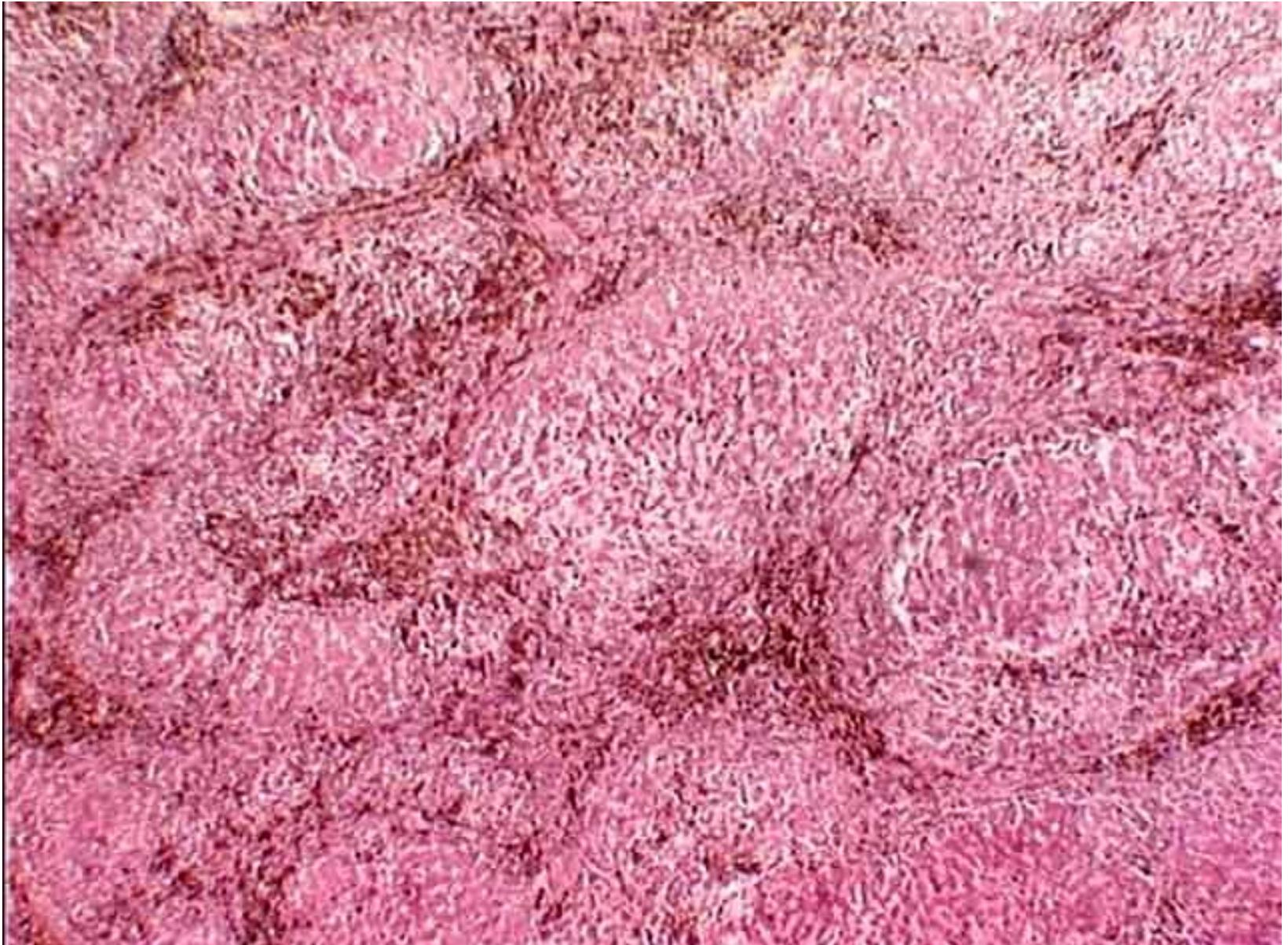

Гемохроматоз печени: 1 – отложения гемосидерина в строме и паренхиме, 2 – фиброз. ГЭ, x10



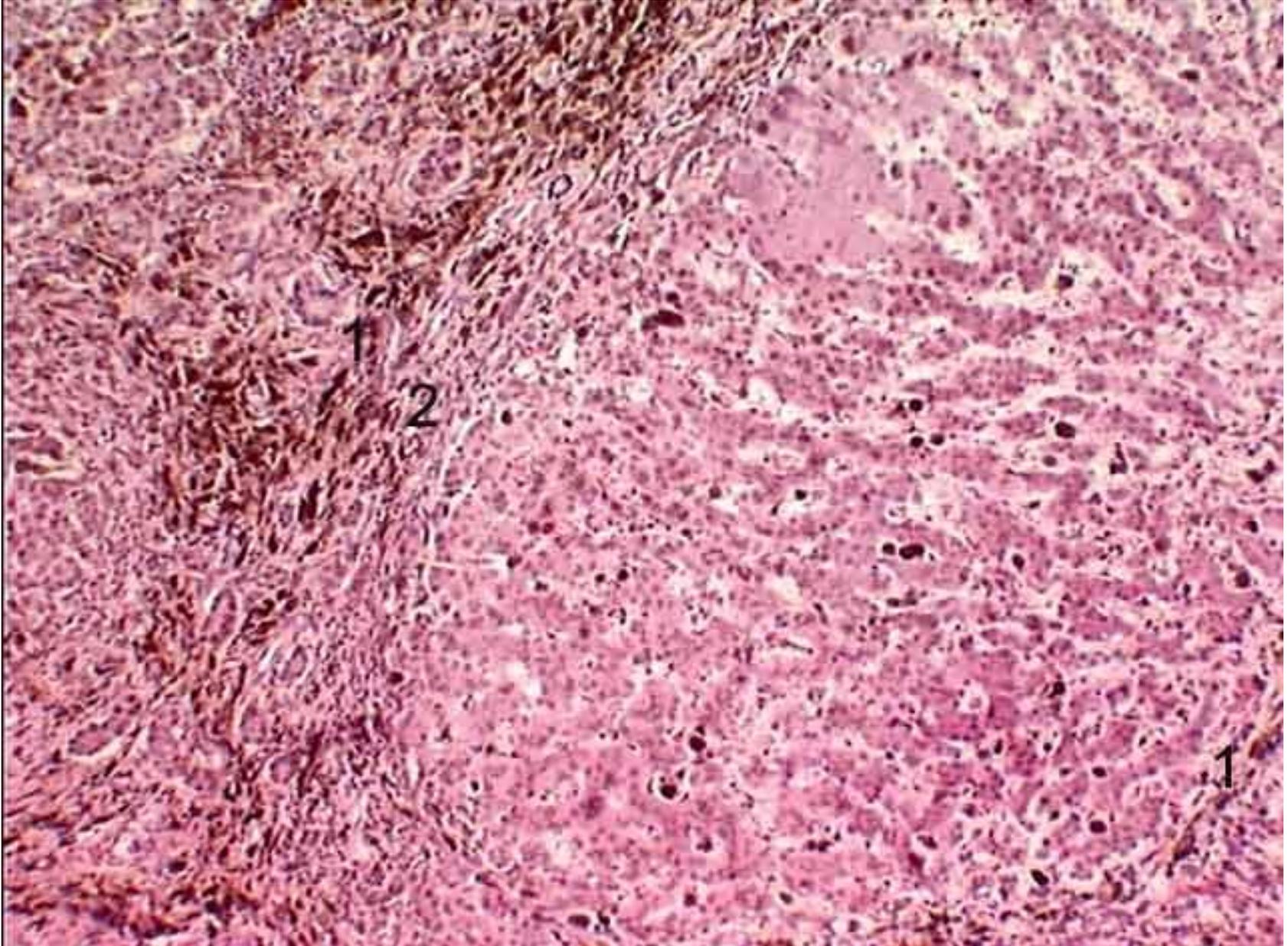

Гемохроматоз печени: отложения гемосидерина 1 – в купферовских клетках и  
2 – в гепатоцитах. ГЭ, х40



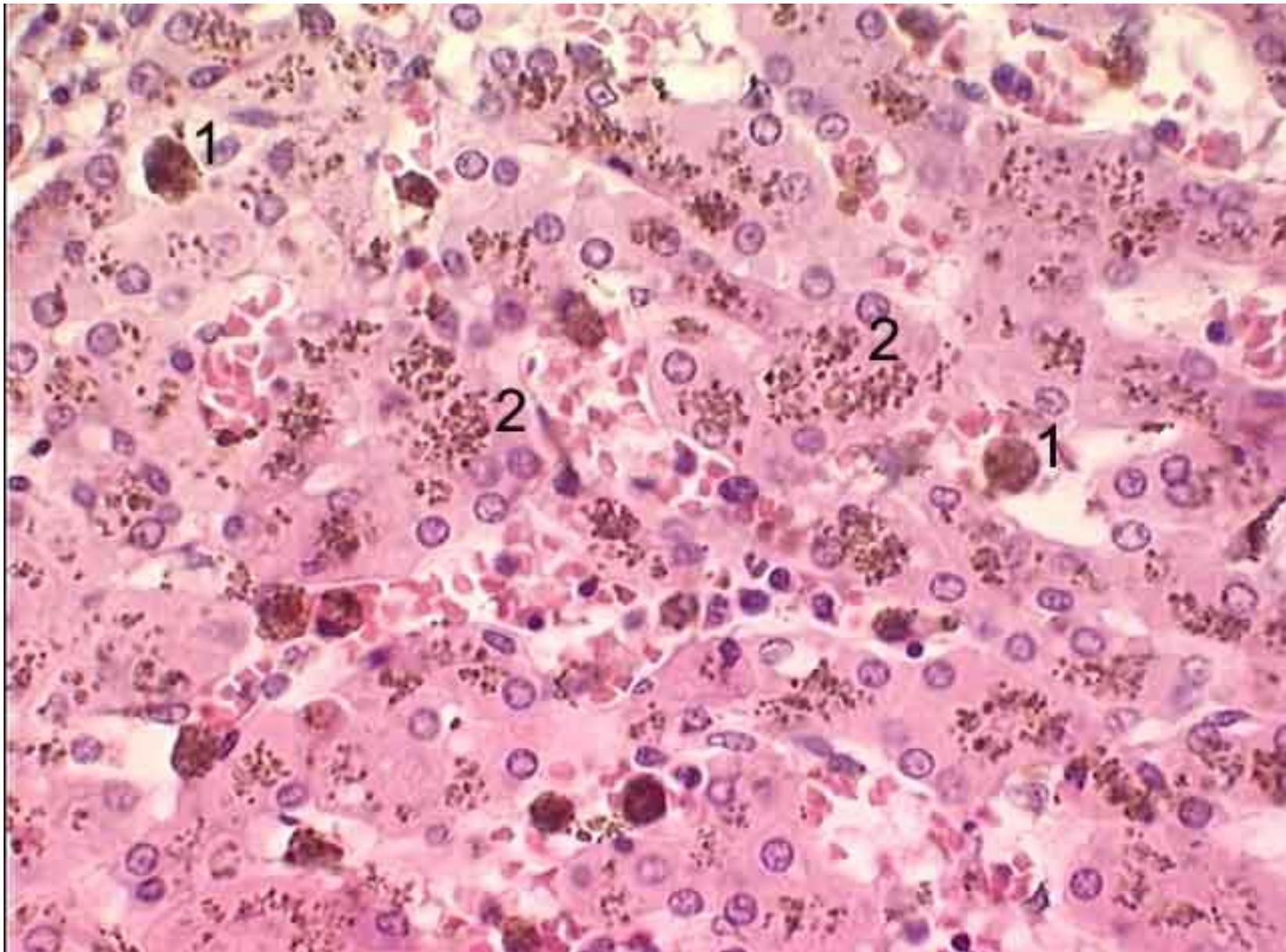

## Гемомеланоз селезёнки





Печень при малярии.

# Гемомеланоз печени x10



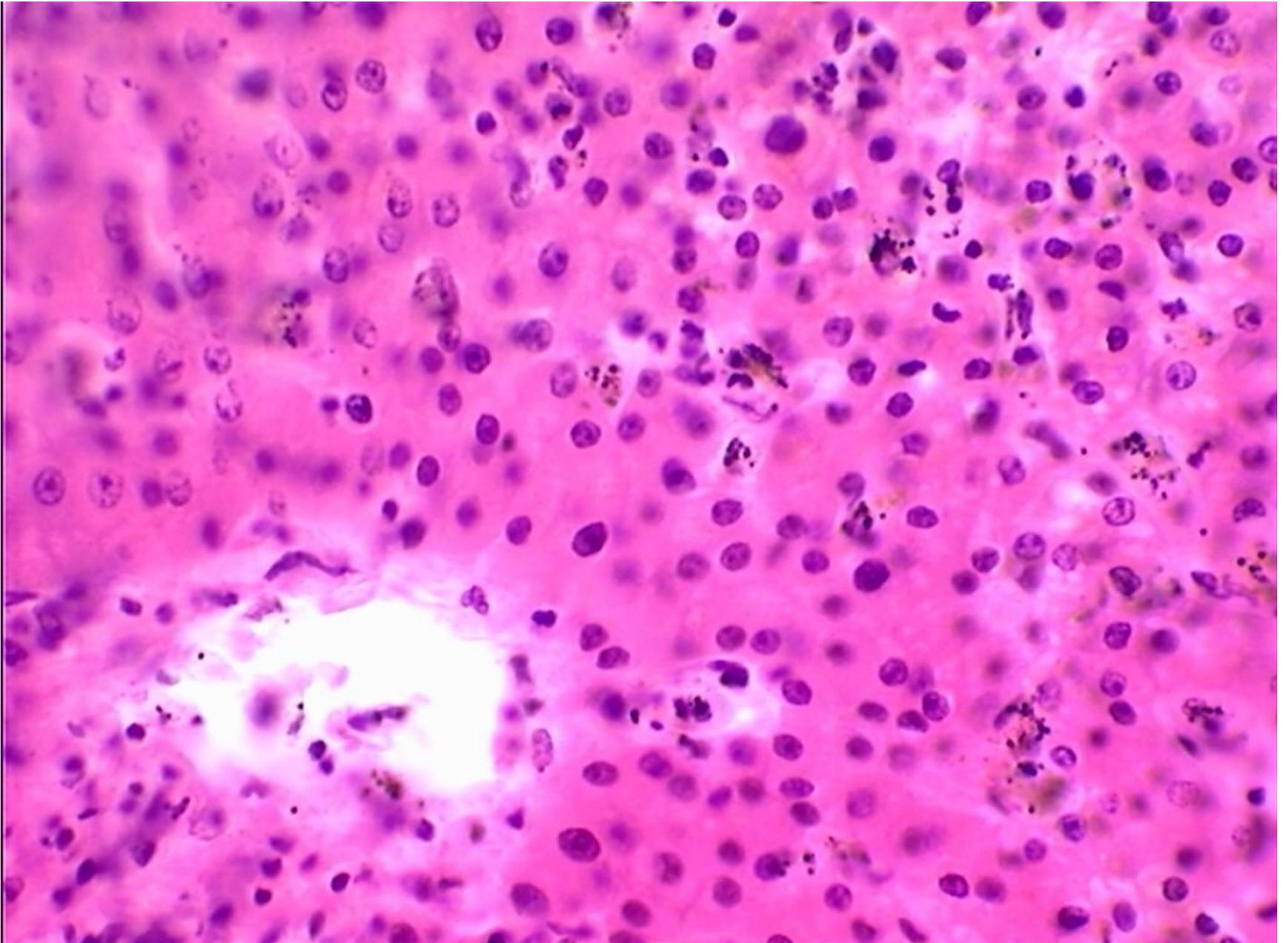

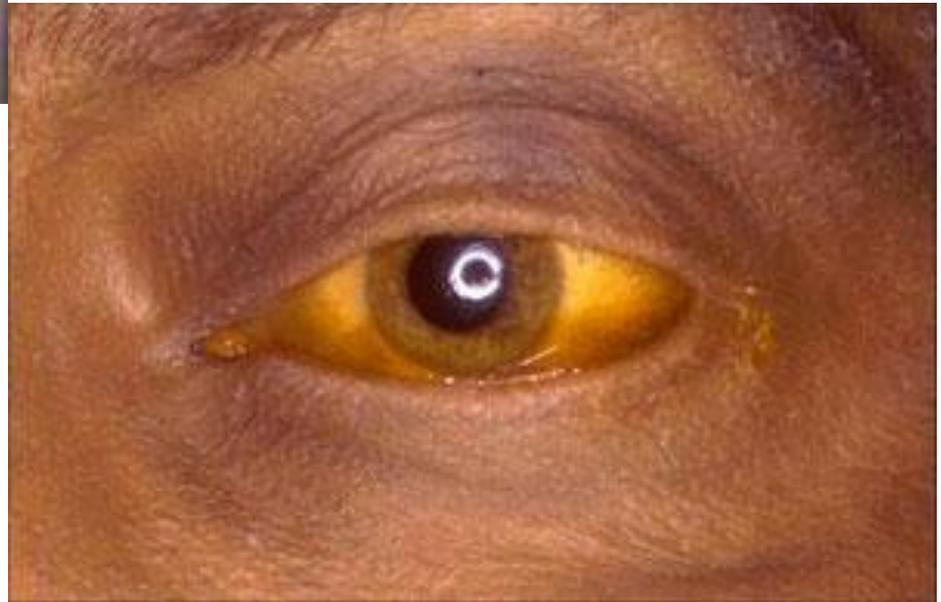

Гемолитическая (слева) и механическая желтуха (справа).

Печень при застойной желтухе. Г, х10.



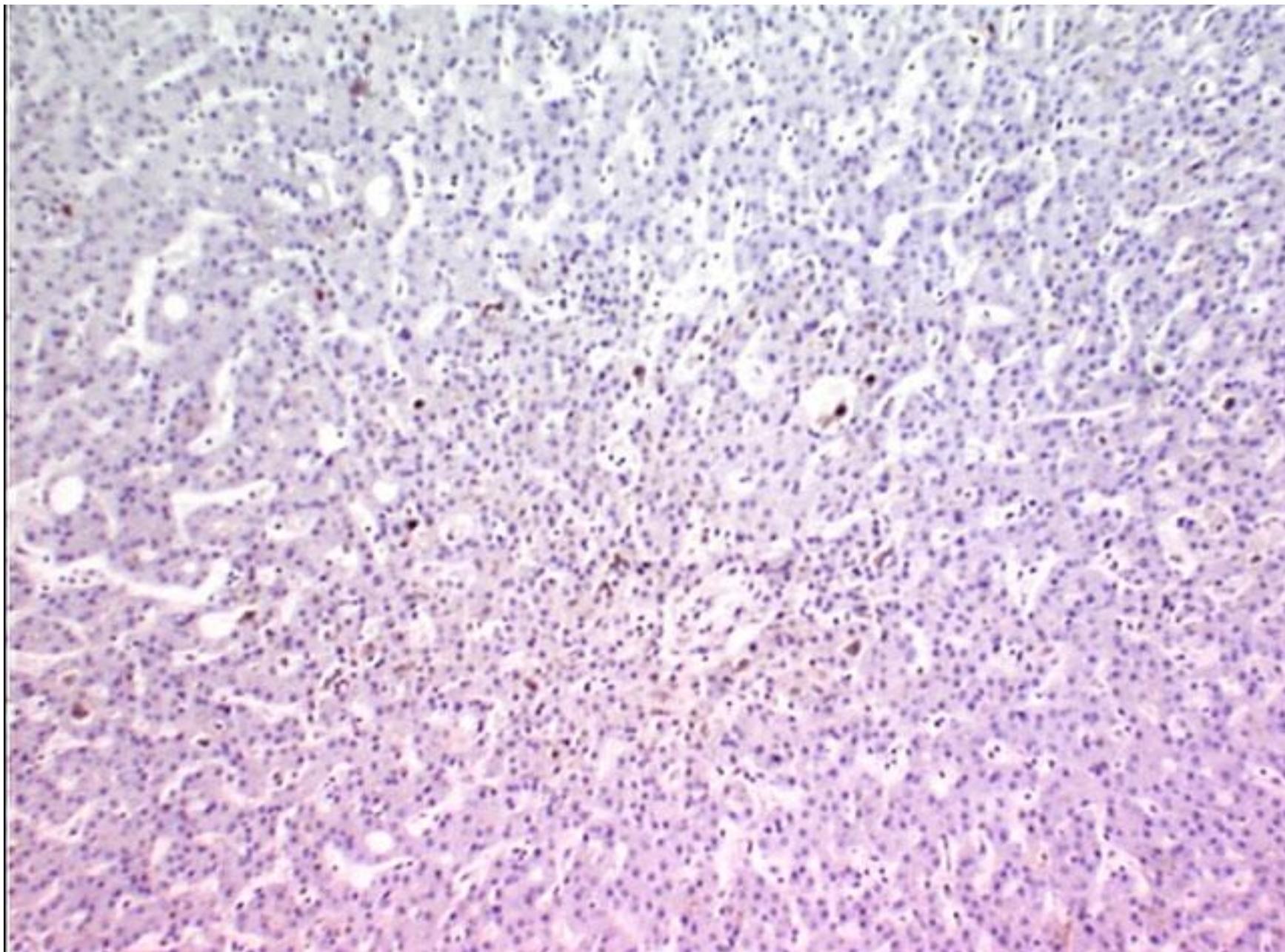

Печень при застойной желтухе. ГЭ, х40.



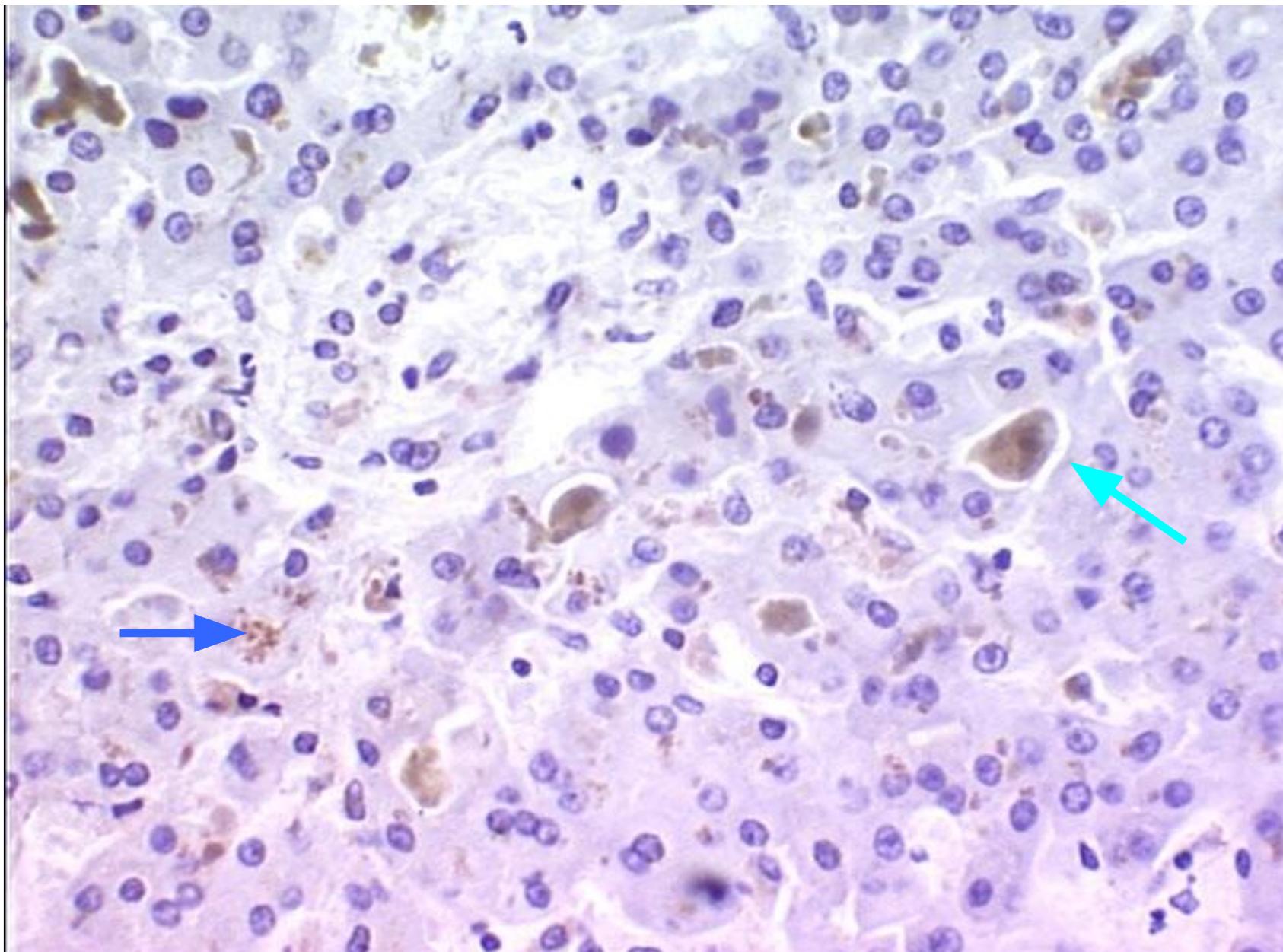

**Билиарный цирроз печени: 1 – ложные дольки, 2 – холестаз, 3 – фиброз, 4 – пролиферация желчных протоков. ГЭ, x10**



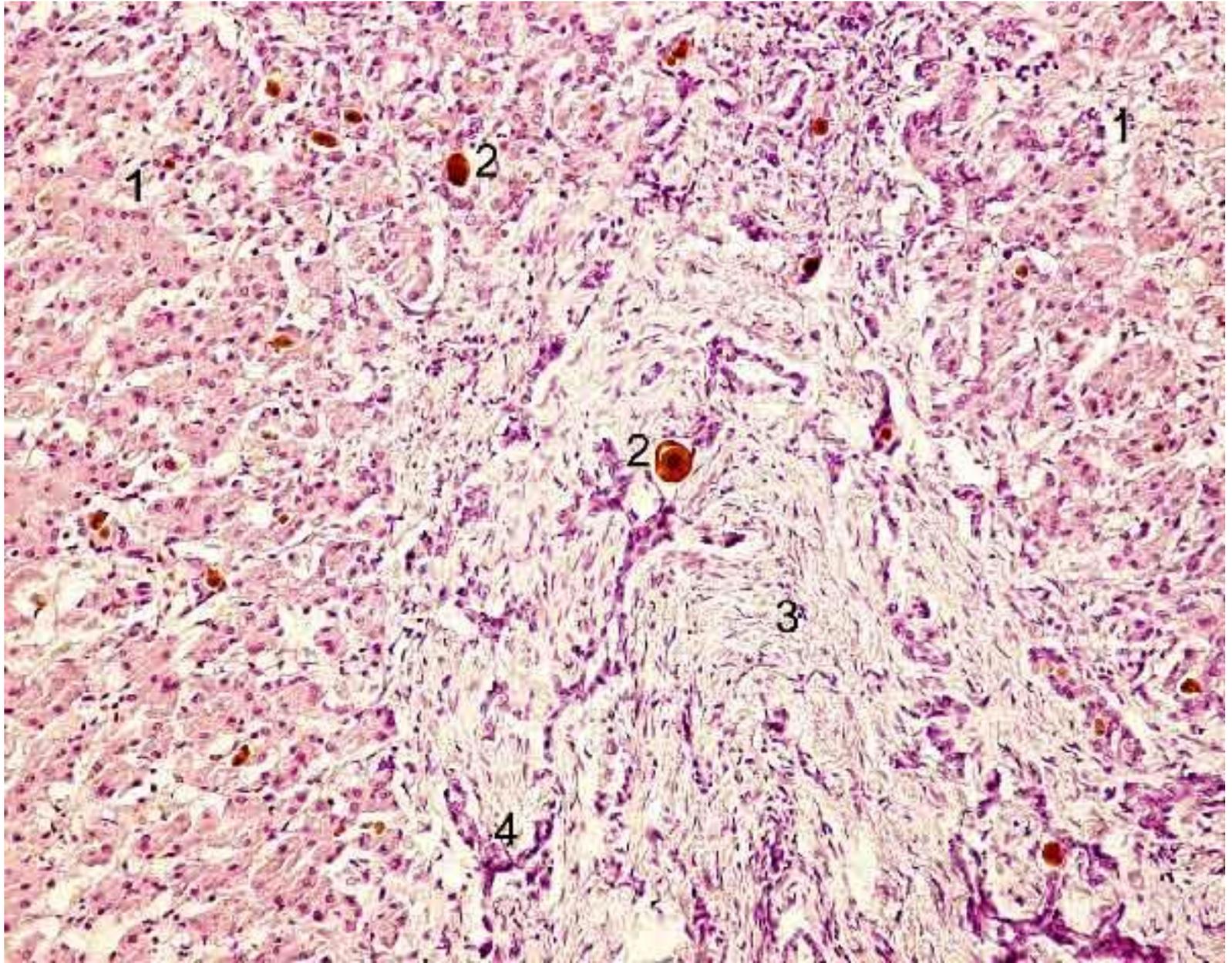

# Мелкоузловой цирроз печени



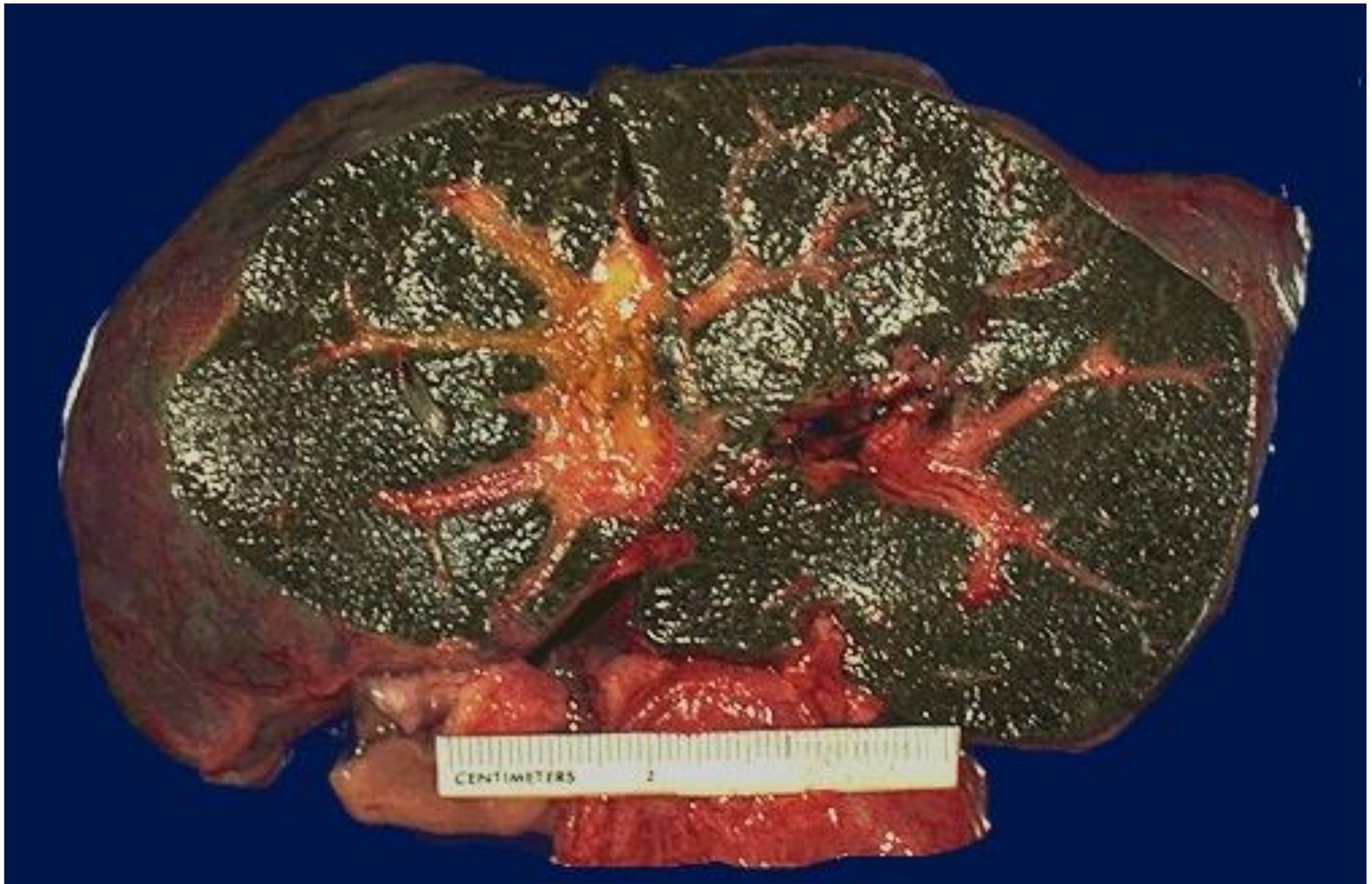

МЕЛАНОЗ КОЖИ. I, X10.

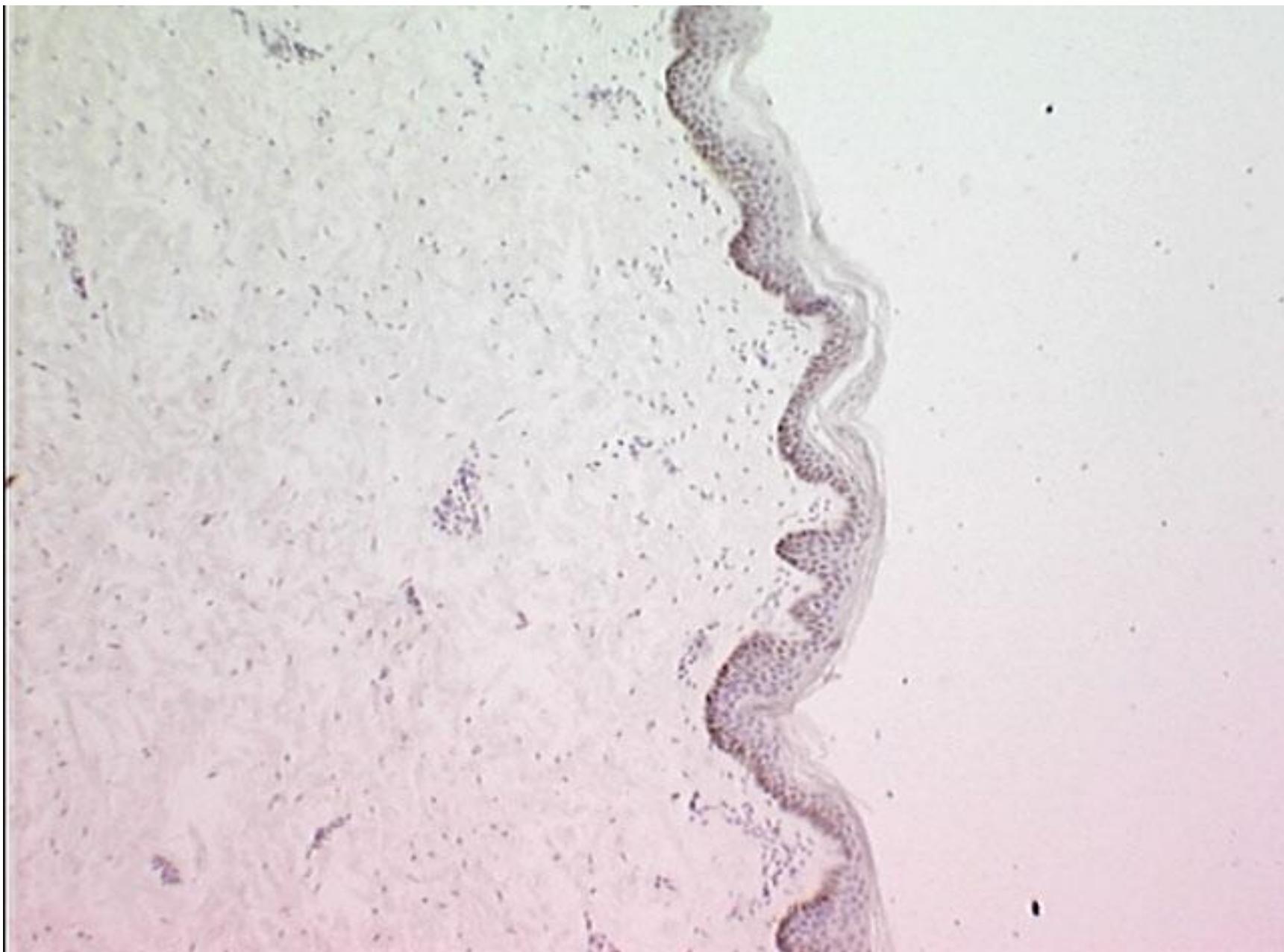

МЕЛАНОЗ КОЖИ. I, X40.





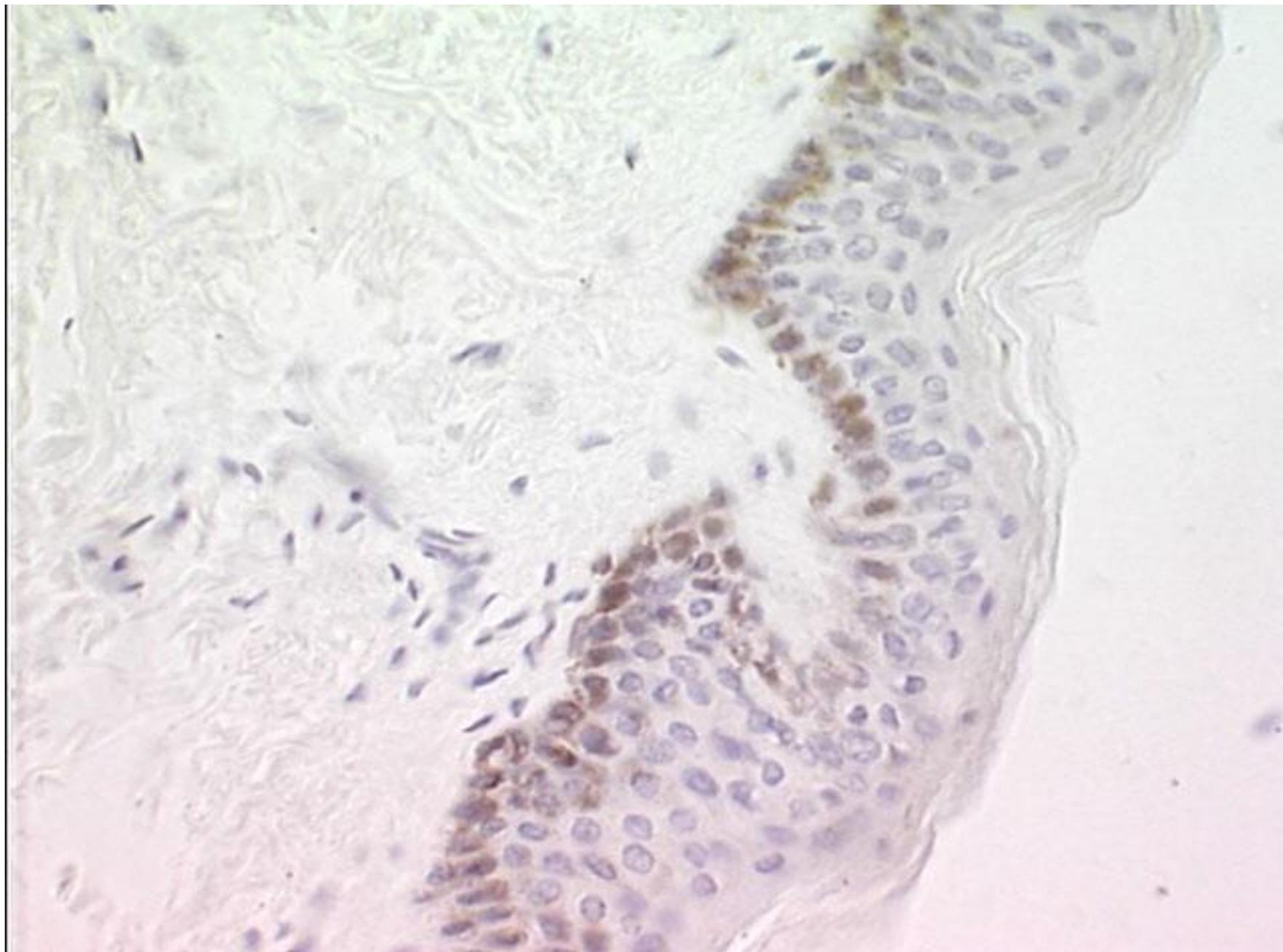

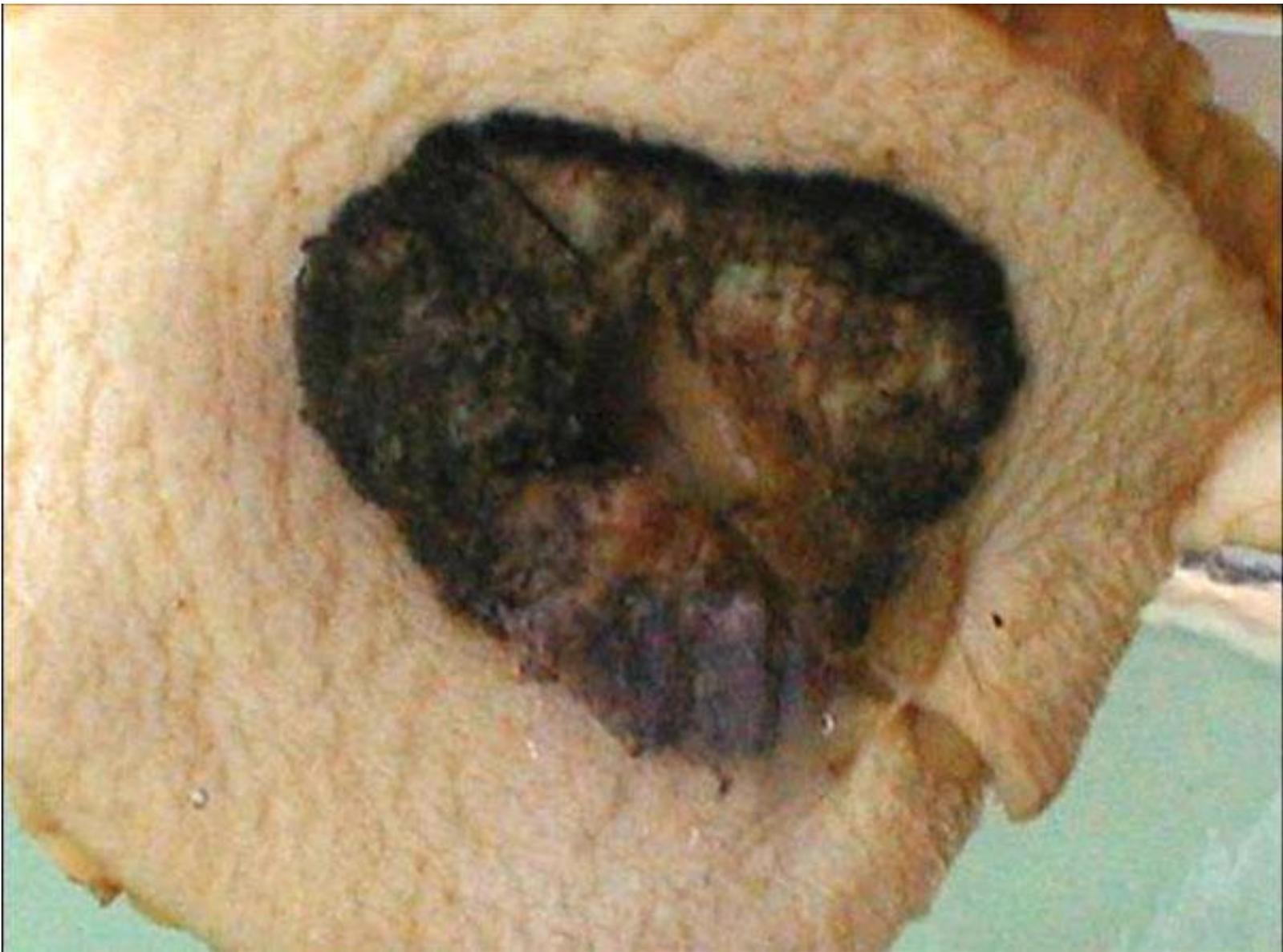

**Меланома кожи**

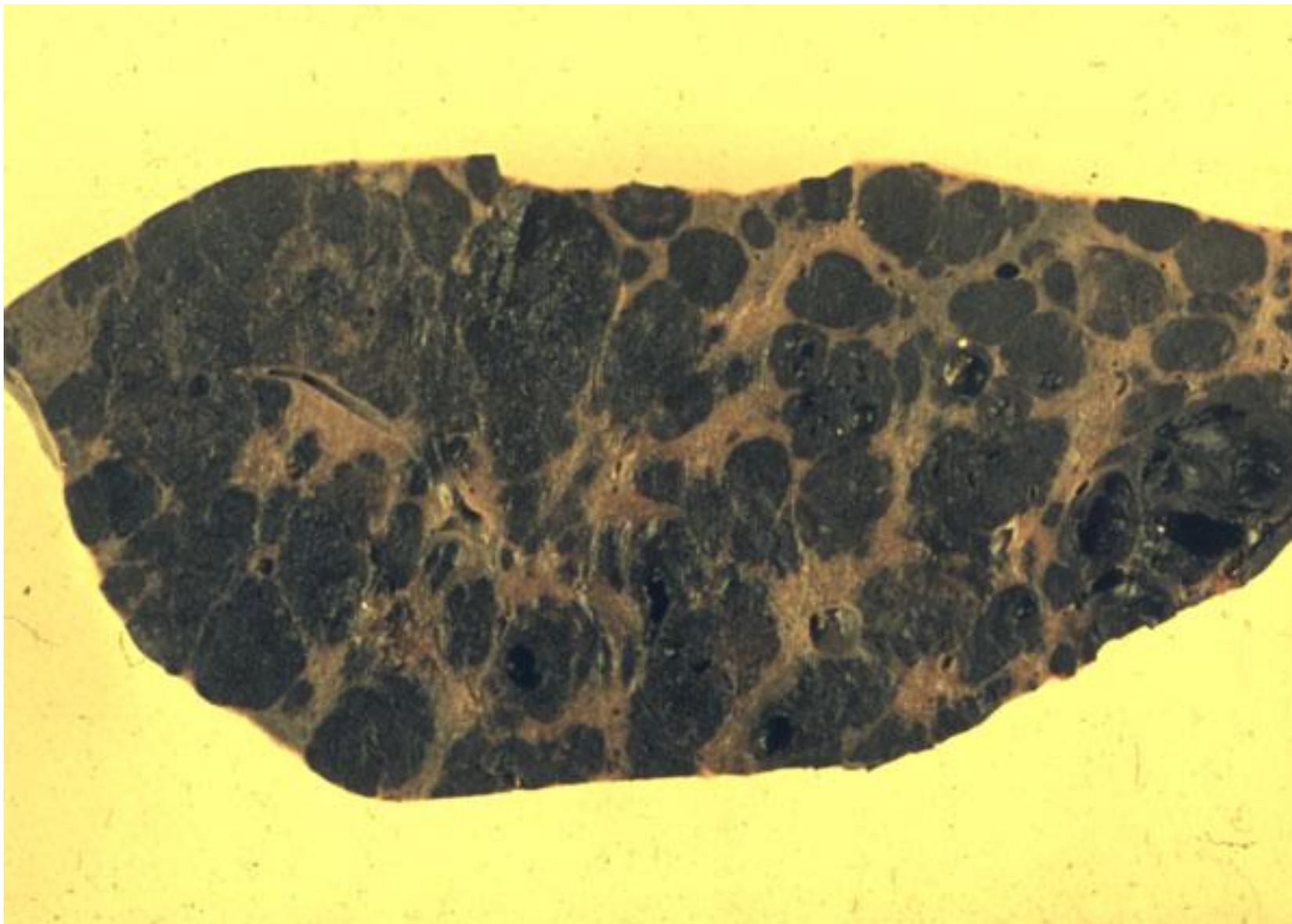

**Метастазы меланомы кожи в печени**

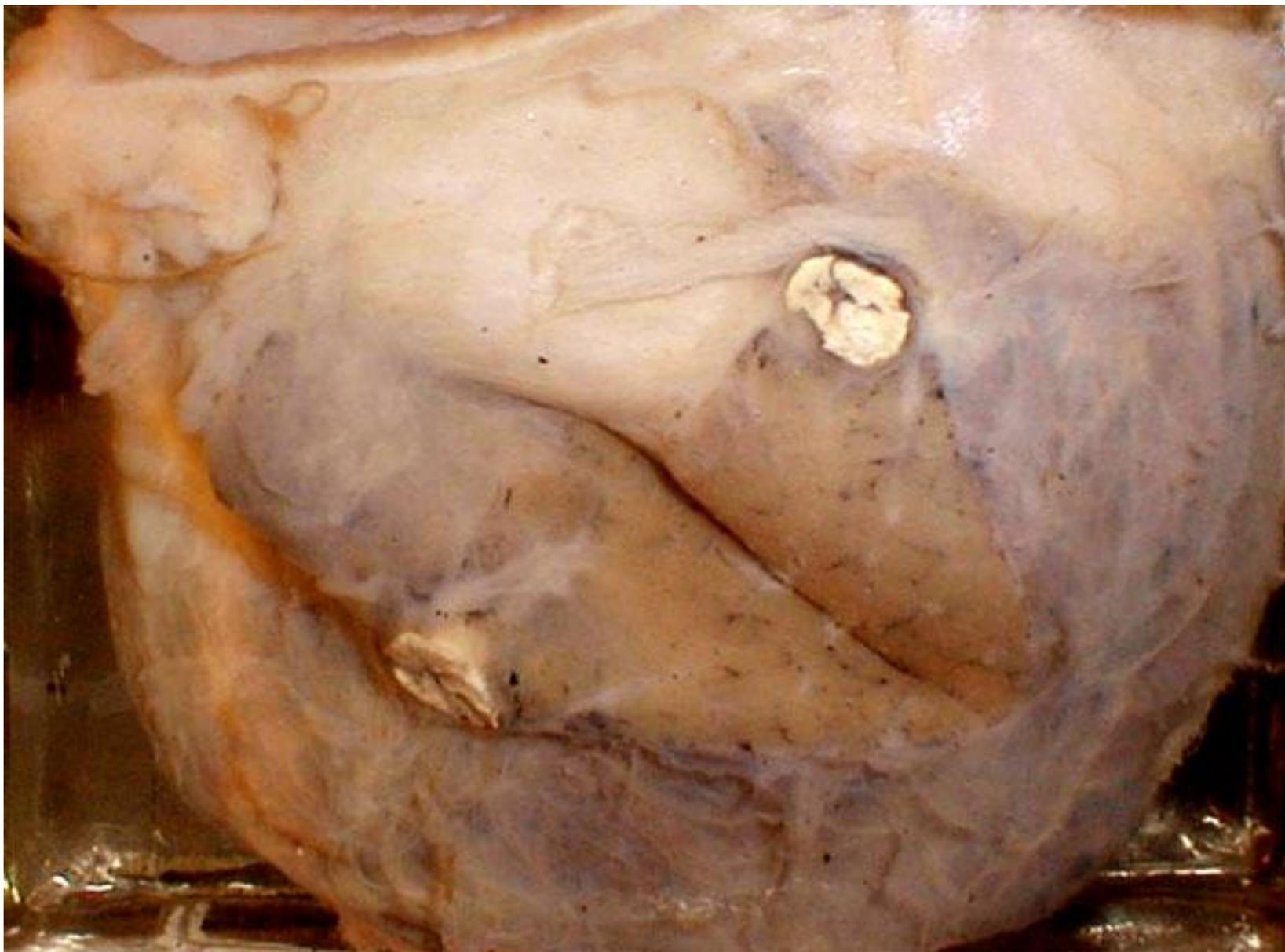

Обызвествление очага казеозного некроза в легком.

## Кальциноз почки х4



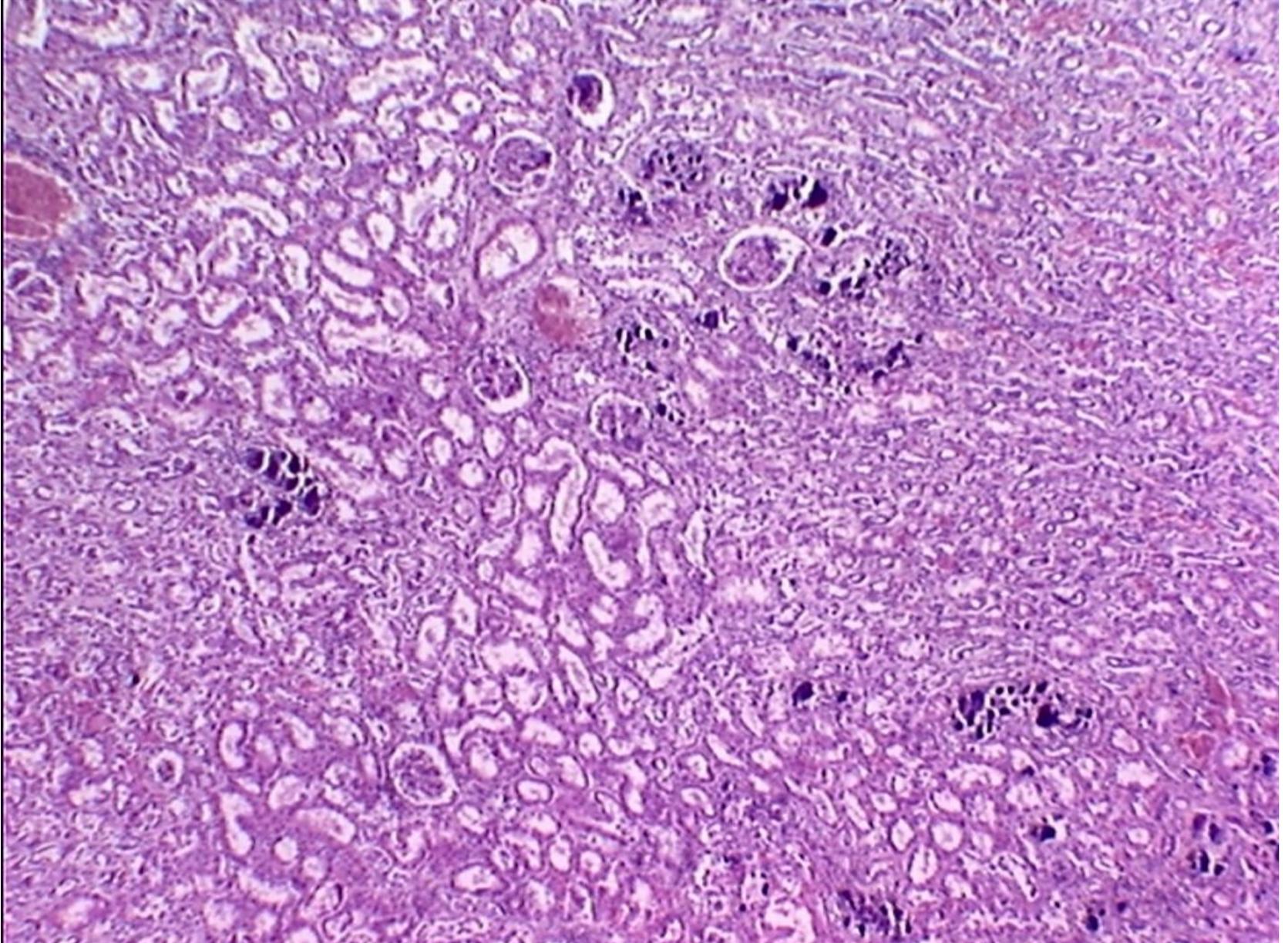

# Кальциноз почки x10



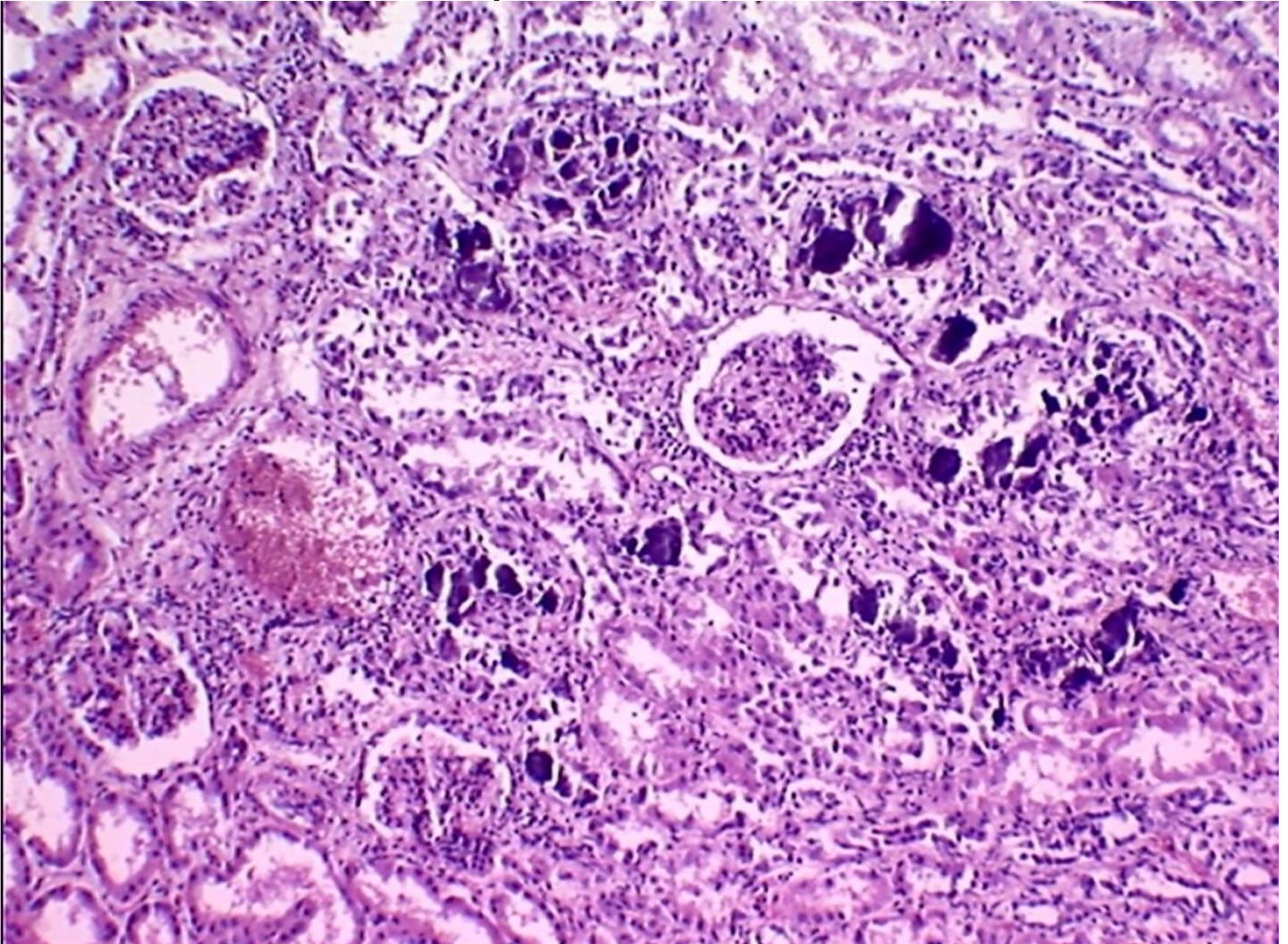

## Кальциноз почки x40

