

ООАУ СПО Липецкий медицинский колледж

АНАТОМИЧЕСКАЯ ТЕРМИНОЛОГИЯ
(словарь)

для студентов медицинского колледжа

Липецк, 2011.

АНАТОМИЧЕСКАЯ ТЕРМИНОЛОГИЯ



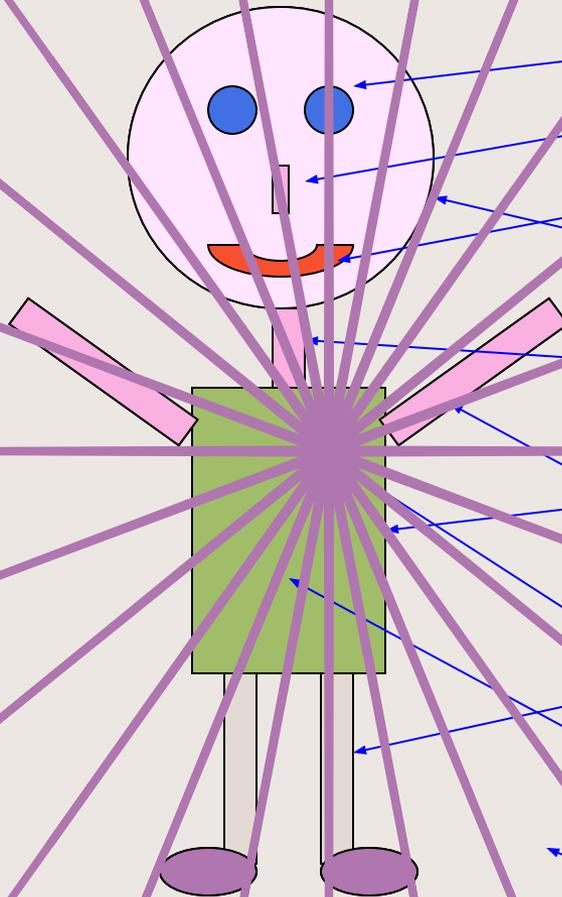

глаз – **oculus**

нос – **nasus**

рот – **oris**

голова – **caput**

шея – **cervix**

туловище – **truncus**

рука – **manus**

нога – **ped**

грудь – **pectus**

живот – **abdomen**

человек – **homo**

АНАТОМИЧЕСКАЯ ТЕРМИНОЛОГИЯ

брюшной, вентральный

ventralis

вертикальный

verticalis

верхний

superior

глубокий

profundus

горизонтальный

horizontalis

дистальный (более удаленный)

distalis

задний

posterior

левый

sinister

латеральный (боковой)

lateralis

медиальный (ближе к середине)

medialis

наружный

externum

нижний

inferior

передний

anterior

АНАТОМИЧЕСКАЯ ТЕРМИНОЛОГИЯ

поверхностный

superficialis

поперечный

transversus

правый

dexter

продольный

longitudinalis

проксимальный (более близкий)

proximalis

промежуточный

intermedius

сагиттальный

sagittalis

спинной, дорсальный

dorsalis

срединный

medialis

средний

medius

фронтальный

frontalis

хвостовой

caudalis

черепной

cranialis

УЧЕНИЕ О КОСТЯХ - ОСТЕОЛОГИЯ

бедренная кость

os femur

большеберцовая кость

tibia

верхняя челюсть

os maxilla

височная кость

os temporale

грудина

sternum

грудная клетка

thorax

грудные позвонки

vertebrae thjrasticae

запястье

carpus

затылочная кость

os occipitalae

клиновидная кость

os sphenoidale

клиновидные кости

ossa cuneiformia

УЧЕНИЕ О КОСТЯХ - ОСТЕОЛОГИЯ

КЛЮЧИЦА

clavicula

КОПЧИК

os coccygis

КОСТИ КИСТИ

ossa manus

КОСТИ ПРЕДПЛЮСНЫ

ossa tarsi

КРЕСТЦОВЫЕ ПОЗВОНКИ

vertebrae sacrales

КУБОВИДНАЯ КОСТЬ

os suboideum

ЛОБКОВАЯ КОСТЬ

os pubis

ЛОБНАЯ КОСТЬ

os frontale

ЛОКТЕВАЯ КОСТЬ

os ulna

ЛОПАТКА

scapula

ЛУЧЕВАЯ КОСТЬ

os radius

УЧЕНИЕ О КОСТЯХ - ОСТЕОЛОГИЯ

малоберцовая кость

fabula

надколенная чашка, или надколенник

patella

небная кость

os palatinum

нижняя носовая раковина

concha nasalis inferior

нижняя челюсть

os mandibula

носовая кость

os nasale

плечевая кость

os humerus

плюсна

metatarsus

подвздошная кость

os ilium

позвоночный столб

collumna vertebralis

подъязычная кость

os hyoideum

УЧЕНИЕ О КОСТЯХ - ОСТЕОЛОГИЯ

пояс верхних конечностей	<i>cingulum membri superioris</i>
пояс нижней конечности	<i>cingulum membri inferioris</i>
поясничные позвонки	<i>vertebrae lumbales</i>
пясть	<i>e metacarpus</i>
реберный хрящ	<i>cartilago costalis</i>
ребро	<i>costae</i>
решетчатая кость	<i>os ethmoidale</i>
седалищная кость	<i>os ischii</i>
скелет головы (череп)	<i>cranium</i>

УЧЕНИЕ О КОСТЯХ - ОСТЕОЛОГИЯ

скуловая кость

os zygomaticum

слезная кость

os lacrimale

сошник

vomer

стопа

pes

тазовая кость

os coxae

теменная кость

os parietale

фаланги пальцев кисти

hpalanges digitorum manus

фаланги пальцев стопы

hpalanges digiorum pedis

шейные позвонки

vertebrae cervicales

ПИЩЕВАРИТЕЛЬНАЯ СИСТЕМА

большие коренные зубы

dentēs molares

большой сальник

omentum majus

брюшная полость

cavum abdominis

верхушечная группа пучков

fibriae apicales

вестибулярная (преддверная)

facies vestibularis

поверхность зуба

восходящая ободочная кишка

colon ascendens

временные зубы

dentēs decidui

глотка

pharynx

гортанная часть глотки

pars laryngis

губы

labia oris

ПИЩЕВАРИТЕЛЬНАЯ СИСТЕМА

двенадцатиперстная кишка	<i>duodenum</i>
десна	<i>gingiva</i>
диафрагма рта	<i>diaphragma oris</i>
желудок	<i>venter(gaster)</i>
желчный пузырь	<i>vesica felleae</i>
закрытая поверхность зуба (поверхность смыкания)	<i>facies occlusalis</i>
зев	<i>isthmus faucium</i>
зуб	<i>dens</i>
зубо-десневые пучки	<i>fibriae dentogingivales</i>
зубо-альвеолярные пучки	<i>fibriae dentoalveolares</i>
клыки	<i>dentes canina</i>

ПИЩЕВАРИТЕЛЬНАЯ СИСТЕМА

коронка зуба

corona dentis

косые зубо-альвеолярные пучки

fibriae dentoalveolares obliquae

корень зуба

radis dentis

малые коренные зубы (премоляры)

dentes premolares

малый сальник

omentum minus

межзубные пучки

fibriae interdentes

мягкое небо

palatum molle

нисходящая ободочная кишка

colon descendens

нитевидные сосочки

papillae filiformes

носовая часть глотки

pars nasalis pharyngis

ПИЩЕВАРИТЕЛЬНАЯ СИСТЕМА

околоушная слюнная железа

glandula parotis

печень

hepar

пищеварительная система

systema digestorium

пищевод

esophagus

поверхности смыкания зубов

facies contactus

подвздошная кишка

ileum

поджелудочная железа

pancreas

поднижнечелюстная
слюнная железа

glandula submandibularis

подъязычная железа

glandula sublingualis

подъязычные складки

plicae sublinguales

ПИЩЕВАРИТЕЛЬНАЯ СИСТЕМА

полость рта

cavum oris

поперечная ободочная кишка

colon transversum

постоянные зубы

dentes permanentes

преддверье рта

vestibulum oris

прямая кишка

rectum

ротовая часть глотки

pars oralis pharyngis

ротовое отверстие

rima oris

резцы

dentes incisivi

сигмовидная ободочная кишка

colon sigmoideum

слепая кишка

caecum

ПИЩЕВАРИТЕЛЬНАЯ СИСТЕМА

собственно полость рта

cavum oris proprium

твердое небо

palatum durum

толстая кишка

instestinum crassum

тонкая кишка

instestinum tenue

тощая кишка

jejunum

уздечка языка

frenulum linguae

шейка зуба

collum dentis

щеки

buccae

язык

lingua

язычная поверхность зуба

facies lingualis

ДЫХАТЕЛЬНАЯ СИСТЕМА

бронхи

bronchi

бронхо-легочный
сегмент

segmentum bronchopulmonale

верхнечелюстная пазуха

sinus maxillaris

верхушка носа

apex nasi

гортань

larynx

дыхательная система

systema respiratorium

дыхательное горло

trachea

клиновидная пазуха

sinus sphenoidalis

клиновидные хрящи

cartilagines cuneiformes

корень носа

radix nasi

легкие

pulmones

ДЫХАТЕЛЬНАЯ СИСТЕМА

лобная пазуха

sinus frontalis

надгортанник

epiglottis

наружный нос

nasus externus

перстневидный хрящ

cartilago cricoidea

плевра

pleura

полость носа

cavum nasi

решетчатые пазухи

sinus ethmoidales

рожковидные хрящи

cartilagines corniculatae

спинка носа

dorsum nasi

средостение

mediastinum

черпаловидные хрящи

cartilagines arytenoideae

щитовидный хрящ

cartilago thyreoidea

МОЧЕ-ПОЛОВАЯ СИСТЕМА

большие срамные губы

labia majora pudendi

влагалище

vagina

женские половые органы

organa genitalia feminina

женский мочеиспускательный канал

urethra feminina

луковичная железа

мочеиспускательного канала

gl.bulbourethralis

матка

uterus

маточная труба

tuba uterina seu salpinx

молочные железы

mammae

моче-половая система

systema urogenita

МОЧЕ-ПОЛОВАЯ СИСТЕМА

мочевой пузырь	<i>vesica urinaria</i>
мочевыводящие органы	<i>organa uroeffferentia</i>
мочевые органы	<i>organa urinaria</i>
мочеобразующие органы	<i>organa uropoetica</i>
мочеточник	<i>ureter</i>
мужские половые органы	<i>organa genitalia masculina</i>
мужской мочеиспускательный канал	<i>urethra masculina</i>
мужской половой член	<i>penis</i>
половые органы	<i>organa genitalia</i>

МОЧЕ-ПОЛОВАЯ СИСТЕМА

почка

ren

предстательная железа

prostata

придаток яичника

epoophoron

промежность

perineum

семенной канатик

funiculus spermaticus

семенной пузырек

vesicula seminalis

семявыносящий проток

ductus deferens

яичко

testis

яичник

ovarium

КАРДИОЛОГИЯ

клапан

valva

клапан двухстворчатый

valvula bicuspidalis

клапан трехстворчатый

valva atrioventricularis

левое предсердие

atrium sinistrum

левый желудочек

ventriculus sinistrum

миокард

myocardium

**околосердечная сумка
(перикард)**

pericardium

**отверстие легочного
ствола**

ostium trunci pulmonalis

КАРДИОЛОГИЯ

правое предсердие

atrium dexter

правый желудочек

ventriculus dexter

предсердно-желудочковое
отверстие

*ostium atrioventricular
dextrum*

предсердно-желудочковый
узел

nodus atrioventricularis

сердце

cor

синусно-предсердный узел

nodus sinuatrialis

ушко сердце

auricula

эндокард

endocardium

эпикард

epicardium

ЭНДОКРИНОЛОГИЯ

**ОКОЛОЩИТОВИДНЫЕ
ЖЕЛЕЗЫ**

glandulae parathureoidea

**ВИЛОЧКОВАЯ (ЗОБНАЯ)
ЖЕЛЕЗА**

glandula thymus

ГИПОФИЗ

hypophysis

ШИШКОВИДНОЕ ТЕЛО

corpus pineale

НАДПОЧЕЧНЫЕ ЖЕЛЕЗЫ

glandula suprarenalis

ОРГАНЫ ЧУВСТВ - ЭСТЕЗИОЛОГИЯ

барабанная полость

cavum tympani

внутреннее ухо

auris interna

глаз

oculus

кожа

cutis

костный лабиринт

labirynthus osseus

молоточек

malleus

наковальня

incus

наружное ухо

auris externa

**наружный слуховой
проход**

meatus acusticus externus

ОРГАНЫ ЧУВСТВ - ЭСТЕЗИОЛОГИЯ

орган вкуса

organum gustis

орган обоняния

organum olfactus

перепончатый лабиринт

labirynthus membranaceus

преддверно-улитковый
орган

organum vestibelocochleare

слуховая труба

tuba auditiva

слуховые косточки

ossicula auditus

среднее ухо

auris media

стремя

stapes

ушная раковина

auricula

НЕЙРОЛОГИЯ

автономная (вегетативная)

systema nervosum

нервная система

autonomicum (vegetatio)

блоковый нерв

n. trochlearis

блуждающий нерв

n. vagus

боковые желудочки мозга

ventriculi laterales

борозда мозга

sulci cerebri

головной мозг

encephalon

глазодвигательный нерв

n. oculomotorius

добавочный нерв

n. accessorius

забугорная область

metathalamus

зрительный бугор

thalamus

зрительный мозг

thalamencephalon

НЕЙРОЛОГИЯ

зрительный нерв

n. opticus

конечный мозг

telencephalon

конский хвост

cauda equina

копчиковое сплетение

plexus coccygeus

крестцовое сплетение

plexus sacralis

лицевой нерв

n. facialis

мозговой конус

conus medullaris

мозговой ствол

truncus cerebri

мозжечок

cerebellum

мозолистое тело

corpus callosum

мост

pons

надбугорная область

epithalamus

НЕЙРОЛОГИЯ

обонятельный мозг

rhinencephalon

обонятельный нерв

n. olfactorius

отводящий нерв

n. abducens

паутинная оболочка

arichnoidea

плечевое сплетение

plexus brochialis

подбугорная область

hypothalamus

подъязычный нерв

n. hypoglossus

полушария мозга

hemispherii

поясничное сплетение

plexus lumbalis

преддверно-улитковый нерв

n. vestibulocochlearis

продолговатый мозг

medulla oblongata

НЕЙРОЛОГИЯ

промежуточный мозг

diencephalon

сосудистая оболочка

pia mater

спинной мозг

medulla spinalis

средний мозг

mesencephalon

твердая мозговая оболочка

dura mater

третий желудочек

ventriculus tertius

тройничный нерв

n. trigeminus

четвертый желудочек

ventriculus quartus

шейное сплетение

plexus cervicalis

языко-глоточный нерв

n. glossopharyngeus