

ГБПОУ РС (Я) Якутский сельскохозяйственный техникум

Отчет производственной практики по
ПП **01.01**. Осуществление зоогигиенических,
профилактических и ветеринарно – санитарных
мероприятий

Студентки группы 3 вет а 3 курса по
специальности ветеринария
Баишевой Александры Андреевны

Место проведения практики:
г. Якутск Ветеринарная клиника: «Доктор Вет»



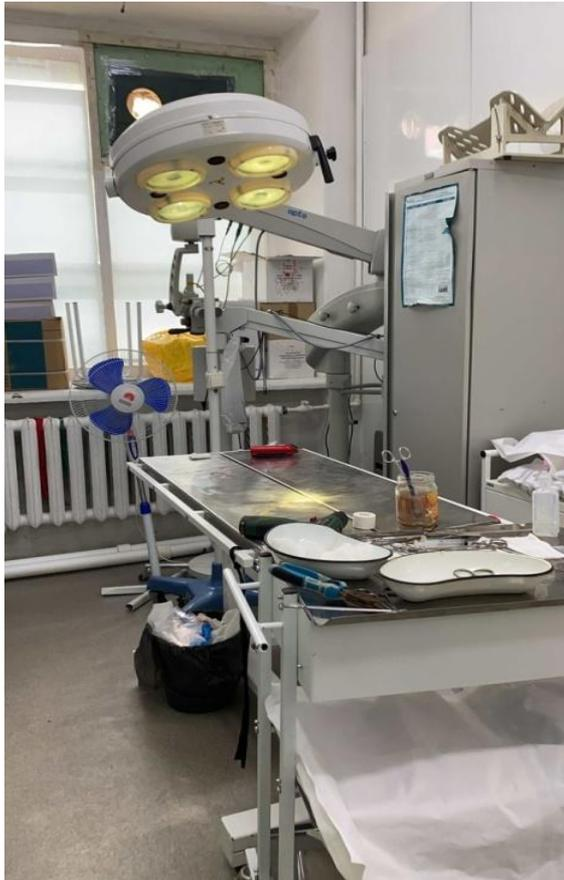

С 12 июля по 18 августа 2021 года я, студентка 3 курса группы 3 Вет А, Баишева Александра, проходила производственную практику г. Якутск ул. Белинского, 44 в Ветеринарной клинике «Доктор Вет».

Очень хорошие врачи и медперсонал. О том что данной клинике доверяют, говорят постоянные очереди на прием.

В первый день познакомилась с медперсоналом, очень добрые вежливые. Показали что где лежит, рассказали как все у них устроено. В клинике есть клетки для передержки животных на ночь или на время лечения. Обычно там лежат кошки и собаки отходящие от наркоза. Все необходимые вещи (корсеты, пеленки и т.д.) продаются на месте.



Научили измерять температуру у собак и кошек. Дали задание приготовить инструменты для стерилизации кошки. Показали как подготовить кошку на стерилизацию.



Методы стерилизации

В ветеринарных клиниках могут использоваться разные методы стерилизации:

- **Классический.** В центре живота чуть ниже пупка делают надрез 1-3 см, извлекают матку с яичниками и накладывают швы.
- **Удаление через боковой разрез.** В этом случае предварительно разъединяют мышцы, после чего производят удаление. По сравнению с классическим методом этот менее травматичен.

- **Использование хирургического крючка.** С его помощью через малый разрез (менее сантиметра) удаляют яичник или даже матку.
- **Лапароскопия.** Использую эндоскопические технологии, буквально через несколько протоков в брюшной стенке выполняют полное удаление матки и яичников.

Последний метод является наиболее дорогостоящим, так как требует специального оборудования и особой подготовки персонала.



Съездила на 2 выезда:

- 1) Отель для питомцев: BookingCat на Семена Данилова. Заказали чистку ушей собаке 3х лет. Без породистая дворняжка .
- 2) Усыпление кошки. Агрессивная. 5 лет. Помогла подержать кошку.



Инструменты для стерилизации кошки



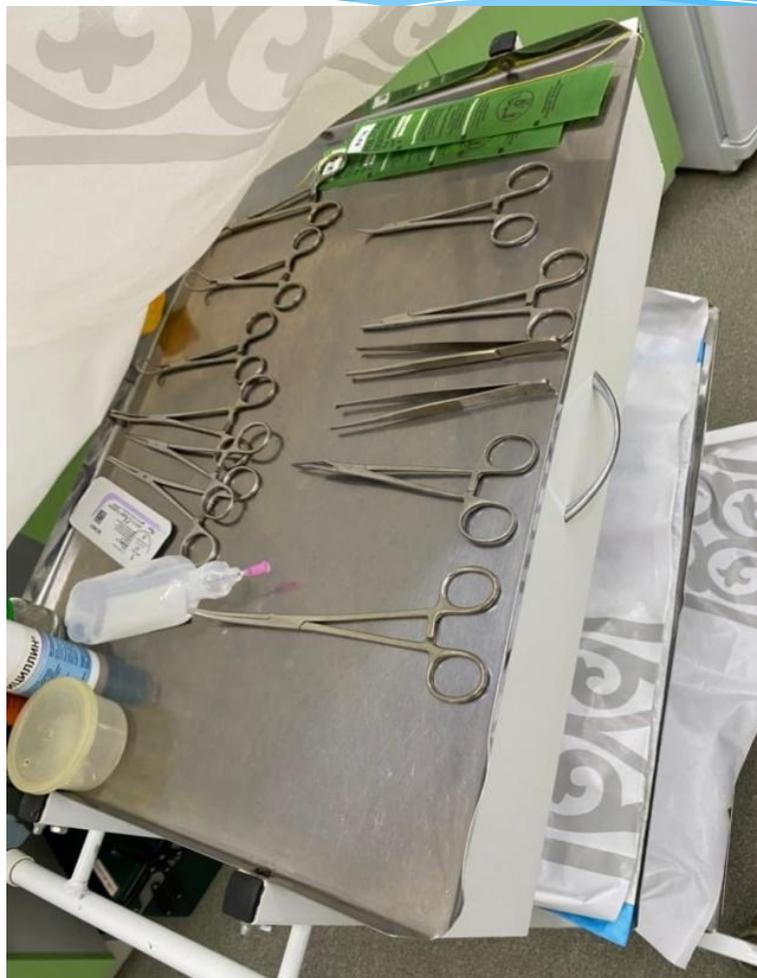

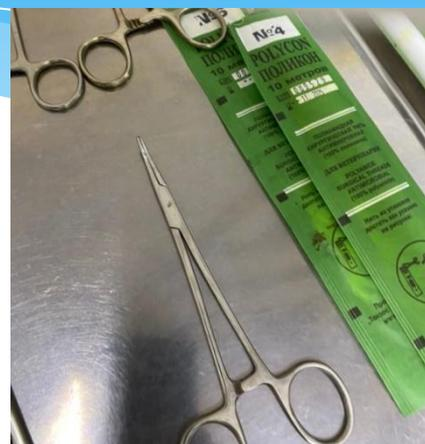

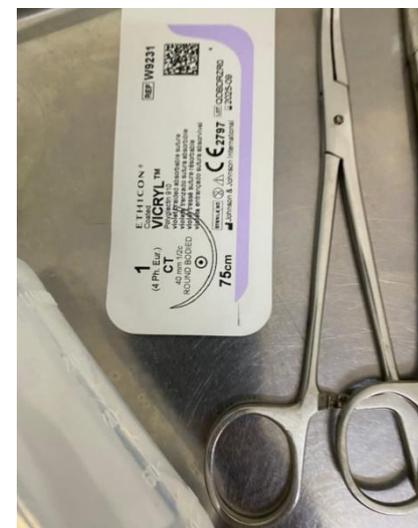

Батырхан (Белый Бим)



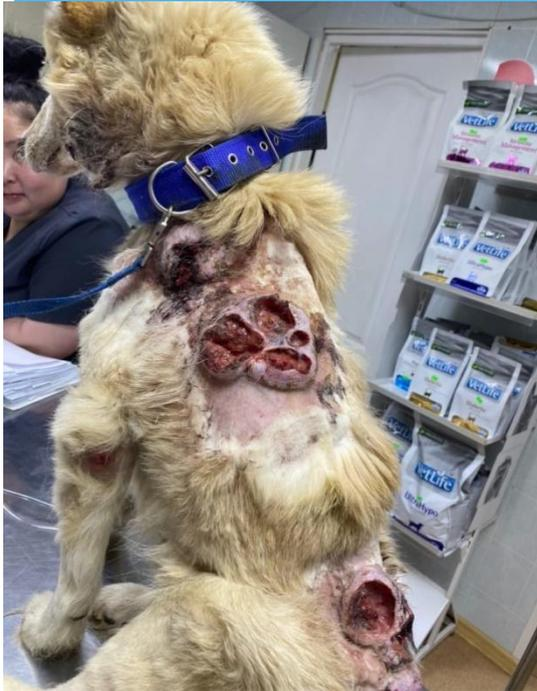

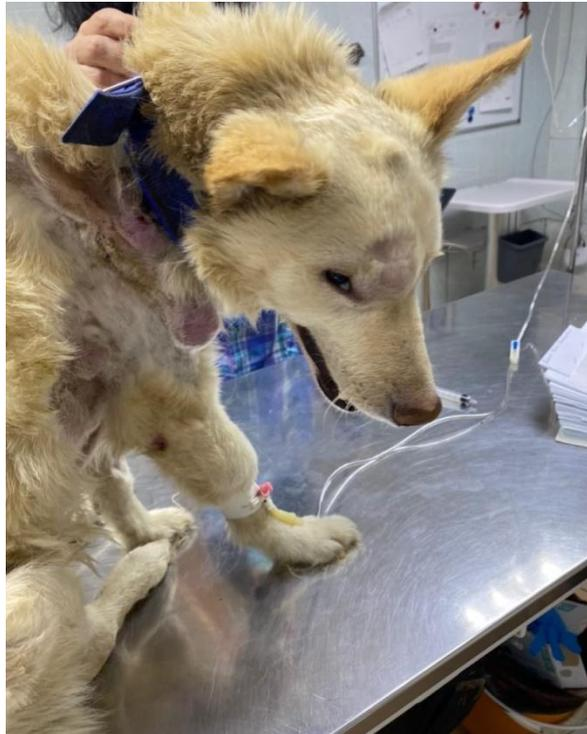

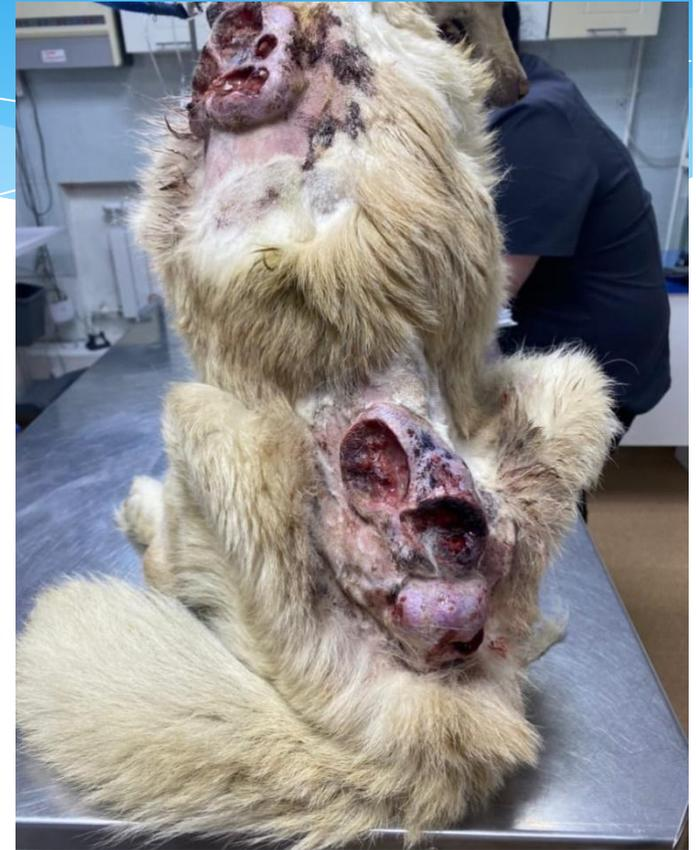

Паренхима однородна. Эхогенность повышена
Звукопроводимость нормально снижена
Очаговые изменения —

Желчные протоки — расширены. Холедох — мм.
Желчный пузырь размером 47,4 мм 18,7 мм
Стенки — утолщены. В полости отсутствие желчи

Поджелудочная железа — увеличена. Размер головки — мм, тело — мм, хвост — мм. Контуры — Эхогенность —
Структура —
Дополнительные образования и особенности ультразвуковой картины
Не исследов.

Селезенка — мм, не увеличена, —

Забрюшинные лимфоузлы —
Свободная жидкость в брюшной полости —

Мочевой пузырь объемом — мл
Стенки толщиной — мм
Внутренний контур —
Полость —

Почки расположены —
Размеры: правая 40 левая 57
Контуры — ровные
Толщина паренхимы справа 8,9 слева 11
Кортикальная эхогенность —

Почечный синус — слева —
Чашечки справа — слева —
Лоханка справа — слева —
Дополнительные образования Лимфоузлы увеличены до 20,2 мм
Кангликулы

Заключение: Дилатация мелкокапельной пиелитической системы
печени. Увеличение л/у брюшной полости.



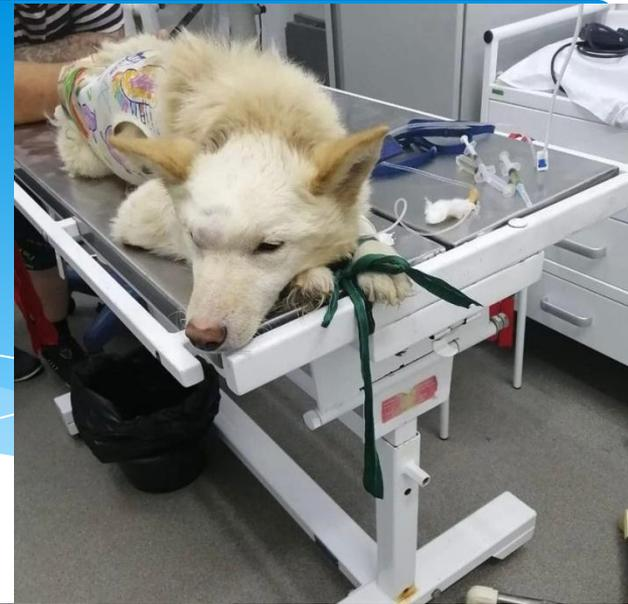

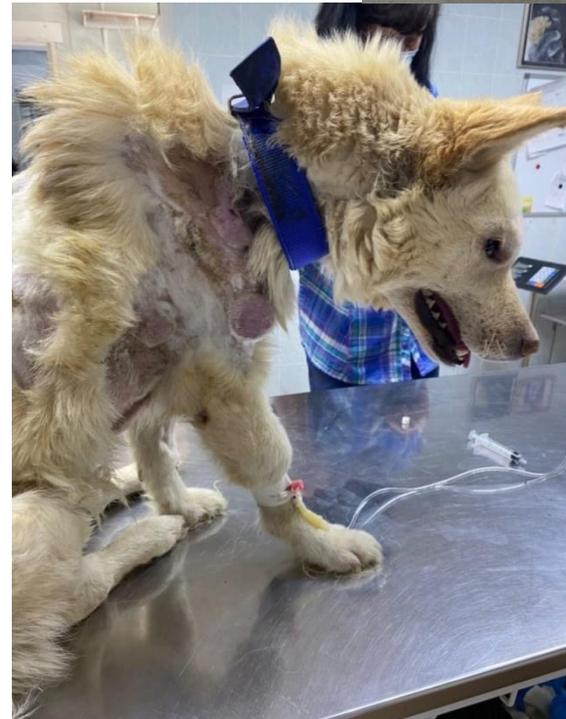

- 

- * Пса привели в тяжелом состоянии, врачи предположили онкологию. Ждем результаты гистологии (были сданы 13.07, будут готовить около двух недель) Пока получает консервативное лечение – капельницы и уколы; Назначили спецкорм. Пес очень слабый, ходит мало.



Привезли собаку (йоркширский терьер). Загрызли большие собаки на глазах у хозяйки. Собачка в тяжелом состоянии с температурой, весь дрожит. Еле скулит. Экстренно сделали операцию, зашили раны и одели корсет. Поставили капельницу и уколы.

Катетеризация



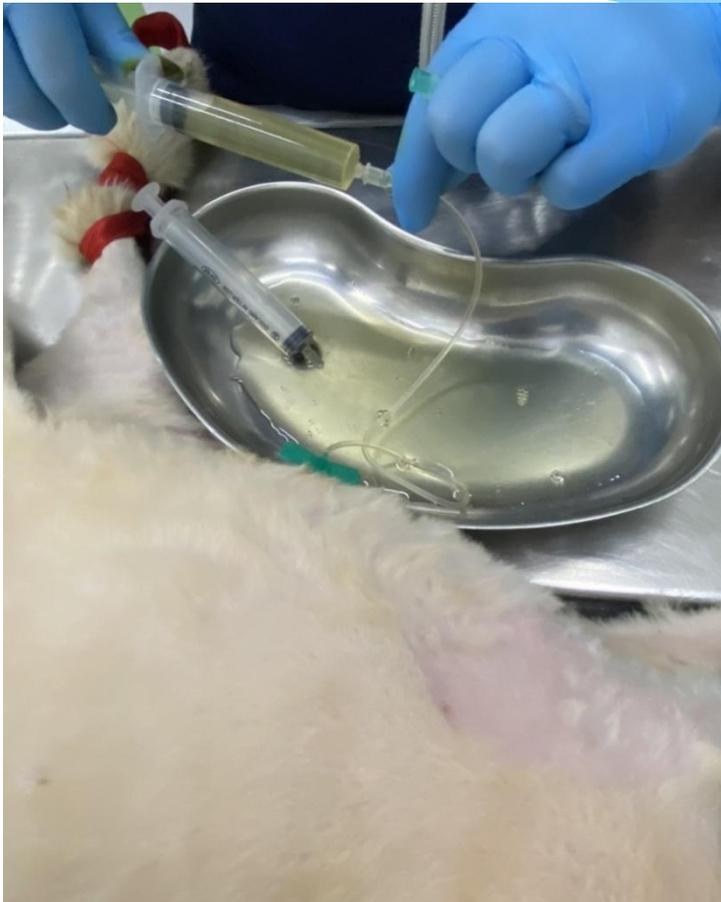

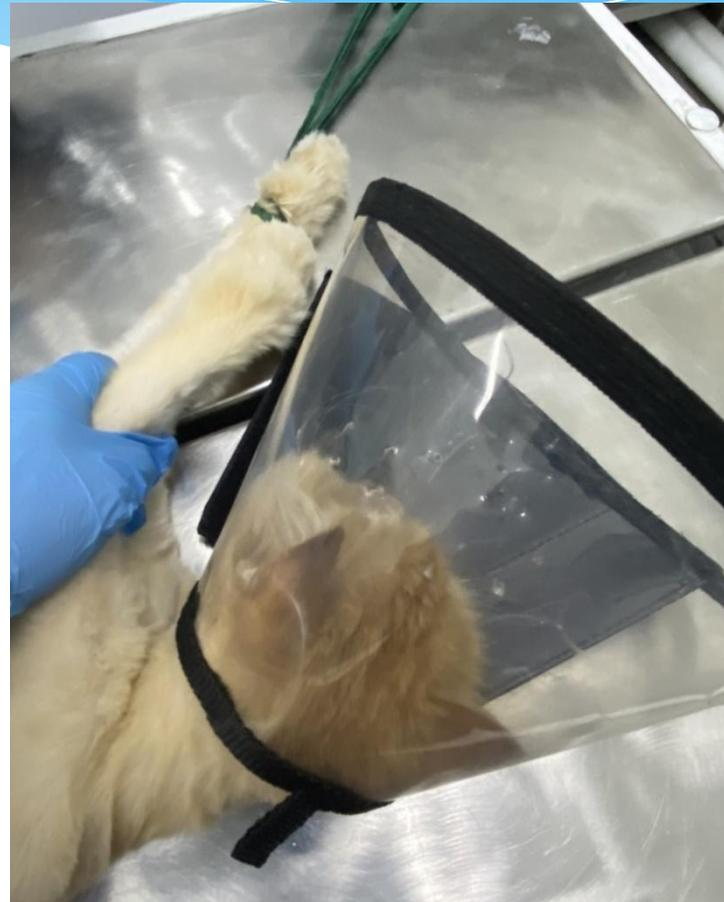

Основным показанием для катетеризации мочевого пузыря у кота служит мочекаменная болезнь, нарушающая процесс мочеотделения. При острой задержке мочи мочевой пузырь переполняется и приводит к растяжению стенок, из-за чего они могут лопнуть. В таких случаях спасти жизнь животному сможет только катетеризация.



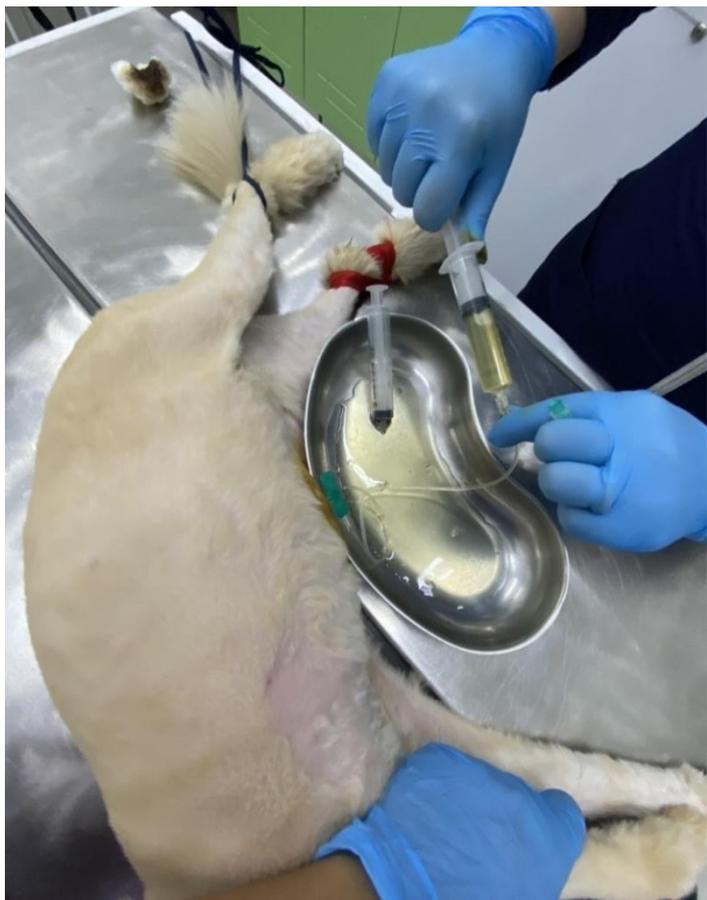

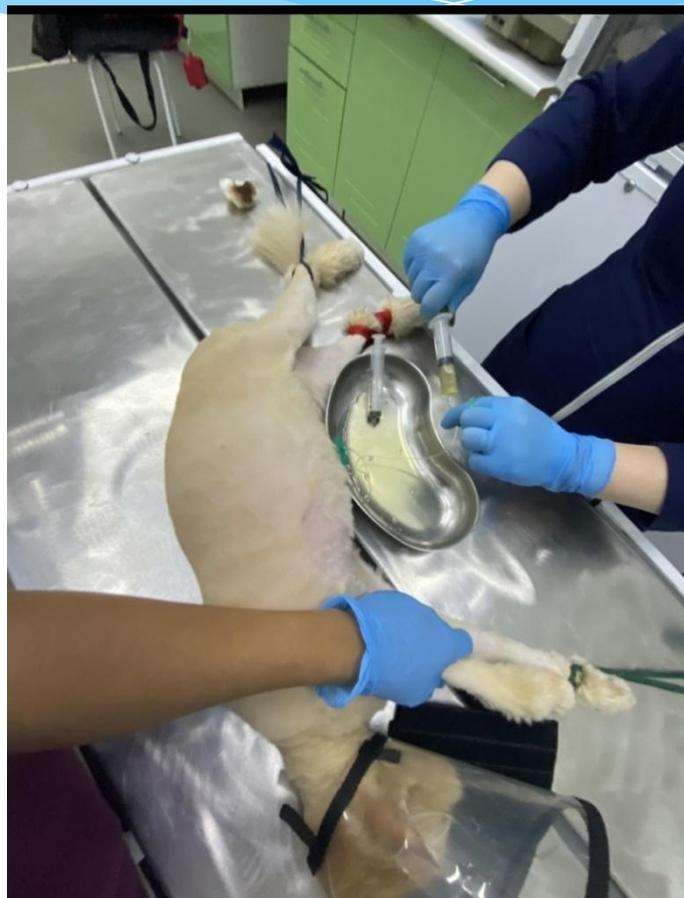

Стерилизация и удаление зуба чихуахуа



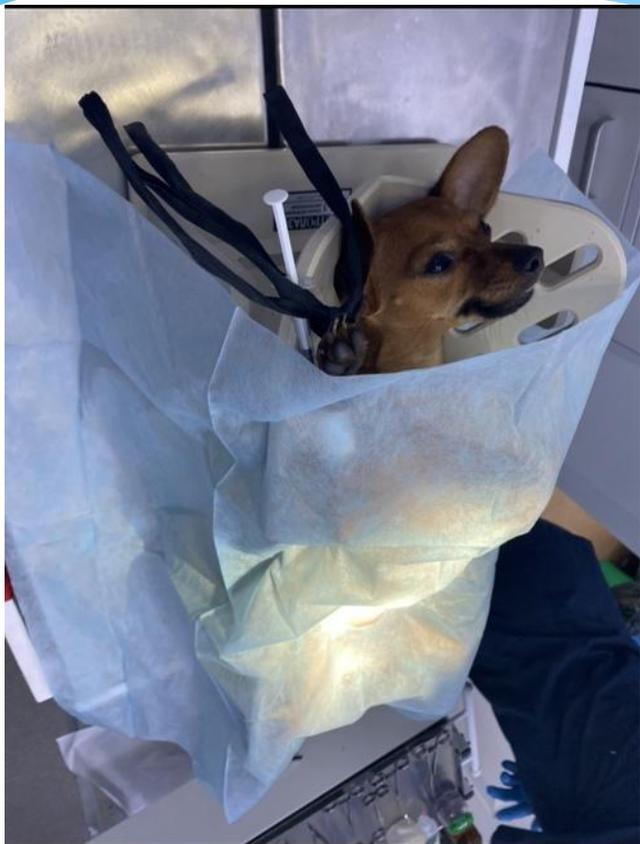

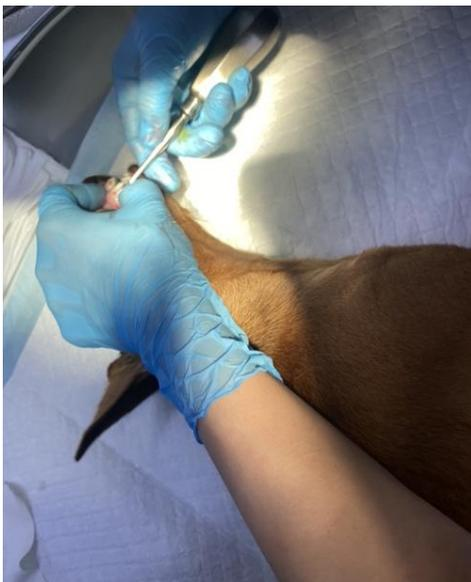

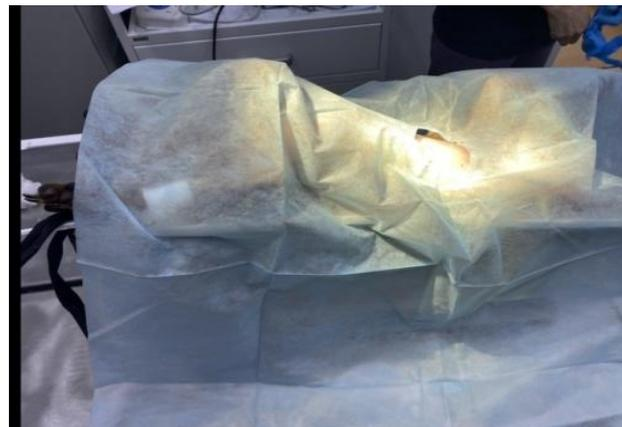

Сова со сломанной ногой

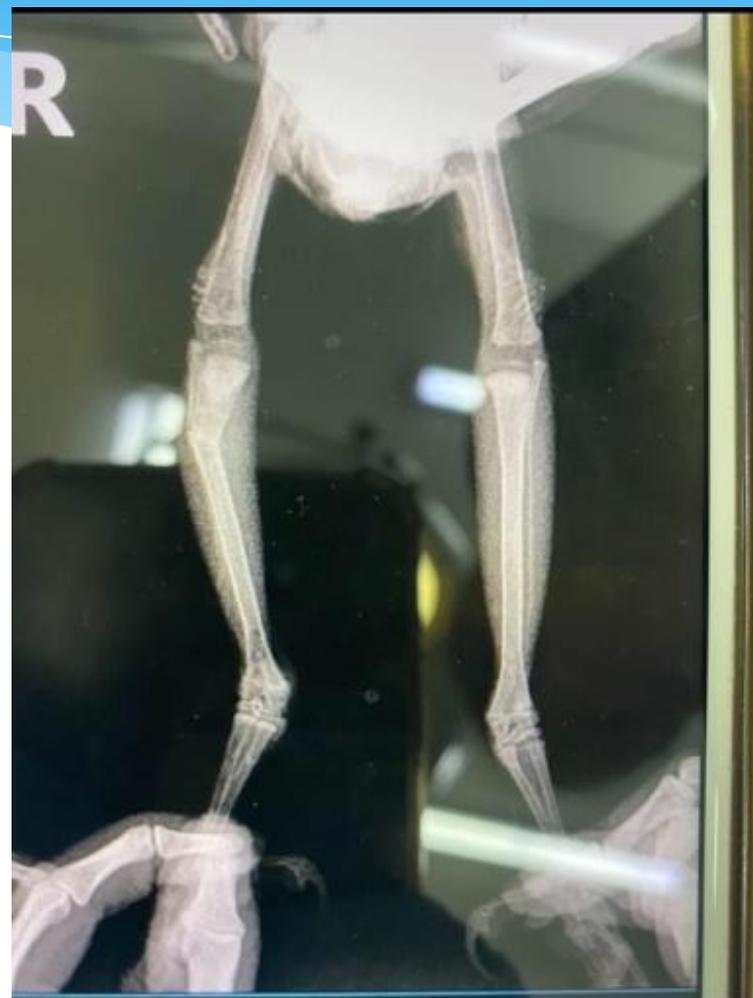

Рентген черепахи.



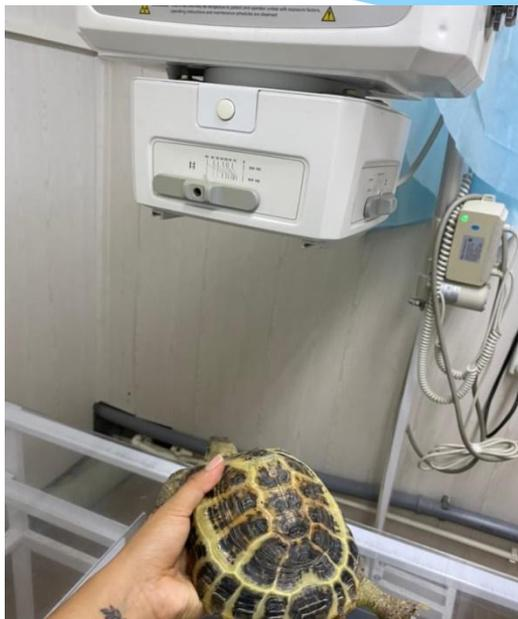

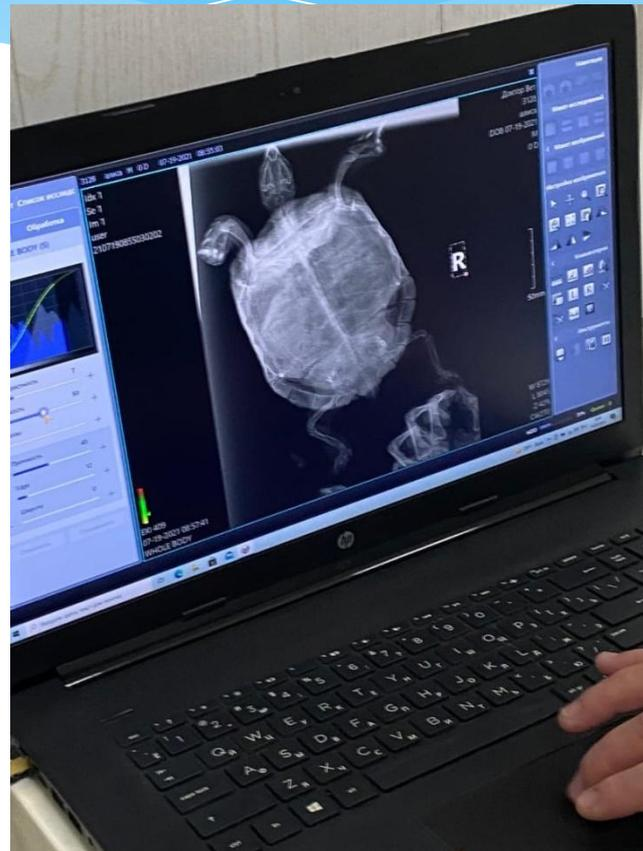

Рентген для животных позволяет оценить структурно-морфологическое состояние органов и тканей организма. Рентгеновский снимок отображает состояние органа или целостность кости.



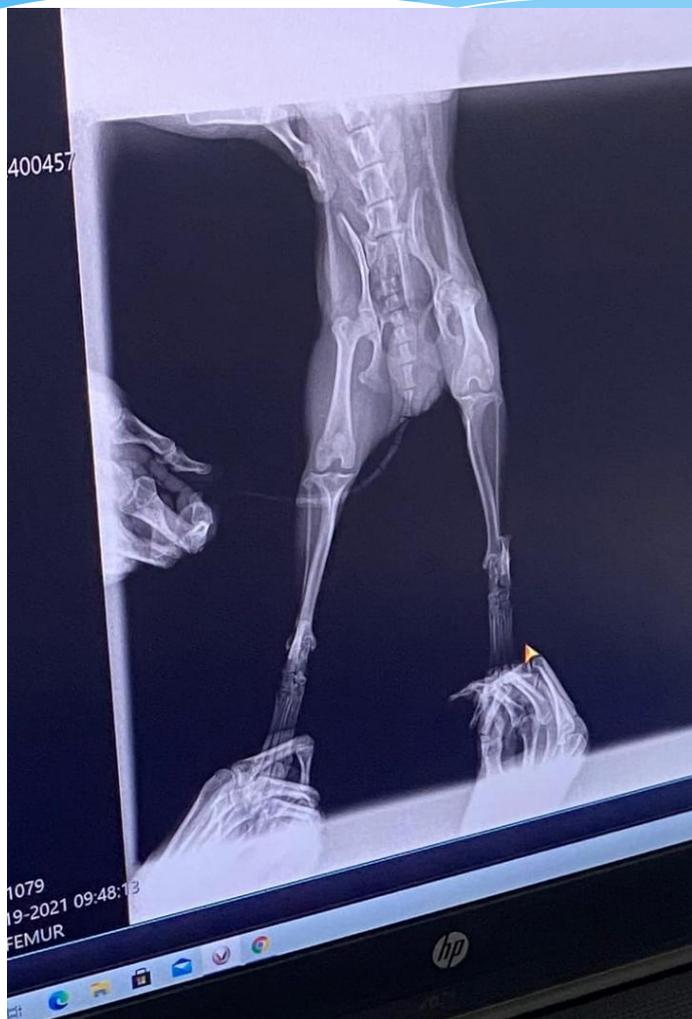

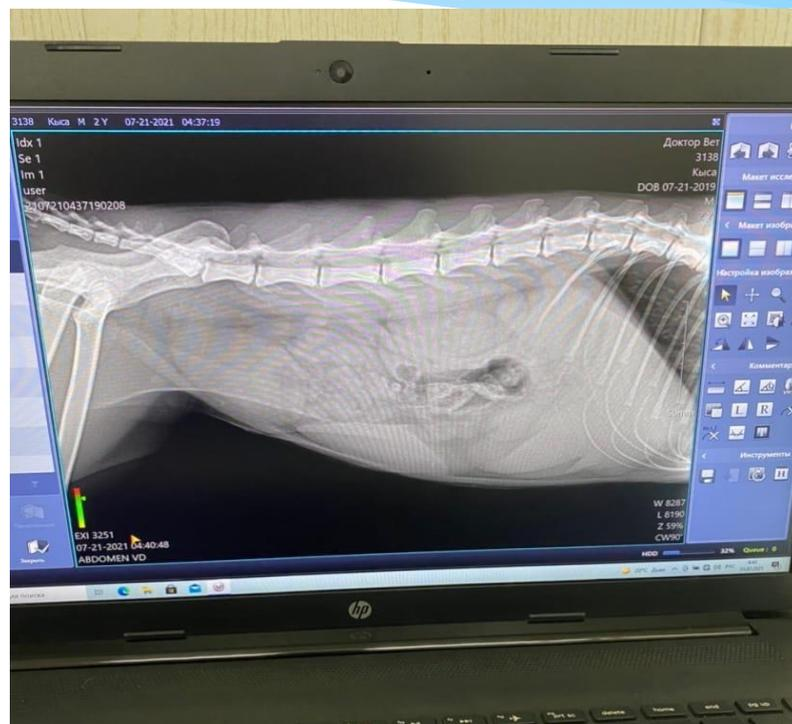

Осложнение после стерилизации





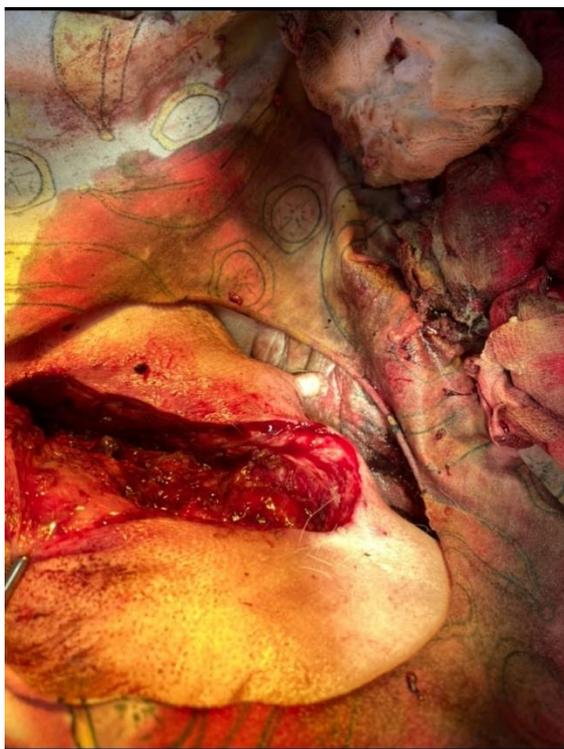

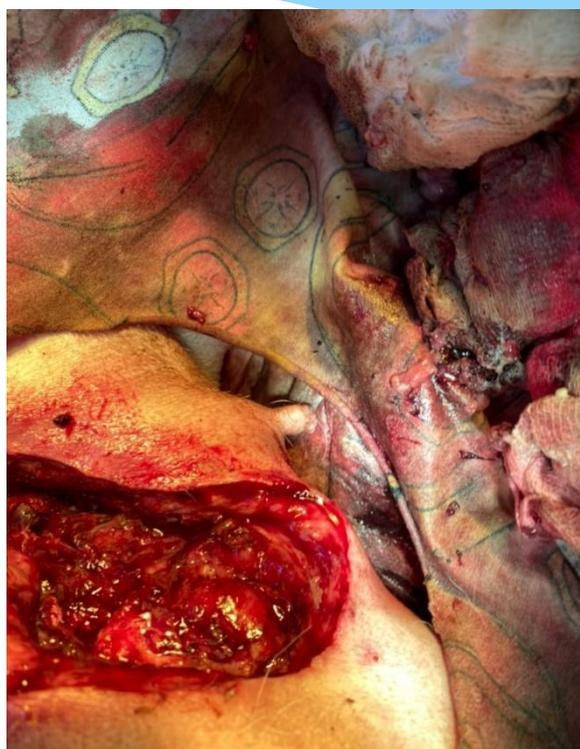

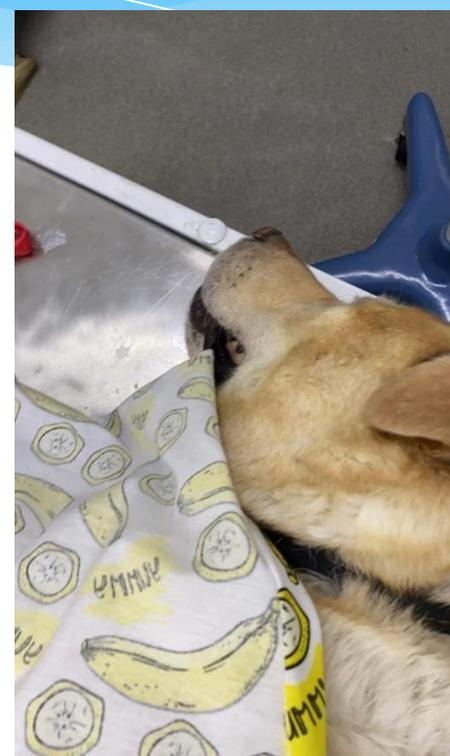

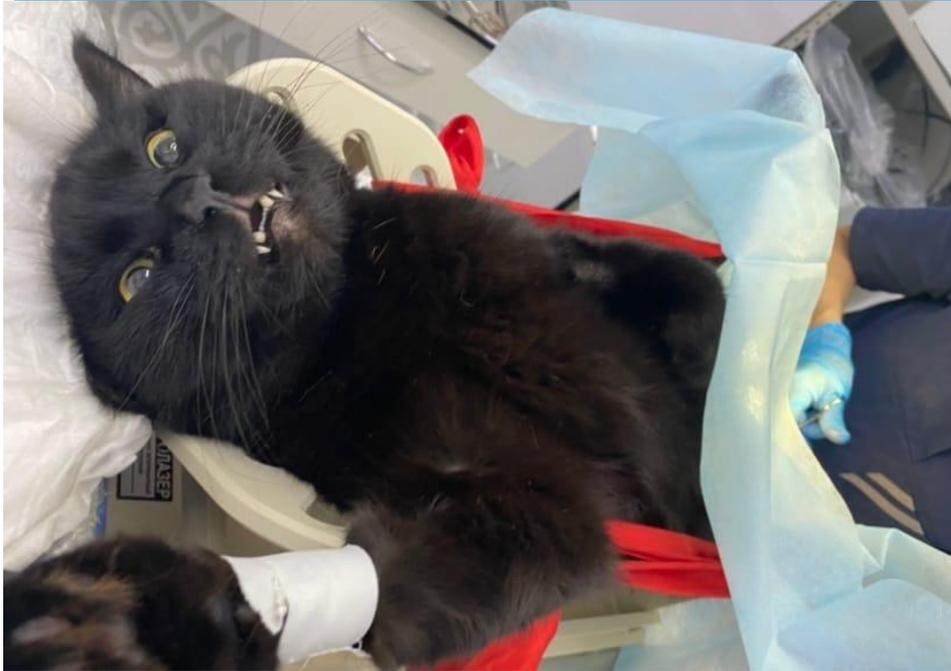

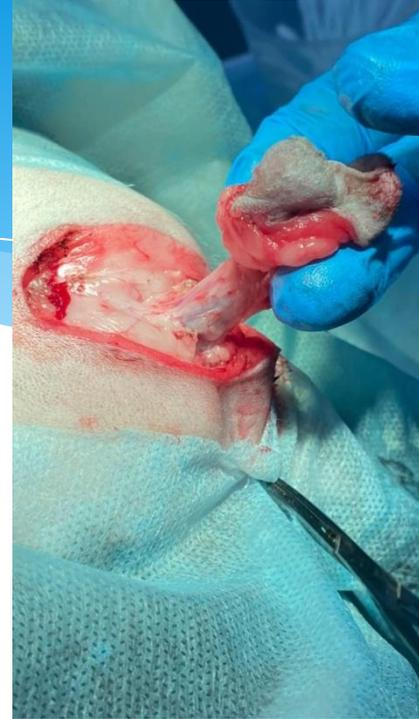

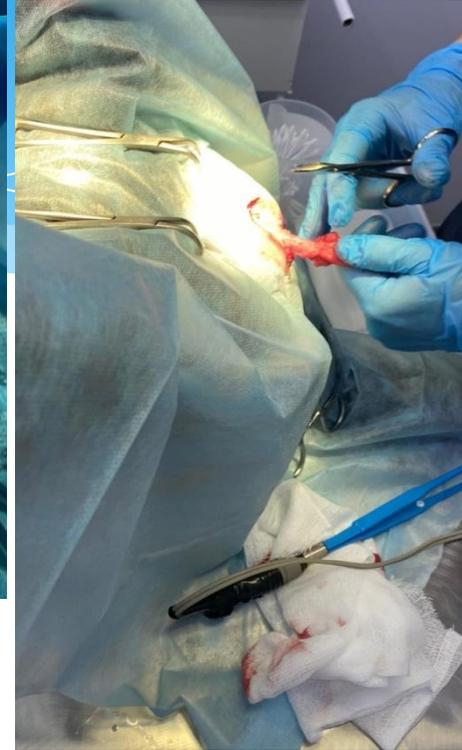

Уретропластика – общее название хирургических операций, восстанавливающих форму и функцию мочеиспускательного канала у котов с одномоментной кастрацией и ампутацией полового члена.

Быть ветеринаром – такое решение принимают любящие животных.
Безусловно, у профессии ветеринара есть плюсы и минусы.

