Синуситы.
Принципы
консервативного и
хирургического лечения.

СИНУИТЫ

- Острые
- Хронические
 - Гнойные
 - Полипозные
 - Пристеночно-гиперпластические
 - Катаральные
 - Серозные
 - Холестеатомные
 - Атрофические
 - Смешанные

Правая половина носа,
ГНОЙНЫЕ ВЫДЕЛЕНИЯ В СРЕДНЕМ
НОСОВОМ ХОДЕ



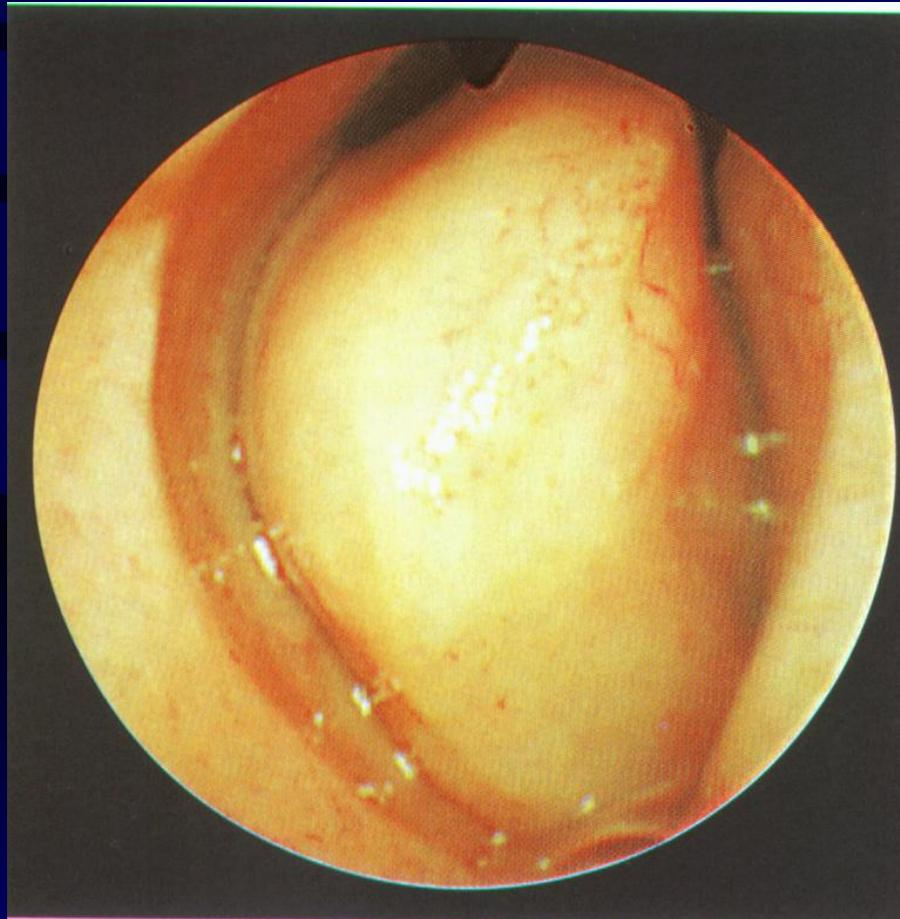

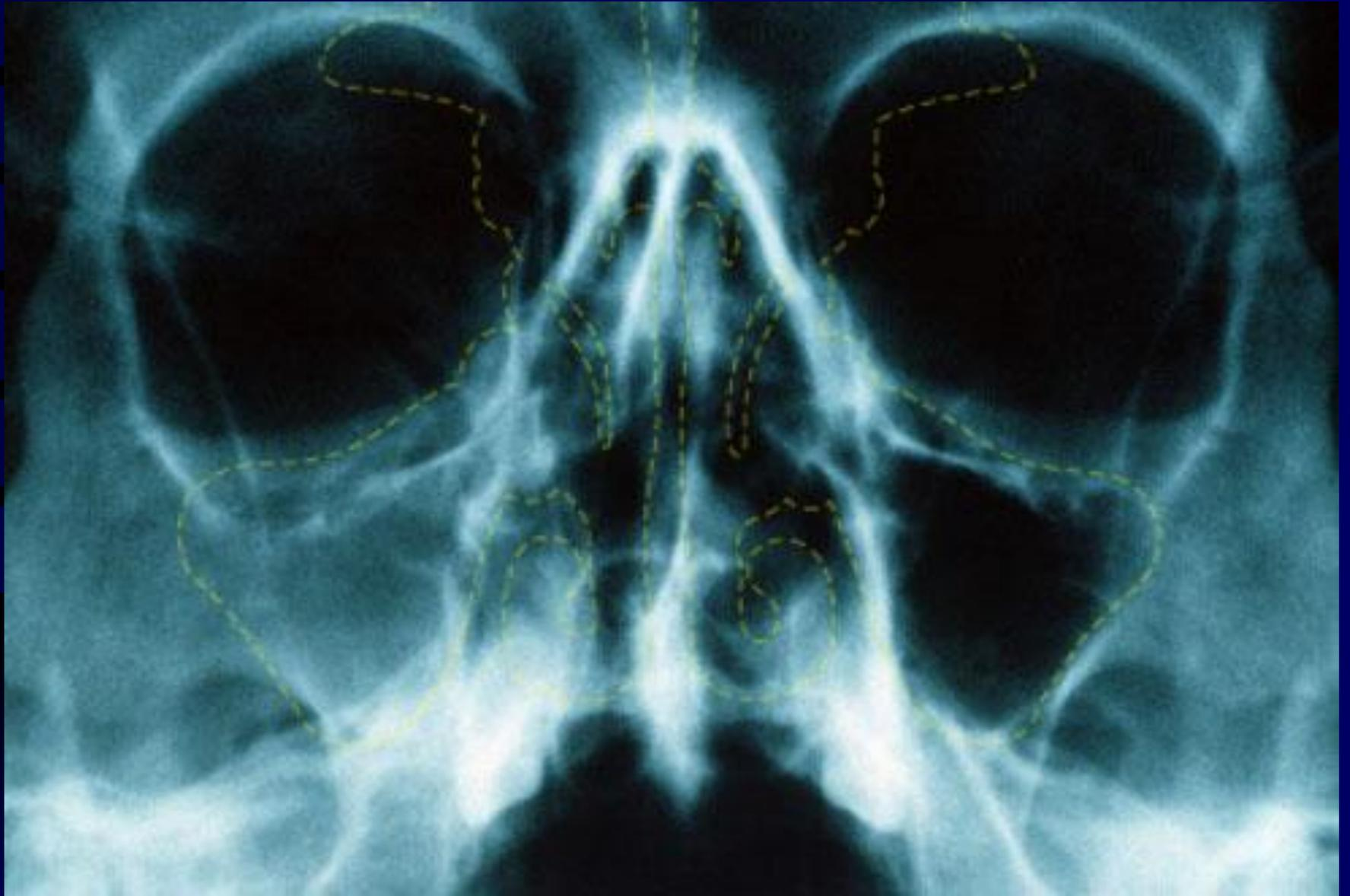

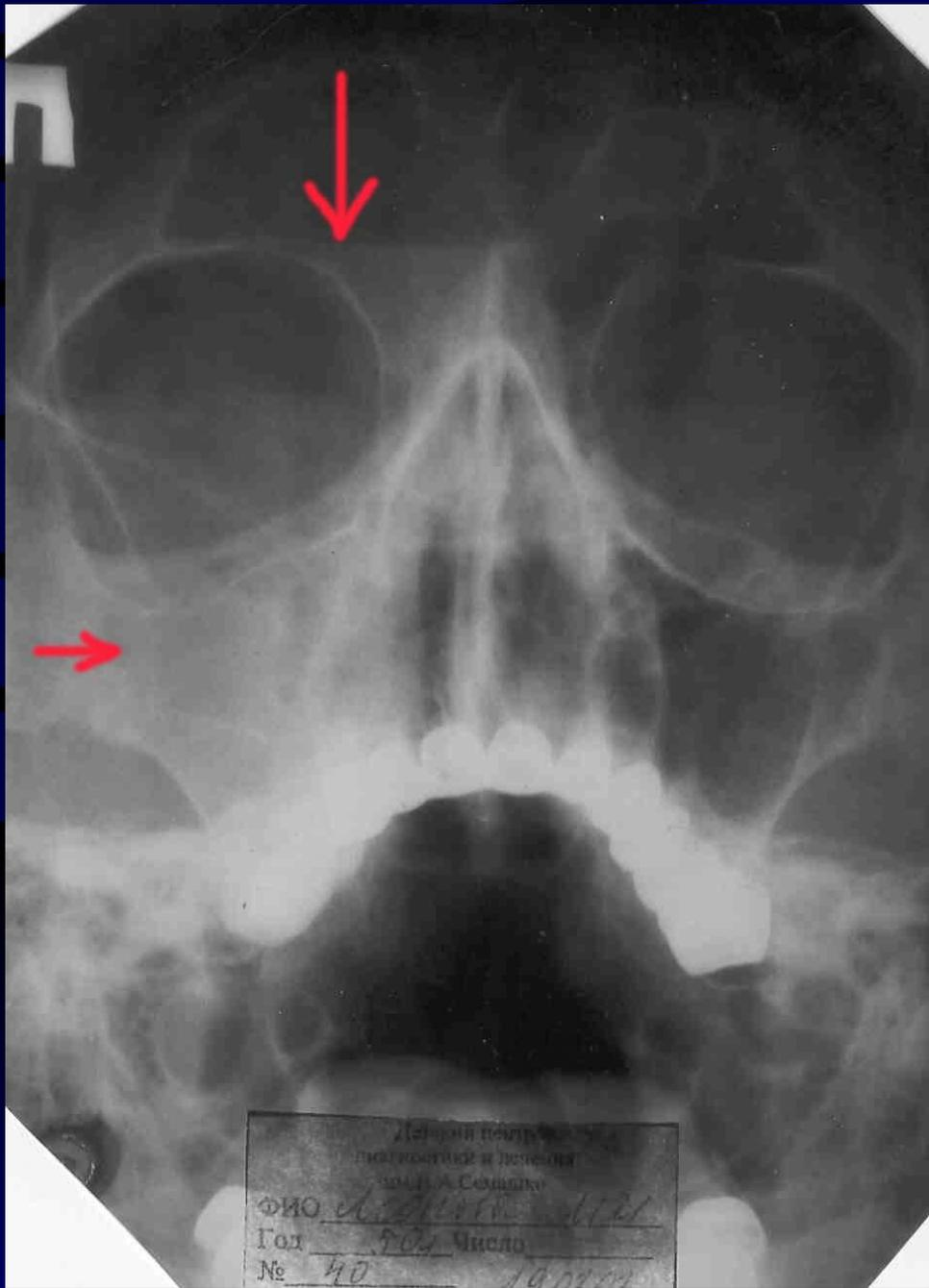

Полипы носа



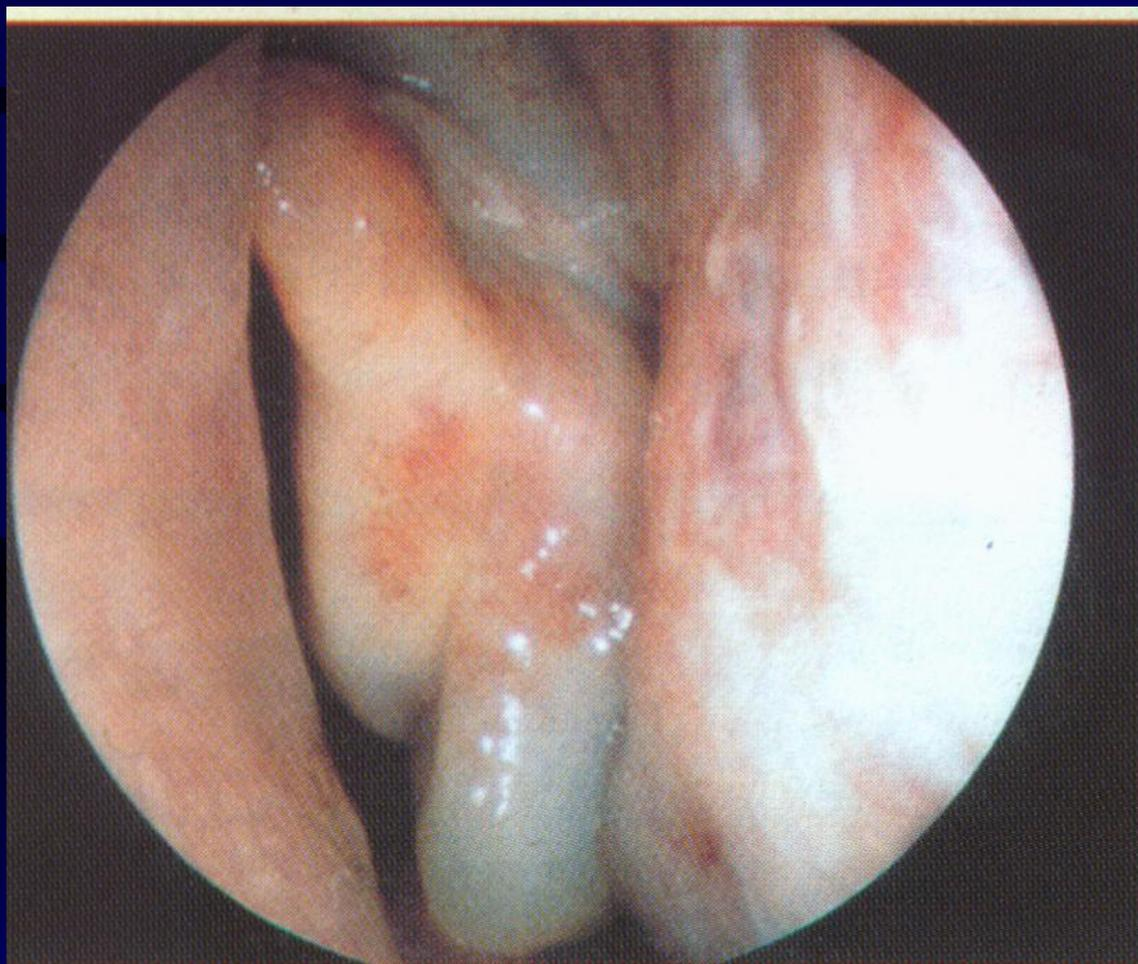

Гной и полип в среднем носовом ходе

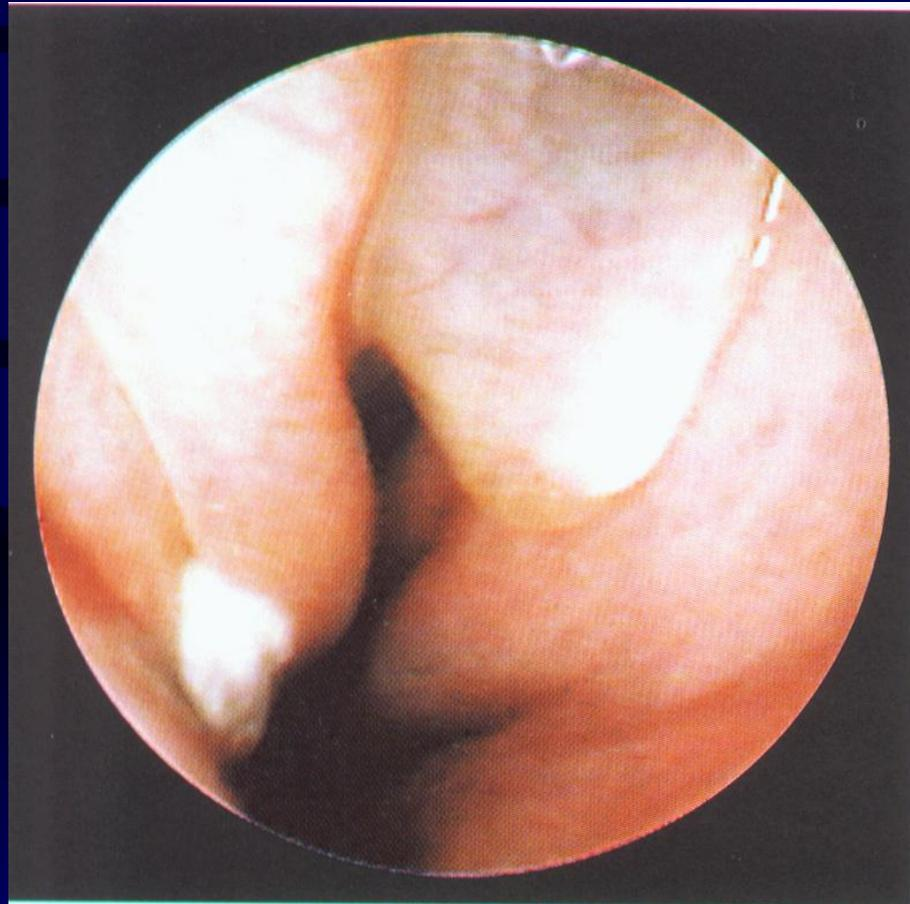

Полипы носа

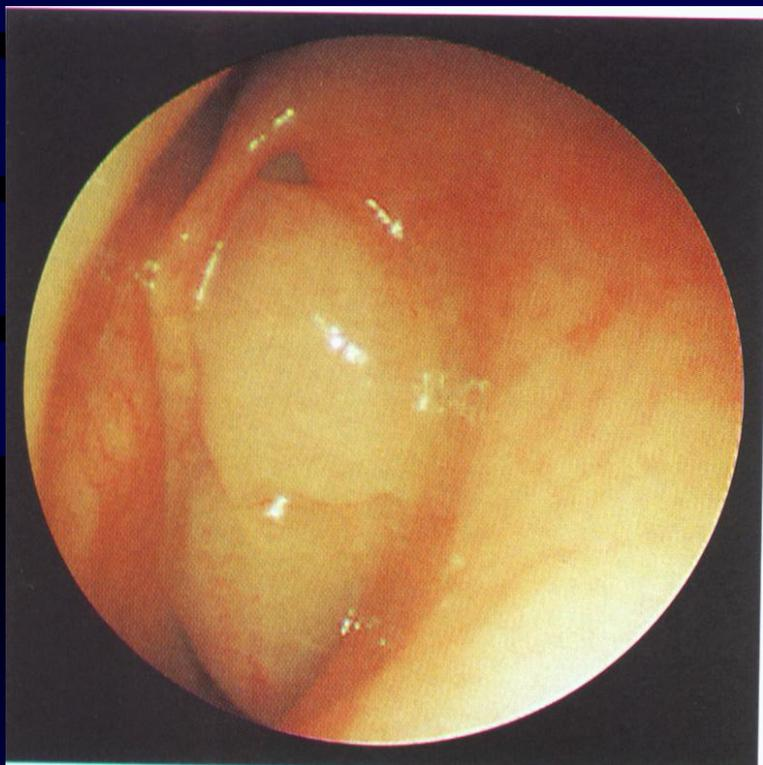

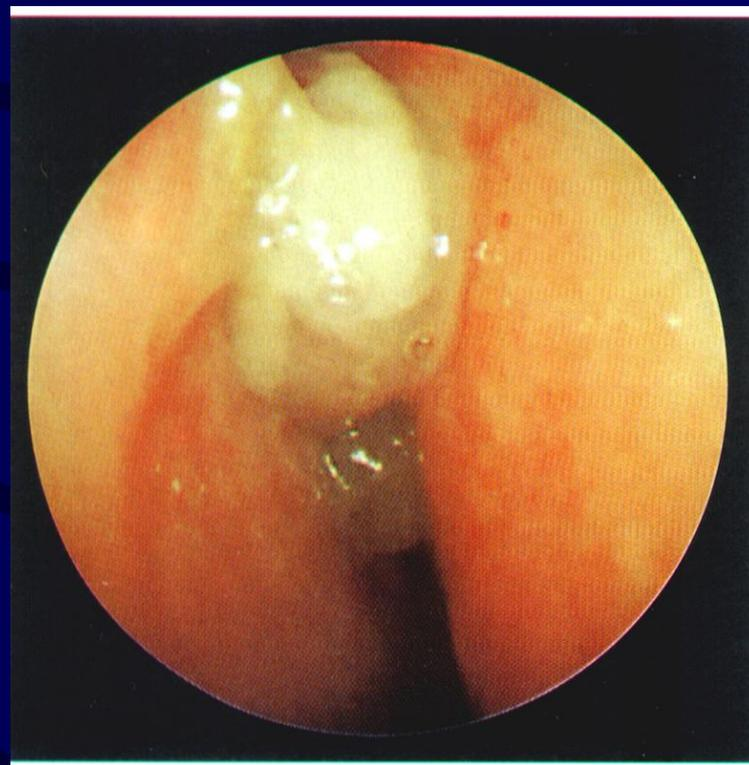

Компьютерная томограмма околоносовых пазух.

Левосторонний гайморозтмоидит



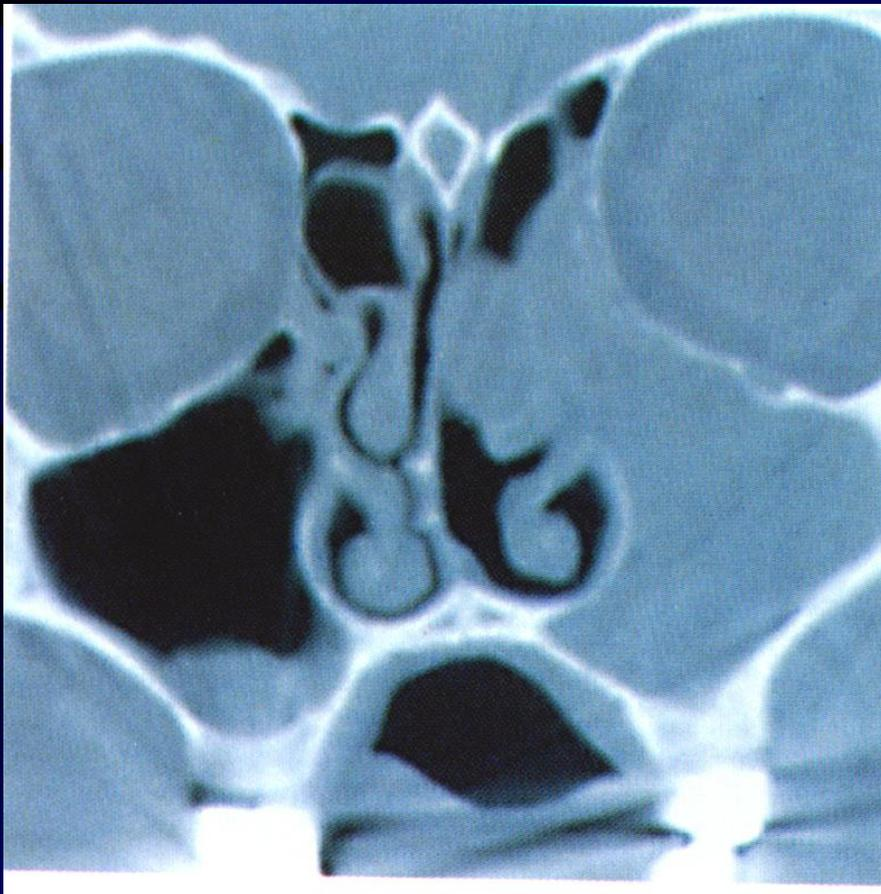

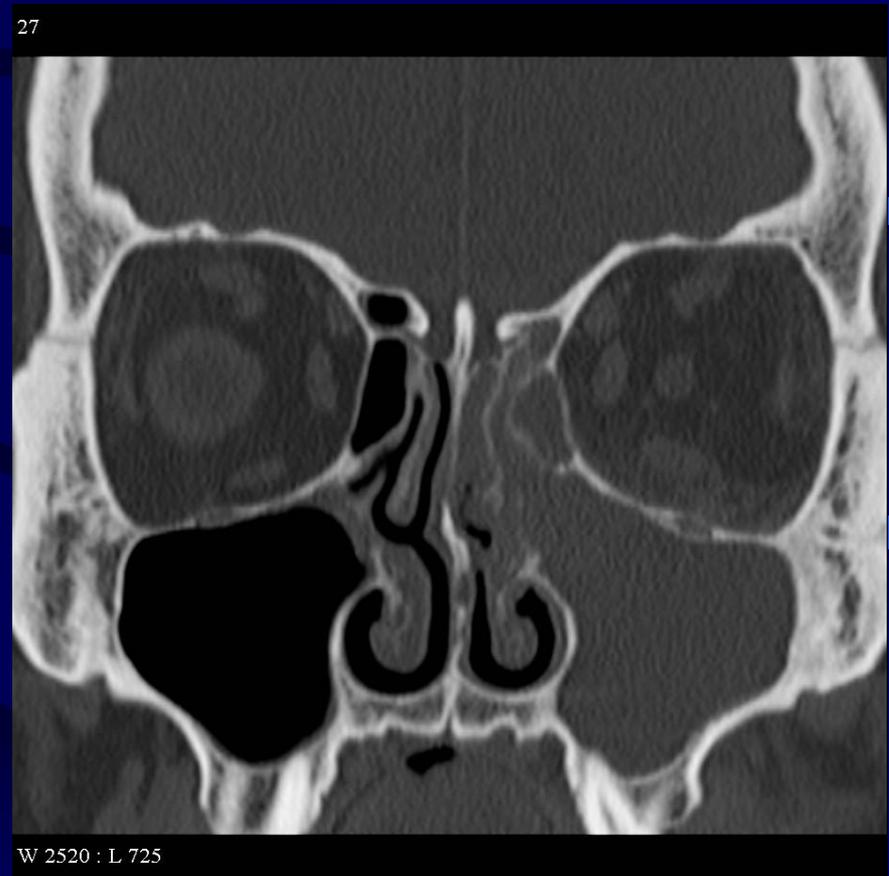

Эндоскопы для эндонозальной хирургии



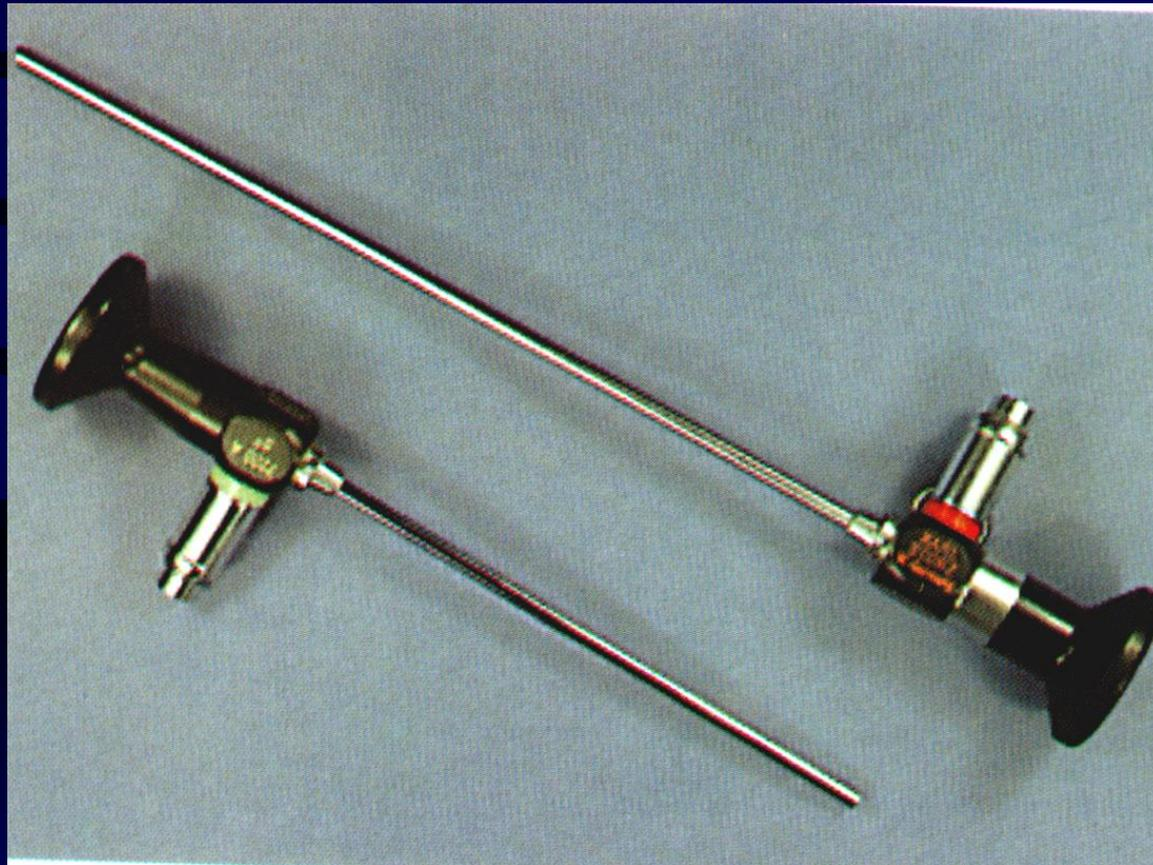

Эндоскопическая операция



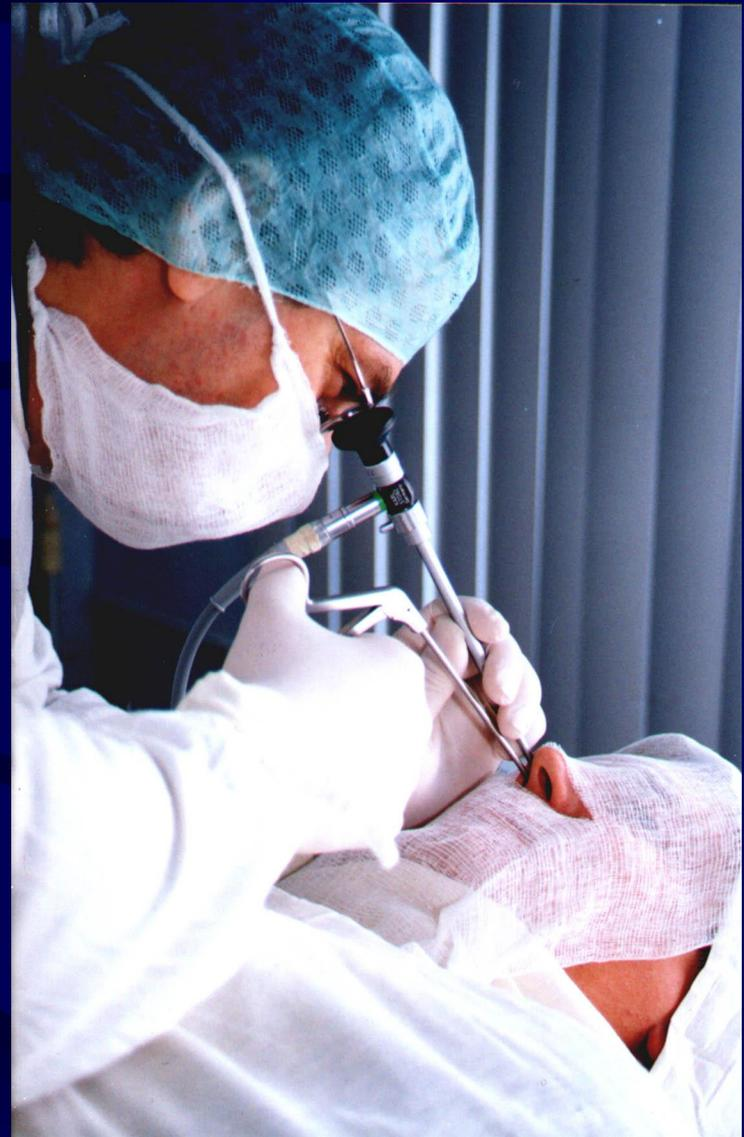

Вид левой половины носа после этмоидэктомии



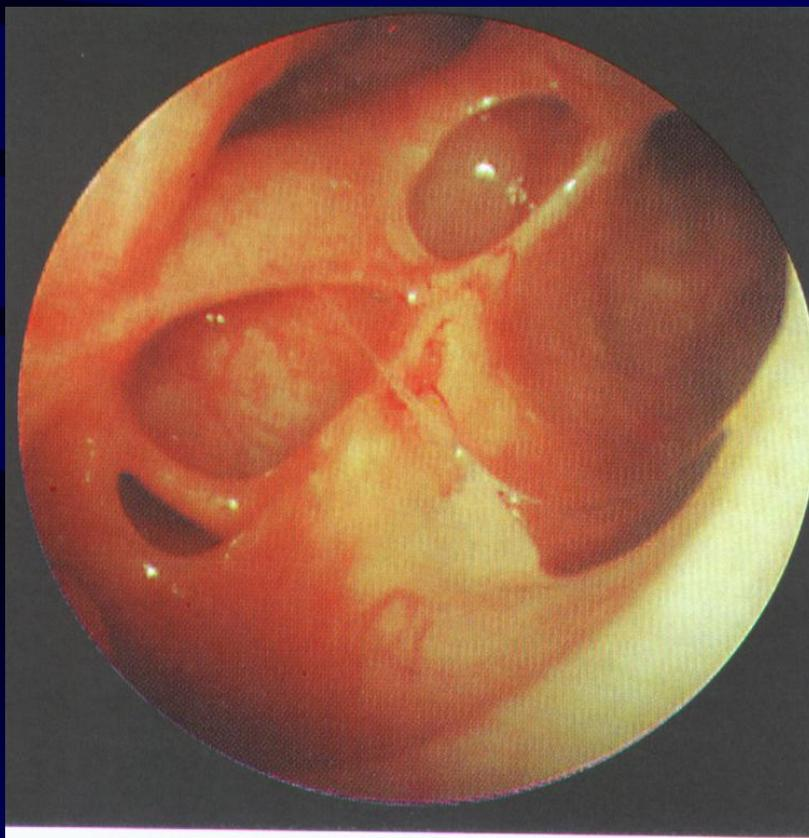

РИНОГЕННЫЕ ОРБИТАЛЬНЫЕ ОСЛОЖНЕНИЯ

1. Негнойные

- отек век
- отек ретробульбарной клетчатки
- периостит орбиты

2. Гнойные

- субпериостальный абсцесс орбиты
- флегмона орбиты



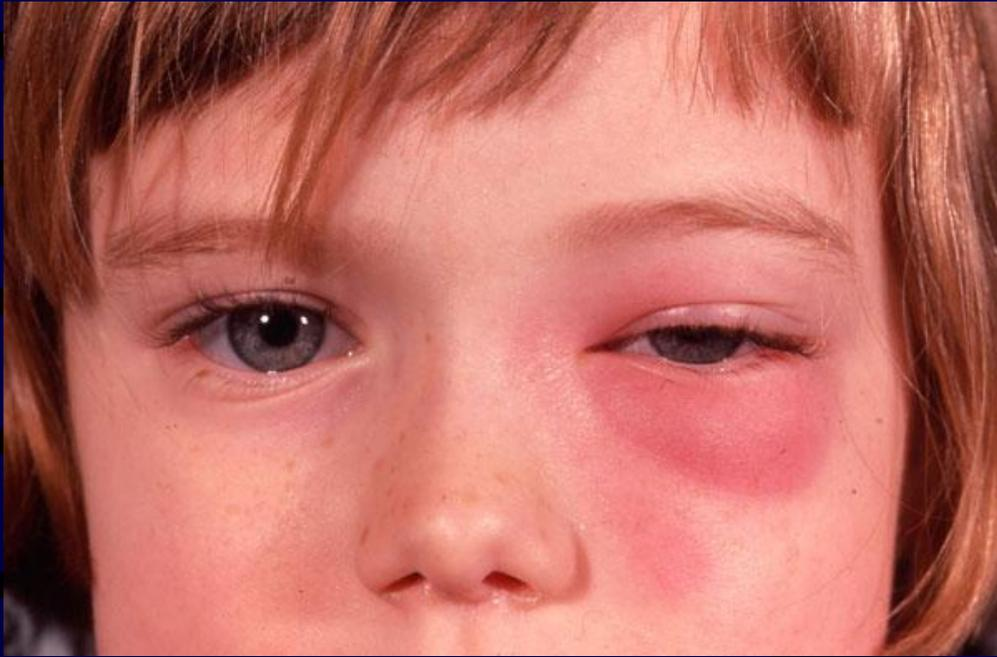

Риногенные орбитальные осложнения



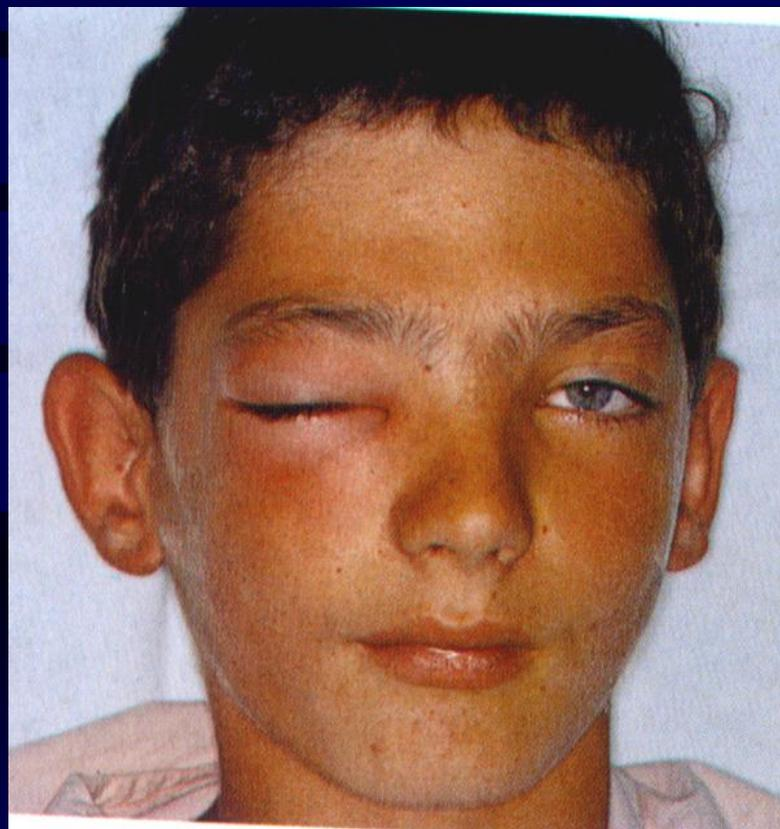

до операции

Риногенные орбитальные осложнения



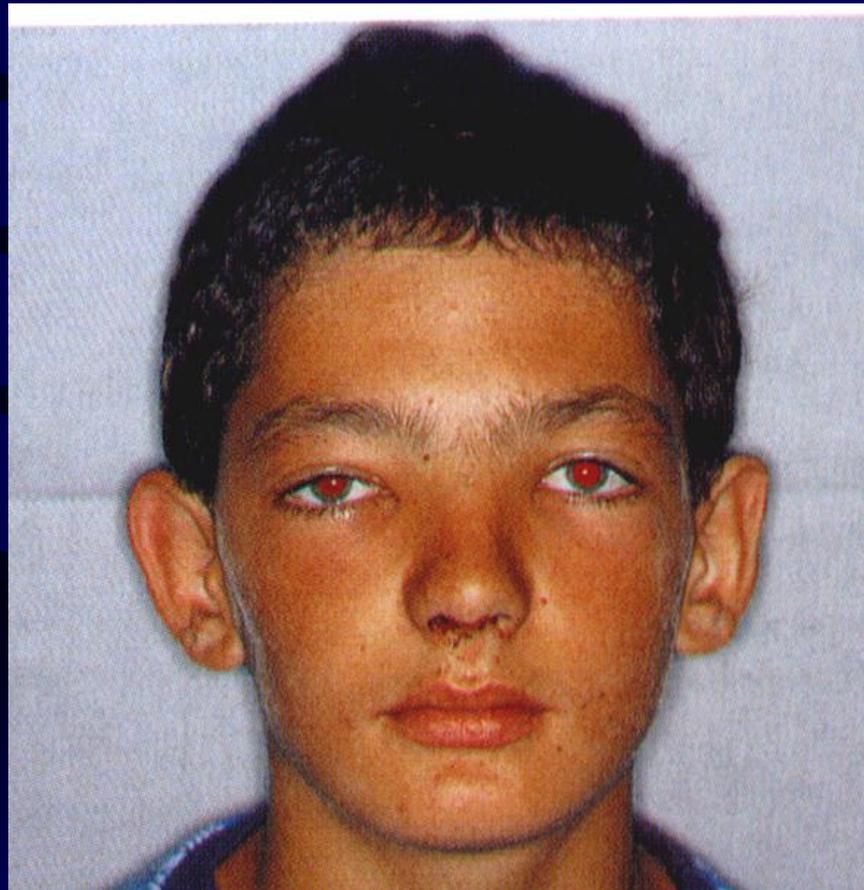

после операции

Компьютерная томограмма
головного мозга. Абсцесс левой
лобной доли мозга.

