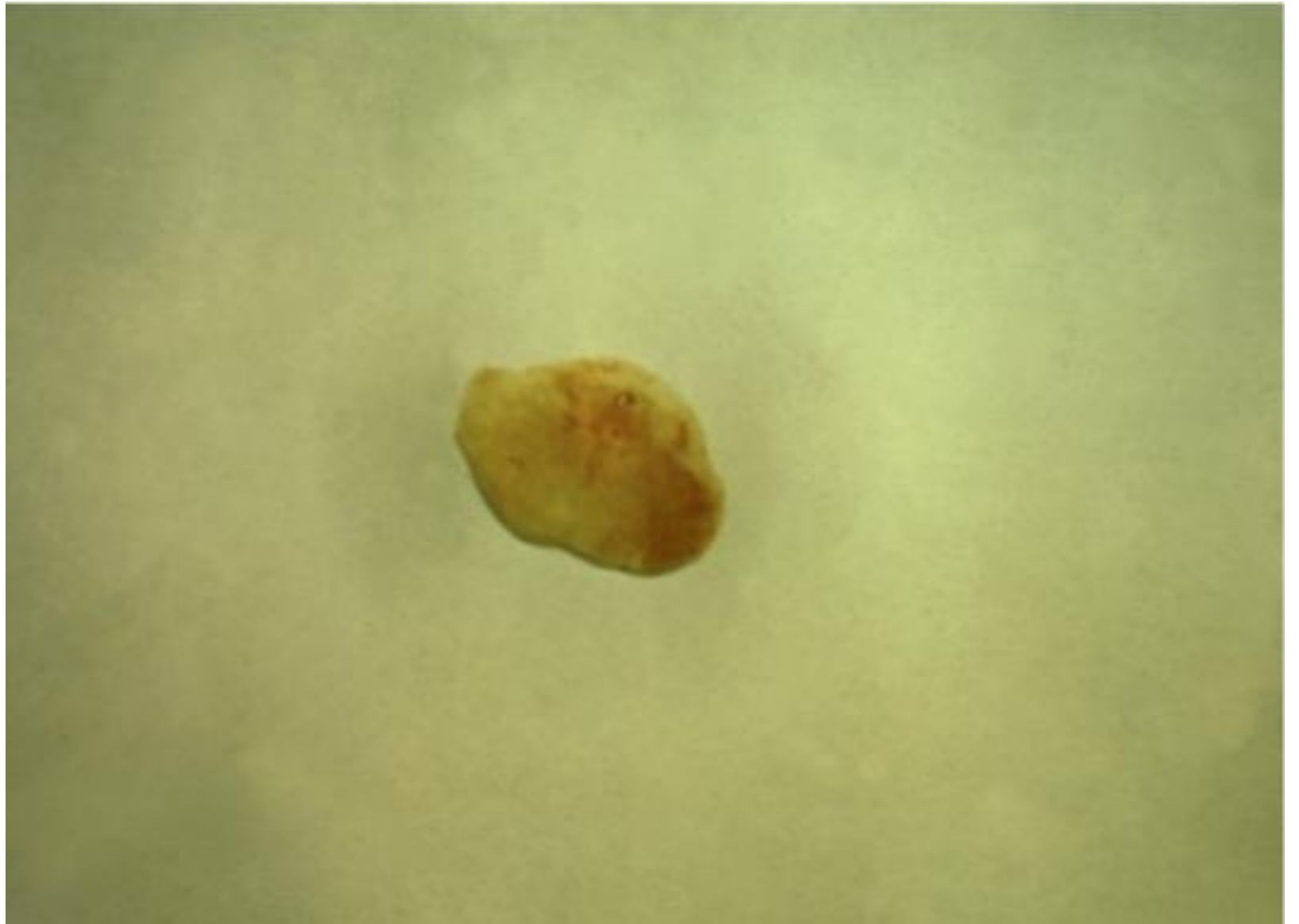


Внешний вид испражнений при холере («рисовый отвар»)



Стул больного холерой в виде «рисового отвара»



Малеев В.В., 2011