

ТАКТИЛЬНЫЕ АГНОЗИИ



Выполнили:
Пашенцева Ксения
Тихонова Алёна
3 курс
СДО.

-
- **Гнозис** (греч. gnosis — знание) — сложный комплекс аналитико-синтетических процессов, направленных на распознавание объекта как целого и отдельных его характеристик.
 - Нарушения гнозиса называются **агнозиями.**

□ **Тактильная агнозия** - нарушение узнавания формы объектов при относительной сохранности поверхностной и глубокой чувствительности, т. е. сенсорной основы тактильного восприятия

Вид агнозии	Причина возникновения	Симптомы
		

▣ **1884 г.** – впервые было описано неузнавание предметов на ощупь.

▣ В клинической литературе описаны два основных синдрома поражения теменной области мозга: *нижнетеменной и верхнетеменной.*

СИНДРОМЫ ПОРАЖЕНИЯ НИЖНЕТЕМЕННОЙ ОБЛАСТИ МОЗГА

- Астереогноз (*тактильная предметная агнозия*)
- *Тактильная агнозия текстуры объекта*
- *Пальцевая агнозия (синдром Герштмана)*
- *Тактильная алексия*
- *Тактильная асимболия*

ПРЕДМЕТНАЯ АГНОЗИЯ (АСТЕРЕОГНОЗ).

- Поражается нижняя теменная кора. Грубая – при поражении левой коры.
- Не узнает предметы на ощупь.
- Проба: мешочек с предметами.
- **Грубые случаи:** не может описать признаки предметов (твердый, мягкий и т. д.).
- **Легкие случаи:** может описать признаки, но не назовет предмет, пока его не увидит.



ТАКТИЛЬНАЯ АГНОЗИЯ ТЕКСТУРЫ ОБЪЕКТА.

- Нижняя теменная кора.
- При поражении правого полушария – более грубое.
- Встречается как самостоятельное расстройство.
- Больной не может на ощупь определить текстуры объекта (гладкий, шершавый и т. д.).
- Проба: альбом с квадратиками текстуры.



@ Стелла Кучерова

ПАЛЬЦЕВАЯ АГНОЗИЯ (СИНДРОМ ГЕРШТМАНА)

- Возникает при поражении нижней теменной коры правого полушария.
- Больной не может ориентироваться в своих пальцах (средний, большой, указательный).
- **В грубых случаях** даже если видит, не может их назвать.

ТАКТИЛЬНАЯ АЛЕКСИЯ.

- Нарушено кожное чтение.
- Проявляется в виде некоторого нарушения письма.
- Левосторонне поражение более грубое.
- Проба: на тыльной стороне руки пишут буквы.

ТАКТИЛЬНАЯ АСИМБОЛИЯ.

- Поражение на уровне нижних отделов теменной коры.
- Человек на ощупь может описать функции предметов, но не может его назвать.

СИНДРОМЫ ПОРАЖЕНИЯ ВЕРХНЕТЕМЕННОЙ ОБЛАСТИ МОЗГА

□ Соматоагнозия.

- Поражение на уровне верхних отделов теменной коры правого полушария.
- Нарушение схемы тела. Нарушение узнавания частей тела и их соотношение.
- Грубые нарушения: не может понять в какой позе он находится. Не может показать части лица. Нарушение ориентации. Левостороннее игнорирование.
- Ложные соматические образы (*соматопарагнозия*)(чужая рука, большая голова).

Вид агнозии	Причина возникновения	Симптомы
Предметная агнозия (Астереогноз)	Поражение на уровне нижних отделов теменной коры. (Грубая форма – при поражении левой коры.)	Не узнает предметы на ощупь. Грубые случаи: не может описать признаки предметов (твердый, мягкий и т.д.). Легкие случаи: может описать признаки, но не назовет предмет, пока его не увидит
Тактильная агнозия текстуры объекта.	Поражение на уровне нижних отделов теменной коры. (При поражении правого полушария – более грубое.)	Больной не может на ощупь определить текстуры объекта (гладкий, шершавый и т.д.).

Вид агнозии	Причина возникновения	Симптомы
<p>Пальцевая агнозия (<i>синдром Гершмана</i>)</p>	<p>Поражение на уровне нижних отделов теменной коры.</p>	<p>Больной не может ориентироваться в своих пальцах (средний, большой, указательный). В грубых случаях даже если видит, не может их назвать</p>
<p>Тактильная алексия.</p>	<p>Поражение на уровне нижних отделов теменной коры. Левосторонне поражение более грубое.</p>	<p>Нарушено кожное чтение. опознание цифр и букв, написанных на коже, нарушается. Проявляется в виде некоторого нарушения письма.</p>

Вид агнозии	Причина возникновения	Симптомы
Соматоагнозия.	Поражение на уровне верхних отделов теменной коры правого полушария.	Нарушение схемы тела. Нарушение узнавания частей тела и их соотношение. Грубые нарушения: не может понять в какой позе он находится. Не может показать части лица. Нарушение ориентации. Левостороннее игнорирование. Ложные соматические образы (<i>соматопарагнозия</i>)(чужая рука, большая голова).



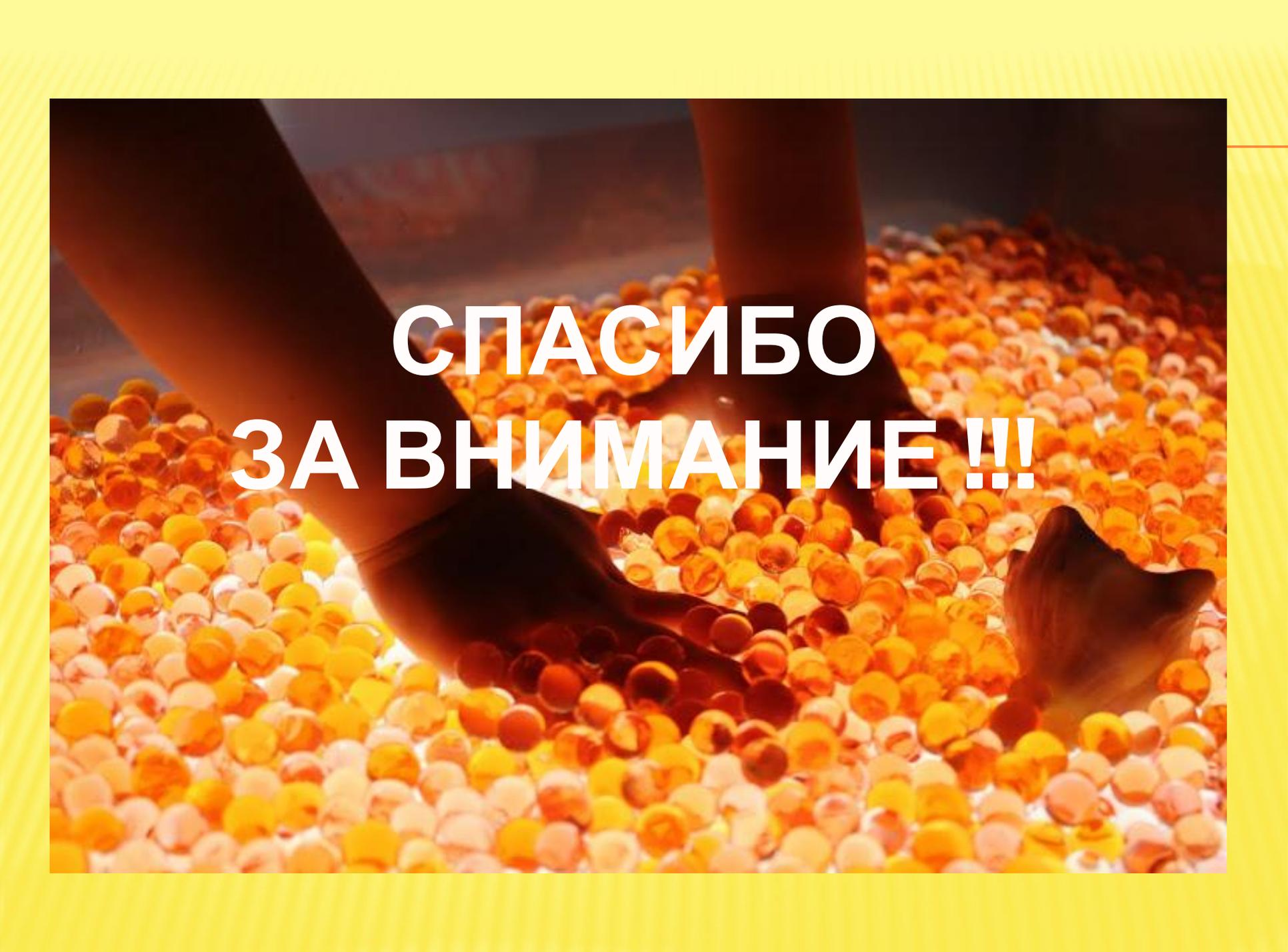

A close-up photograph of a person's legs in black high-heeled shoes stepping on a vast field of gold coins. The scene is brightly lit, creating a shimmering effect on the coins. The text 'СПАСИБО ЗА ВНИМАНИЕ !!!' is overlaid in the center in a bold, white, sans-serif font.

**СПАСИБО
ЗА ВНИМАНИЕ !!!**