Строение мышц

Мышца – орган, состоящий из мышечной ткани, плотной соединительной ткани, кровеносных сосудов и нервов, и выполняющий функцию сокращения.

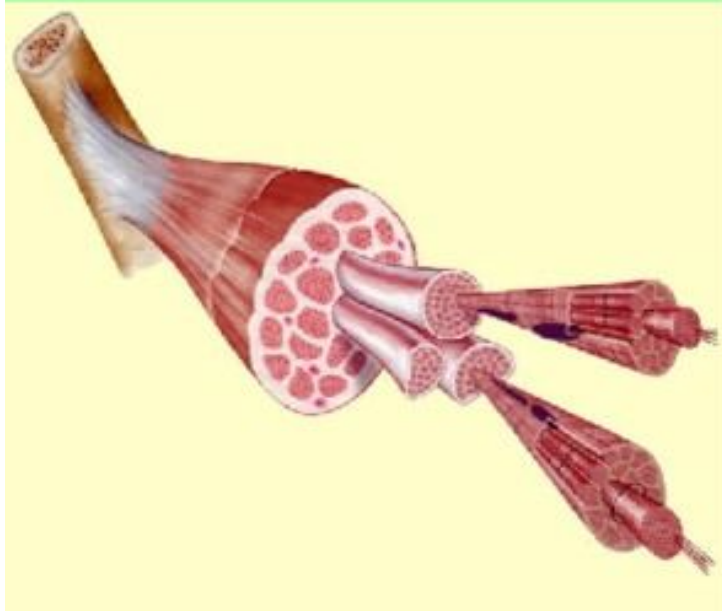

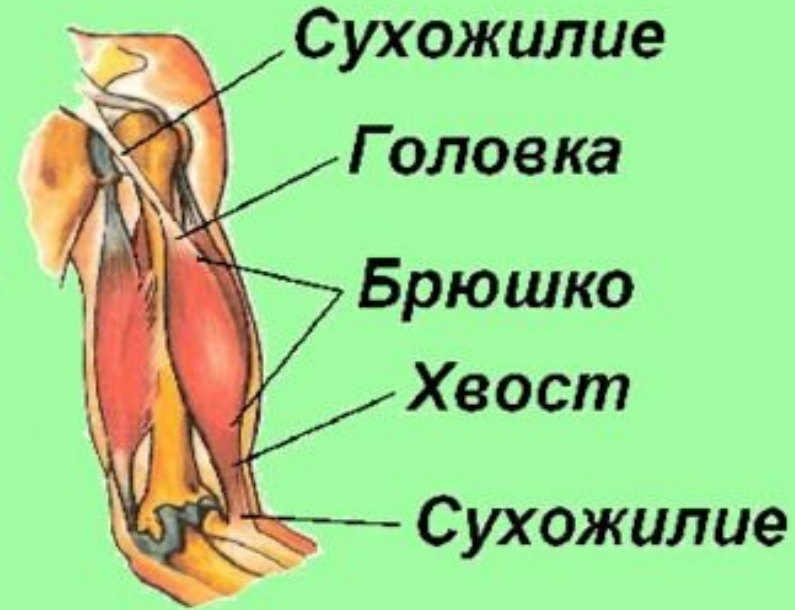

Строение скелетной мышечной ткани

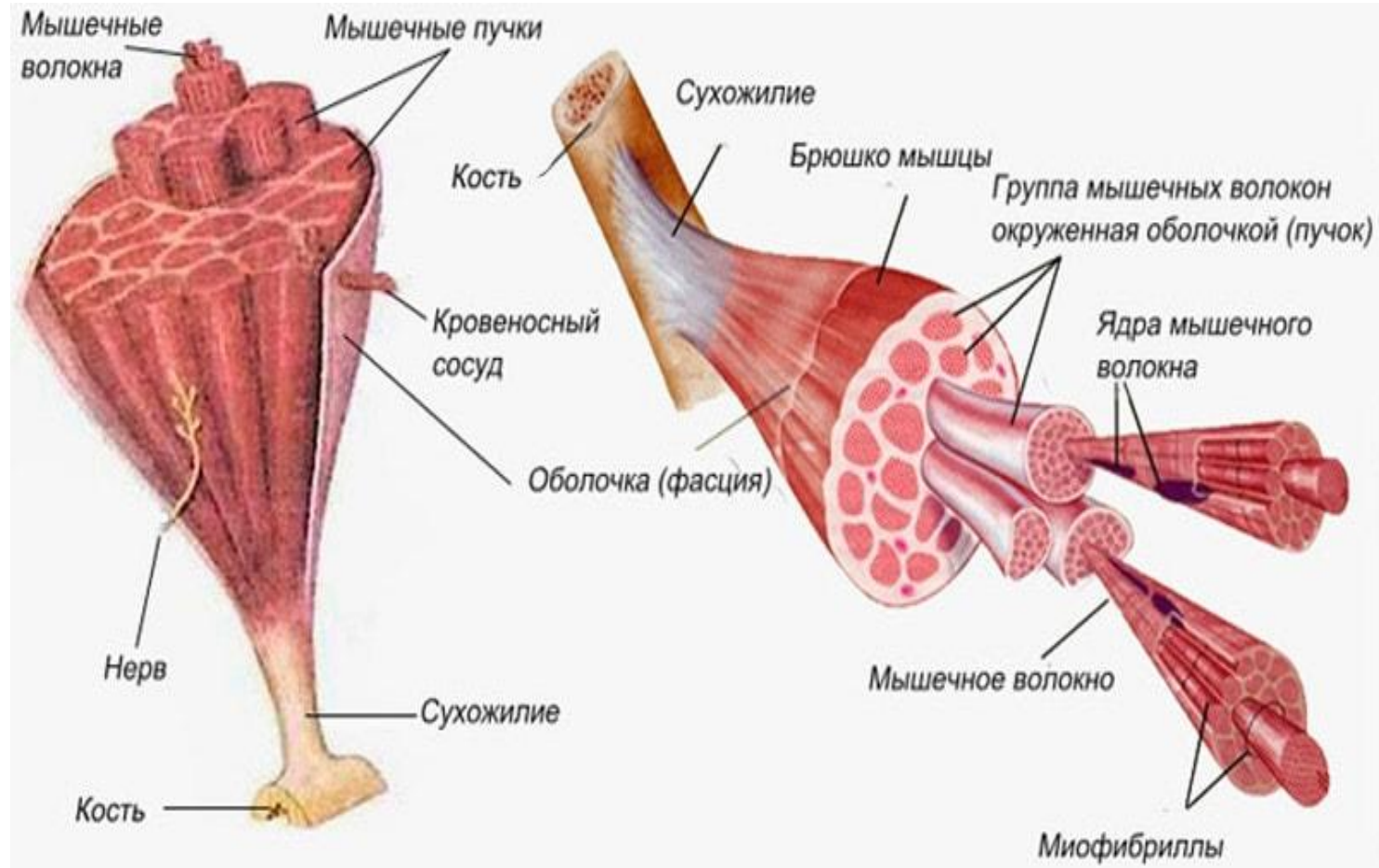

Классификация мышц

Скелетные мышцы, *mm. scaletale*, разные по форме и строению

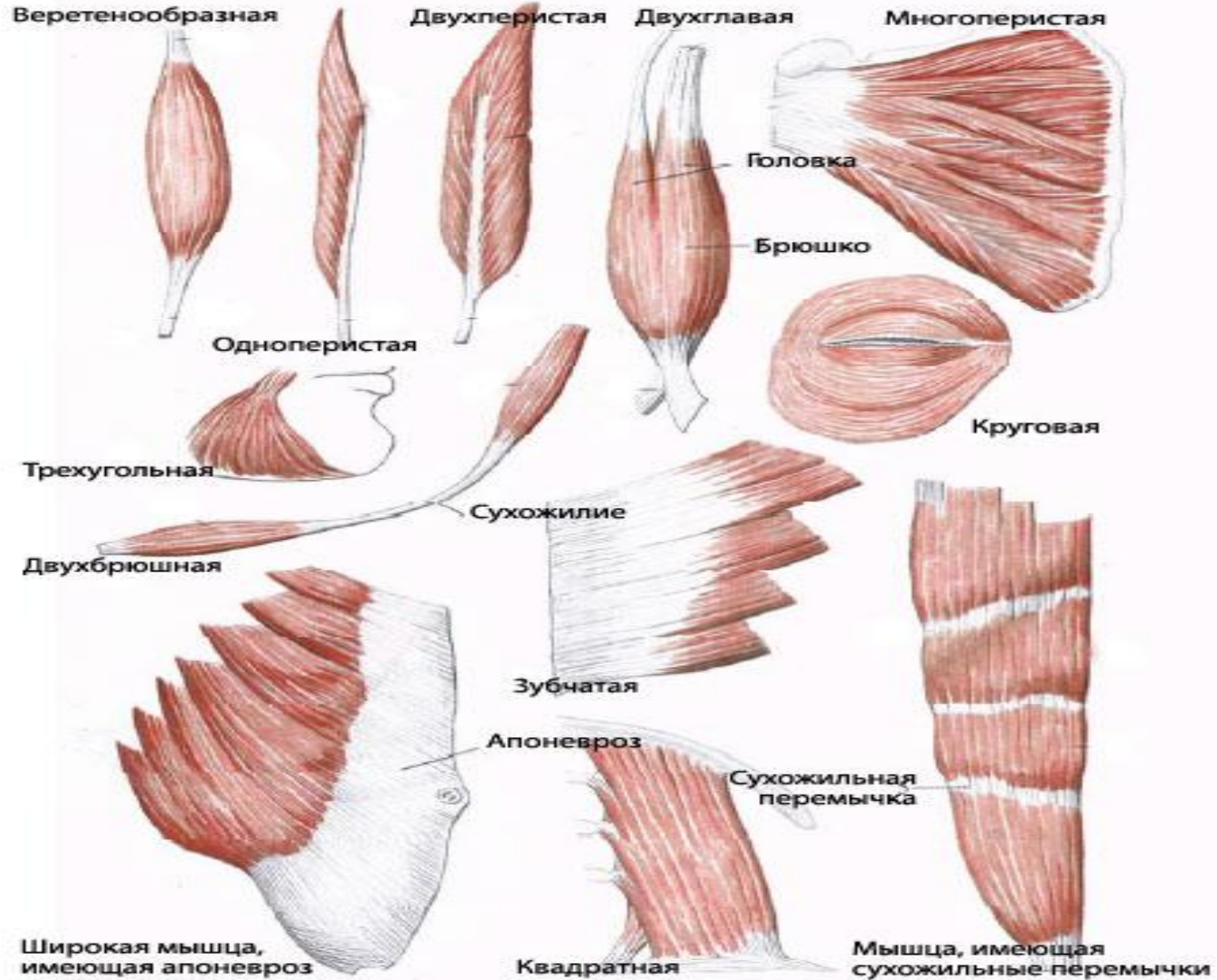

Мышцы головы - мимические

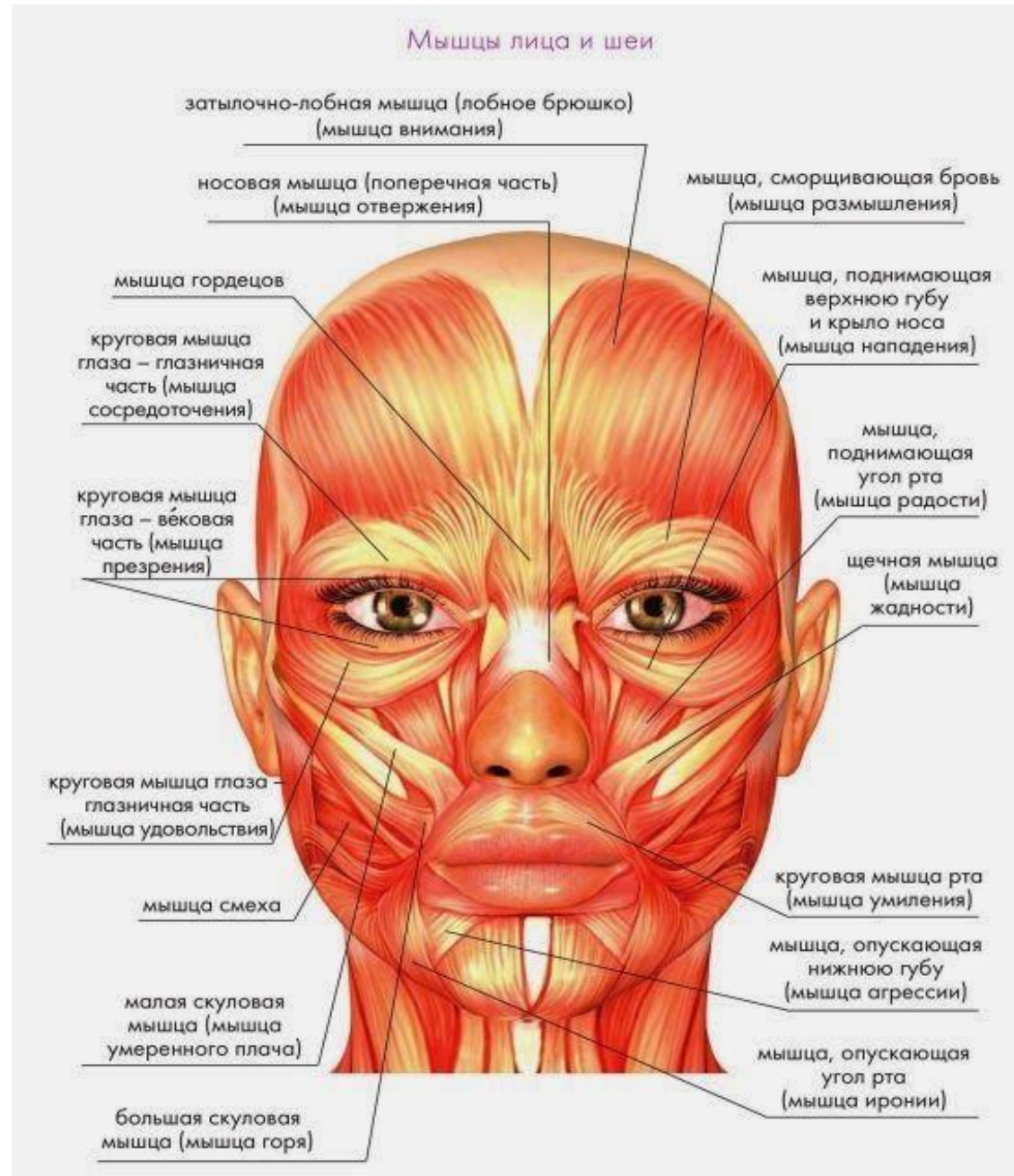

Жевательные мышцы

Поверхностные

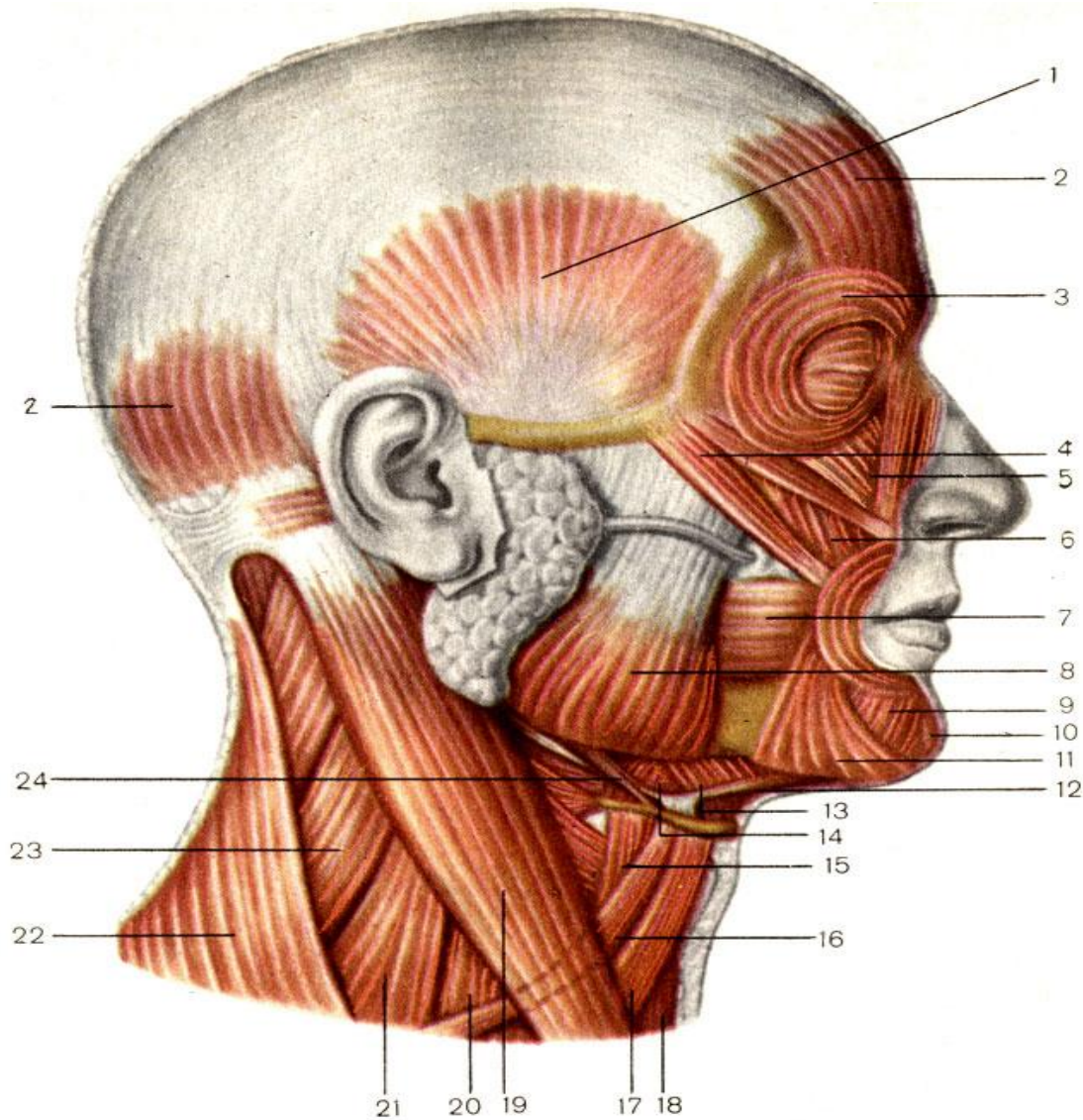

Глубокие



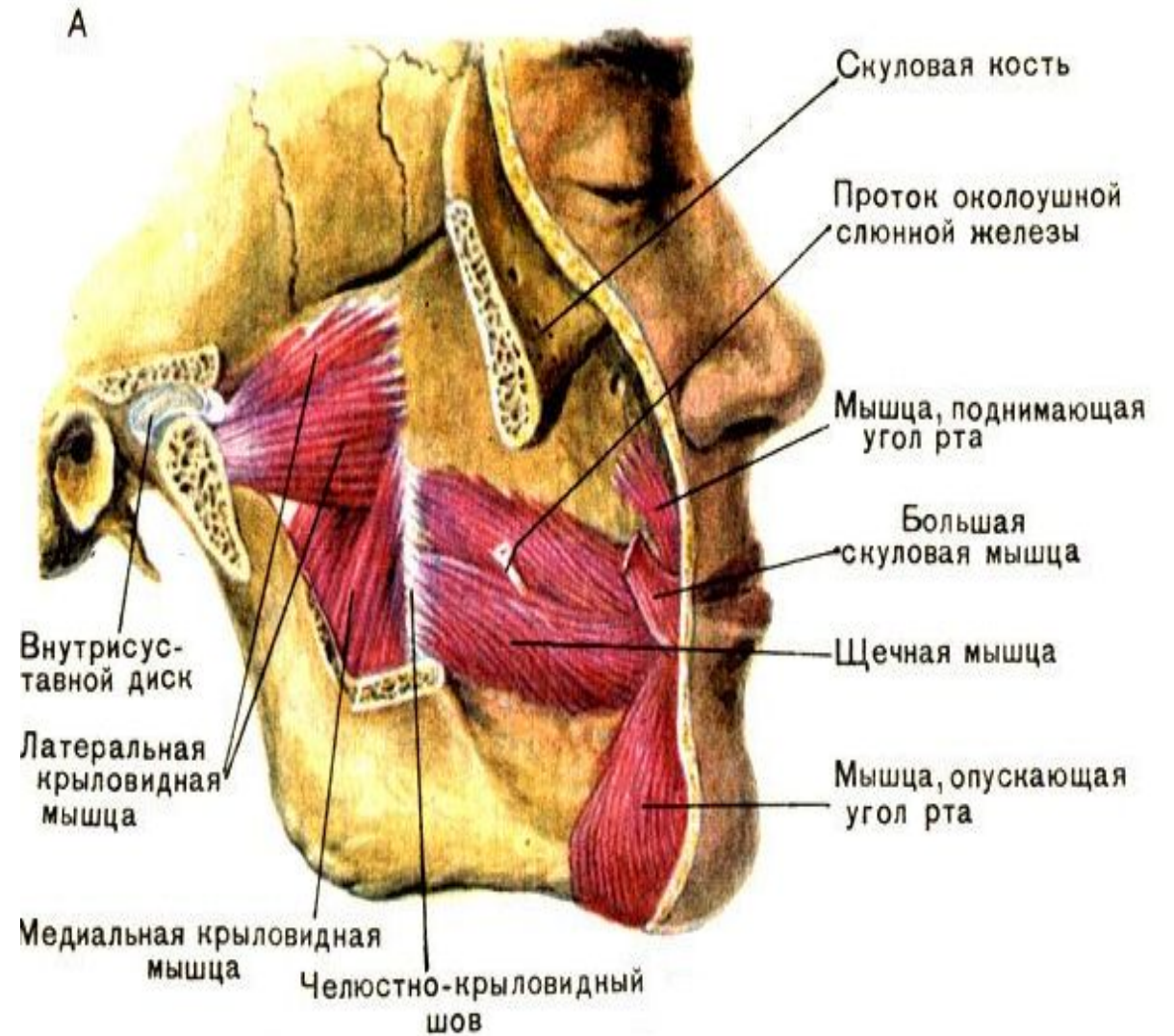

Мышцы шеи Поверхностные

подкожная
я

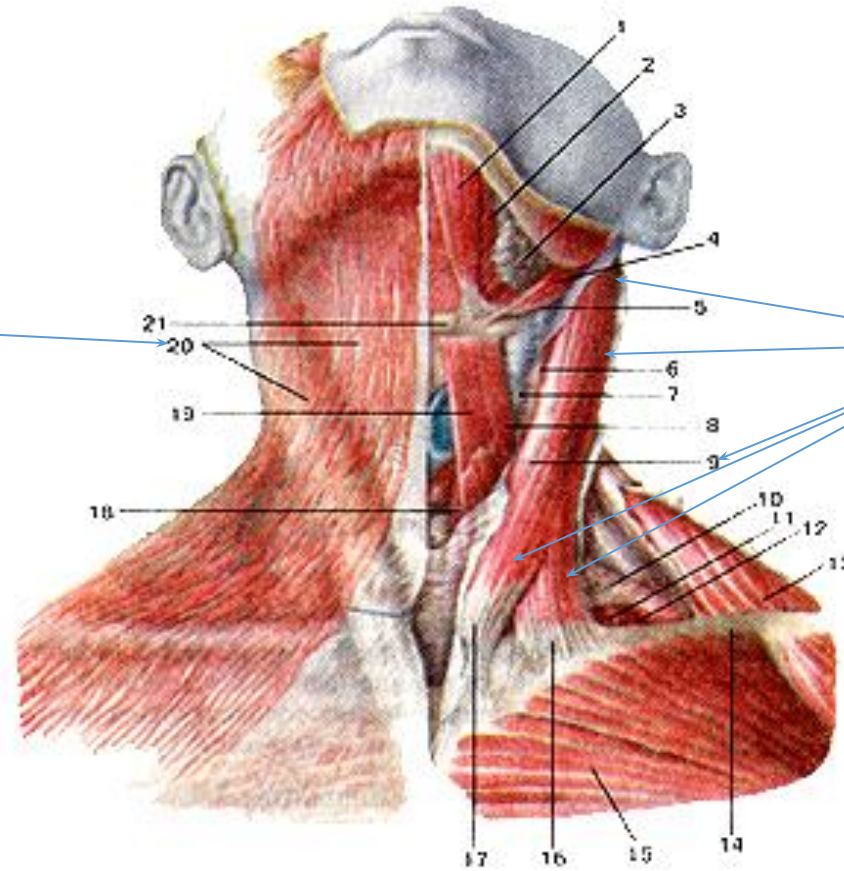

грудино-ключично-
сосцевидная

Срединная группа

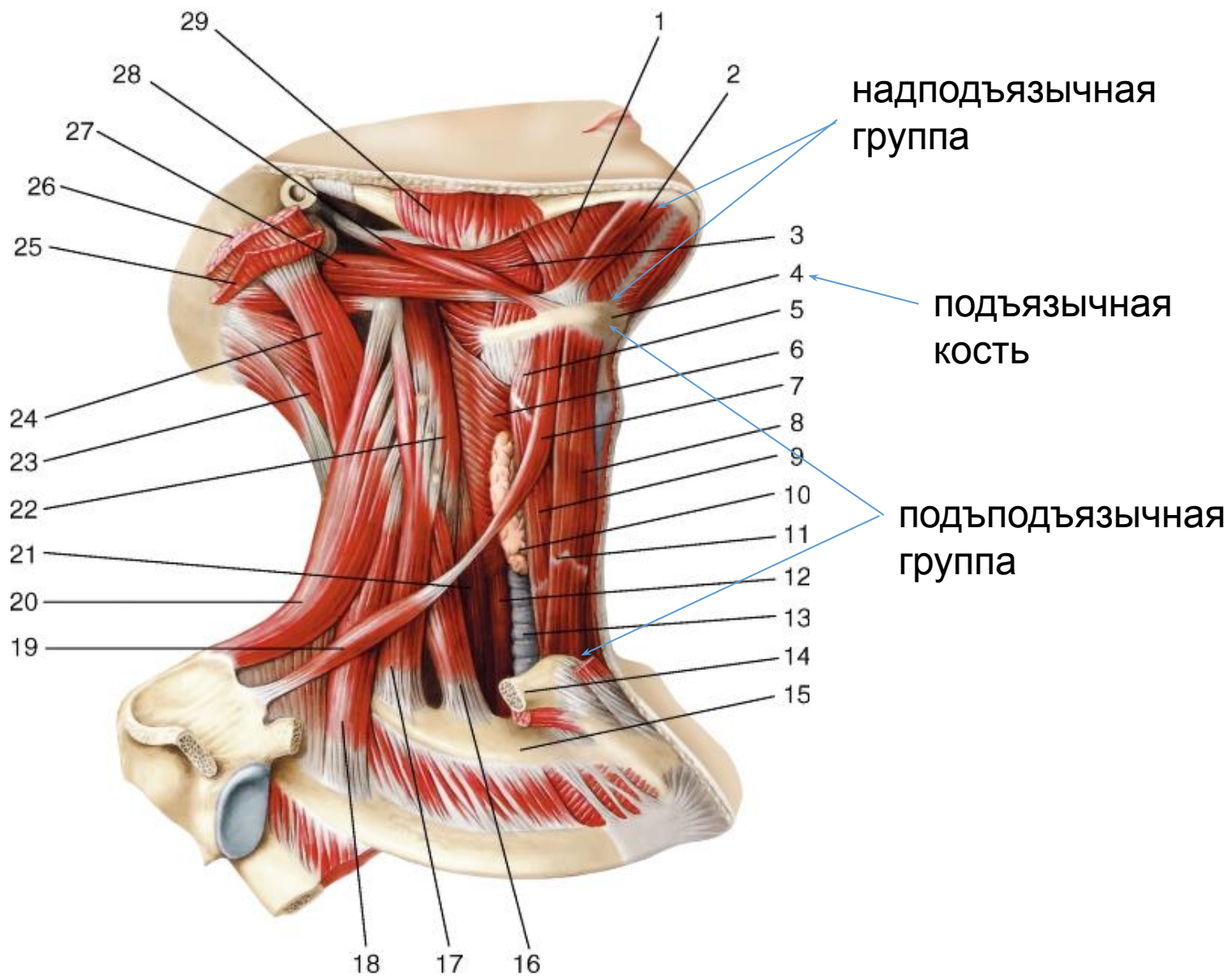

Глубокие мышцы шеи



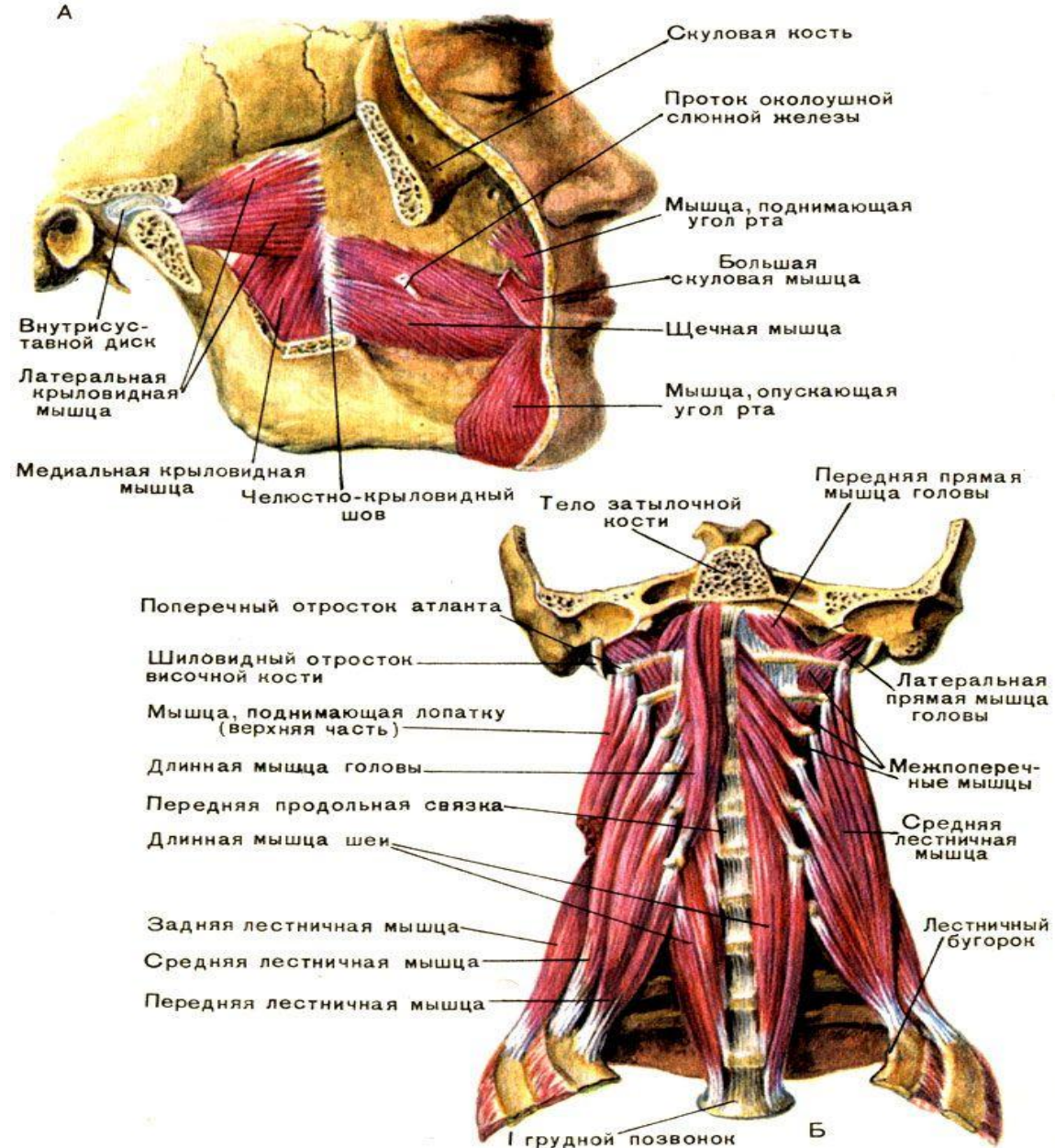

Мышцы туловища

Мышцы спины поверхностные, глубокие.

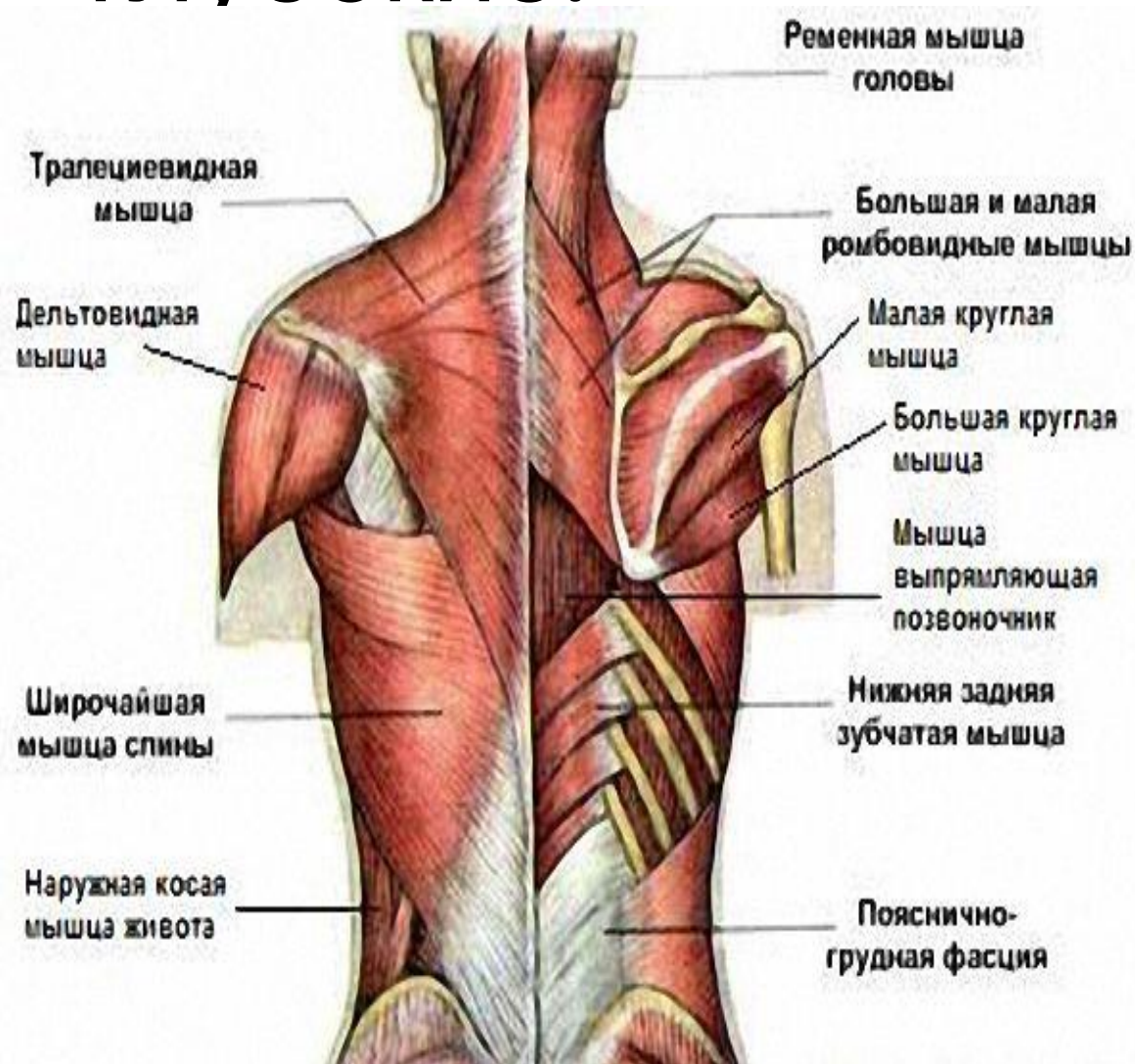

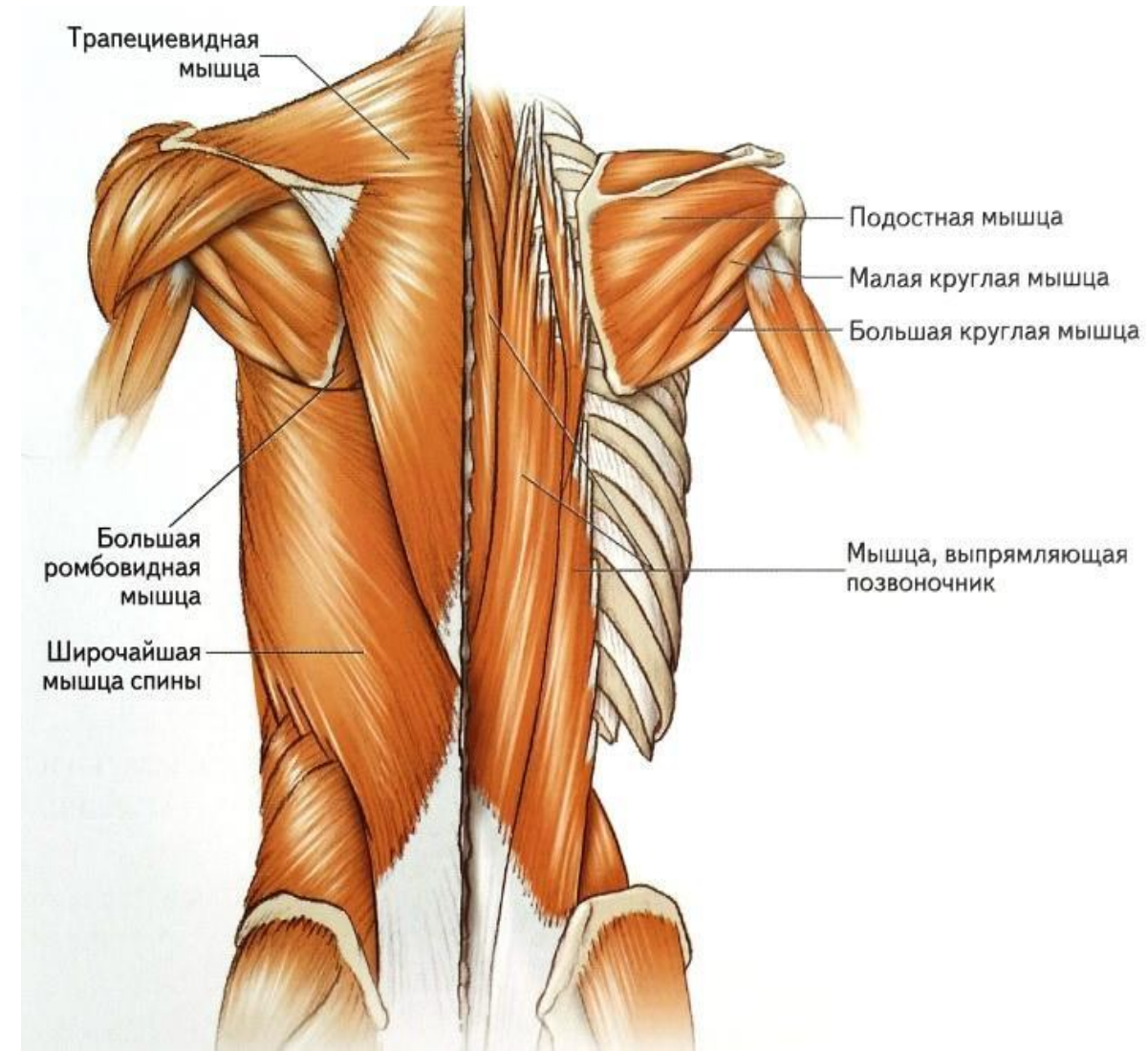

Мышцы груди

Поверхностные и глубокие



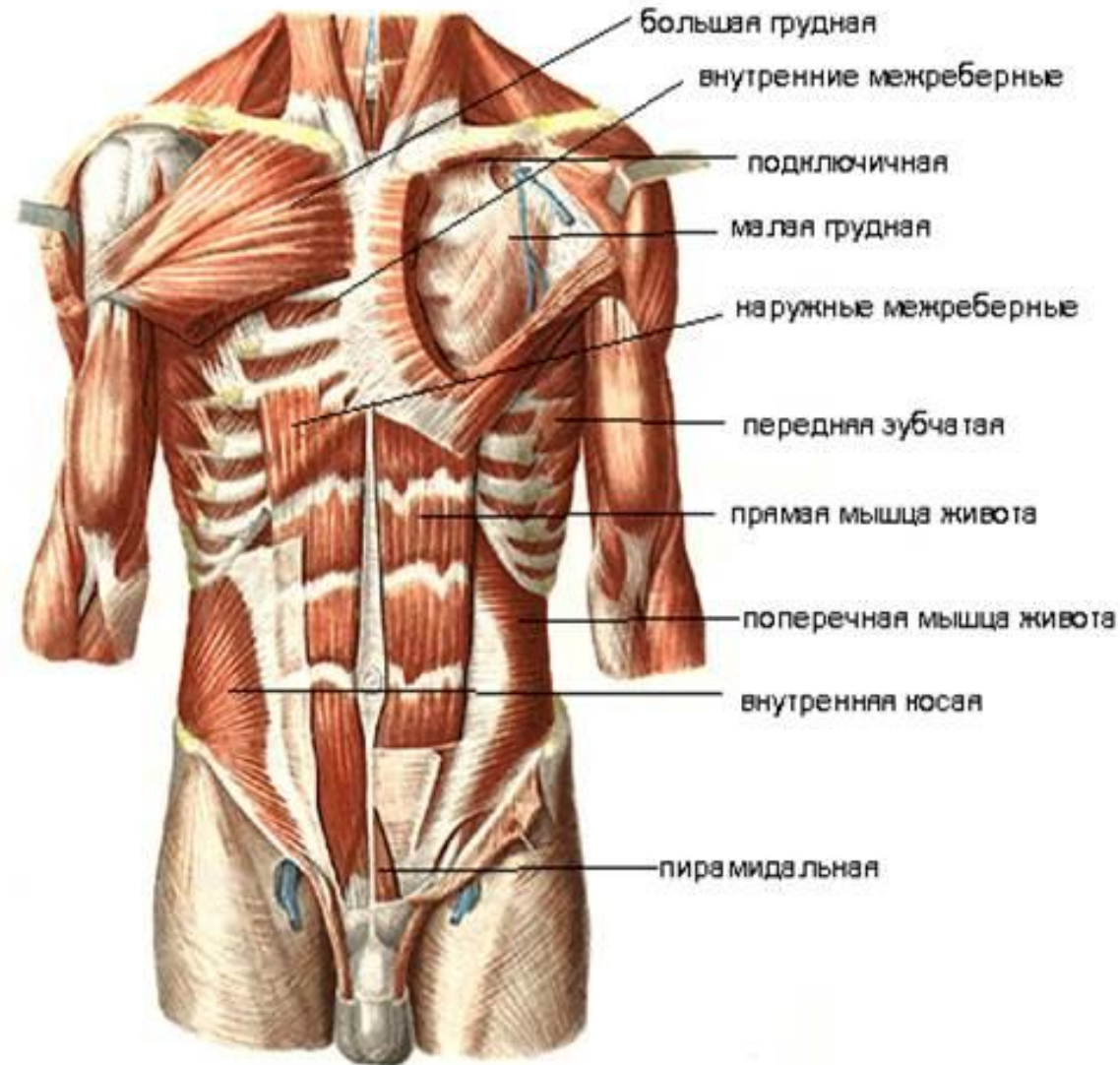

Мышцы живота



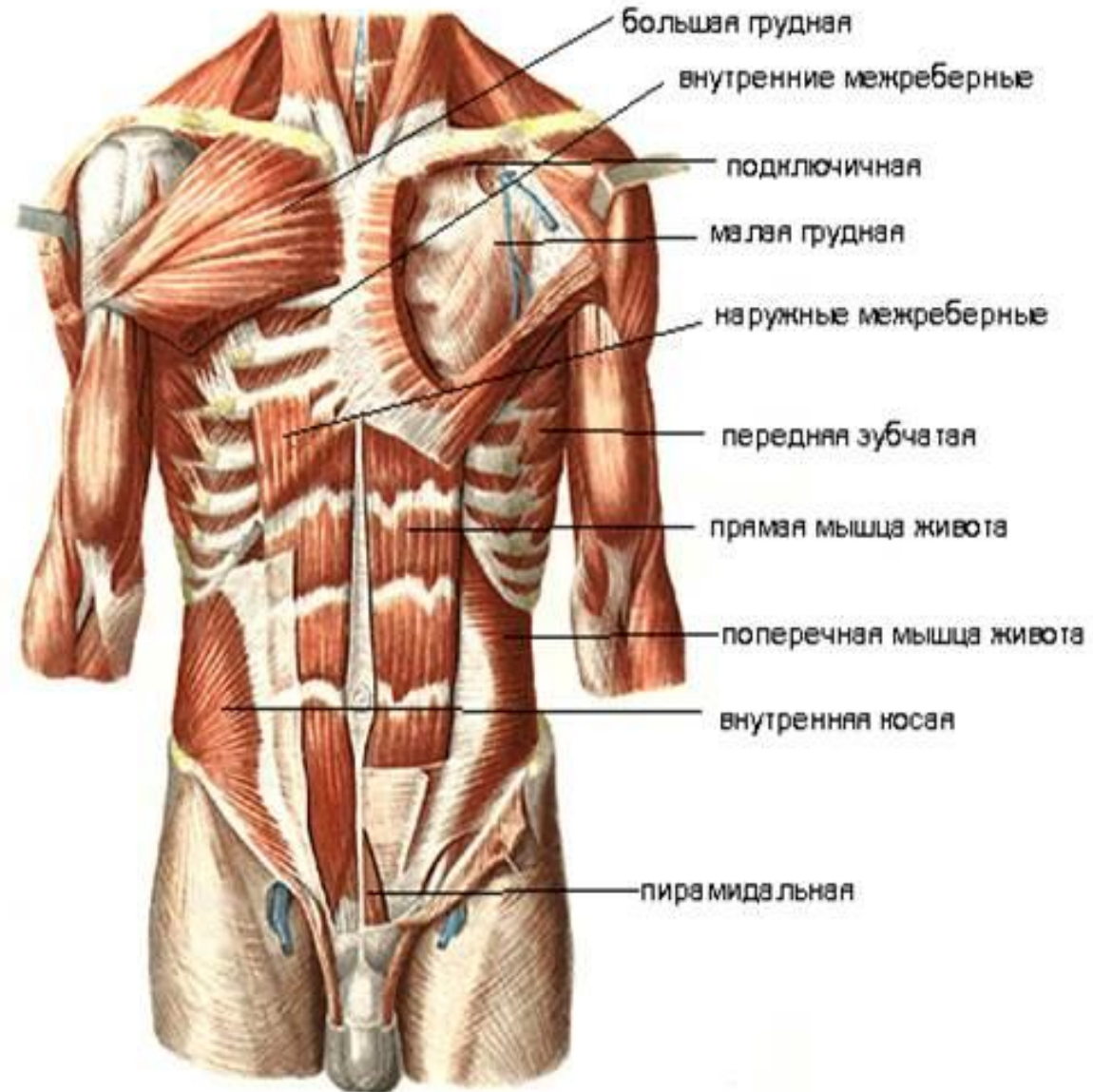

Диафрагма



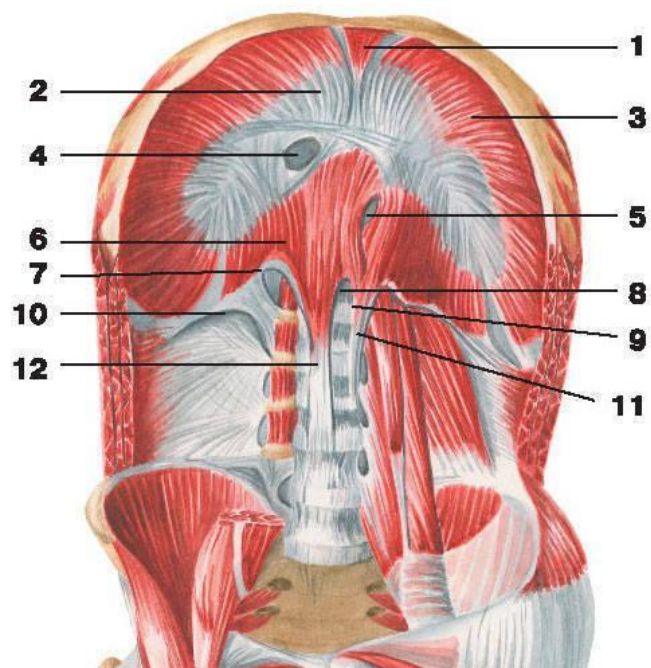

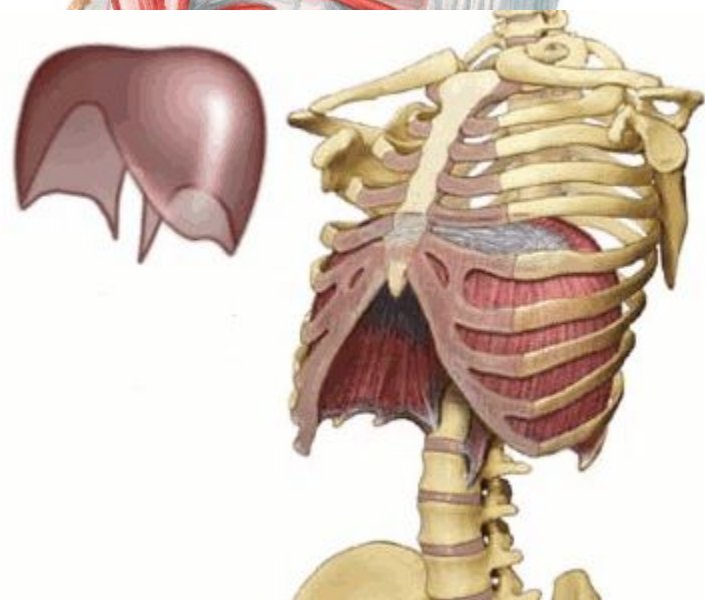

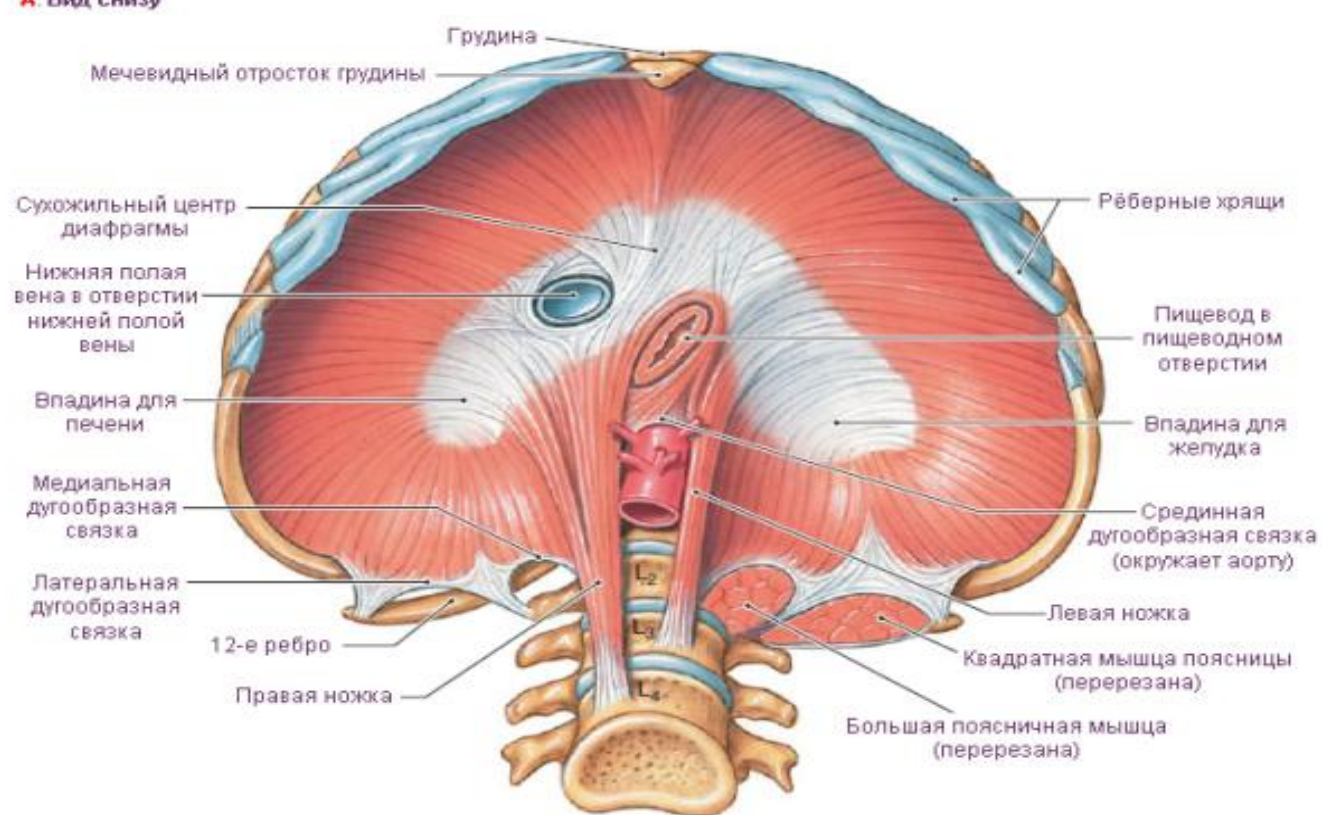

Б. Вид сверху

