



- ❑ Пациент Н.В.В. 42 лет
- ❑ Архангельск, Октябрьский р-н.
- ❑ Клинические данные: Пигментное пятно коричневого цвета с рождения. После травмирования (натер портянкой) появилась контактная кровоточивость с периодичностью в 2-3 месяца, стал замечать рост опухоли
- ❑ Цитологически Меланома эпителиоподобный вариант



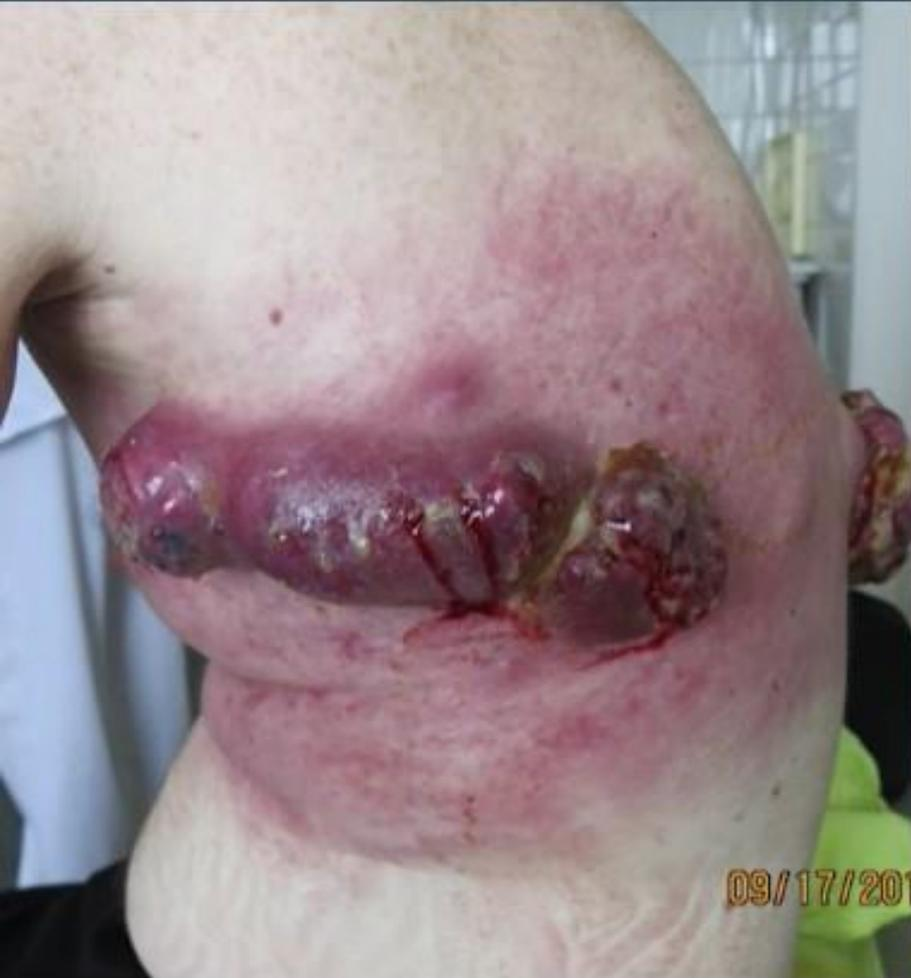

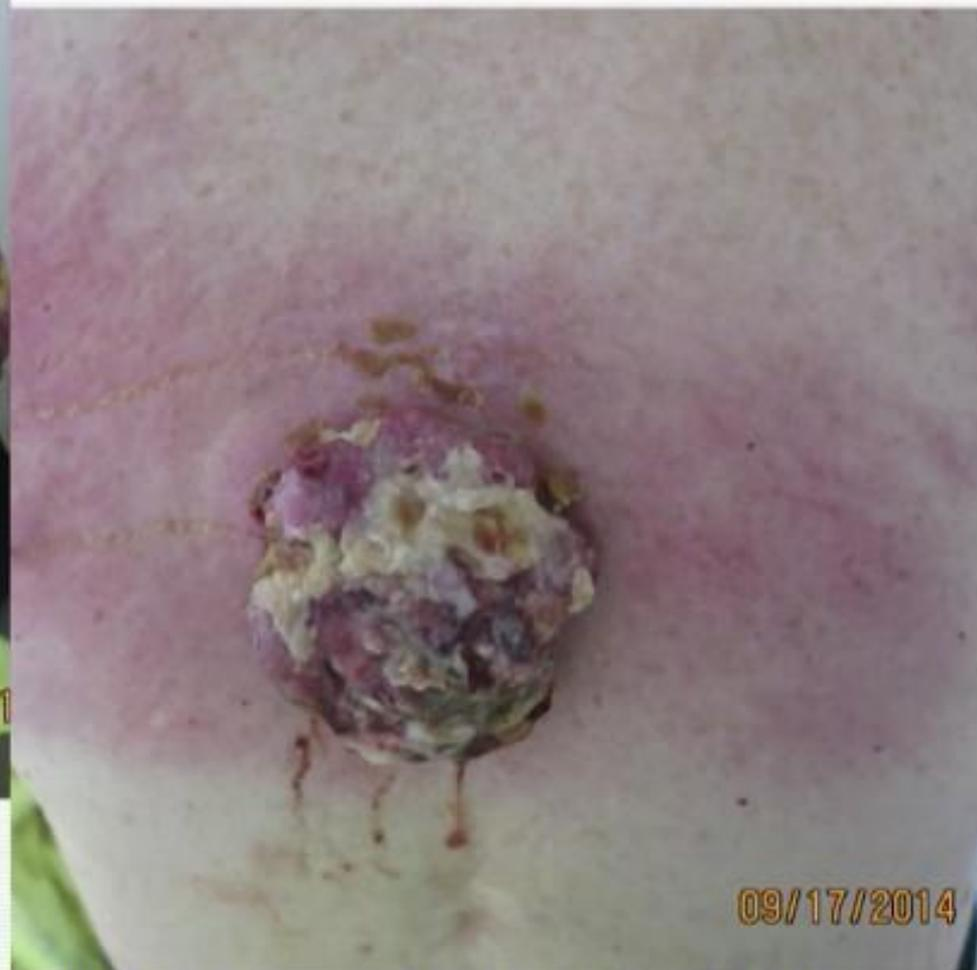

- Пол: муж. Северодвинск
- Возраст: 37 лет
- Локализация: спина
- Клинические данные:** 1998г Травма позвоночника – оперативное лечение. С февраля 2014 заметил пигментное пятно светло-коричневого цвета, с июля рост по вертикали, мокнутие, появление узелков под кожей спины и в подмышечных впадинах, в августе направлен в АКОД.
- Верификация:** Цитологически. Меланома, эпителиоподобный вариант от 20.08.2014
- Диагноз:** Меланома кожи спины с Mts подмышечные л\узлы с обеих сторон, диссеминация по коже спины



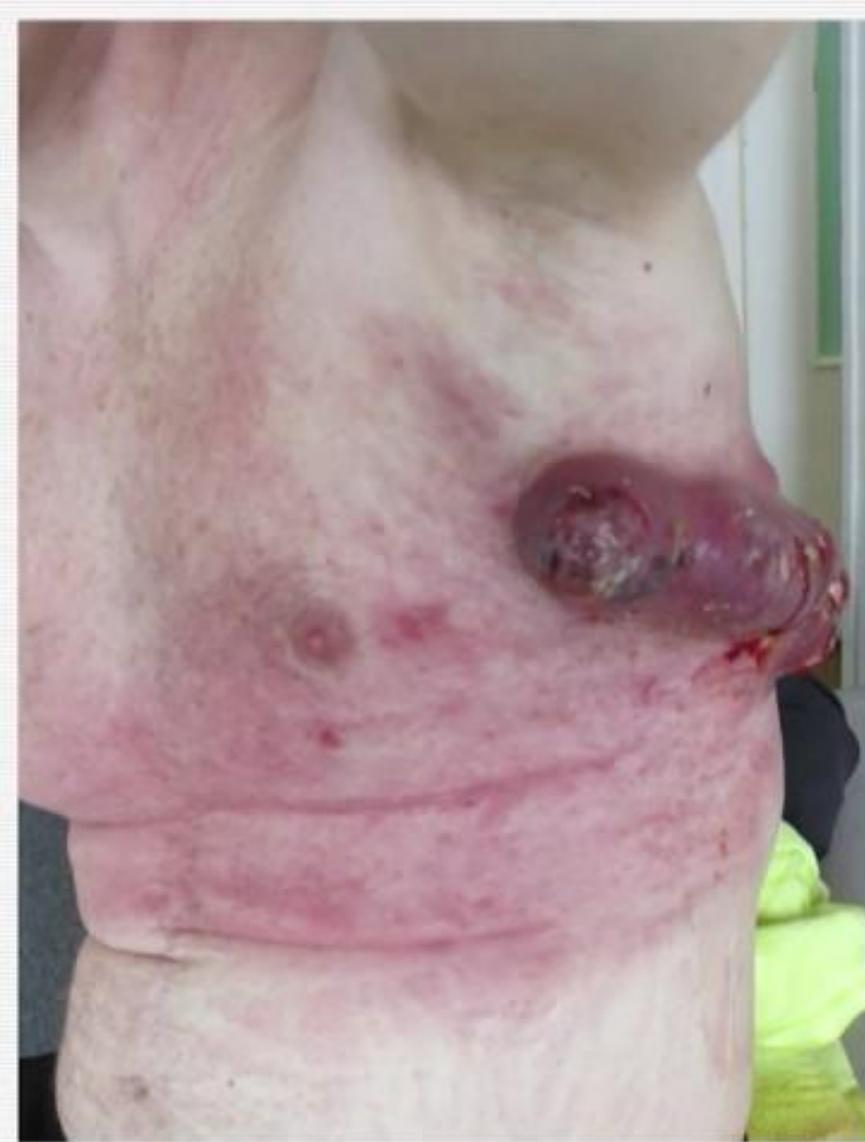

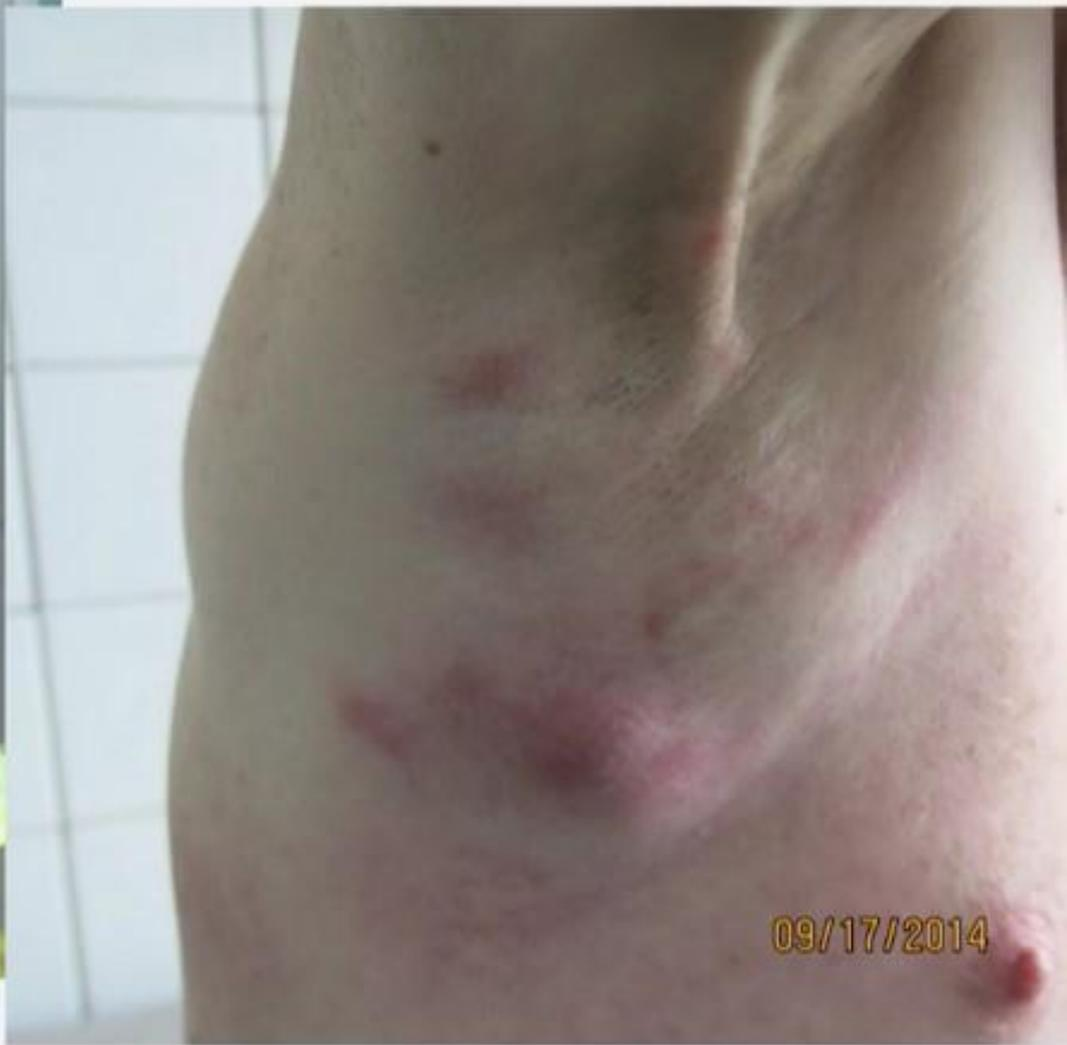

Пациент: К. 37 лет. Северодвинск



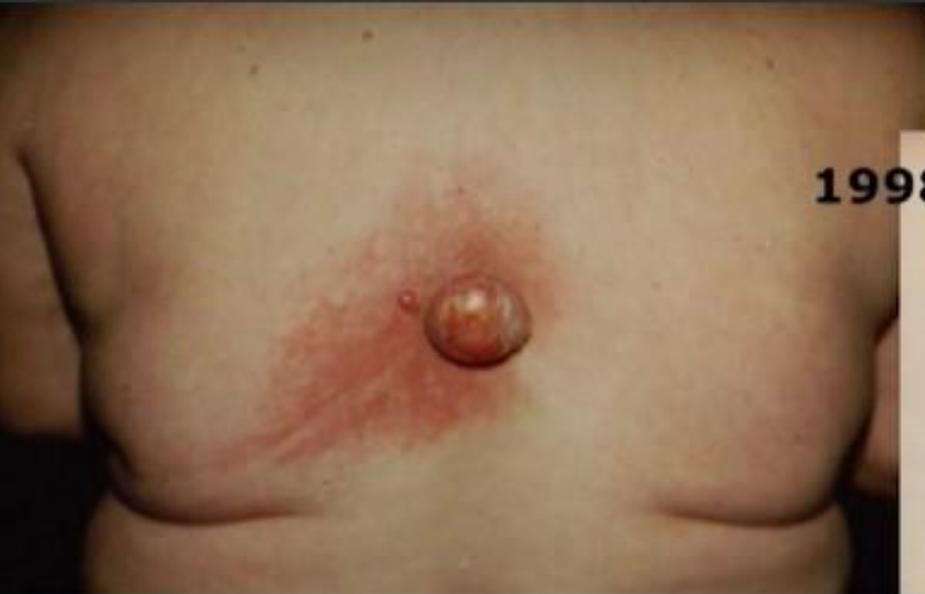

1998г.



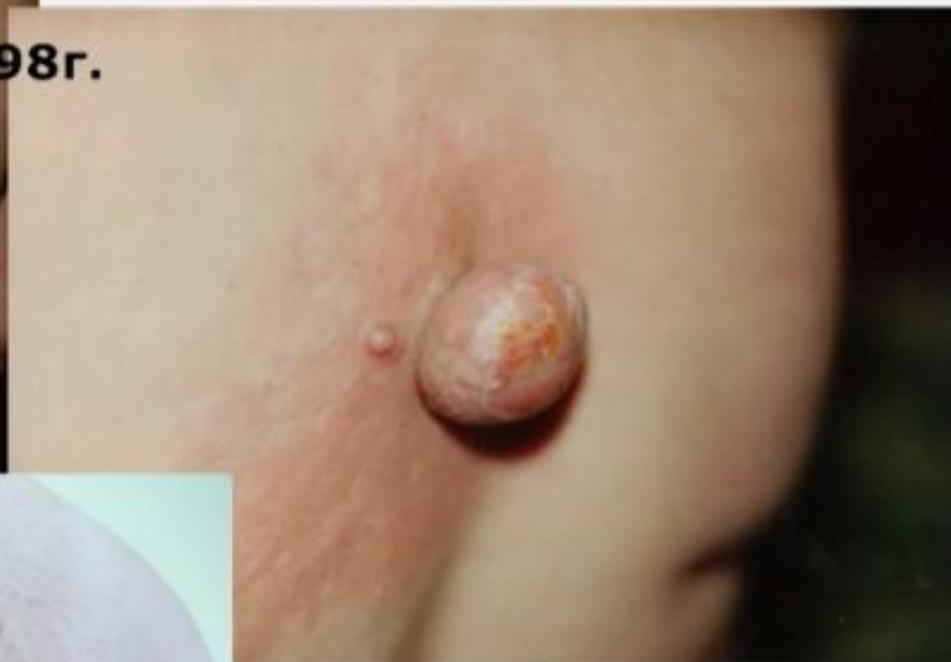

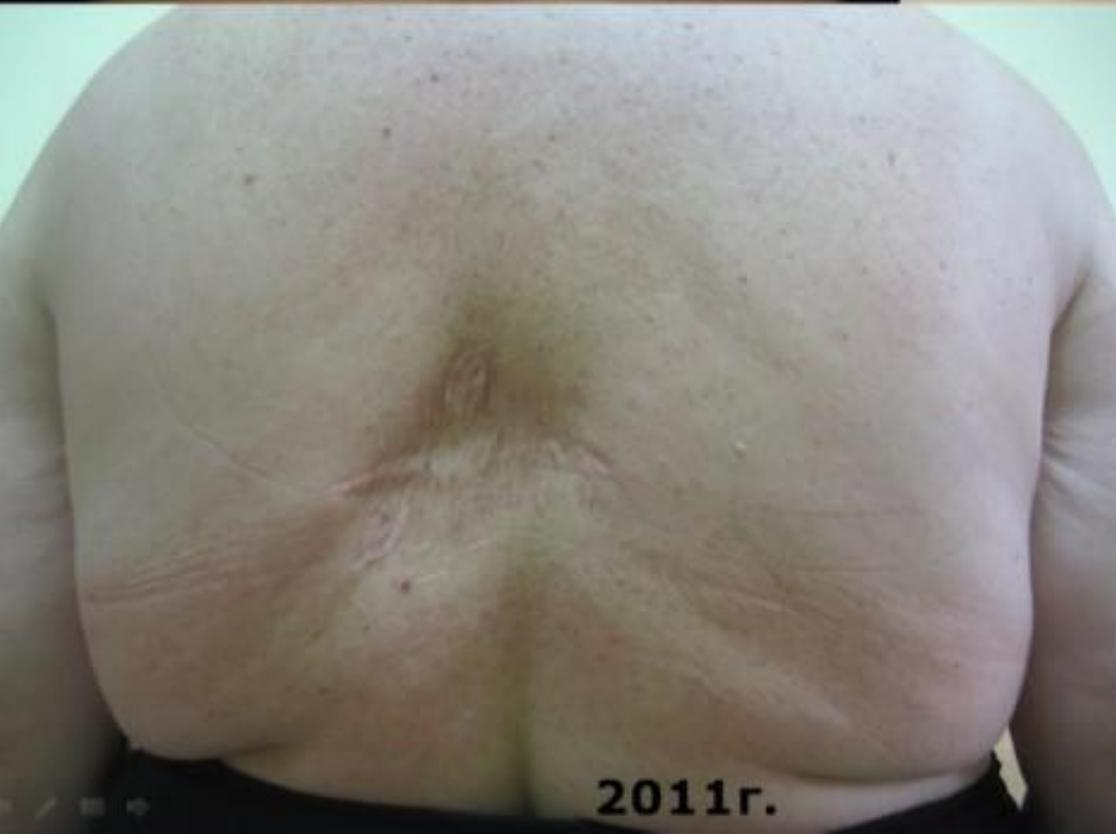

2011г.

- Пол: жен. Коряжма
- Диагноз: Меланома кожи поясничной области T3aN2M0
- Лечение **ШИОК** май 1998г. + подмышечные лимфаденэктомии с обеих сторон









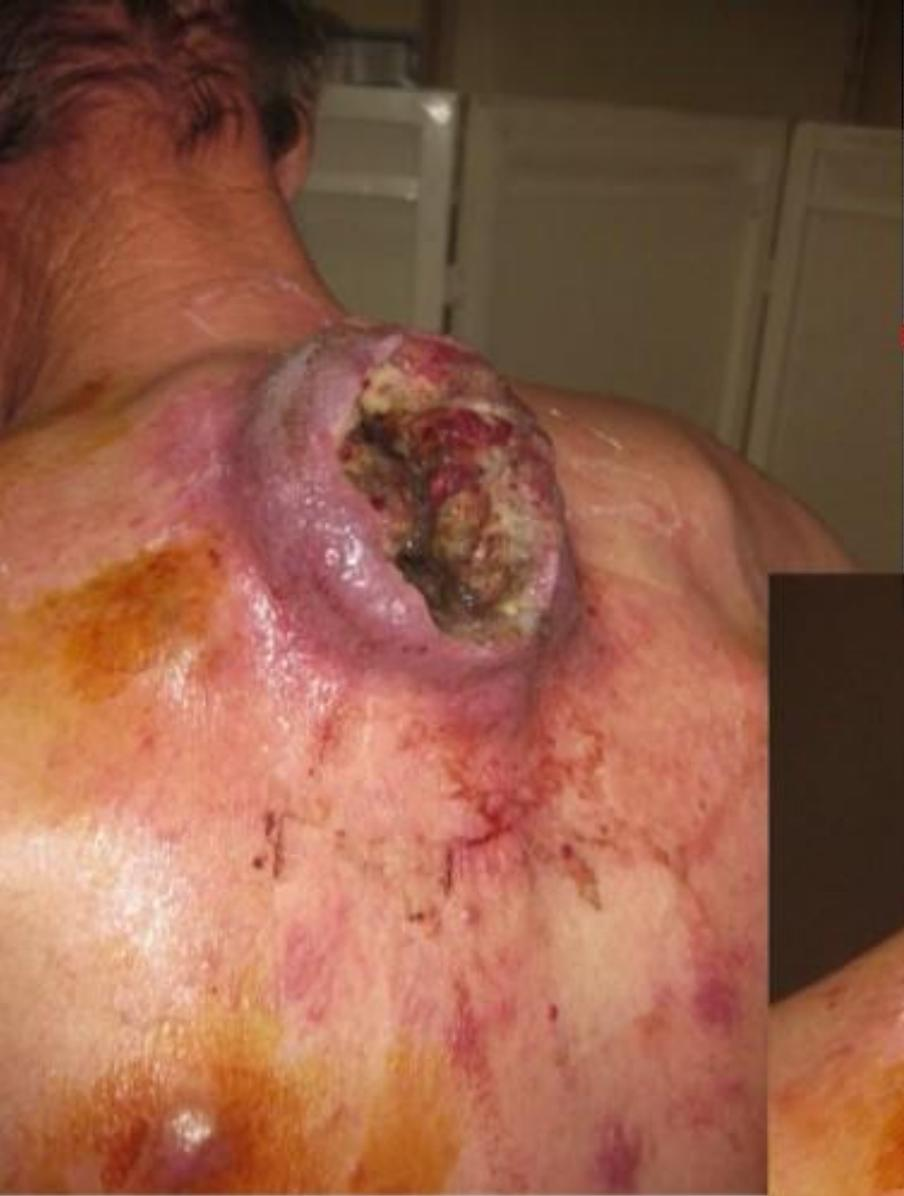

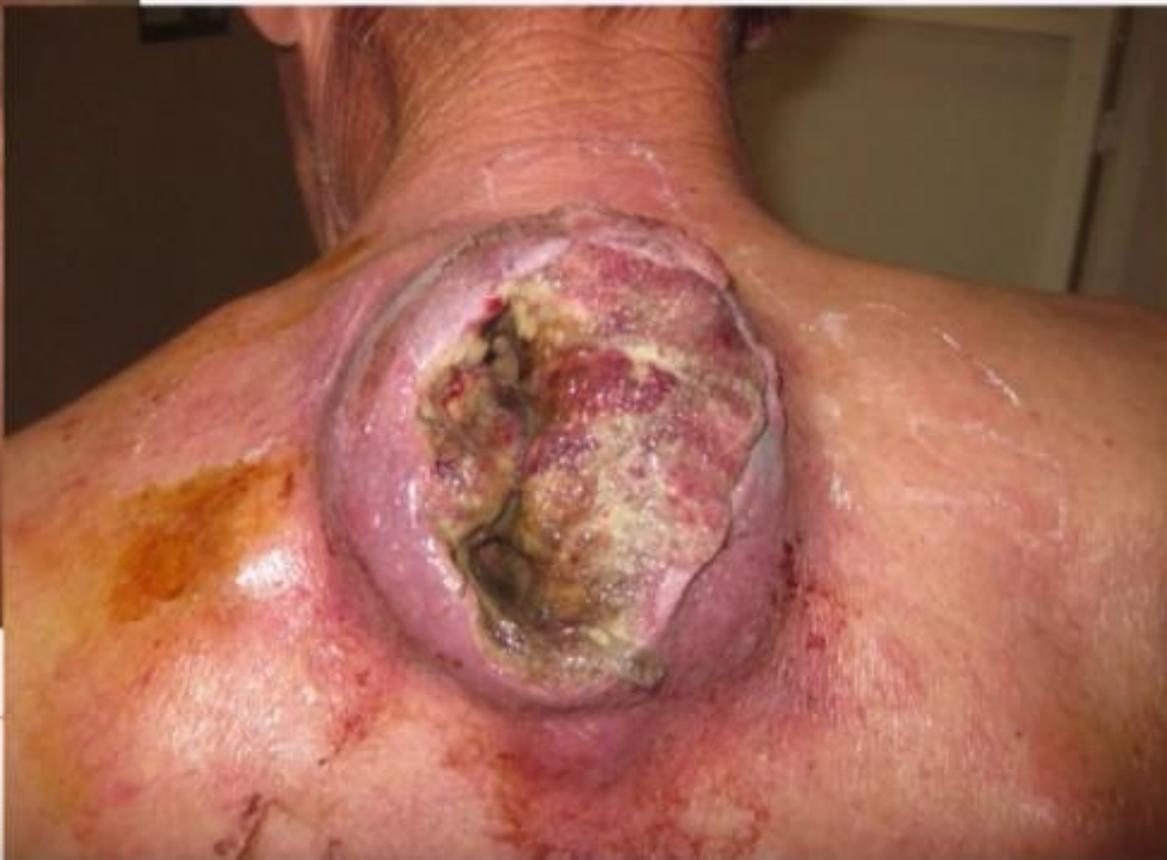

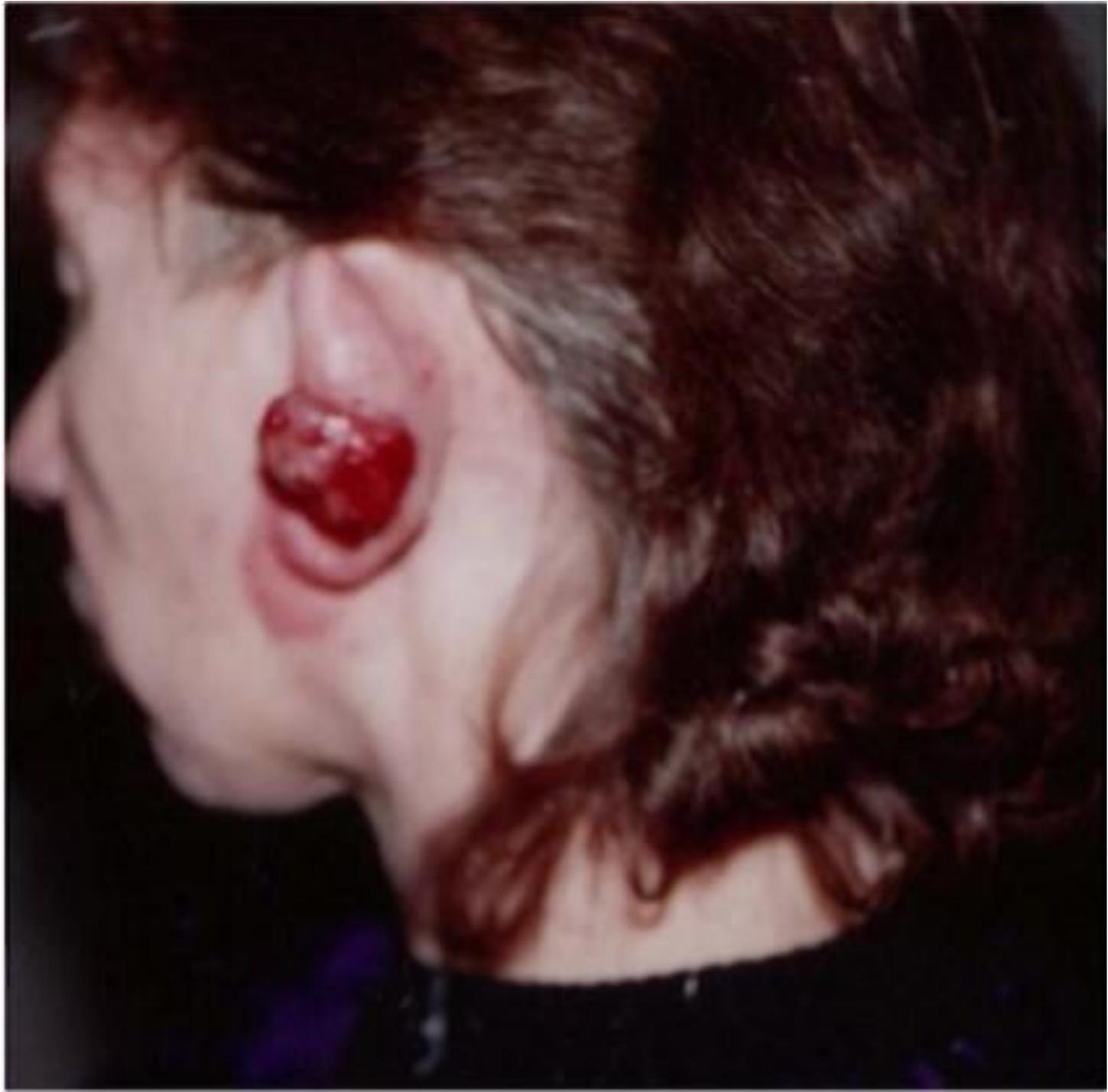

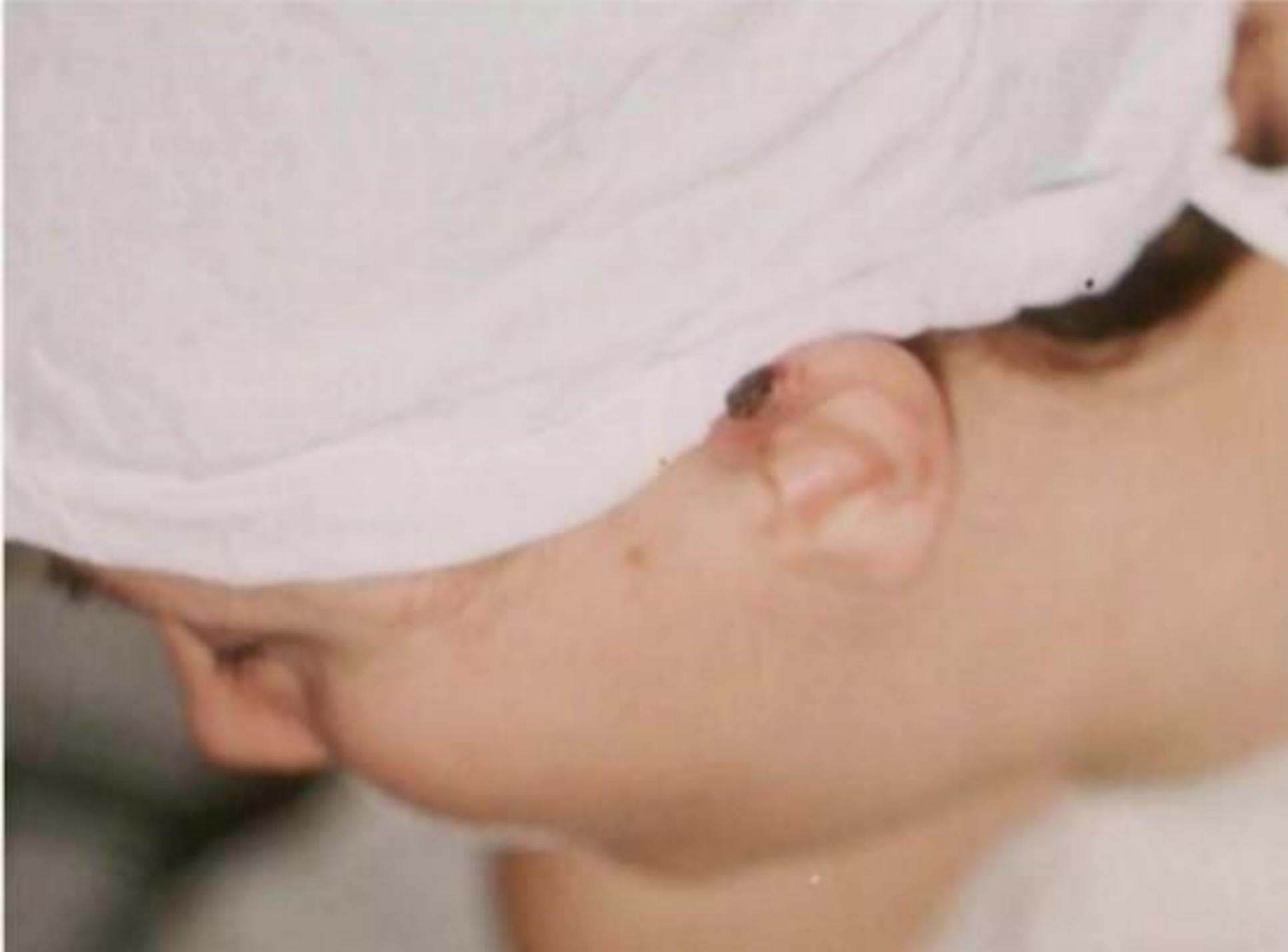

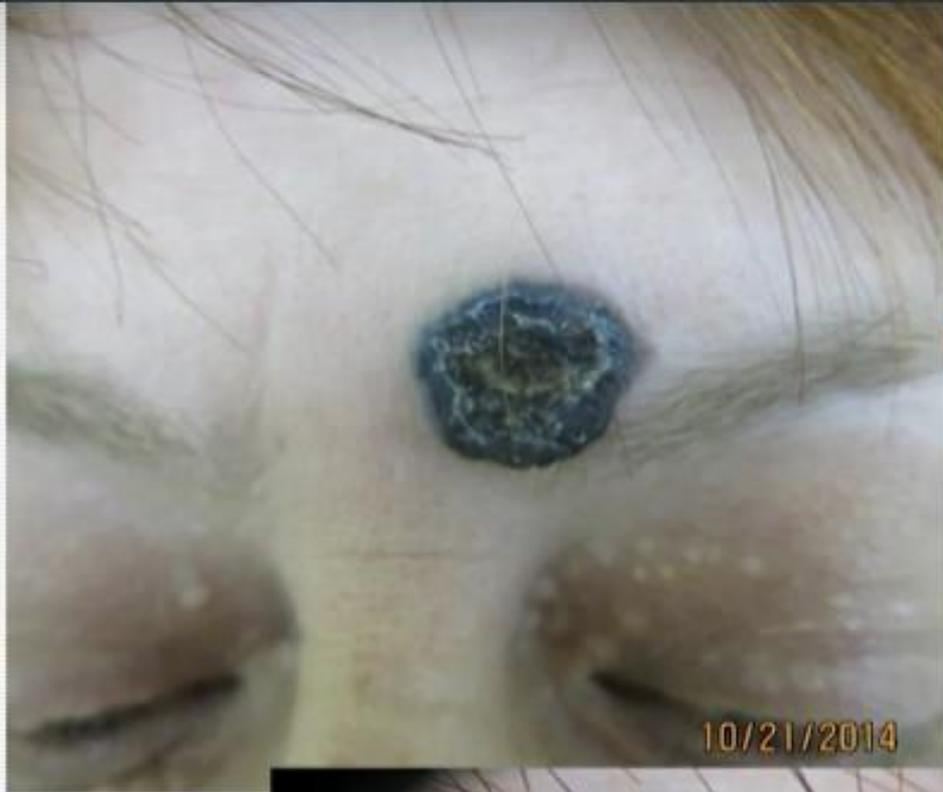

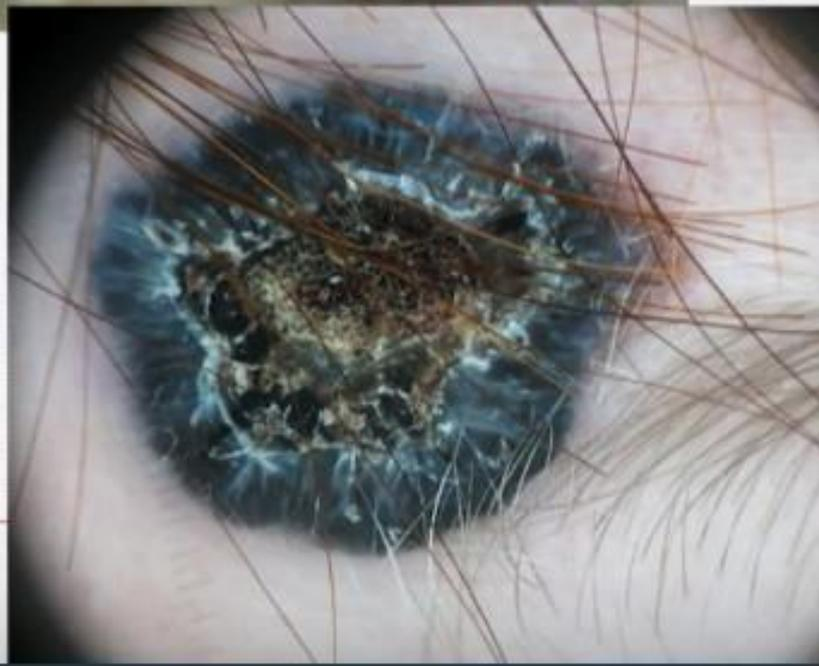

- Пациентка Ш. Пол:жен. Архангельск
- Возраст: 62 лет
- Локализация: Левая надбровная область.
- **Клинические данные:**
Пигментное образование замечает более 10 лет. Наблюдается у кардиолога (в 2003 году ОИМ, 2005 операция АКШ).
- В 2011 году детским хирургом было рекомендовано обратиться к онкологу.
- Первичное обращение в октябре 2014г
- Появление корочки, изменение цвета в сторону гиперпигментации, чувство зуда, жжения отмечает несколько лет.
- За последний месяц усиление зуда, изменение формы.



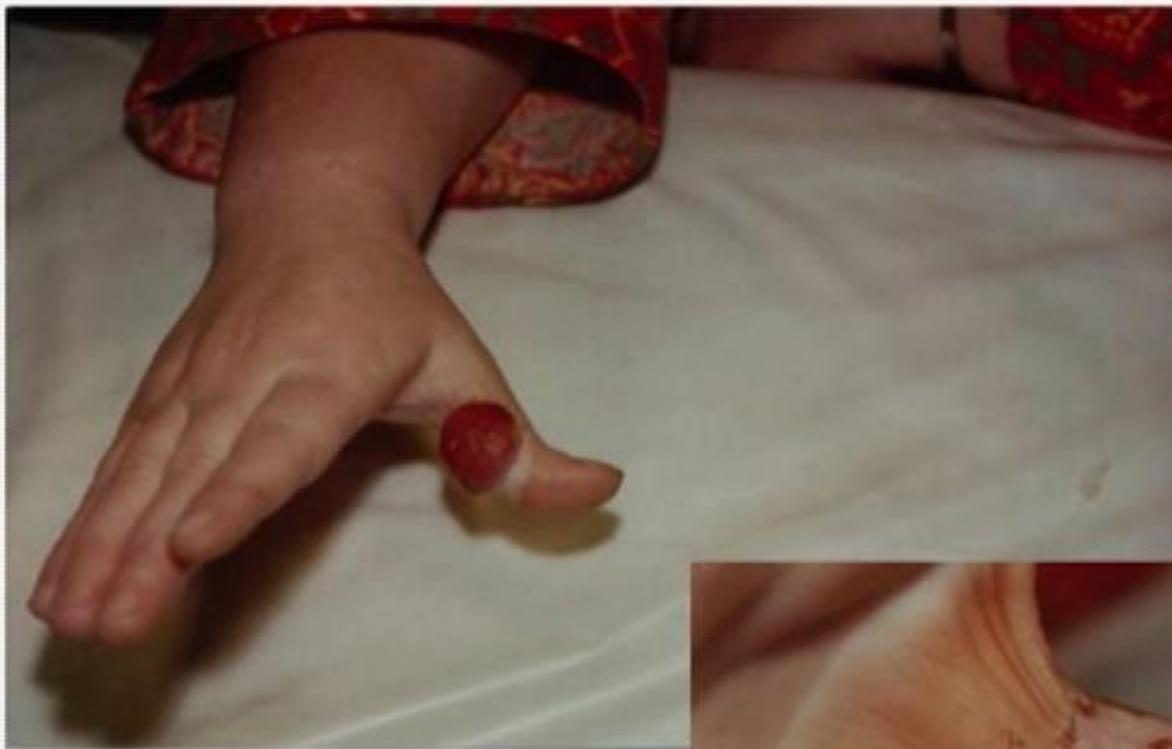

Цитограмма: воспаление
Г.О. Меланома
3 уровень инвазии





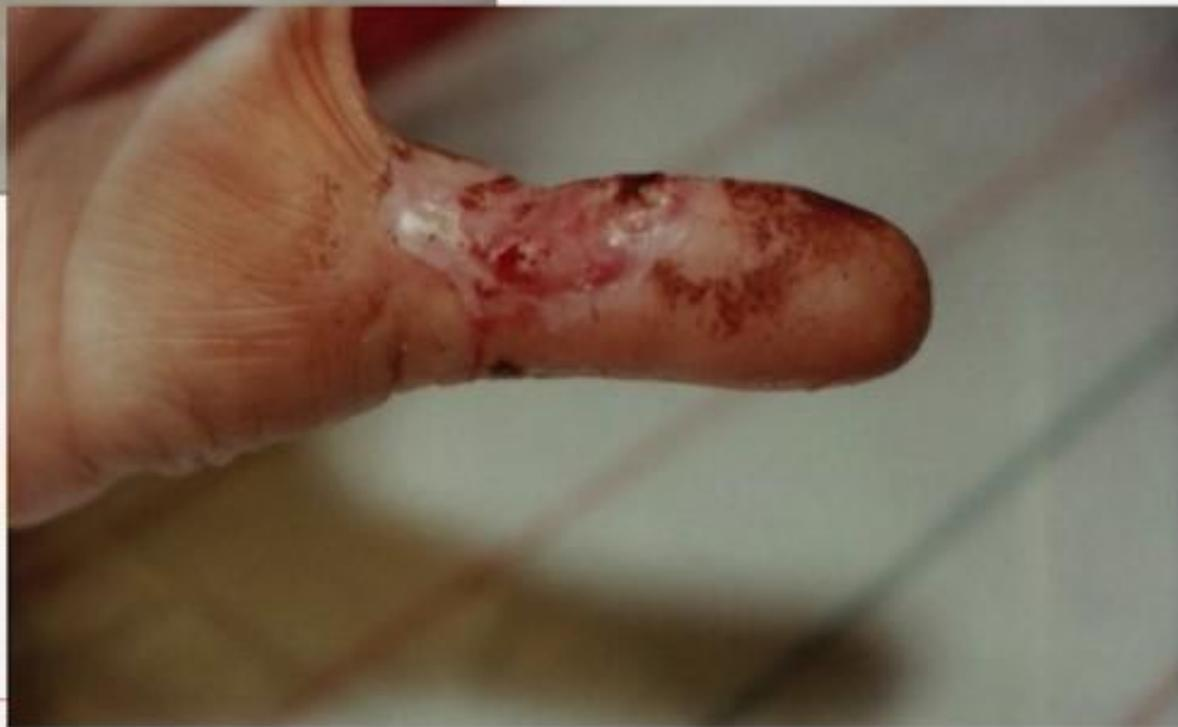

До и после операции





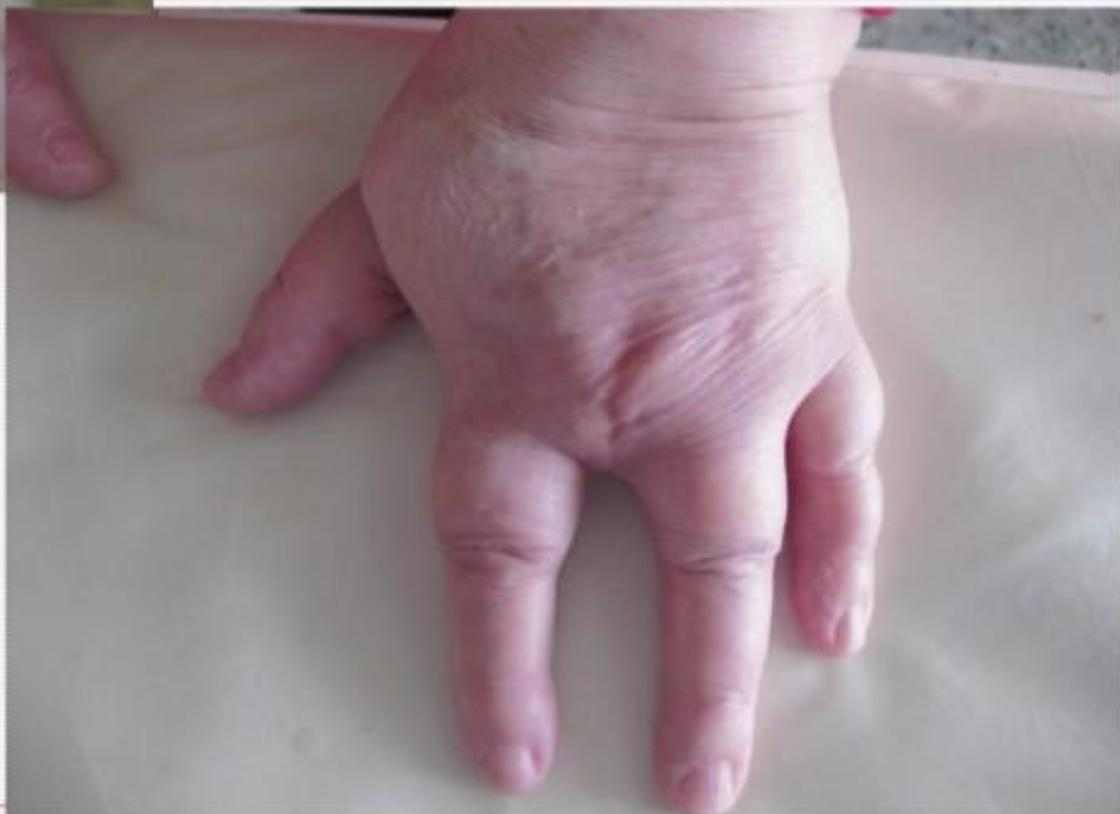

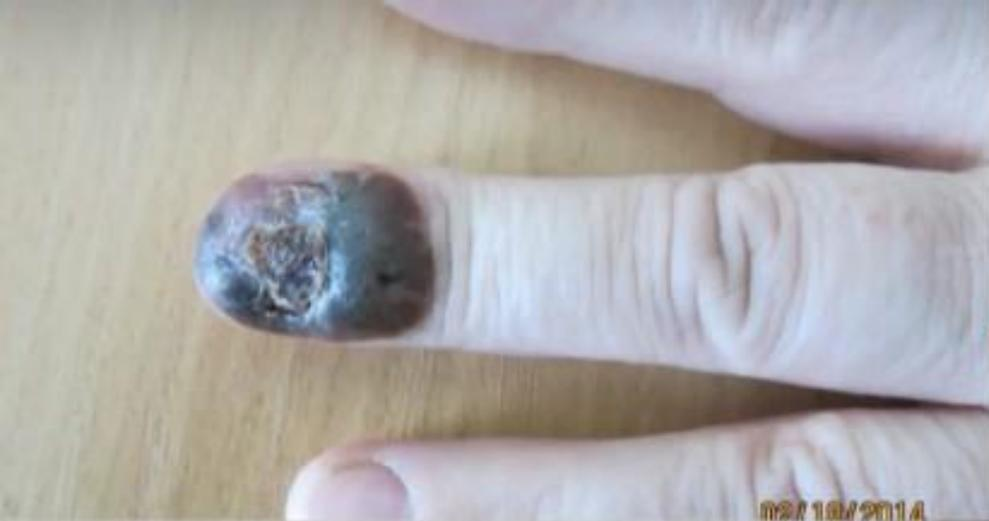

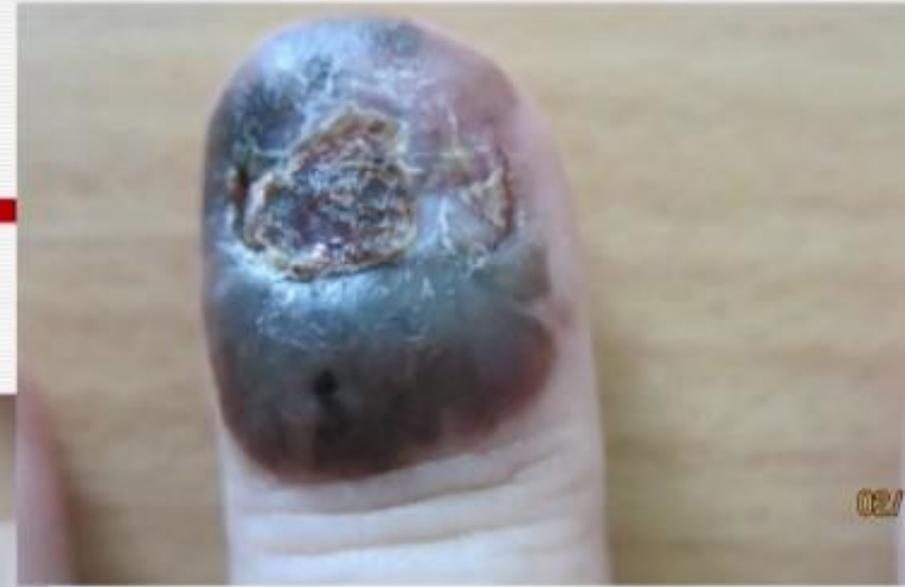

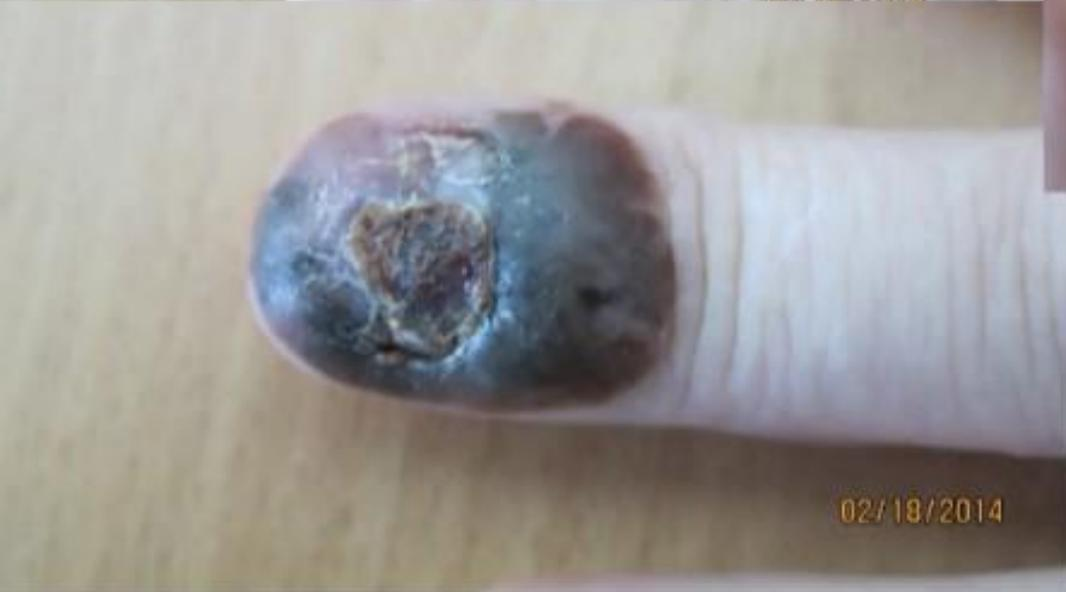

Пациентка С. 54 лет
г.Н-Мар
3,5 года назад заметила
«черноту» под ногтем
Лечилась у дерматолога около
года.
Контактная кровоточивость 6 мес.



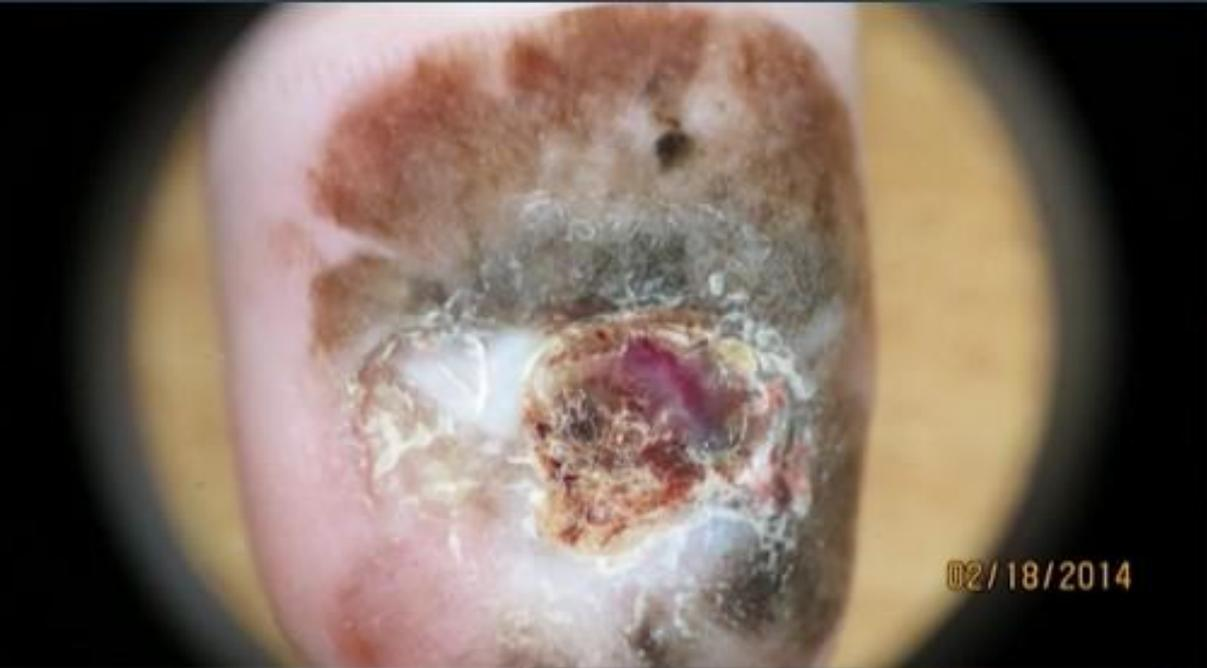

При дерматоСИАскопии
8 баллов. Меланома

Гистологически
Пигментная меланома ,
уровень инвазии 4, т.о.4,5 мм

02/18/2014



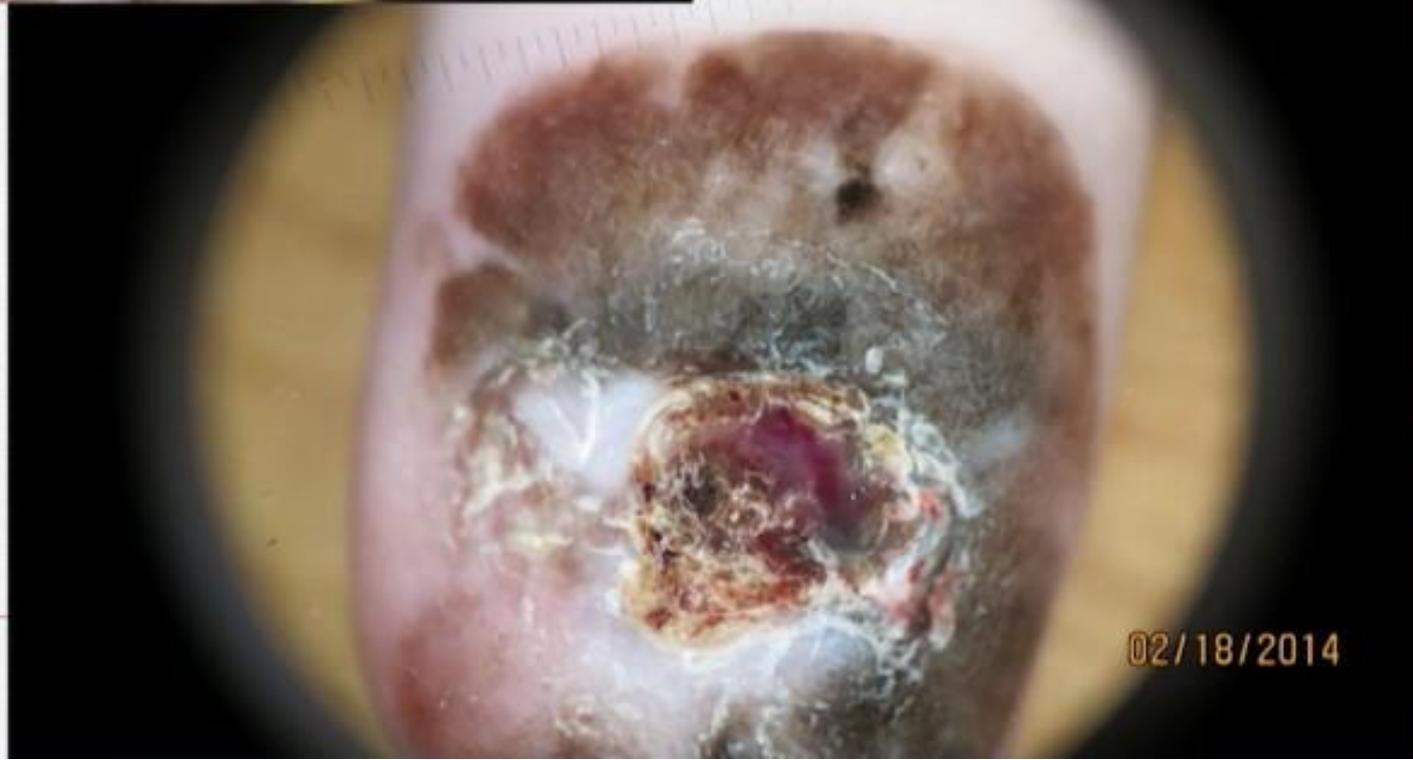

02/18/2014

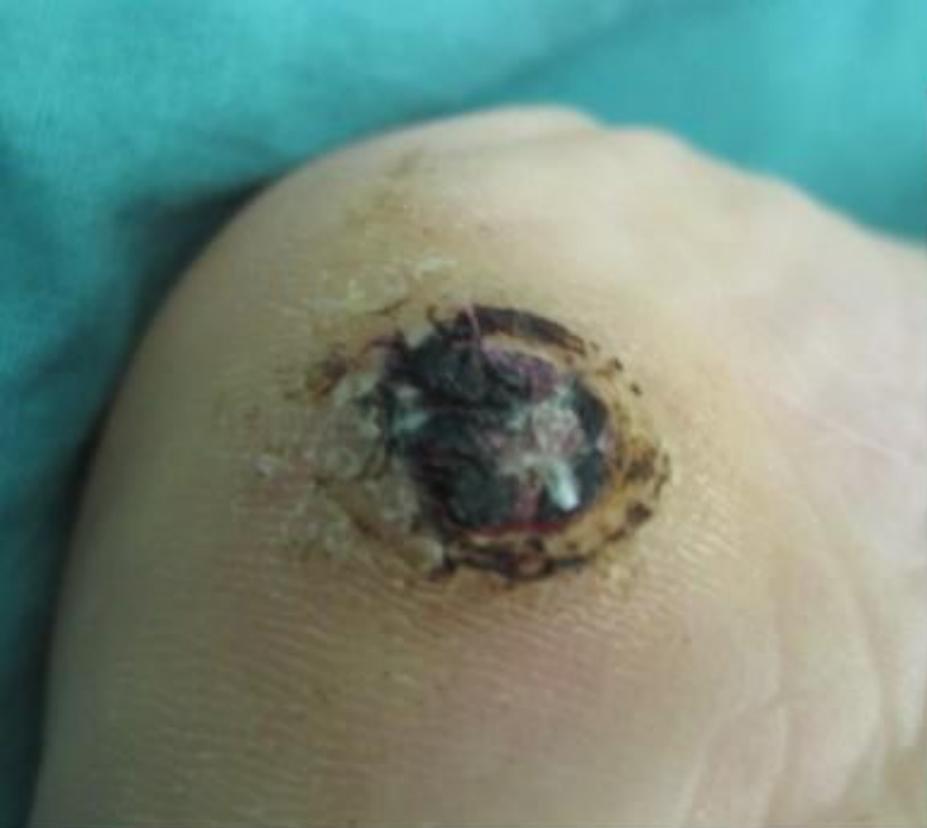

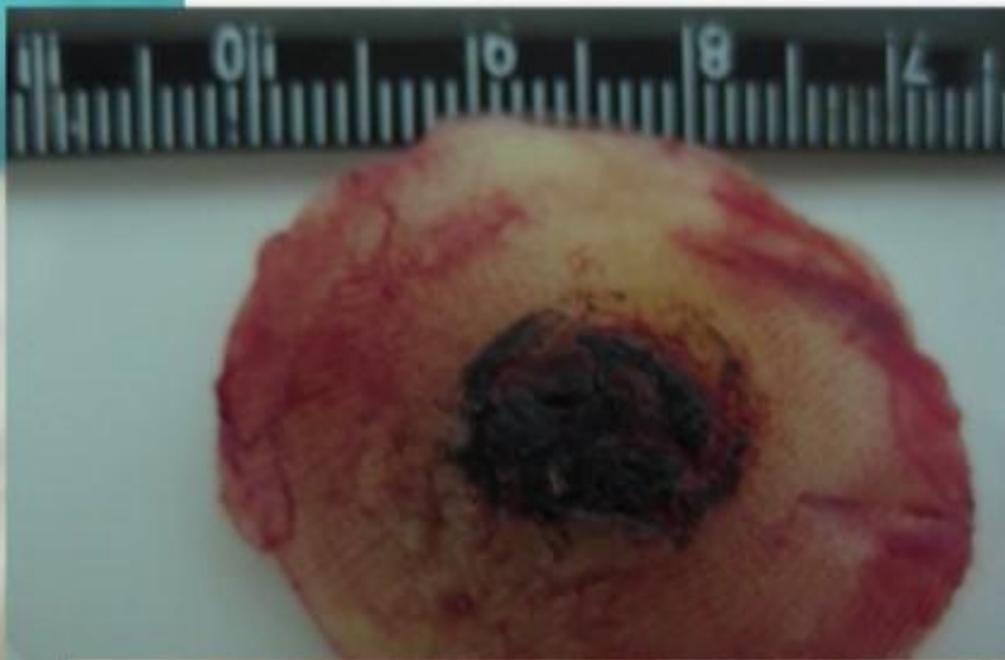

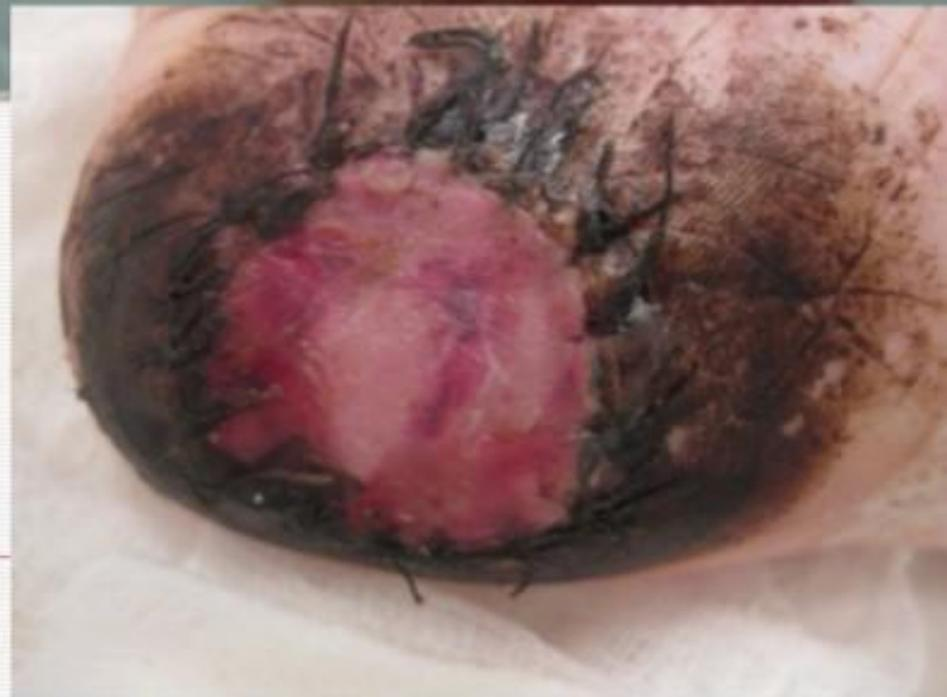

- ❑ Пациентка Я. 43 лет
- ❑ Архангельск, Октябрьский р-н.
- ❑ Клинические данные: Дискомфорт в эпигастрии. Конс. Маммолога, маммография, направлена в АОКОД
Цитологически из опухоли ЛМЖ и пахового л/узла – злокачественное новообразование

- Пол: муж. Архангельск (врач ЛФК)
- Возраст: 63 лет
- Локализация: Грудная стенка
- Клинические данные:** После травмирования с мая 2014 появление контактной кровоточивости
- Верификация: Цитологически. Меланома. Эпитеоидноклеточная
- Лечение ШИОК 30.07.2014г.
- Г.О. Пигментная меланома Уровень инвазии Кларк 4, т.о. 3 мм
- Диагноз:** Меланома кожи грудной стенки T3bN0M0

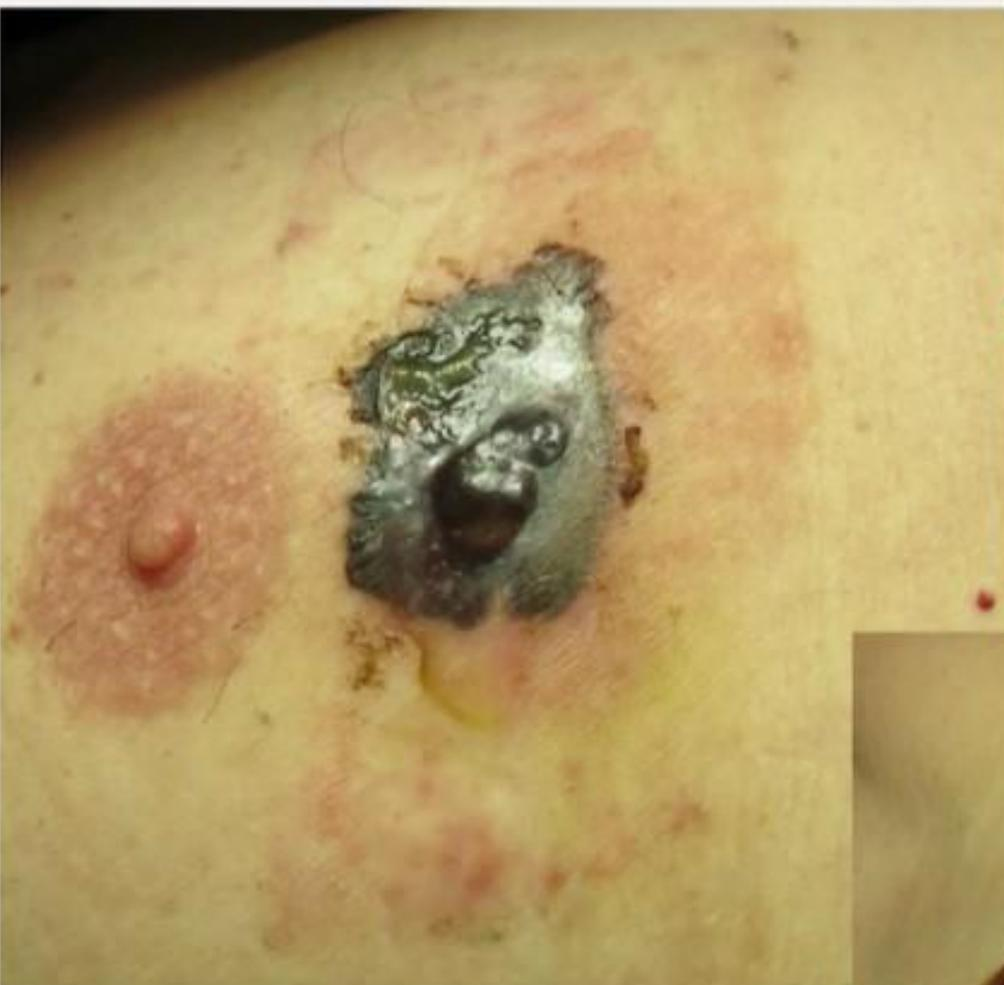

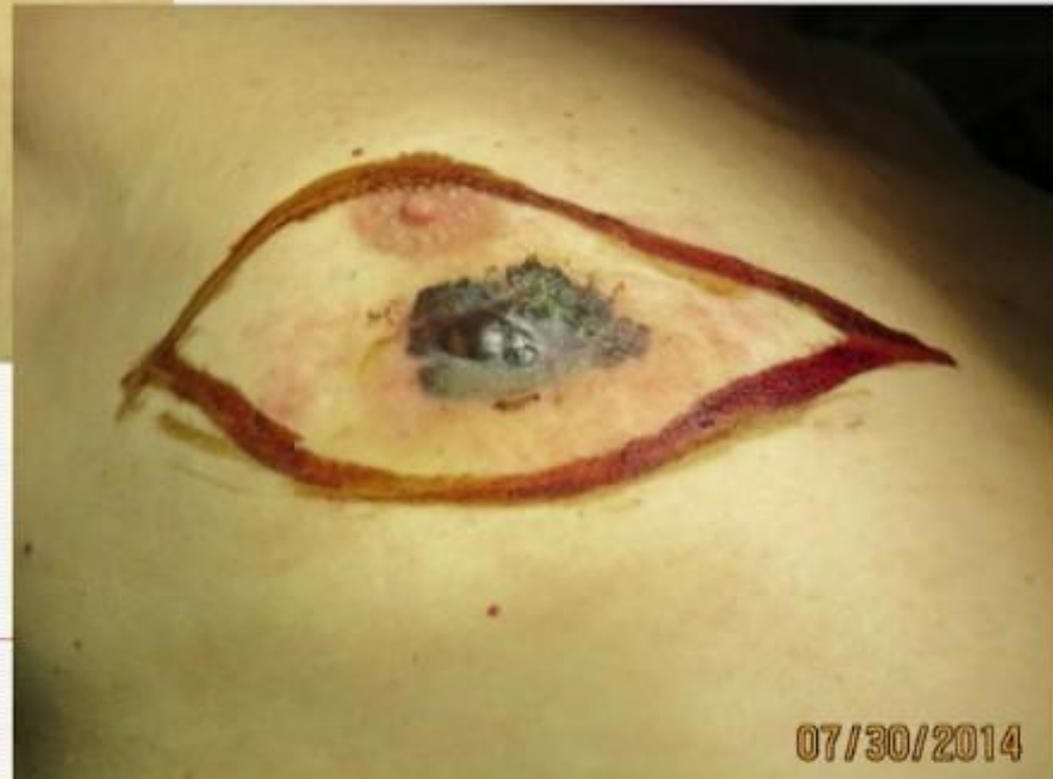

- Г.О. Пигментная меланома Уровень инвазии Кларк 4, т.о. 3 мм
- Диагноз:** Меланома кожи грудной стенки T3bN0M0
- При контрольной УЗИ подмышечных л/у подозрение на МТС
- ПЛАЭ справа 08.09.2014г.
- Г.О. в л/у злокачественного роста не обнаружено.



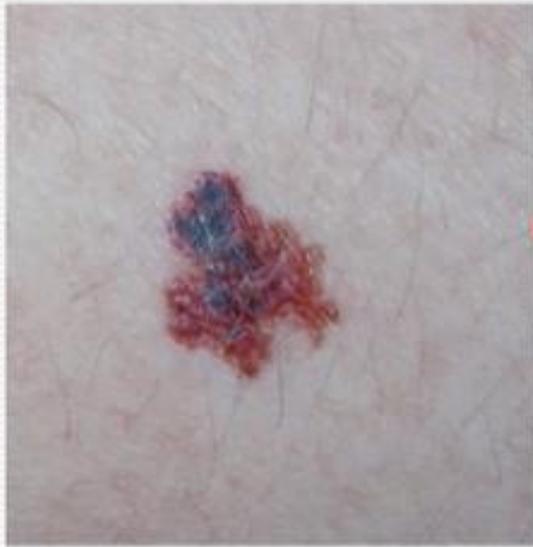

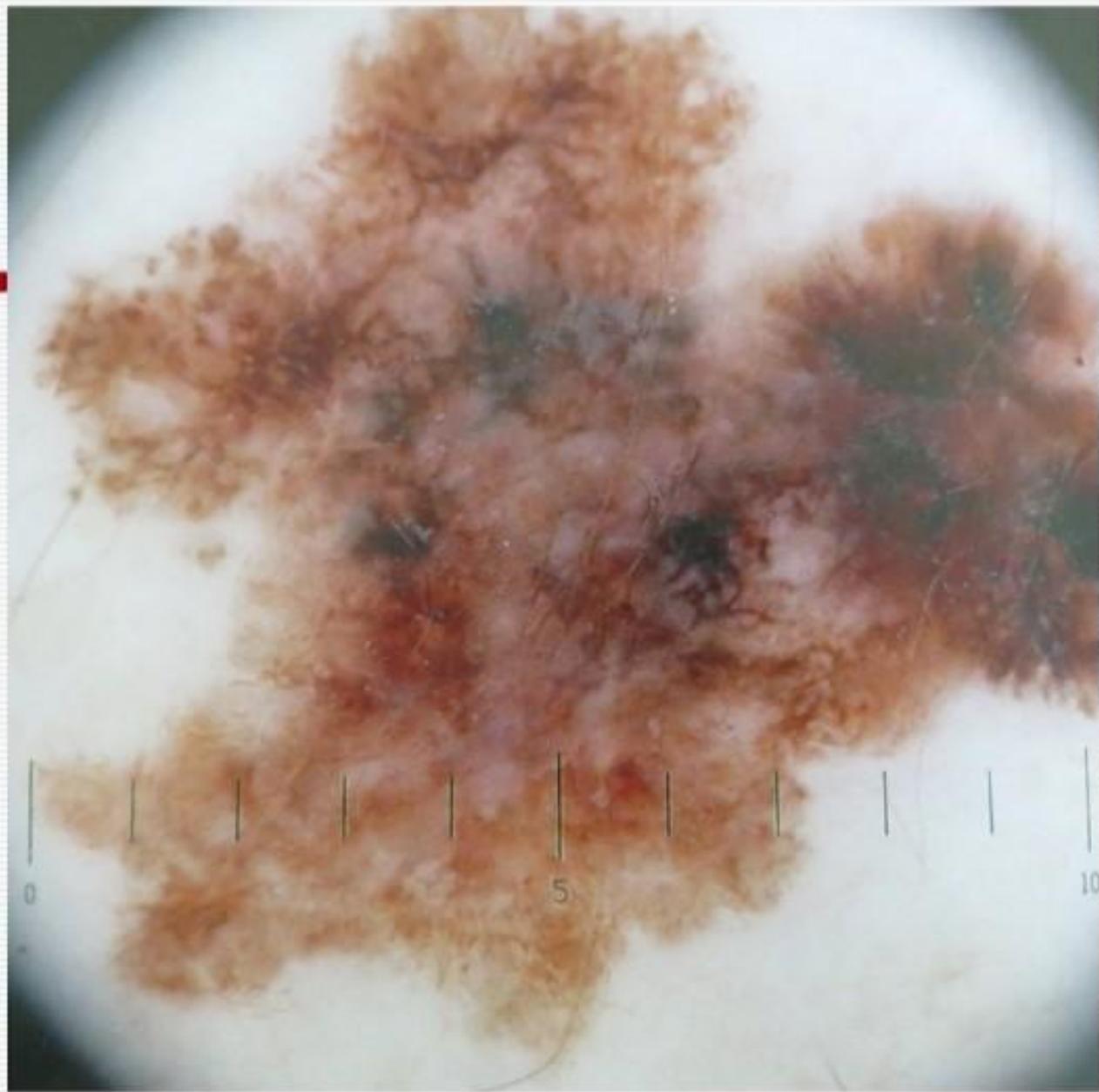

Пациентка Ф. 28 лет

Пигментное образование на медиальной поверхности левой голени замечает более 3 лет



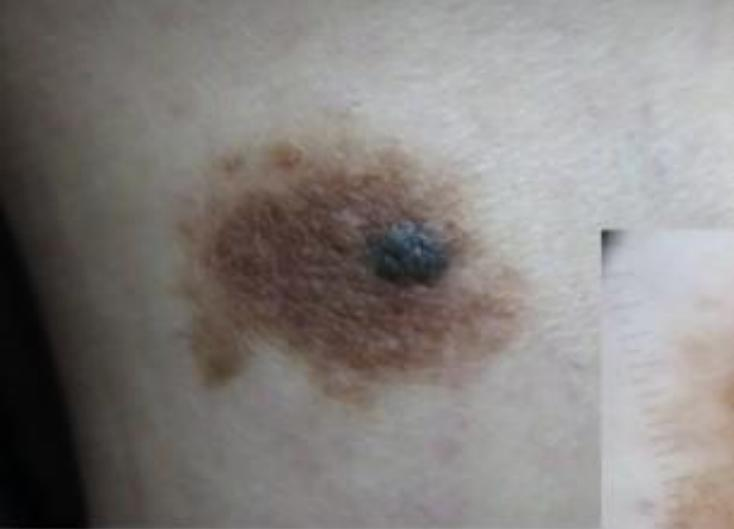

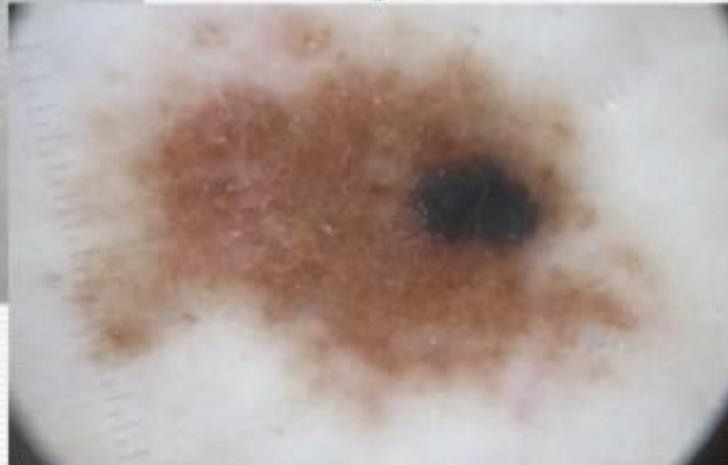

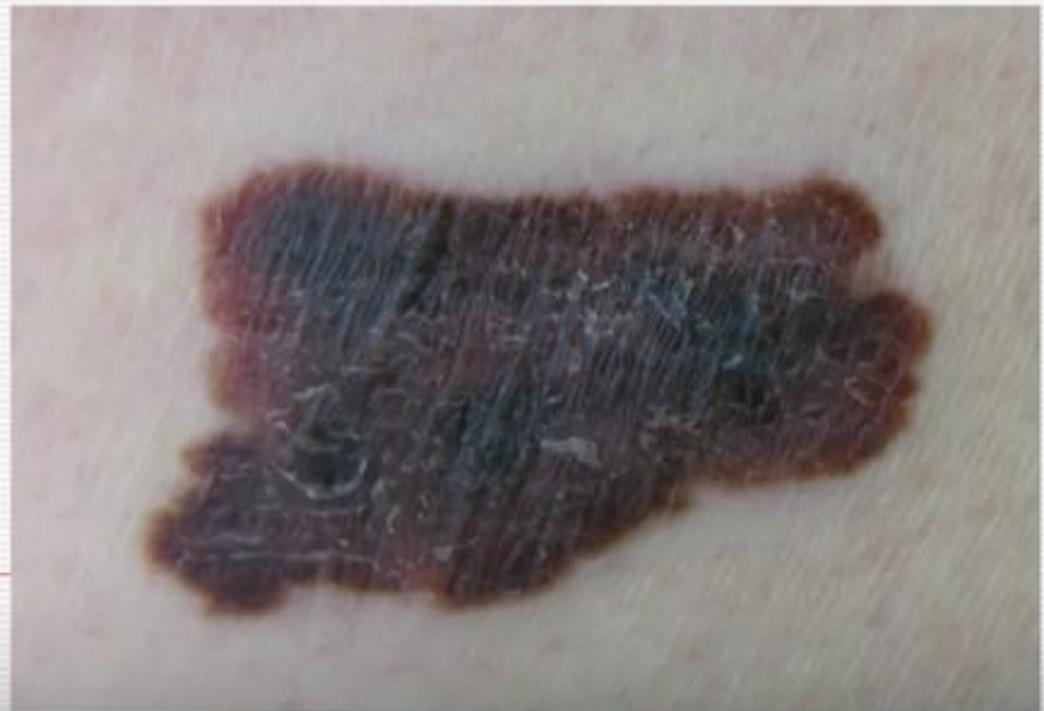

Пациент К. 20 лет. Виноградский р-н
Направлен к онкологу дерматологом с
профосмотра
Образование на коже спины, с рождения.



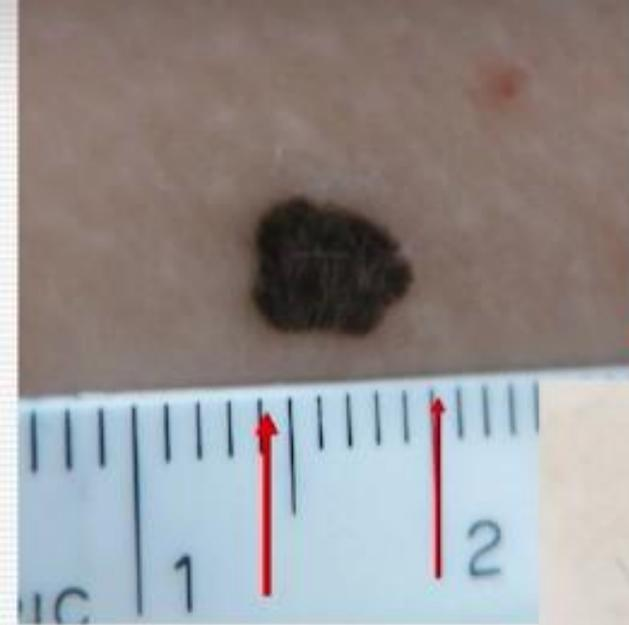

Что видим?

Тактика?



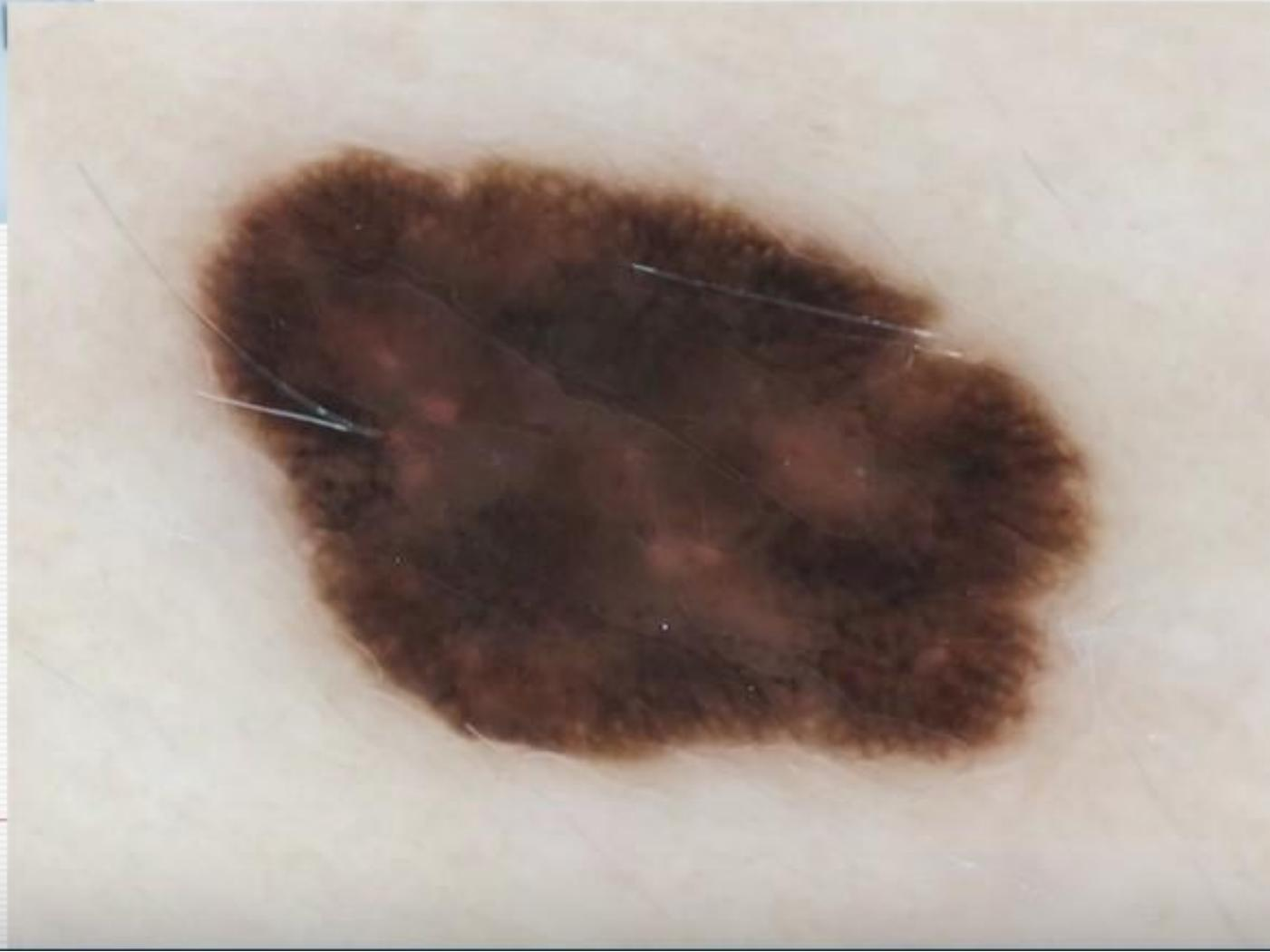

Что видим?

Тактика?



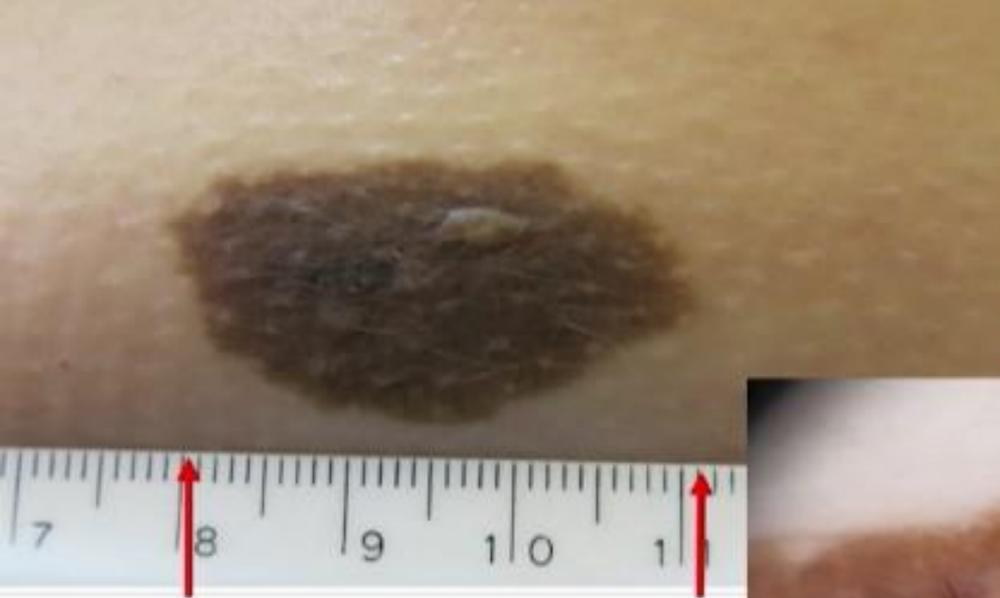

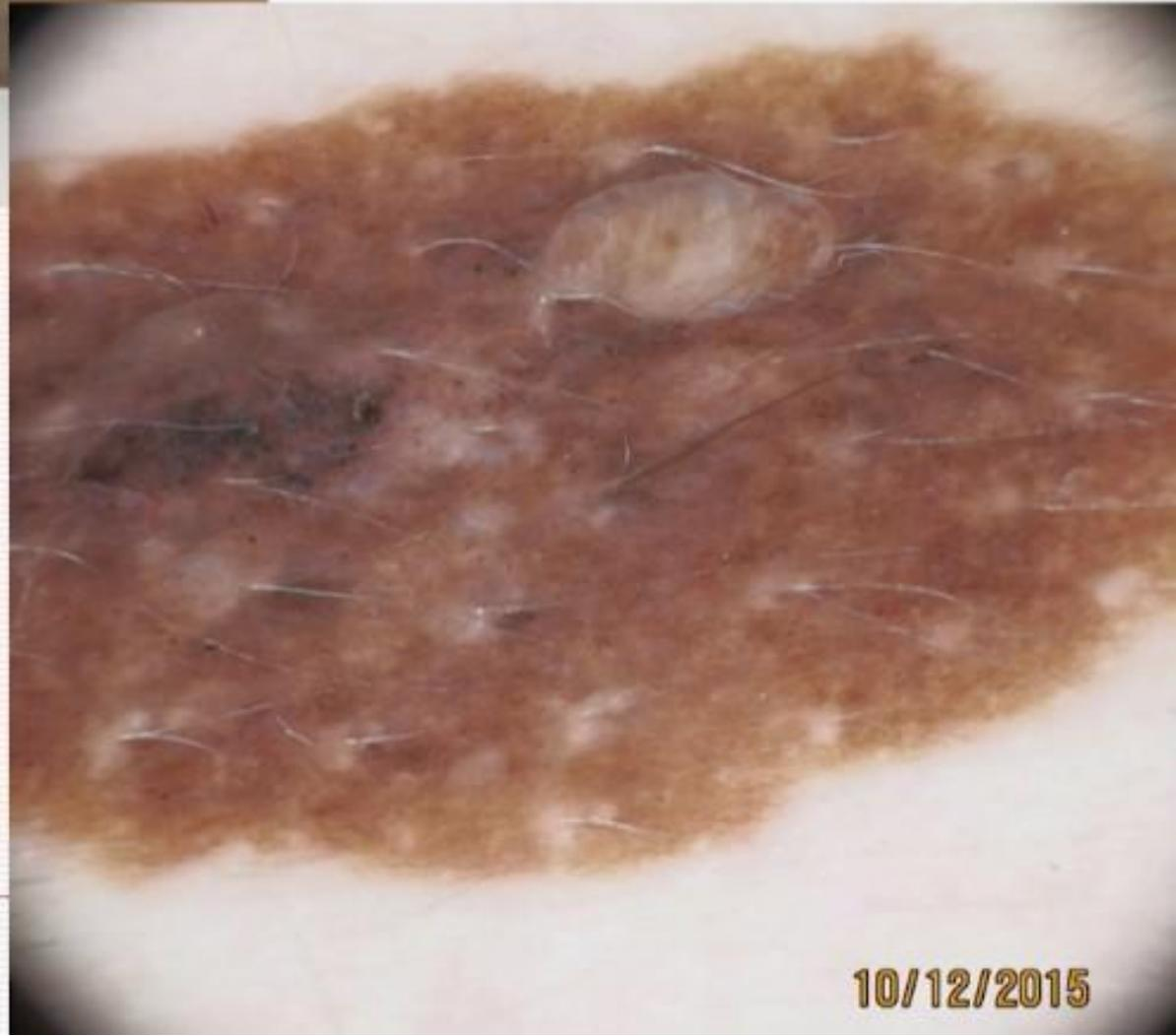

Пациентка Р. 25 лет.
Октябрьский р-н

Образование на коже поясничной
области, с рождения.
С мая (5 мес.) отмечает появление
зуда, корочки, незначительное
увеличение в размерах.

10/12/2015

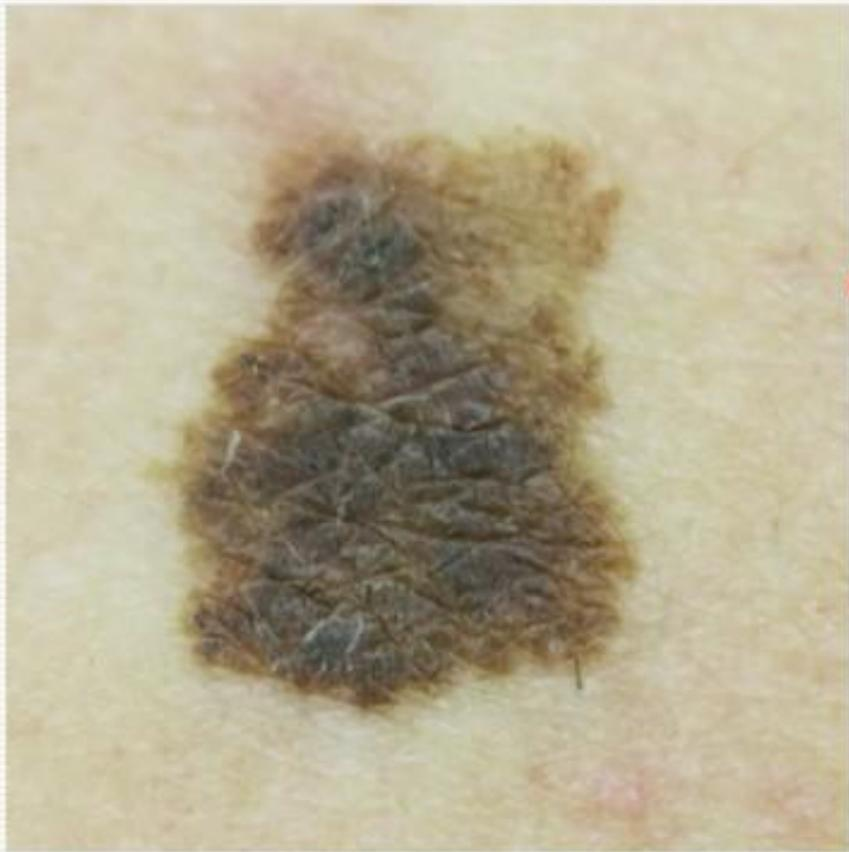

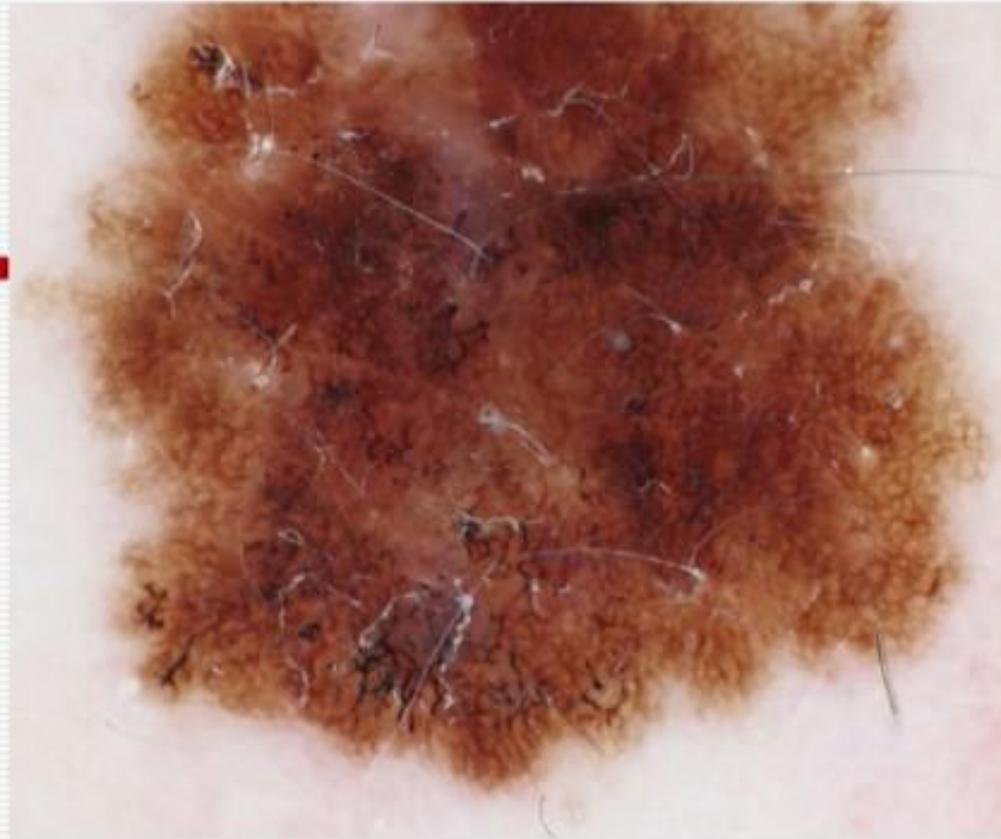

Пигментное образование на спине, замечает более года,
отмечает изменение цвета
ДерматоСИАскопия 9 баллов

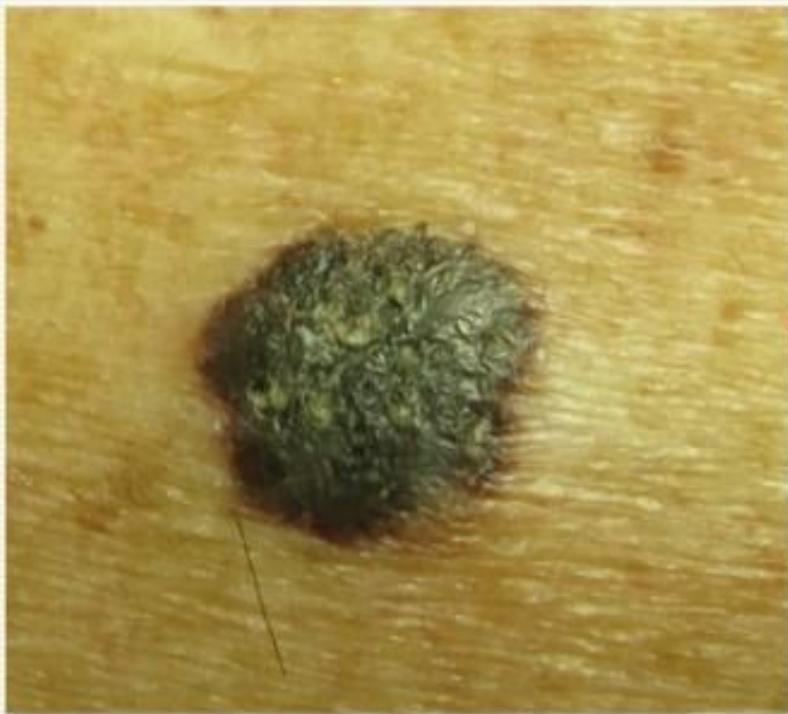

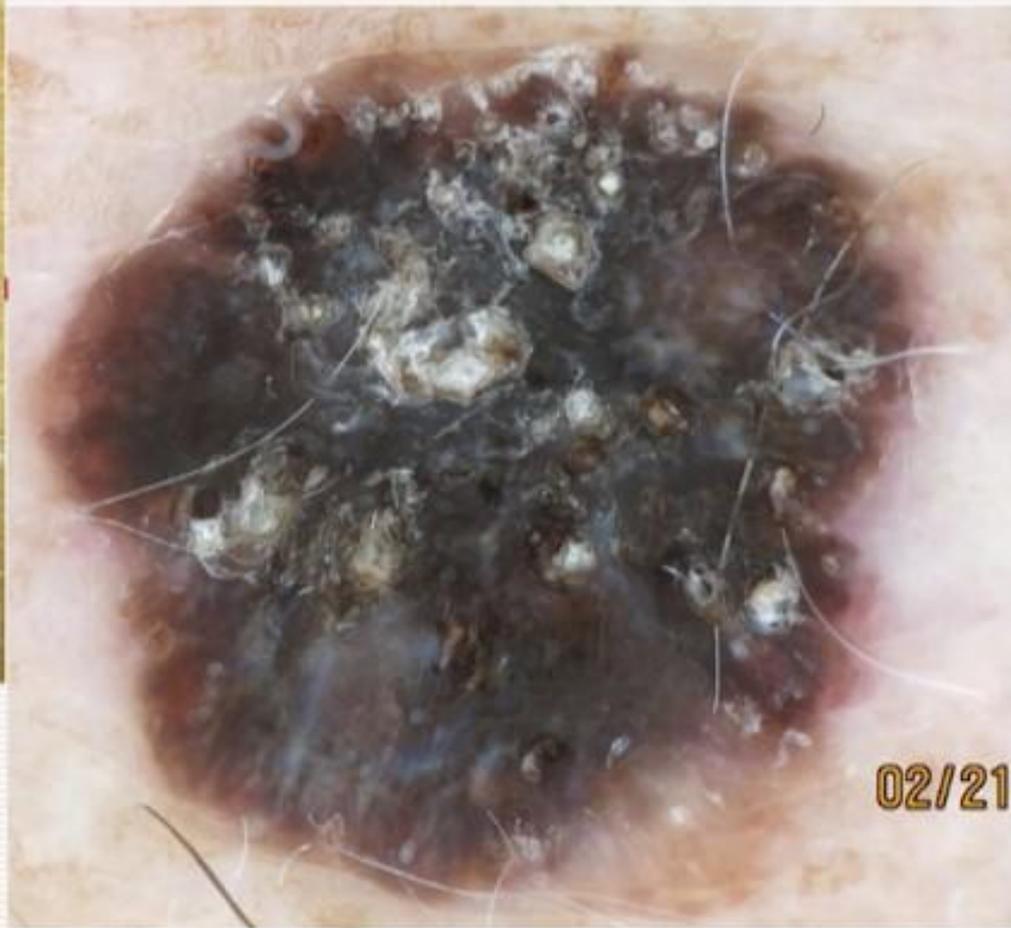

На коже туловища множество пигментных образований по типу кератом. Около полугода отмечает зуд в межлопаточной области.

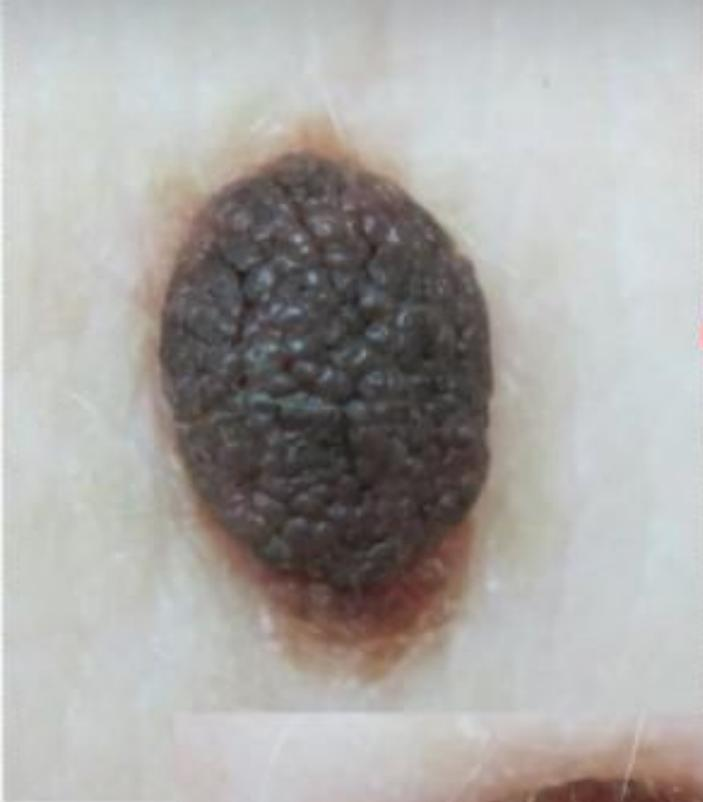

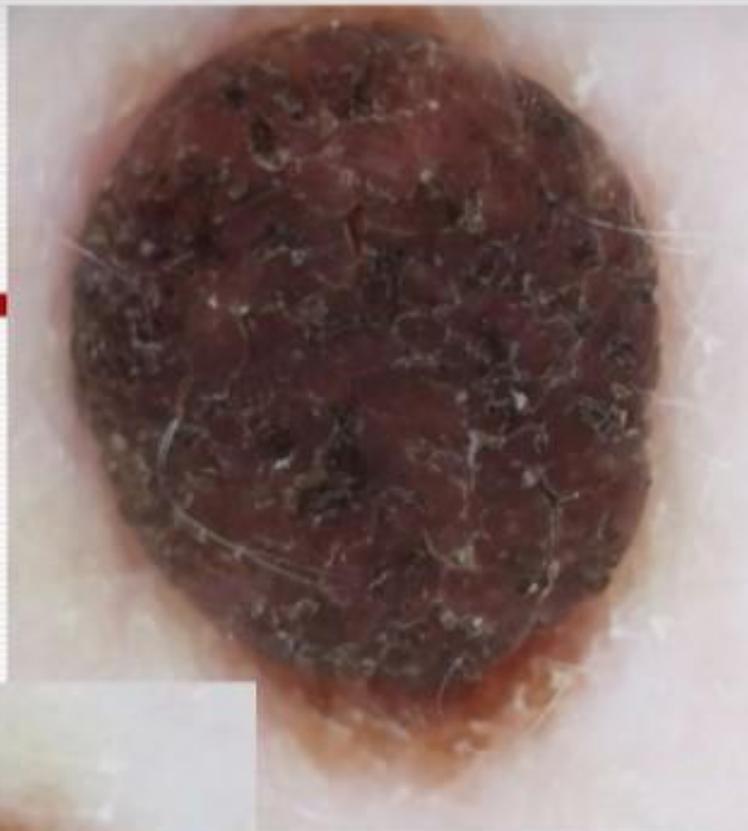

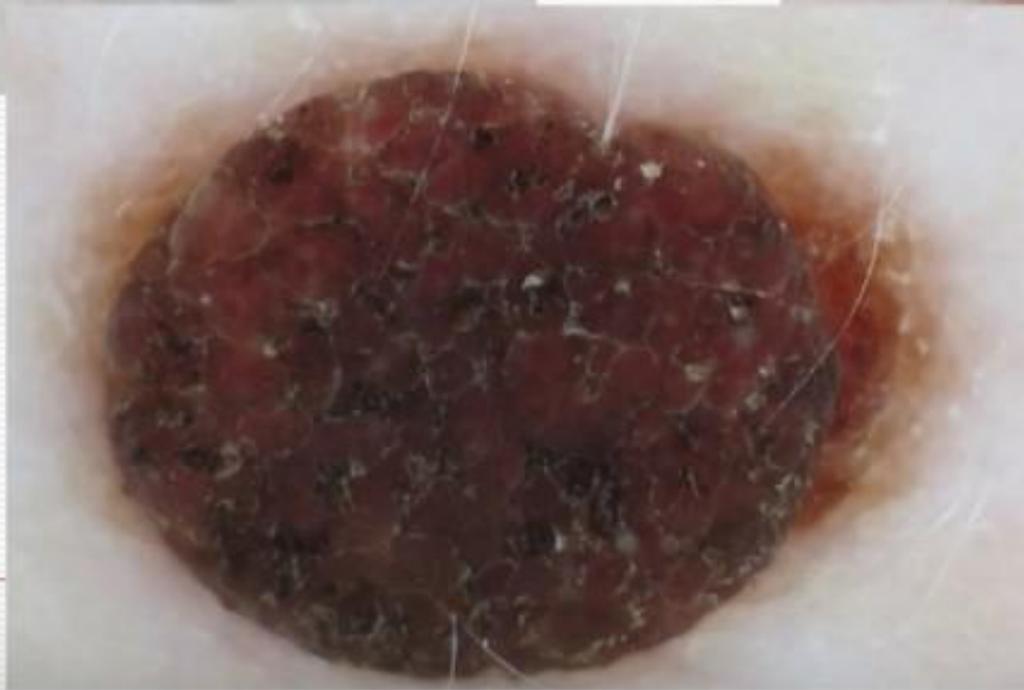

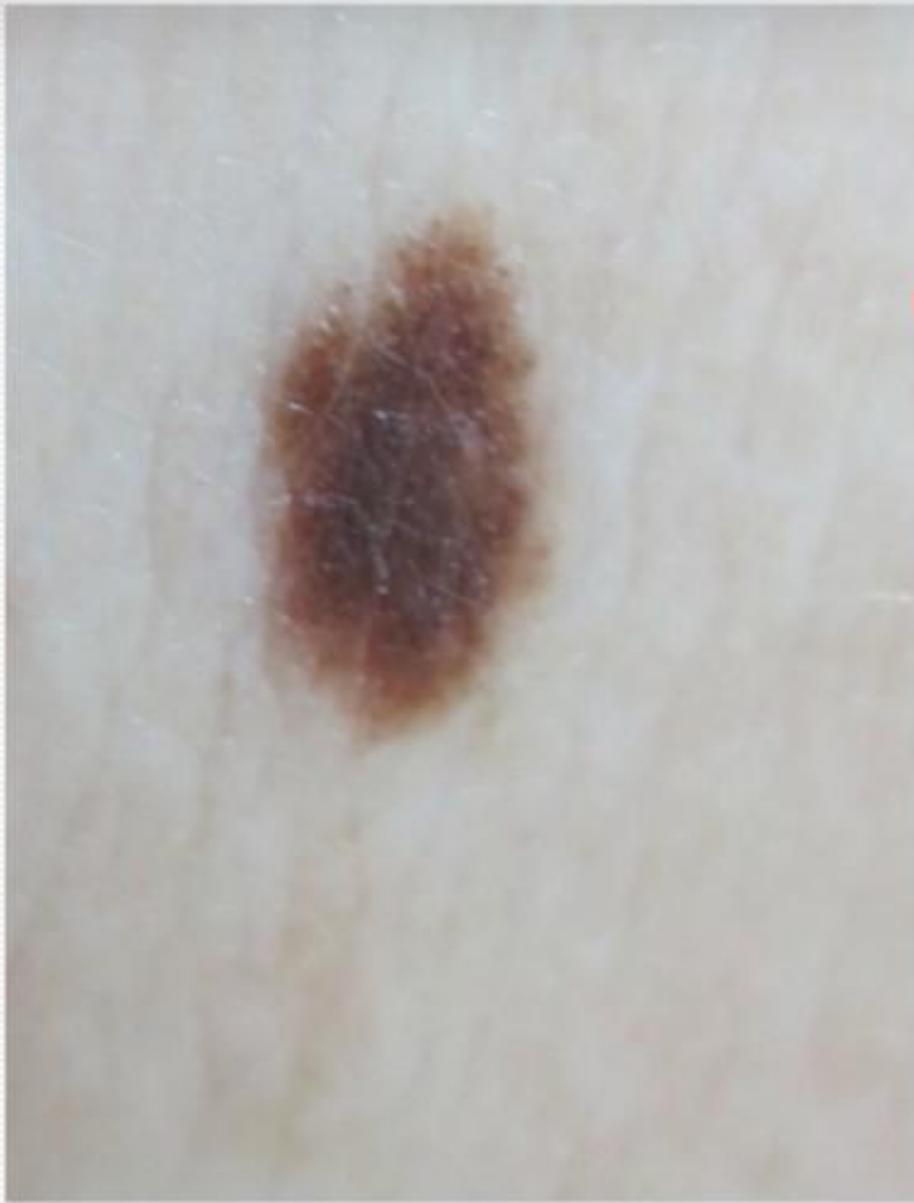

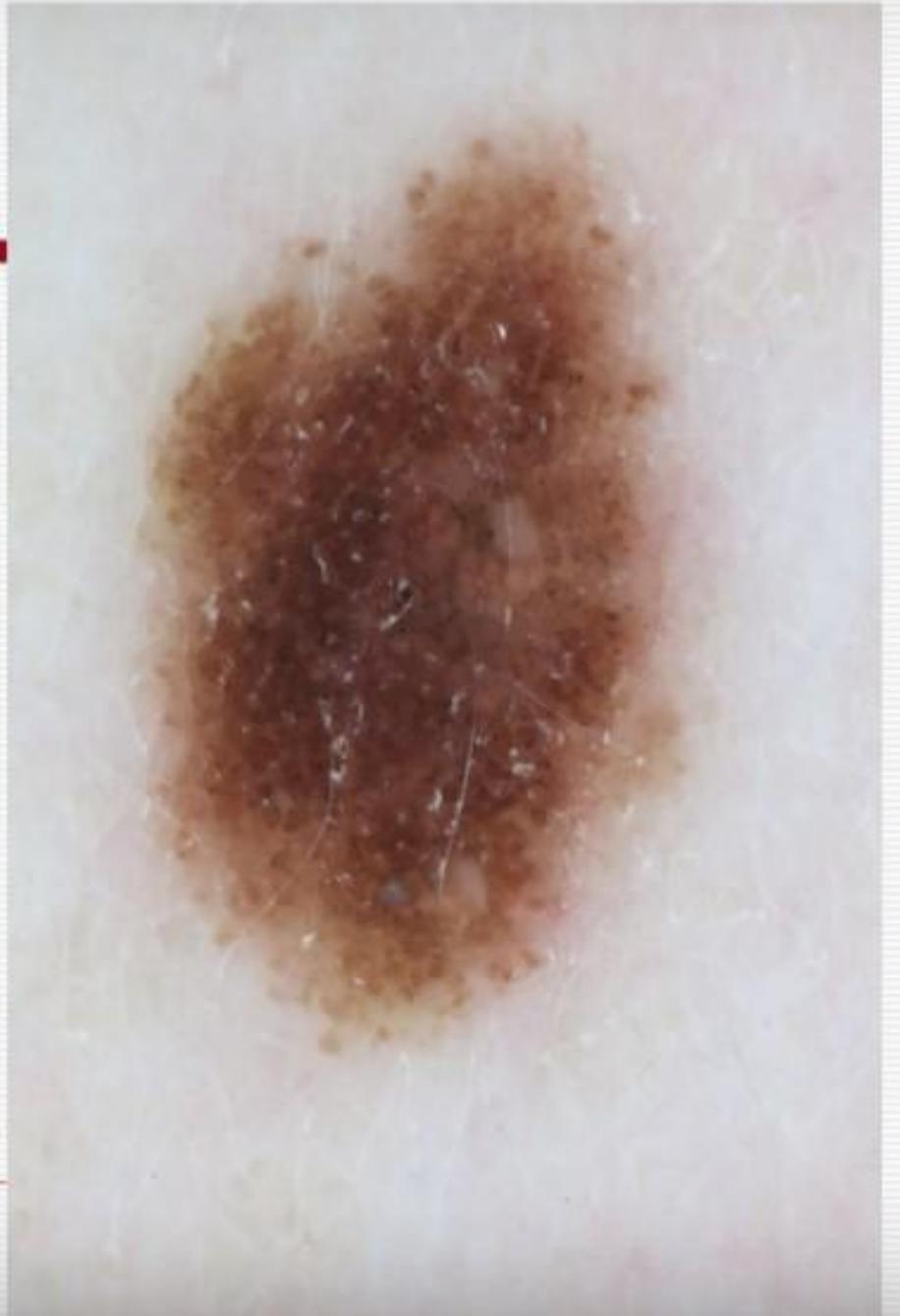

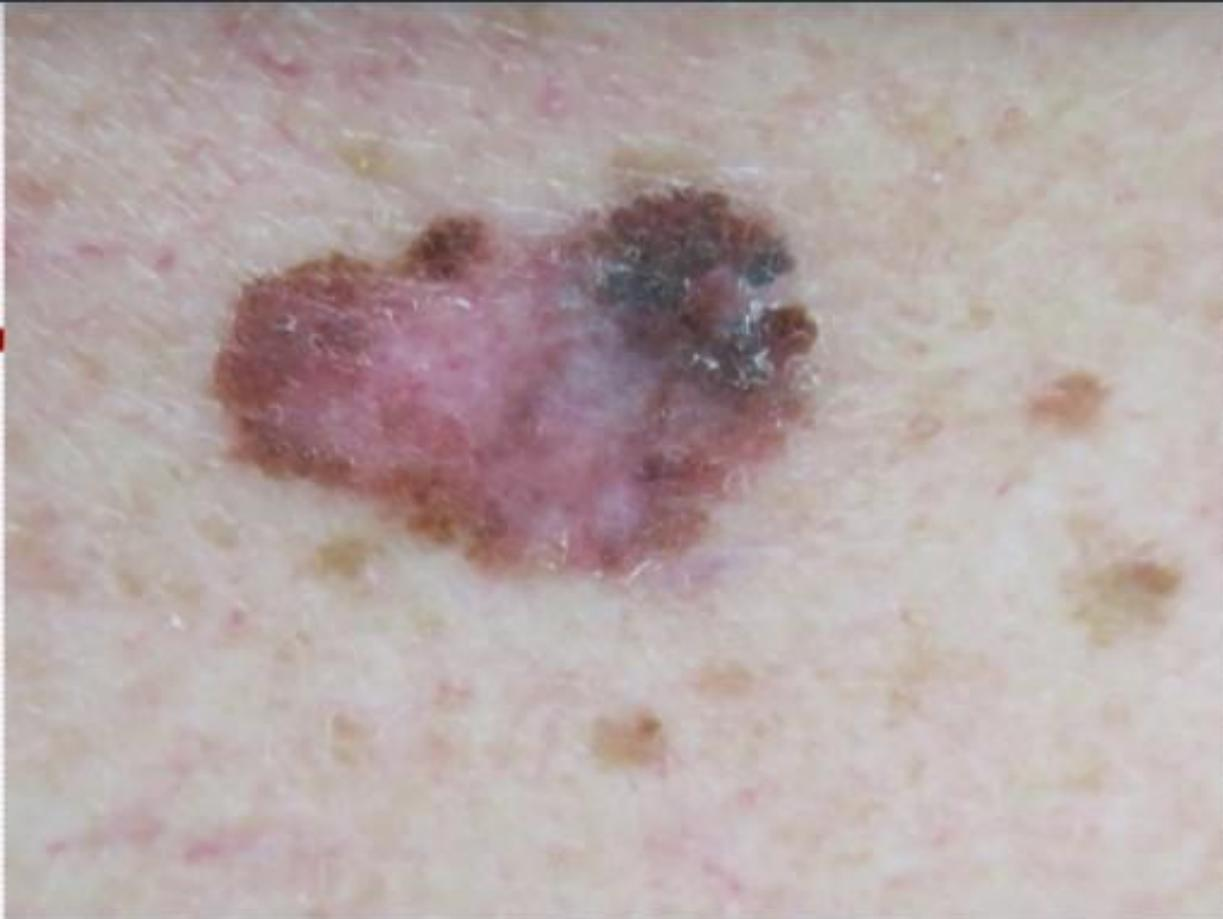

- Пол: жен. Архангельск
- Возраст: 67 лет
- Локализация: Спина
- Клинические данные:** Пигментное пятно много лет, последний год замечает изменение цвета, появление папилломатозных изменений.

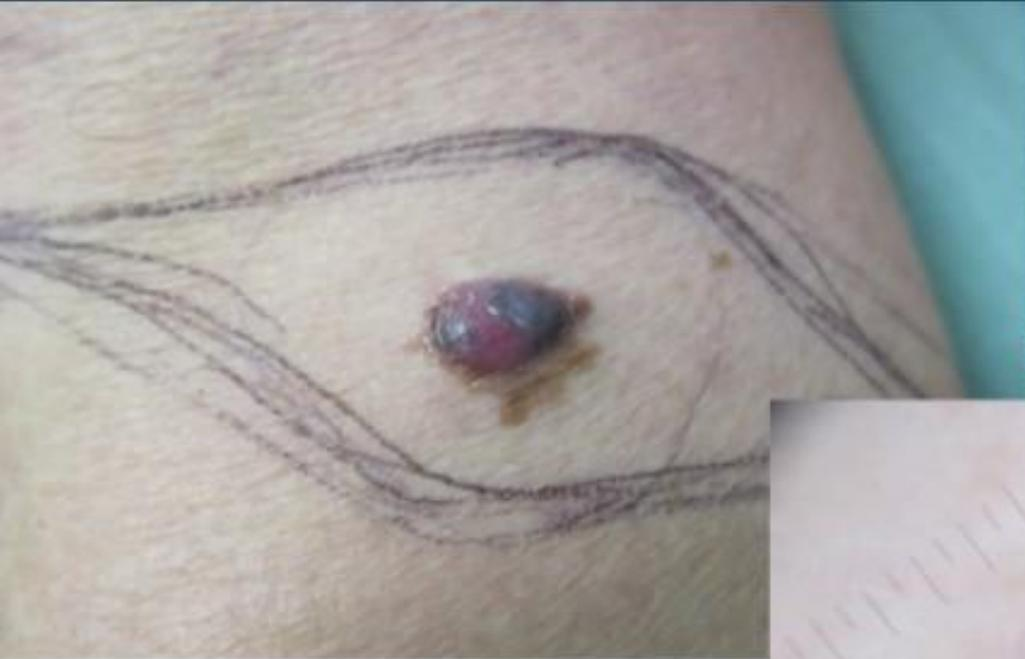

Пациентка К 72 лет.

Образование много лет, за последние 3 года – изменение цвета, размеров.

Г.О. пигментная
веретенноклеточная меланома
Кларк 3.т.о. 4мм





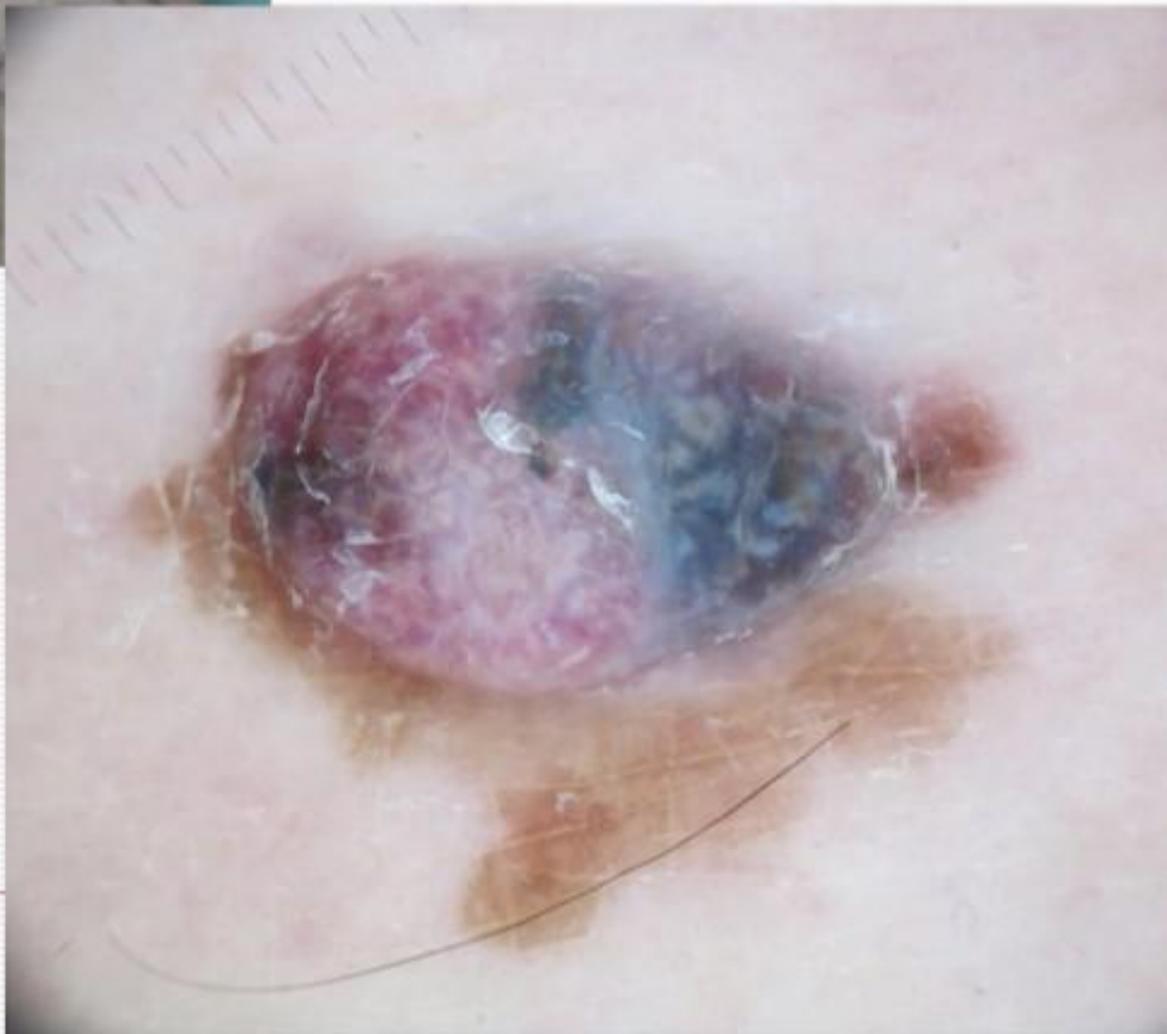

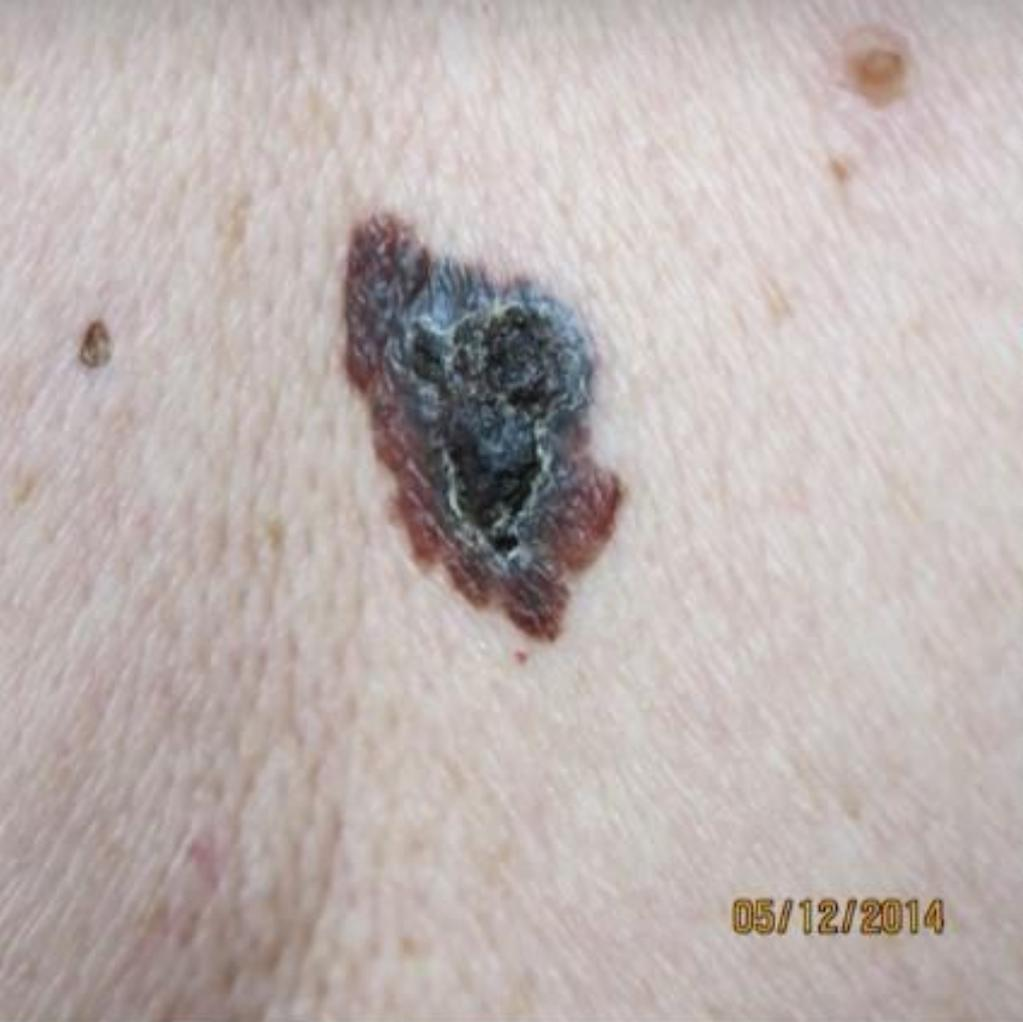

- Пол:жен. Архангельск
- Возраст: 73 лет
- Локализация: Спина
- Клинические данные:** Пигментное пятно много лет, последний год замечает изменение цвета, появление папилломатозных изменений, чувство зуда.
- При дерматоСИАскопии 9 баллов (2+4+2+1=9). Меланома





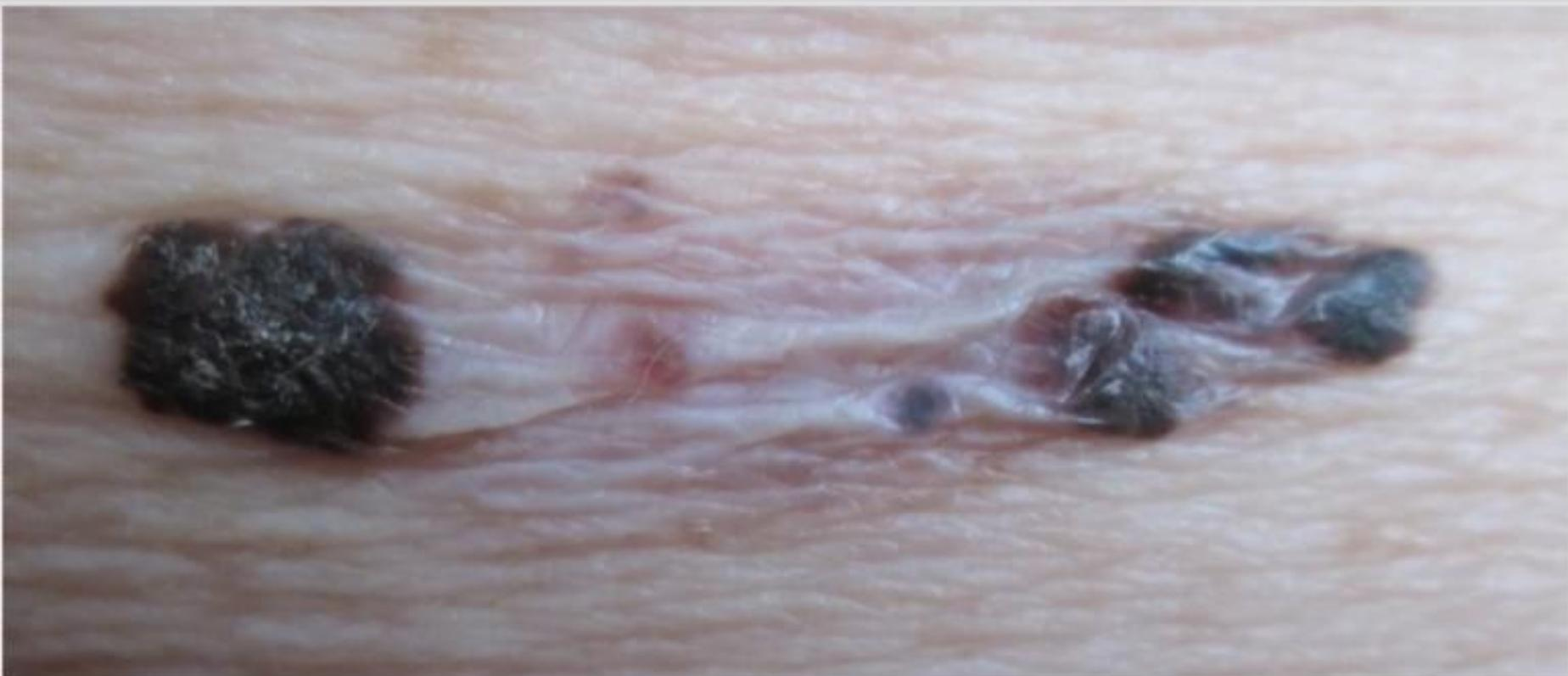

- ❑ Пол:жен. Северодвинск
- ❑ Возраст: 69 лет
- ❑ Локализация: Поясничная область
- ❑ Клинические данные: Пигментное пятно много лет, последний год замечает изменение цвета, появление папилломатозных изменений.

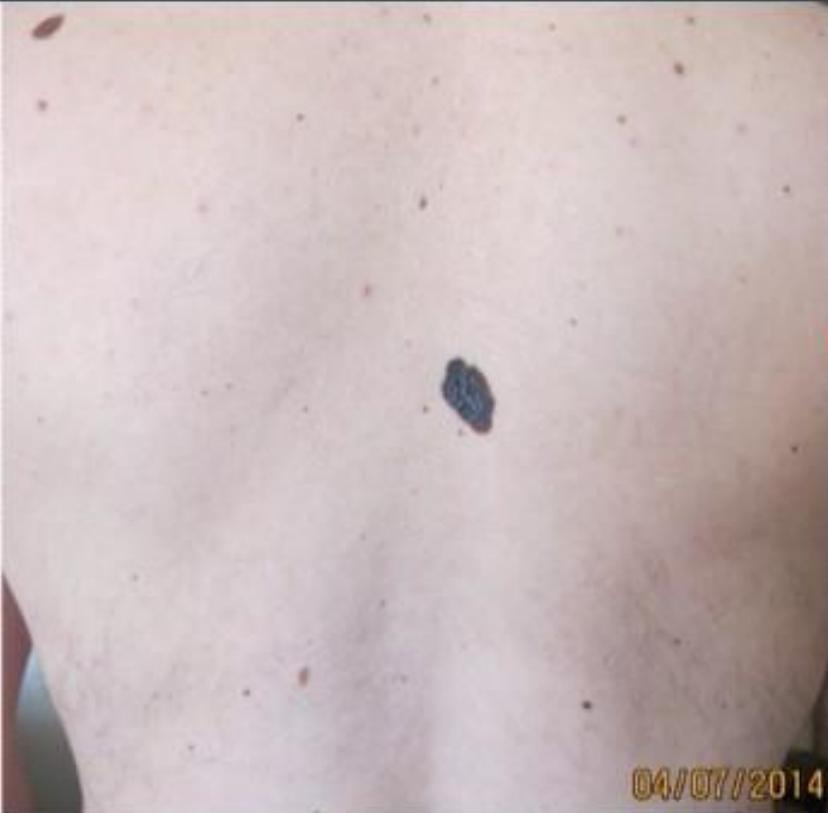

04/07/2014



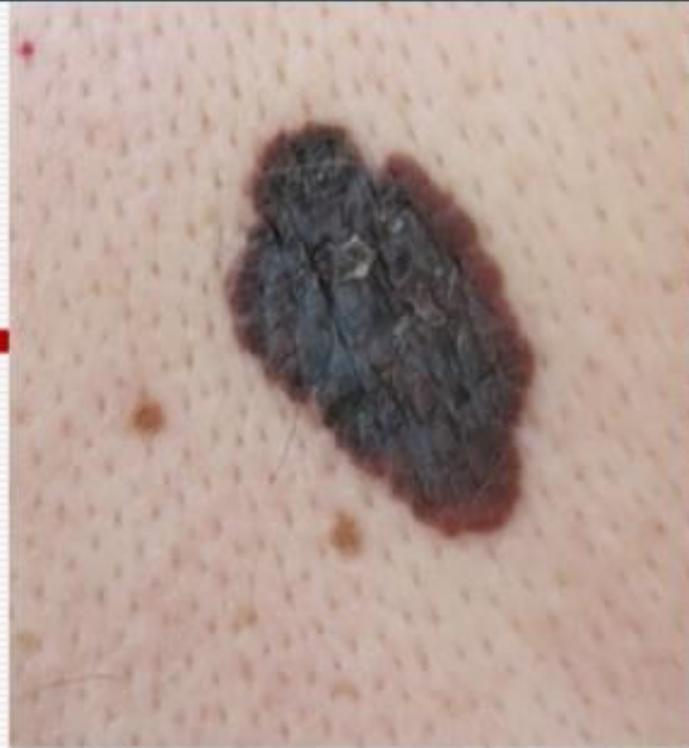

- Пол: муж. Устьянский р-н
- Возраст: 48 лет
- Локализация: спина
- Клинические данные:** Пигментное пятно с детства, последние 2 года замечает рост по горизонтали.
- При дерматоСИАскопии 9 баллов (2+4+2+1=9). Меланома
- Диагноз:** Меланома кожи спины
- Гистологически: Пигментная меланома. 3 уровень инвазии, т.о. 1,3 мм



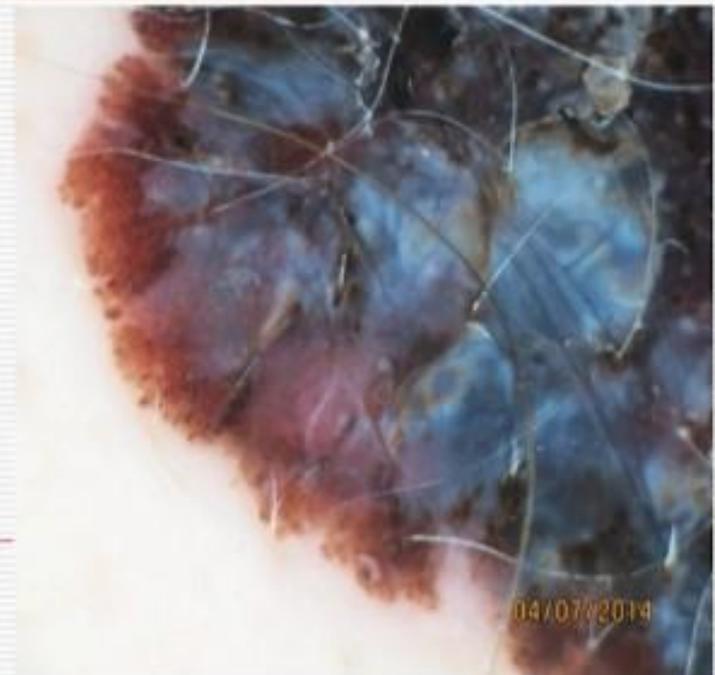

04/07/2014



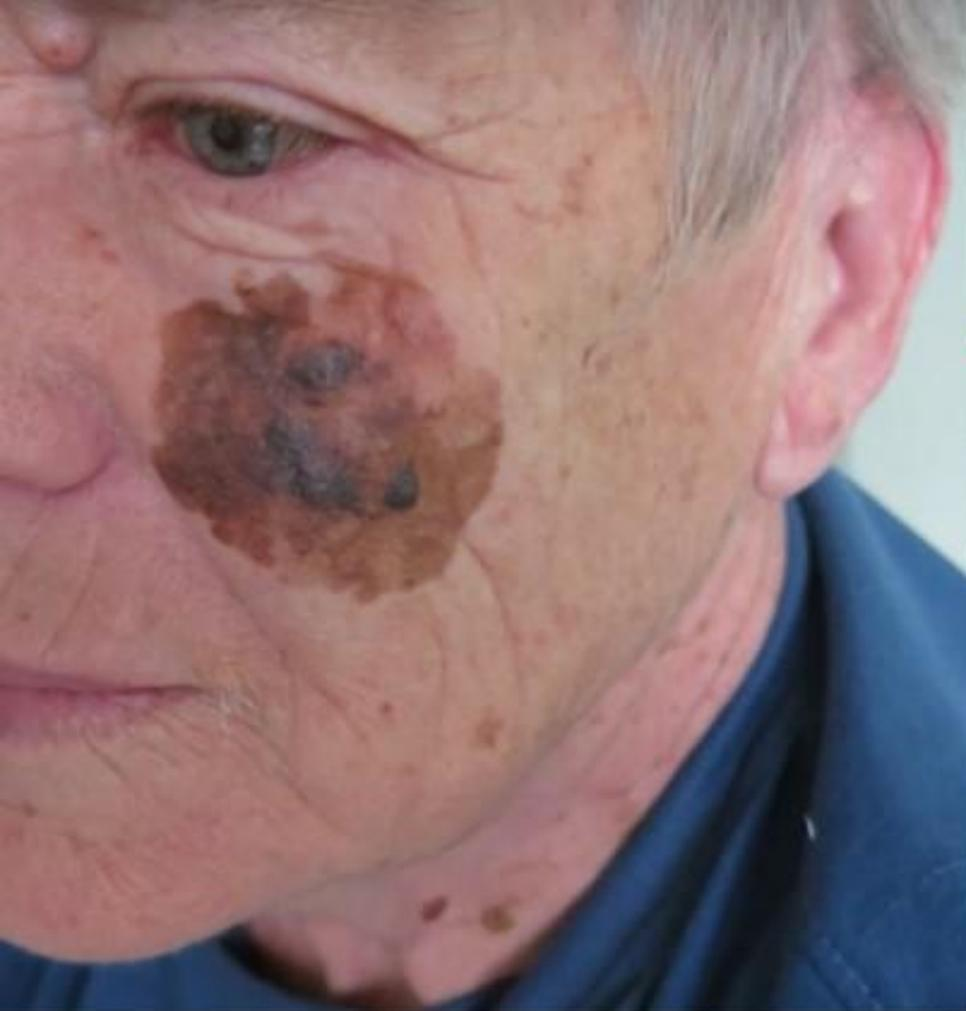

- Пол: жен. Архангельск
- Возраст: 70 лет
- Локализация: Левая щека
- Клинические данные: Пигментное пятно более 30 лет, последний год замечает рост по горизонтали, изменение цвета, появление папилломатозных изменений.

- Какие дерматоскопические элементы ? Диагноз?

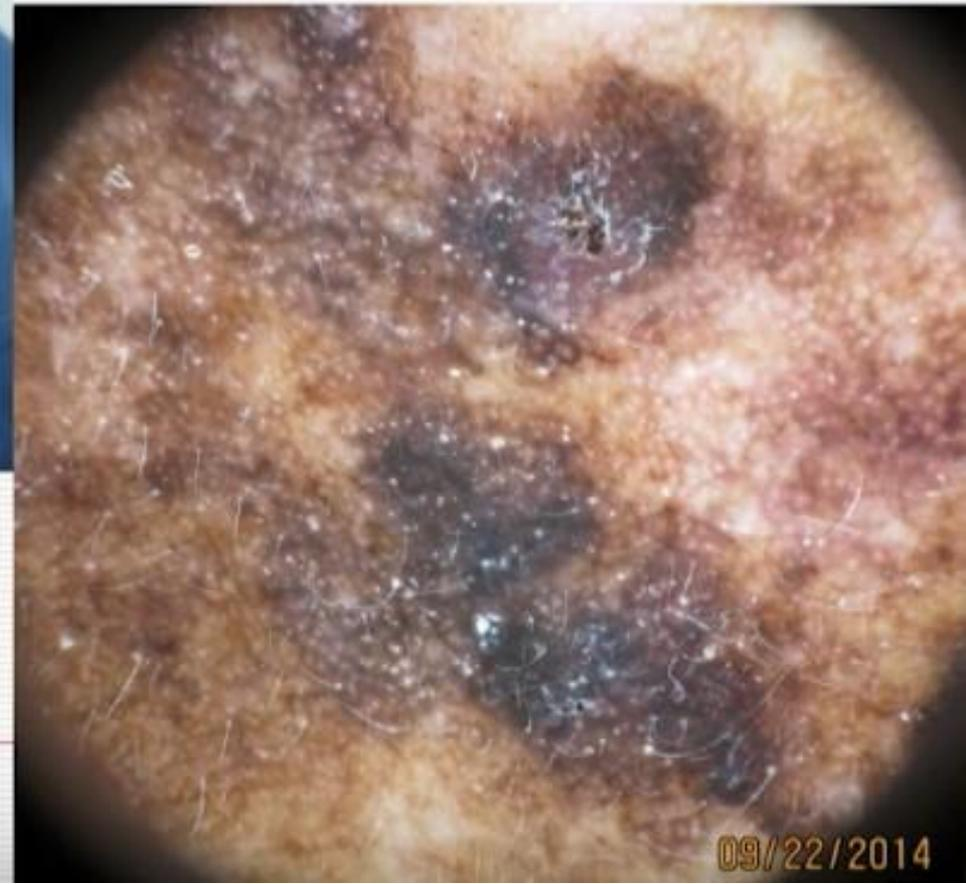

09/22/2014



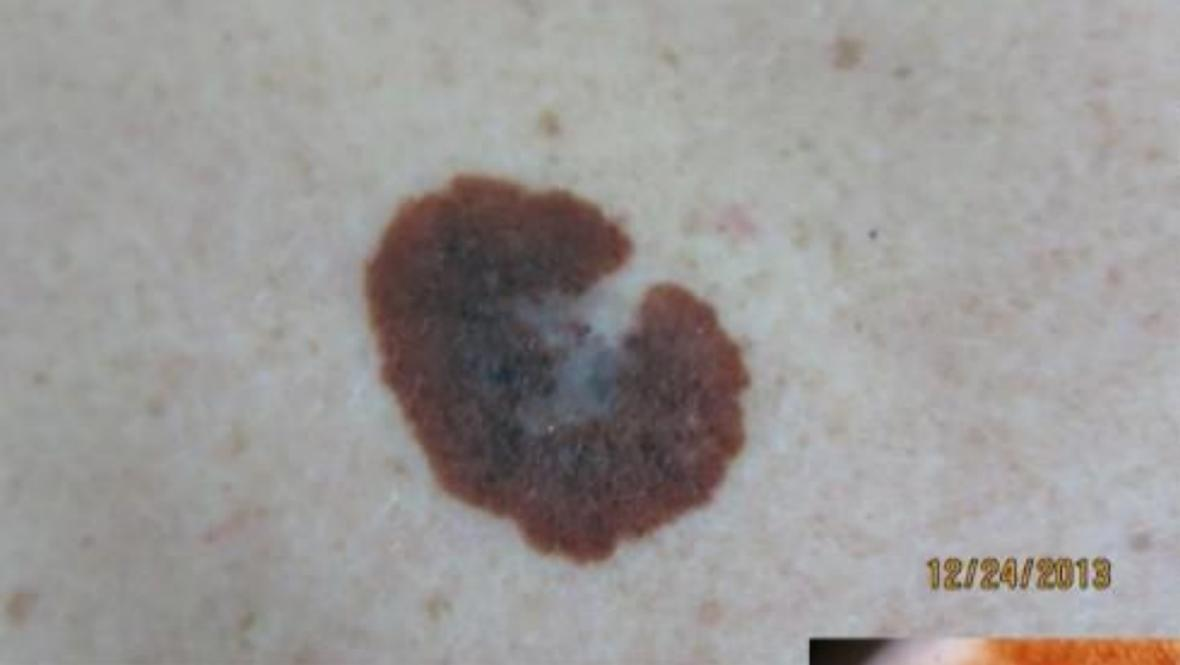

- Пол: жен. Устьянский р-н
- Возраст: 54 лет
- Локализация: Левая лопаточная область
- Клинические данные:
Пигментное пятно много лет, последний год замечает рост по горизонтали, изменение цвета.

- При дерматоСИАскопии 9 баллов (2+4+2+1=9). Меланома
- Диагноз: Меланома спины T1N0M0
- 24.12.2013 ШИОК
- Г.О.Пигментная поверхностораспространяющаяся меланома, I уровень инвазии, т.о. 0,1 мм., с очаговой слабой лимфоидной инфильтрацией, без митозов





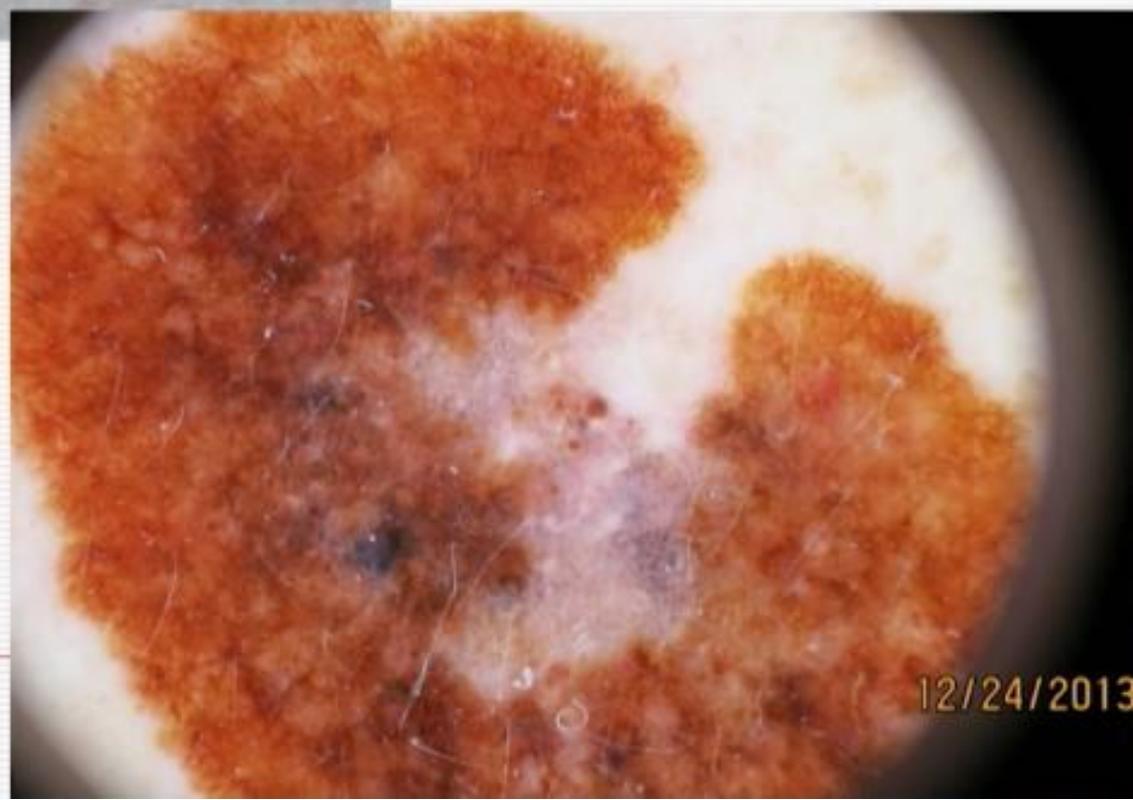

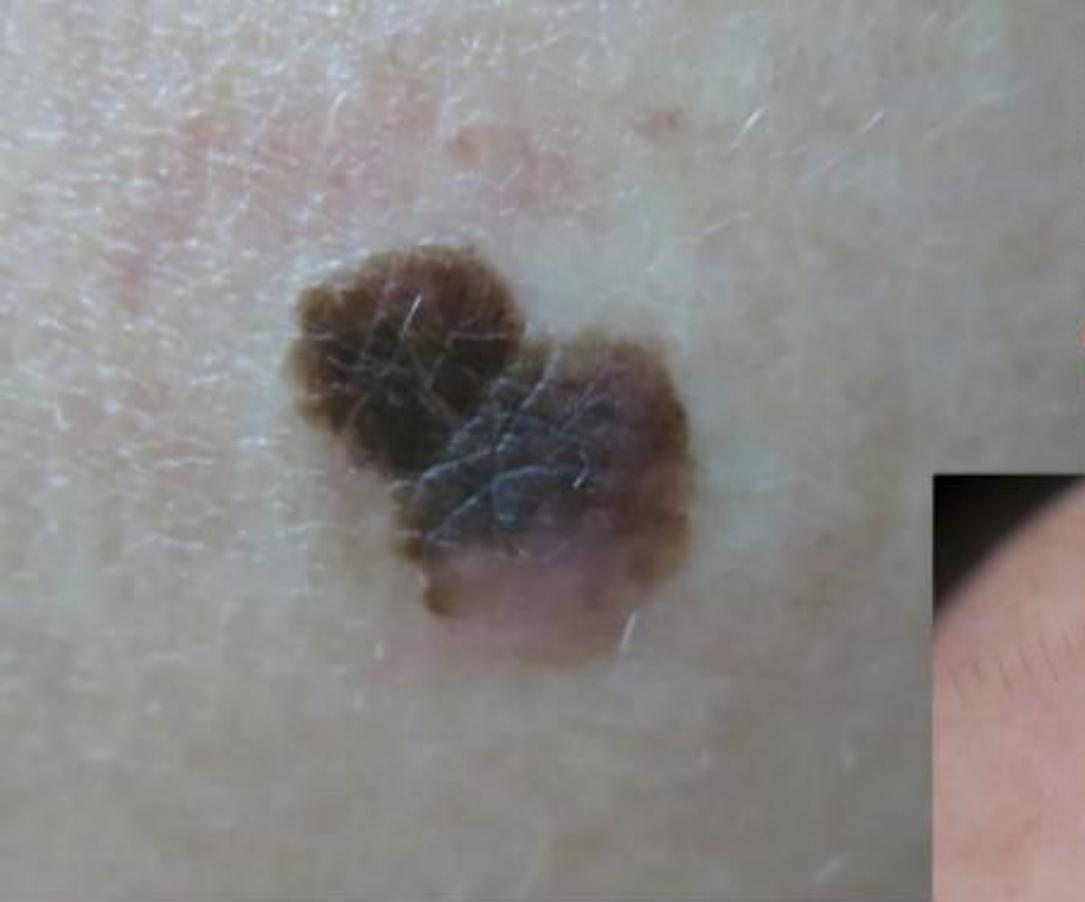

- ❑ Пол:жен. Архангельск
- ❑ Возраст: 56 лет
- ❑ Локализация: Н/3 правого бедра по медиальной поверхности
- ❑ **Клинические данные:** Пигментное пятно много лет, последние 6 месяцев замечает рост по горизонтали, изменение цвета.





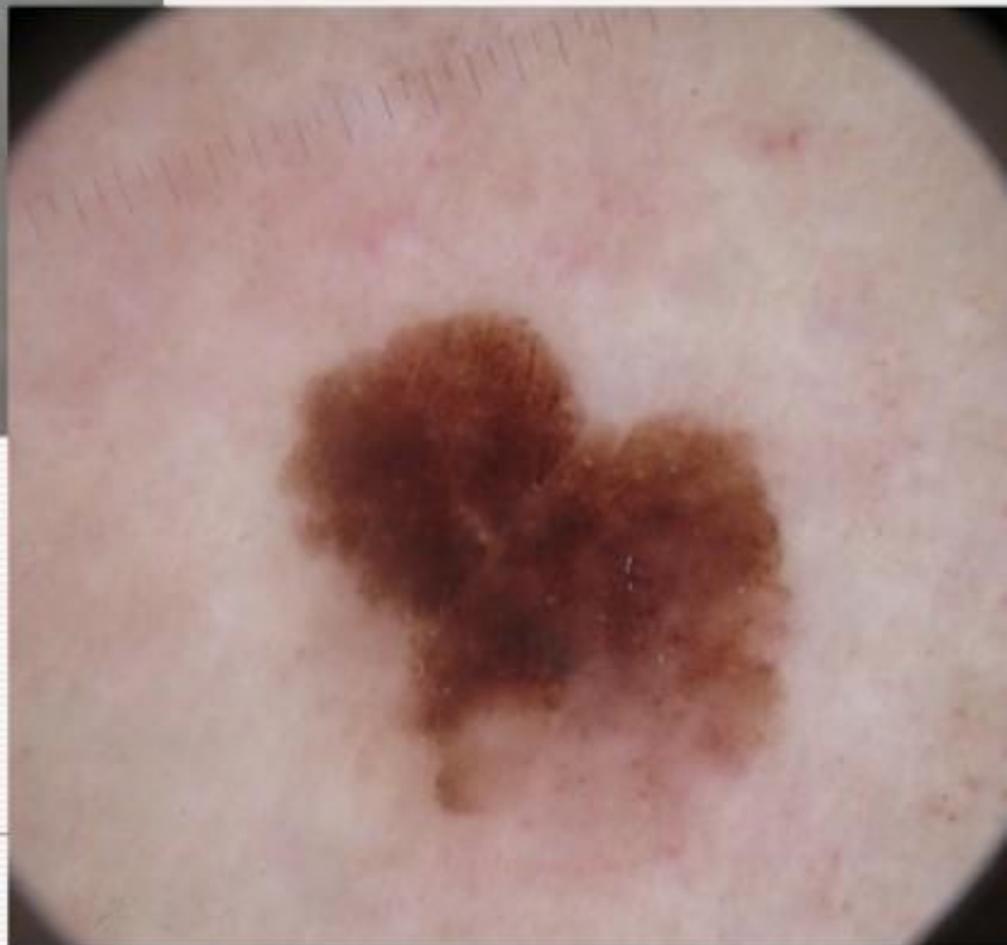

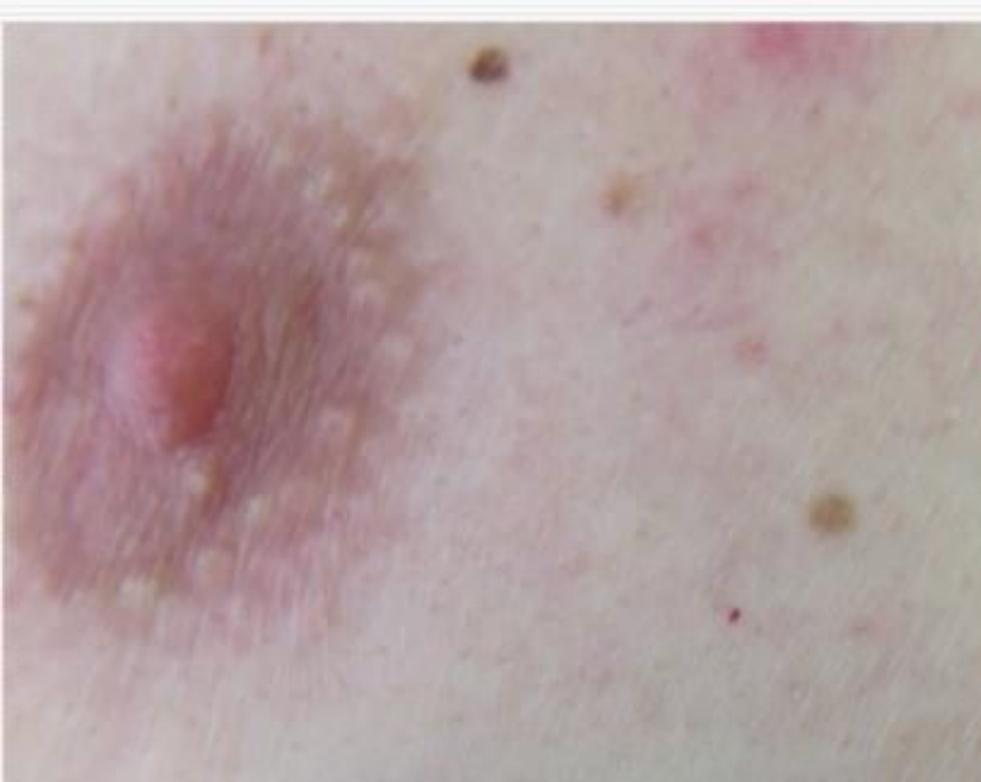

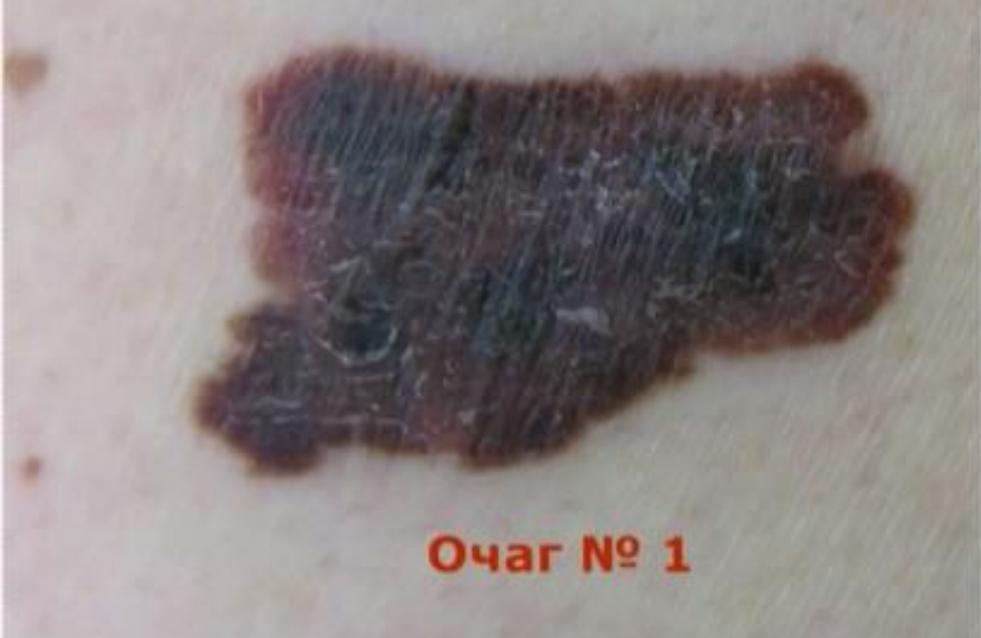

Очаг № 1

- Пациент В. Пол: муж. Архангельск
- Возраст: 56 лет
- Локализация:
- Грудная стенка слева (1 очаг)
- Брюшная стенка (2 очаг)
- Клинические данные:** Пигментное пятно на грудной стенке много лет, последние 6 месяцев замечает рост по горизонтали, изменение цвета.
- Дерматоскопия
- ШИОК

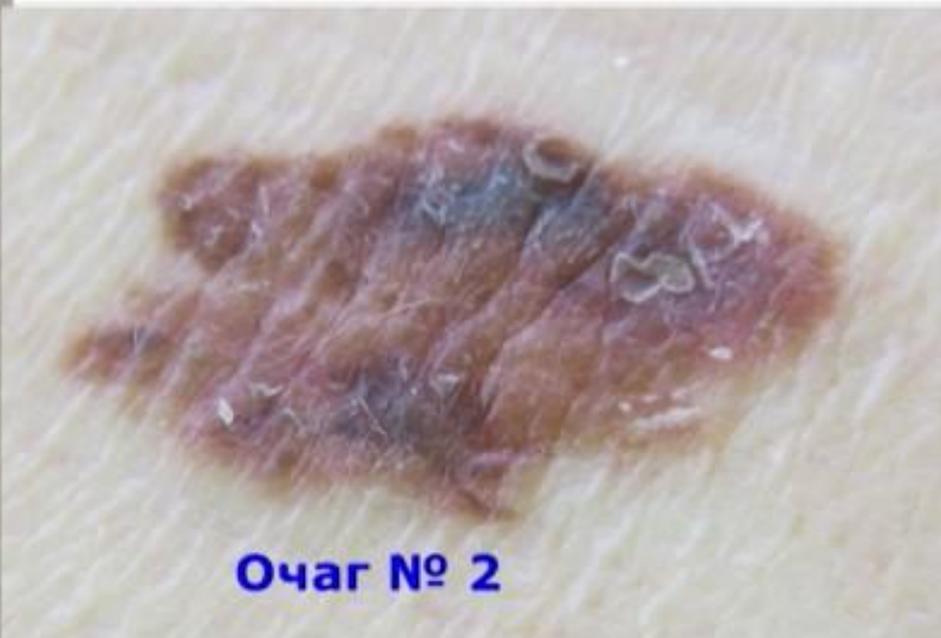

Очаг № 2

Очаг № 1

Дерматоскопия

03/1



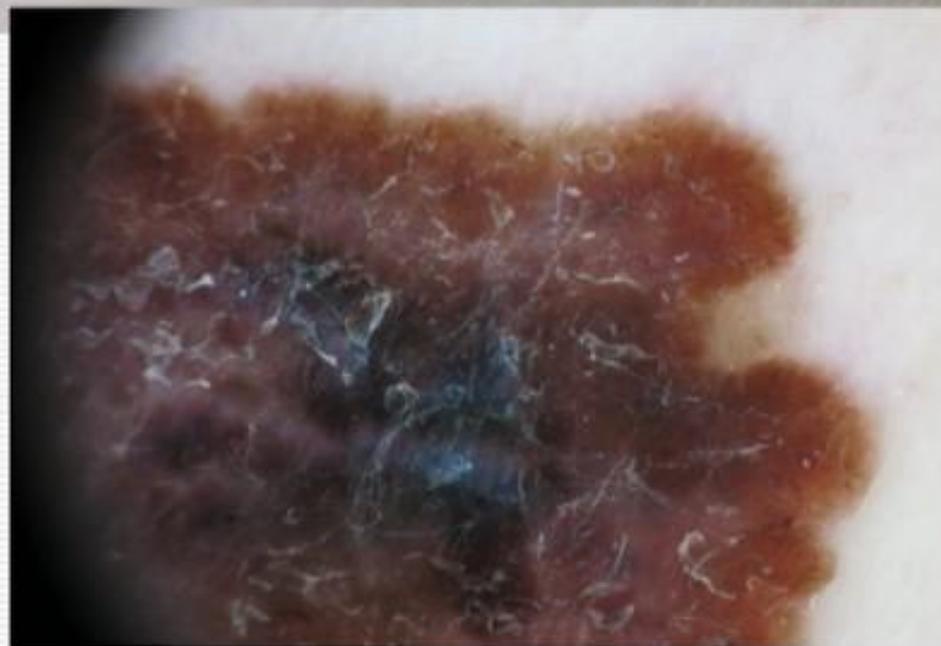

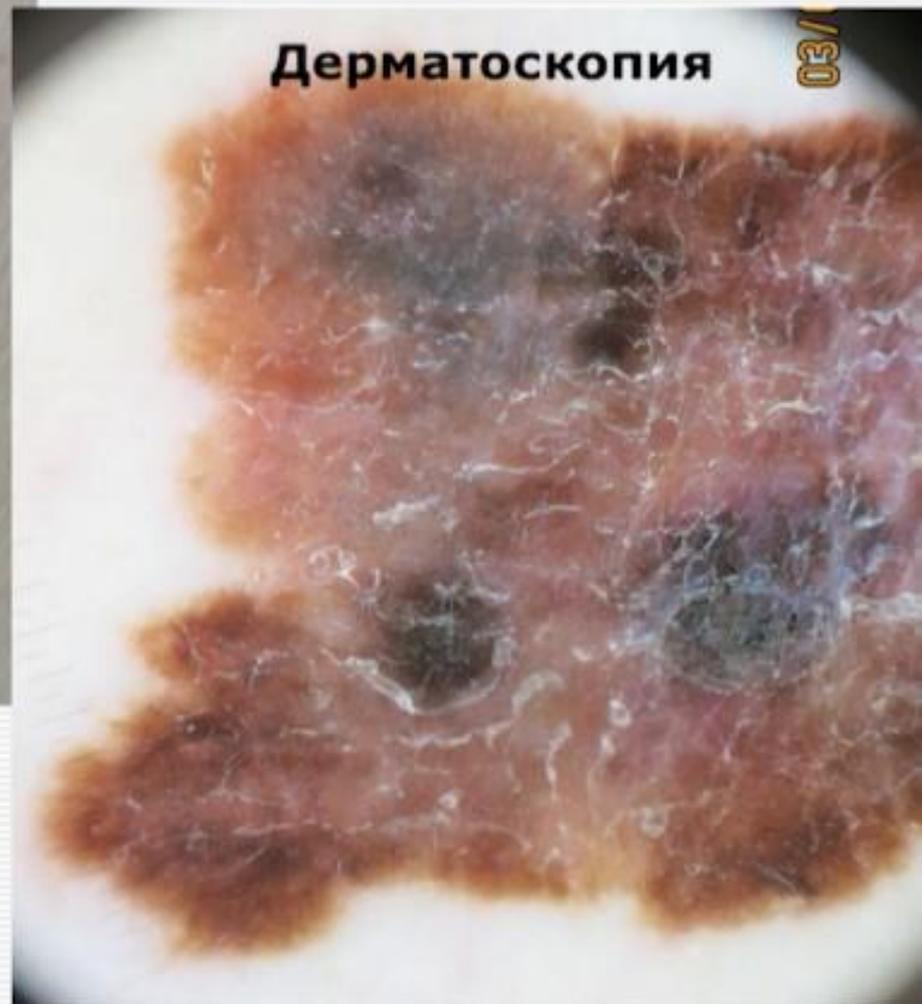

- Пациент В. Пол: муж. Архангельск
- Очаг №1 Грудная стенка
- Г.О. Поверхностнораспространяющаяся меланома с микроочагами начала вертикального роста, с очаговой умеренно выраженной лимфоидной инфильтрацией. Т.О. 1 мм

Очаг № 2

- Пациент В. Пол: муж. Архангельск
- Очаг № 2 Брюшная стенка

Г.О. Смешанный пигментный невус с очагами пограничной активности и очаговой умеренно выраженной лимфоидной инфильтрацией.



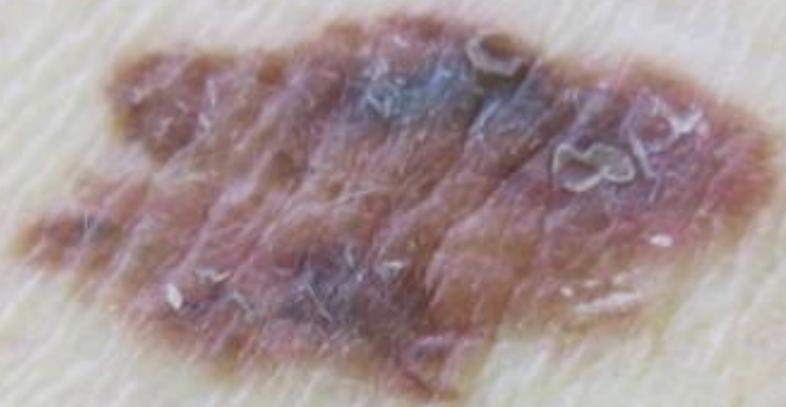

Дерматоскопия



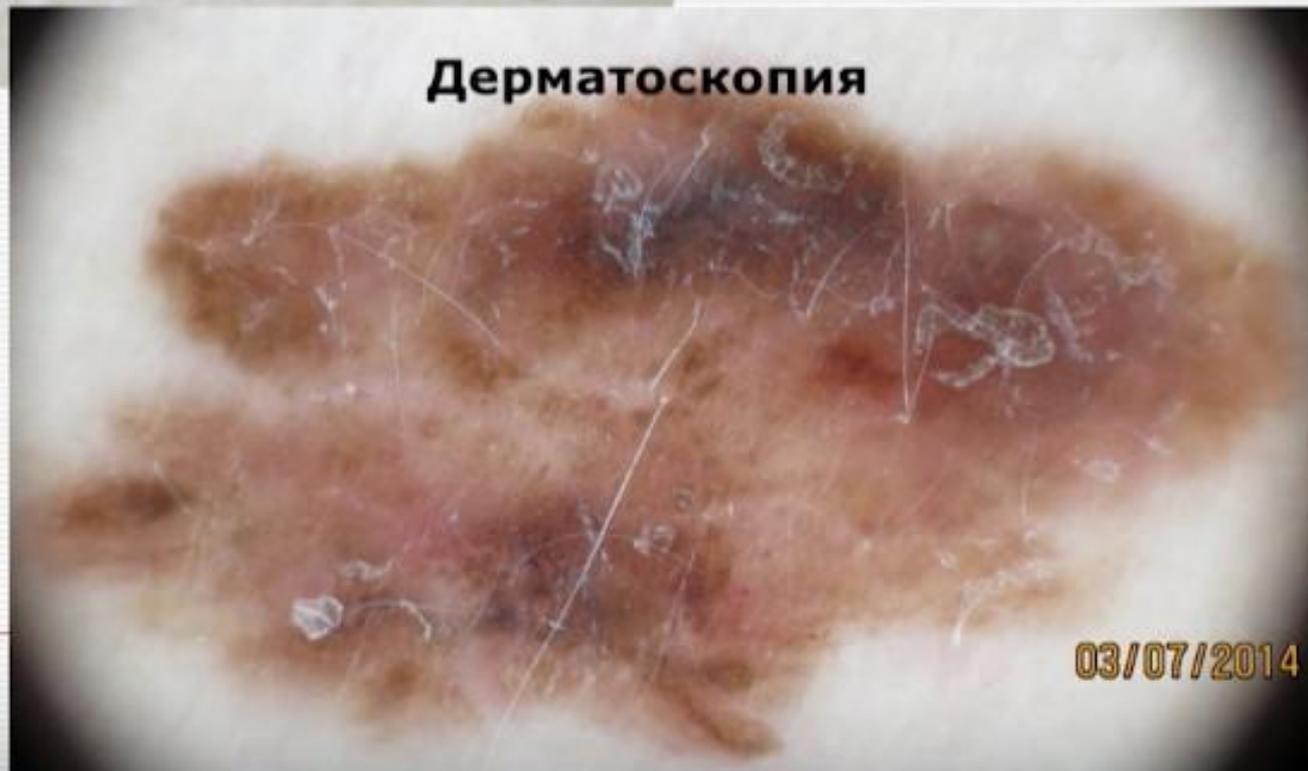

03/07/2014



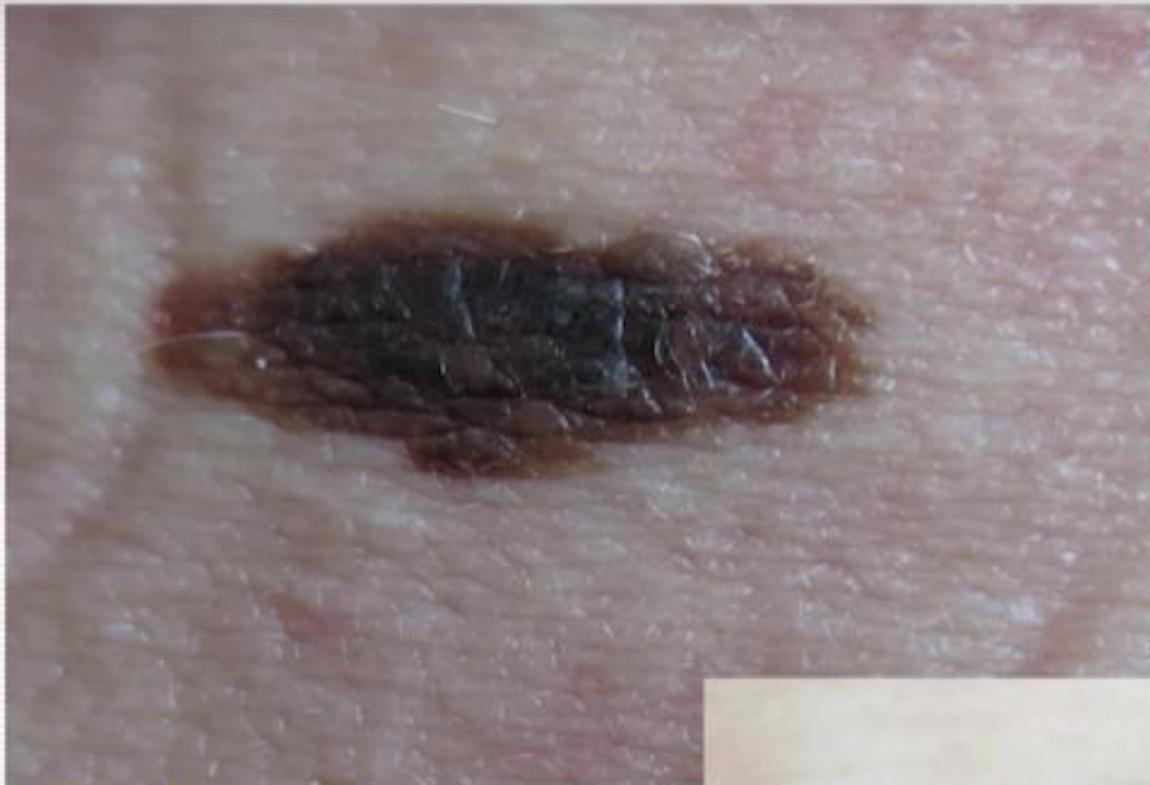

- Пациентка Д. Пол: жен. Коноша
- Возраст: 60 лет
- Локализация: Поясничная область
- Клинические данные:
Пигментное пятно в поясничной области более 25 лет. Последние 6 месяцев отмечает рост в ширину, изменение окраски - темнеет.

ДерматоСИАскопия: Ассиметрия общего меланина 2 балла, наличие мелани на в сосчковом слое дермы 4 балла, зоны вытеснения сосудов (гемоглобин) 2 балла, коллагеновые дыры 1 балл (2+4+2+1=9 баллов)

- ШИОК
- Г.О. В коже меланоакантома в сочетании с смешанным пигментным невусом с пограничной активностью.



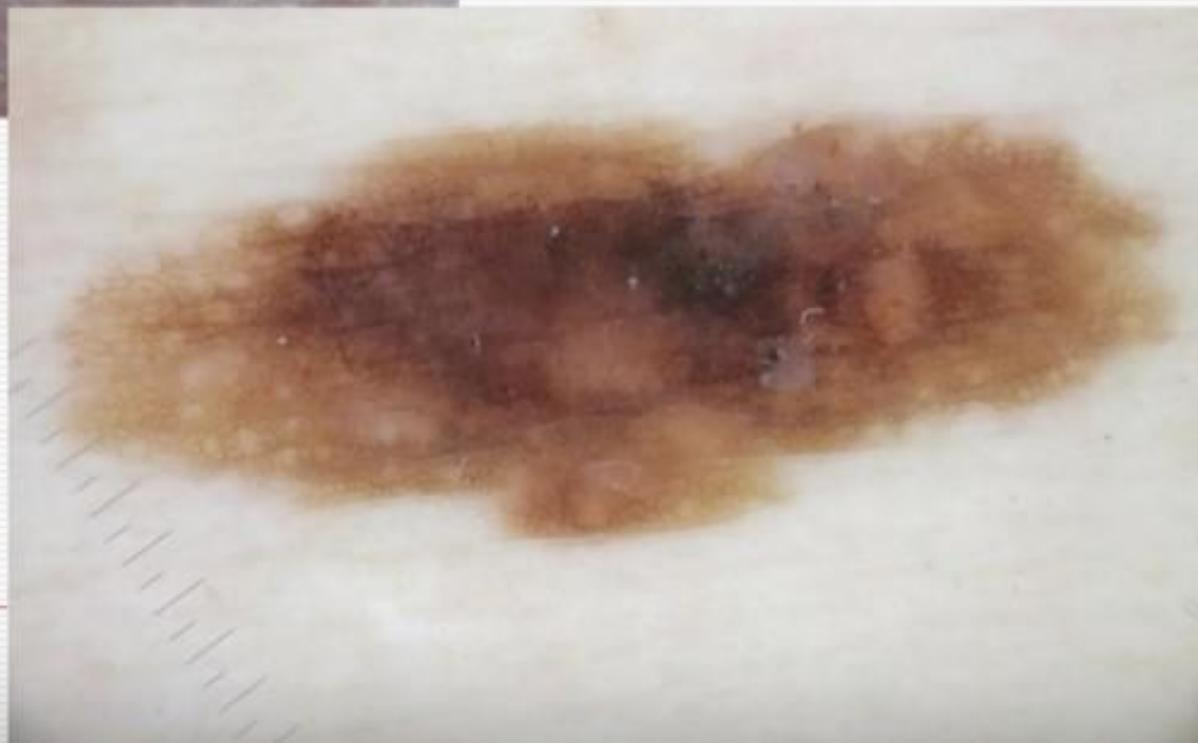

- Пациент В. Пол: муж. Коноша
- Возраст: 60 лет
- Локализация: Лопаточная область справа
- **Клинические данные:** Кожное образование с рождения. После травмы (июнь 2016) появилась кровоточивость, чувство зуда – дискомфорт, некоторое увеличение в размерах. Обратился к онкологу в августе.

Тактика?



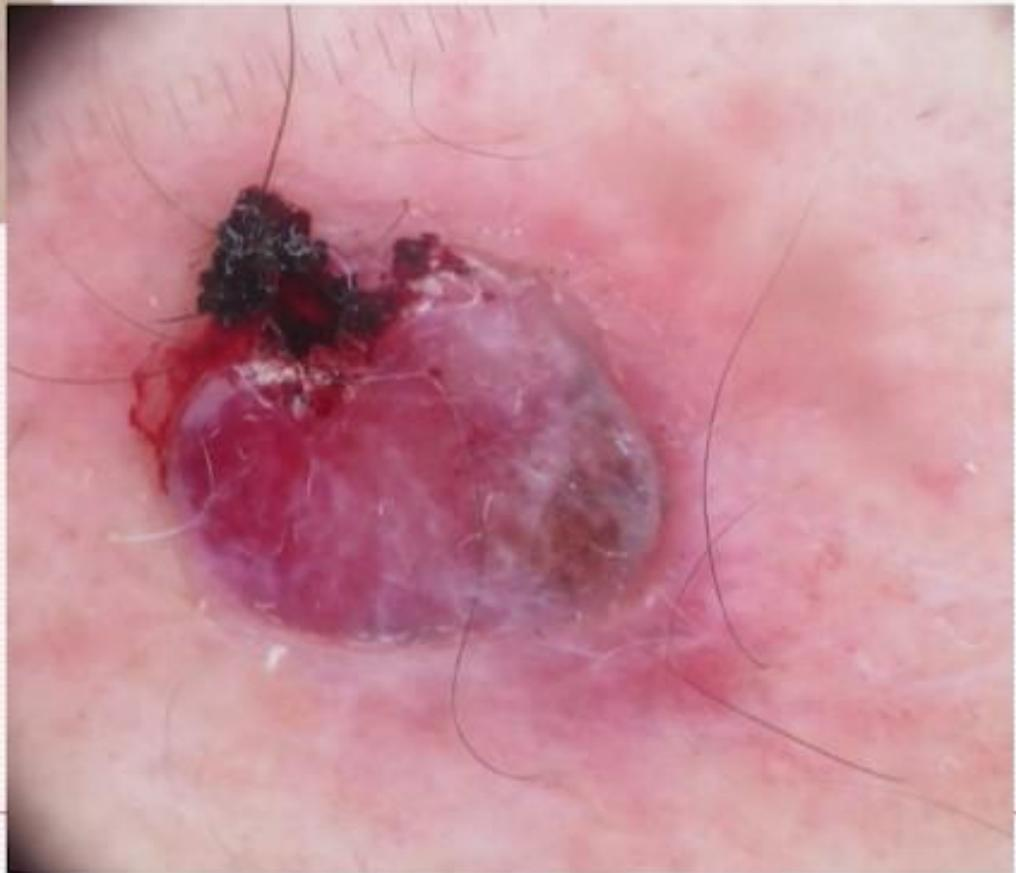

- Пациентка Г. Пол: жен. Г.Арх-ск
- Возраст: 59 лет
- Локализация: Грудная стеная
- Клинические данные: Пигментное пятно на грудной стенке более 5 лет. Последние 6 месяцев отмечает рост в ширину, изменение окраски - темнеет.

Что видим?

Тактика?





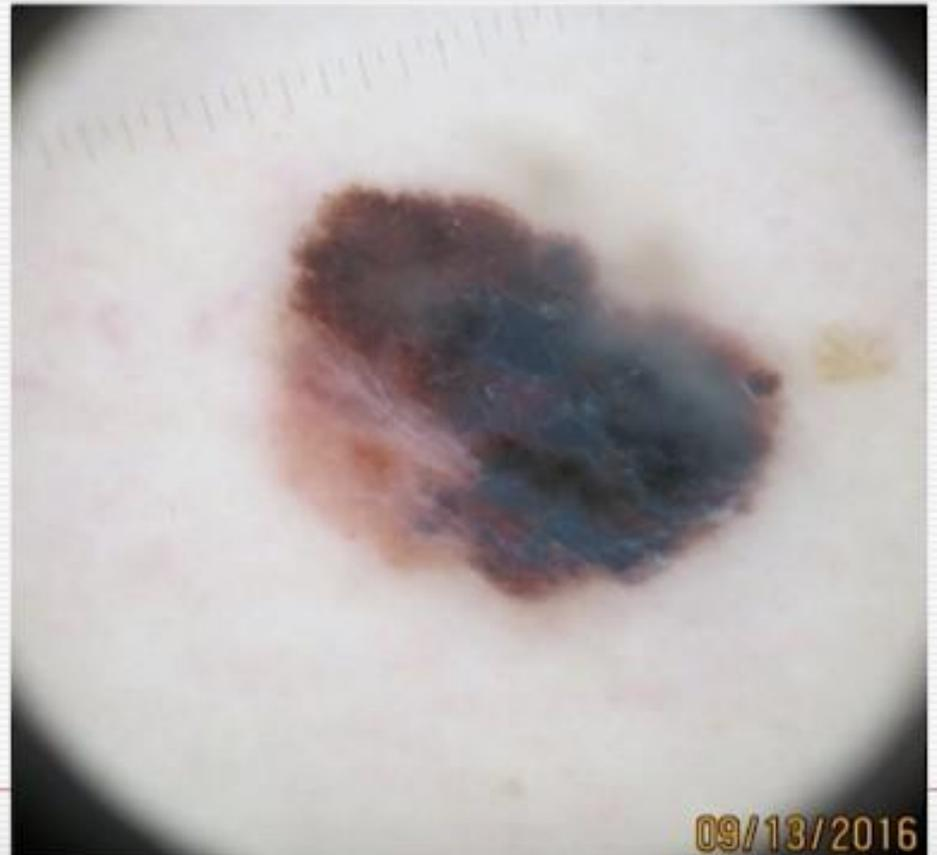

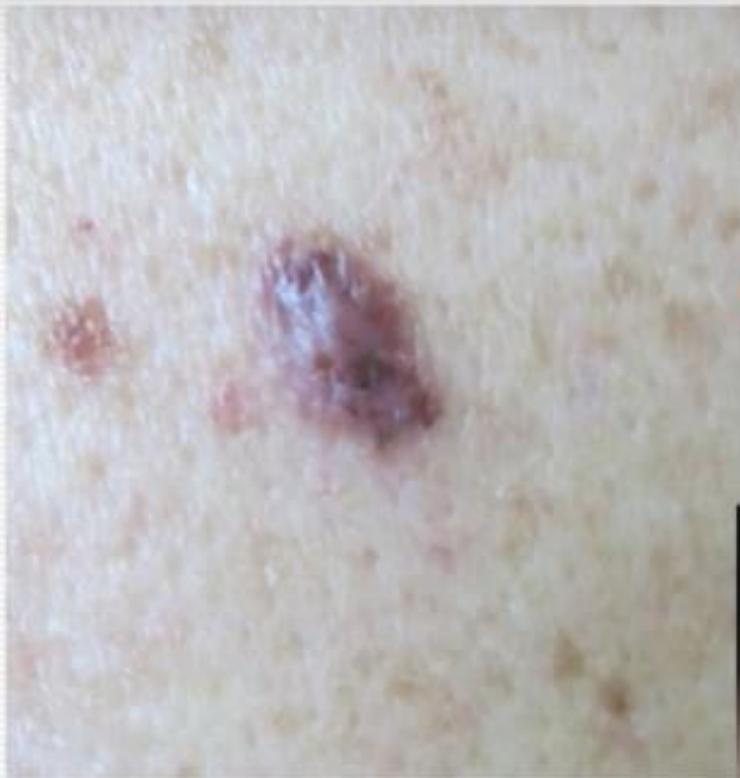

- Пациентка Б. Пол: жен. г.Арх-ск
- Возраст: 55 лет
- Локализация: Лопаточная область
- Клинические данные: Пигментное пятно в области угла правой лопатки более 10 лет. Последние 6 месяцев отмечает рост в ширину, изменение окраски – темнеет, чувство зуда - дискомфорт

Выполнено широкое иссечение

Гистологически:

В коже меланома смешанно-клеточного строения т.о.-2 мм.

Clark III, митозов не обнаружено





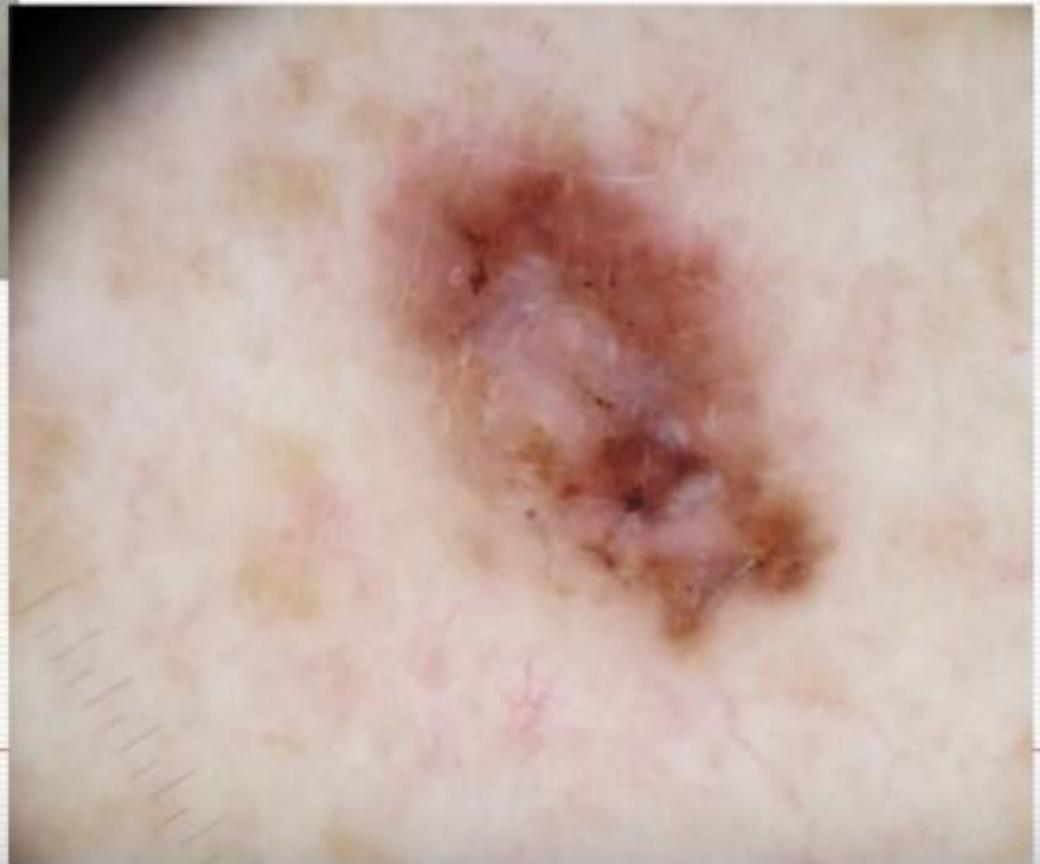

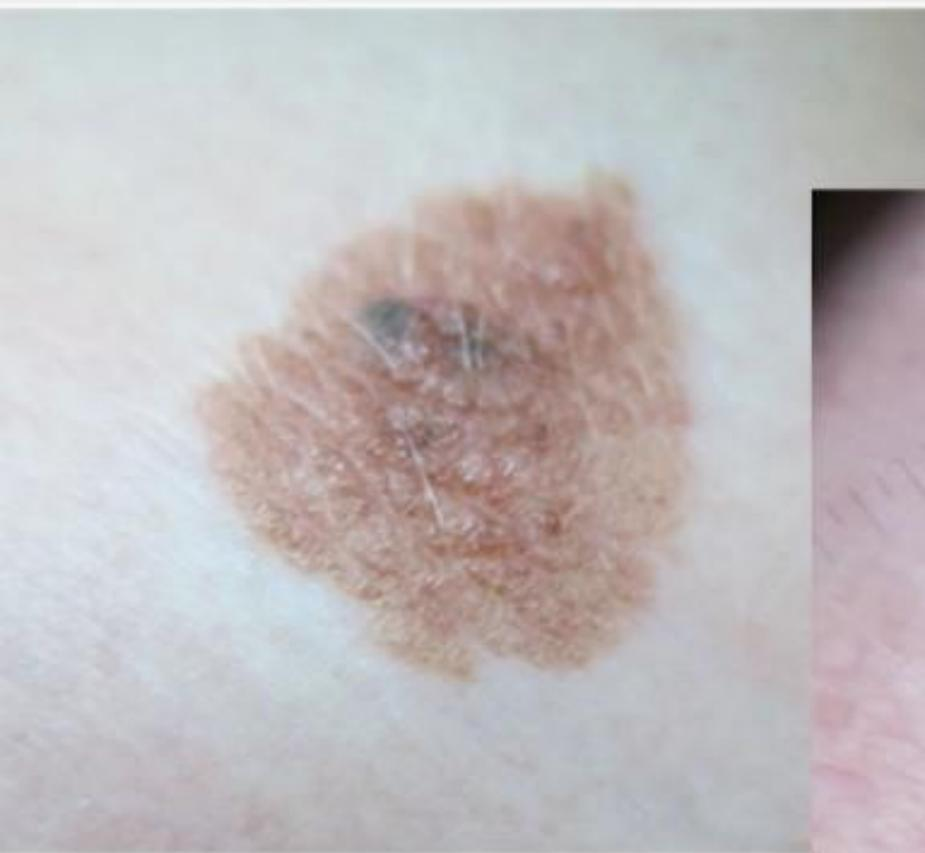

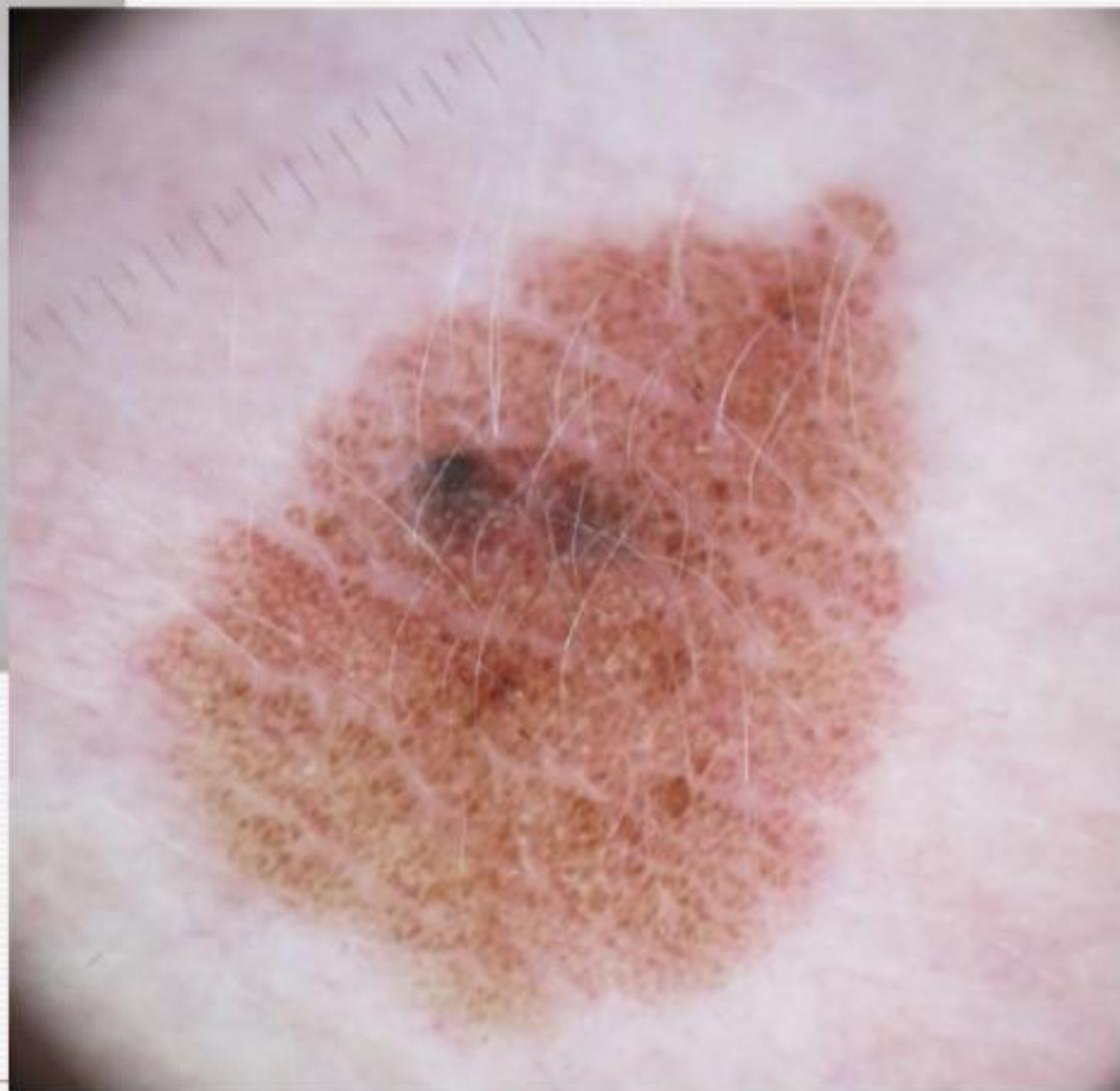

Материал

- Михаил Львович Левит (Архангельск)
- 22-23 сентября 2016 г.
- Научно-практическая школа «Меланома кожи: современная диагностика и лечение»
- Принципы ранней диагностики меланомы. Роль дерматоскопии.
- <https://www.youtube.com/watch?v=0fJjrOxMnMU>