

ВИДЫ ПОРАЖЕНИЙ ВНУТРЕННИХ СОННЫХ АРТЕРИЙ У БОЛЬНЫХ С КЛИНИЧЕСКОЙ КАРТИНОЙ ЦЕРЕБРАЛЬНОЙ ИШЕМИИ

А. Г. Евдокимов, И. О. Рыхлов,
С. О. Марцинишина, К. В. Петрушин

НО МФ МСЧ №1 АМО ЗИЛ

Москва 2003

ВИДЫ ПОРАЖЕНИЙ ВСА



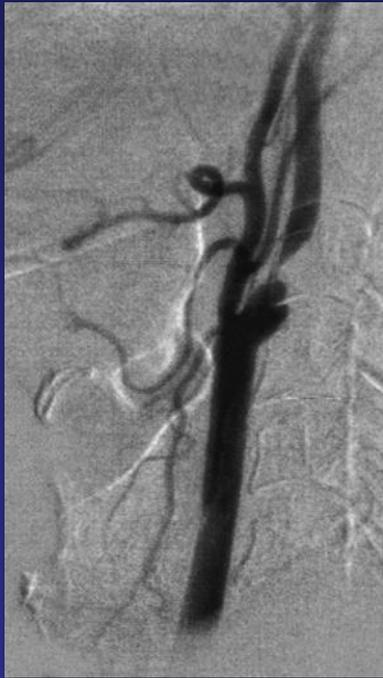

Стеноз

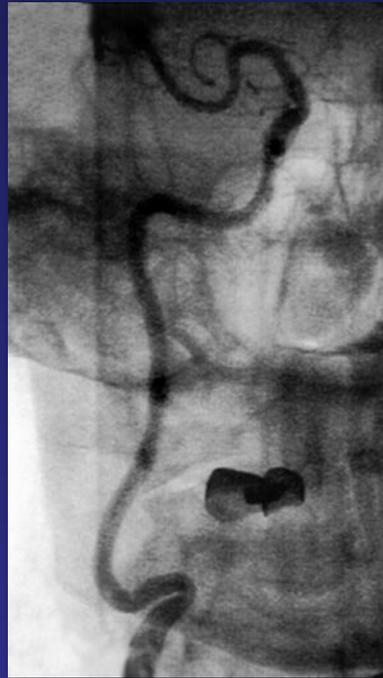

Перегиб



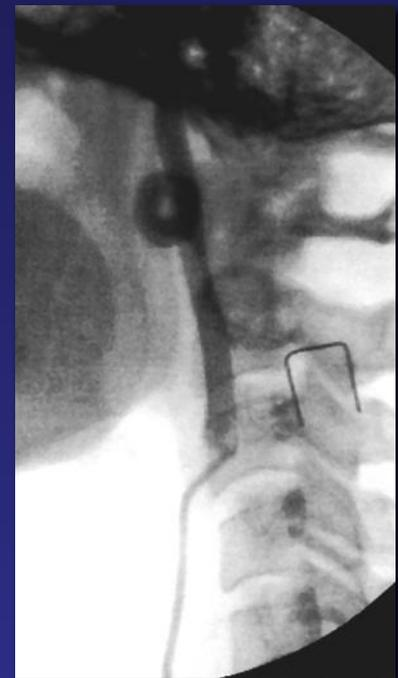

Петля

ЧИСТЫЕ СТЕНОЗЫ





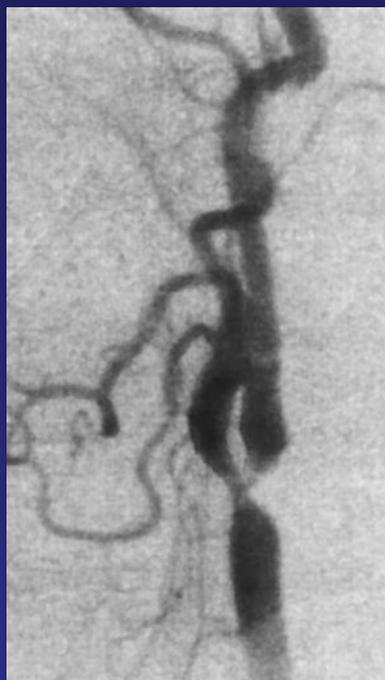

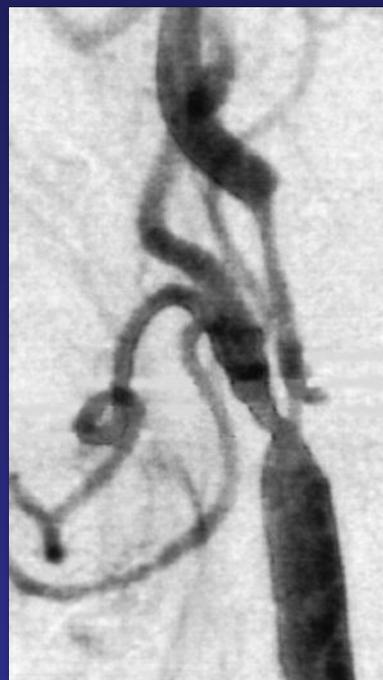

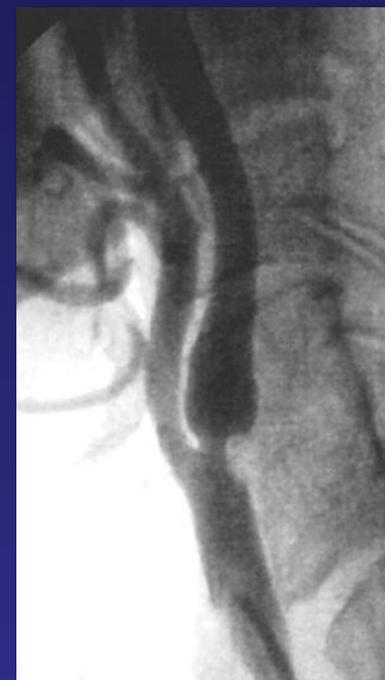

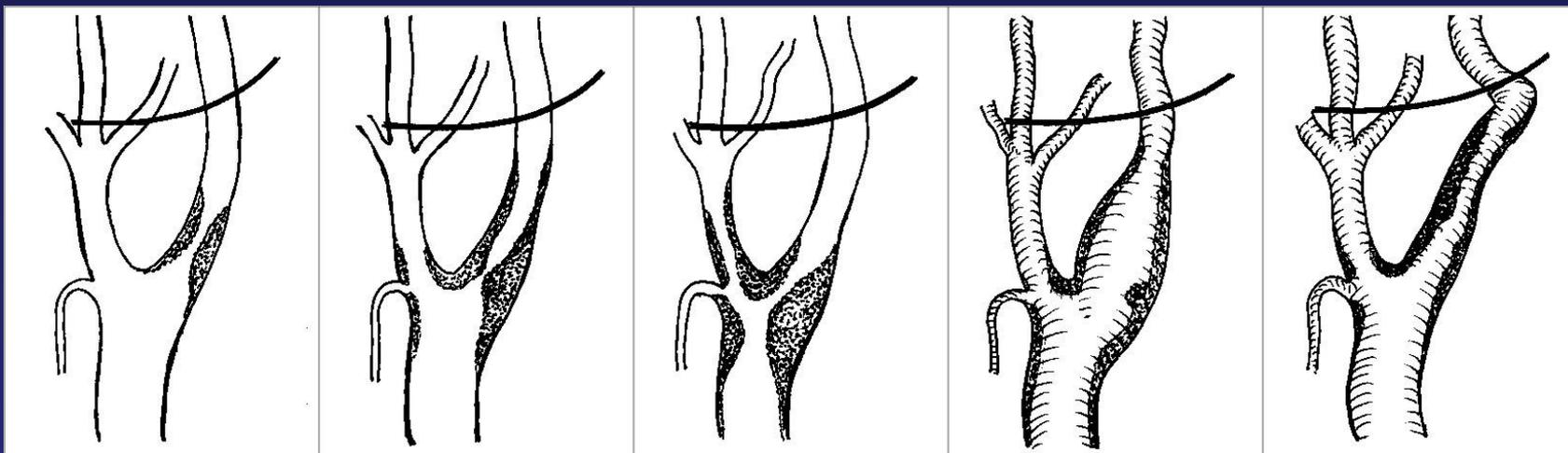

Тип А

n=36
21,3%

Тип Б

n=45
30,4%

Тип В

n=38
25,7%

Тип Г

n=5
3,38%

Тип Д

n=24
14,2%

СТЕНОЗ + ПЕРЕГИБ





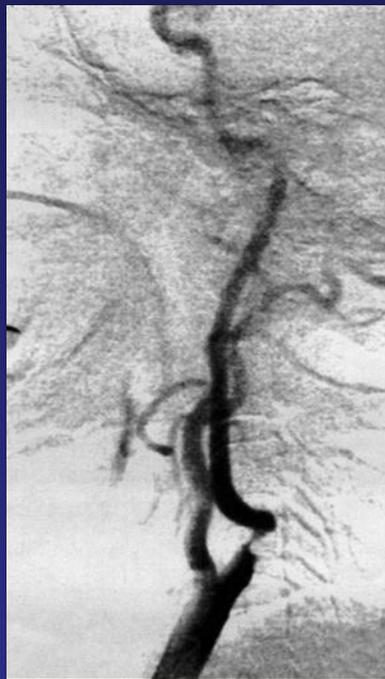

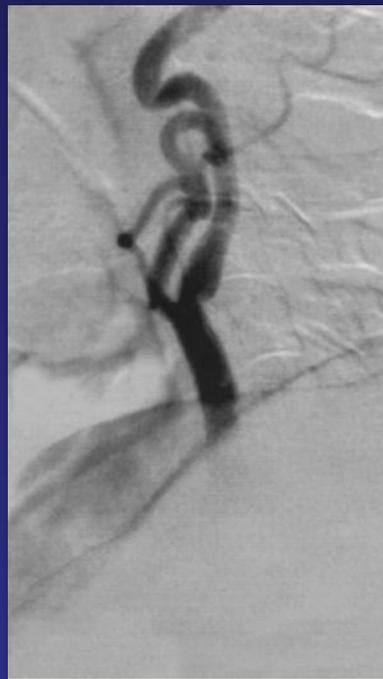

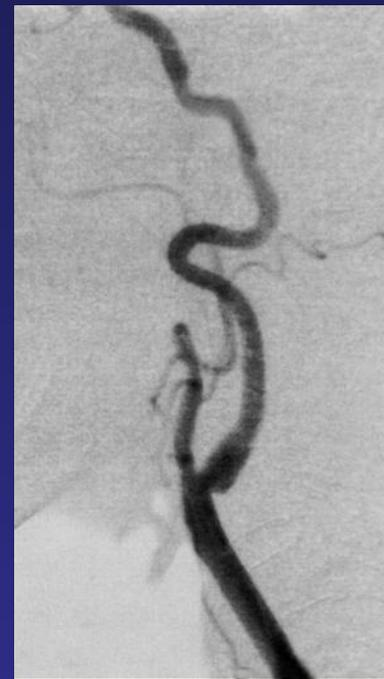

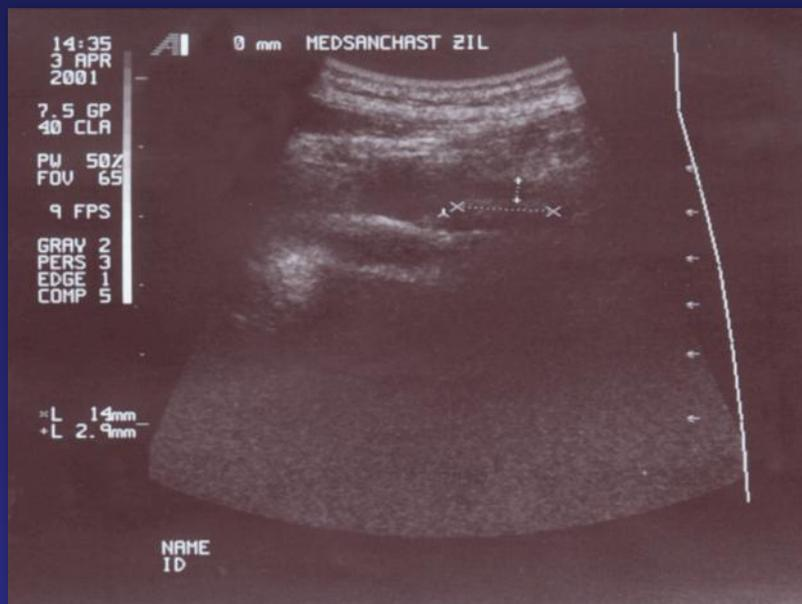

Стеноз ВСА

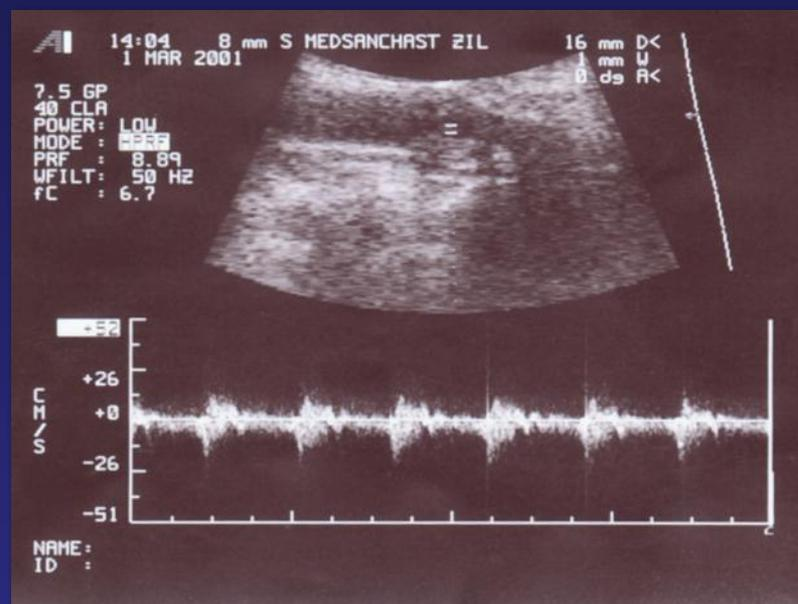

Стеноз+перегиб ВСА

СТЕНОЗ + ПЕТЛЯ



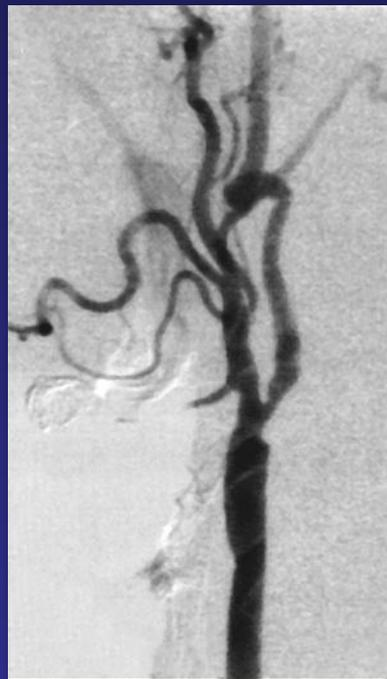

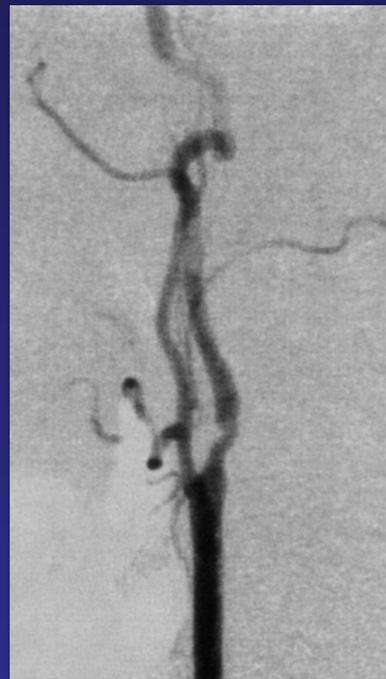

ПЕРЕГИБЫ ВСА



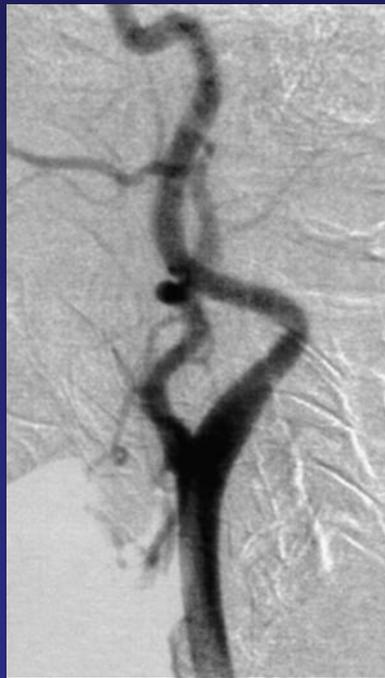

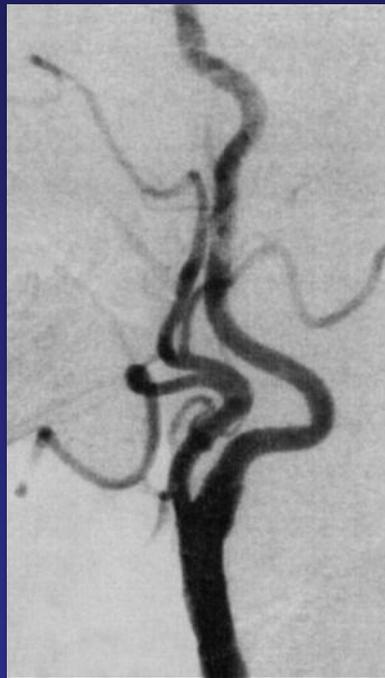

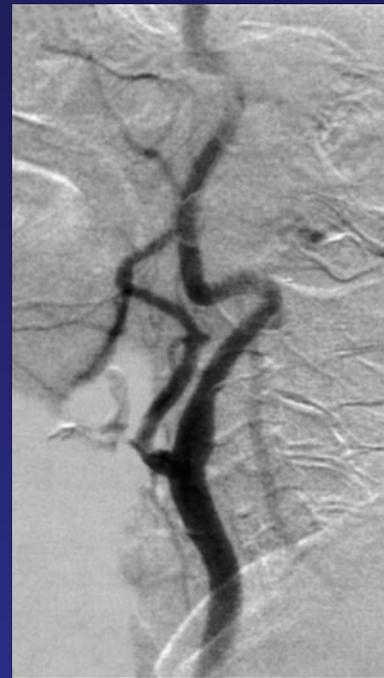

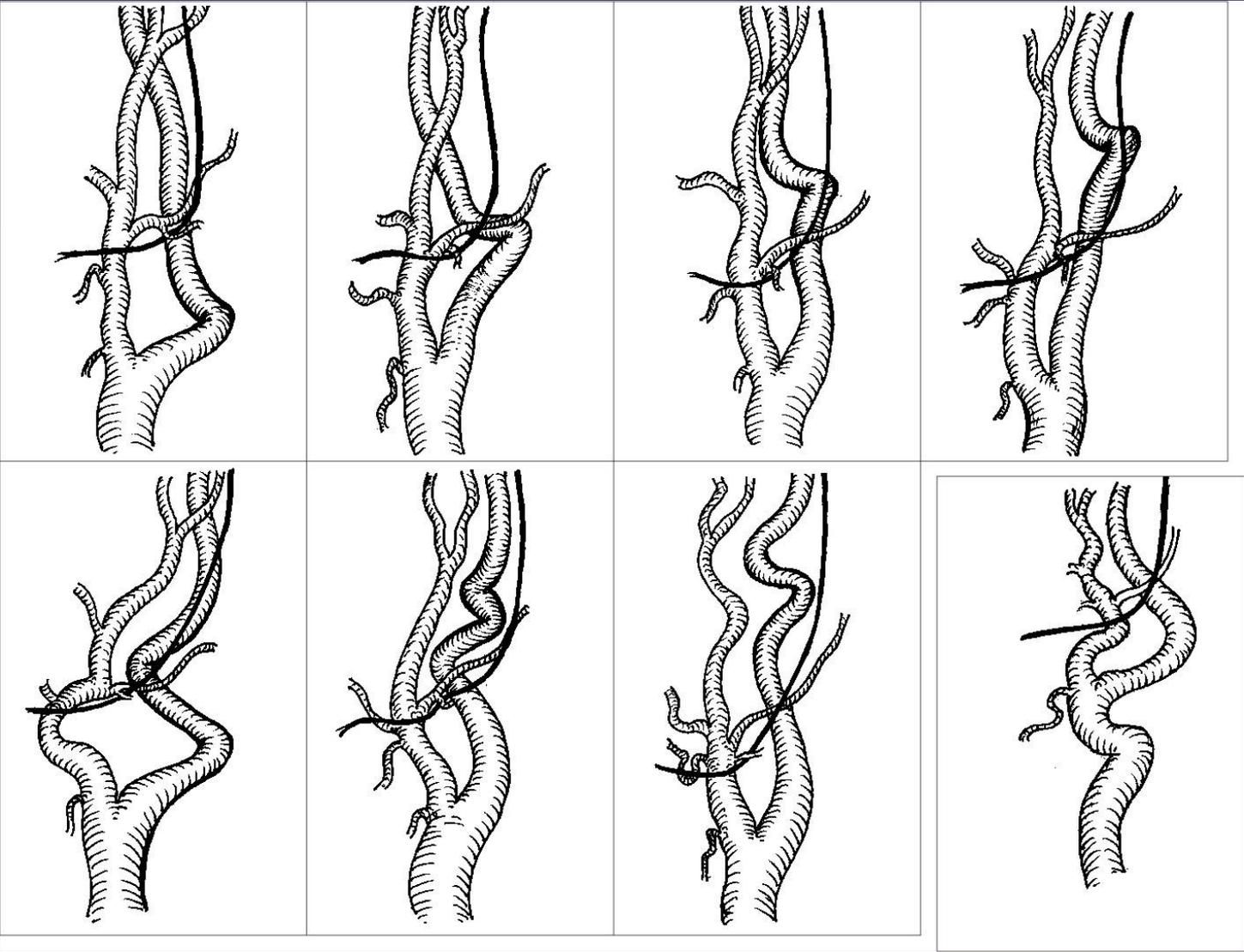

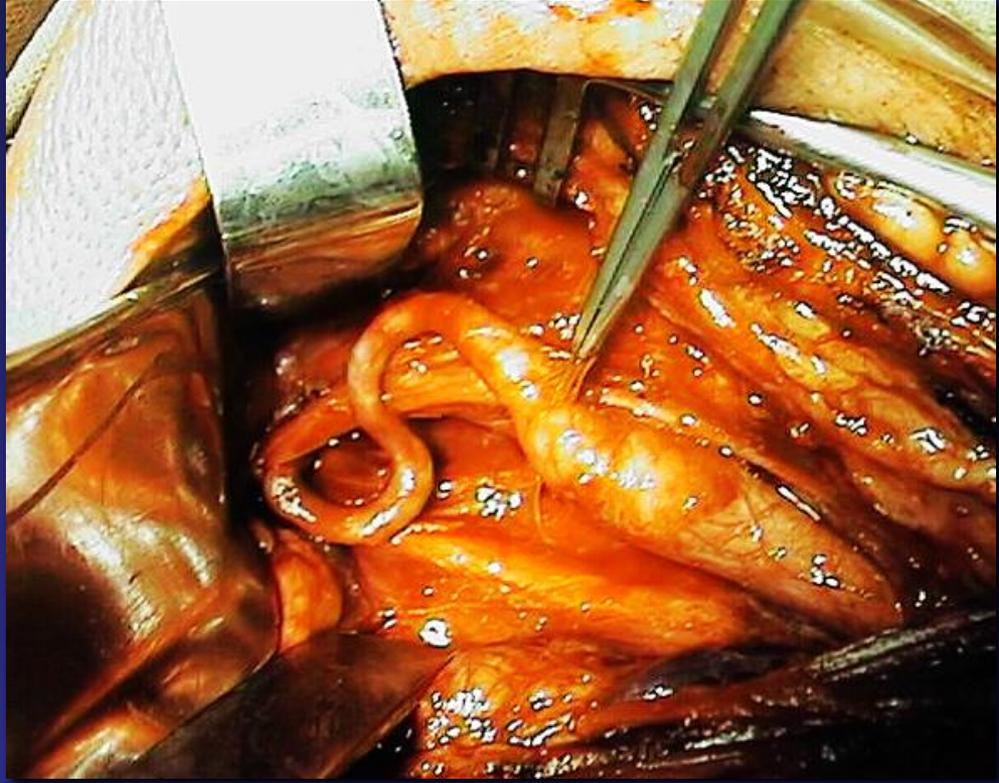

ПЕТЛИ

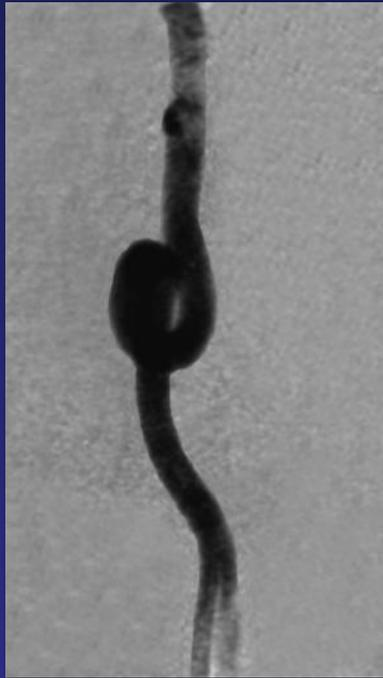

Ангиография



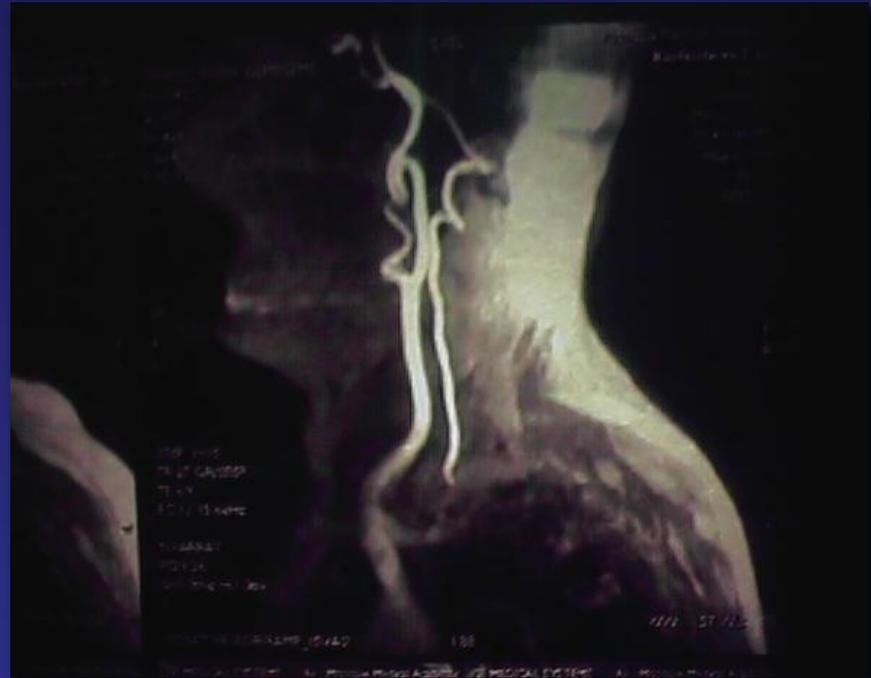

Магнитно-резонансная
томография





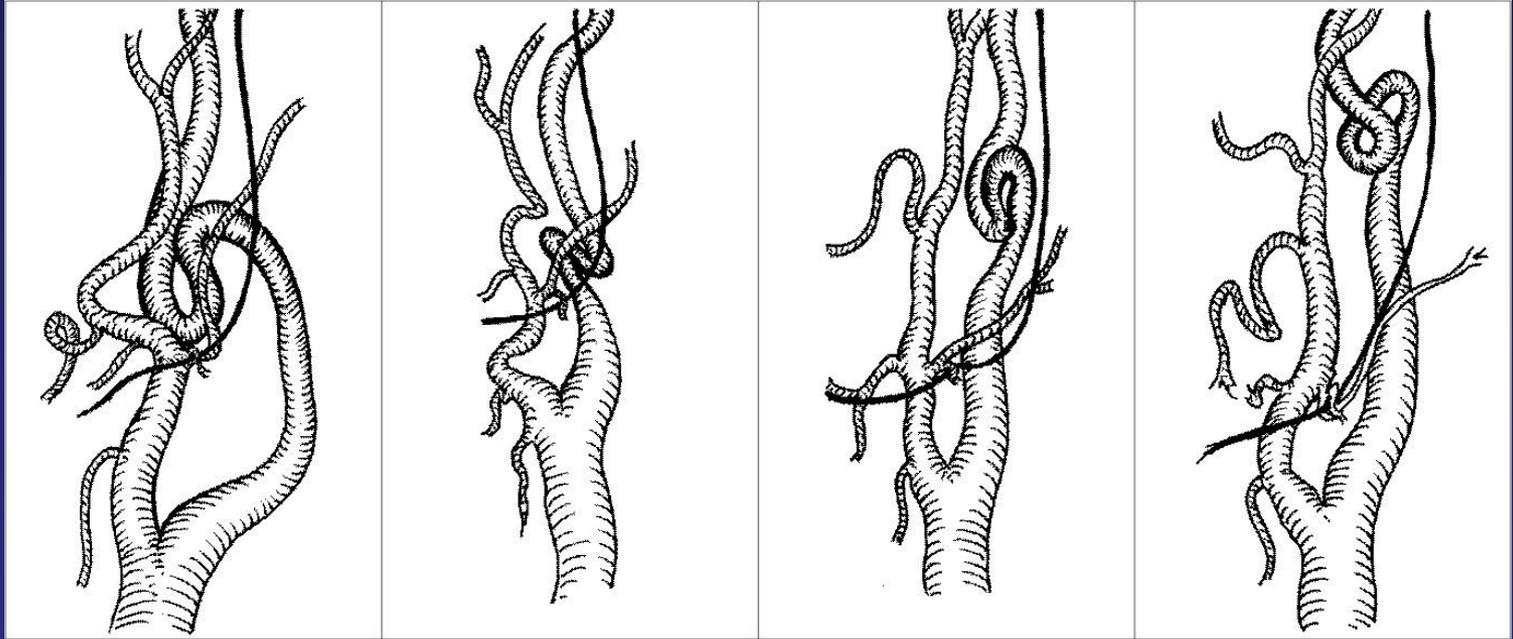

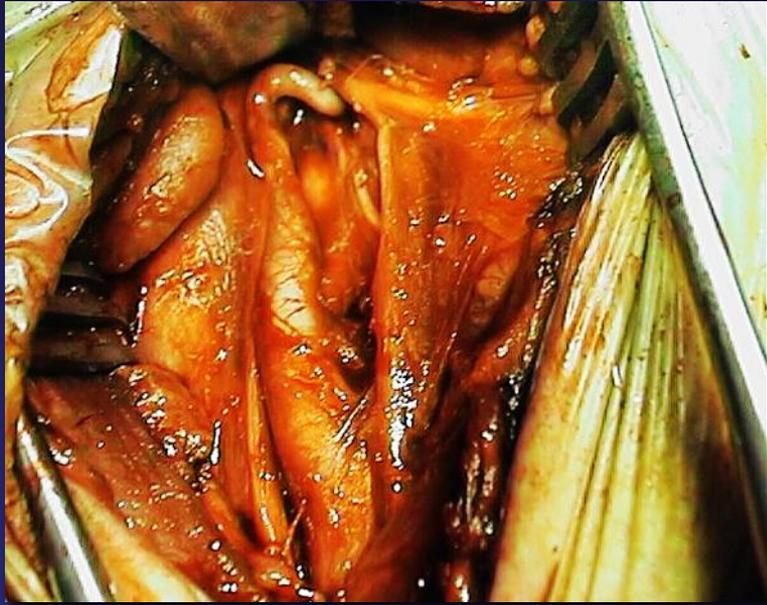

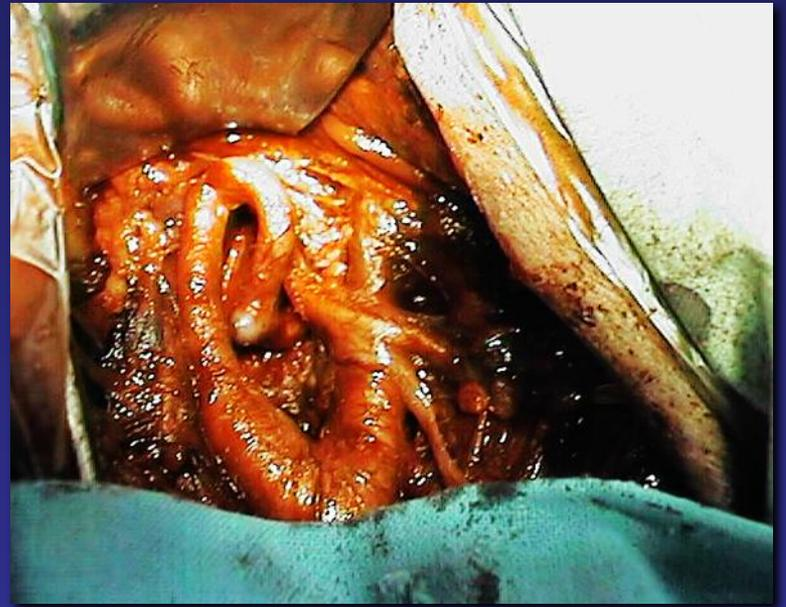

ЛОКАЛИЗАЦИЯ И ЧАСТОТА ПОРАЖЕНИЙ ВСА

