Задний родничок

Передний родничок



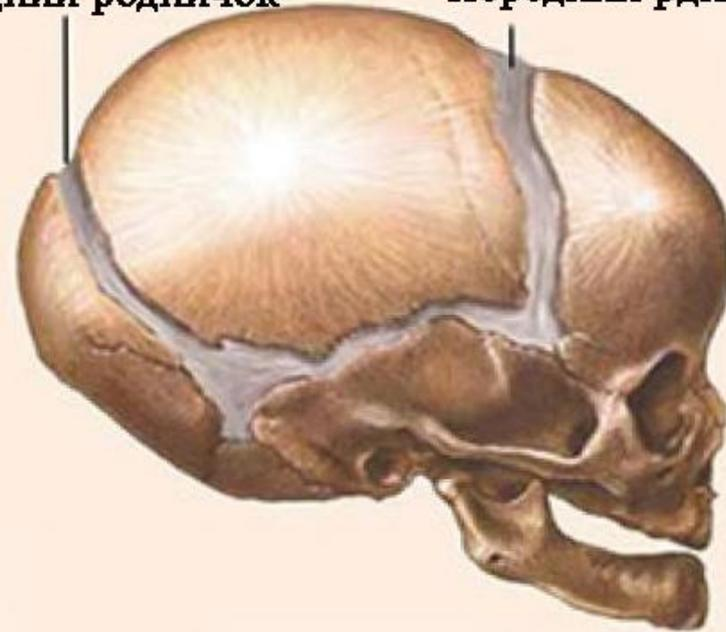

долихоцефалия



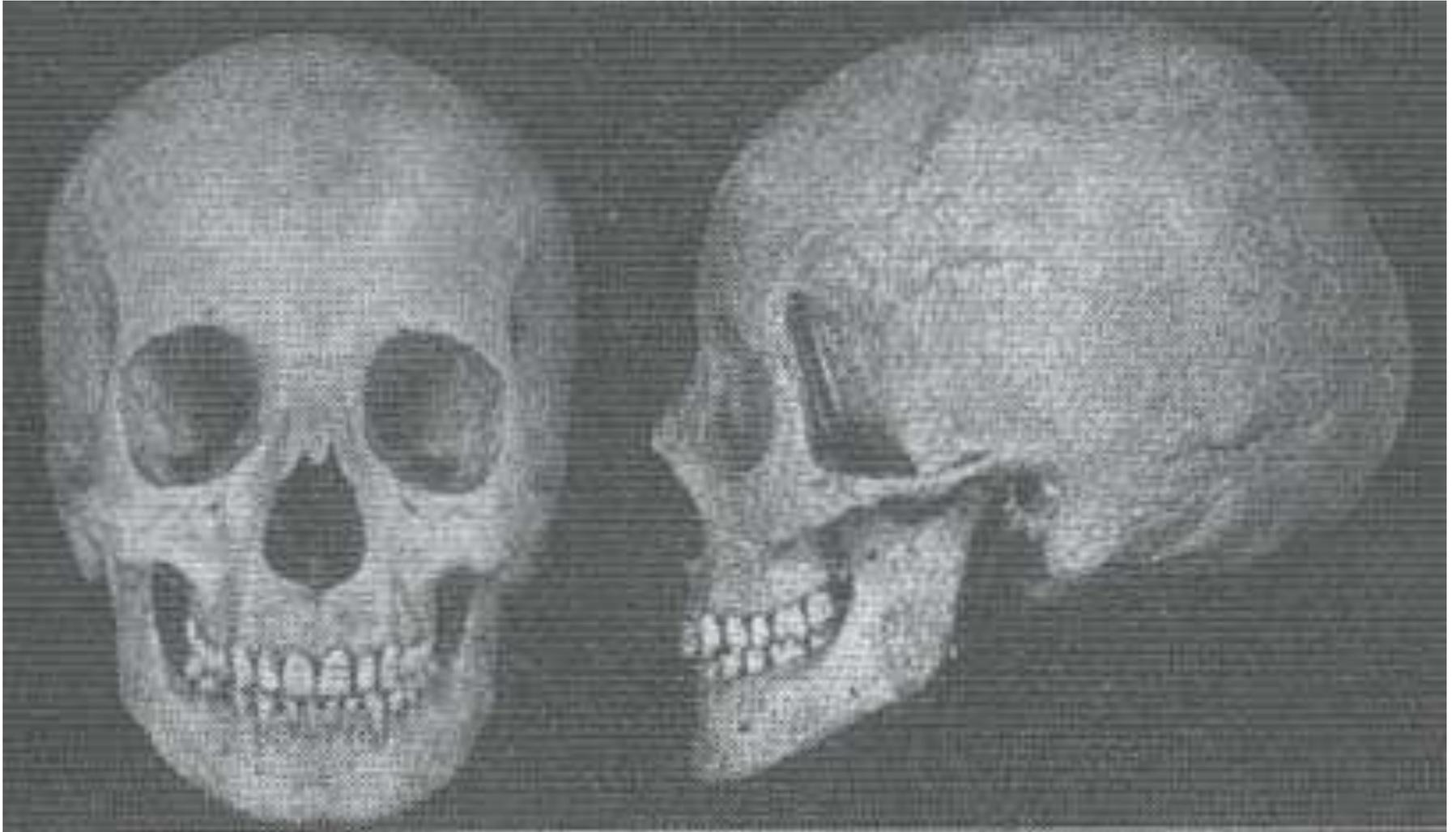

скафоцефалия



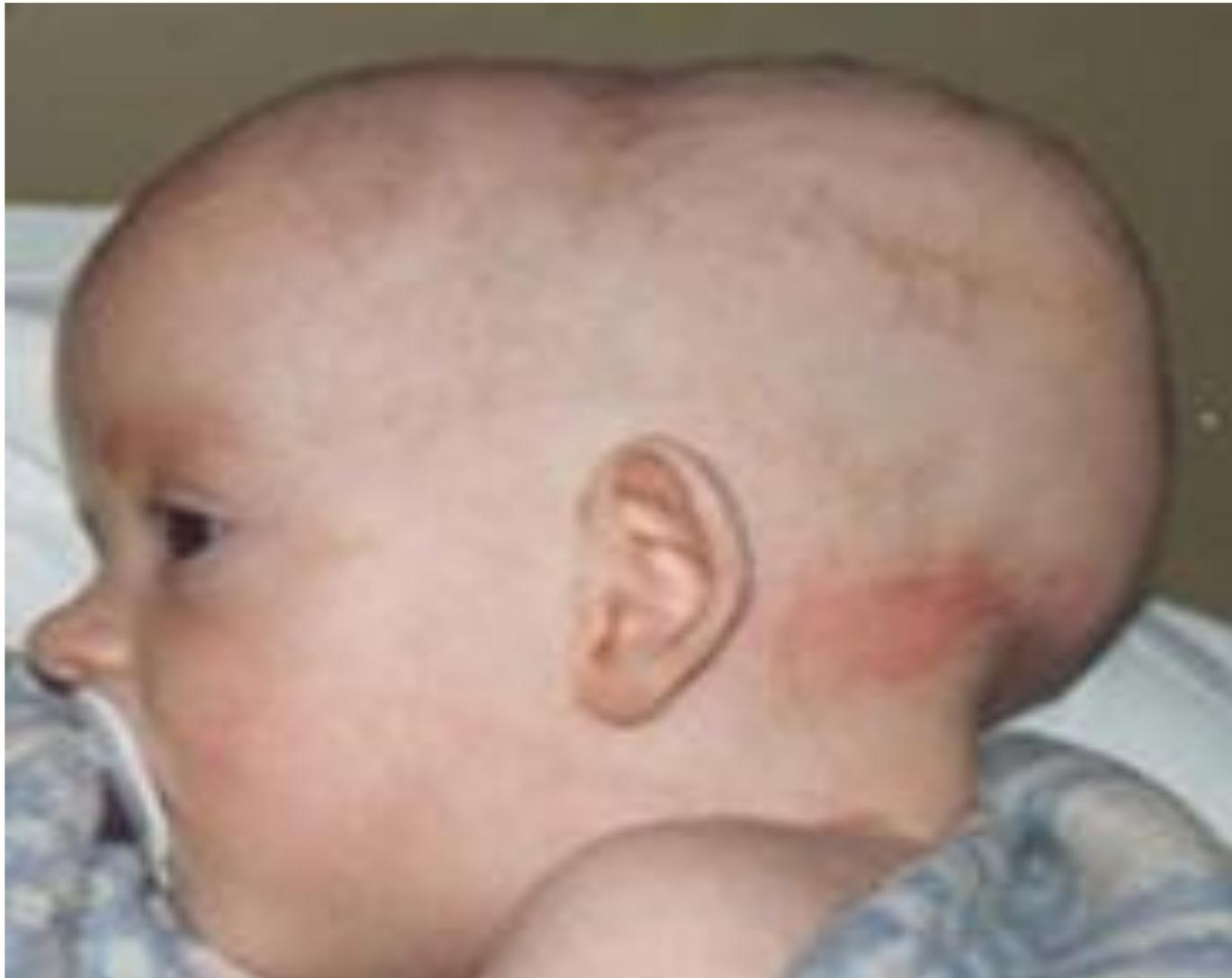

брахицефалия



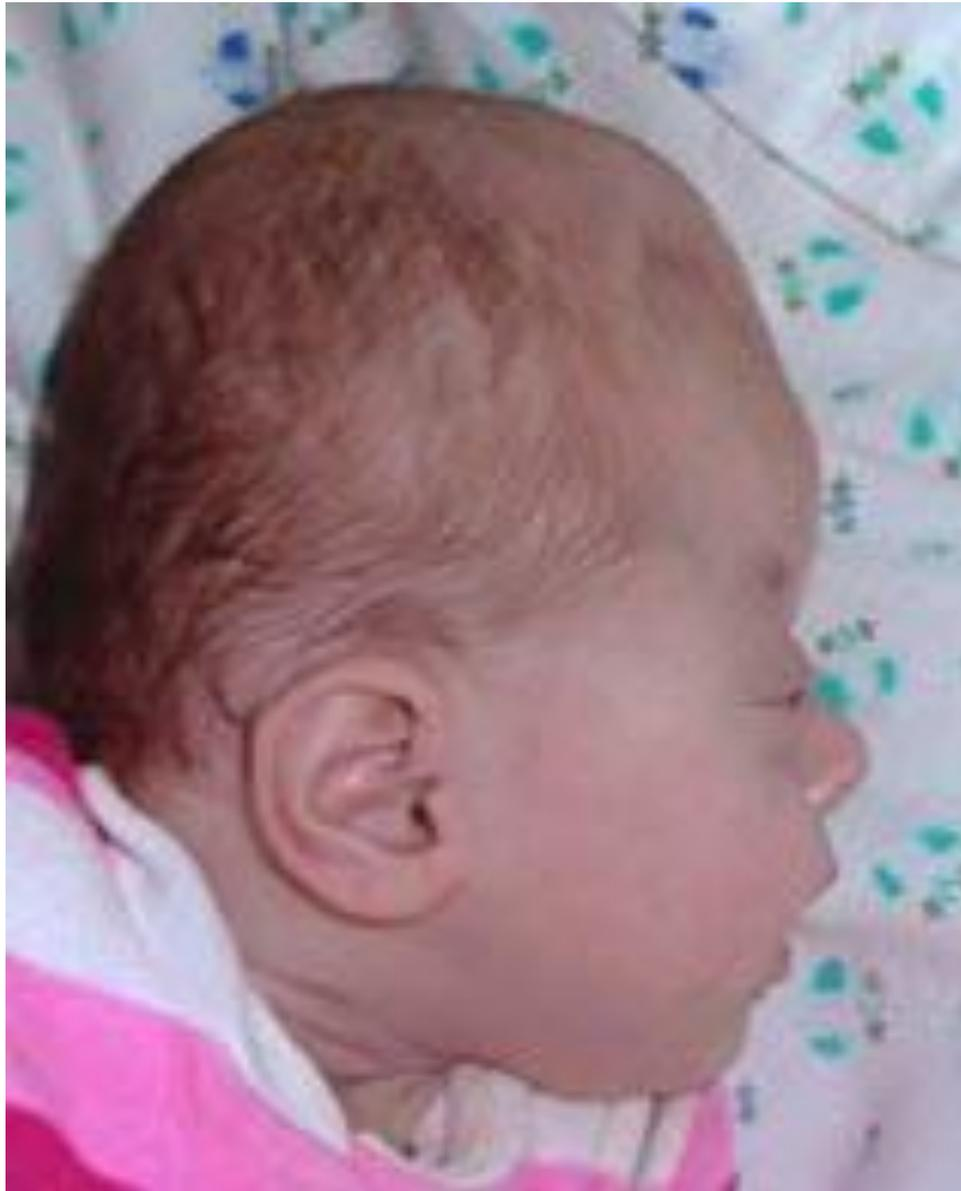

плагицефалия



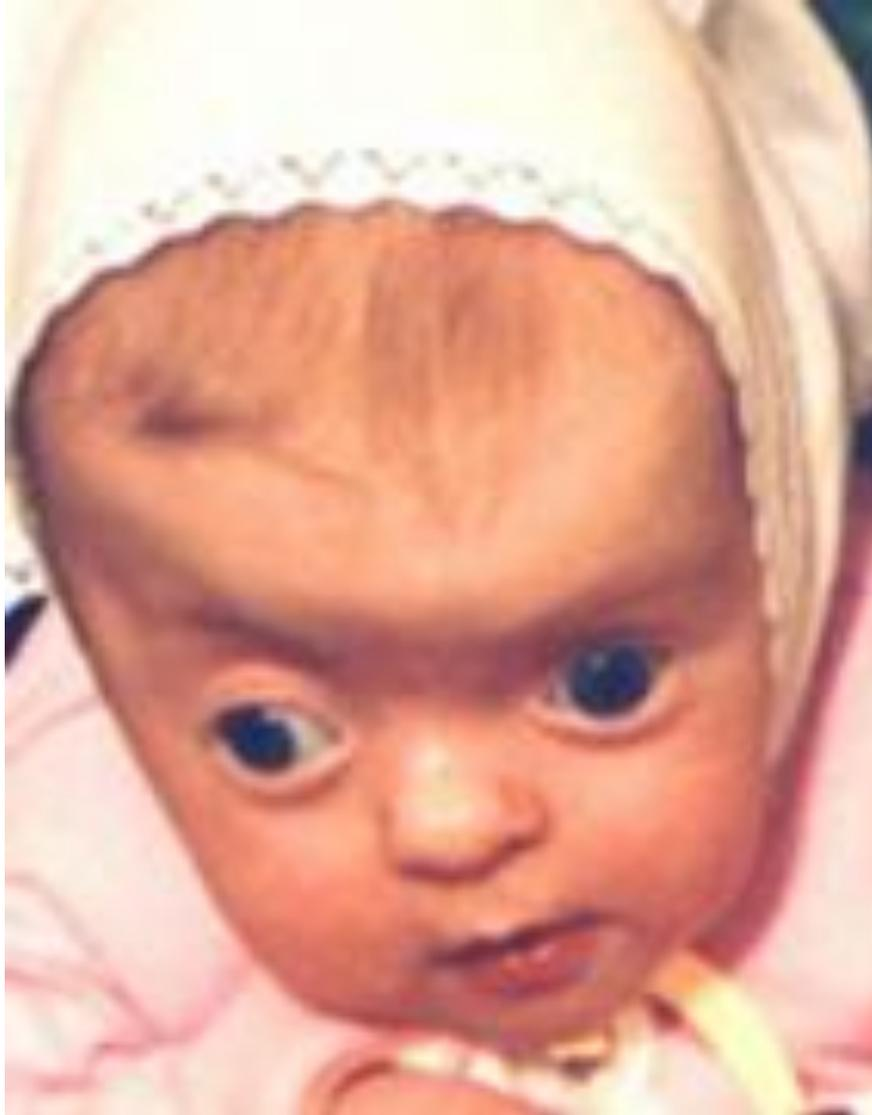

башенный



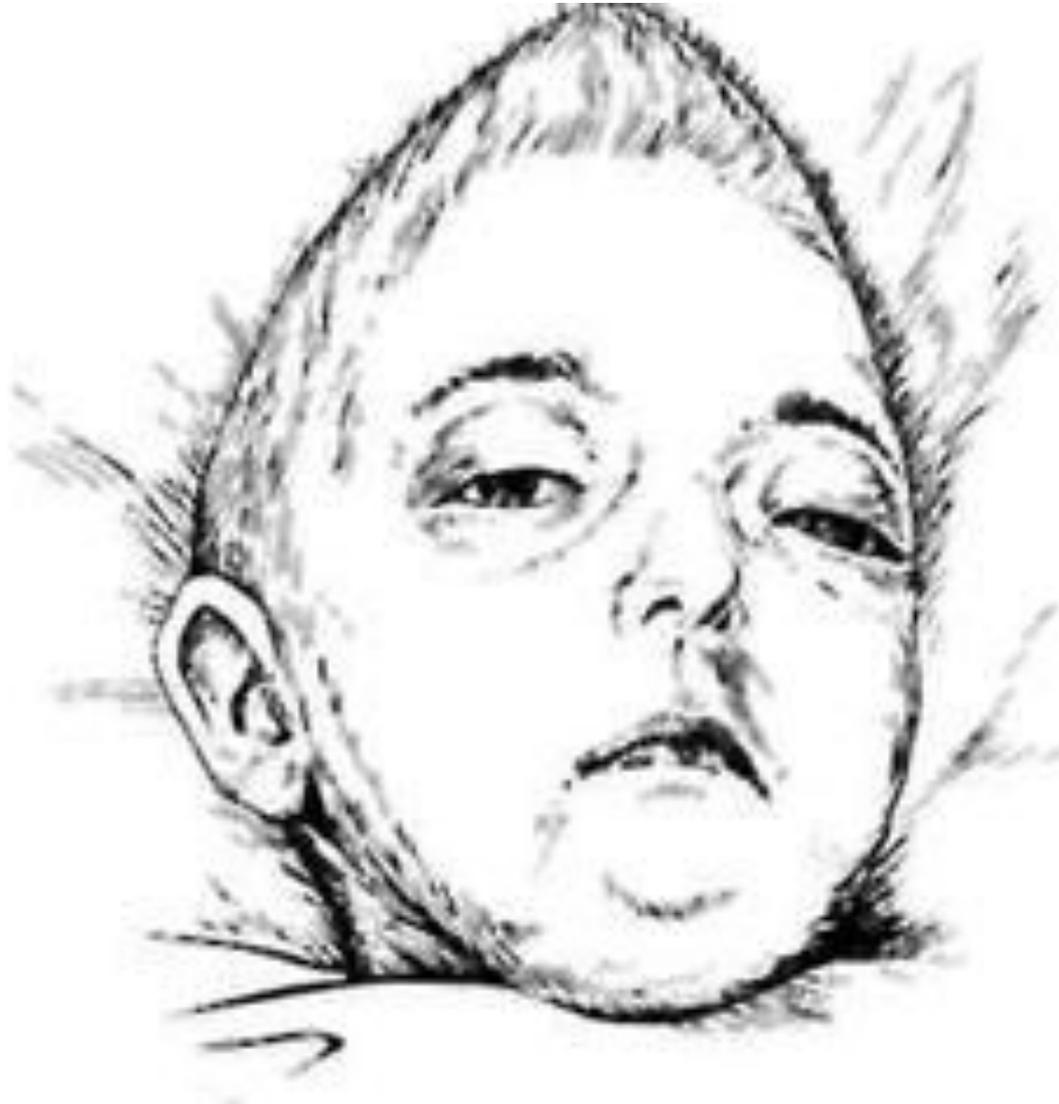

Треугольный череп

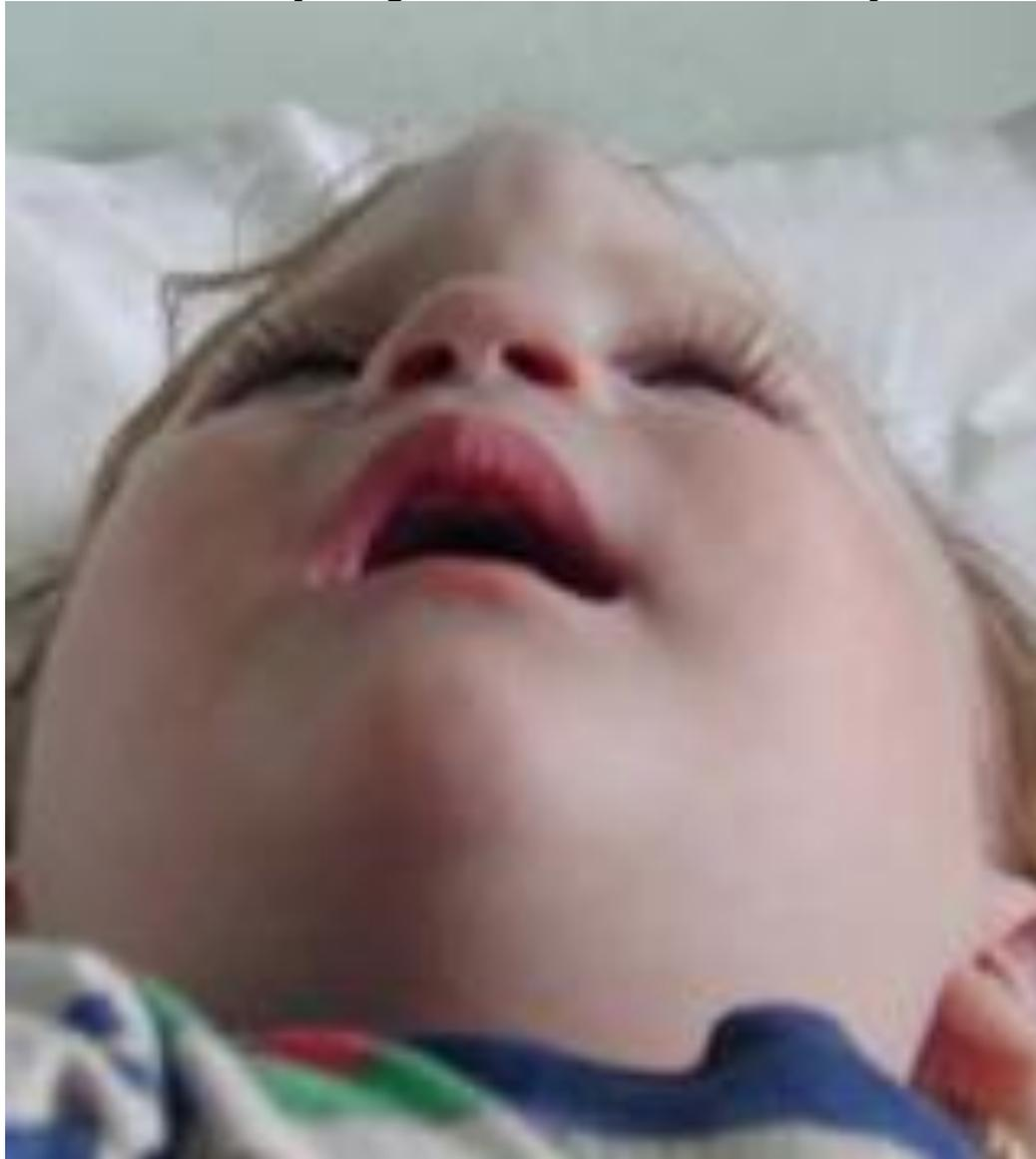

Аномалия Арнольда - Киари



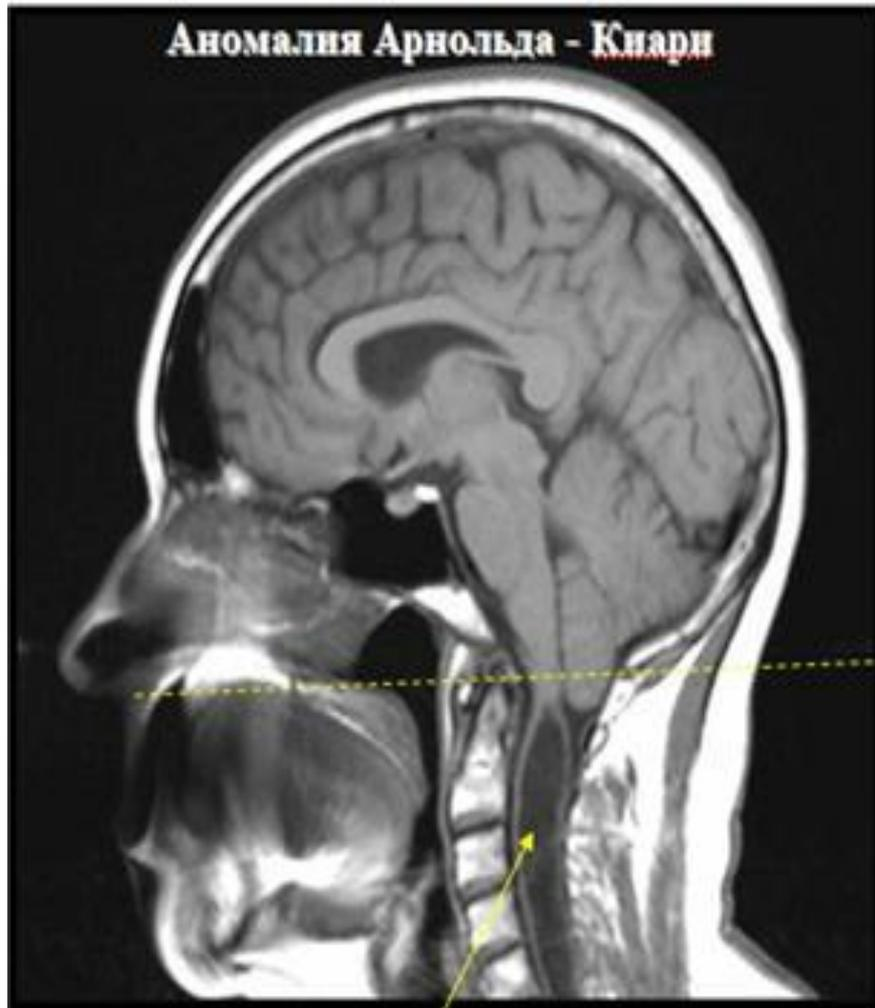

Сирингомиелическая киста

Норма

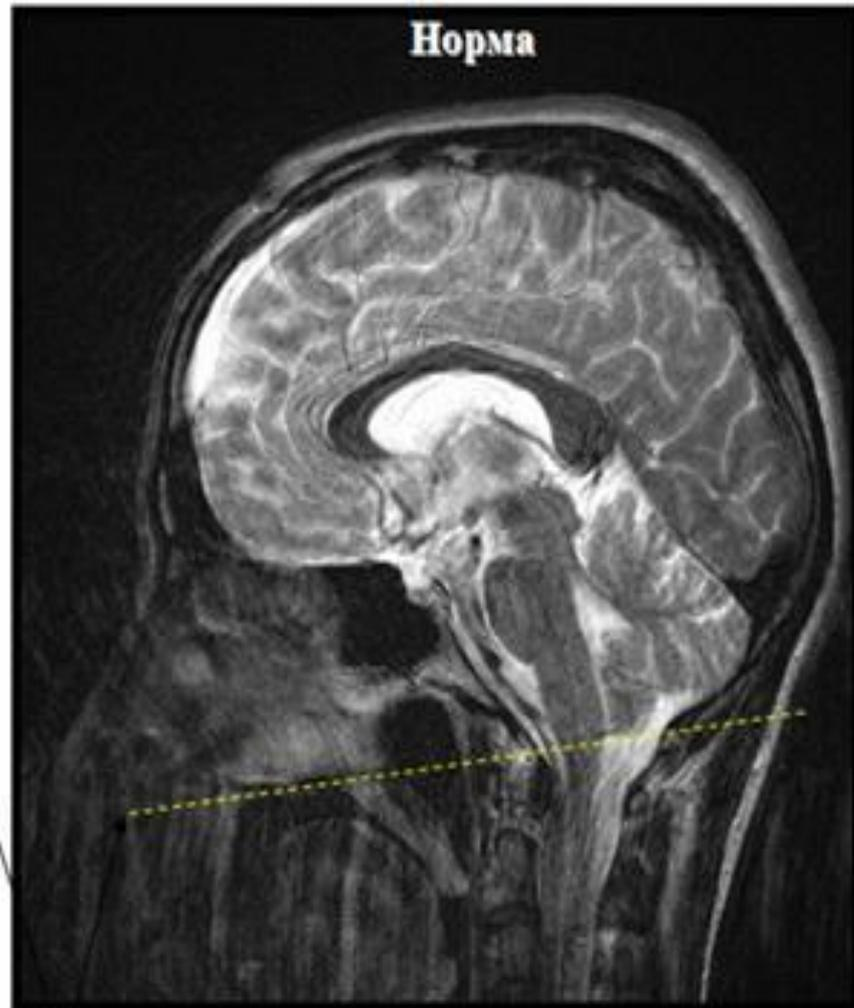

Линия Чемберлена

Аномалия Киммерли



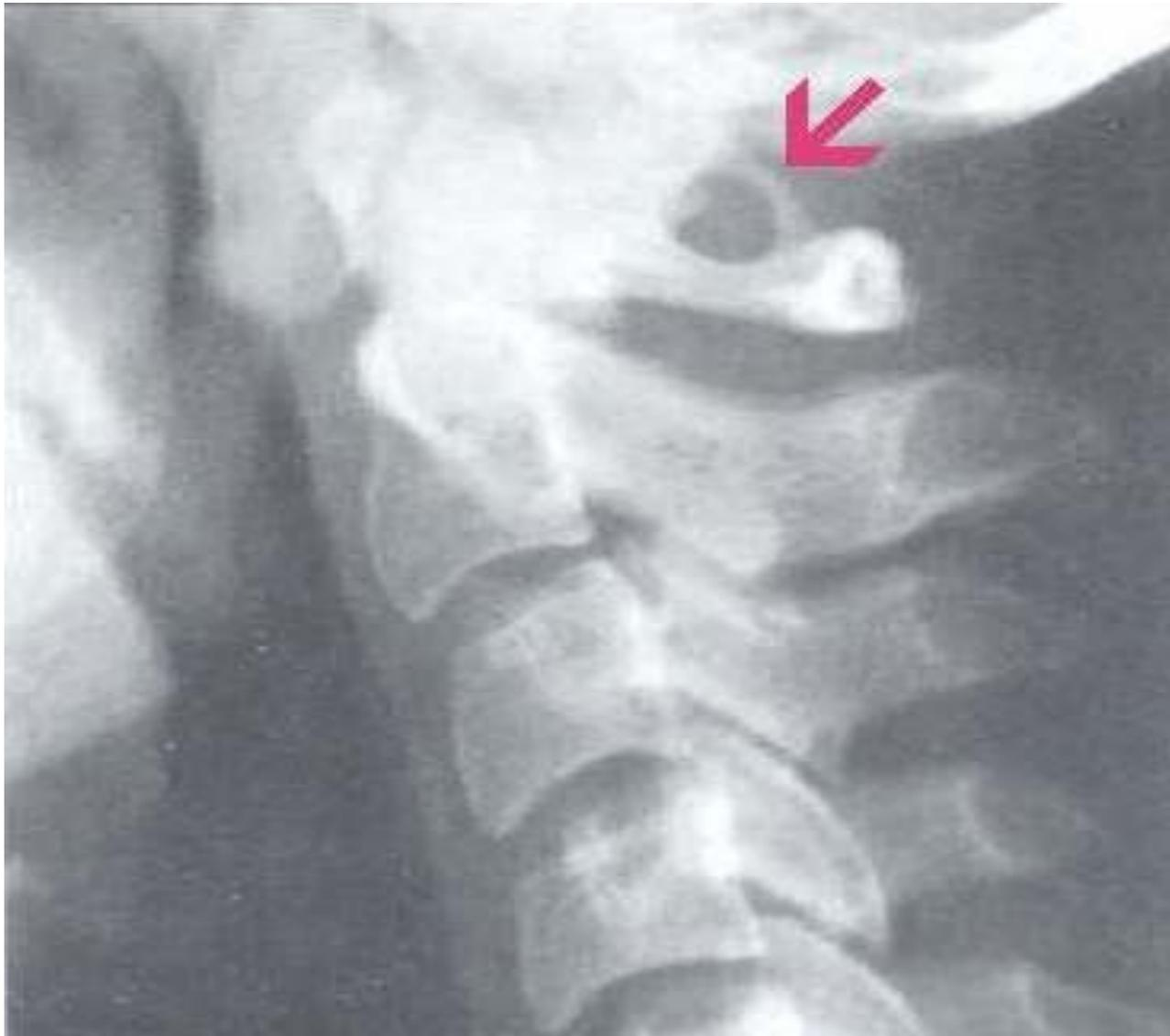

Болезнь Педжета



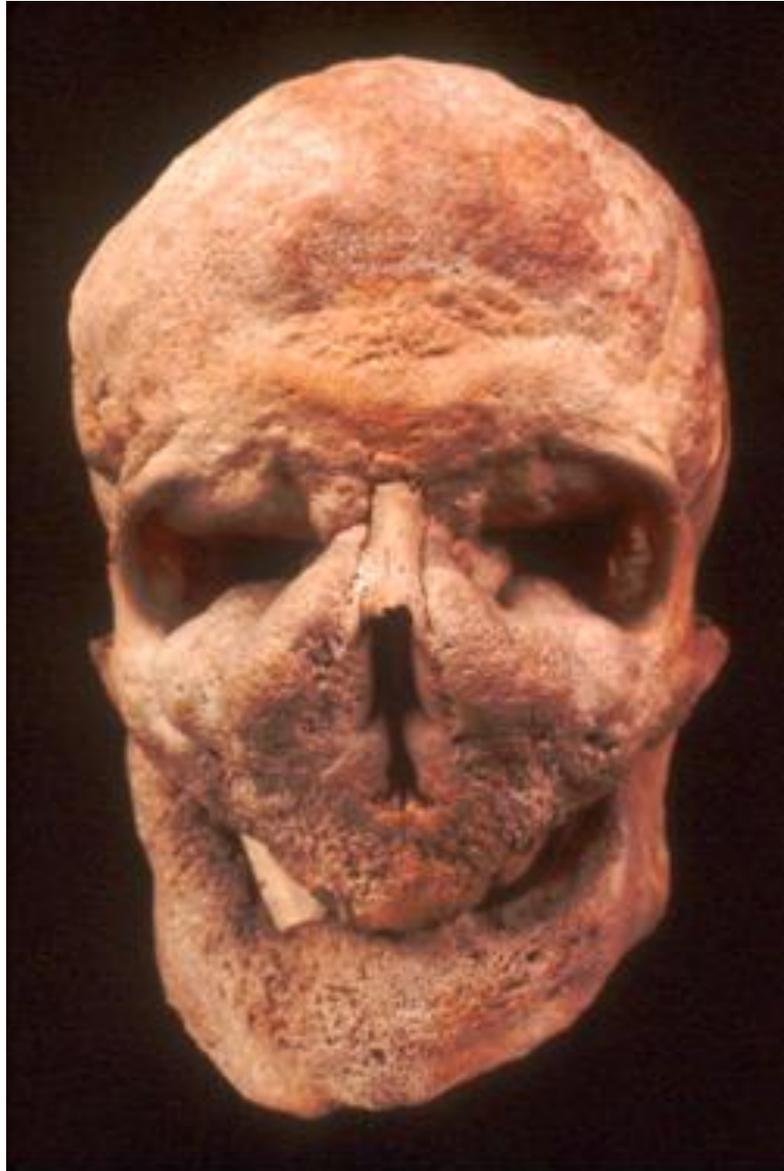

болезнь Брайцева—Лихтенштейна



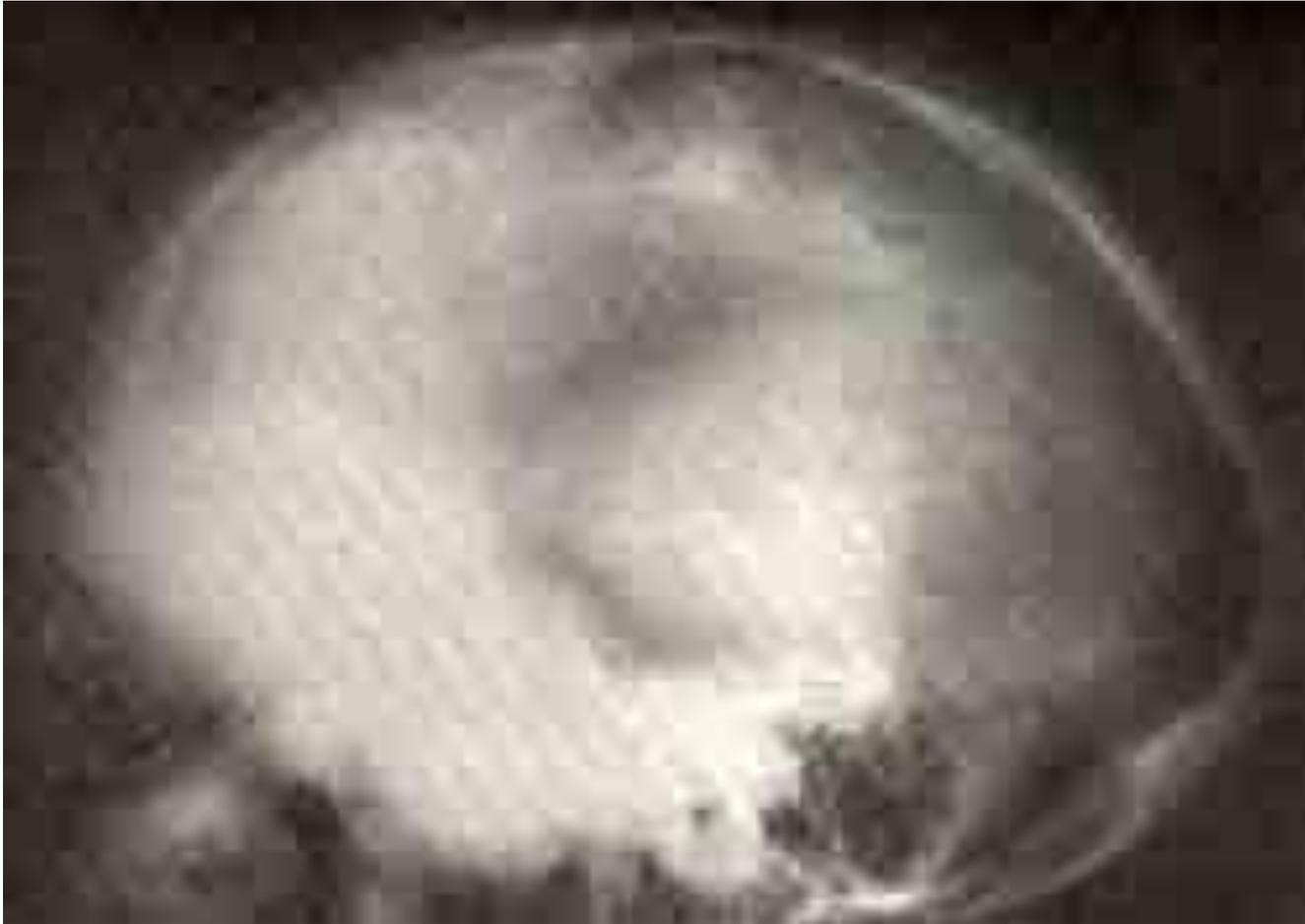

Мраморная болезнь

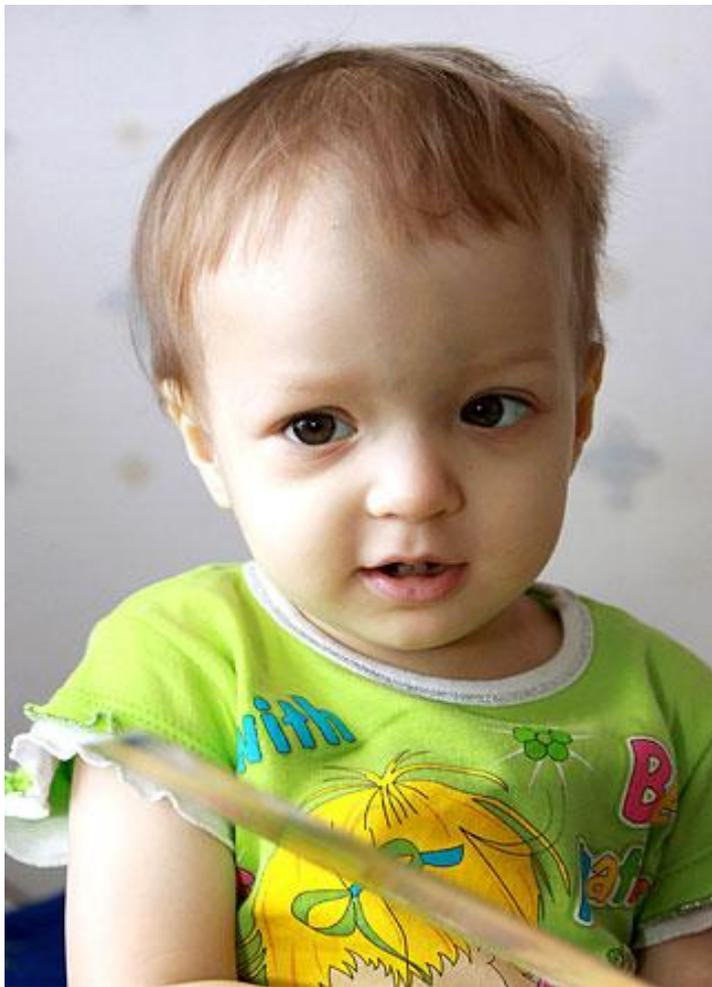

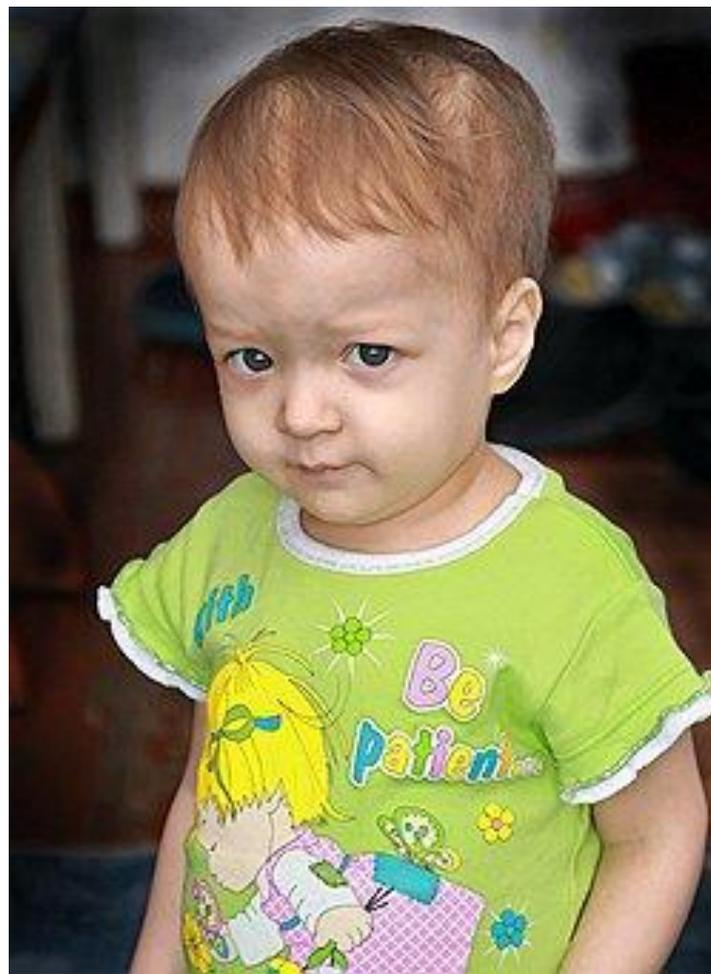

Синдром Олбрайта



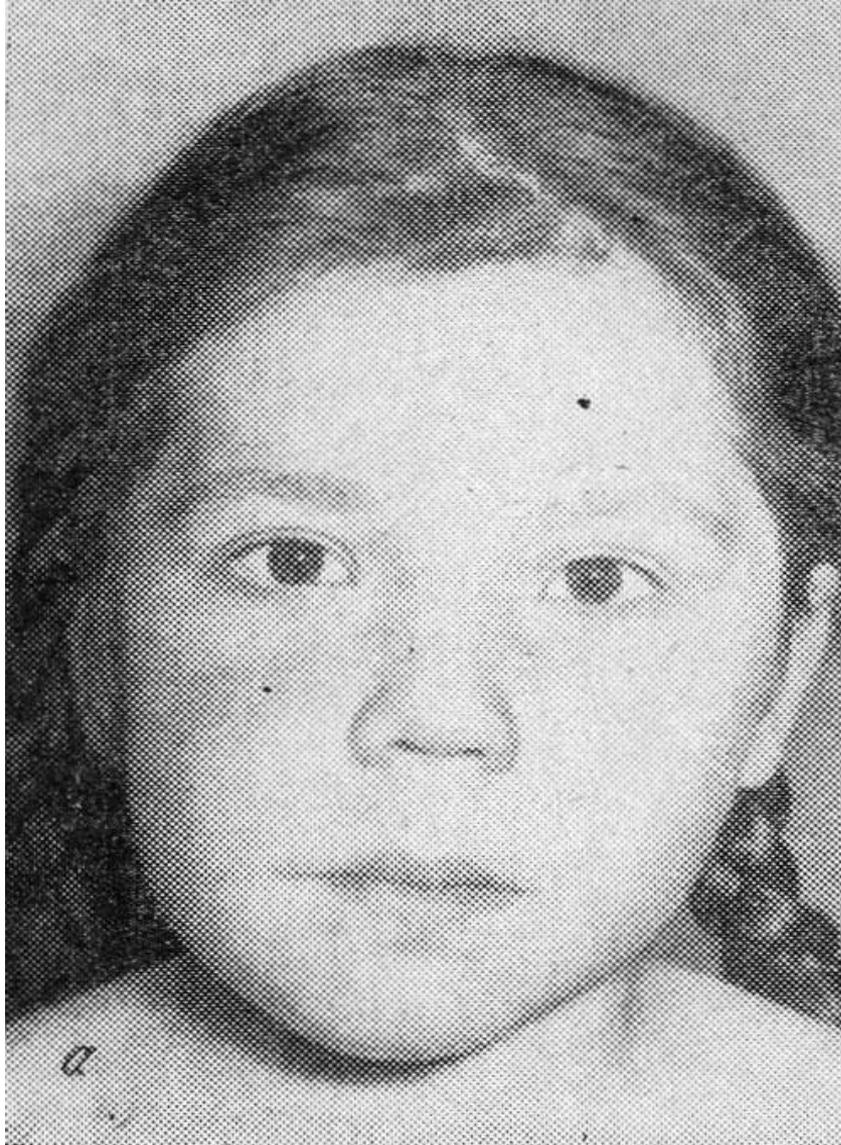

Краниометафизарная дисплазия

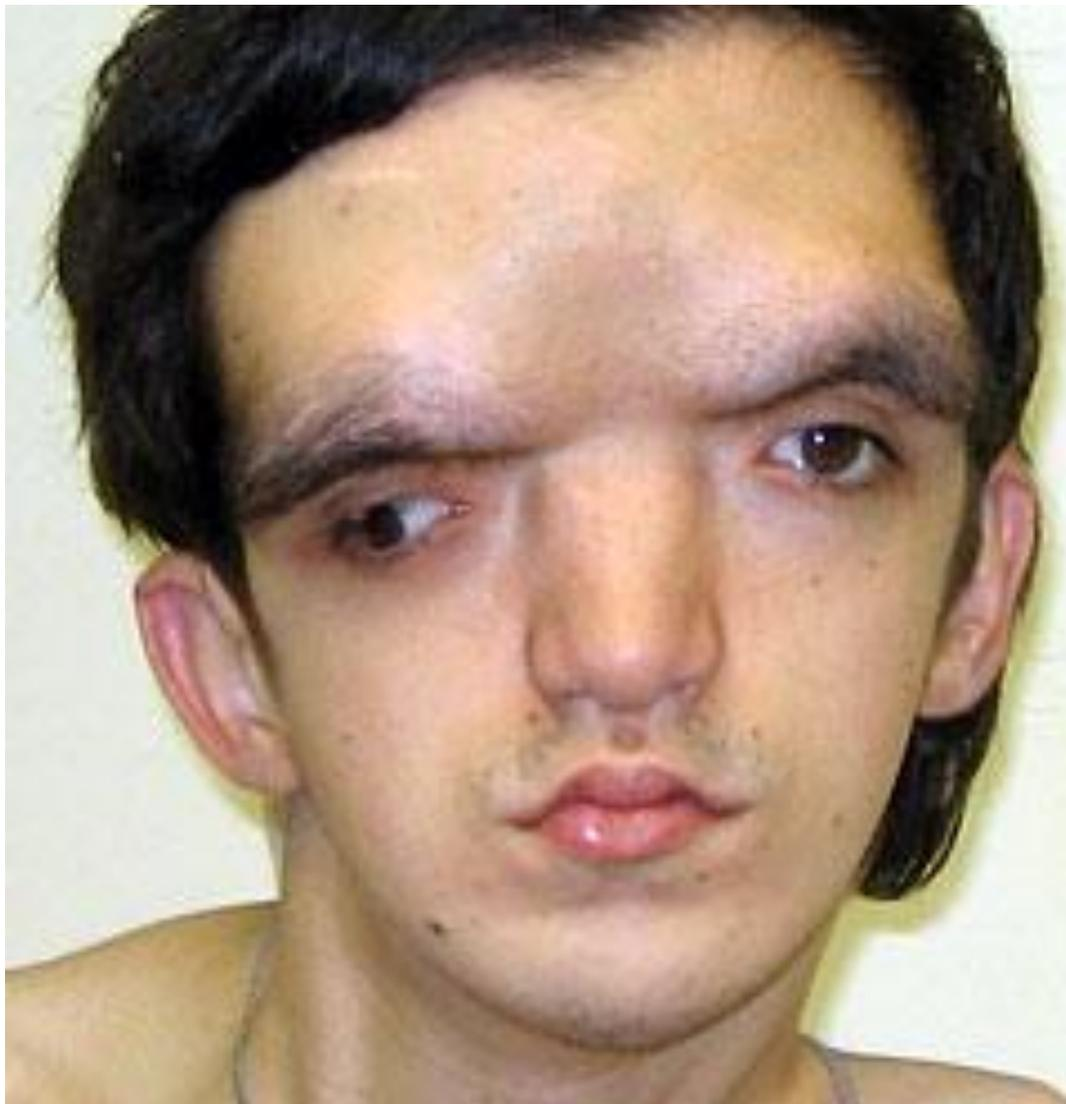

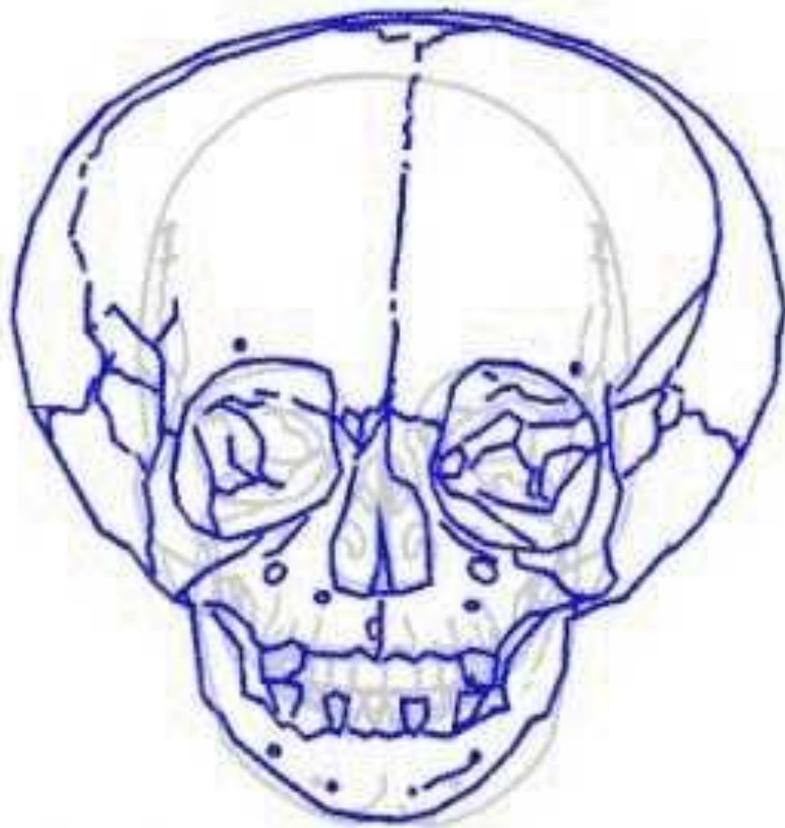

© 1995 Lumir Janku

© 1995 Robert Connolly







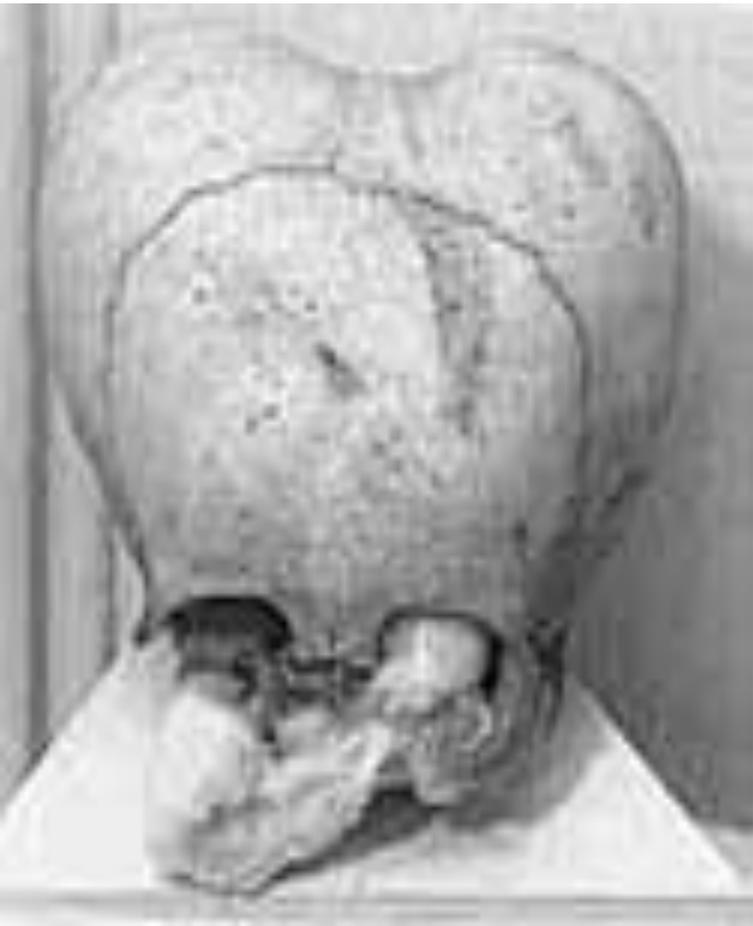

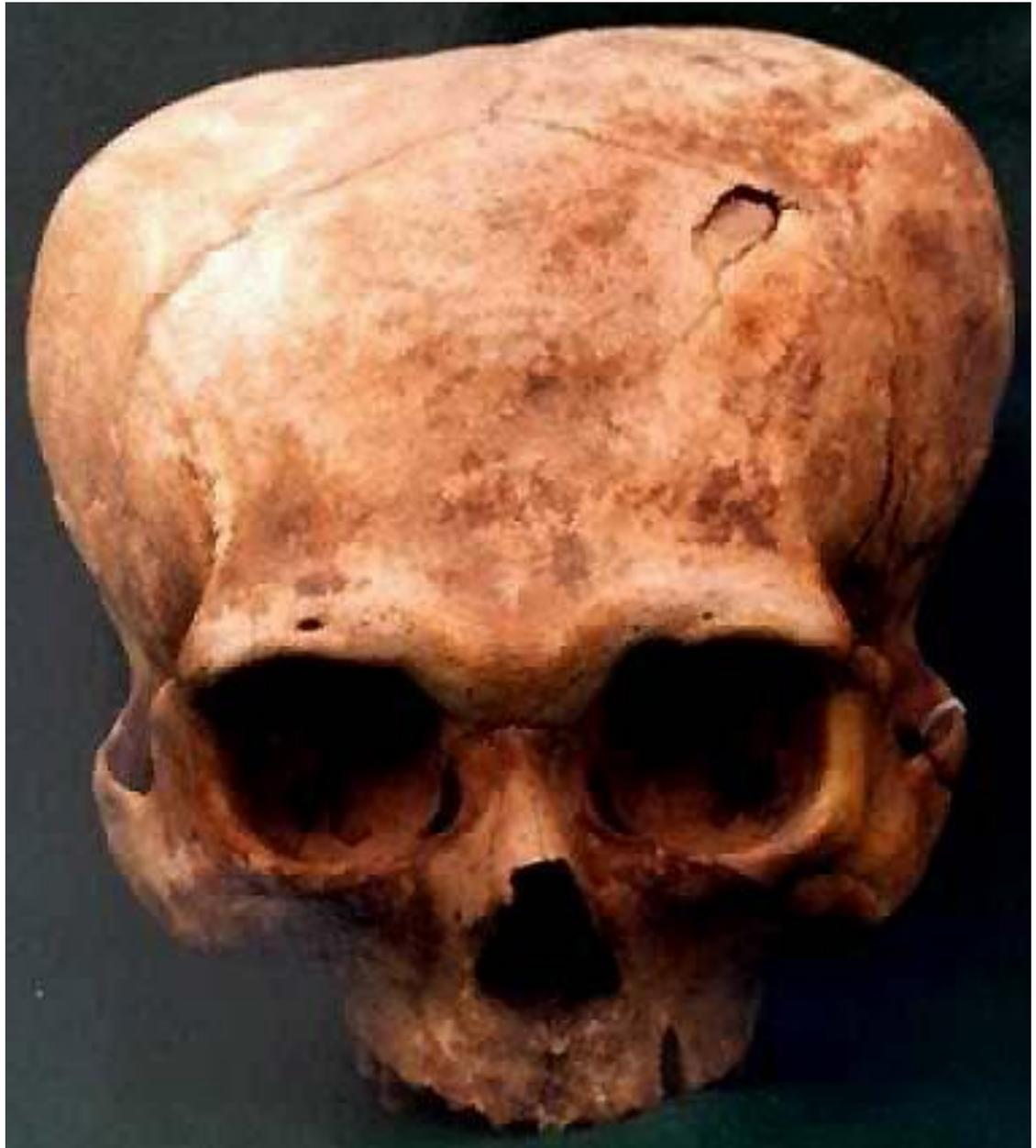

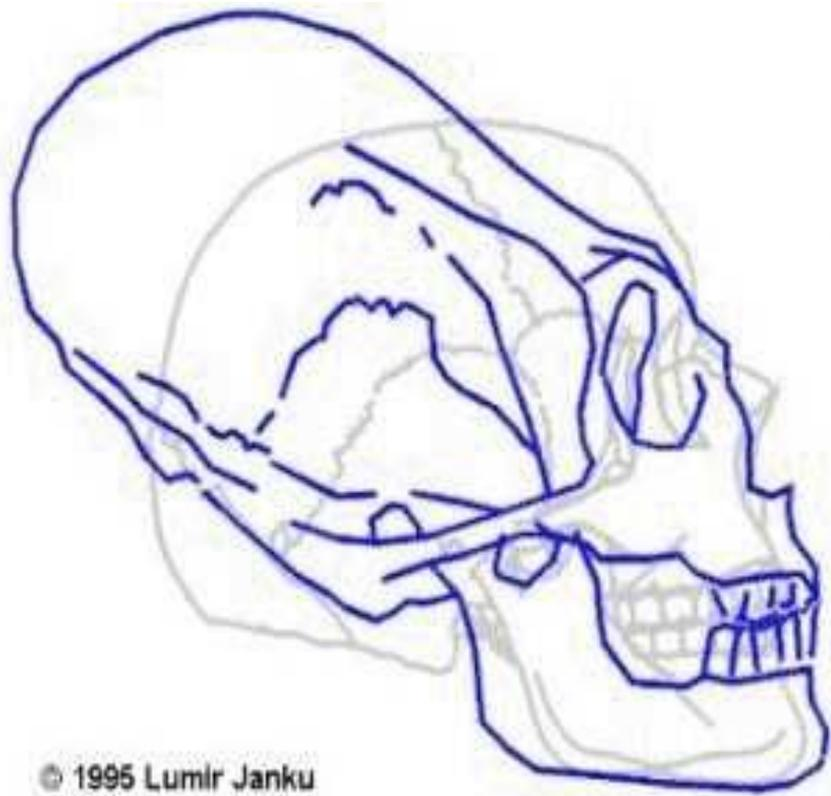

© 1995 Lumir Janku



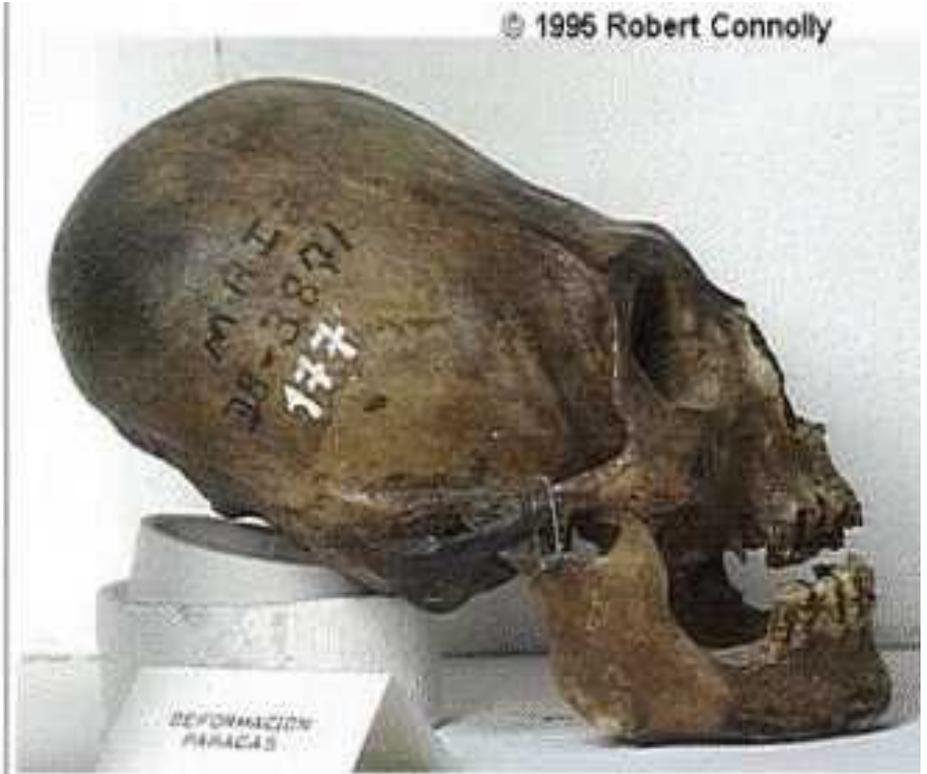

© 1995 Robert Connolly

REPOZICION
PARACAS