

Лекція Основи артрології

(синдесмоартрологія)

СПОЛУЧЕННЯ (СИСТЕМА СПОЛУЧЕНЬ)

БЕЗПЕРЕРВНЕ СПОЛУЧЕННЯ КІСТОК (Синартроз)

ВОЛОКНИСТЕ СПОЛУЧЕННЯ

Синдесмоз
(Сполучнотканинне
сполучення)

Міжкісткова
перетинка

Зв'язки

Тім'ячка

Вклинення (Гомфоз)

Шов (Плоский,
лусковий, зубчастий)

ХРЯЩОВЕ СПОЛУЧЕННЯ

Синхондроз

Симфіз

Тимчасовий

Постійний

ПЕРЕРИВЧАСТЕ СПОЛУЧЕННЯ КІСТОК

СИНОВІАЛЬНЕ СПОЛУЧЕННЯ (Суглоб, діартроз)

Простий суглоб

Складний суглоб

Одноосьовий суглоб

Циліндричний
суглоб

Оберто-
вий
суглоб

Блокопо-
дібний
суглоб

Двоосьовий суглоб

Багатоосьовий суглоб

Сідлоподібний
суглоб

Еліпсоподібний
суглоб

Двовиростковий
суглоб
(Малорухомий)

Плоский суглоб
(Малорухомий)

Кулястий
суглоб

Чашопо-
дібний
суглоб

Синартрози

ШВИ

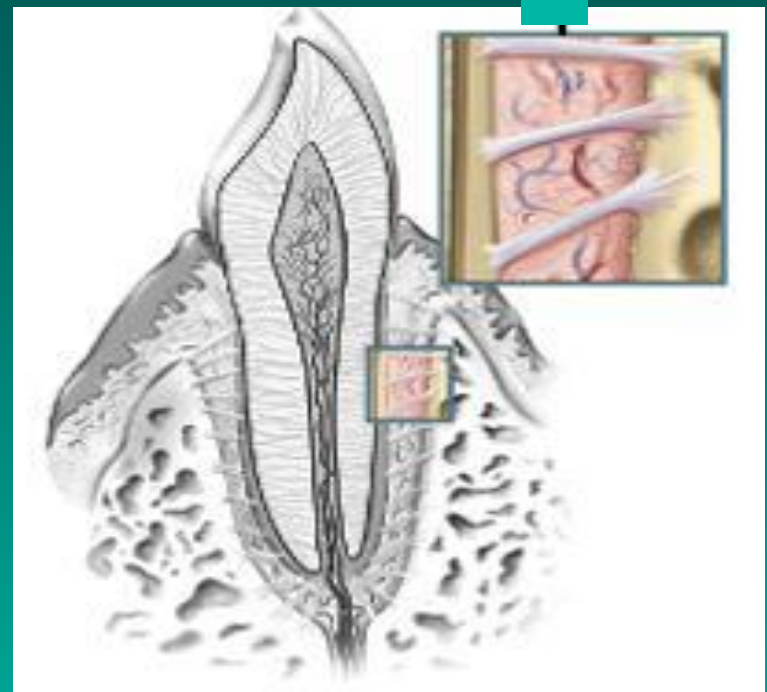

Гомфози (вклинення,
вколочування)
Фіброзні зв'язки
періодонту

ШВИ



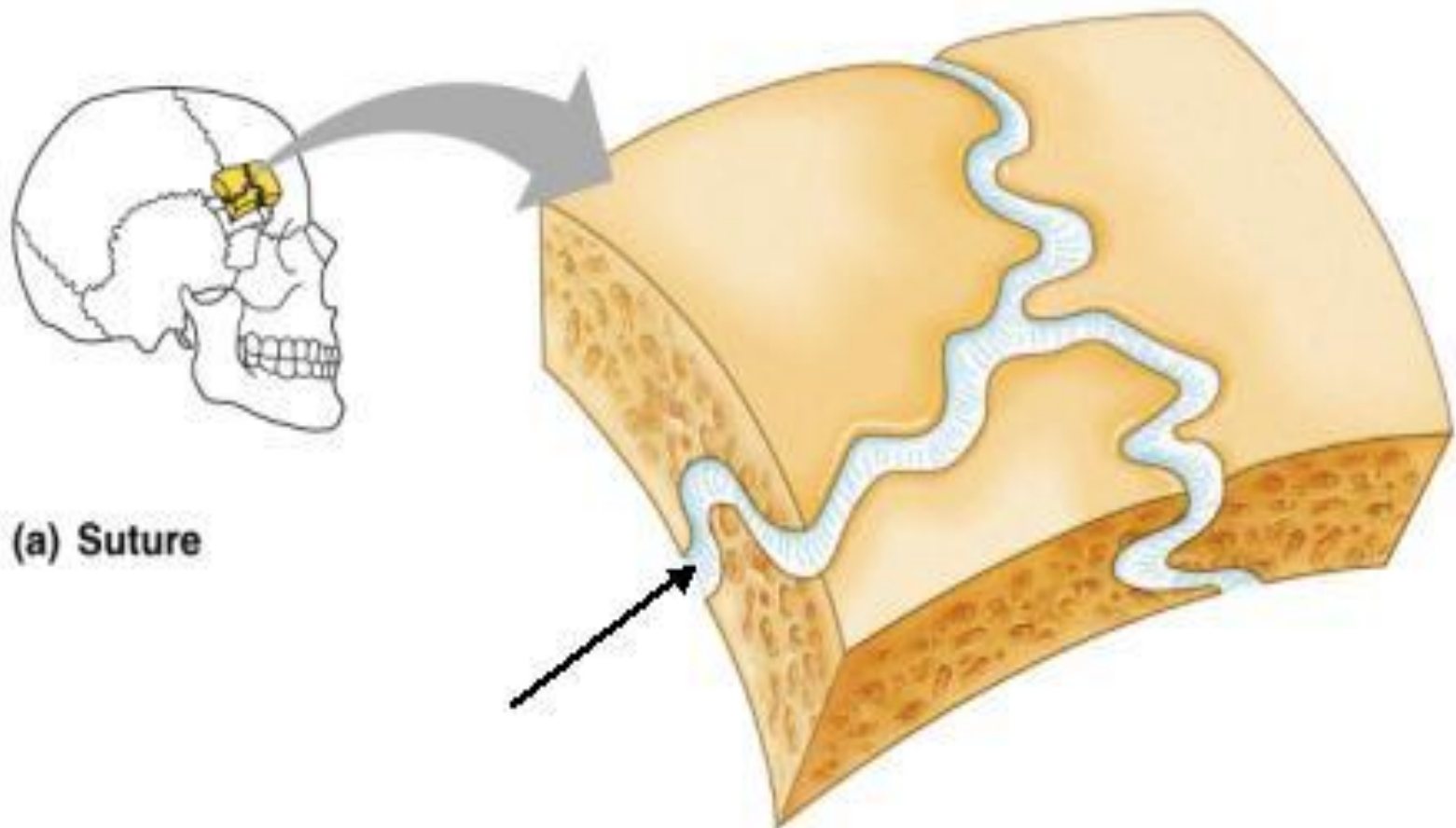

Тім'ячка



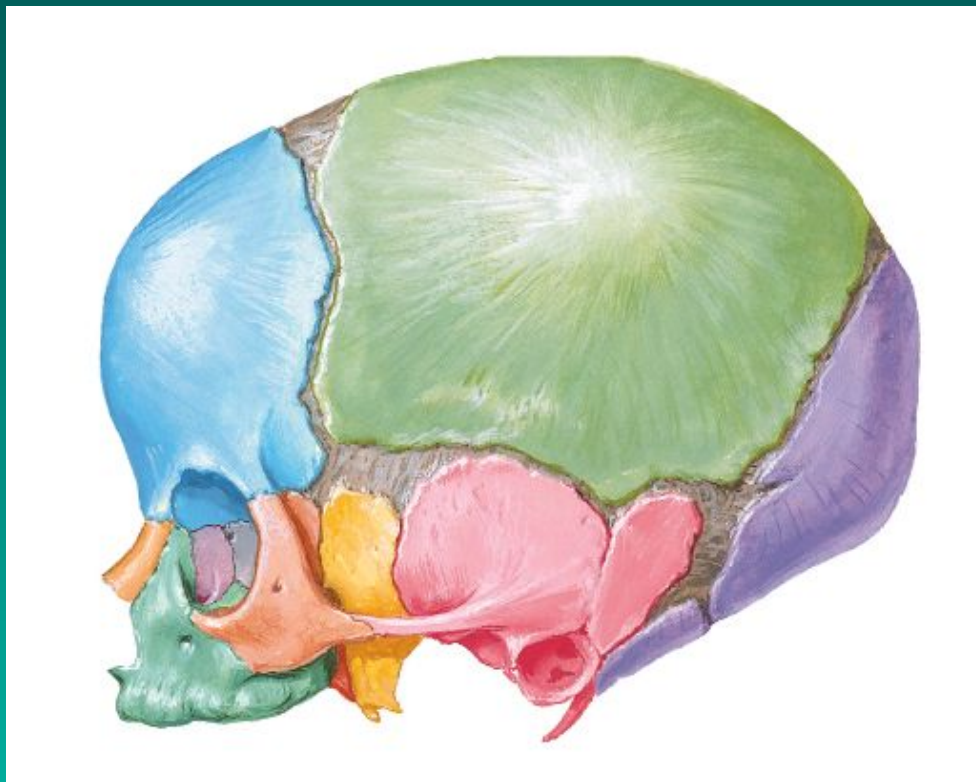

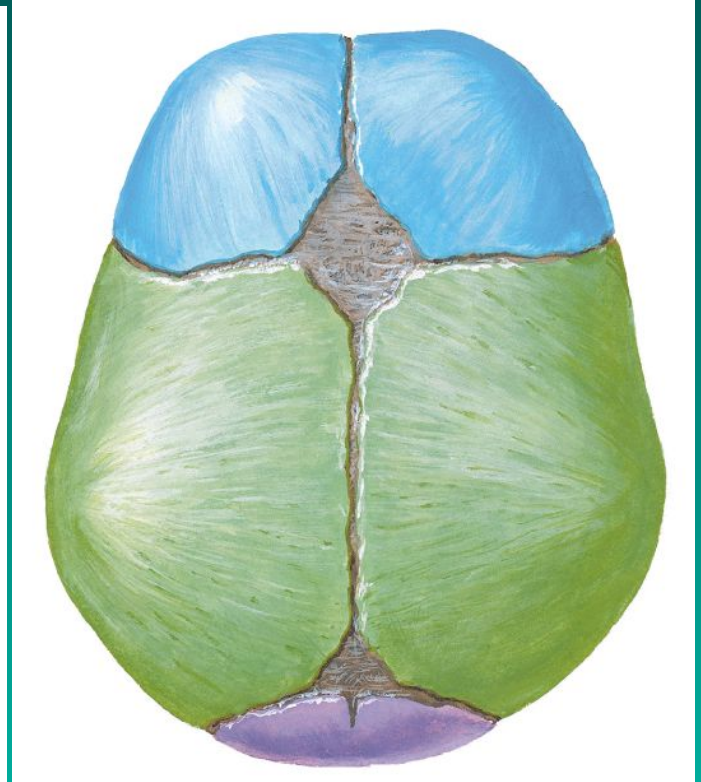

Типи швів



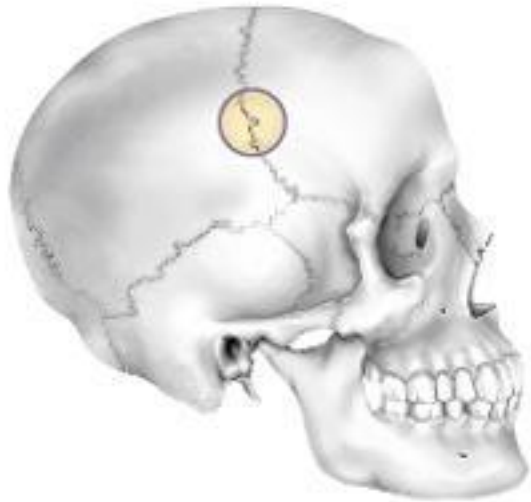

Serrate suture

зубчасті

Bone



Wood



Dovetail joint



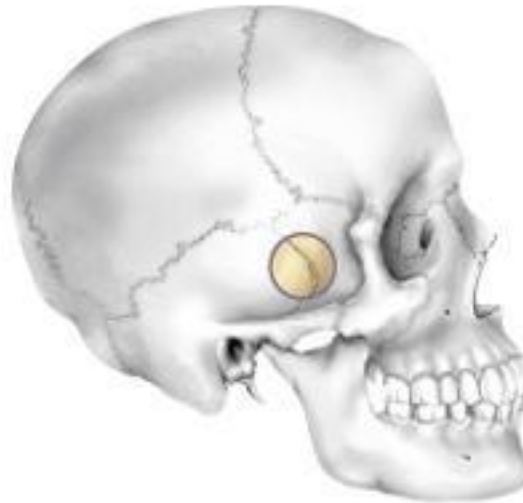

Lap suture

лускаті



Miter joint



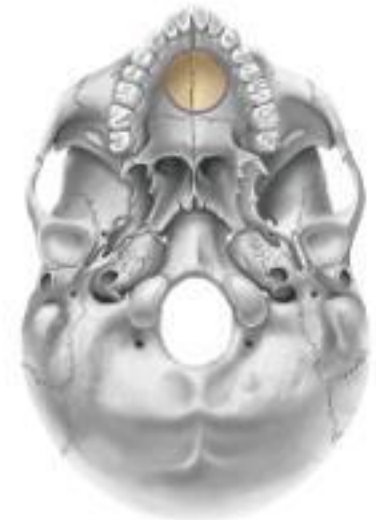

Plane suture

плоскі



Butt joint

Синдесмози (зв'язки)



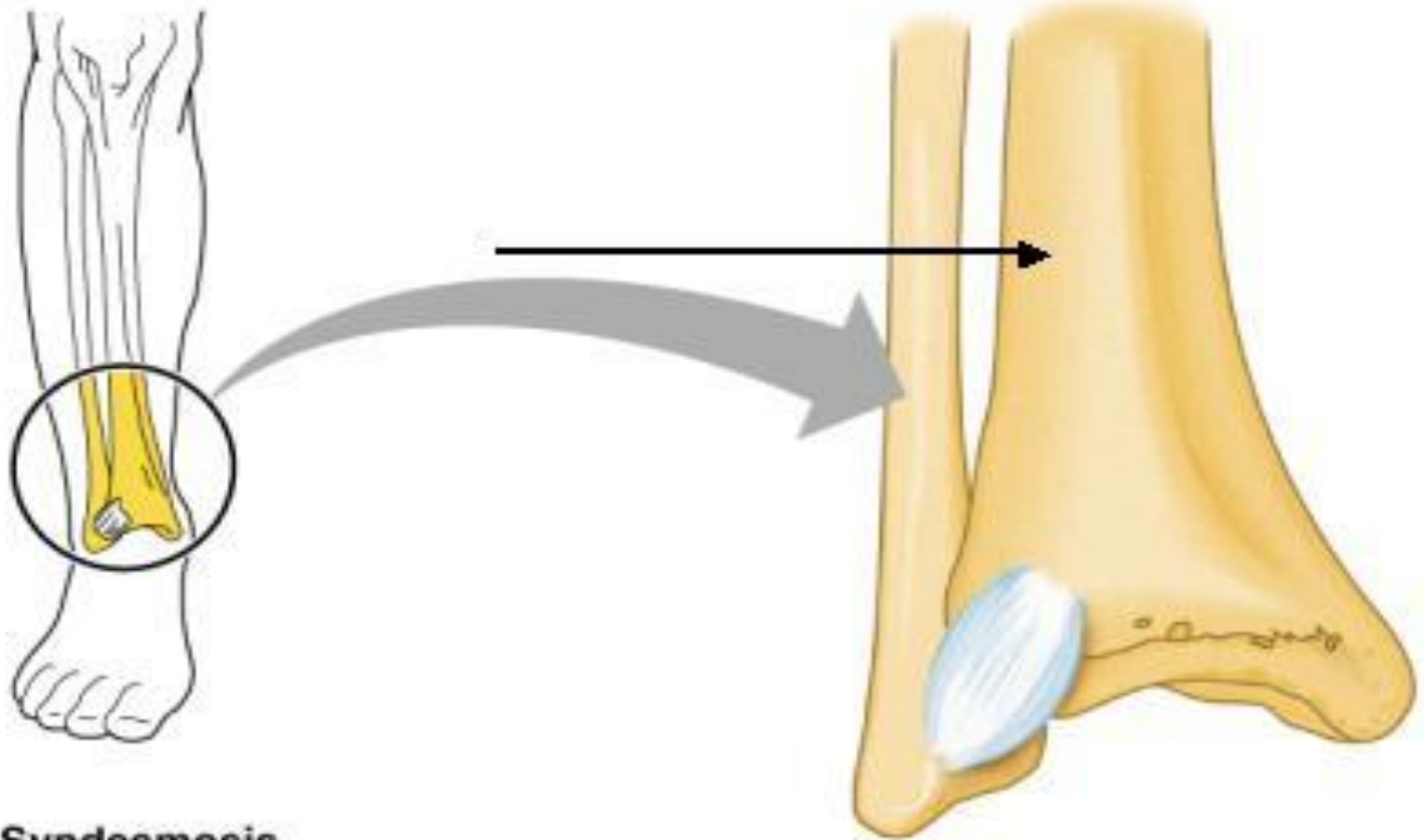

(b) Syndesmosis

Синхондрози



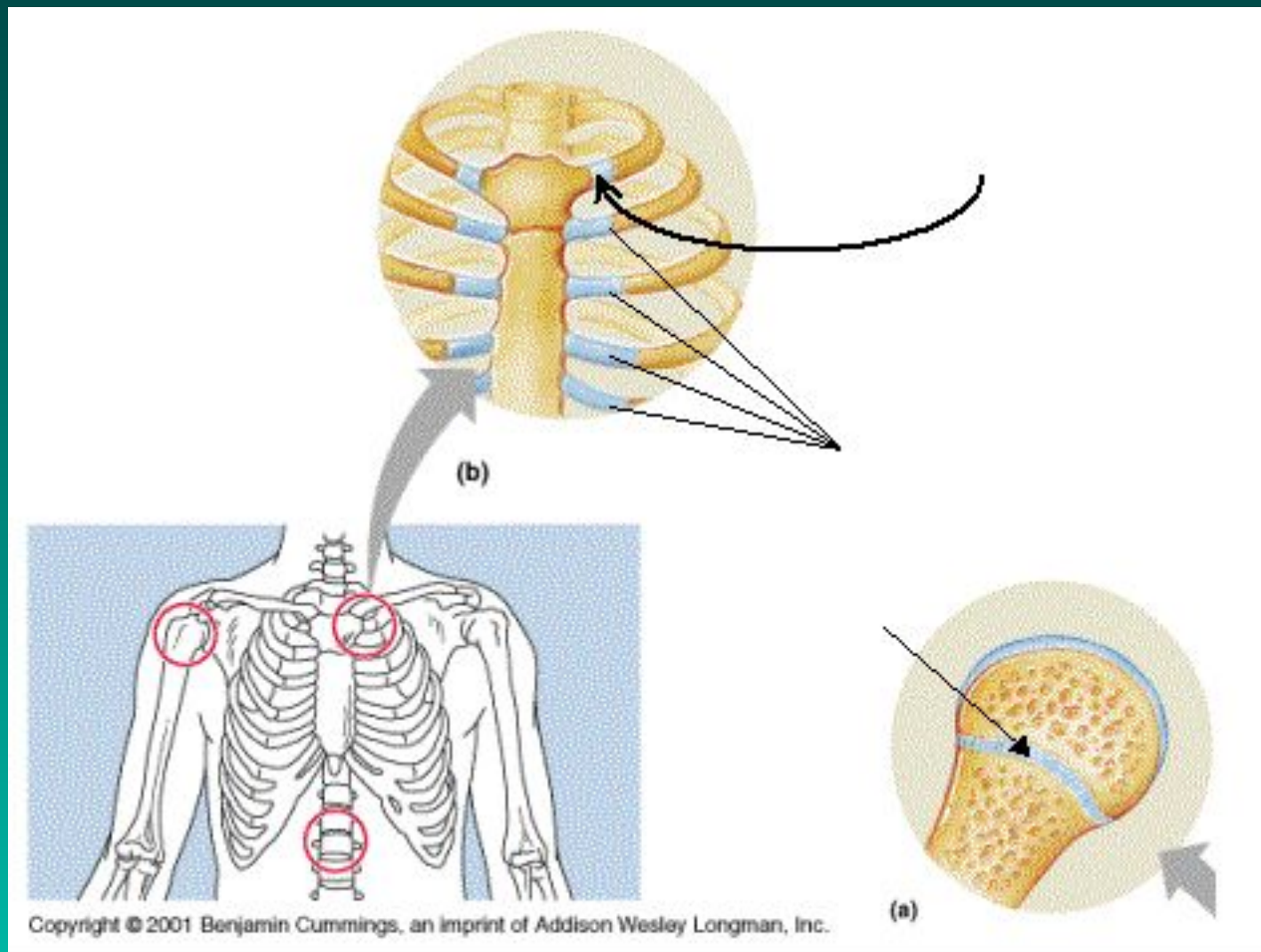

Діартрози (суглоби)

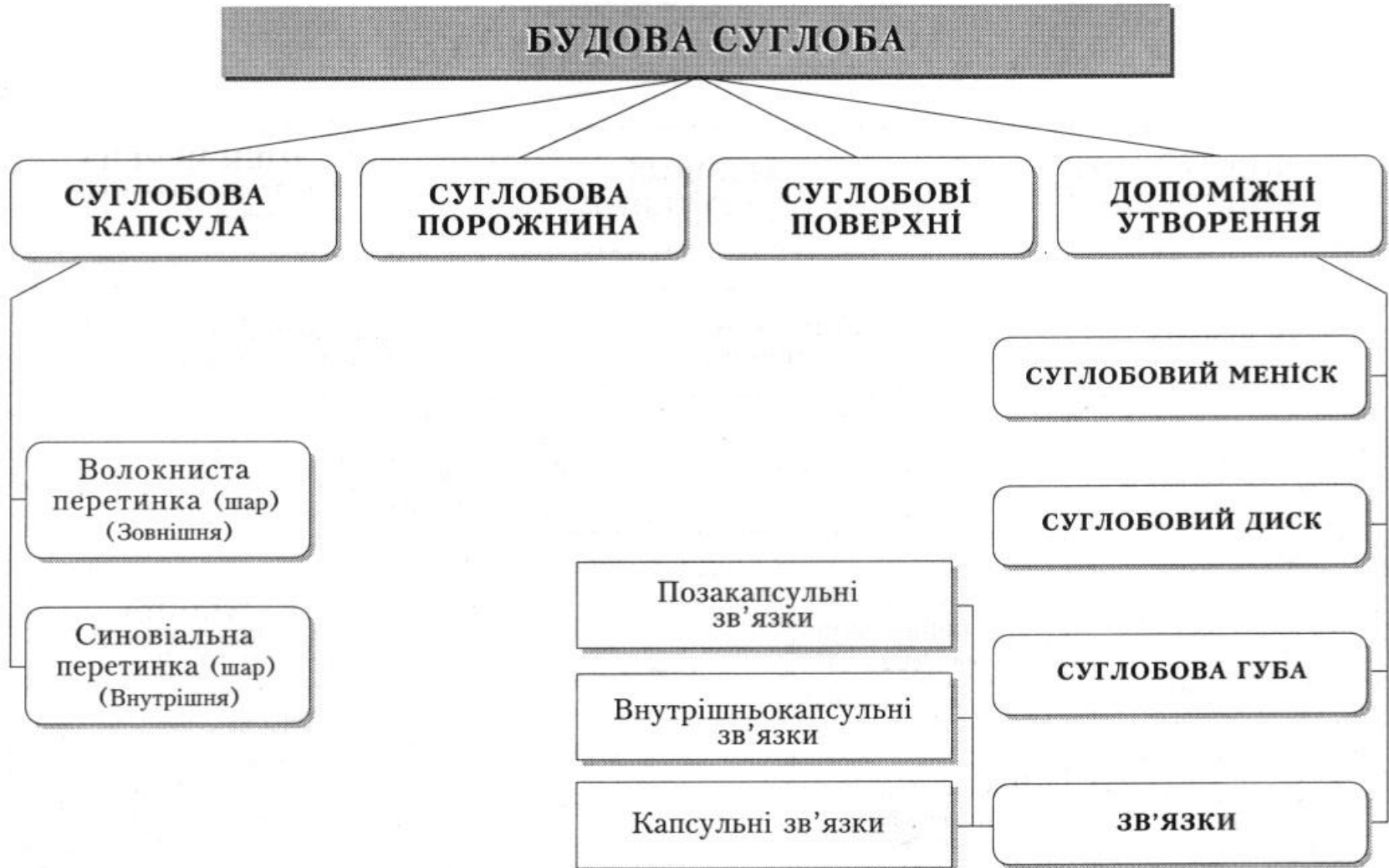

Схема суглоба (простий)

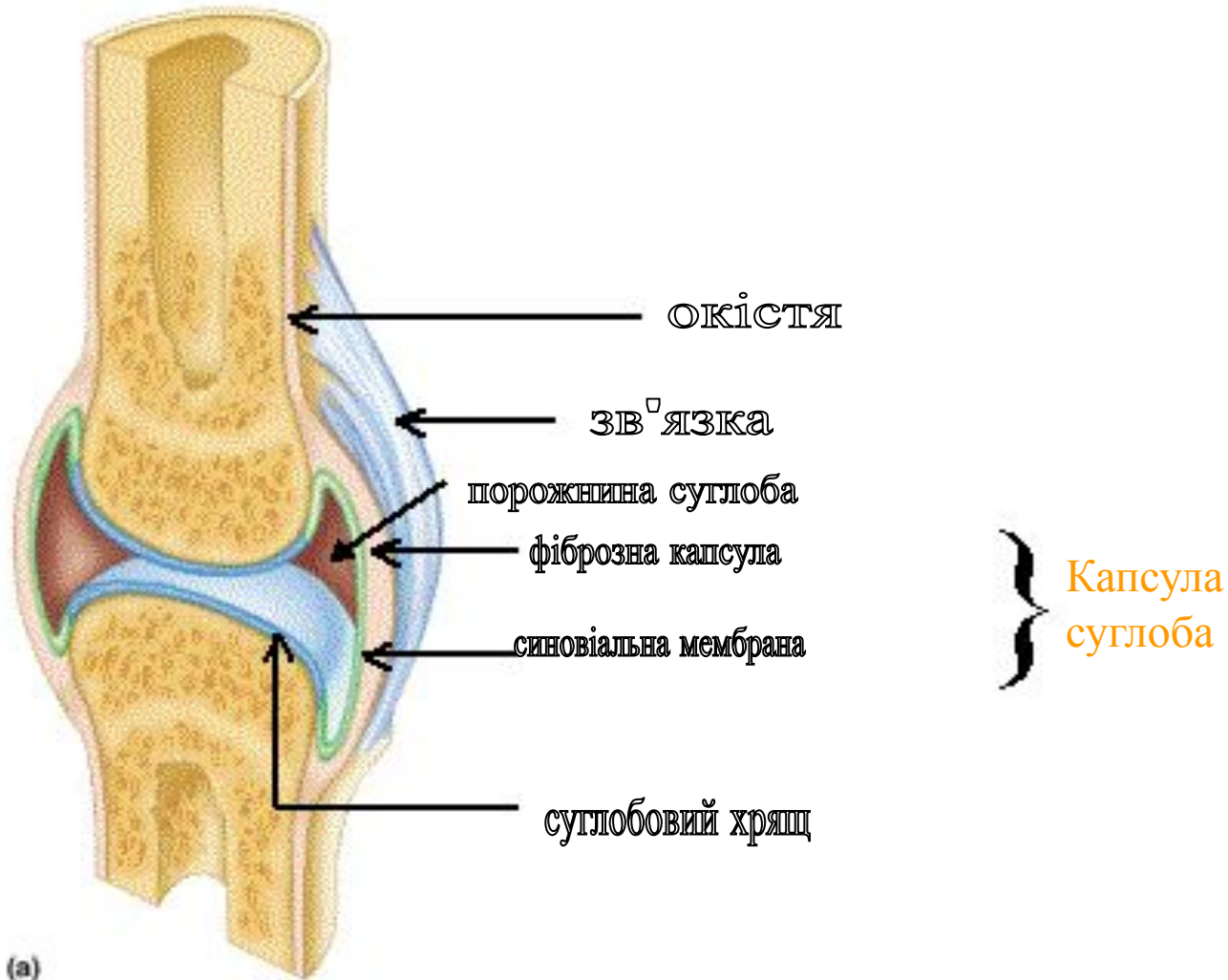

Ліктьовий суглоб (складний)

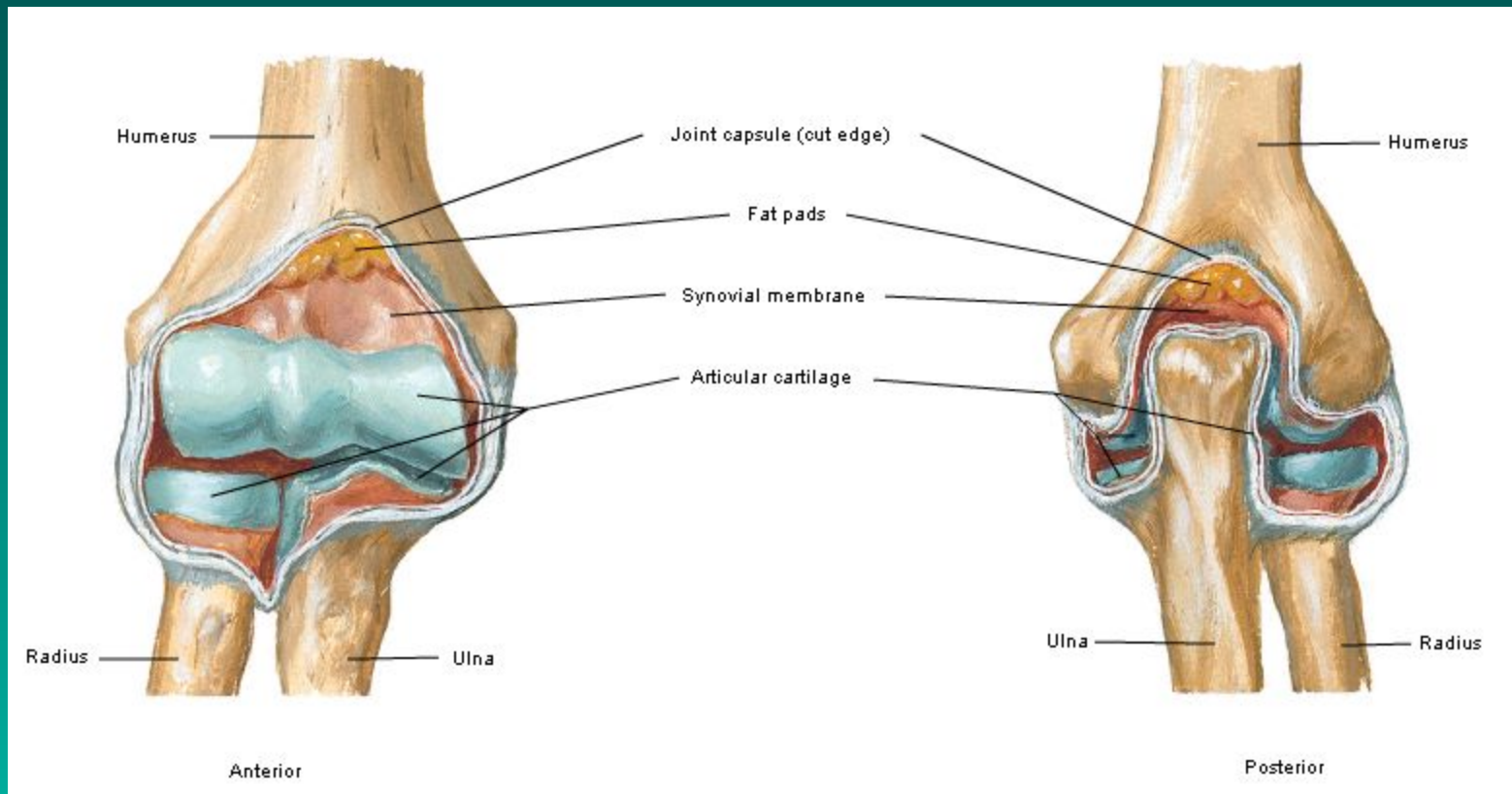

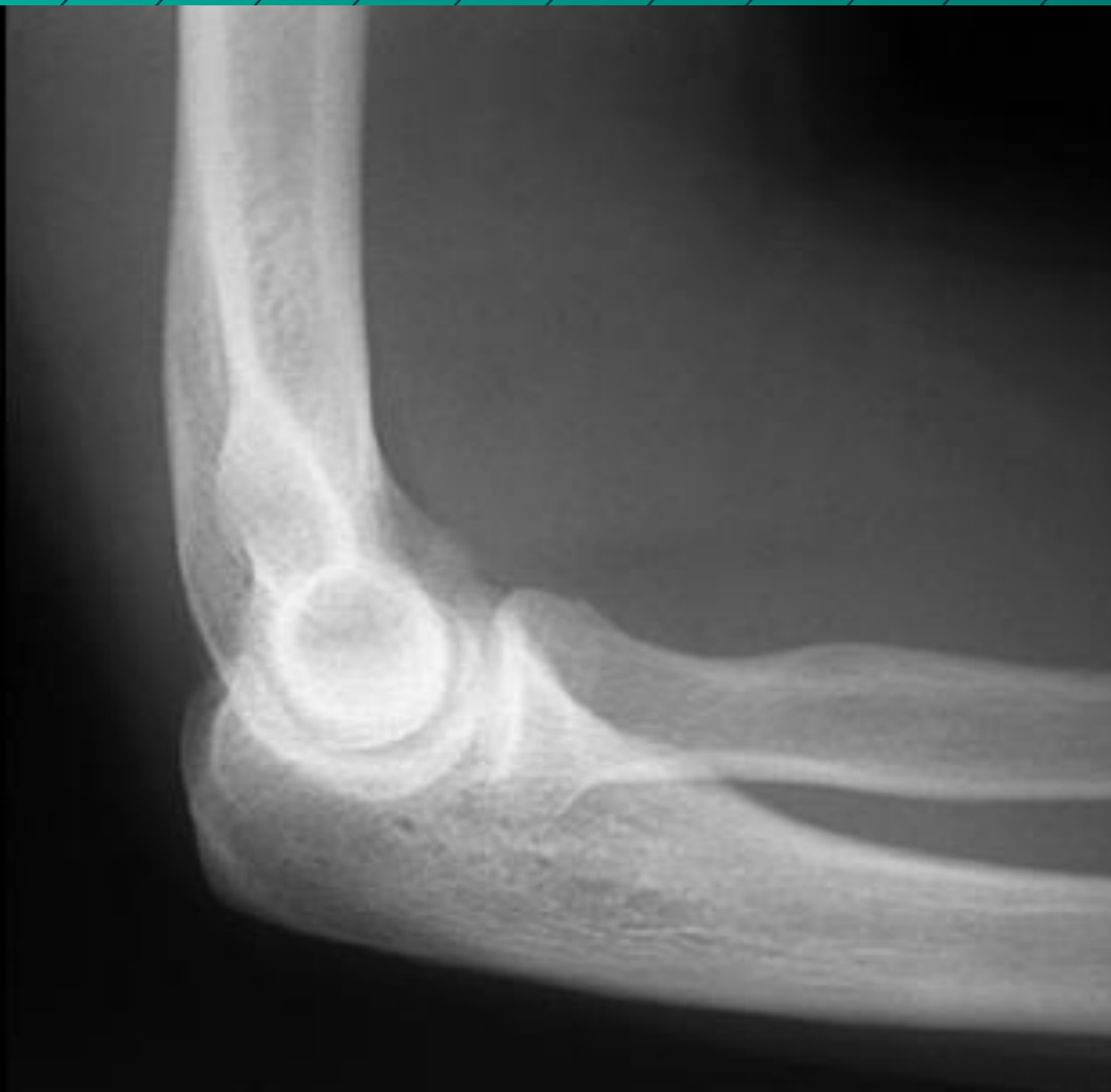

Будова суглобу (комплексний)



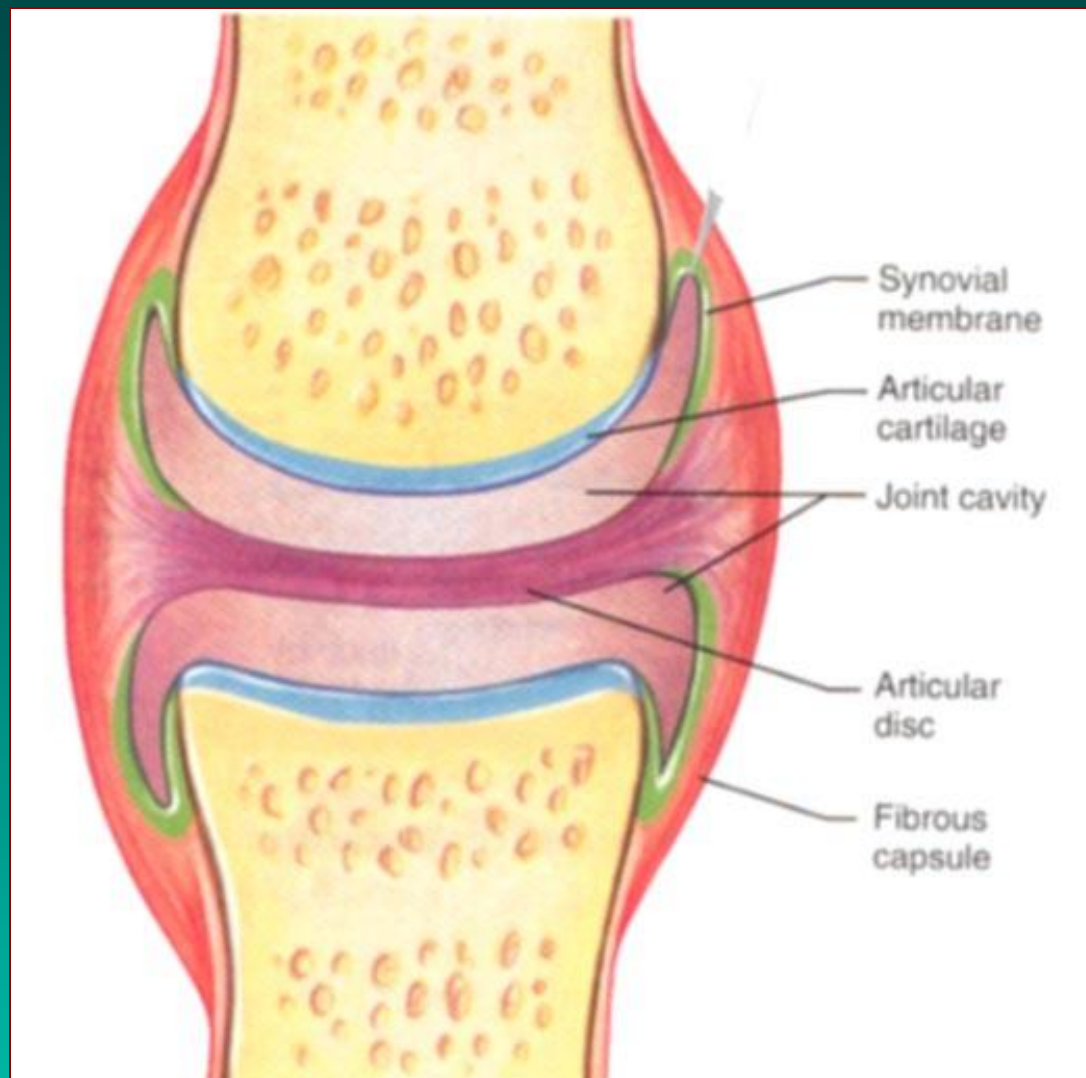

Колінний суглоб



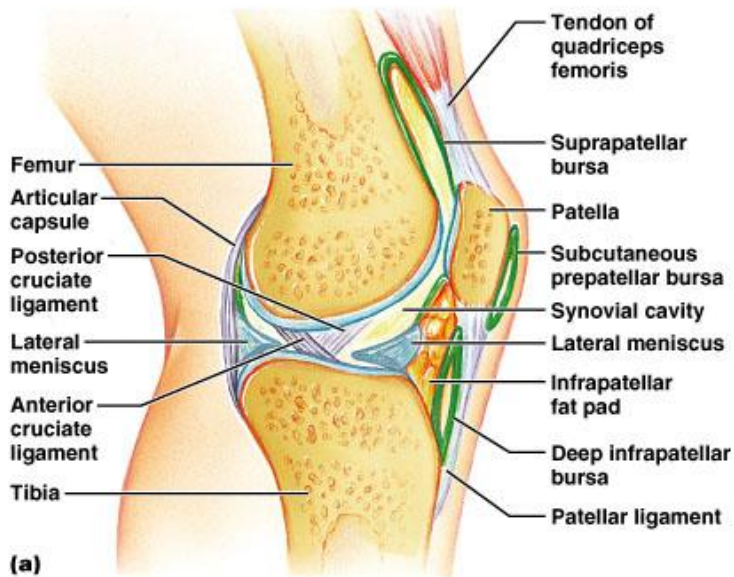

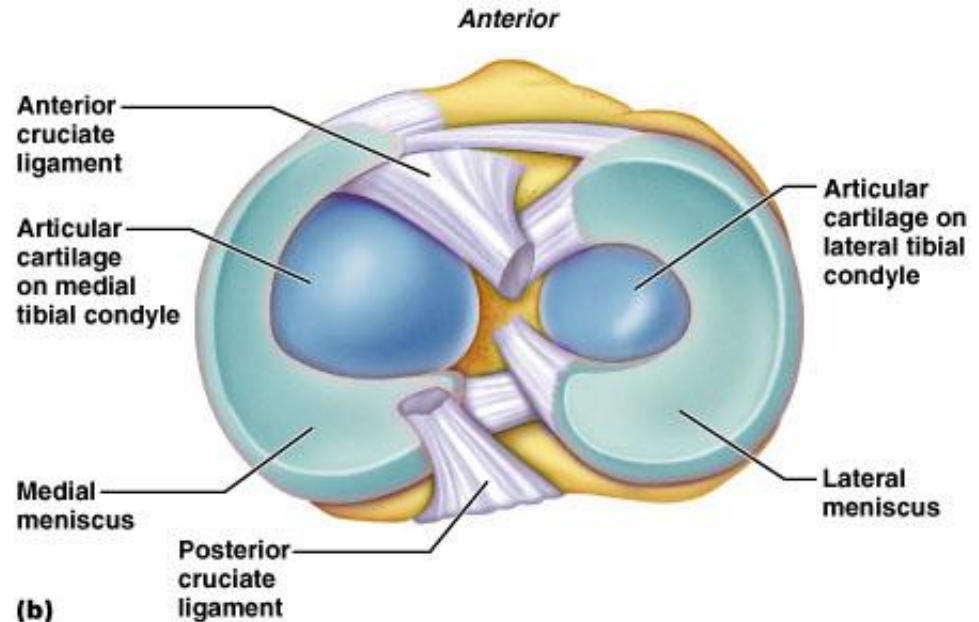

Колінний суглоб



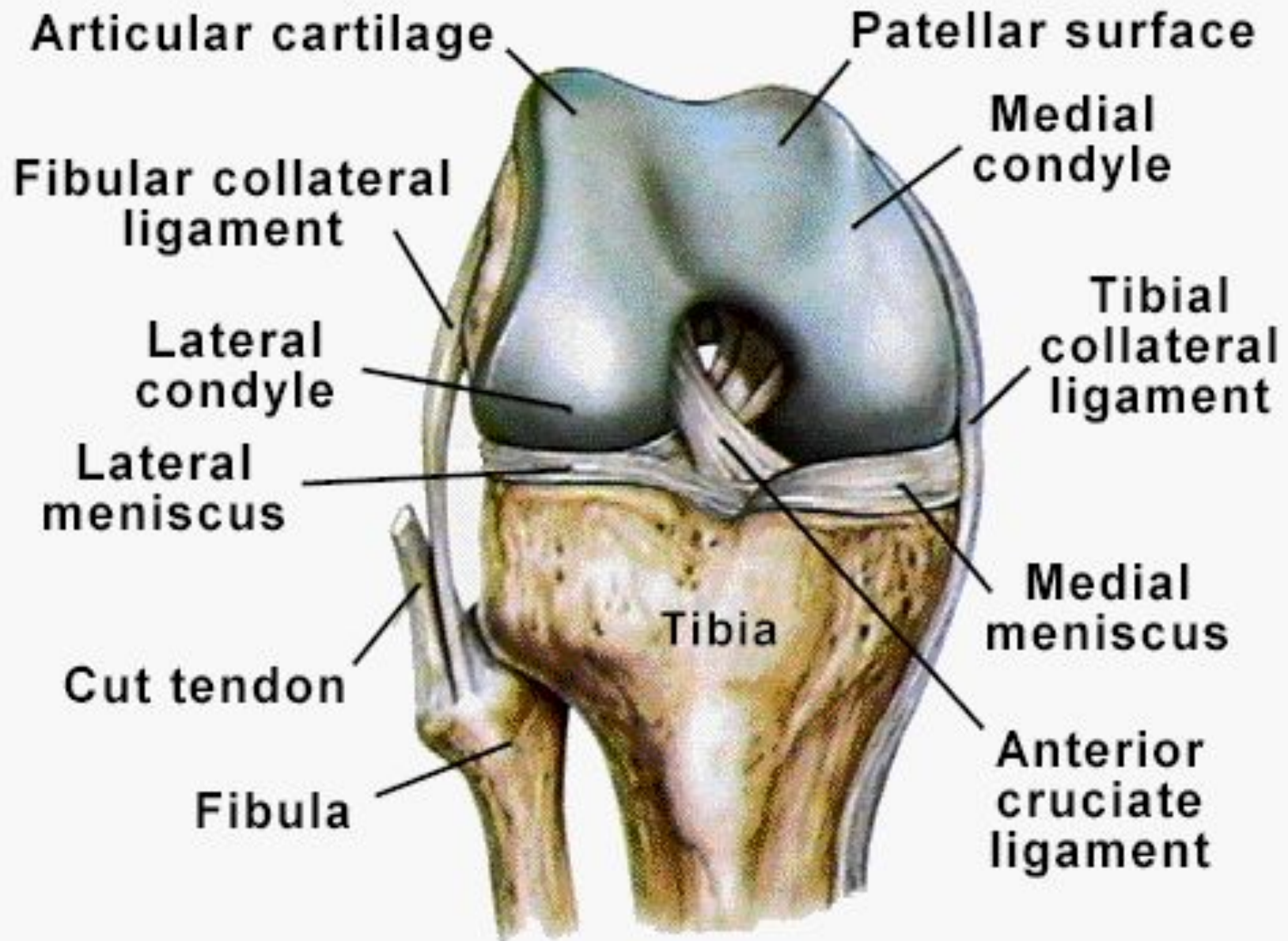

Комбінований суглоб

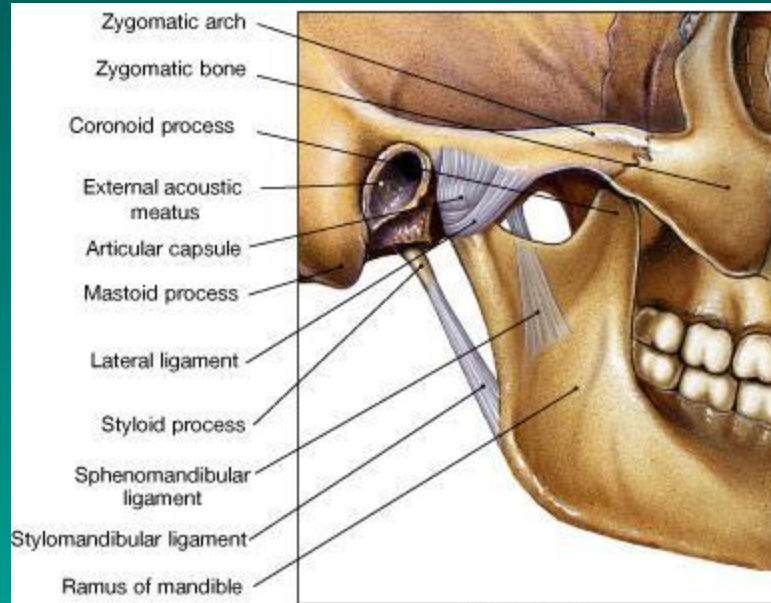

(a) Lateral view



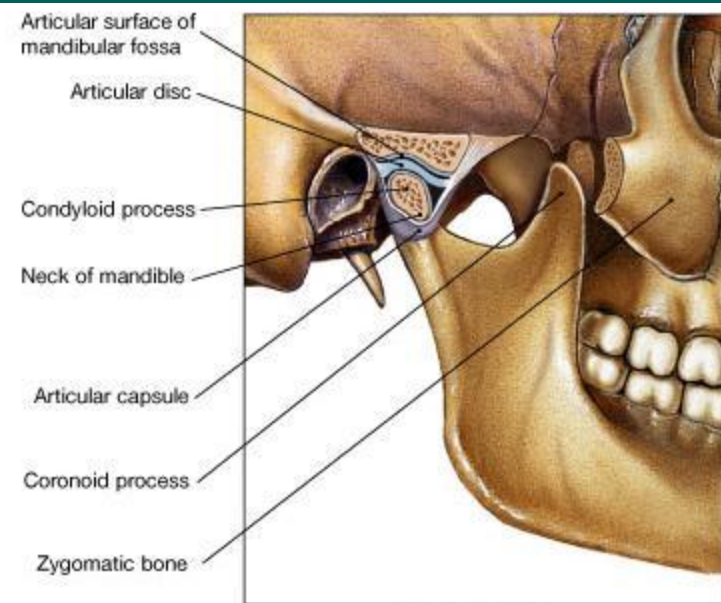

(b) Sectional view

Комбінований суглоб



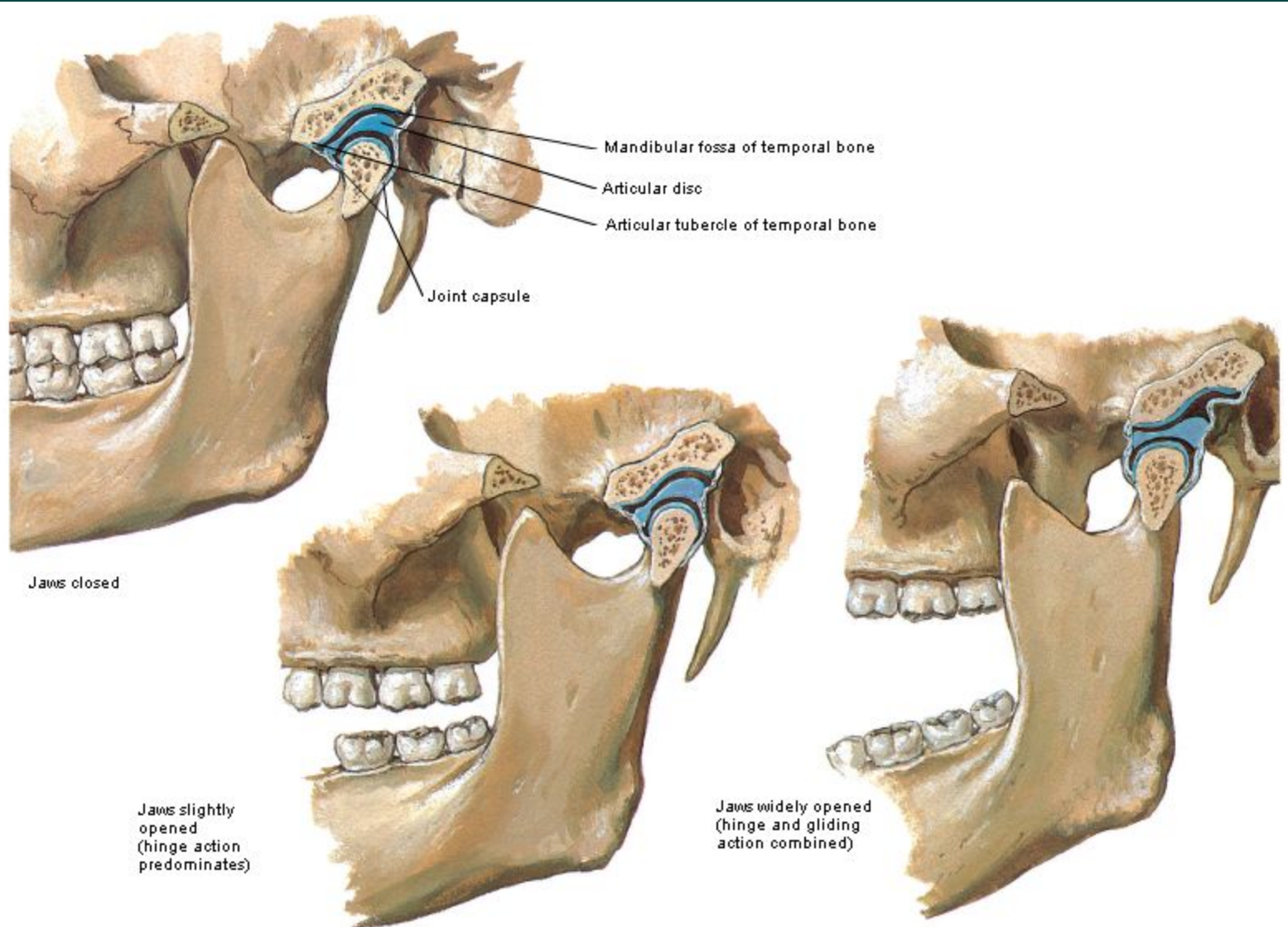

Види суглобів

rotation

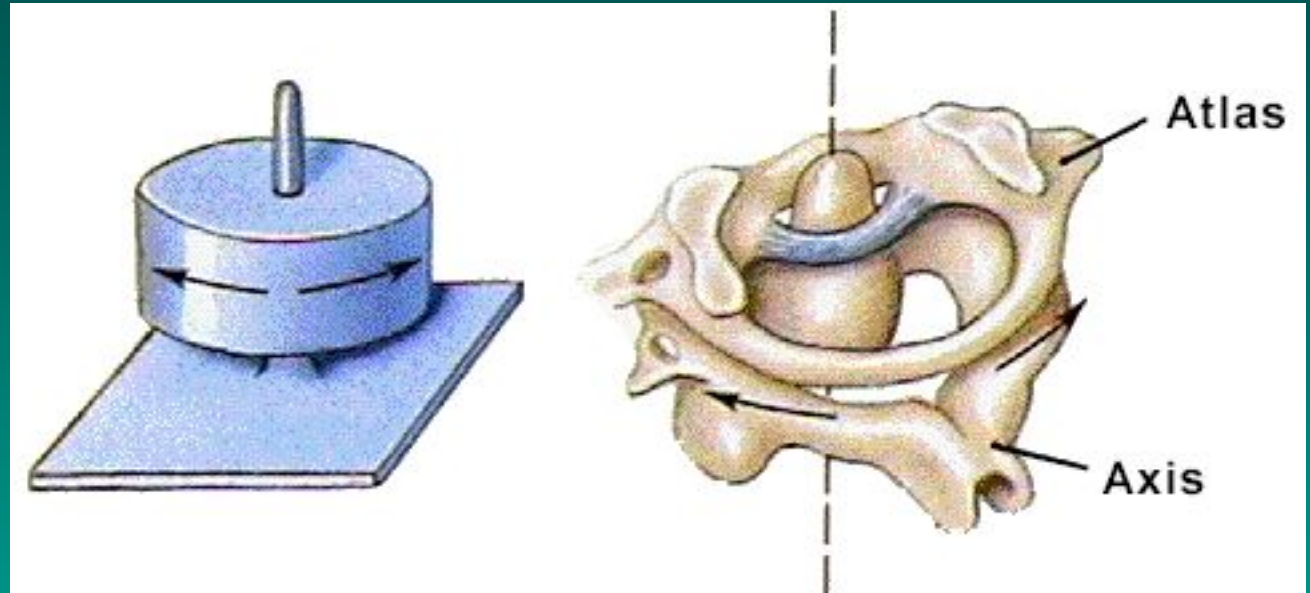

Шароподібний суглоб



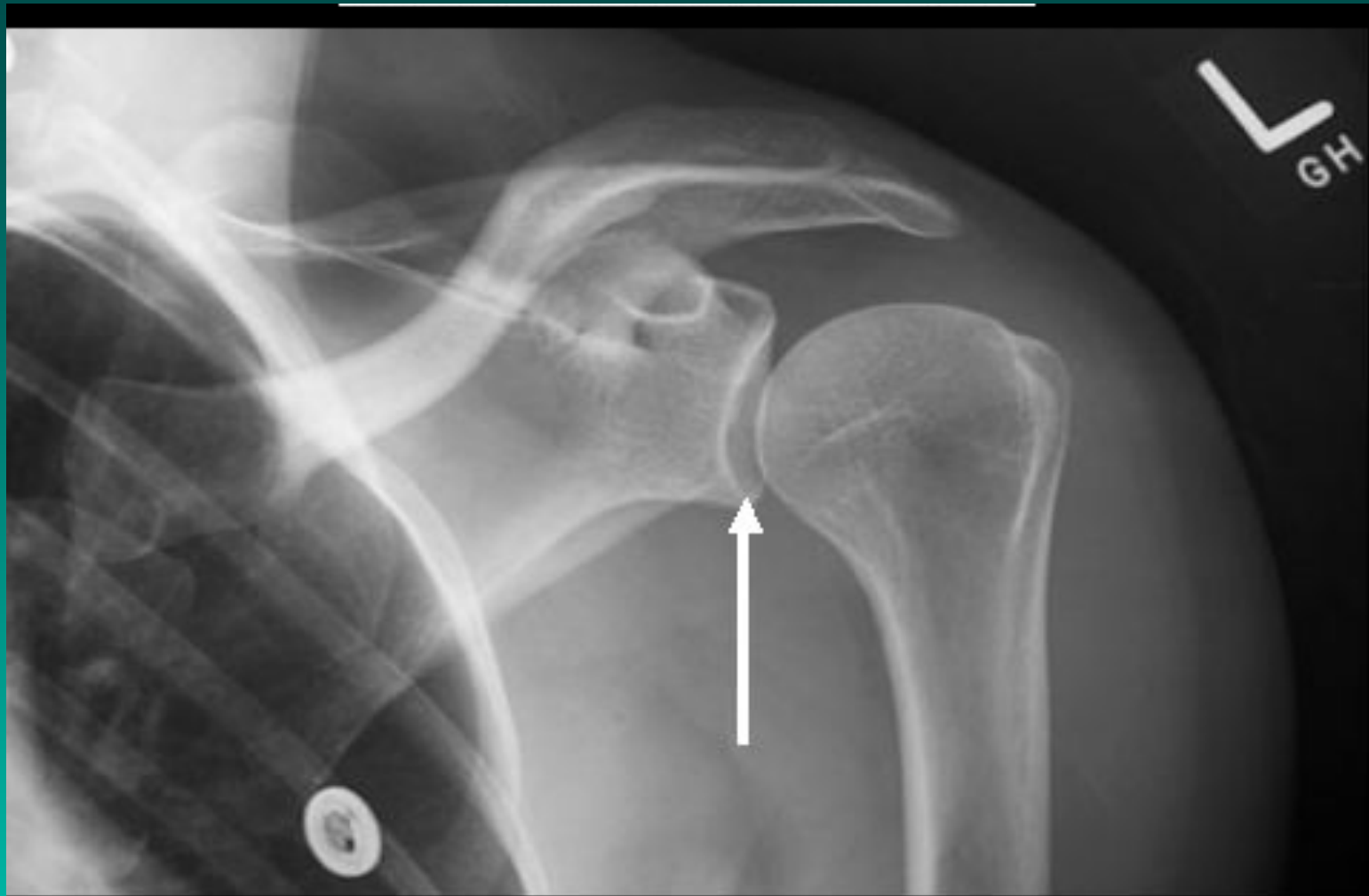

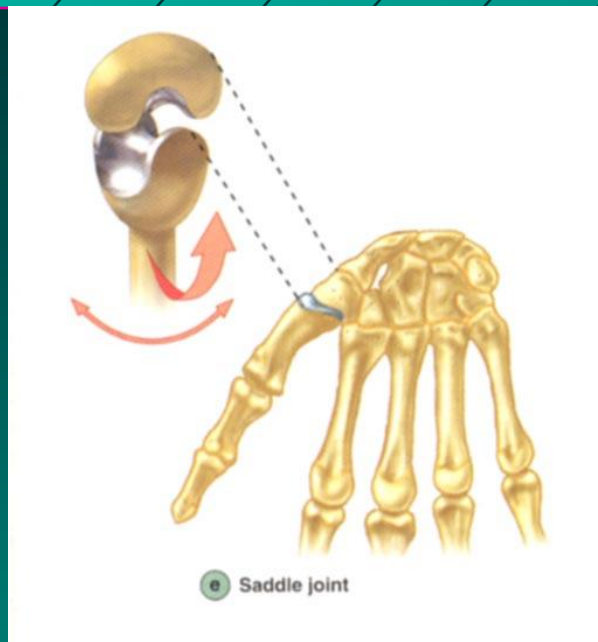

- Сідлоподібний суглоб

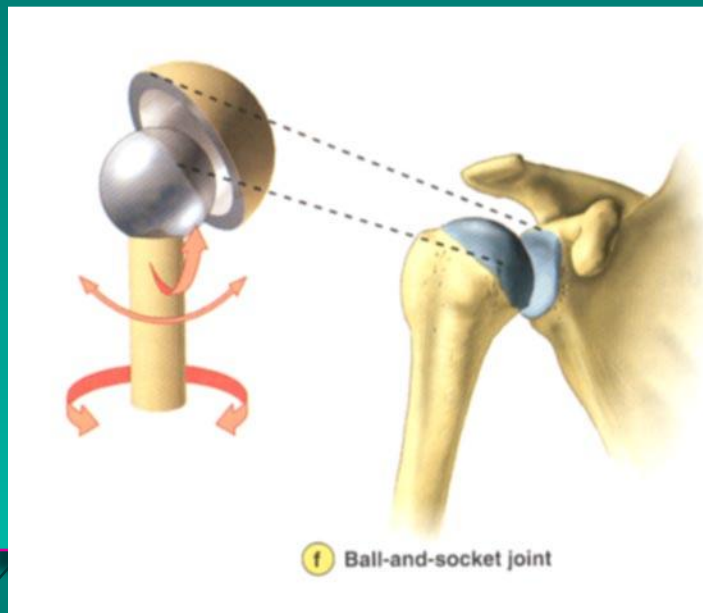

- Шароподібний суглоб

Бурси та сухожильні сумки



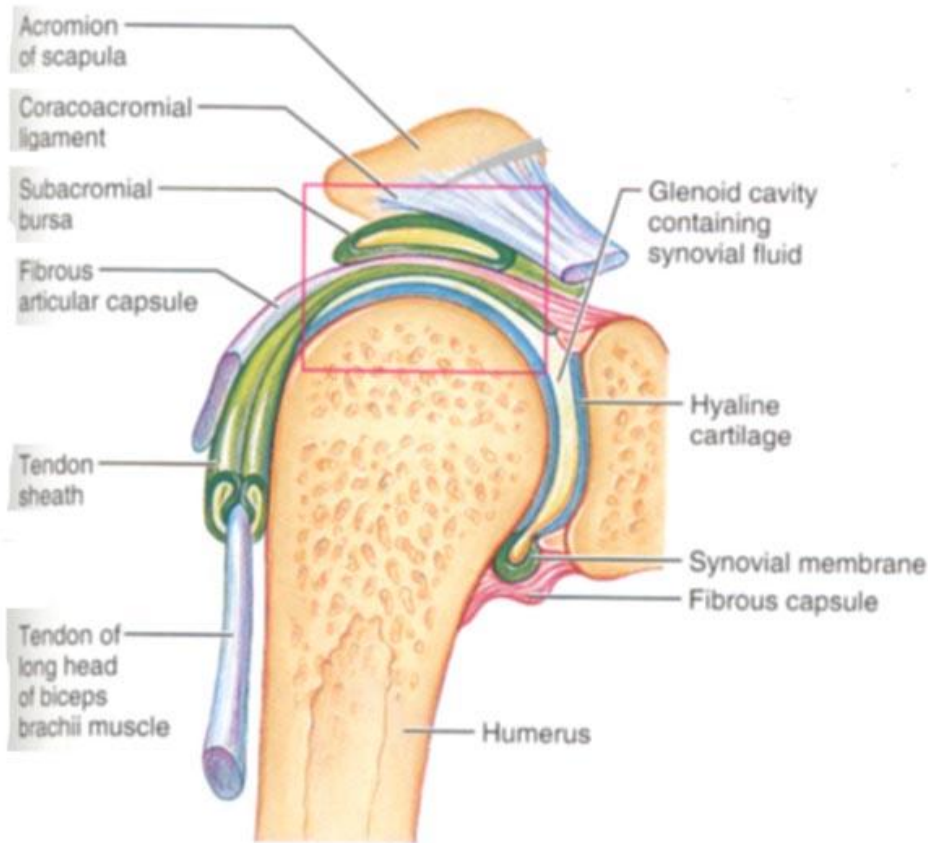

- **Бурса:** плоский, фіброзний мішок з синовіальною мембраною
- **Сухожильні сумки :** видовжені бурси, що огортають сухожилки



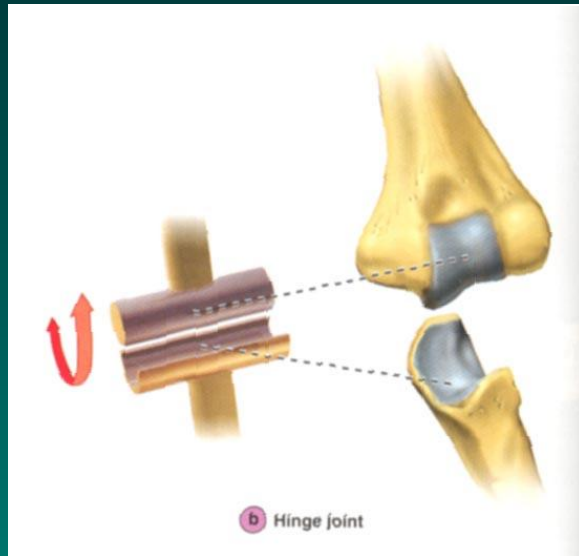

- Циліндричний суглоб



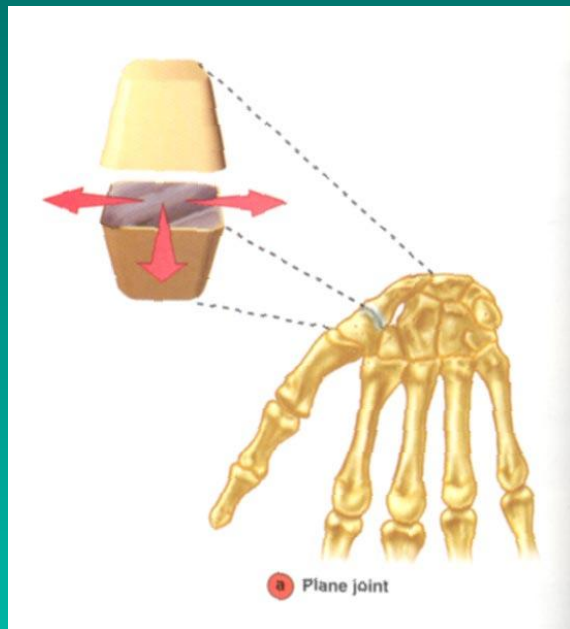

- Плоский суглоб



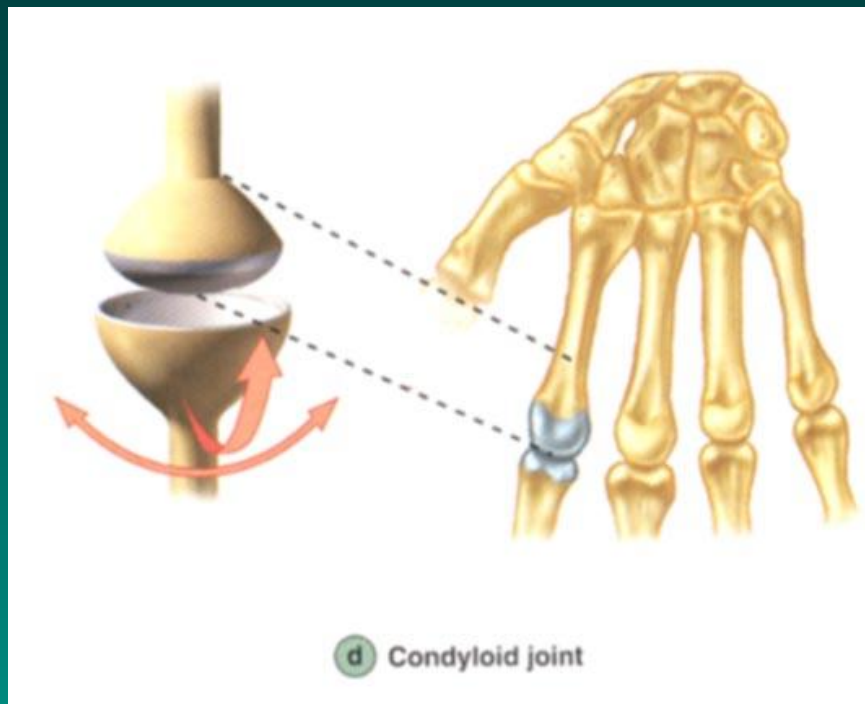

- Виростковий суглоб

Спеціальні рухи

супінація і пронація



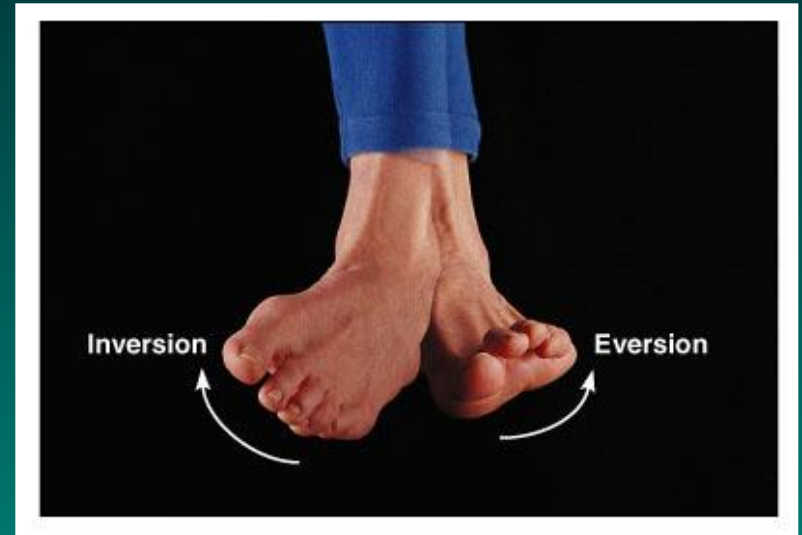

Протракція (висування)
Ретракція (засування)



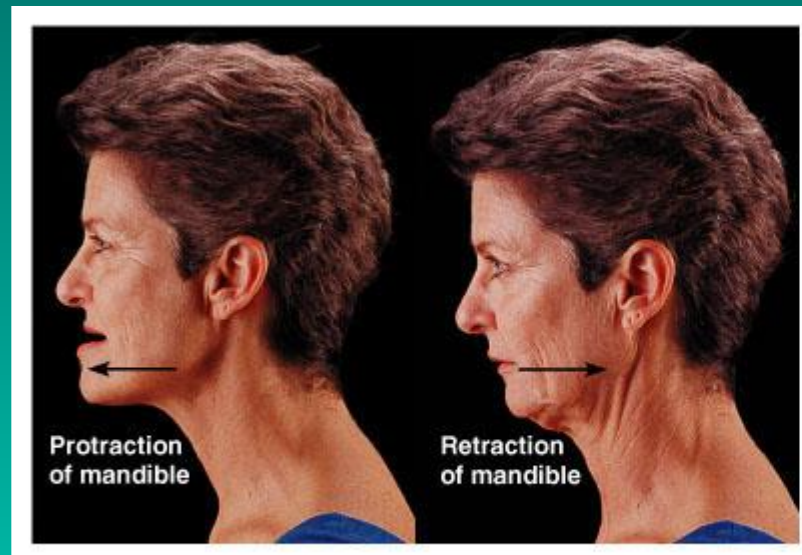

Згинання-розгинання

Згинання-розгинання хребетного стовпа

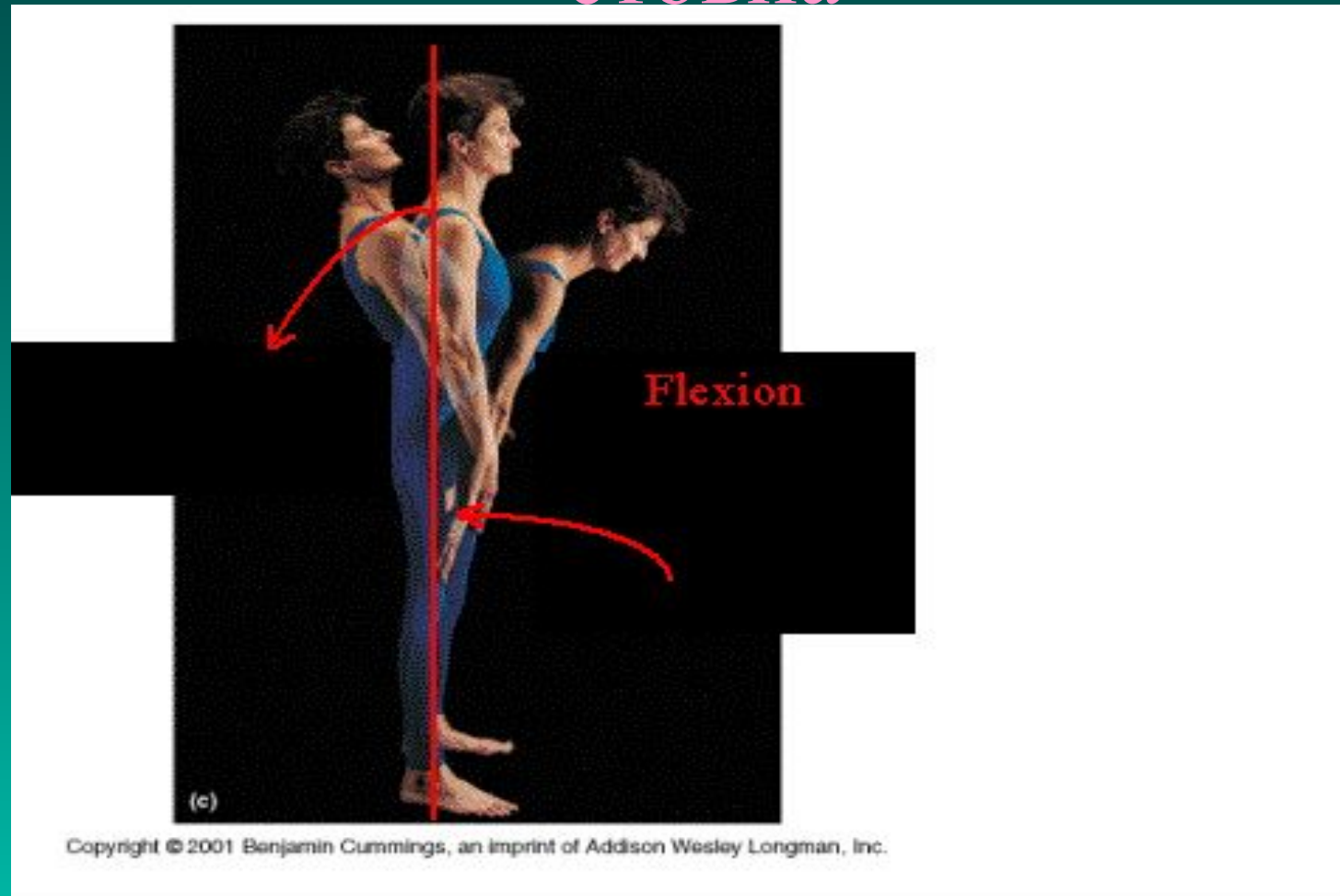

Згинання-розгинання кінцівок

– increasing the angle between two bones or parts.



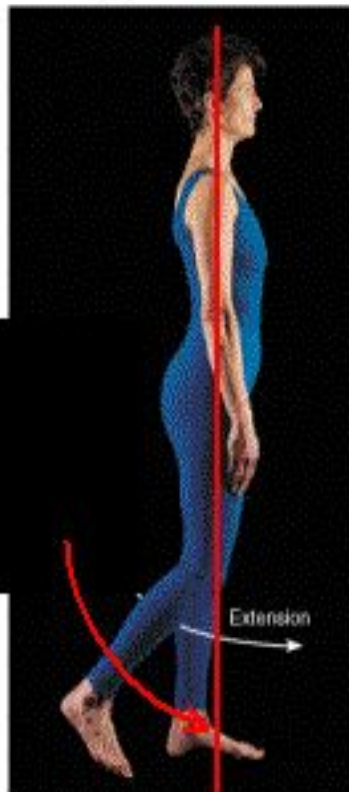

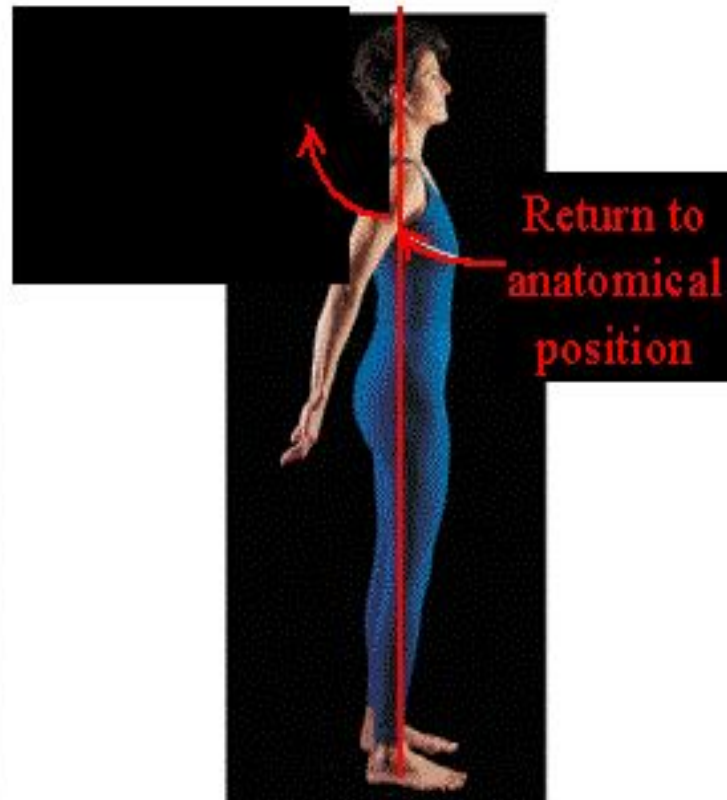

Приведення-відведення-колові рухи



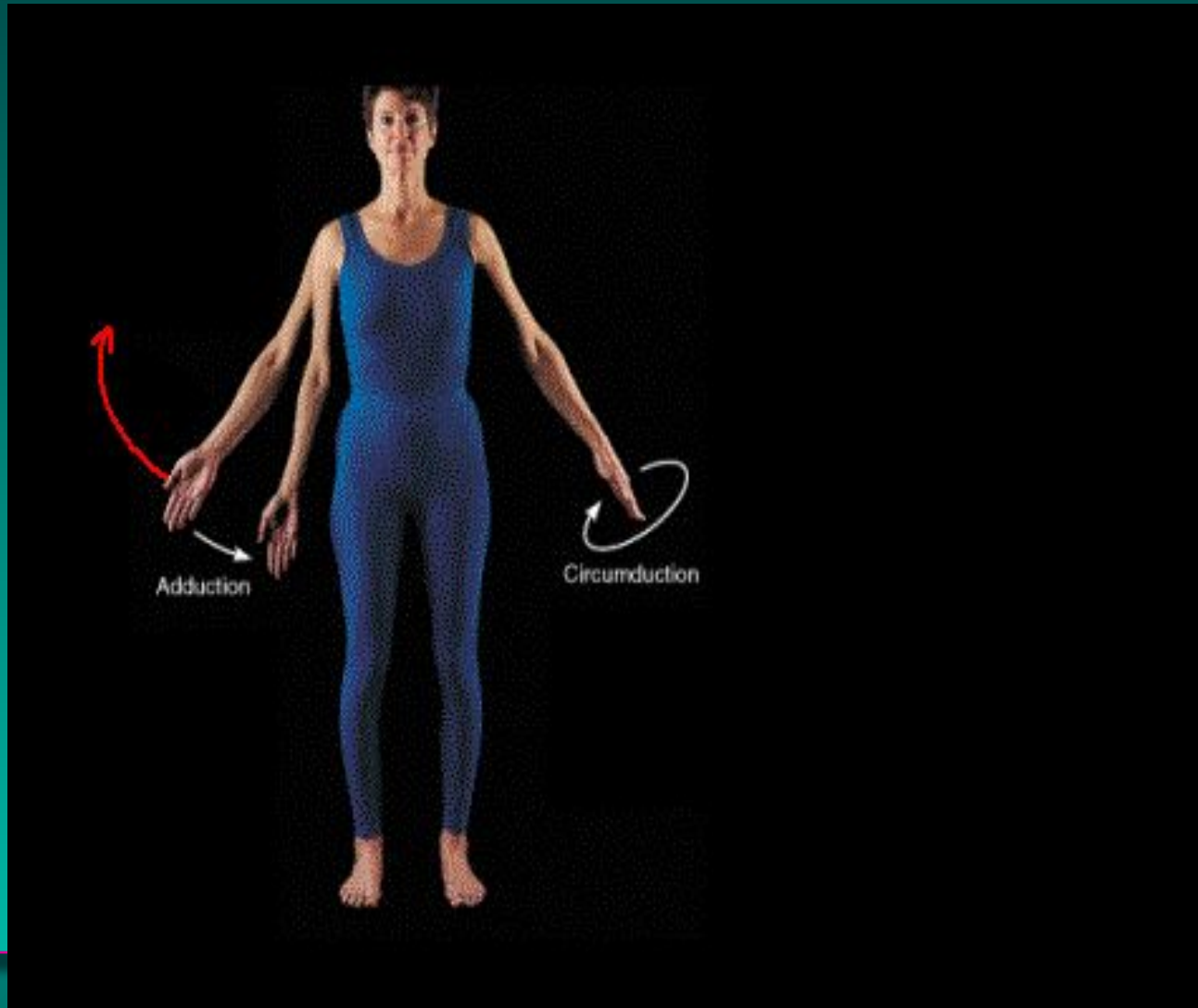

Геміартрози (симфіз, напівсуглоб)



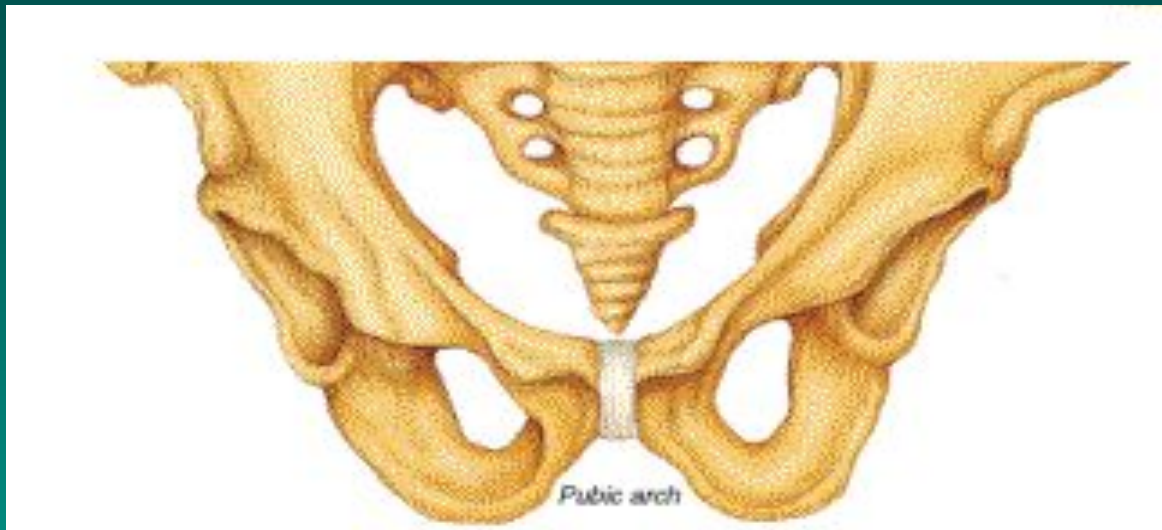

ВИДИ СПОЛУЧЕННЯ КІСТОК

СИНАРТРОЗИ					ГЕМІАРТРОЗИ	ДІАРТРОЗИ		
СИНДЕСМОЗИ			СИНОСТОЗИ	СИНХОНДРОЗИ		1-вісні	2-вісні	3-вісні
ЗВ'ЯЗКИ: волокнисті еластичні	ШВИ: плоскі зубчасті лускаті гомфози	МЕМБРАН И		гіалінові волокнисті		циліндричні блоковидні гвинтоподібні	еліпсоїдні виrосткові сідловидні	плоскі кулясті чашеподібні
СУПЛЕВІ	ПОХИЛЕНІ							
Назва	Форма	Вид	Осі, функції	Осі обертання	Суглобові поверхні	Види рухів	Зв'язковий апарат	
Articulatio atlantooccipitalis	виrостко- вий	комбінован ий	2-вісний	фронтальна, сагітальна	Condili occipitales fovea art. superior atlantis	нахили вперед, назад і в сторони	membrana a.-o. anterior membrana a.-o. posterior	
A. atlanto- axialis	1.Цилінд- ричний 2.Плос- кий	комбіно- ваний	1-вісний	вертикальна	fov. dentis atlantis facies art. anterior dentis facies art. posterior dentis fov. art. inferior atlantis fov. art. superior axis lig. transversum atlantis	повороти вправо і вліво	lig. transversum atlantis lig. cruciformis atlantis lig. apicis dentis ligg. alaria lig. flava membrana tectoria	
A. intervertebralis (zygapophys- ialis)	Плоский	комбіно- ваний	багато- вісний	вертикальна фронтальна сагітальна	facies art. processus art. vertebrae superior facies art. processus art. vertebrae inferior	малорухомиий	lig. nuchae, lig. flava ligg. interspinalia lig. supraspinale ligg. intertransversaria ligg. longitudinales ant., post.	
ARTICULATIO COSTOVERTEBRALIS								
A. capitis costae	куляс- тий	комбін. складний комплекс.	багато- вісний	майже сагітальна	facies art. capitis costae facies art. foveae costalis superior et inferior	піднімання опускання ребра	lig. capitis costae intraarticulare lig. capitis costae radiatum	
A. costo- transversaria	цилінд- ричний	комбін.	1- вісний		facies art. tuberculi costae facies art. foveae costalis transversalis	піднімання опускання ребра	ligg. costotransversaria	
A. sternocostalis	плоский	простий 1-синхон. 2-компл.	багато- вісний	вертикальна фронтальна сагітальна	facies art. incisurae costalis sterni extremitas sternalis cartilagini costalis	малорухомиий	lig. sternocostalis intraarticularis lig. sternocostalis radiatum	
A. sterno- clavicularis	куляс- тий	простий (компл.)	багато- вісний	вертикальна фронтальна сагітальна	facies art. incisurae clavicularis sterni f. a. extremitas sternalis clavulae	підн. опуск вперед-назад обертання	lig. sternoclaviculare anterius lig. sternoclaviculare posterius lig. interclaviculare lig. costoclaviculare	
A. acromio- clavicularis	плоский	простий 1/3 компл.	багато- вісний	вертикальна фронтальна сагітальна	f. a. acromii f. a. extremitas acromialis clavulae	піднімання опускання	lig. acromioclaviculare lig. coracoclaviculare lig. trapezium lig. conoideum	

Дякую за увагу!