АБДОМИНАЛЬНАЯ ТРАВМА. ИСТОРИЧЕСКИЙ ОБЗОР.

Свиридов И.Е 345ЛФ

СНО Кафедры госпитальной хирургии

им. В.А. Опплея



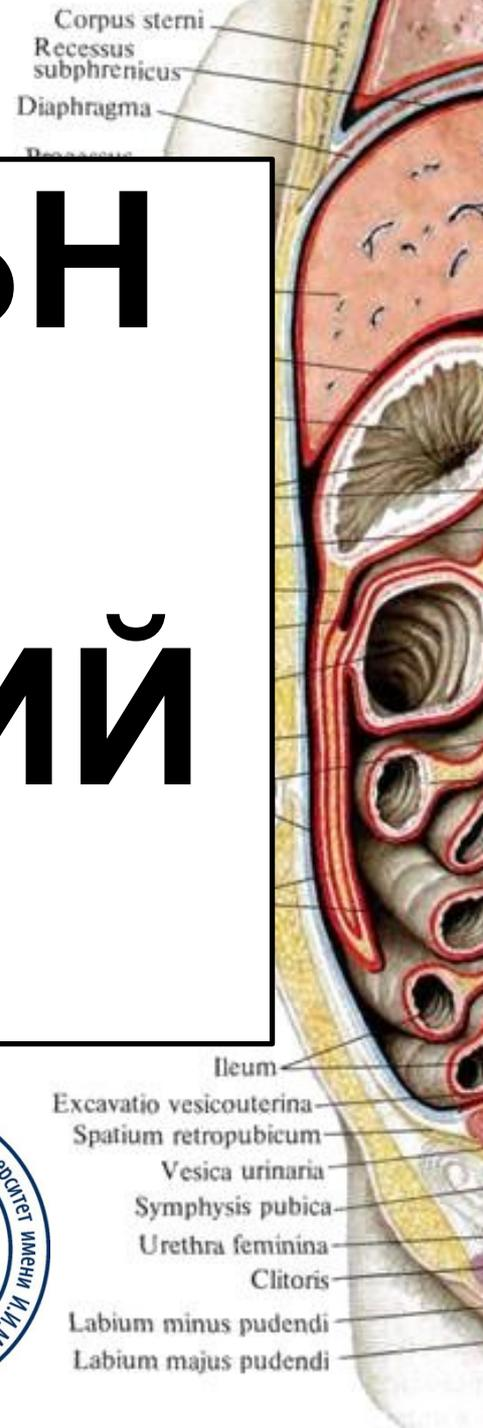

АБДОМИНАЛЬНАЯ ТРАВМА. ДРЕВНИЙ МИР

- **Ксенофонт «Анабасис»**.
Капитан греческой армии, который вернулся в свой лагерь держа кишечник в руках после сквозной раны живота.
- Из гомеровских эпосов мы изучаем о смерти **Полидора («Иллиада»)** от рук Ахилла, чье оружие при входе в тыл жертвы торчали, выпадая вперед, тем самым оставляя мальчика «согнувшись, когда его кишечник сжат в его руках».
- **Эвримах («Одиссея»)** пострадал от последствия раны печени, которая



АБДОМИНАЛЬНАЯ ТРАВМА. ДРЕВНИЙ МИР

«...тяжелая
рана мочевого
пузыря, тонкого
кишечника,
желудка и
печени

смертельна.»
Дипократ
(460-355 г. до н.э.)



АБДОМИНАЛЬНАЯ ТРАВМА. ДРЕВНЯЯ

Индия

- В случае выпадения кишечника необходимо промыть его молоком, смазать топленым маслом и осторожно поместить обратно в брюшную полость.
- На любые перфорации или разрывы



«Яджурведа»

Чарака и

III—Сусрута

АБДОМИНАЛЬНАЯ ТРАВМА. ЯПОНИЯ

Харакіри или сэппуку (букв. «вспарывание живота») — ритуальное самоубийство методом вспарывания живота, принятое среди самурайского сословия



САМУРАИ НАШИХ ДНЕЙ



Димитровград. 23.08.2017
в одном из магазинов
мужчина вскрыл себе живот
ножом.

США 2000-е
Молодой человек под воздействием
амфетамина вскрыл брюшную полость
НОЖОМ

СРЕДНЕВЕКОВЬЕ. НОВОЕ ВРЕМЯ

XIV – XV вв.

распространение огнестрельного

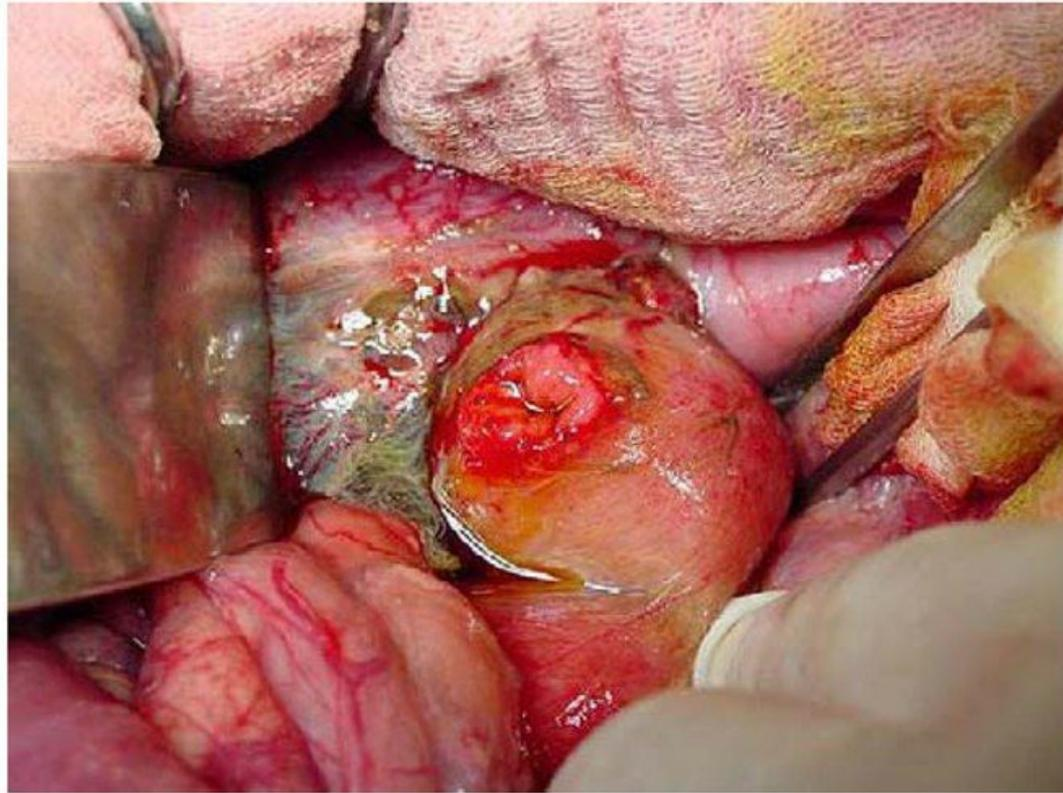

Fig. 2. Gun shot wound to duodenum.

- Амбруаз Паре

- Доминик Жан Ларрей

- Николай Иванович Пирогов
принципы тигрирования
сосудов, первичной
хирургической обработки
раны,
первые попытки
гемотрансфузии.
Основы военно-полевой
хирургии и сортировки



- **Летальность** (согласно данным Пирогова) при ранениях живота **практически абсолютная.**
- **Консервативные методы неэффективны,** улучшение результата можно ждать только от оперативного лечения.



4 ВЕЛИКИХ ОТКРЫТИЯ НОВАЯ ЭРА ХИРУРГИИ

- ЭФИР, ХЛОРОФОРМ
- АСЕПТИКА,
АНТИСЕПТИКА
- СОСУДИСТЫЙ ШОВ
КАРРЕЛЯ

КОН. XIX - НАЧ XX

АКТИВНОЕ ПРИМЕНЕНИЕ

ВВ.

ЛАПАРОТОМИИ
ПРИ МАССИВНЫХ
КРОВОТЕЧЕНИЯХ,
ИЗПИЯНИЯХ ИЗ РАНЫ П.Б.С

НАЧАЛО XX ВЕКА



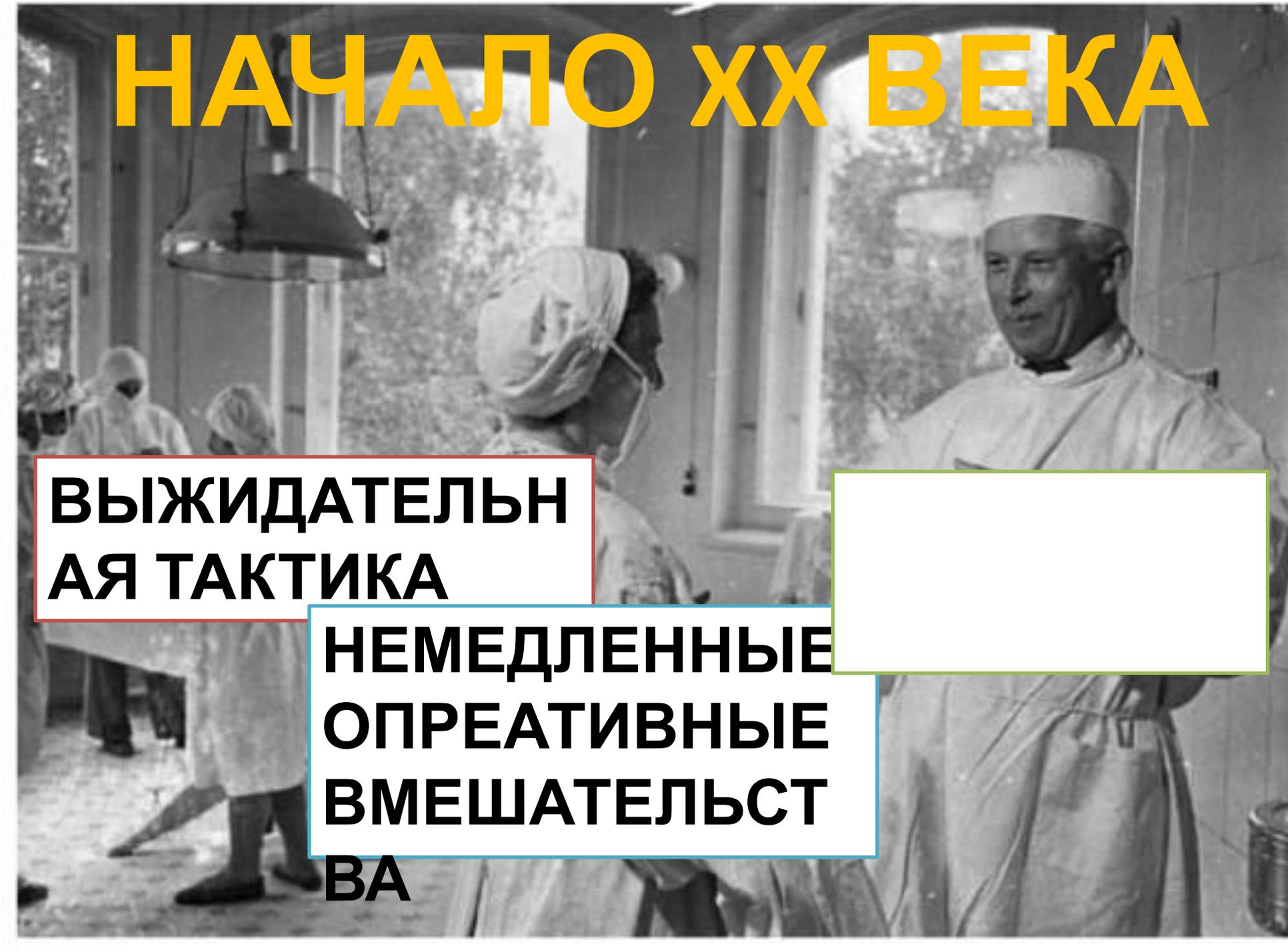

**ВЫЖИДАТЕЛЬНАЯ
ТАКТИКА**

**НЕМЕДЛЕННЫЕ
ОПРЕАТИВНЫЕ
ВМЕШАТЕЛЬСТ
ВА**

- Конец I Мировой войны

РАННЯЯ ЛАПАРОТОМИЯ – ЕДИНСТВЕННЫЙ ОБОСНОВАННЫЙ МЕТОД ЛЕЧЕНИЯ ПРИ ПРОНИКАЮЩИХ РАНАХ ПИЩЕВОДА

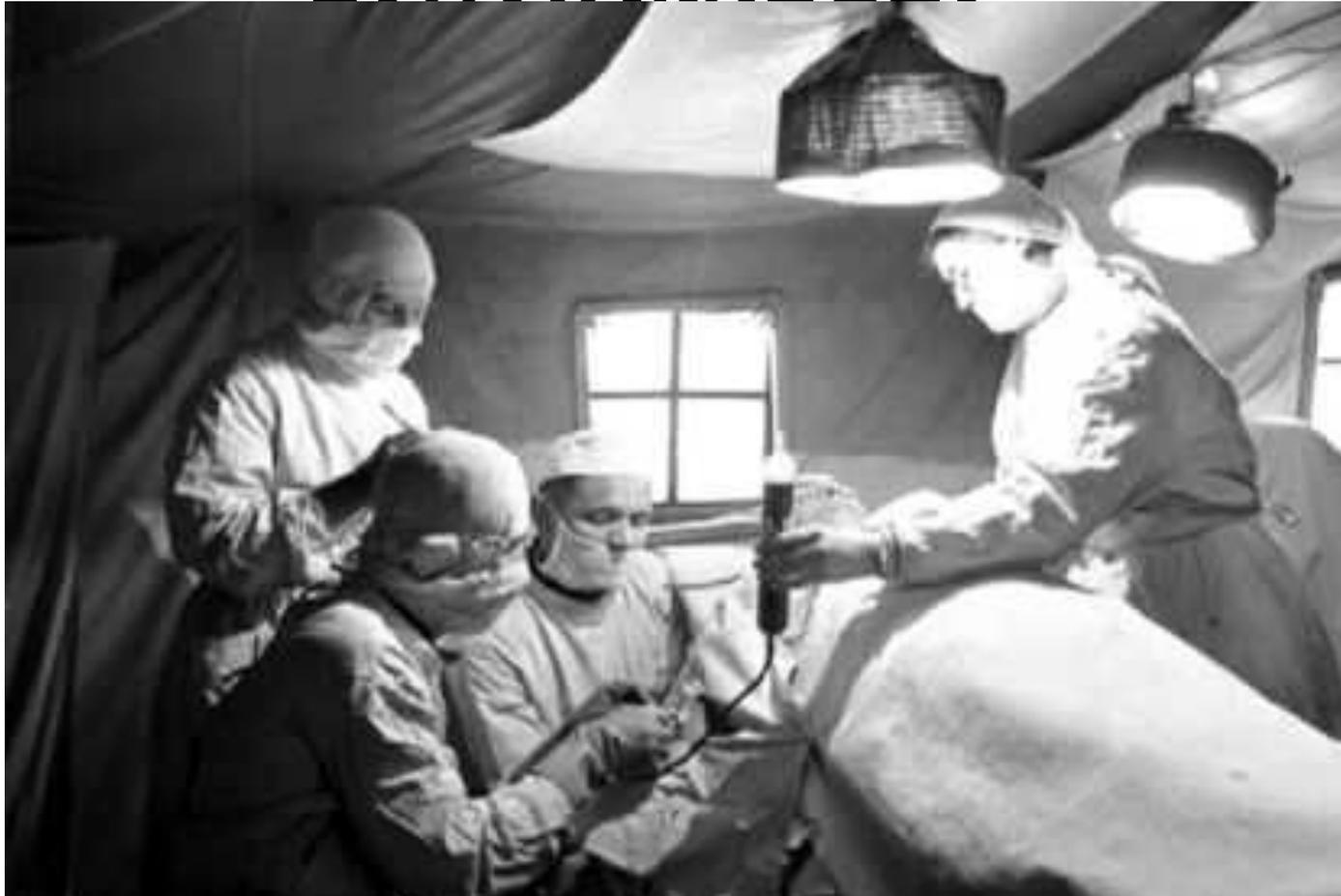

ВНЕДРЕНИЯ ПРИНЦИПА

Всемирный конгресс
хирургов - 1997

DAMAGE CONTROL

- Сокращенная лапаротомия с временной интраабдоминальной тампонадой.
- Комплексная противошоковая терапия в ПИТ
- Отсроченные (24-72 часа) реконструктивно-



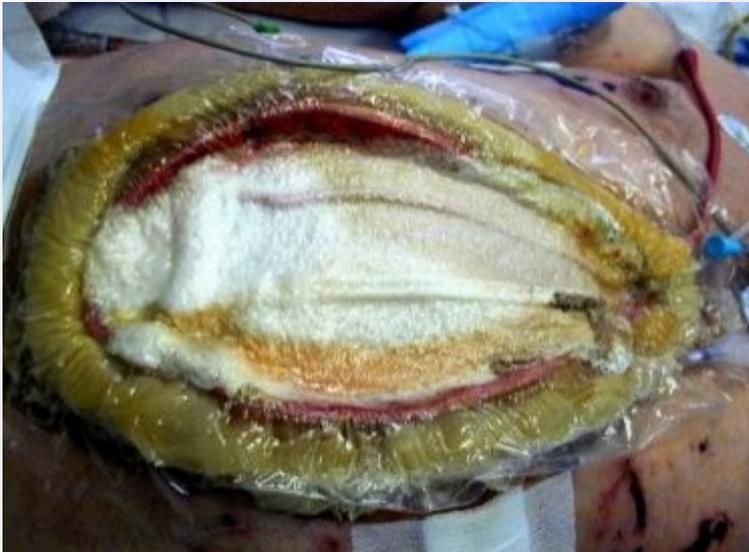

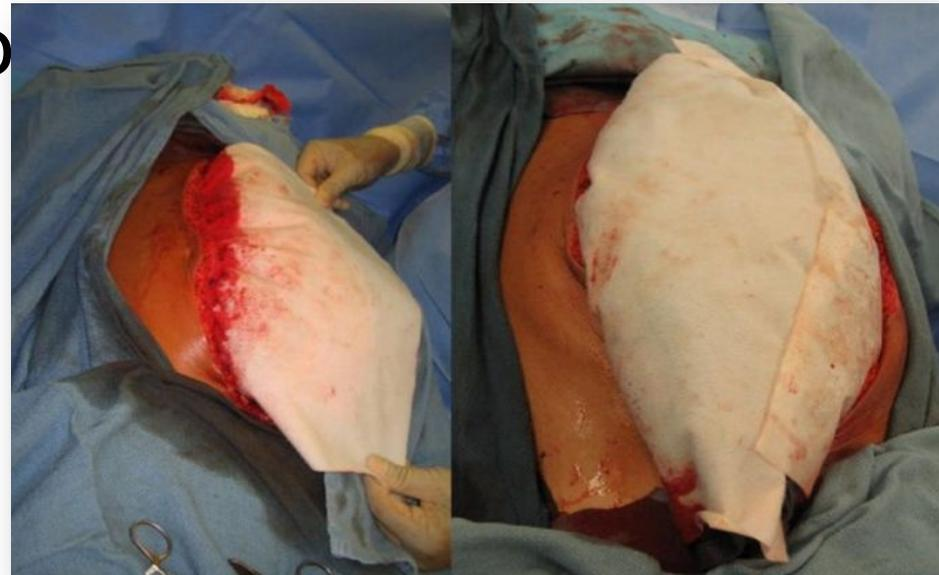

Спасибо за внимание!