ФГБОУ ВПО «Пензенский государственный университет»
Медицинский институт
Кафедра Анатомии человека

Курсовая работа по анатомии человека
«Реставрация костного препарата (черепа)»

Выполнила: студентка группы 16лл5 1 курса
Вишнякова Е. С.

Проверила: доцент Бочкарева И.В.



ЦЕЛИ РАБОТЫ

- 1) Реставрация анатомического препарата для дальнейшего изучения
- 2) Изучение детального анатомического строения черепа.

ИСПОЛЬЗУЕМЫЕ МАТЕРИАЛЫ

- 1) Скульптурный пластилин
- 2) Акриловая художественная краска (используемые цвета: белый);
- 3) Лак акриловый.

ИСПОЛЬЗУЕМЫЕ ИНСТРУМЕНТЫ

- 1) Губка;
 - 2) Кисть (20);
 - 3) Кисть (3).
- 

СКЕЛЕТ ГОЛОВЫ



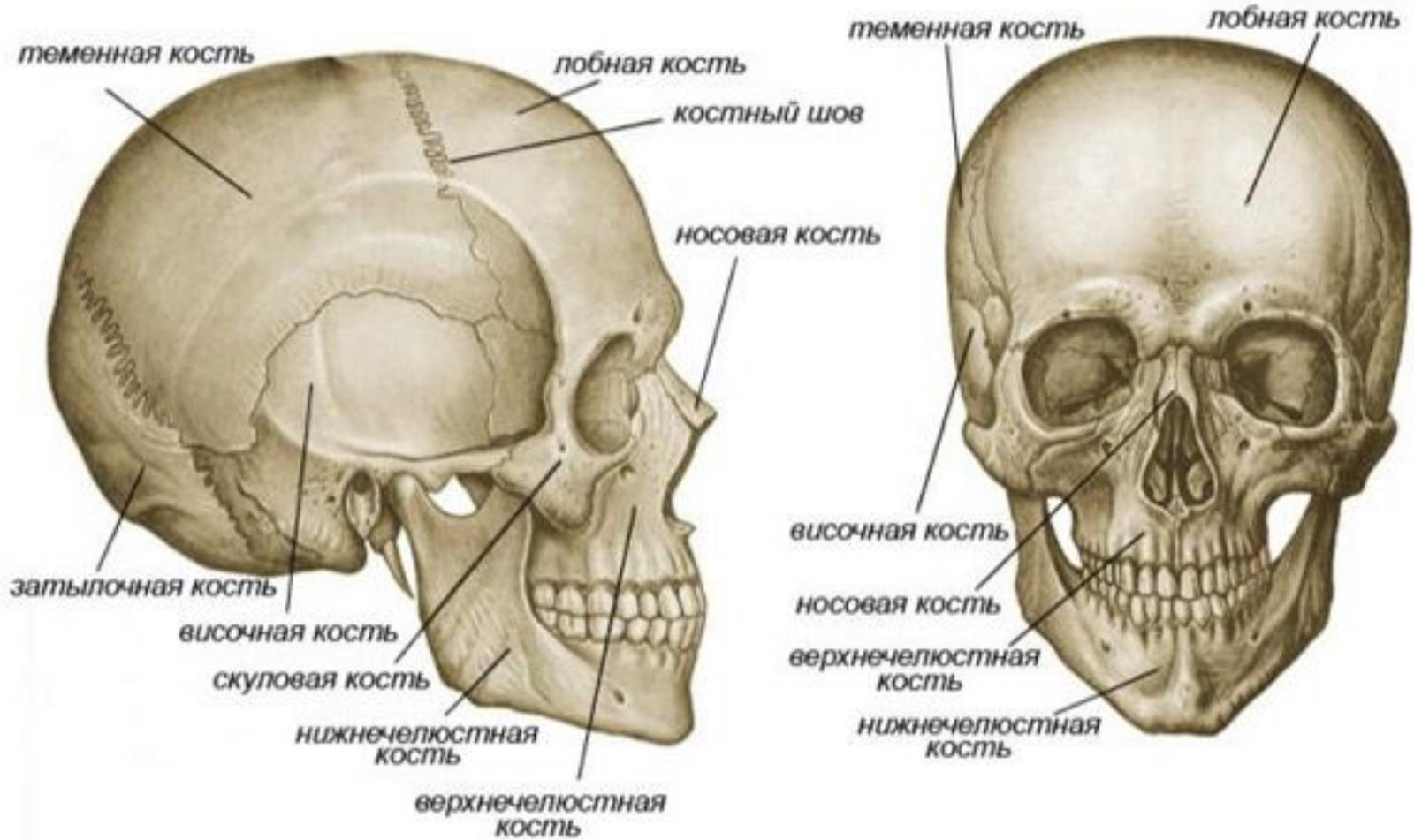

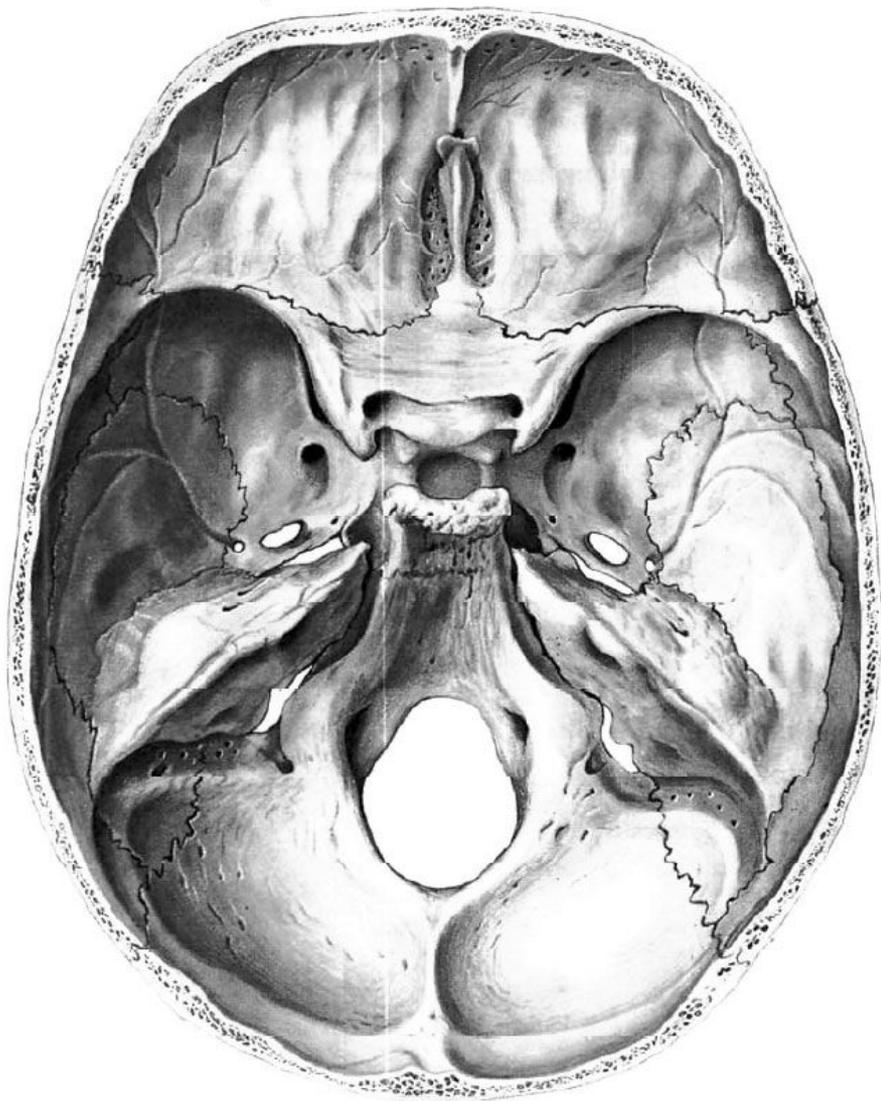

Внутреннее основание черепа



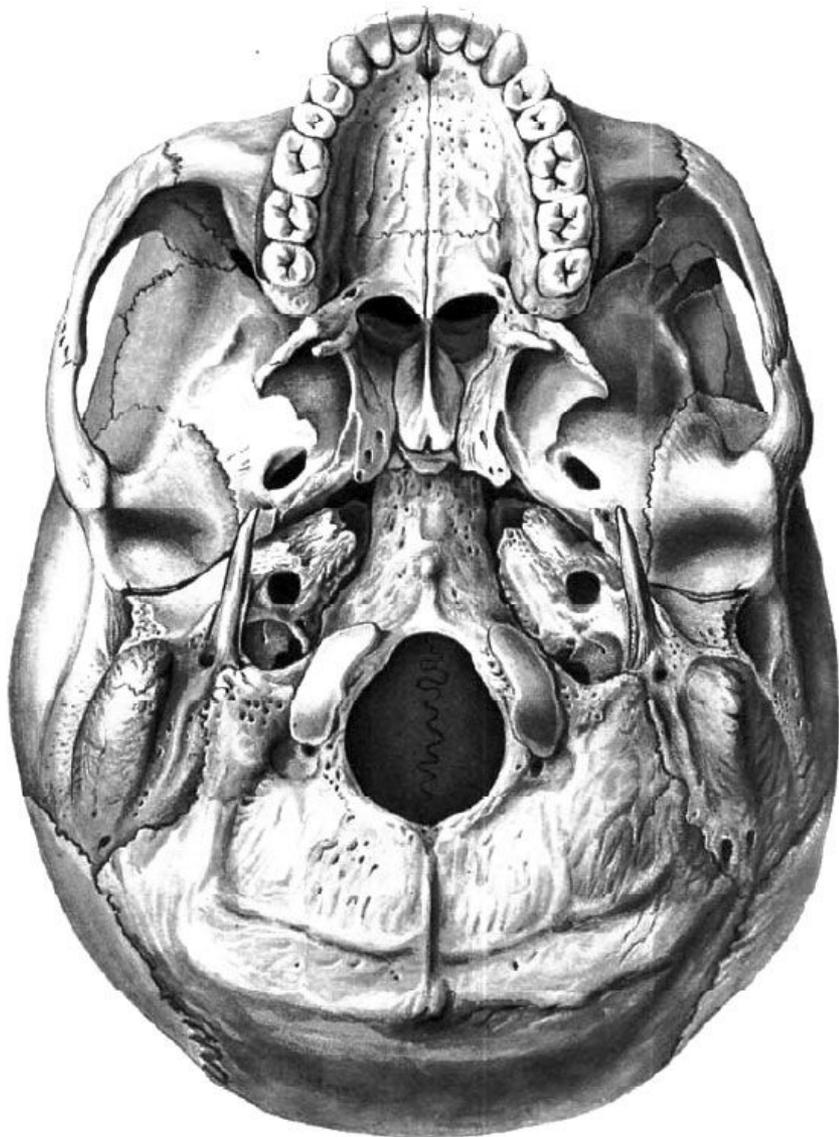

Наружное основание черепа

Внутреннее основание черепа до и после реставрации



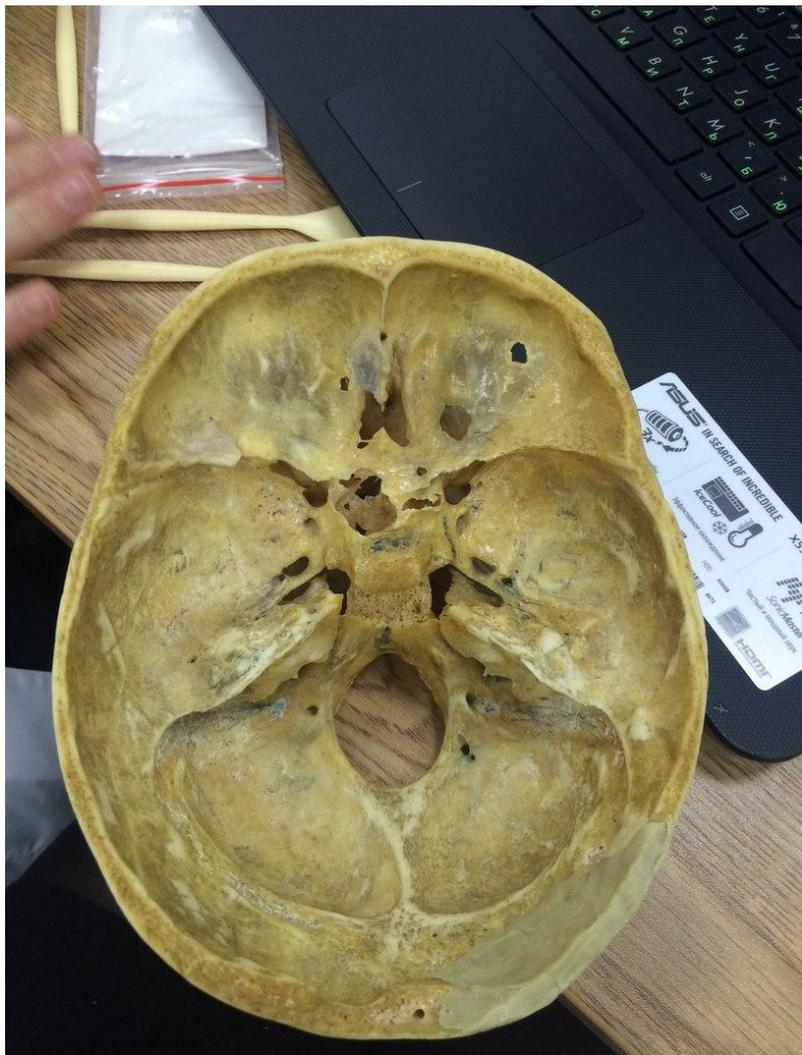

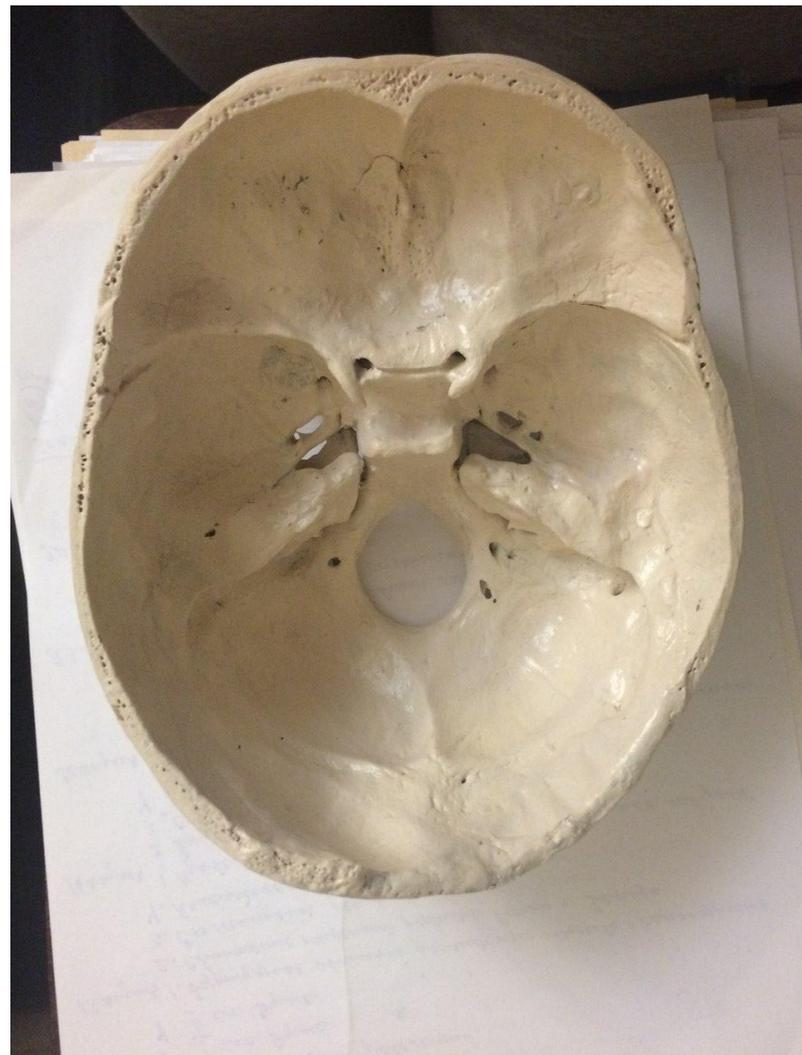

Восстановлены латеральные пластинки крыловидных отростков, а так же крючки крыловидных отростков



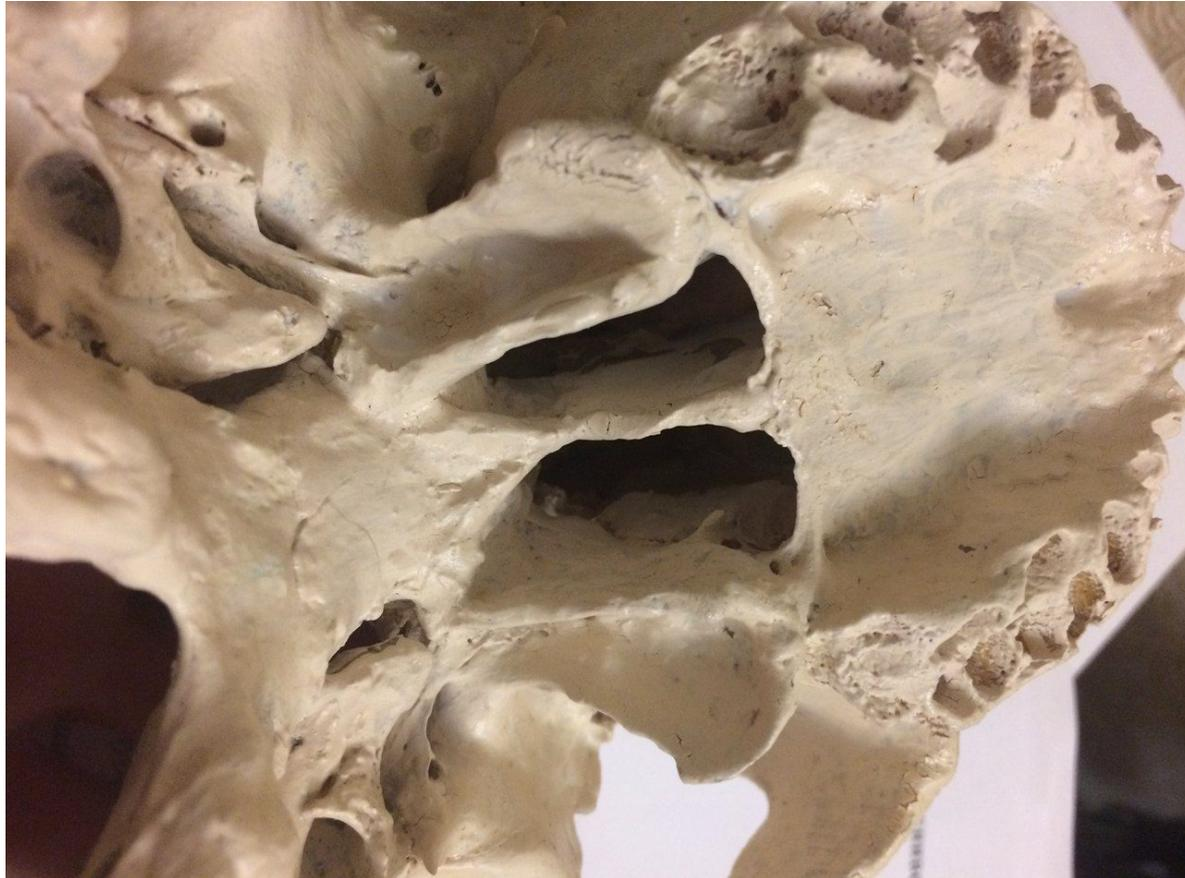

Восстановлены повреждения верхнего неба



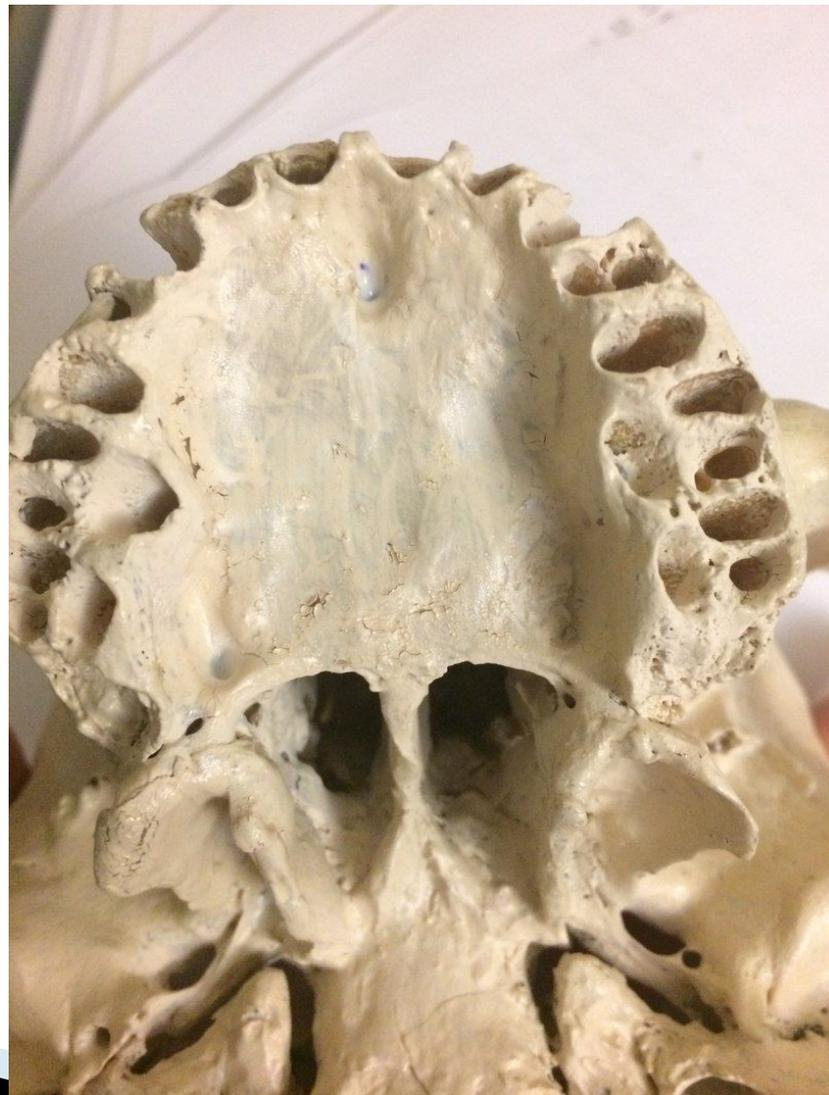

Восстановленное турецкое седло



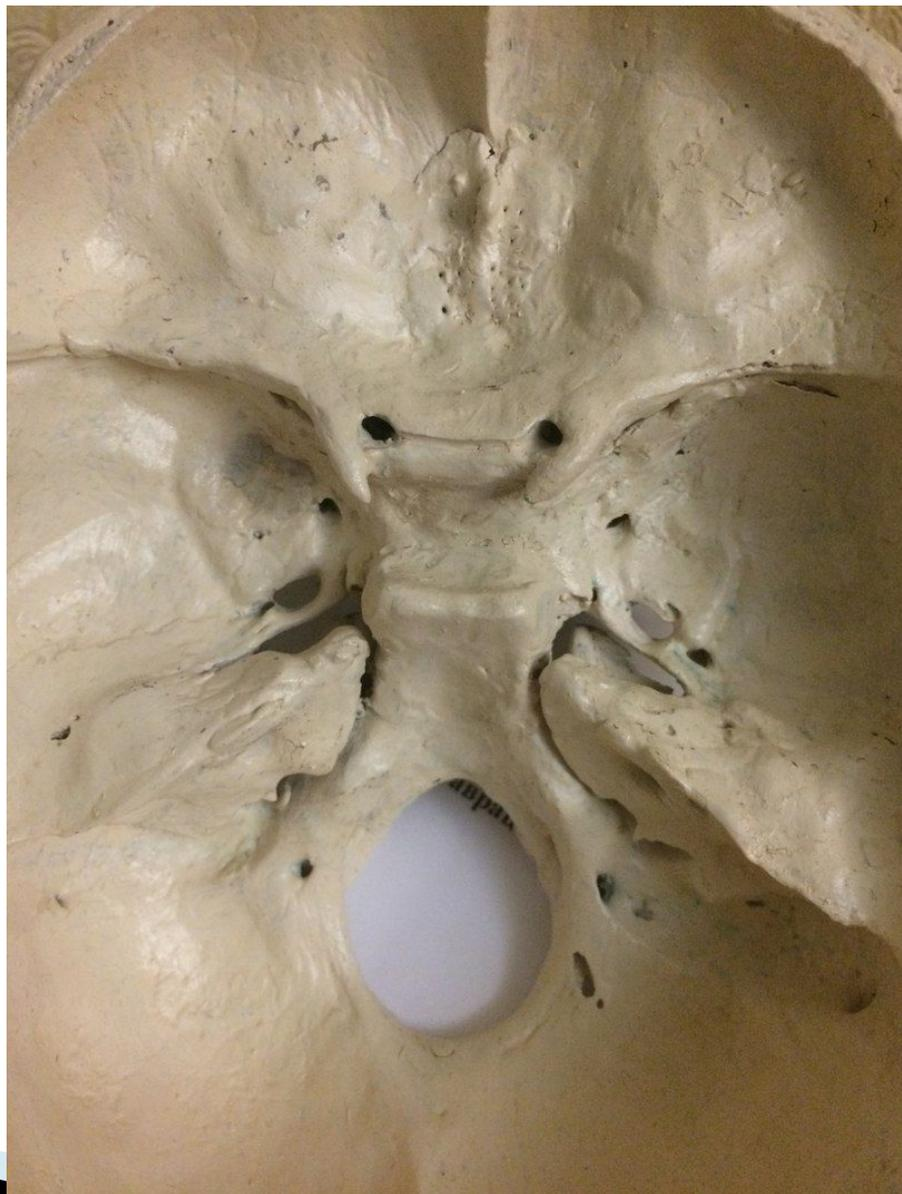

Восстановленная носовая перегородка



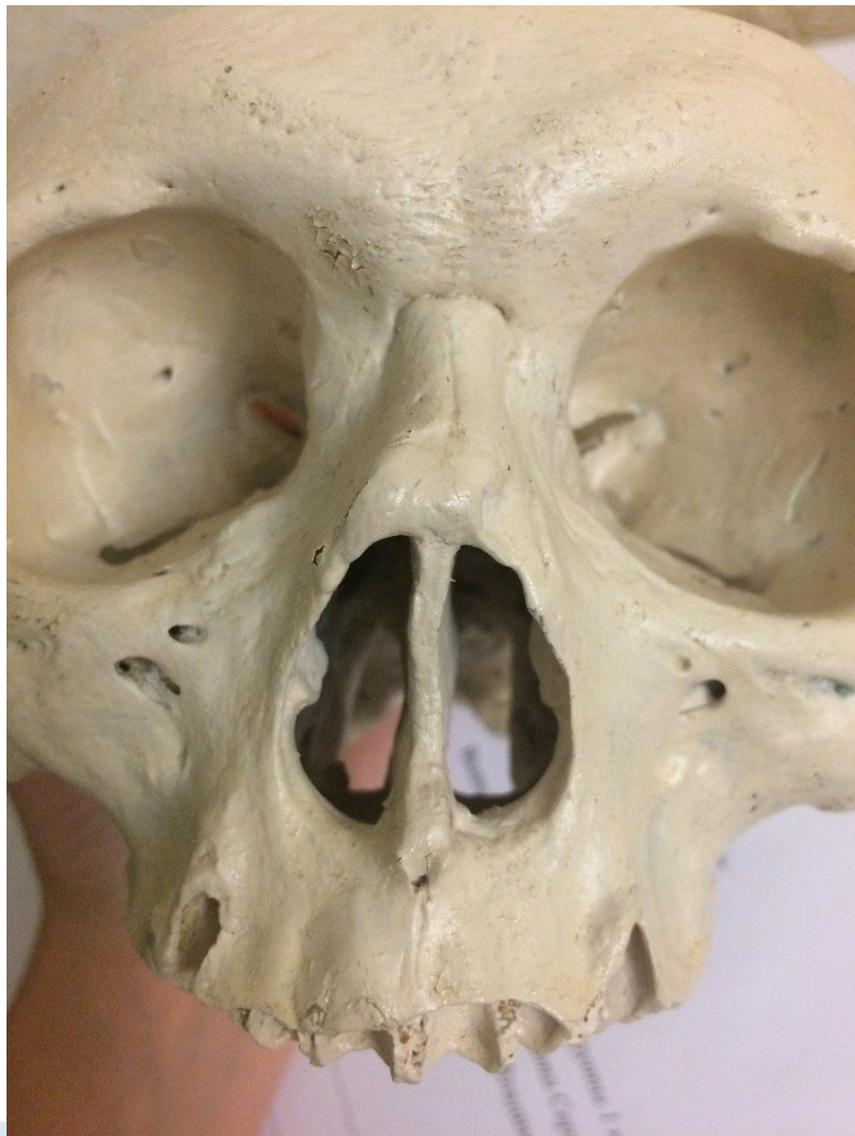

Восстановленная глазница



Восстановлен сосцевидный отросток



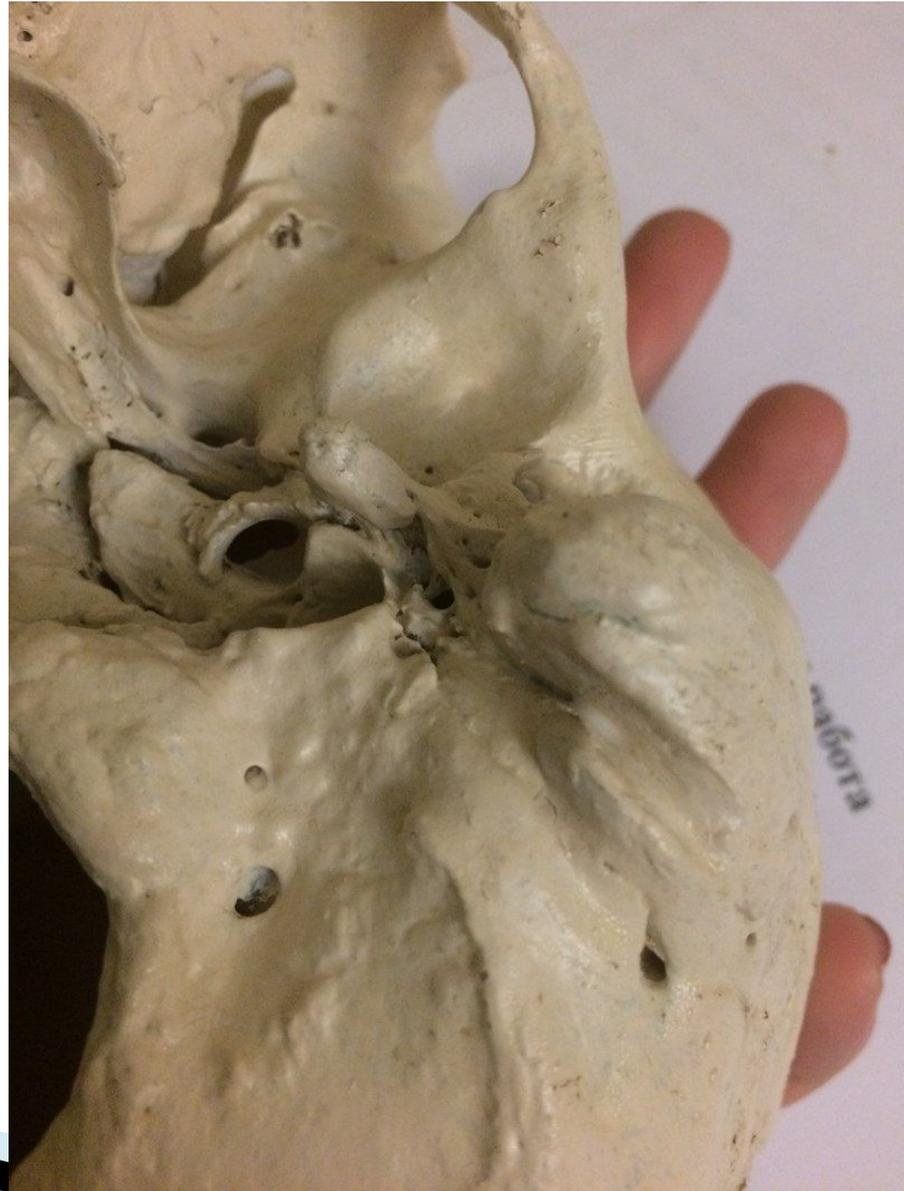

ВЫВОД

Была отреставрирована лобная кость для дальнейшего ее изучения в ходе учебного процесса. Также были изучены особенности строения данного анатомического препарата.