Большеберцовый нерв



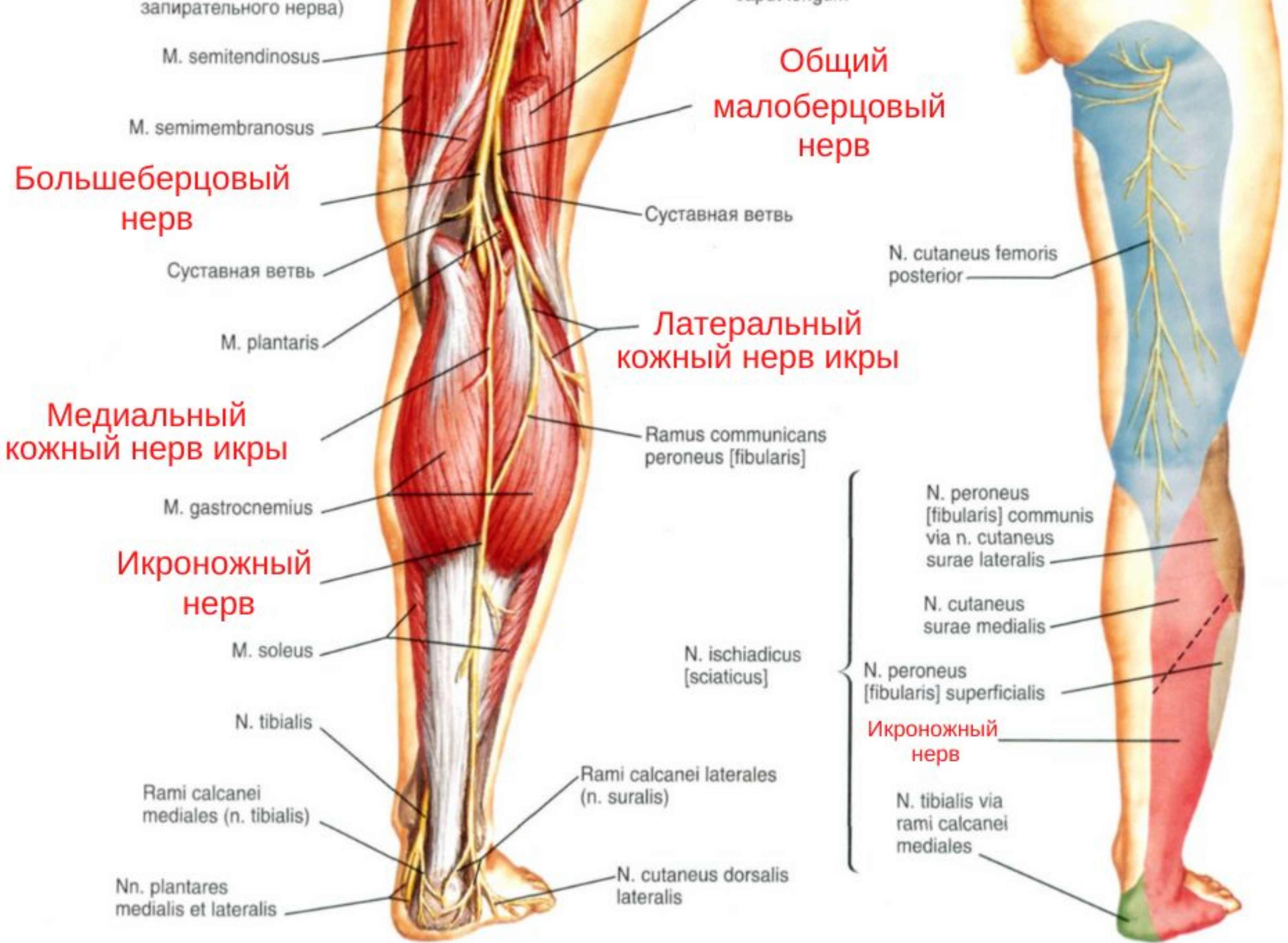

Большеберцовый нерв иннервирует

- Трехглавую мышцу голени, состоящую из камбаловидной и икроножной.
- Подколенную мышцу
- Заднюю большеберцовую мышцу
- Длинный сгибатель пальцев
- Длинный сгибатель большого пальца





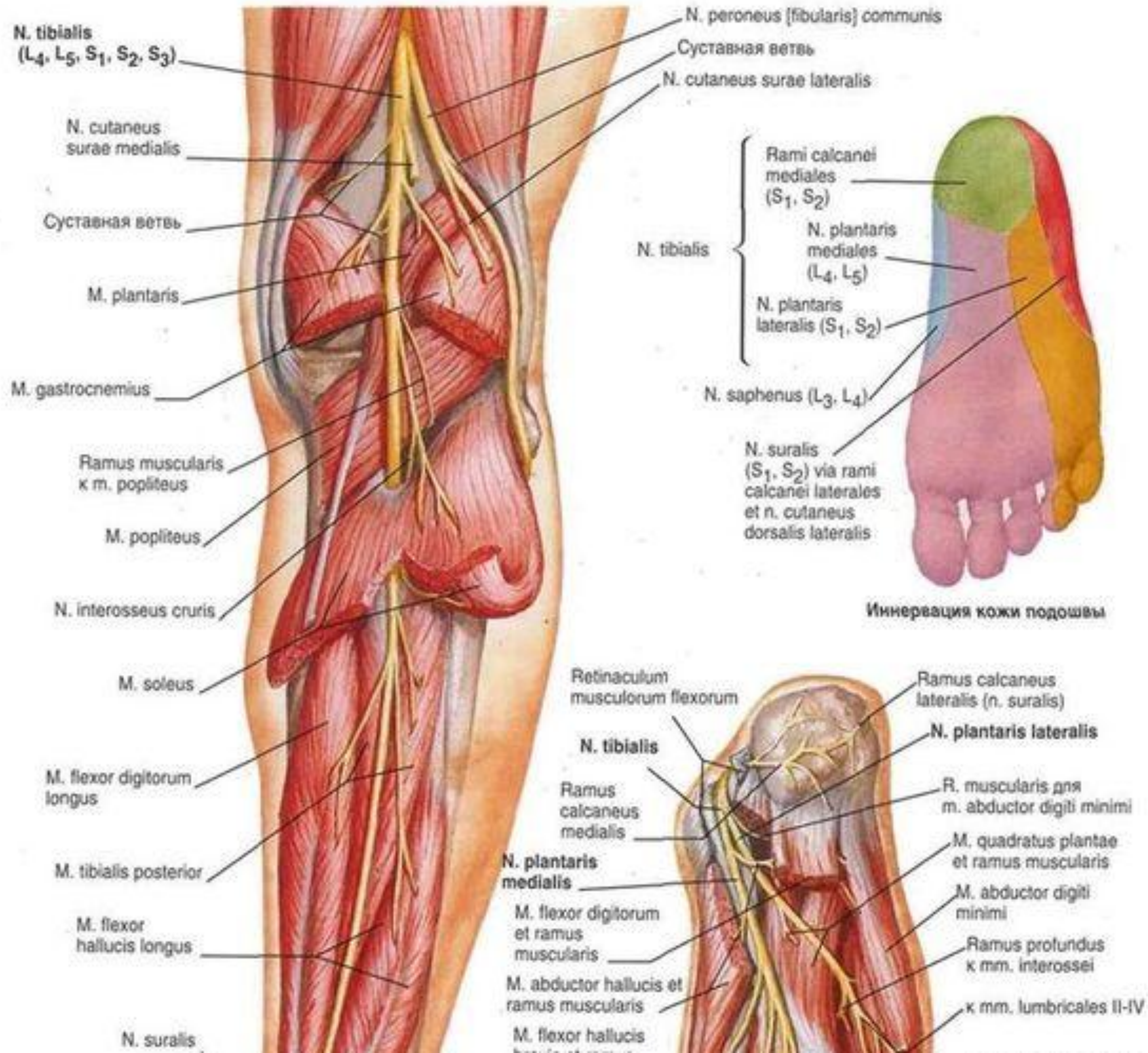

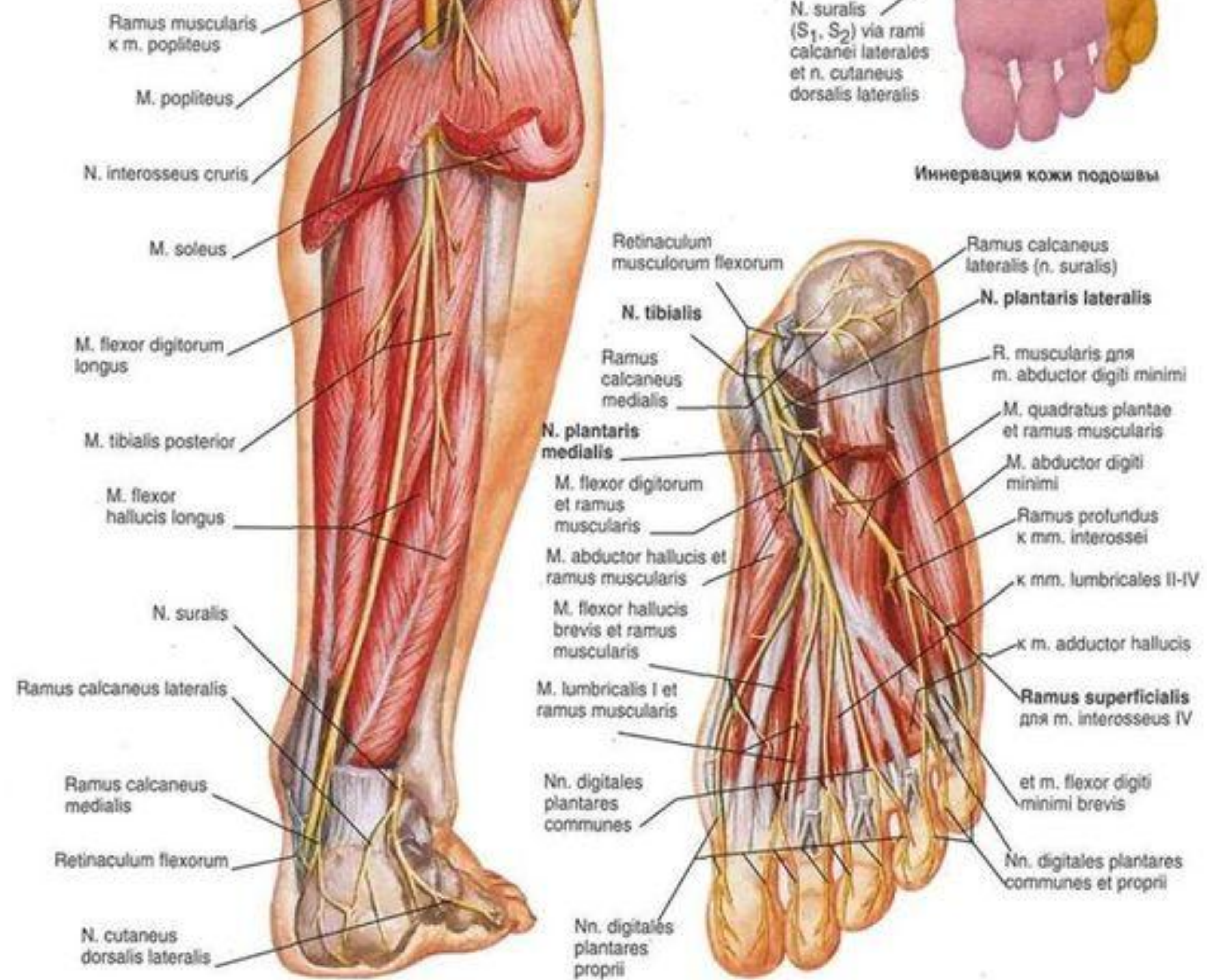

Суставные ветви не показаны

