

СОВРЕМЕННЫЕ ПРИНЦИПЫ РЕКОНСТРУКТИВНО-ПЛАСТИЧЕСКИХ ОПЕРАЦИЙ У БОЛЬНЫХ МЕСТНО-РАСПРОСТРАНЕННЫМИ ОПУХОЛЯМИ ГОЛОВЫ И ШЕИ

Чойнзонов Е.Л., Кульбакин Д.Е., Гарбуков Е.Ю.,
Жеравин А.А., Штин В.И., Новиков В.А.

- **Возможности стандартных оперативных вмешательств в лечении опухолей головы и шеи с распространенными стадиями опухолевого процесса достигли своего предела.**
- **Современные требования к хирургическому этапу предполагают наряду с выполнением радикальной операции восстановление утраченных структур с достижением полноценных функциональных и эстетических результатов.**

Свободные реваскуляризированные лоскуты

Лоскут	всего	Область реконструкции			
		Полость рта	Мягкие и покровные ткани	Верхняя челюсть	Гортань и глотка
костно-кожный малоберцовый лоскут	20	19		1	
кожно-фасциальный лоскут с передне-боковой поверхности бедра	19	10	7		2
лучевой лоскут	18	6	10		2
кожно-мышечный торакодорзальный лоскут	6	1	4		1
мышечный лоскут из прямой мышцы живота	5				5
лоскут из большого сальника	2		1	1	
костный лоскут из гребня подвздошной кости	1	1			
кожно-костный лопаточный лоскут	1			1	

- **Обширность дефекта**
- **Дефицит тканей**
- **Последствия химио- лучевого воздействия**
- **Контакт с агрессивными средами**
- **Выраженные косметические и эстетические изъяны**



Проанализированы 79 реконструктивных операций выполненных в отделении опухолей головы и шеи Томского НИИ онкологии

T3	39 человек
T4	40 человек

60 **19**



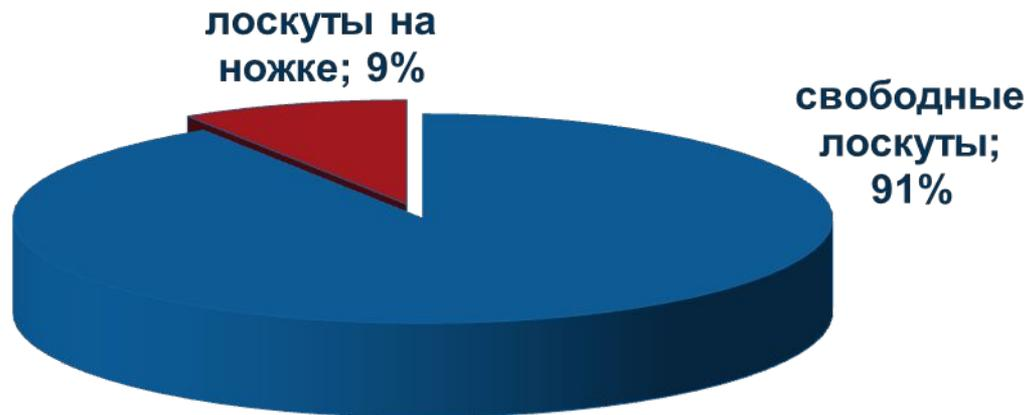

**СПАСИБО
ЗА ВНИМАНИЕ!**