АНАТОМИЯ ОРГАНОВ ДЫХАНИЯ

ДЫХАТЕЛЬНАЯ СИСТЕМА

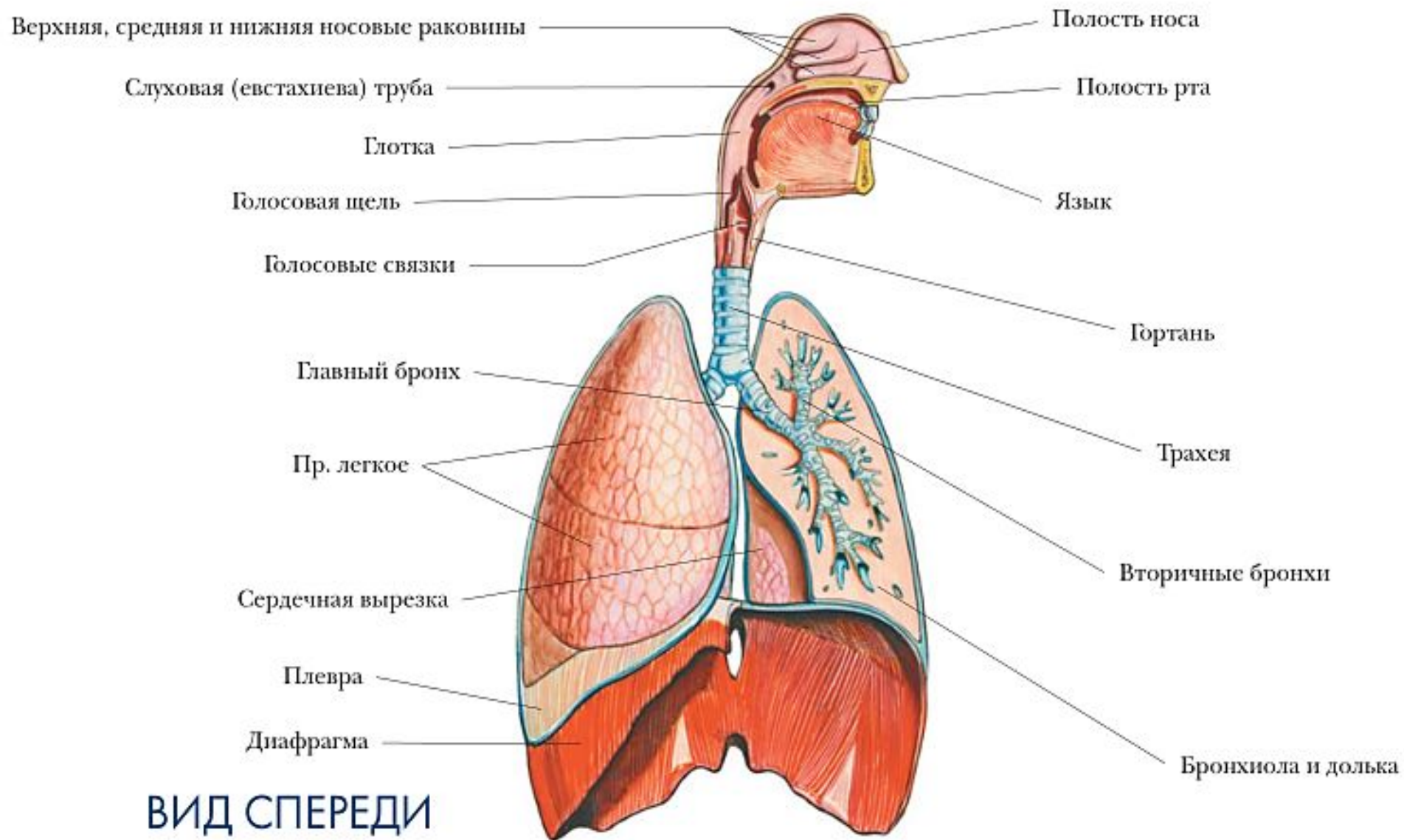

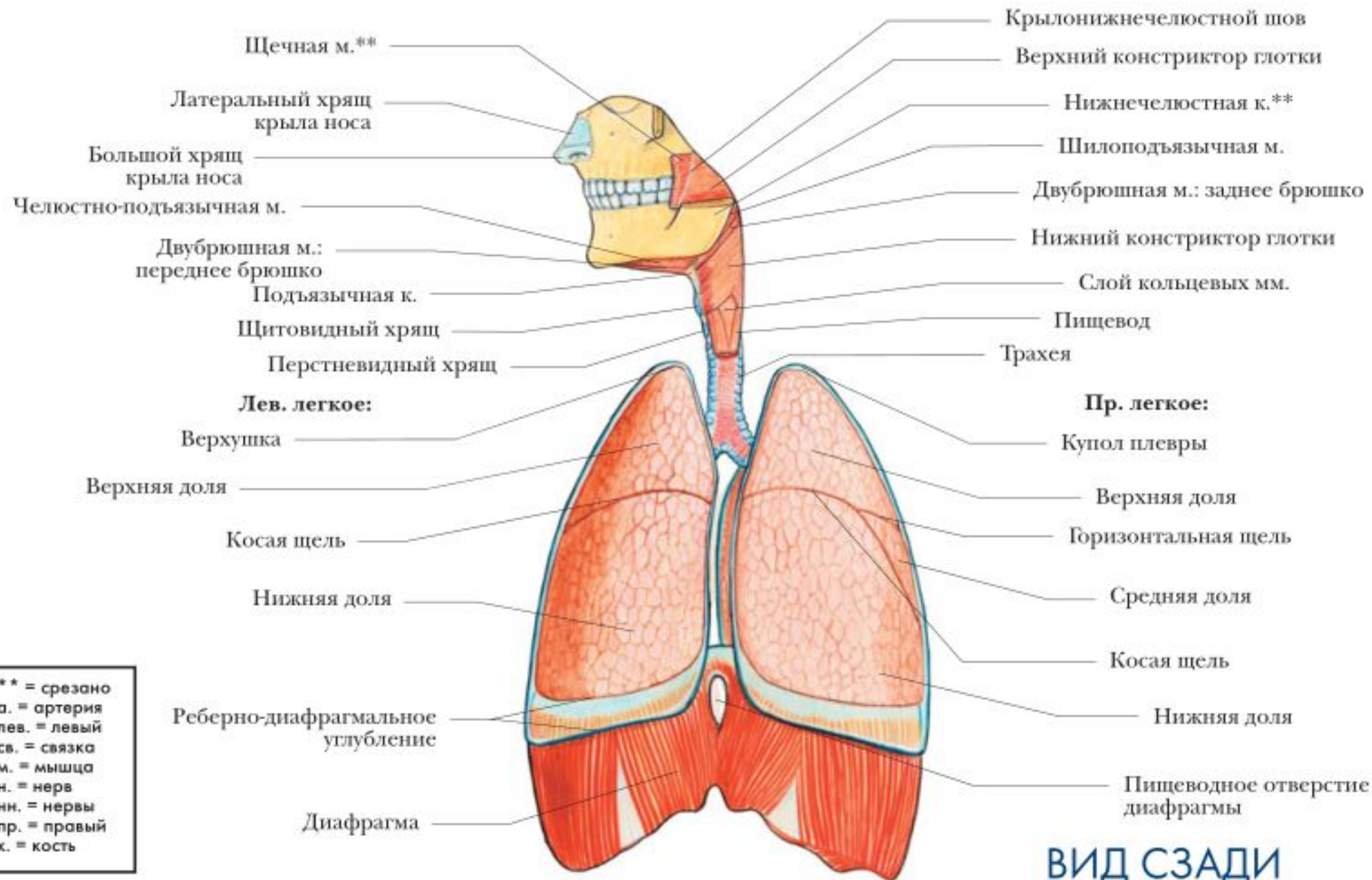

** = срезано
 а. = артерия
 лев. = левый
 св. = связка
 м. = мышца
 н. = нерв
 нн. = нервы
 пр. = правый
 к. = кость

ВИД СЗАДИ

ПОЛОСТЬ РТА И ПОЛОСТЬ НОСА



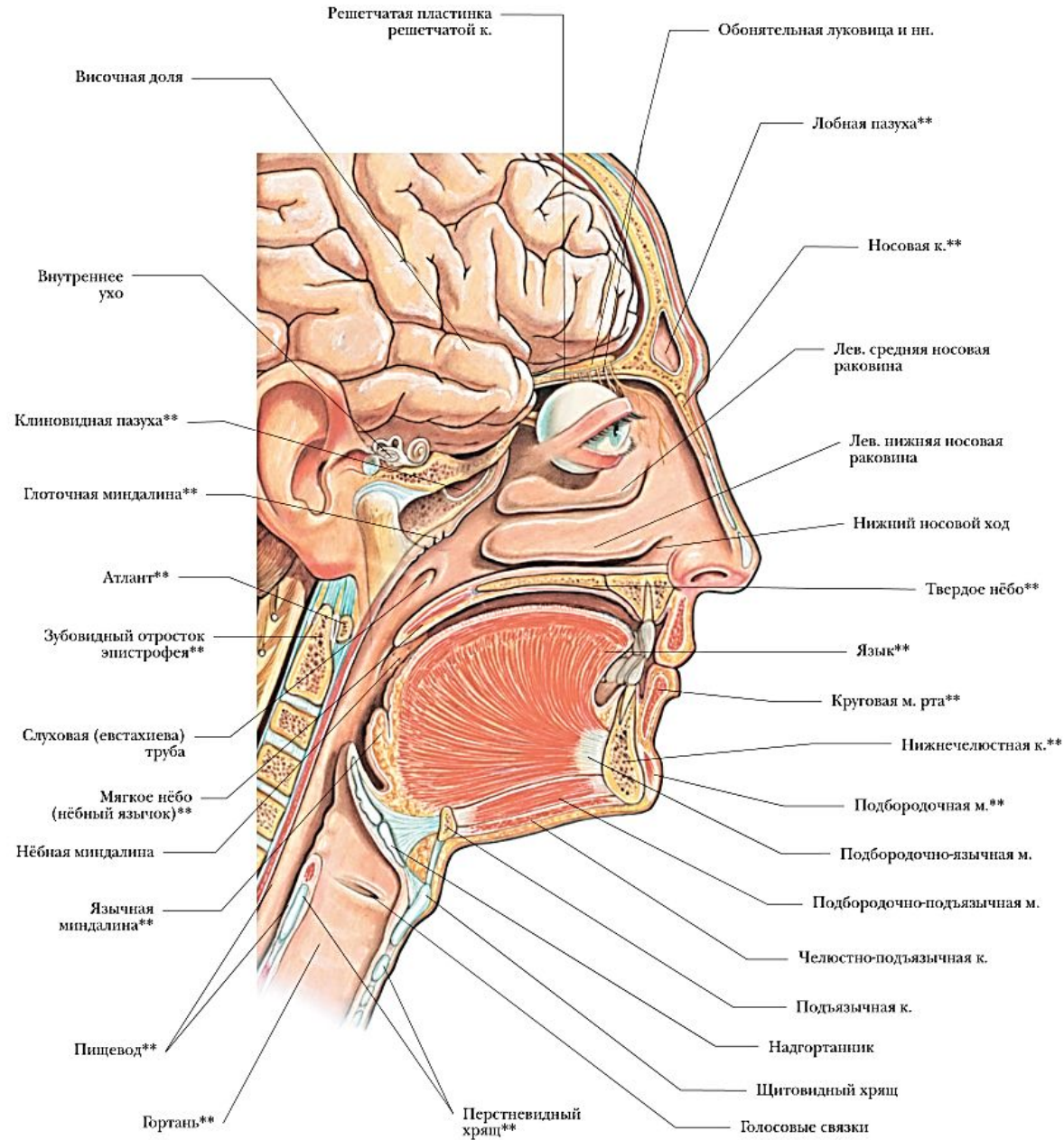

НОСОВАЯ ПЕРЕГОРОДКА



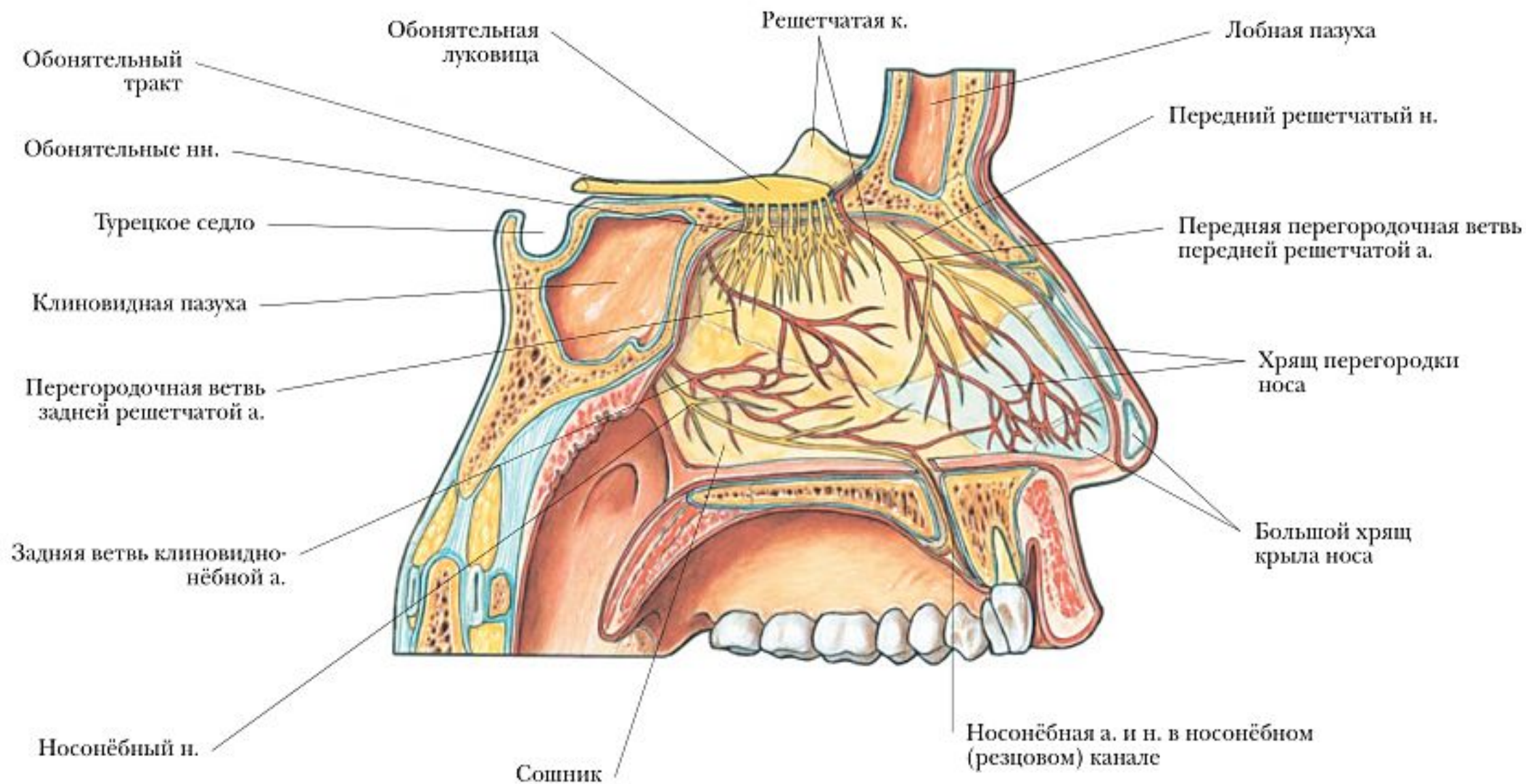

ОКОЛОНОСОВЫЕ ПАЗУХИ



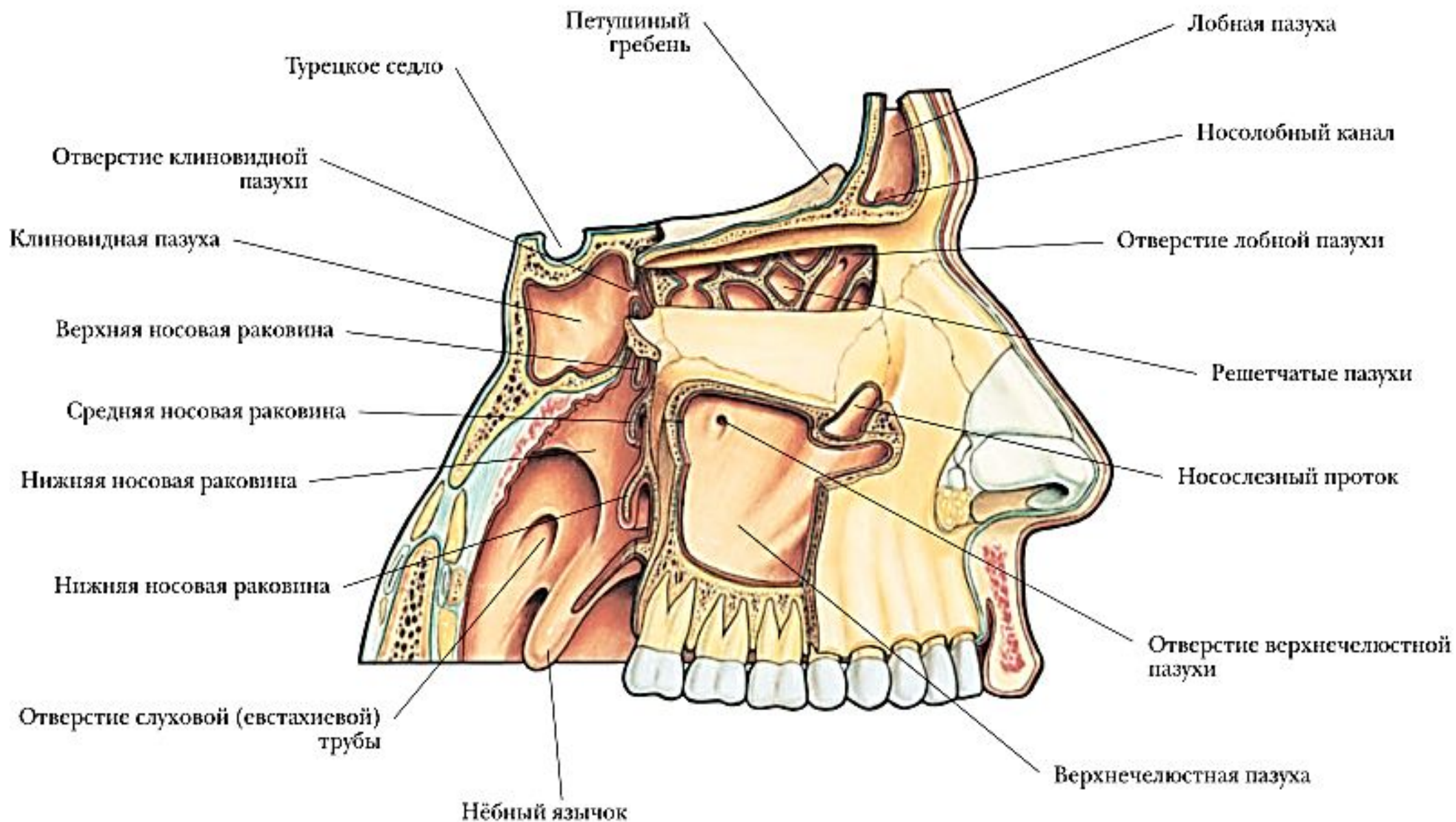

ГОРТАНЬ



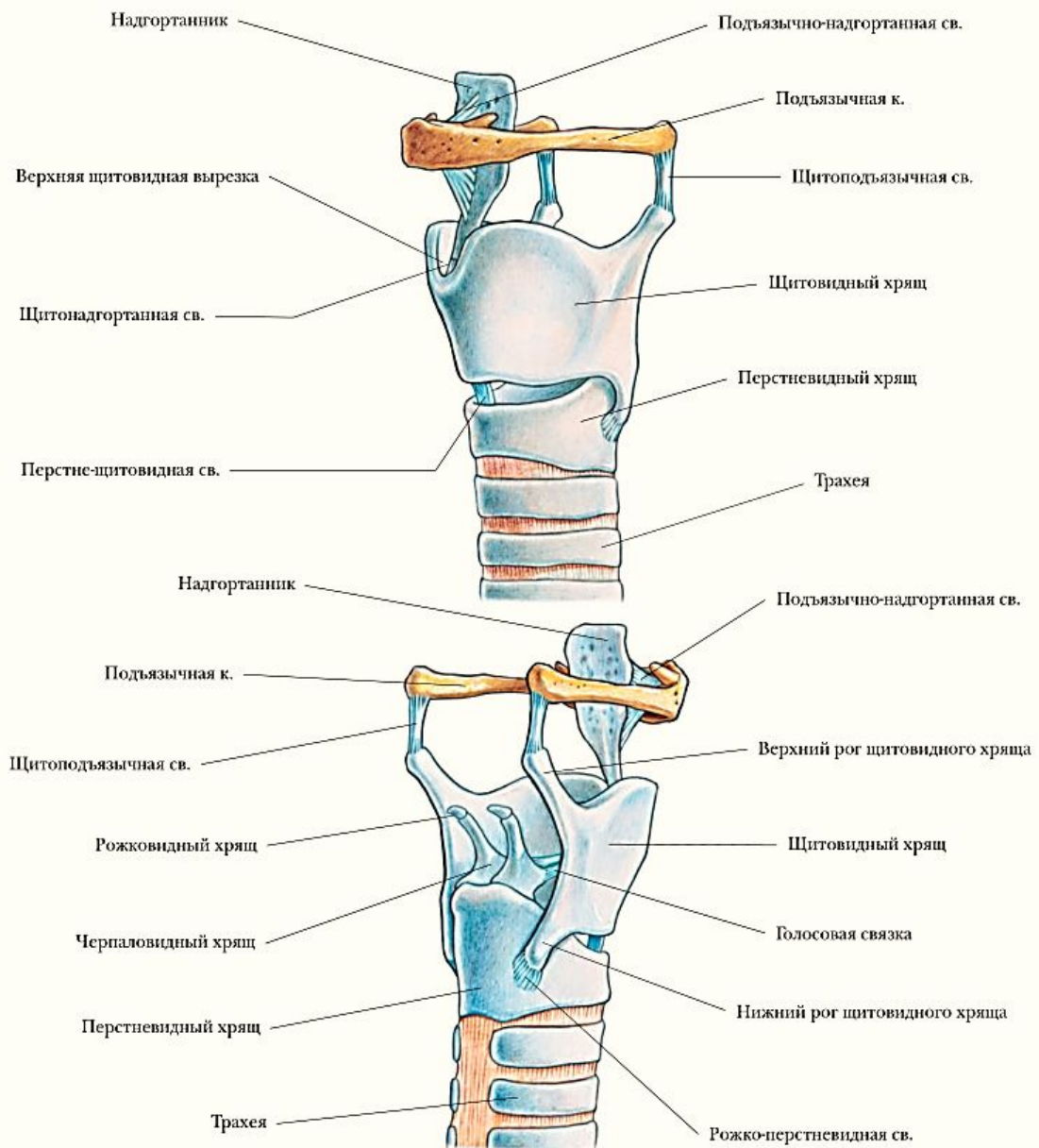

БРОНХИАЛЬНОЕ ДЕРЕВО



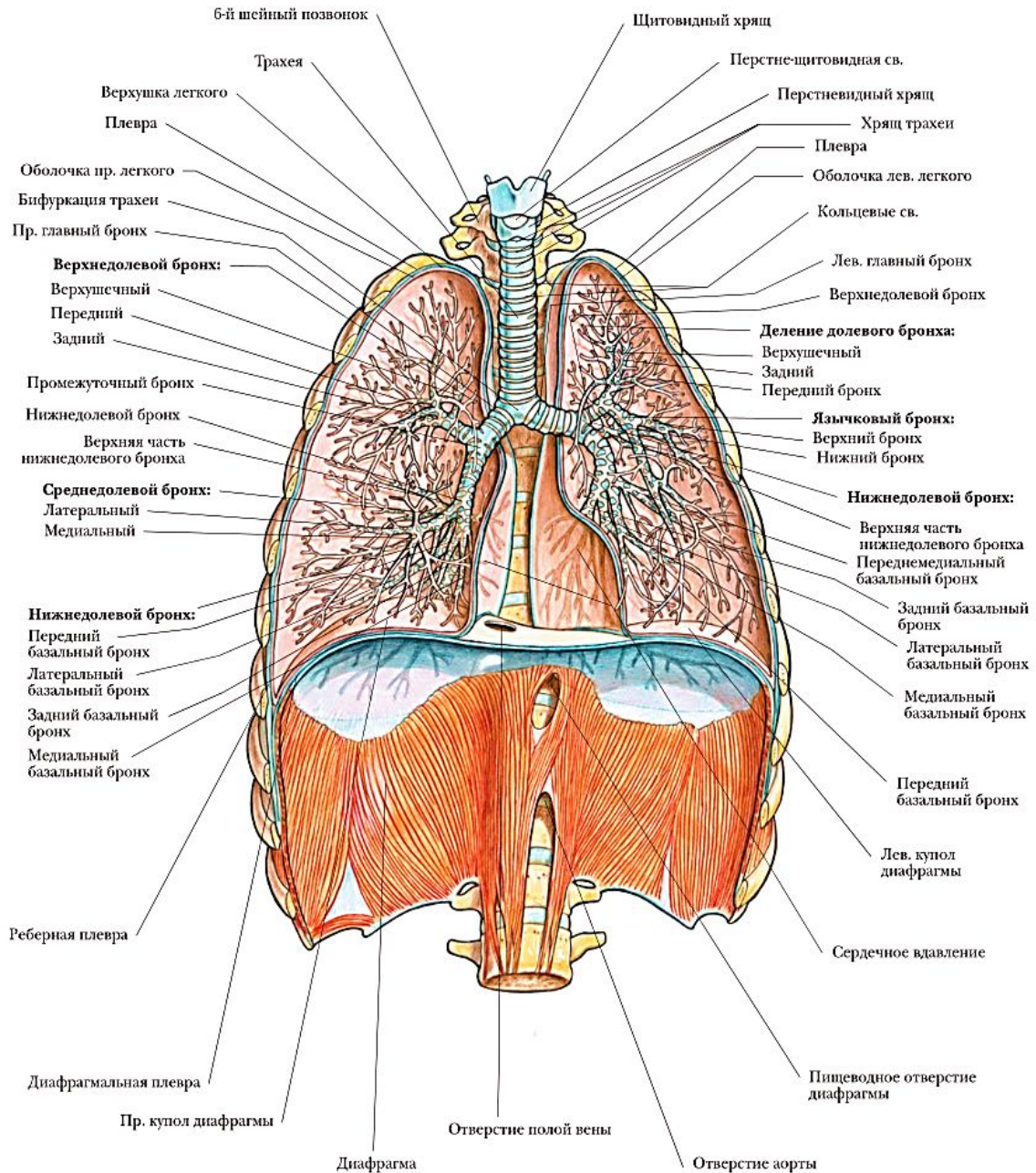

ДЫХАТЕЛЬНЫЕ МЫШЦЫ



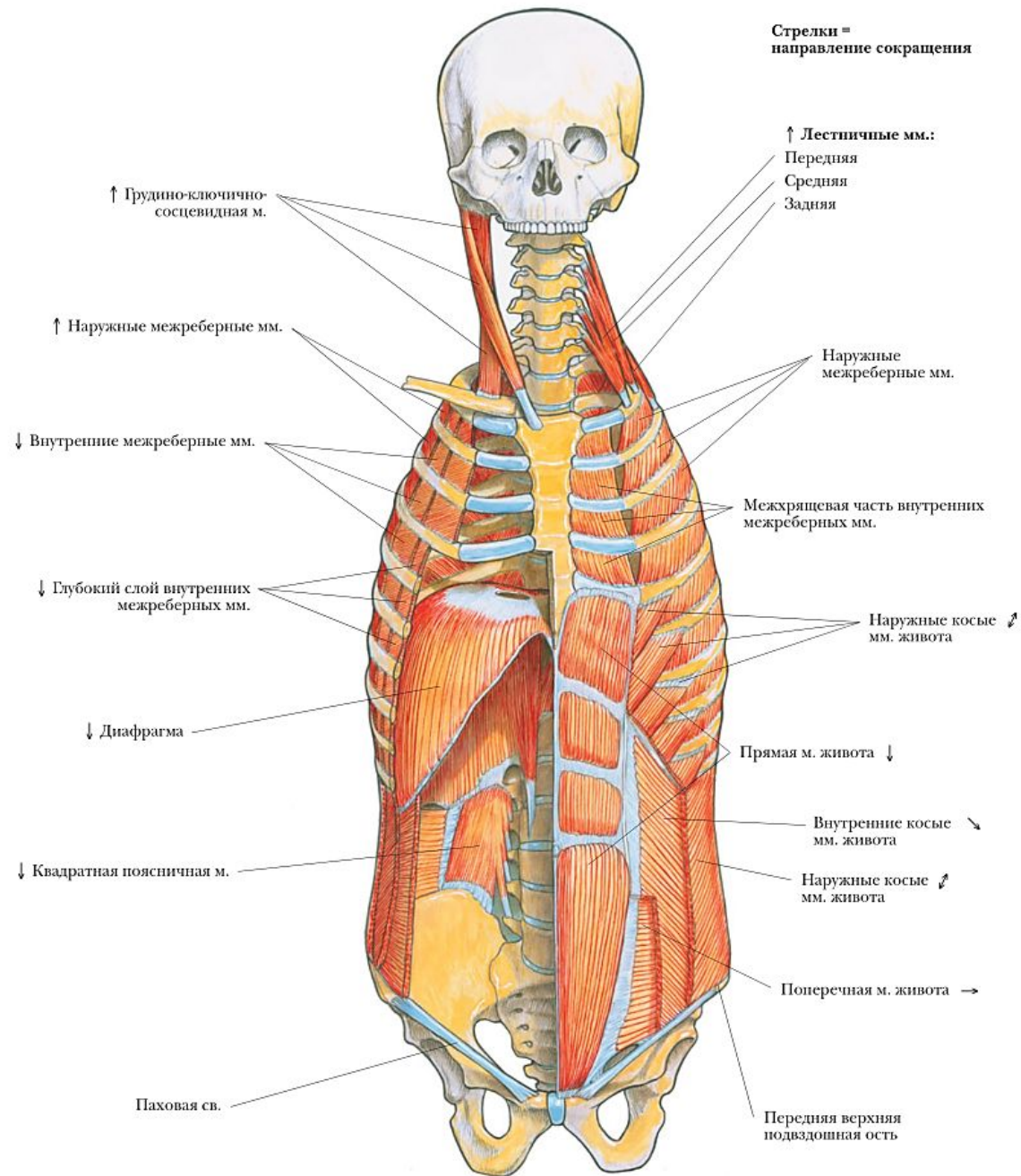

КЛАСТЕР АЛЬВЕОЛ



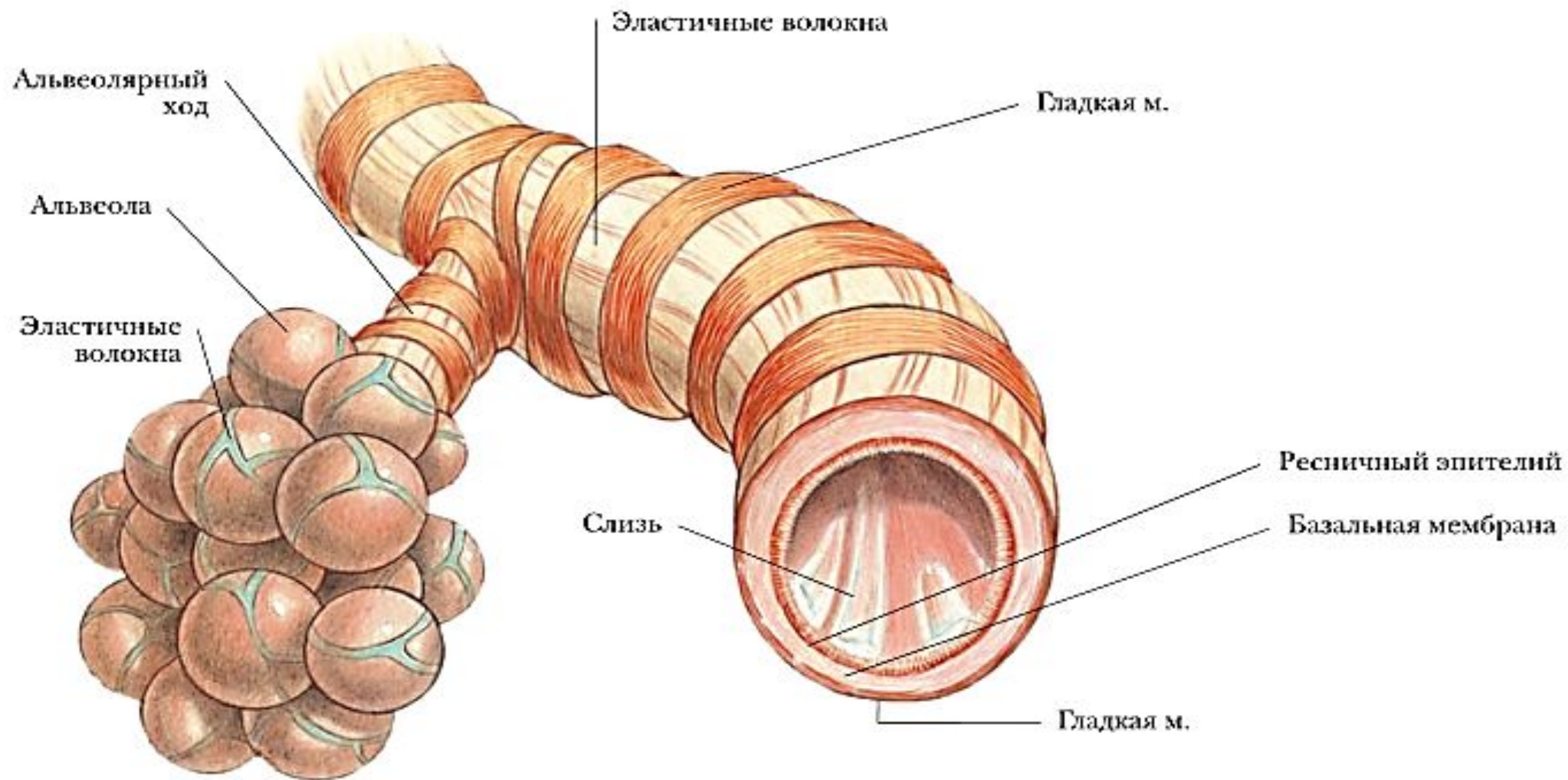

НАСЫЩЕНИЕ КЛАСТЕРА АЛЬВЕОЛ КИСЛОРОДОМ

