Аневризма

- -расширение артерии с потерей параллелизма артериальных стенок





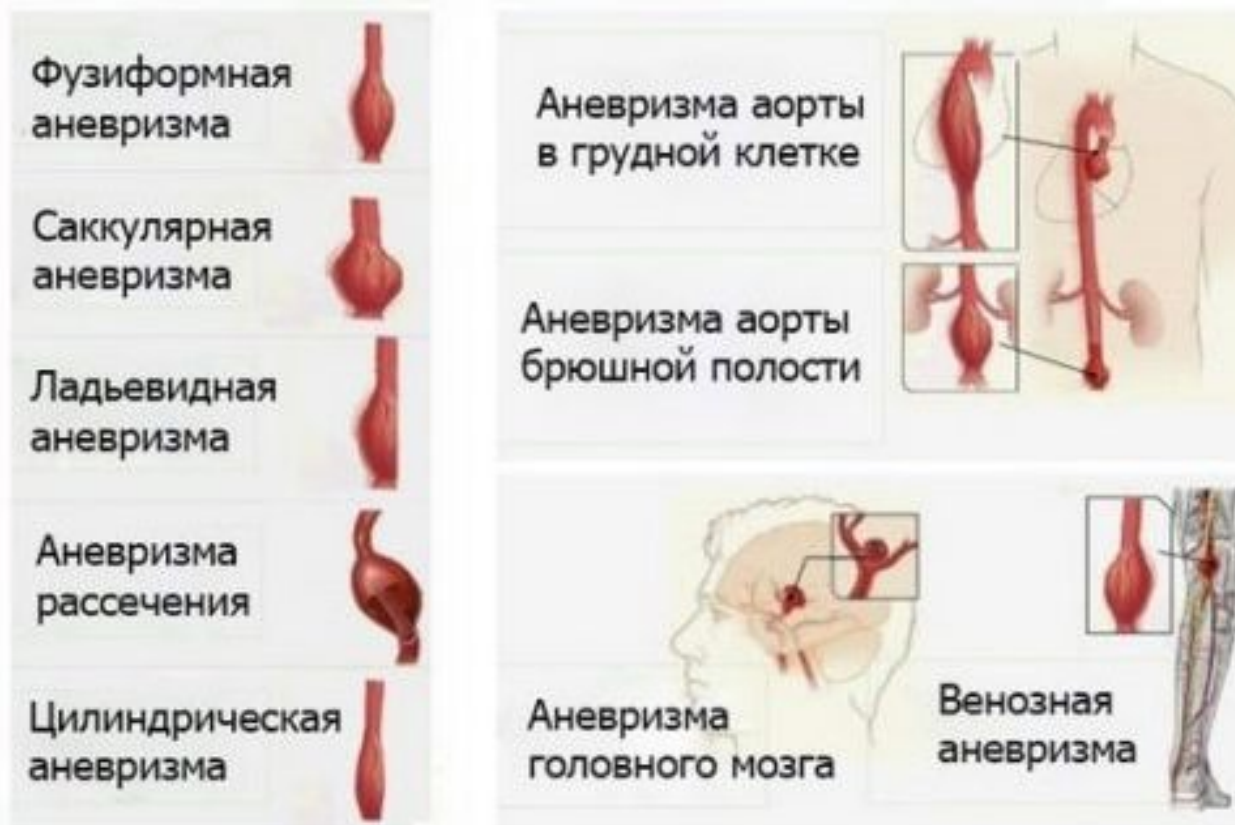

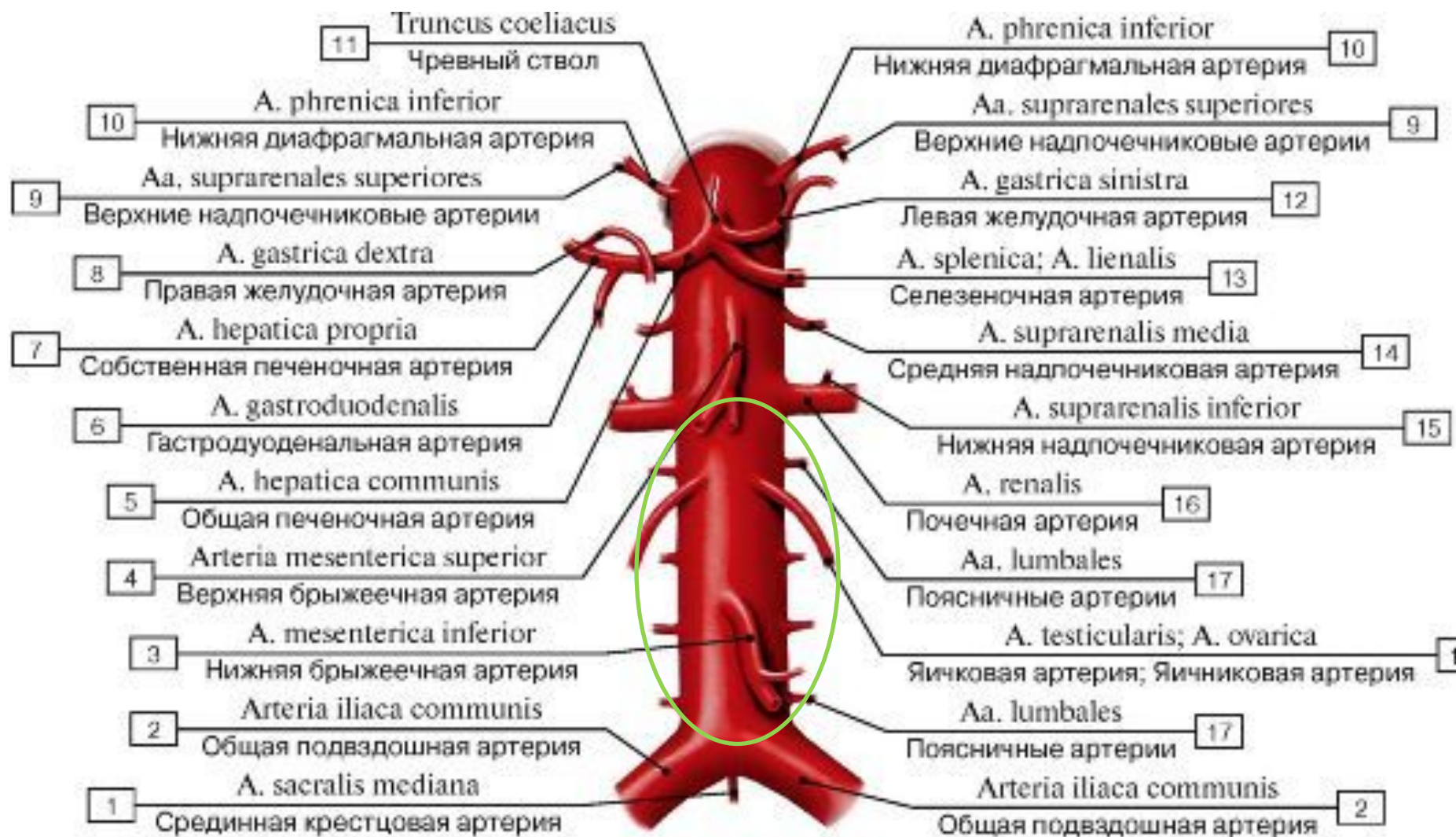

Аневризма брюшной аорты

- АБА, почти всегда инфраренальная
- расширение аорты диаметром ≥ 30 мм.
- Или увеличение диаметра сосуда $> 50\%$

«Малые» аневризмы

- 30-49 мм
- иАПФ
- β блокаторы
- Статины
- Аспирин

Оперативное лечение

- Размер более 55 мм
- Стала симптомной
- Начала быстро расти (>10 мм/год)



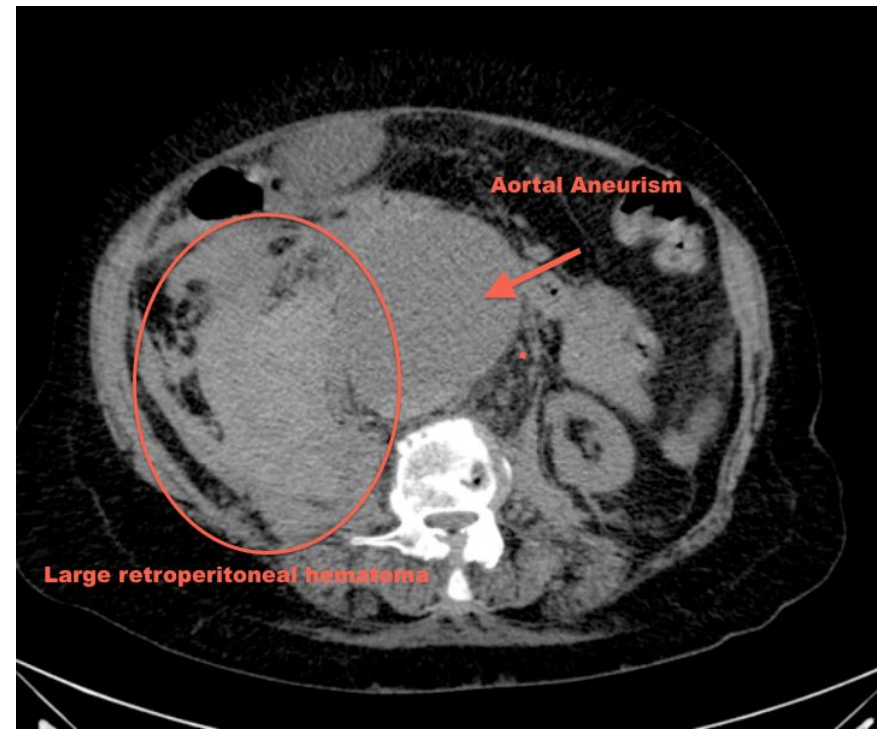

Шунтирование VS протезирование



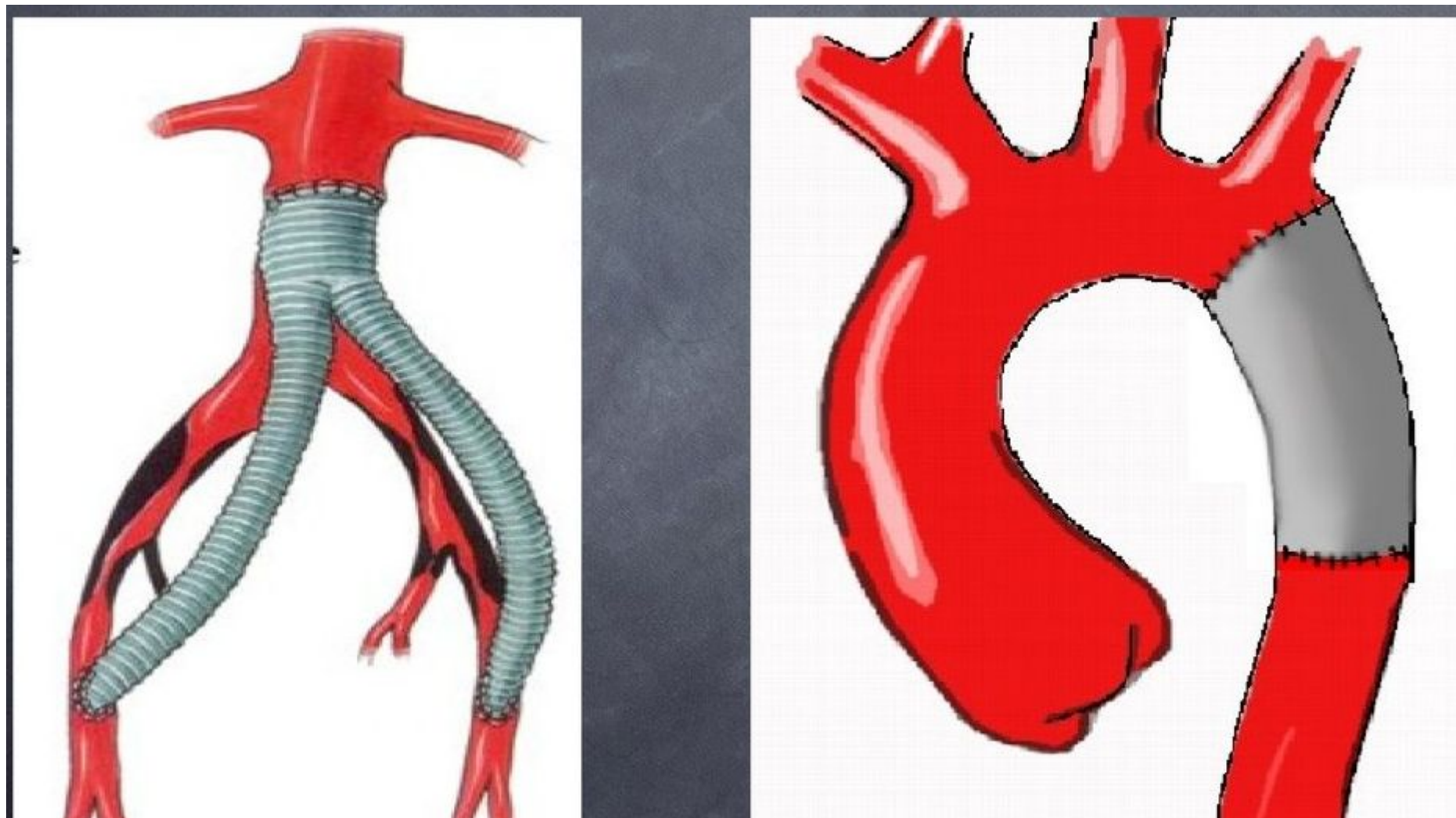

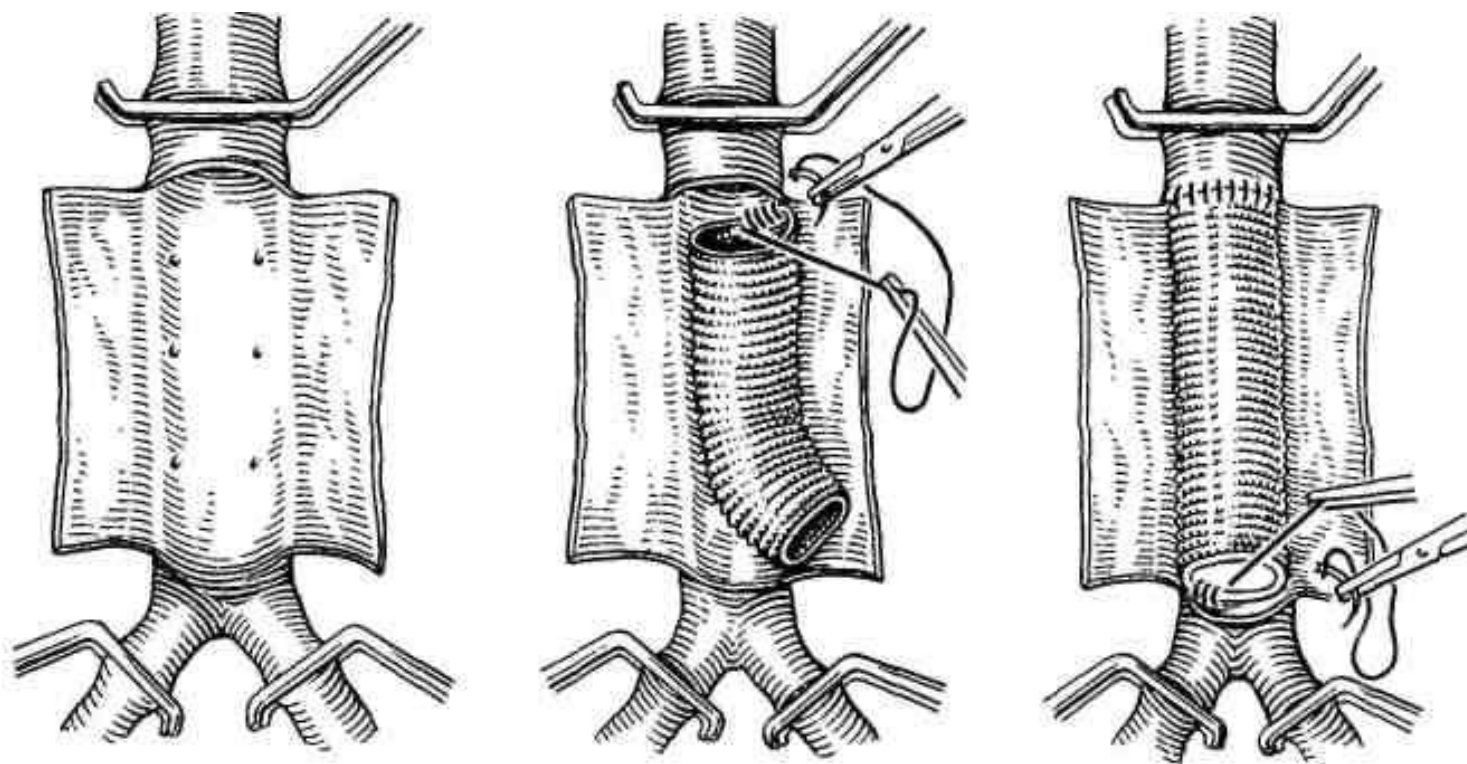

Рис. 18.21. Операция при аневризме брюшной аорты.

