**ЭКГ при нарушениях
внутрижелудочковой
проводимости**

Блокада правой ветви пучка Гиса



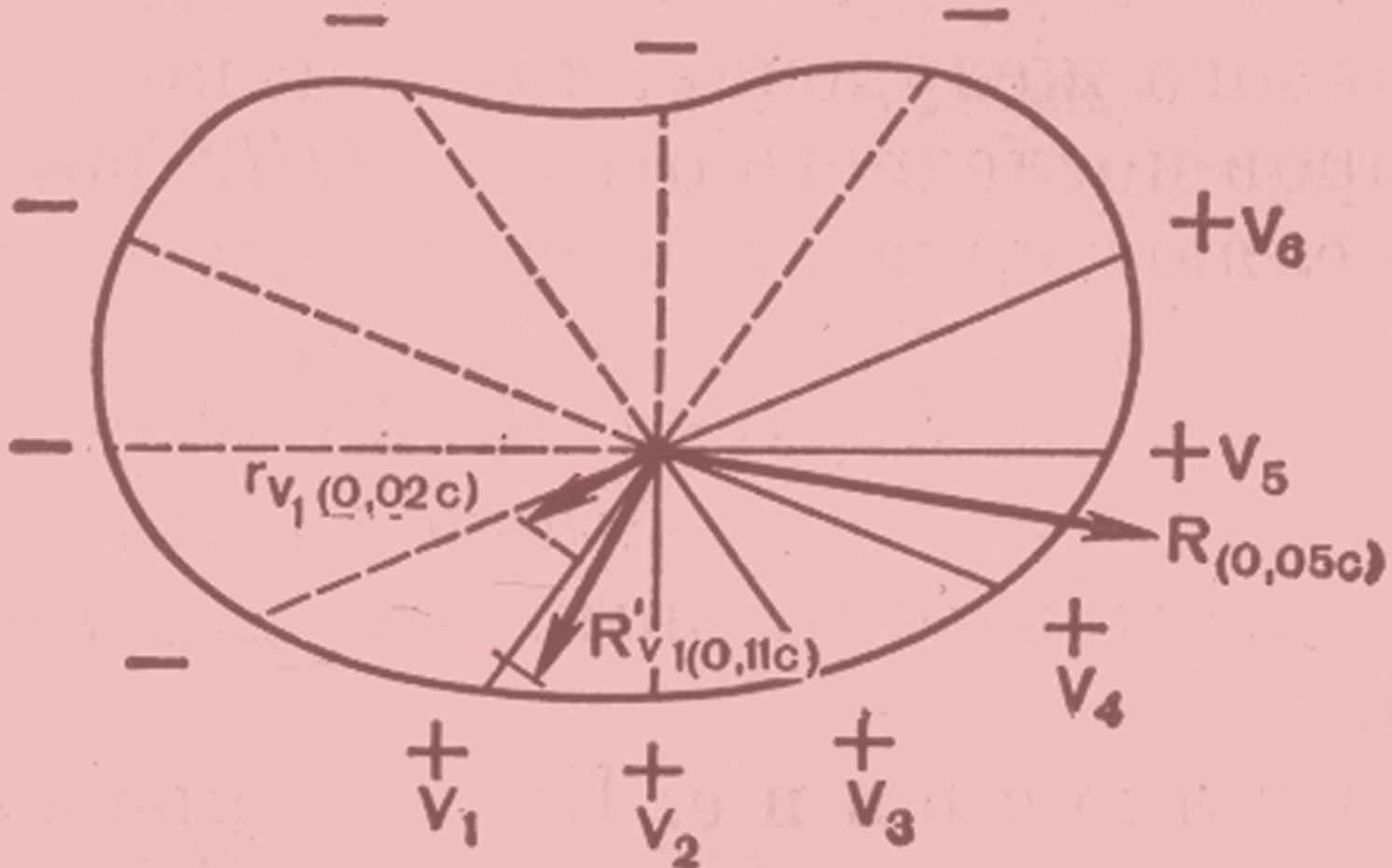

Ход возбуждения при блокаде ПВПГ



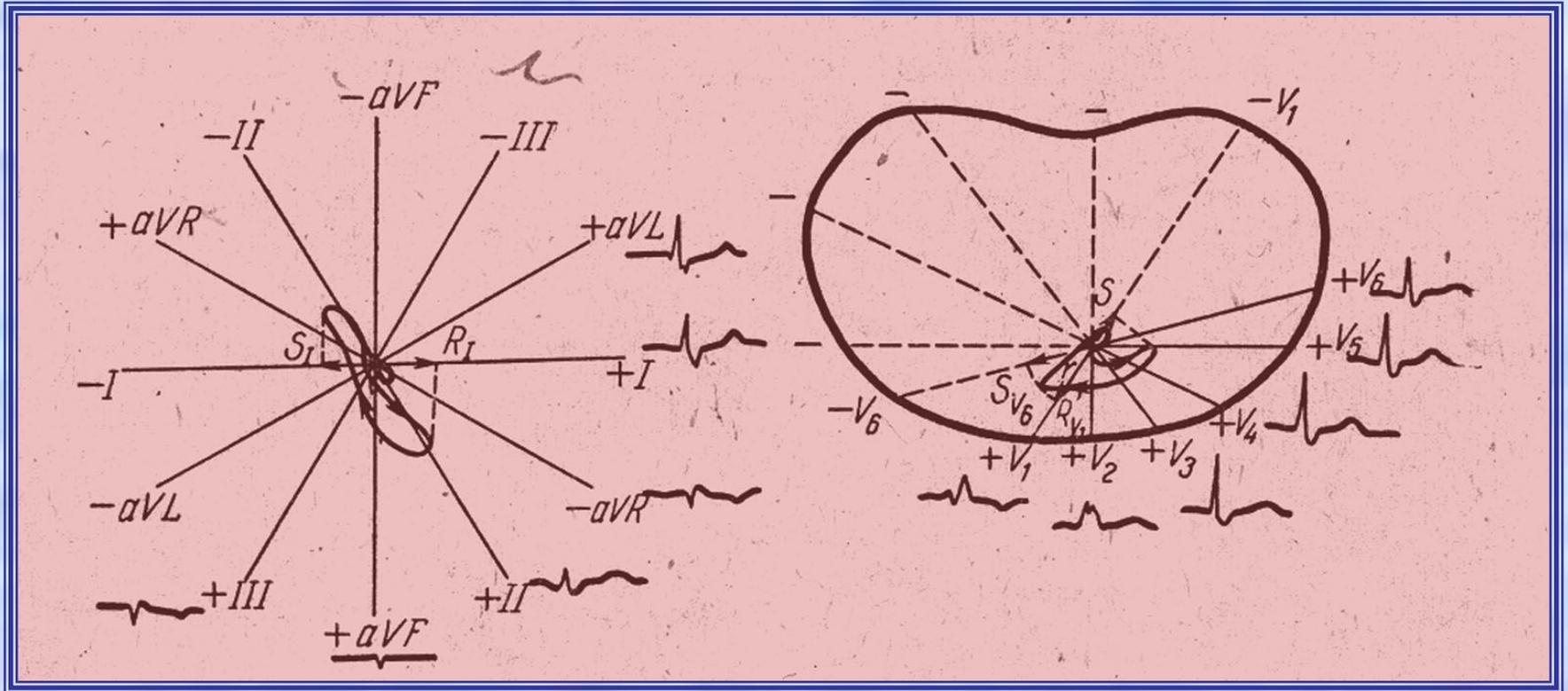

Внутрижелудочковые блокады



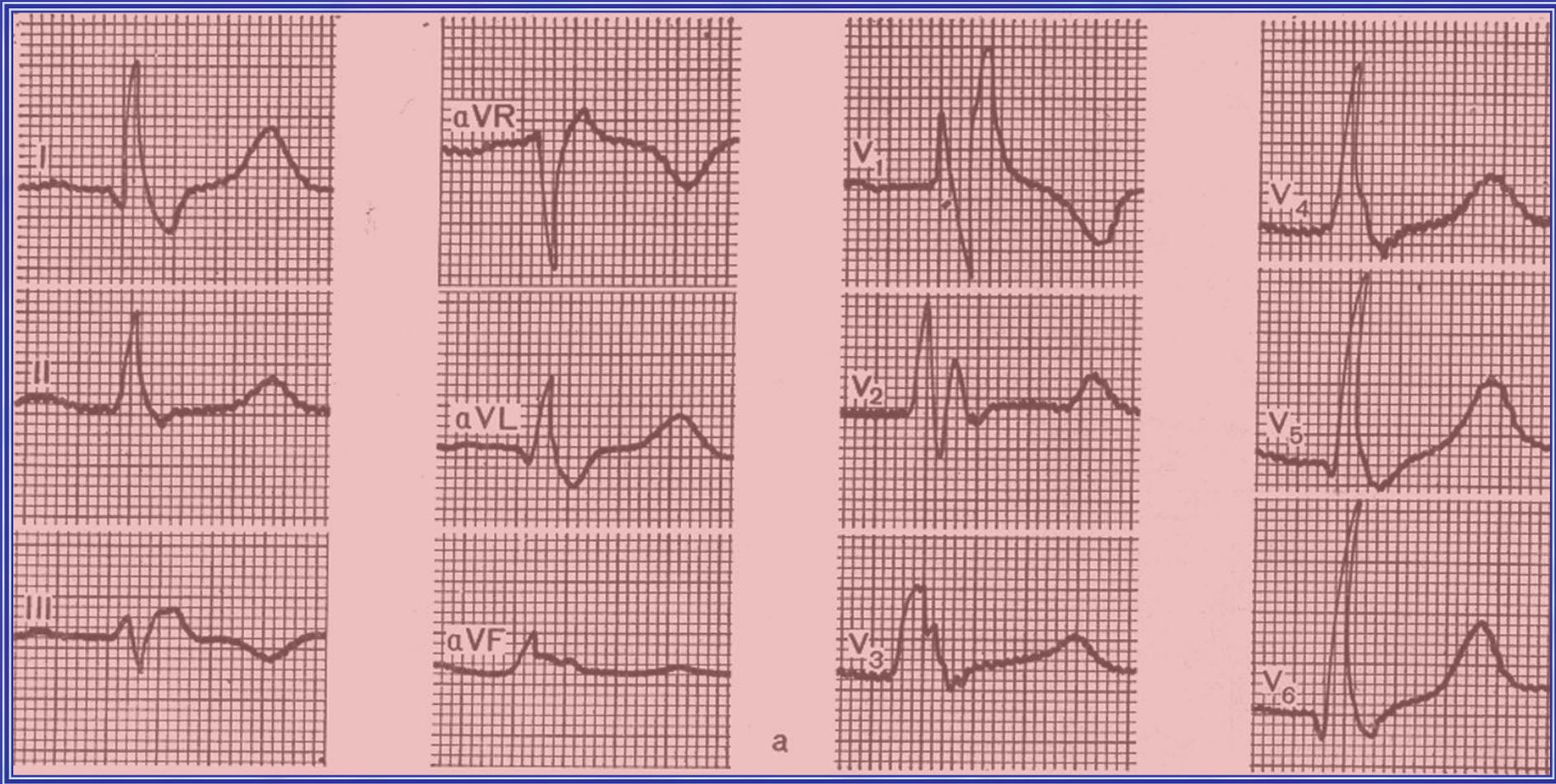

Внутрижелудочковые блокады



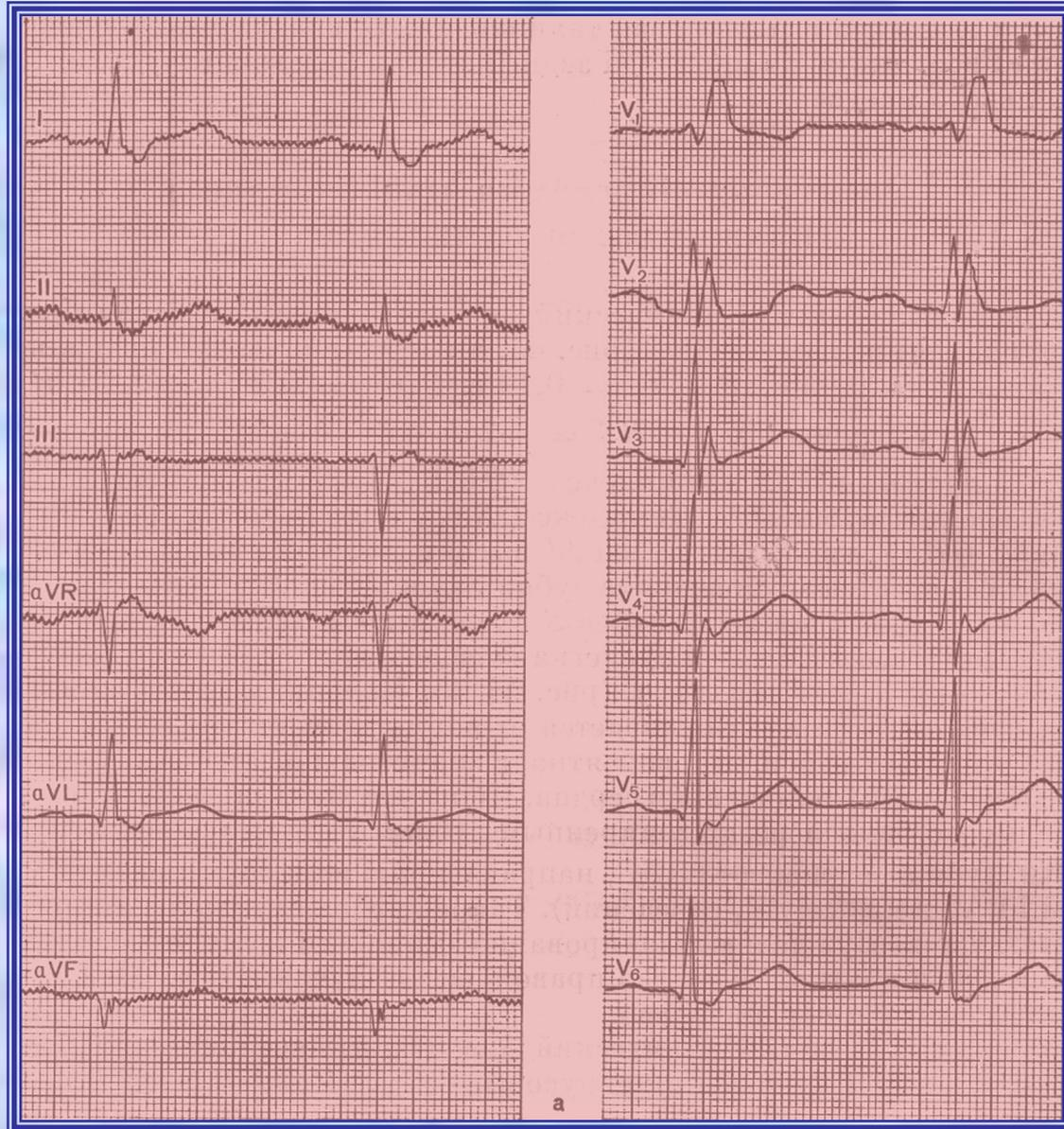

Внутрижелудочковые блокады



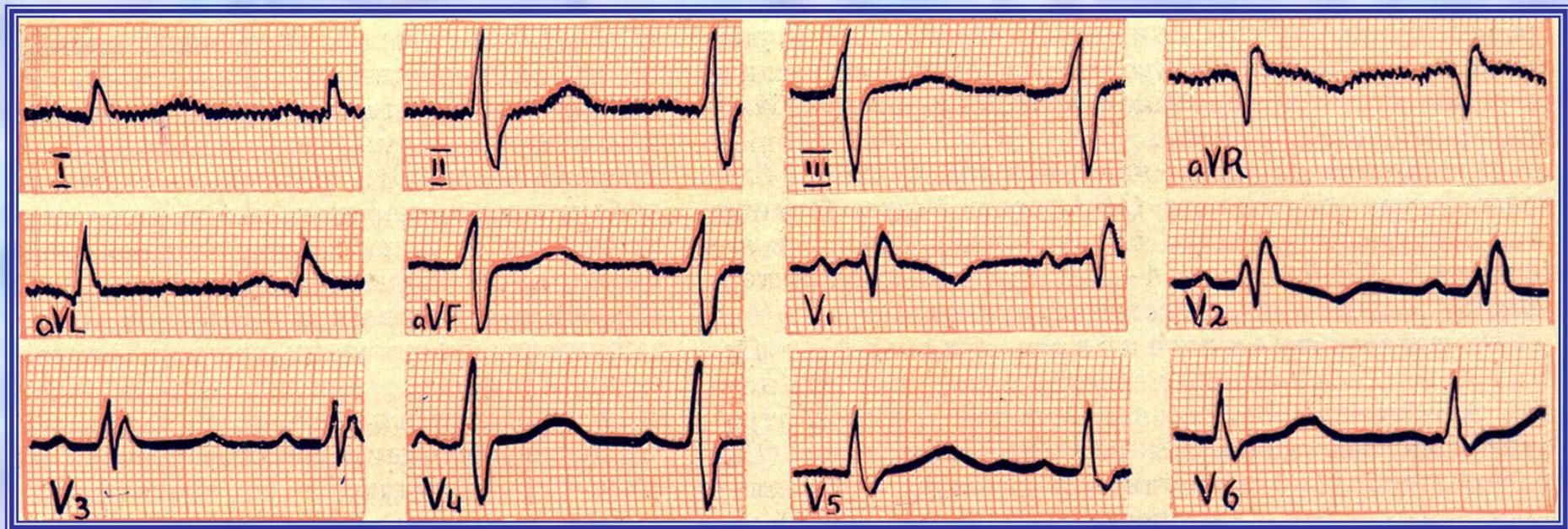

Внутрижелудочковые блокады



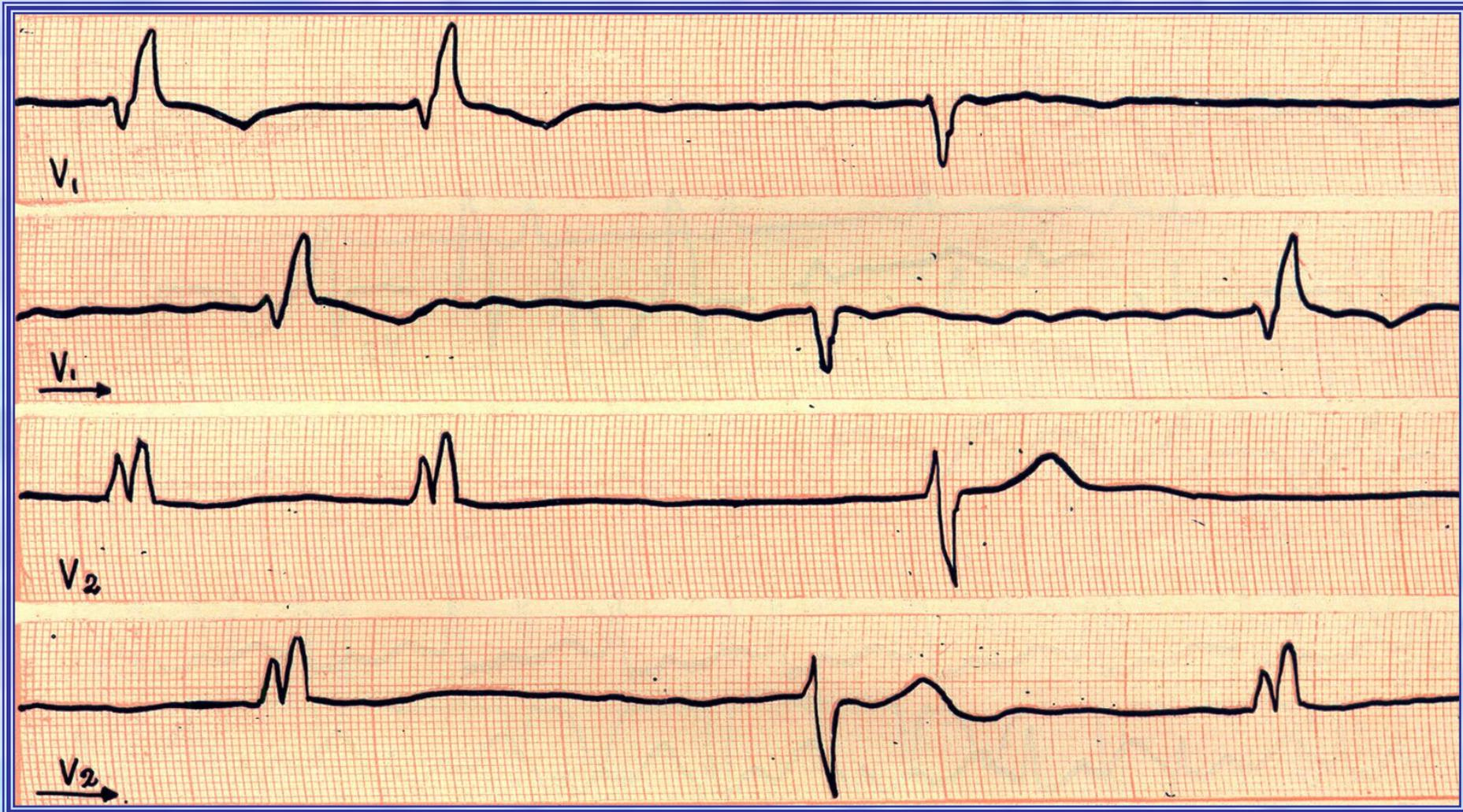

Внутрижелудочковые блокады



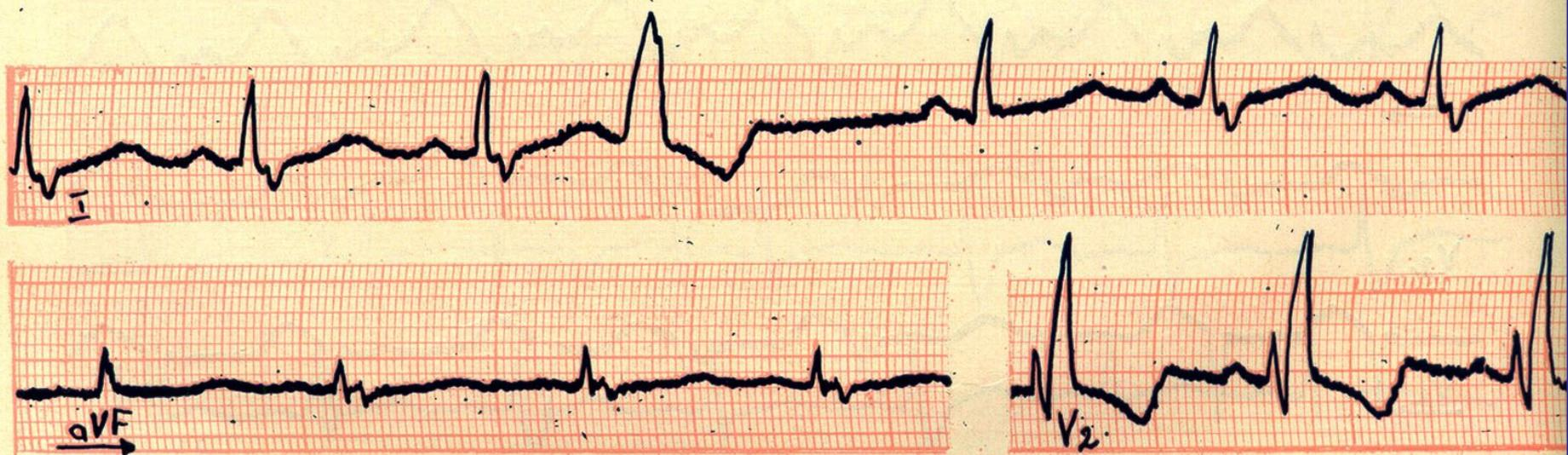

Внутрижелудочковые блокады



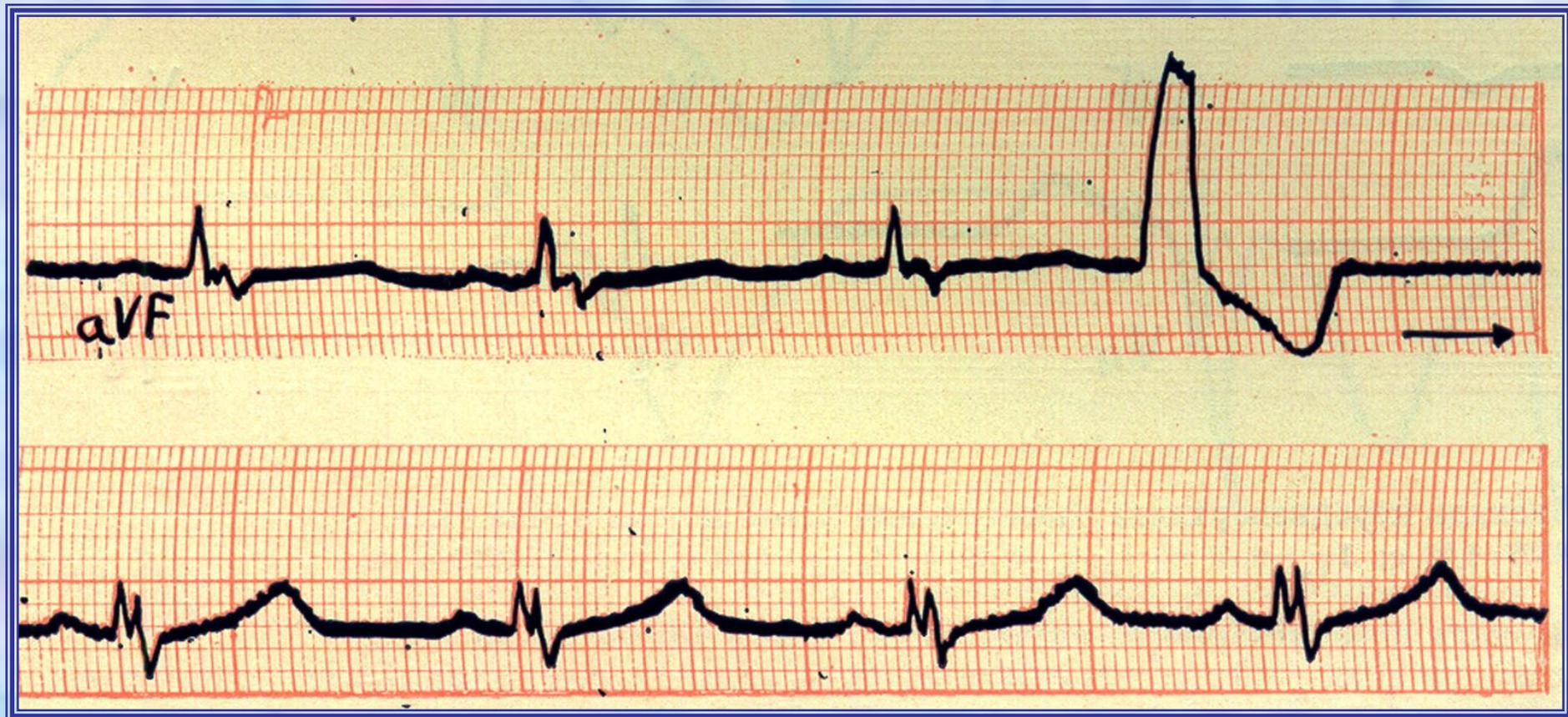

Блокада левой передней ветви пучка Гиса



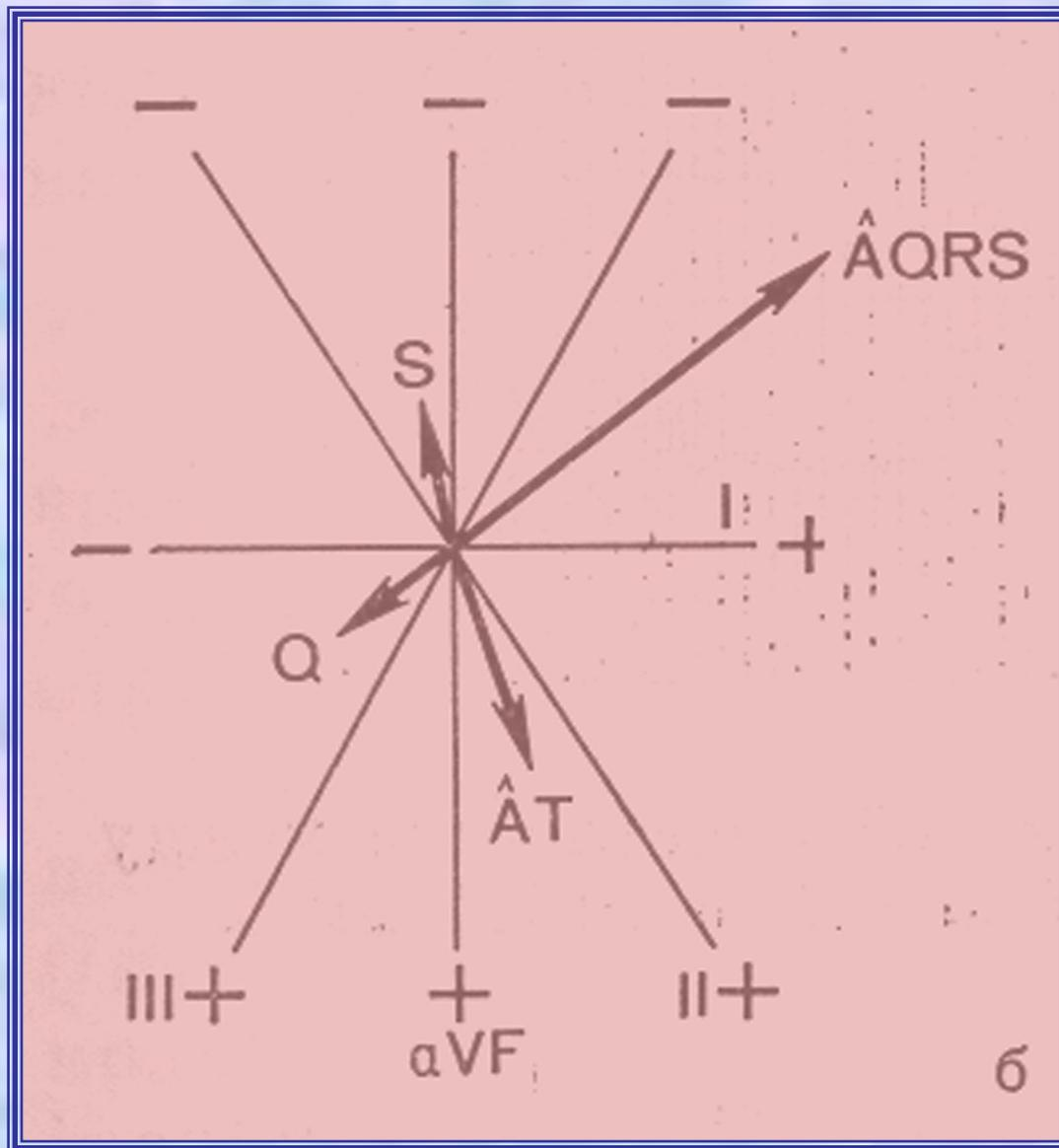

Внутрижелудочковые блокады



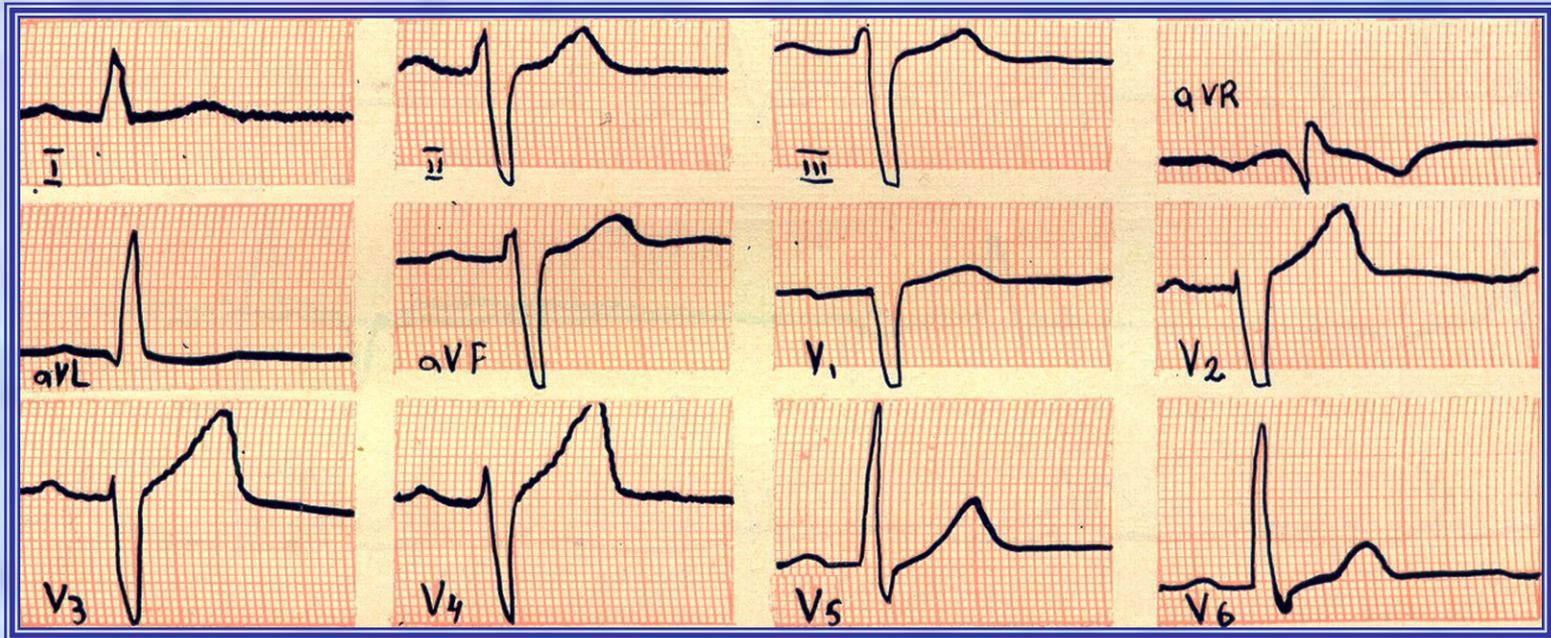

Внутрижелудочковые блокады



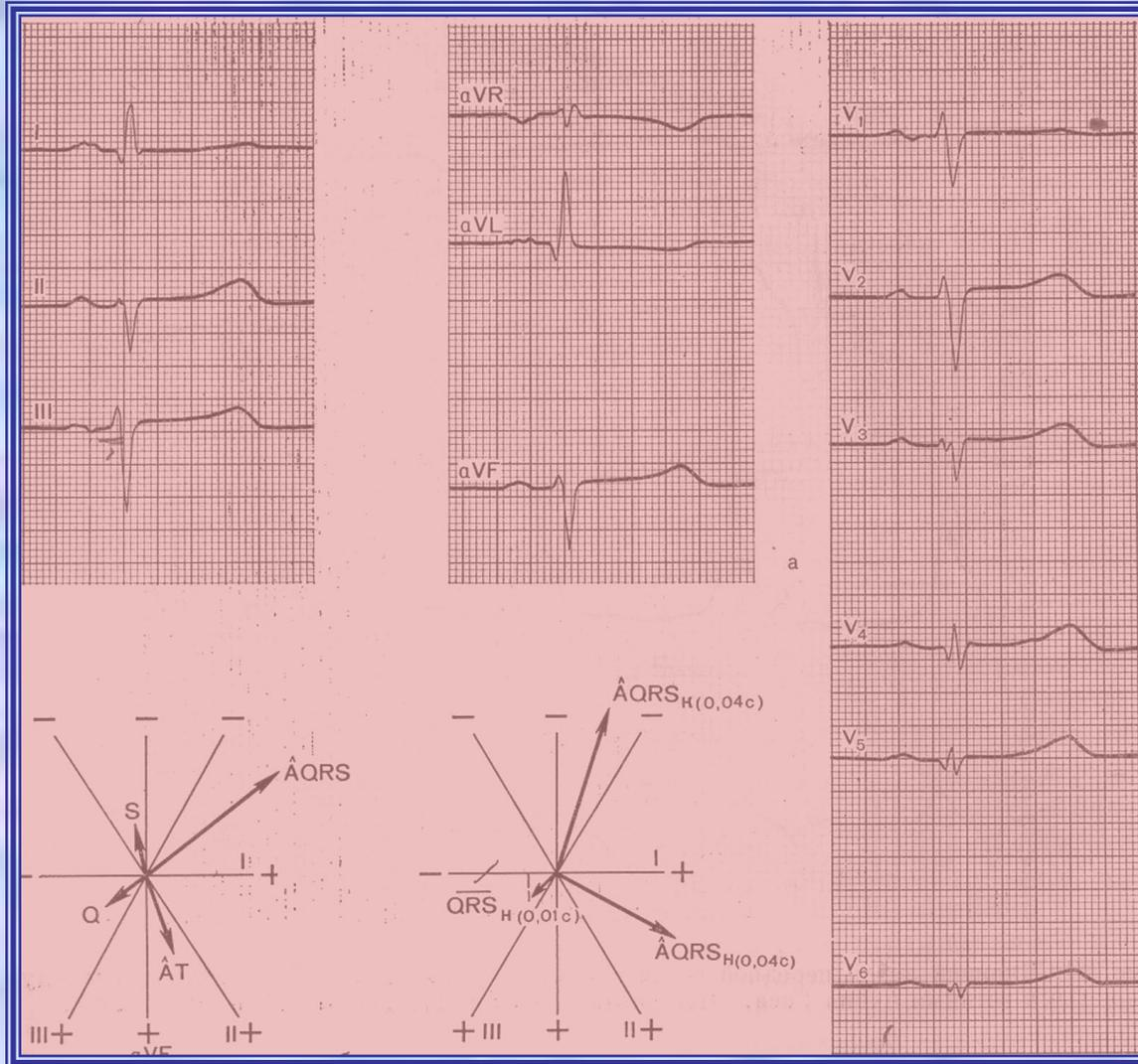

Блокада левой задней ветви пучка Гиса



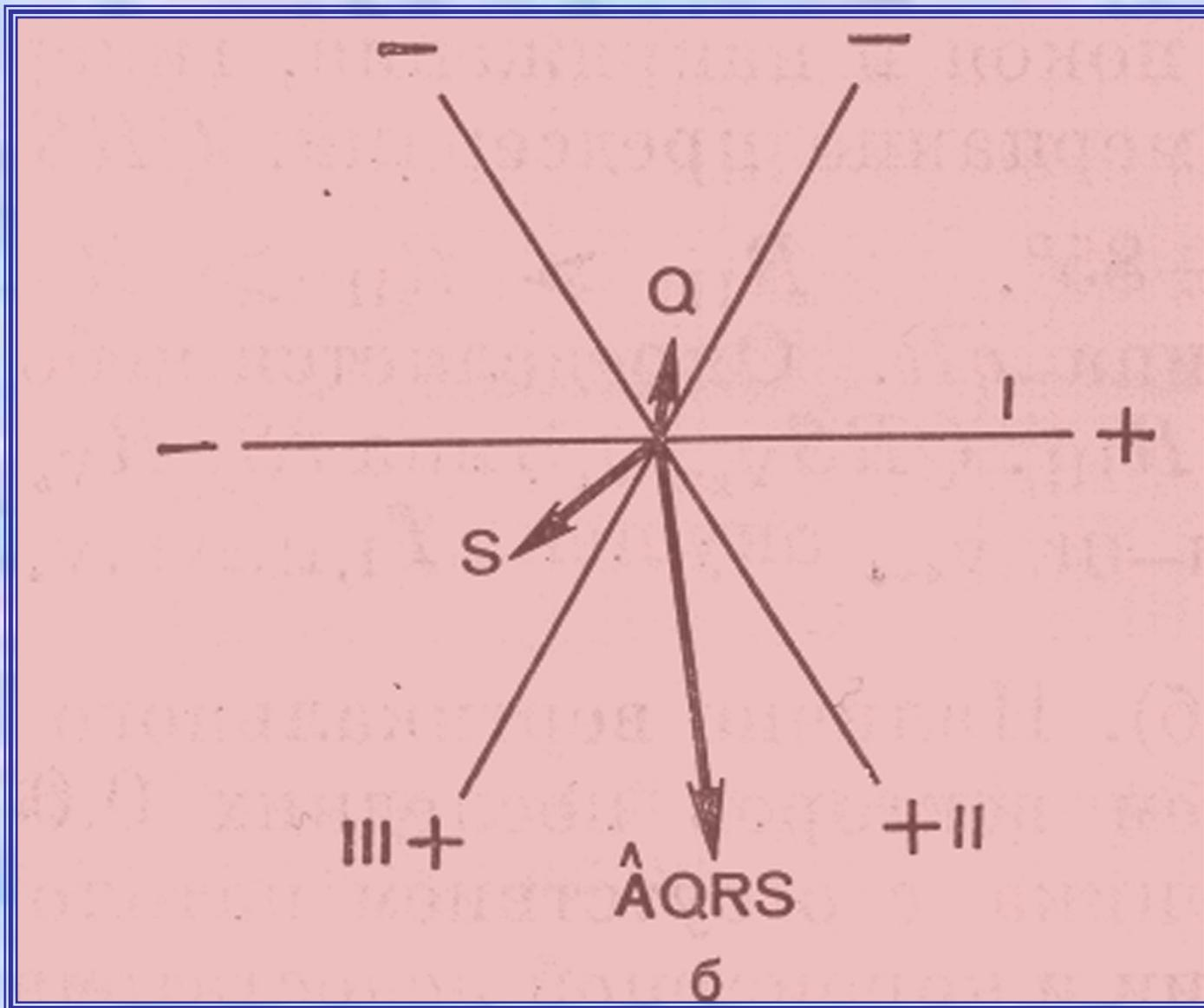

Внутрижелудочковые блокады



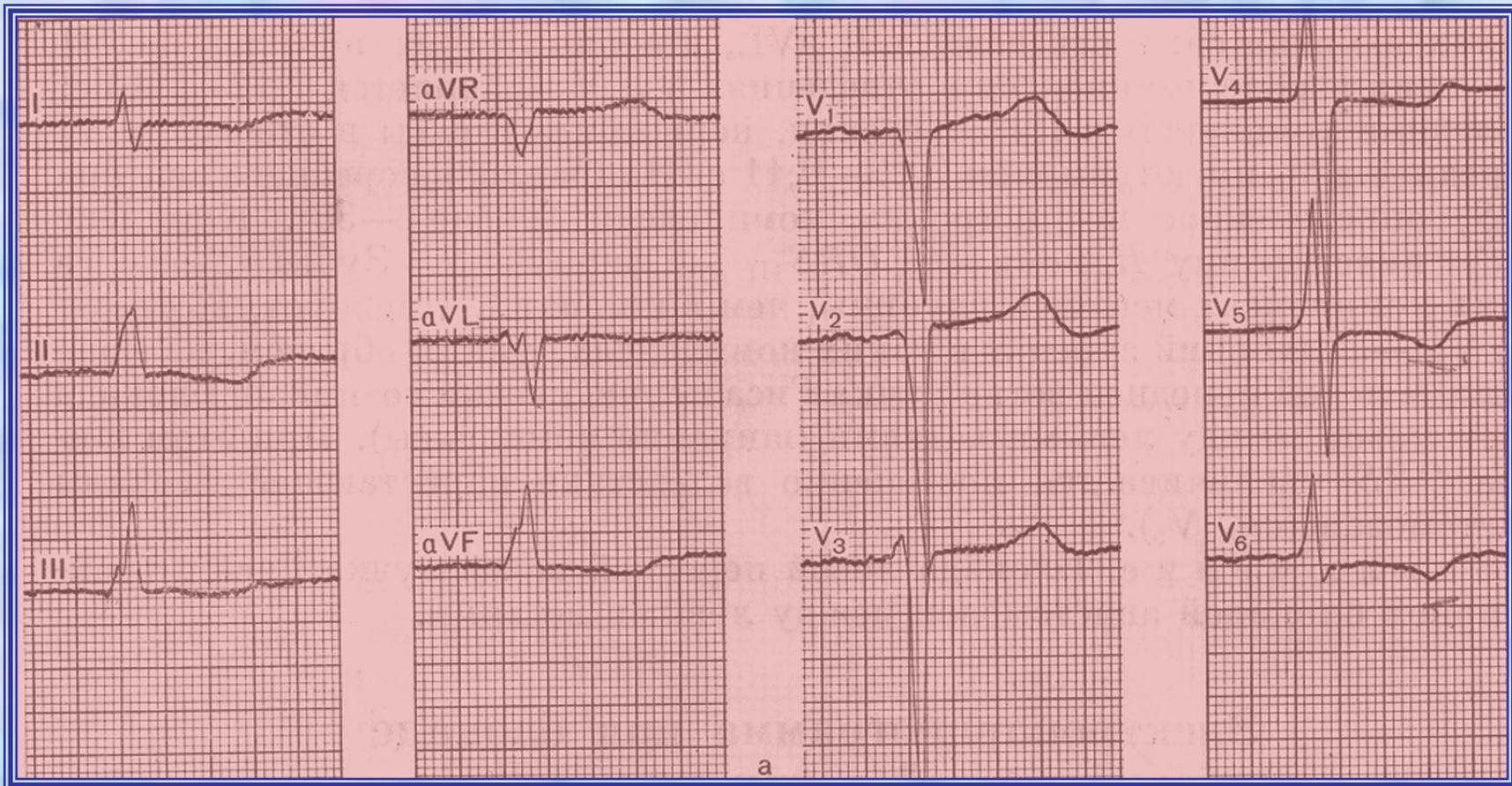

Внутрижелудочковые блокады



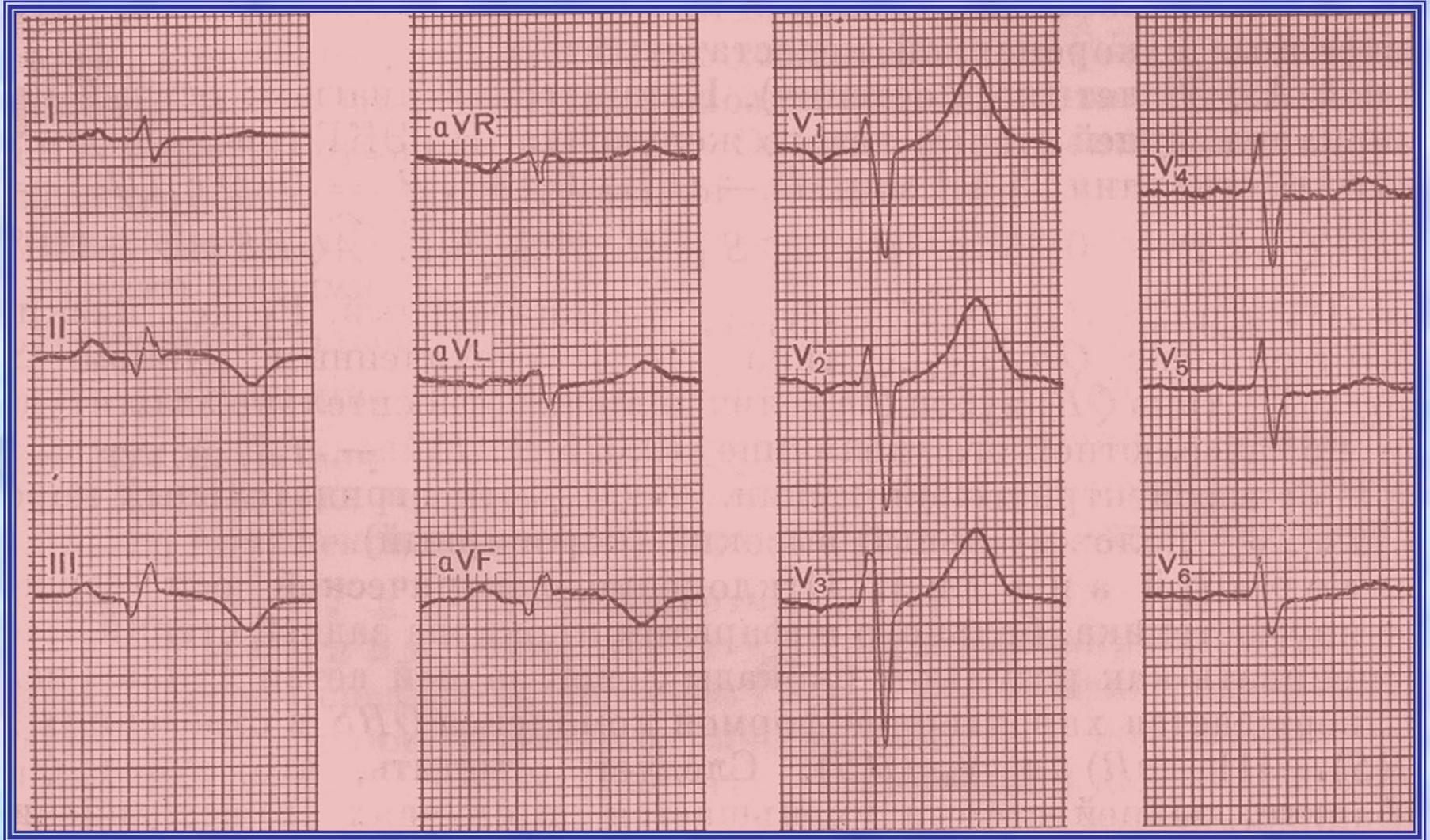

Внутрижелудочковые блокады



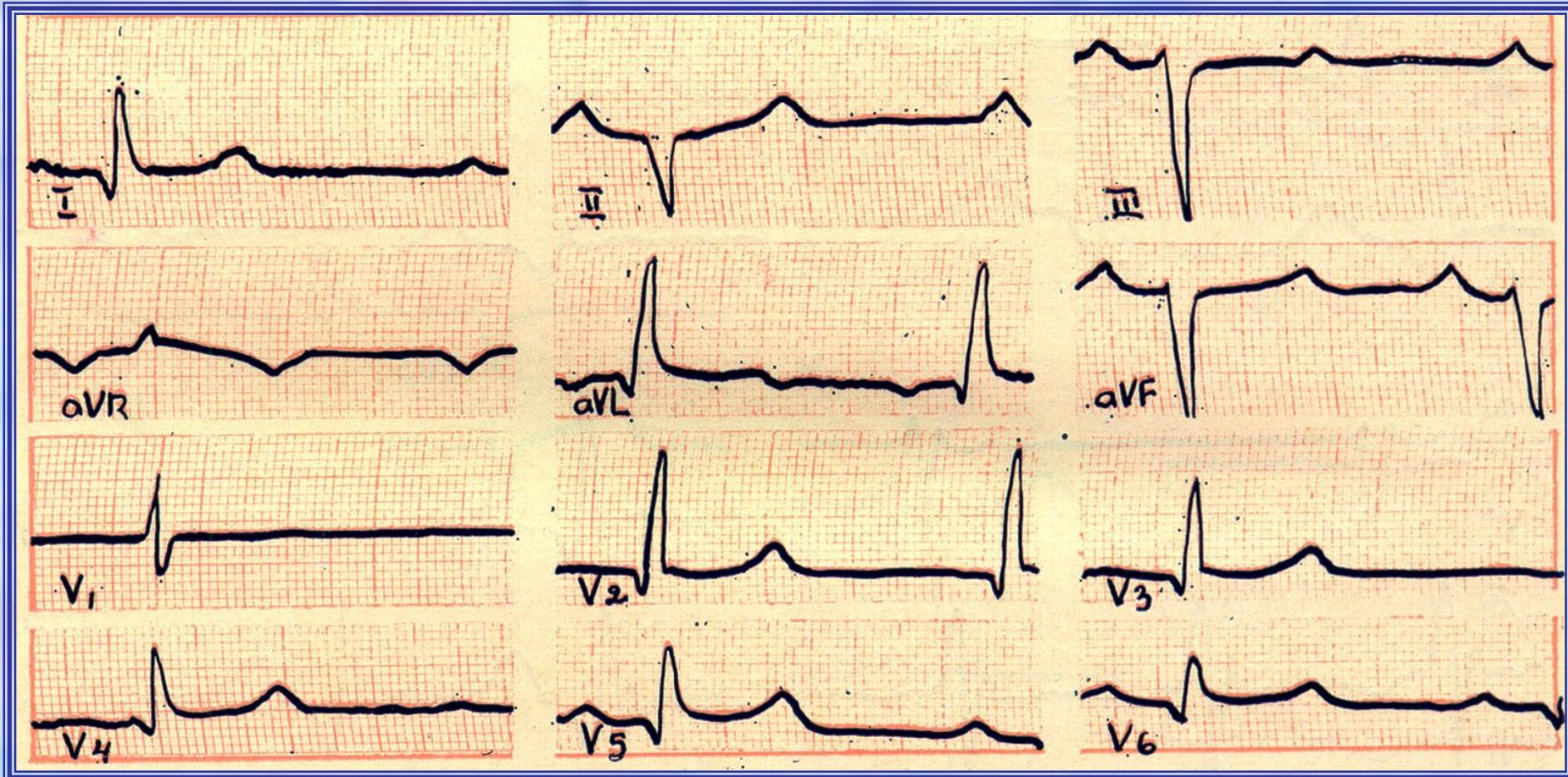

Блокада левой ножки пучка Гиса



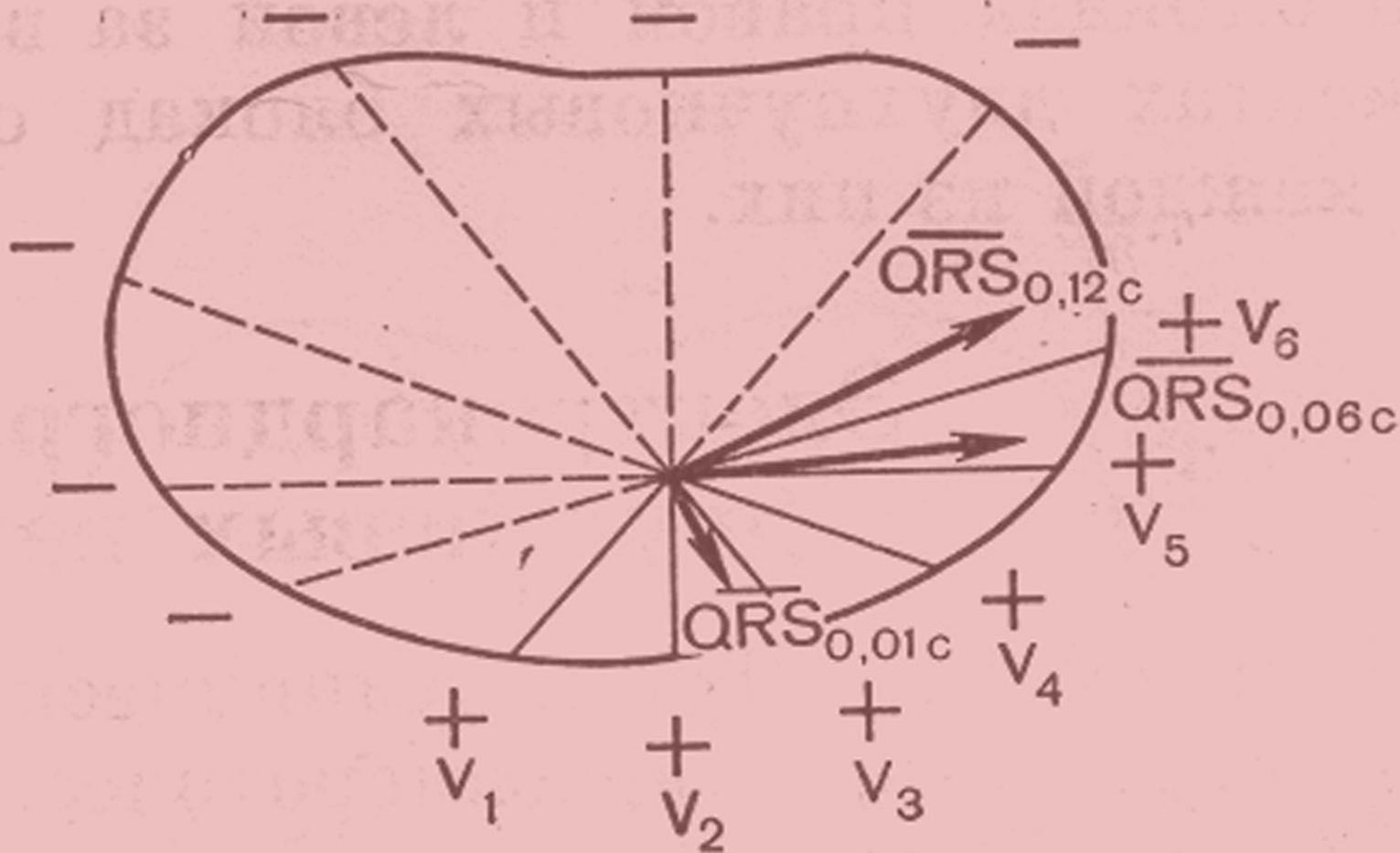

Ход возбуждения при БЛНПГ

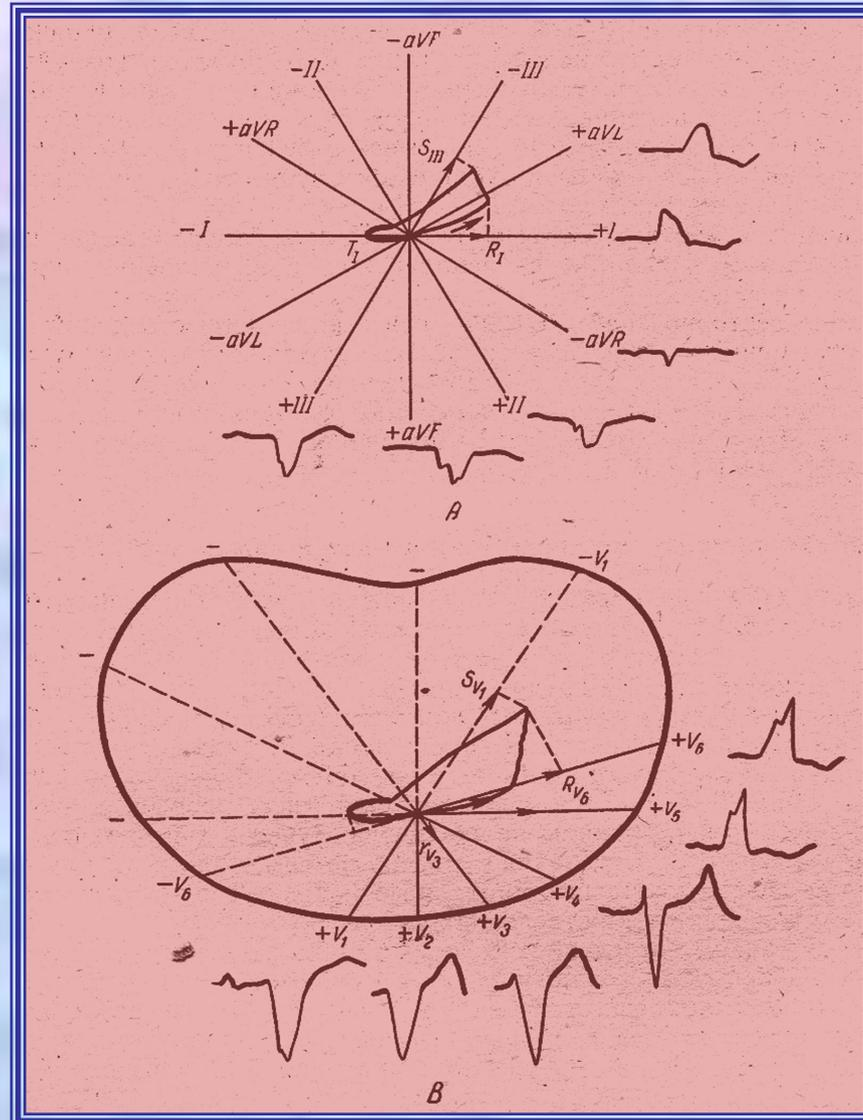

Схема изменений зубцов ЭКГ при сочетании инфаркта миокарда передней стенки с БЛНПГ



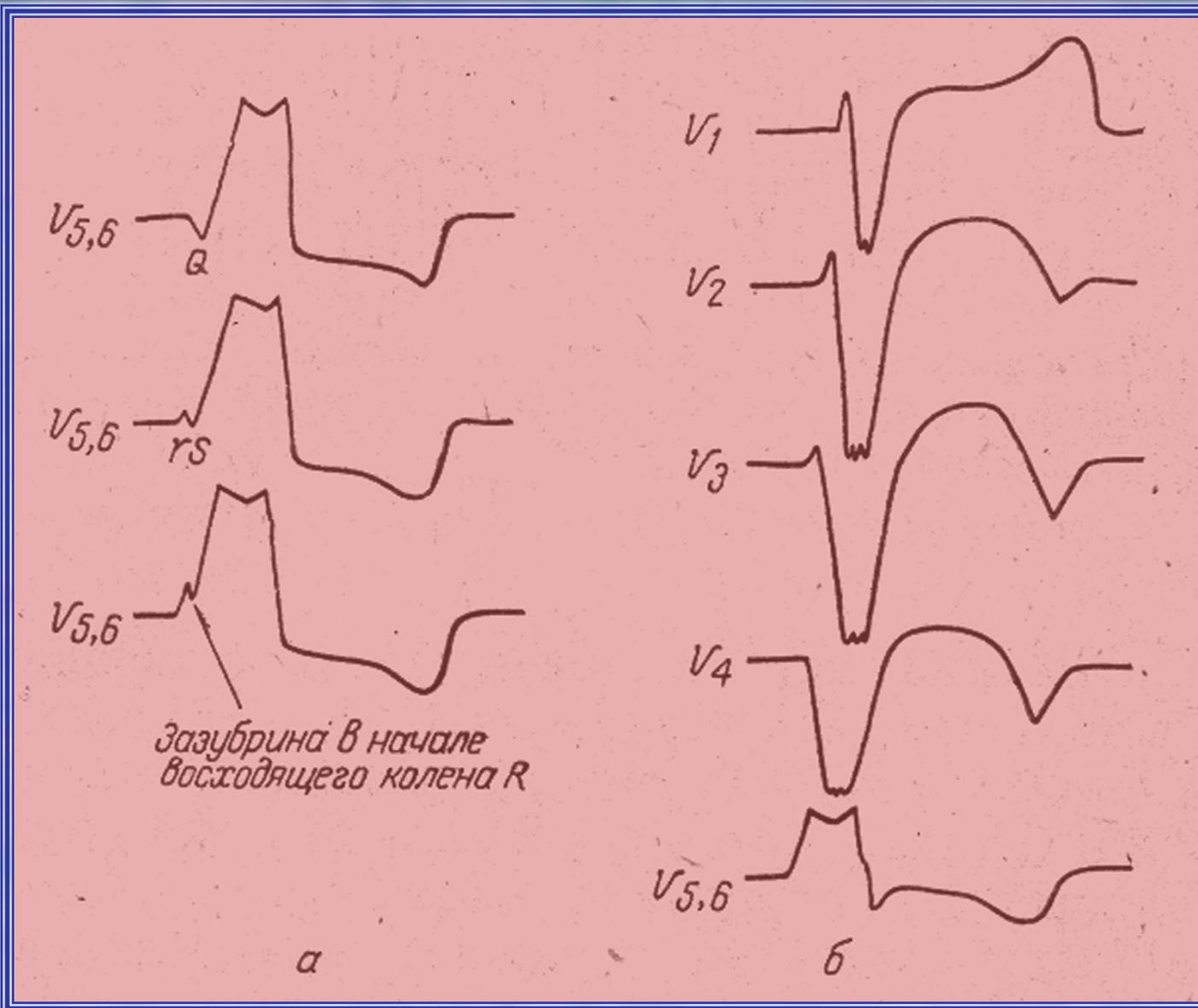

Внутрижелудочковые блокады



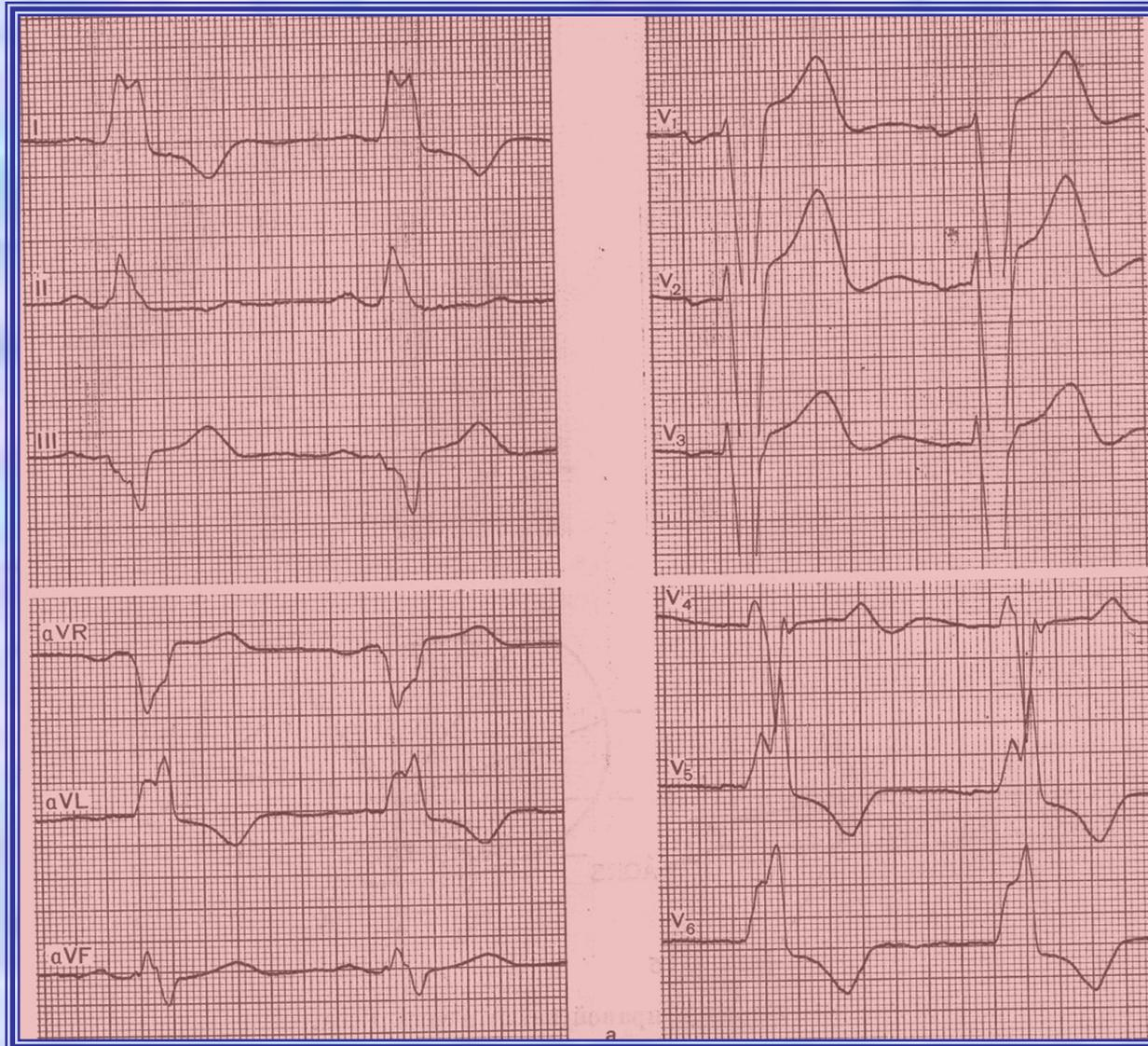

Внутрижелудочковые блокады



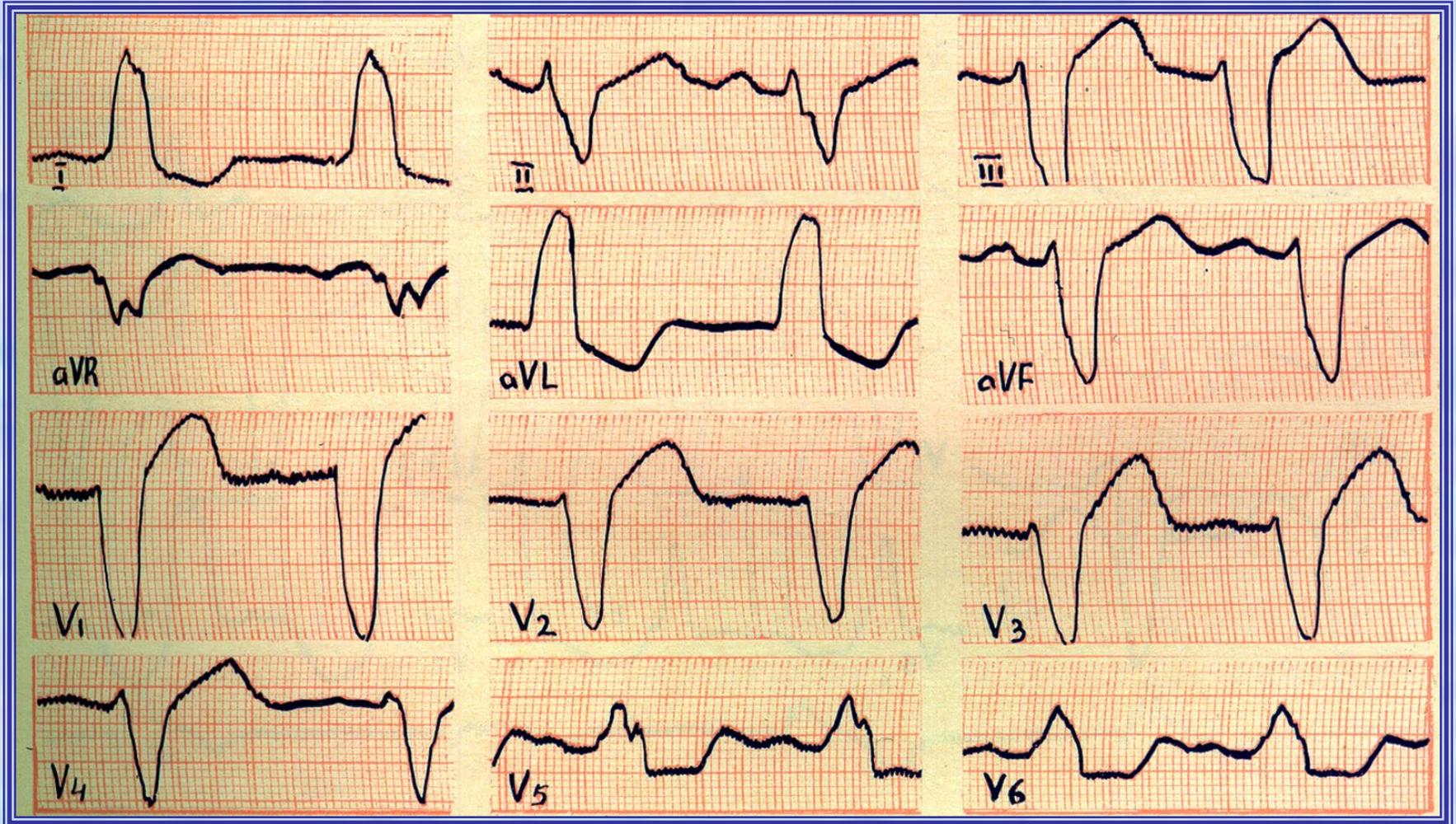

Внутрижелудочковые блокады



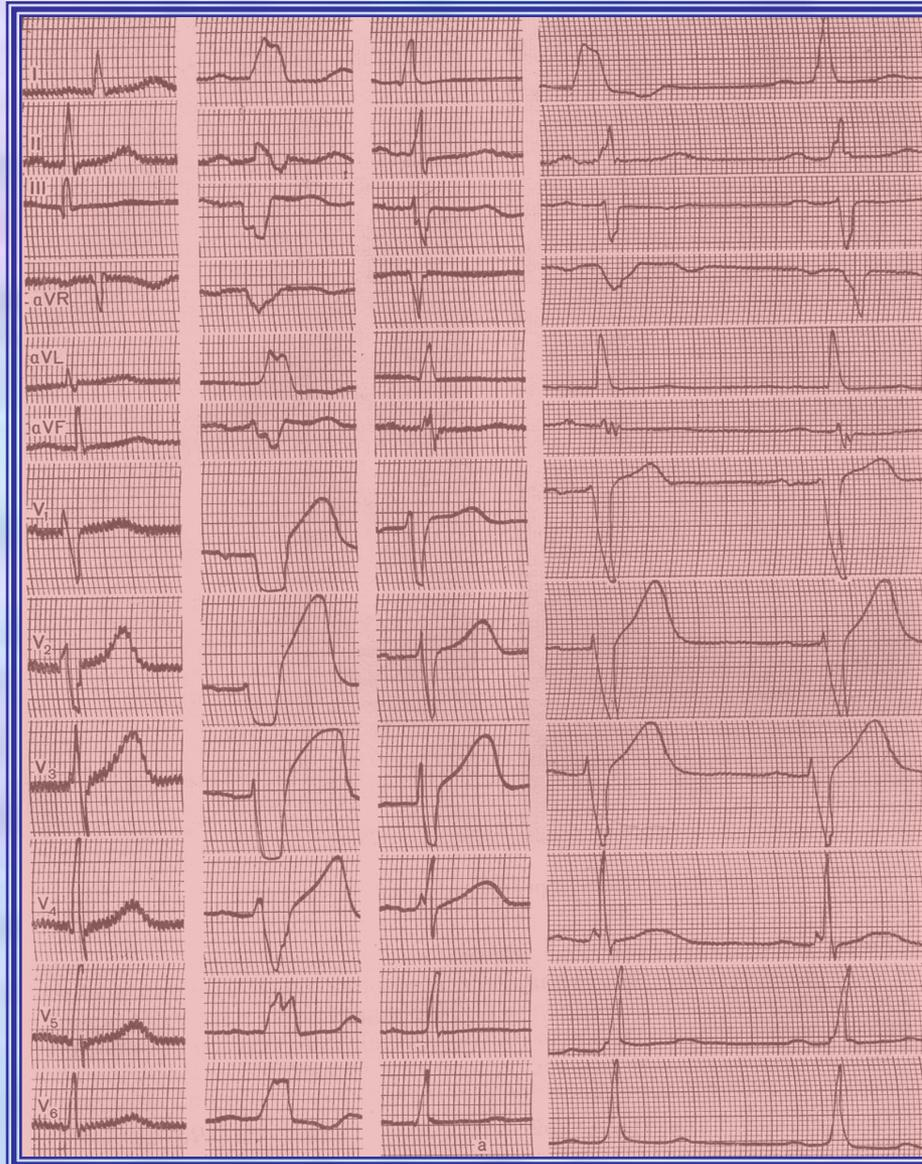

Внутрижелудочковые блокады



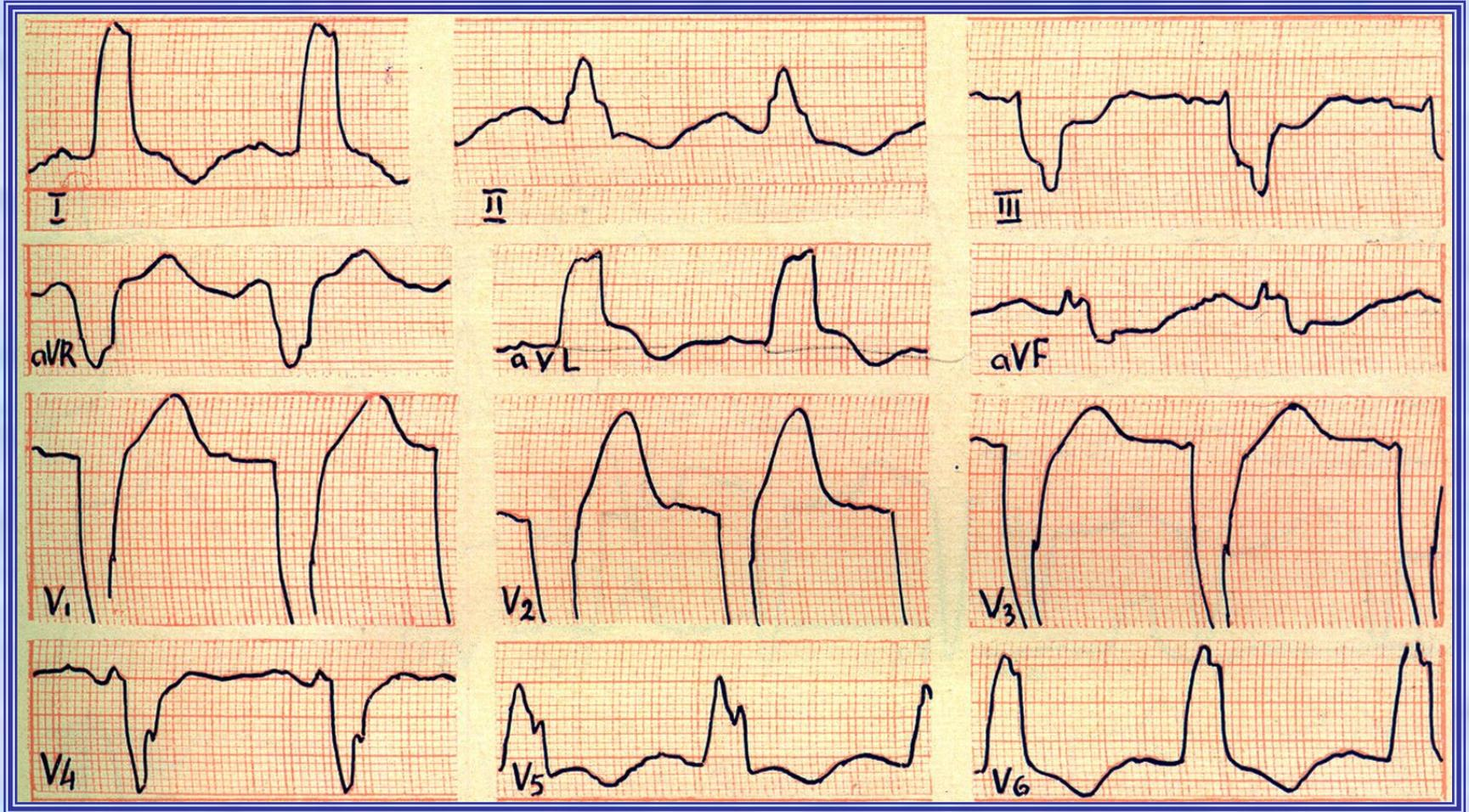

Внутрижелудочковые блокады



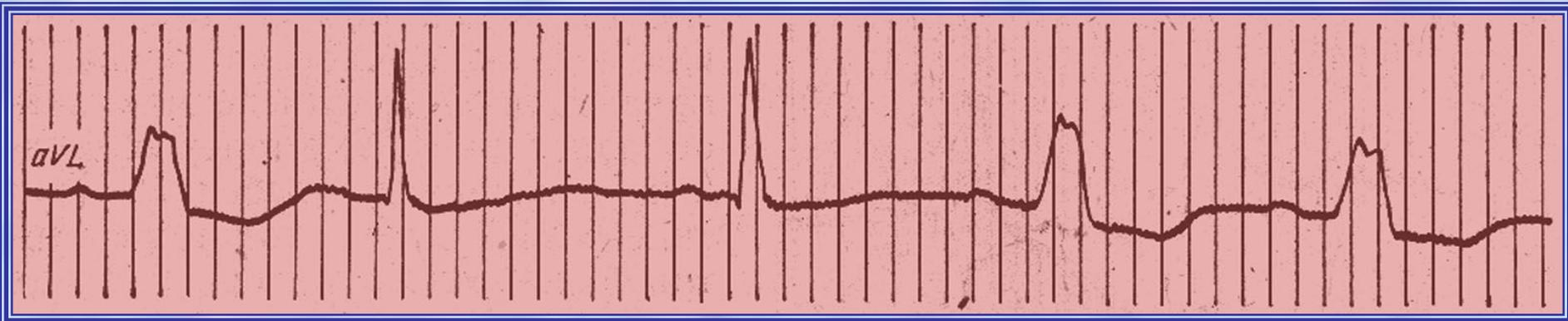

Внутрижелудочковые блокады



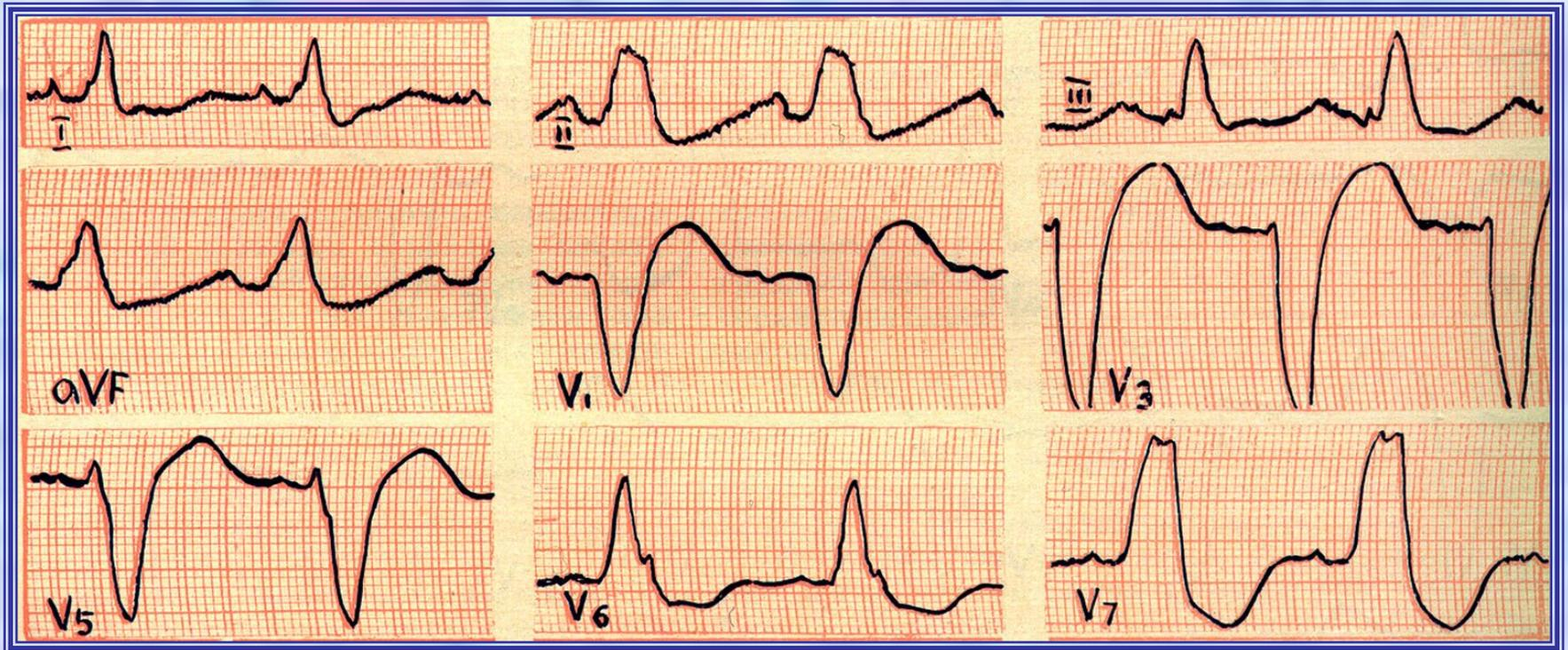

Внутрижелудочковые блокады



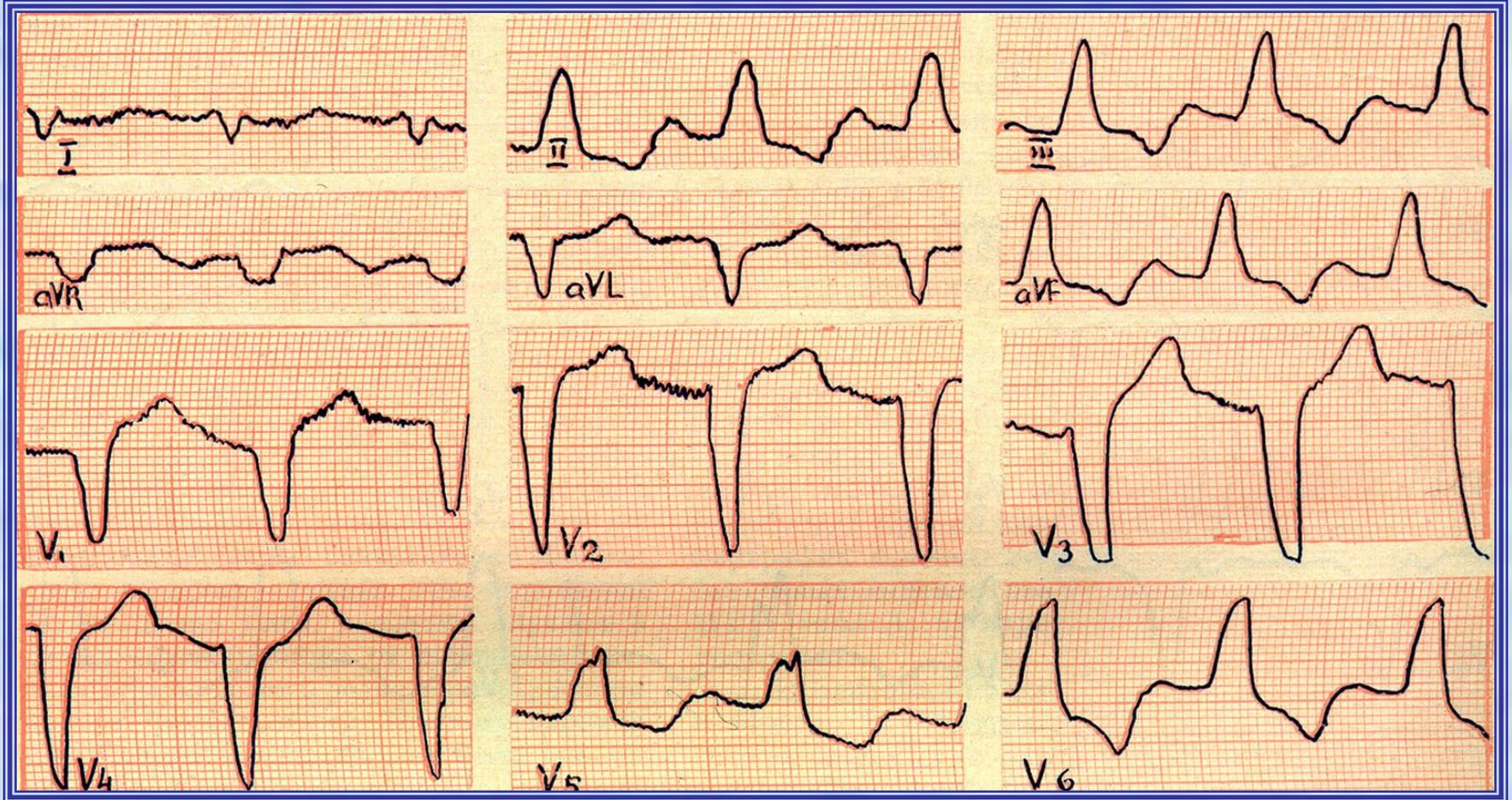

Внутрижелудочковые блокады



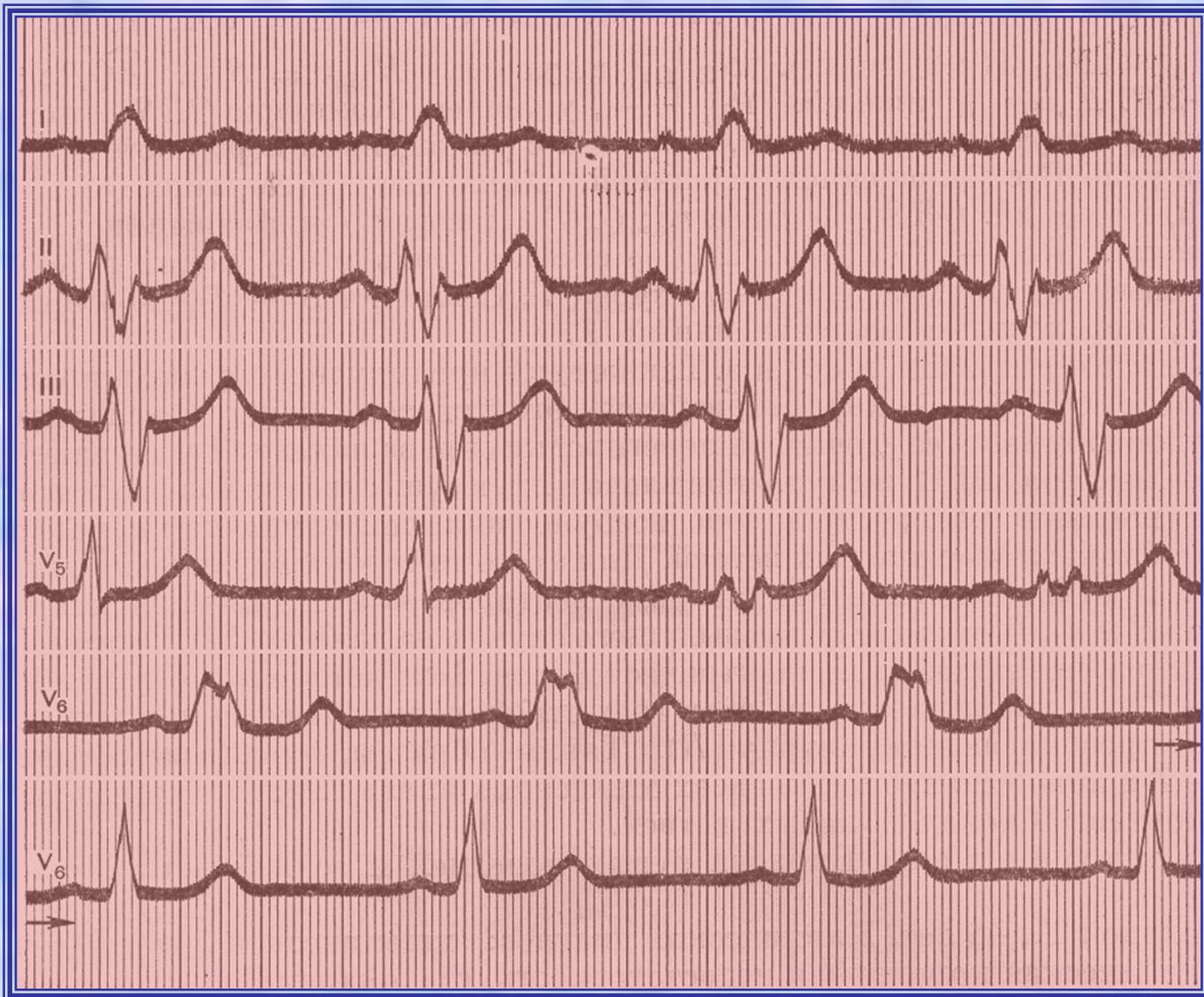

Блокада правой и левой передней ветвей пучка Гиса



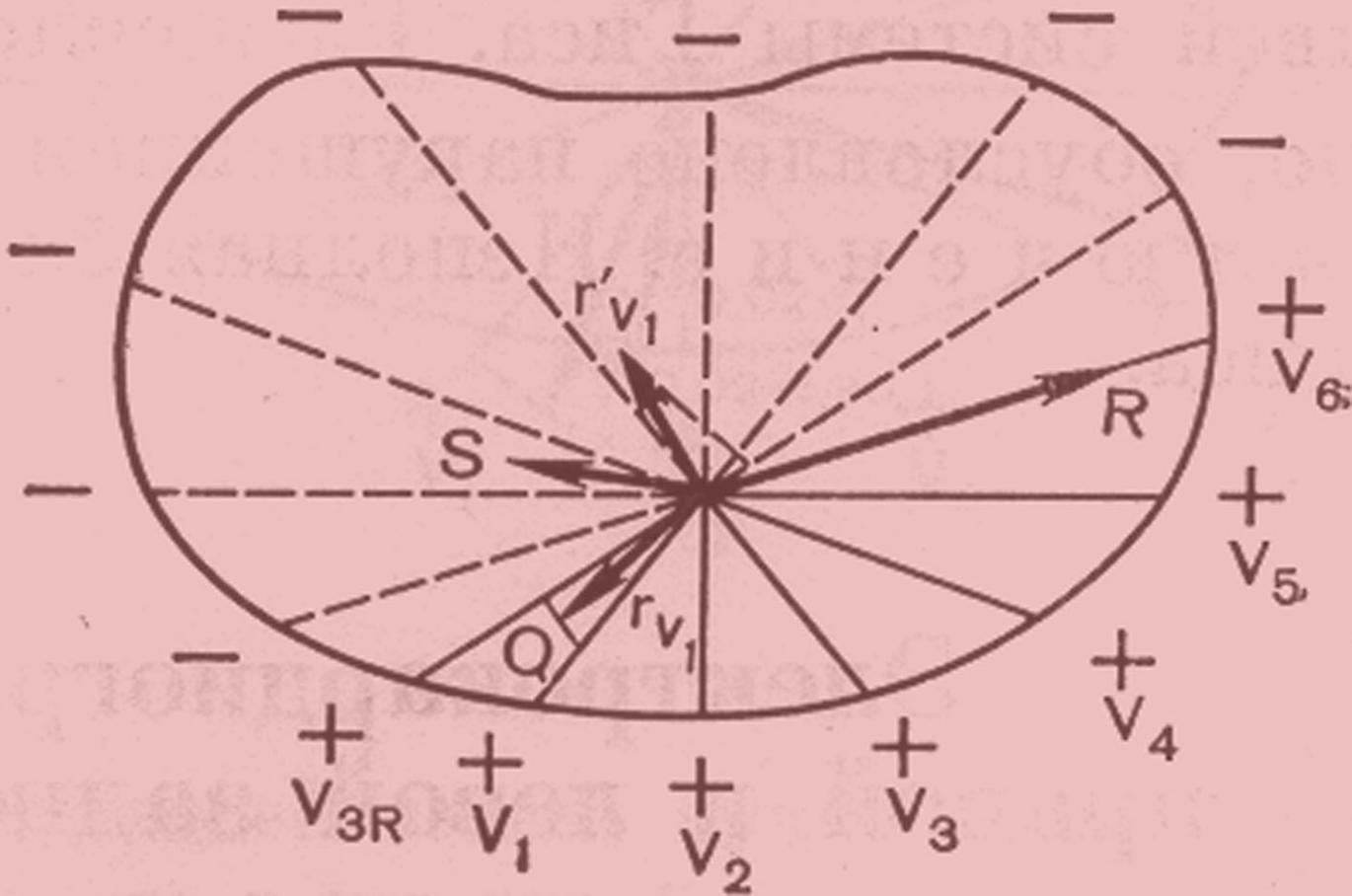

Внутрижелудочковые блокады



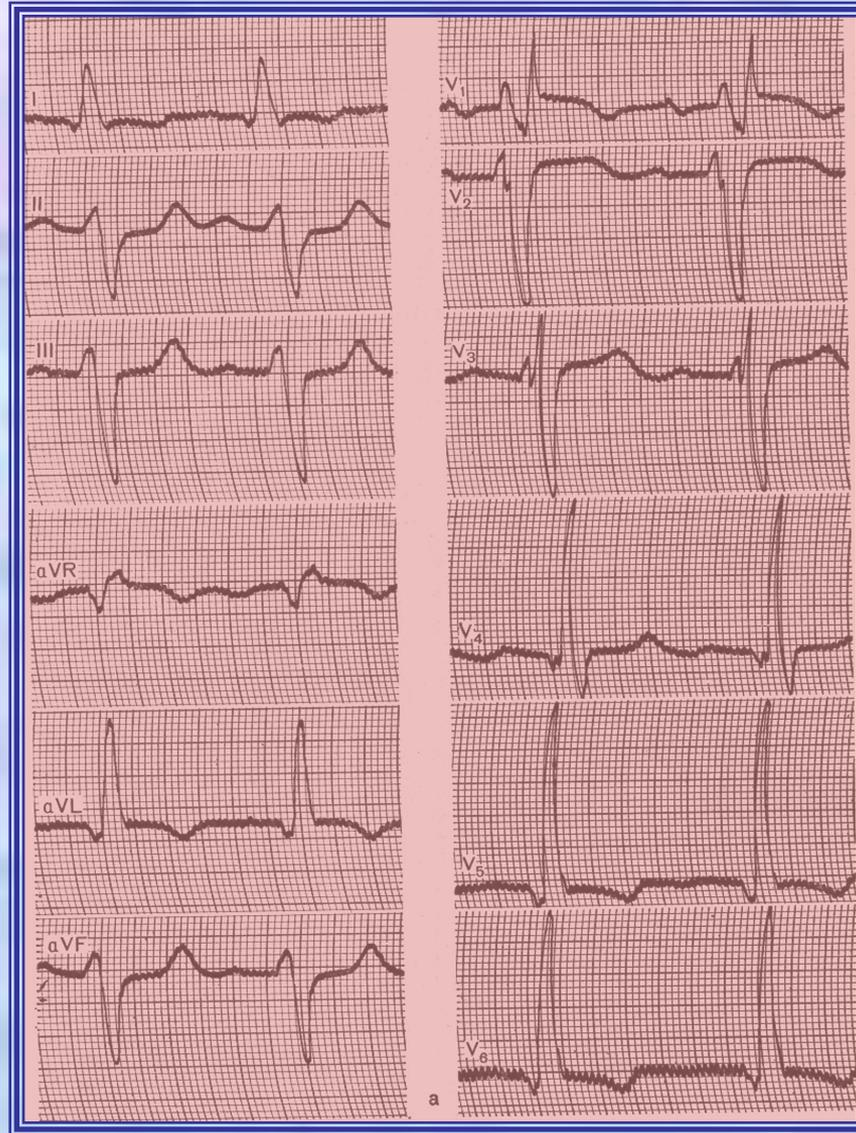

Внутрижелудочковые блокады



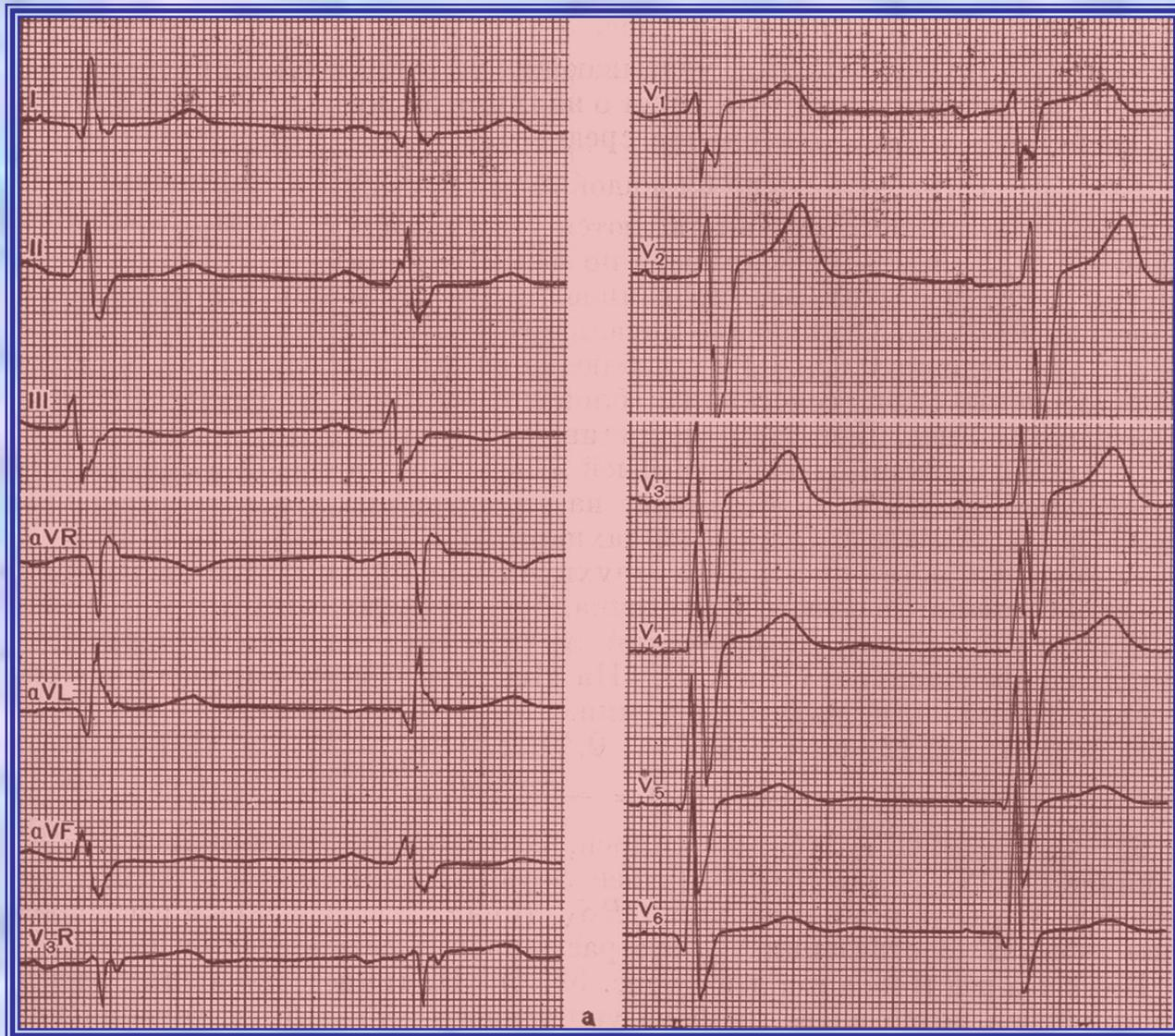

Внутрижелудочковые блокады



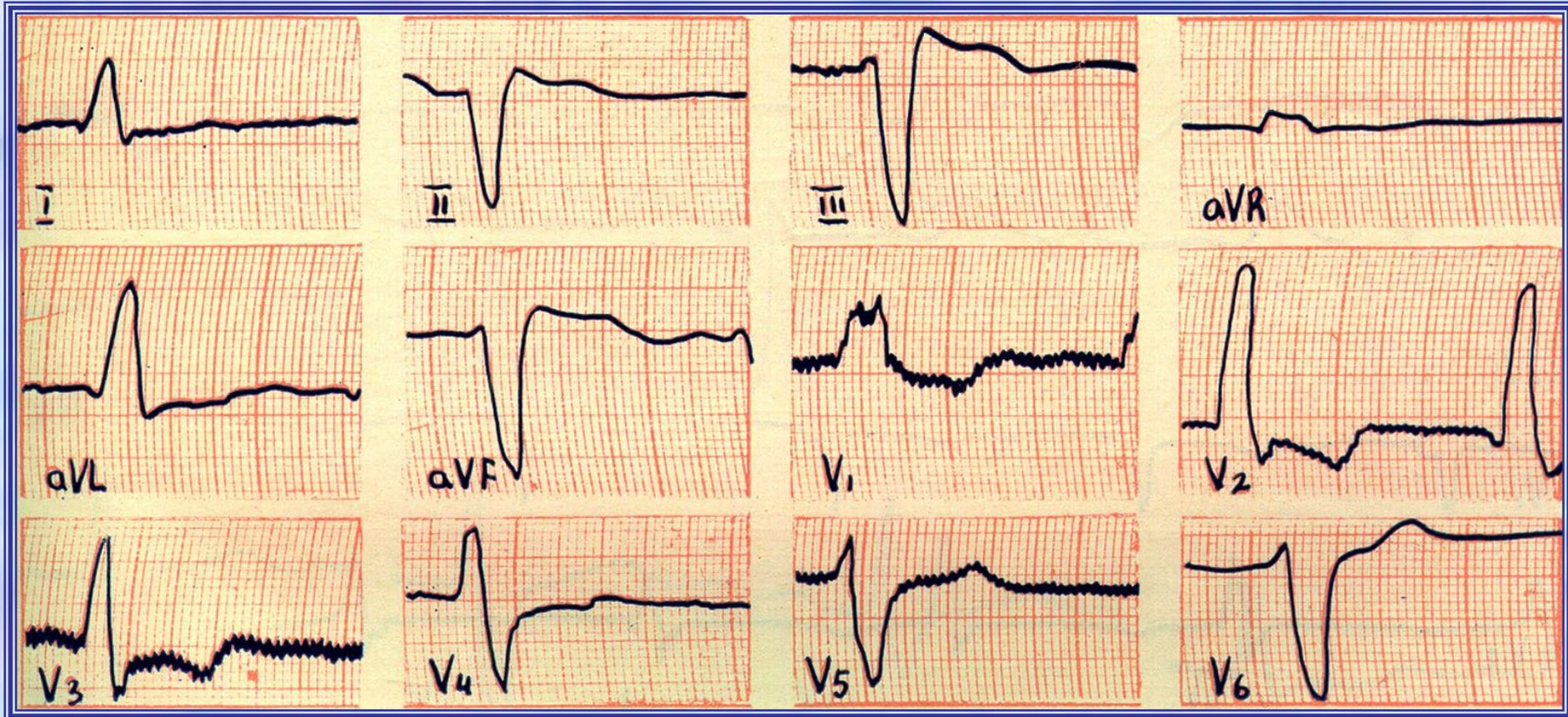

Блокада правой и левой задней ветвей пучка Гиса

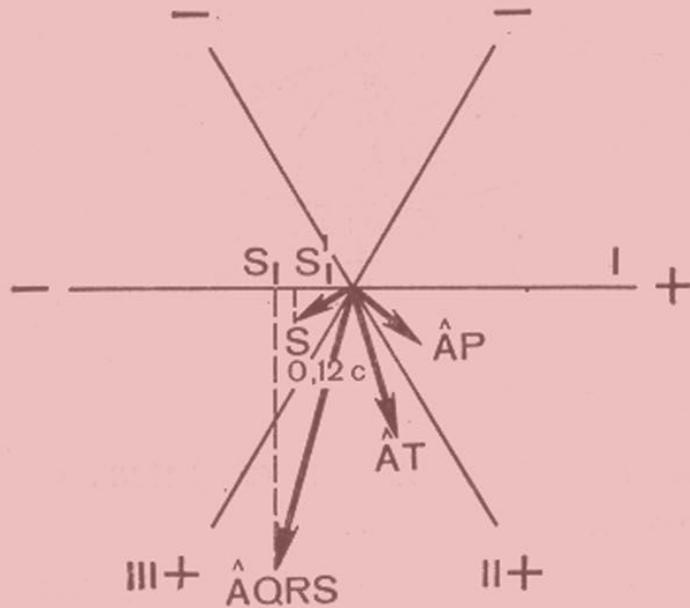

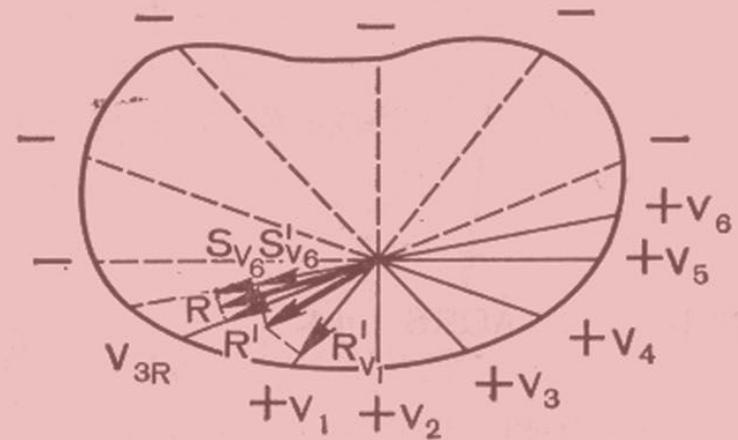

6

Внутрижелудочковые блокады



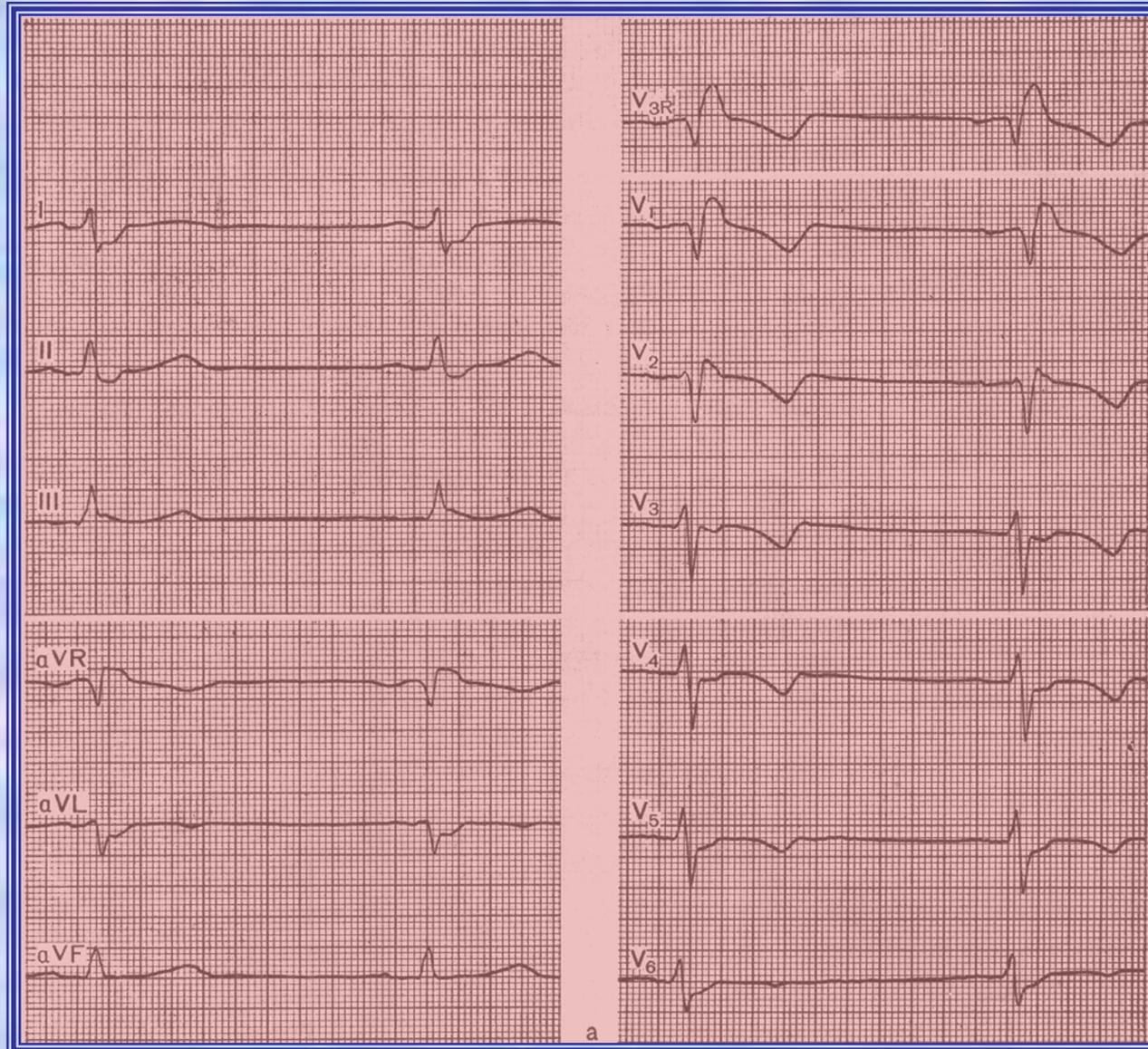

Внутрижелудочковые блокады



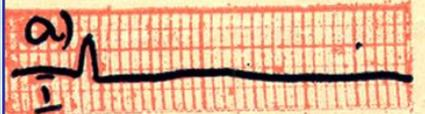

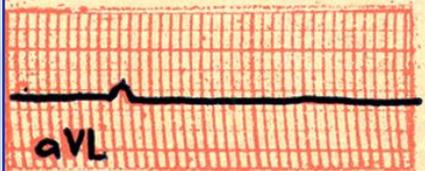

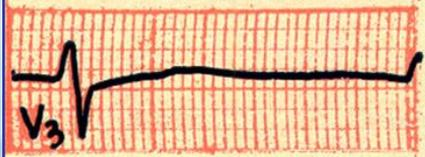

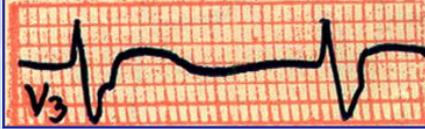

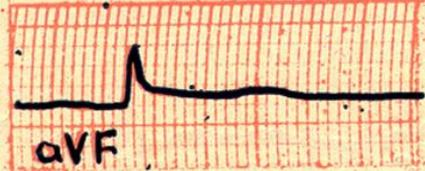

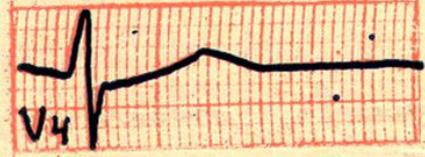

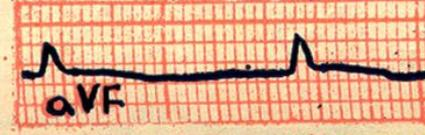

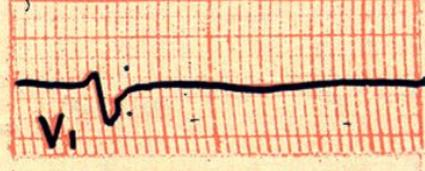

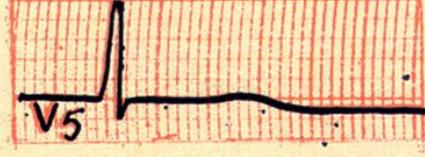

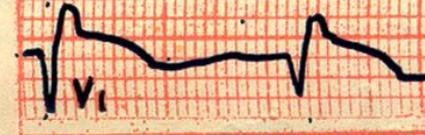

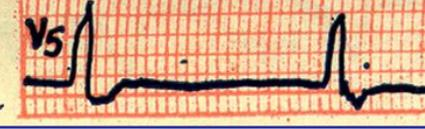

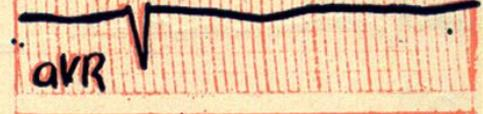

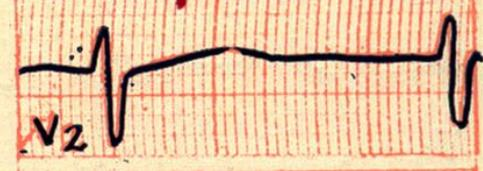

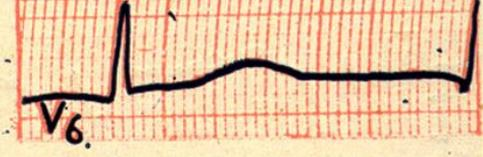

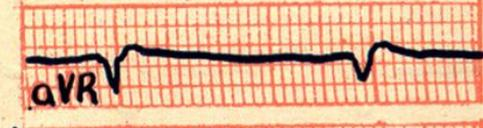

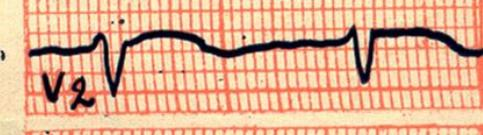

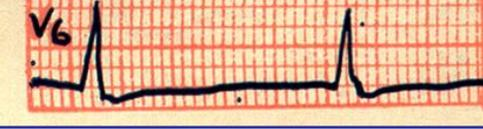

Внутрижелудочковые блокады



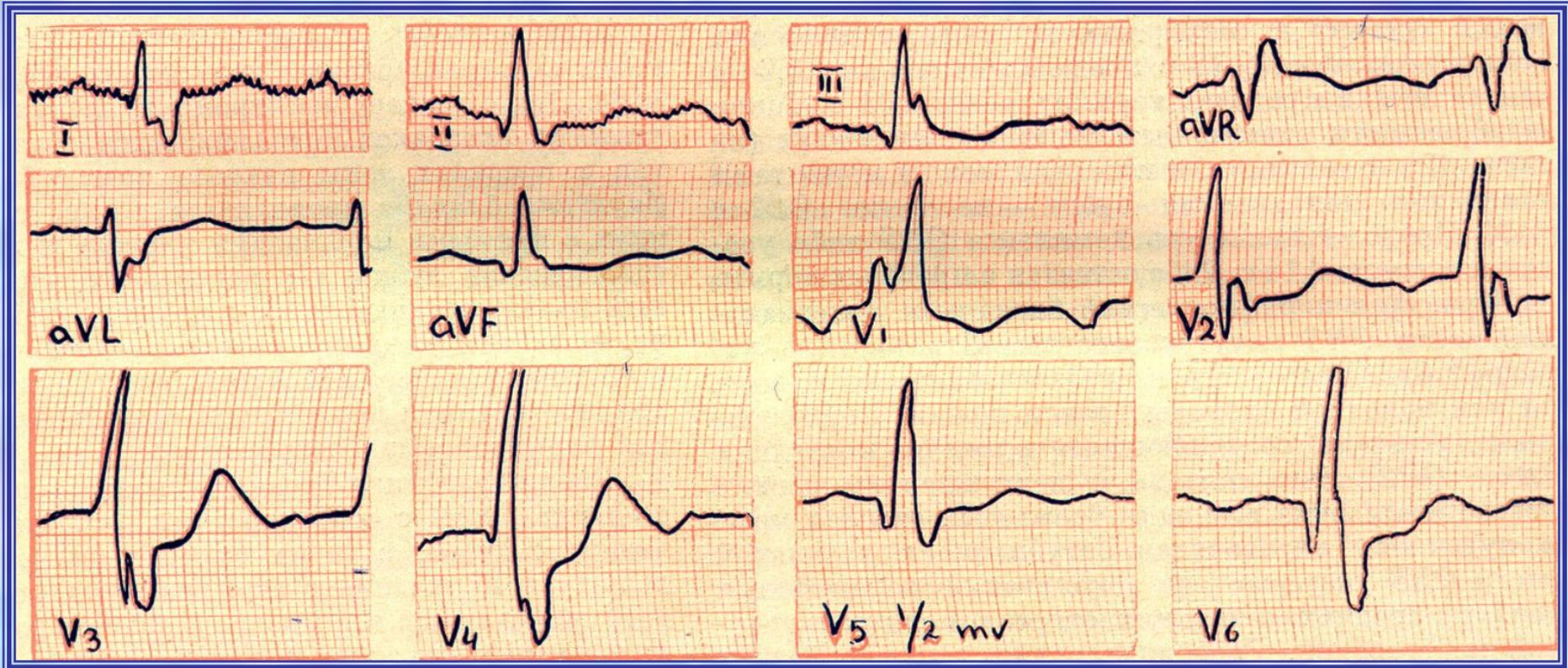

Внутрижелудочковые блокады



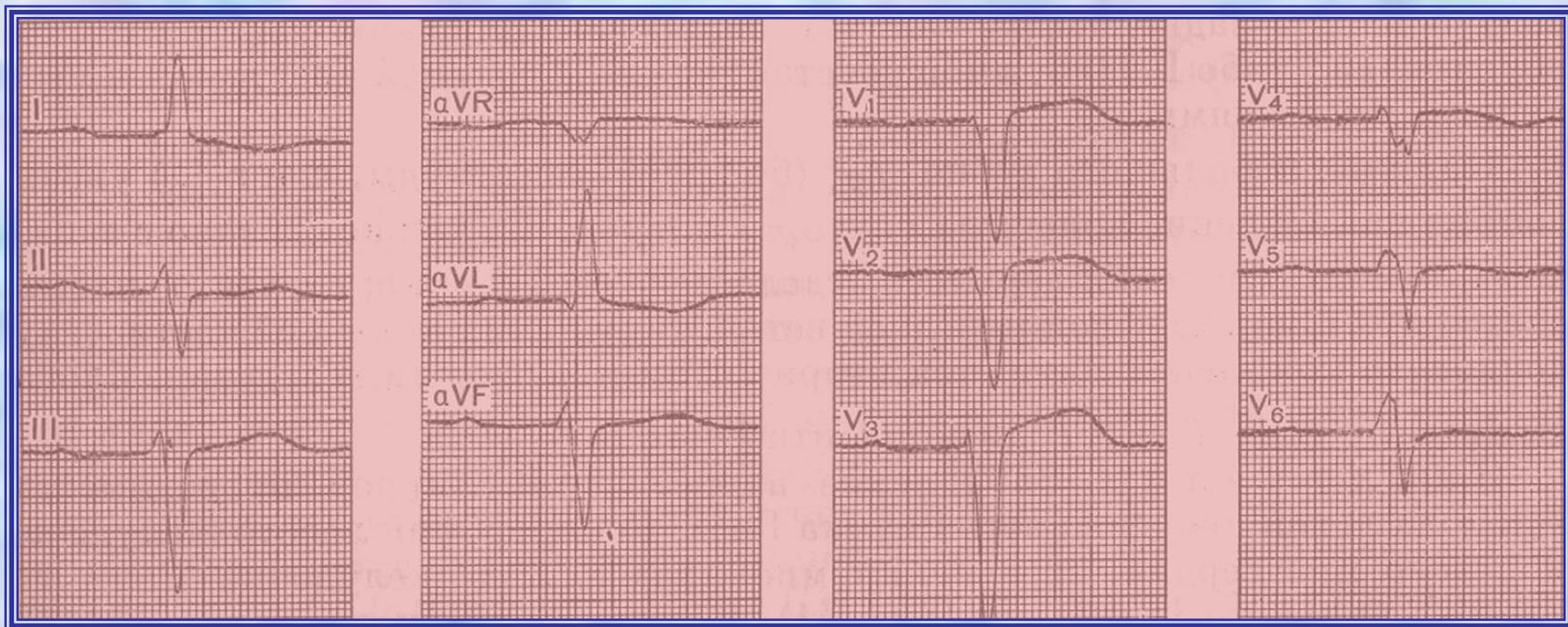

Внутрижелудочковые блокады



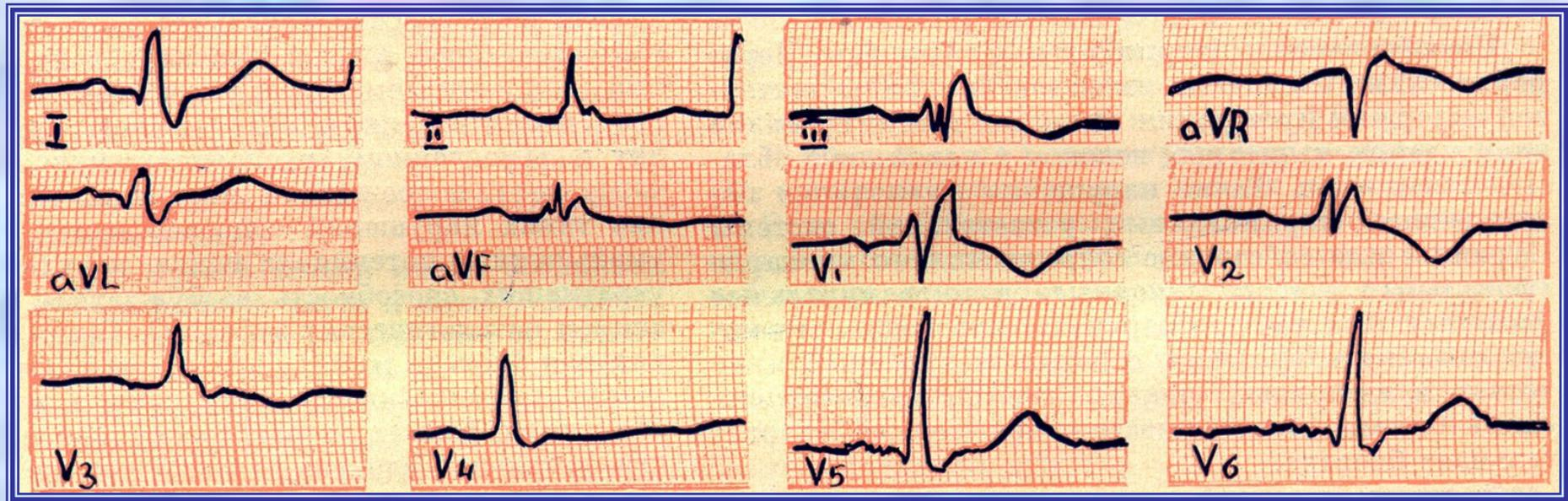

Внутрижелудочковые блокады



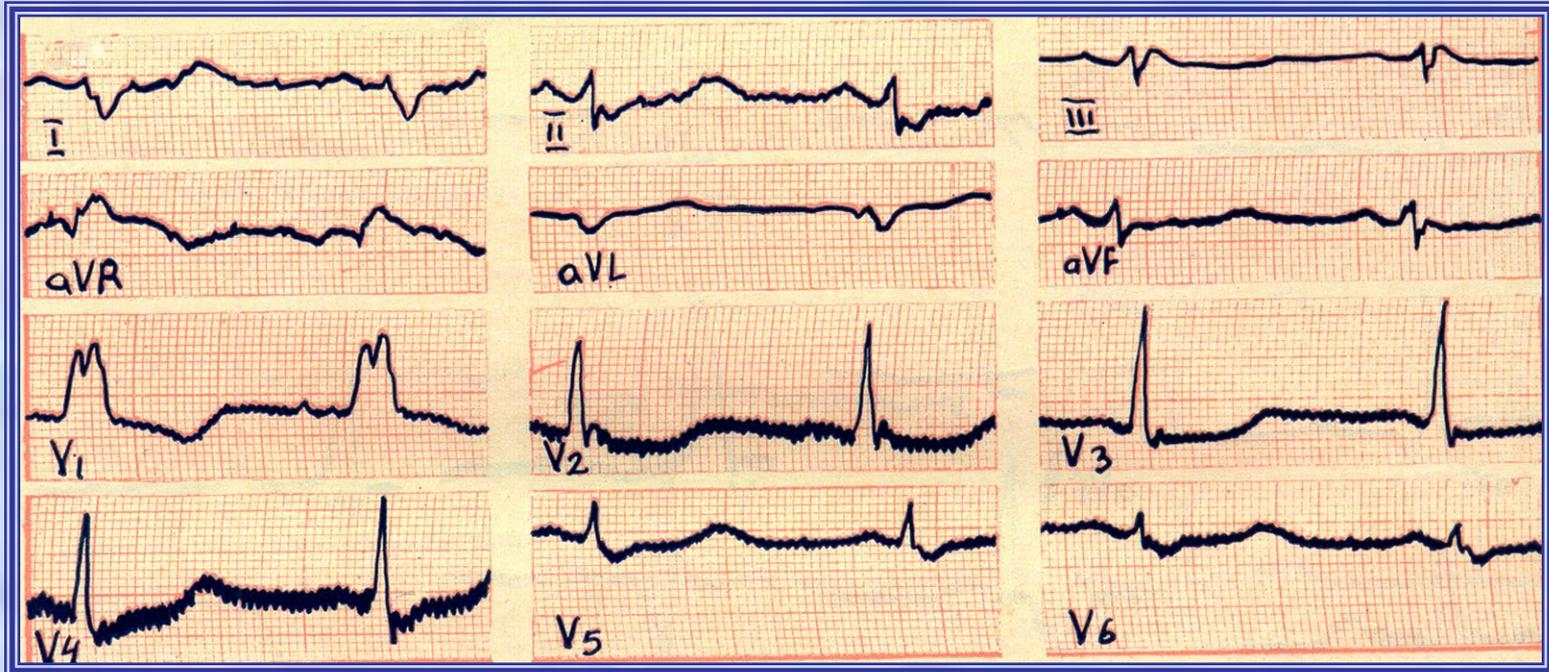

Внутрижелудочковые блокады



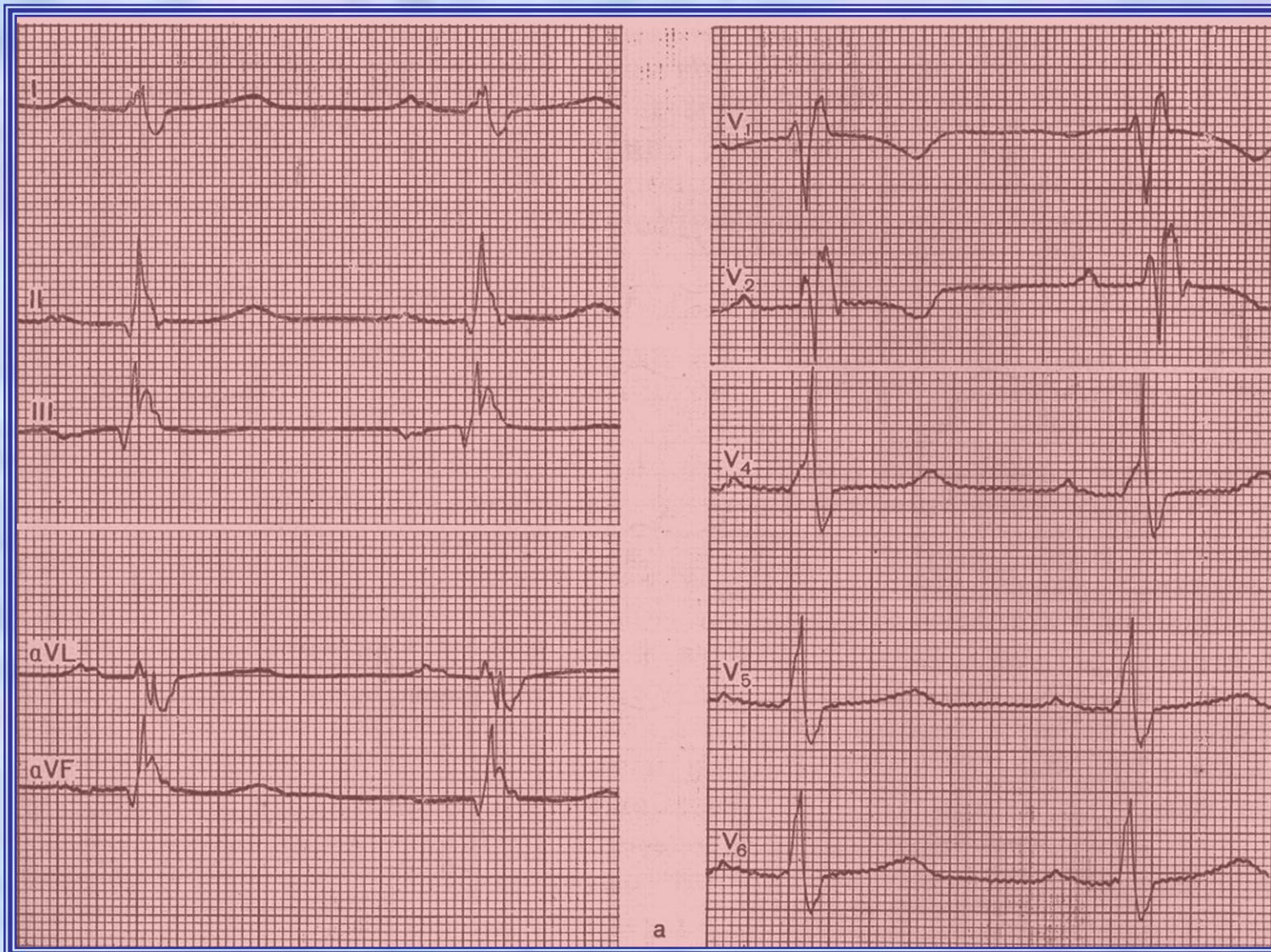

Внутрижелудочковые блокады



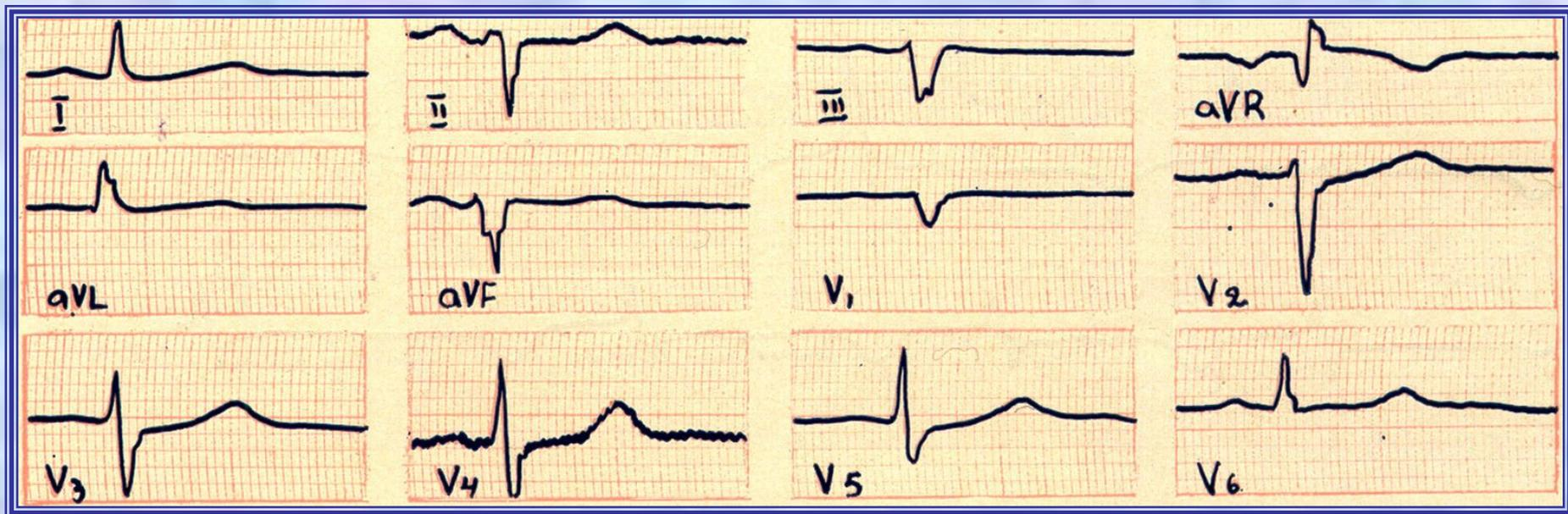

Внутрижелудочковые блокады



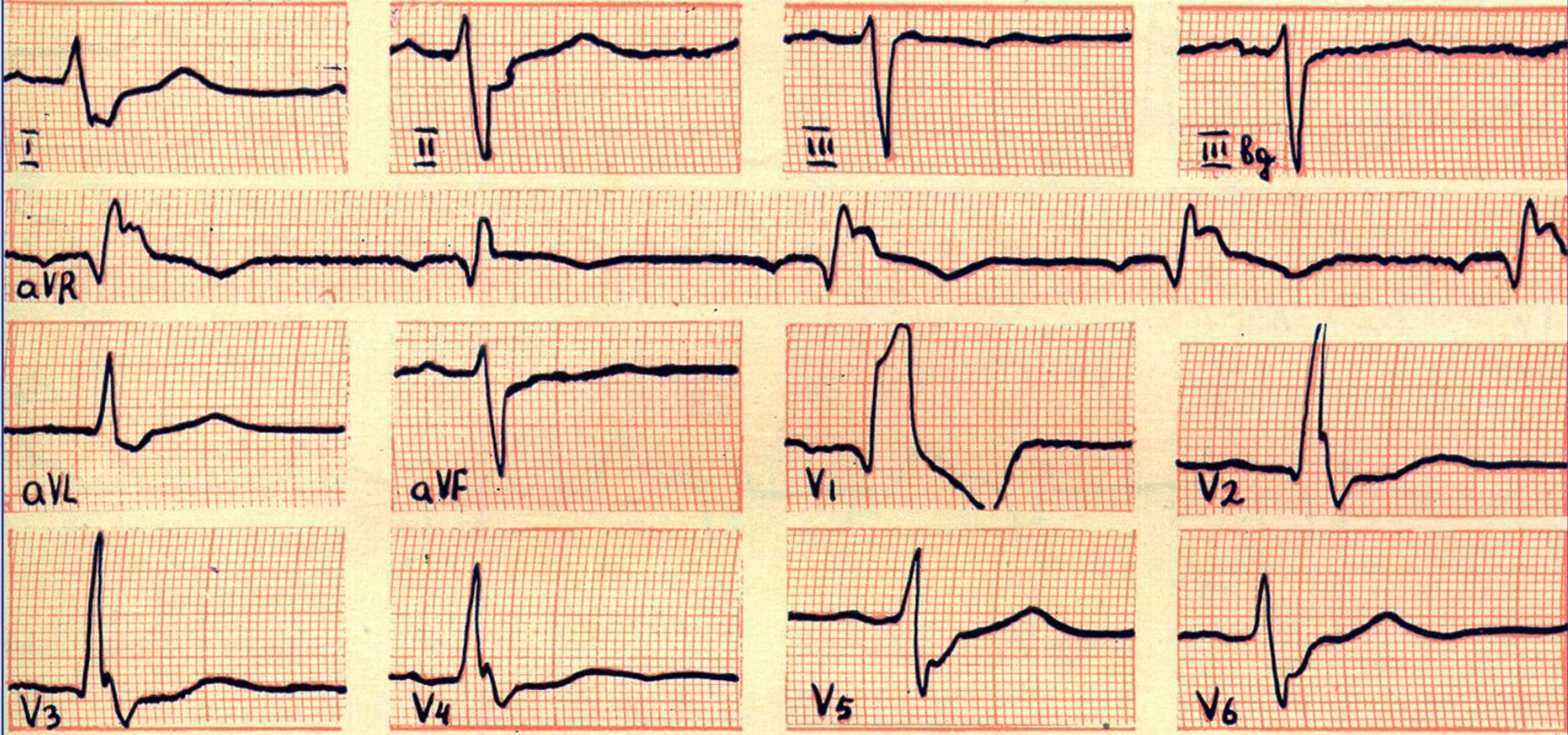

Внутрижелудочковые блокады



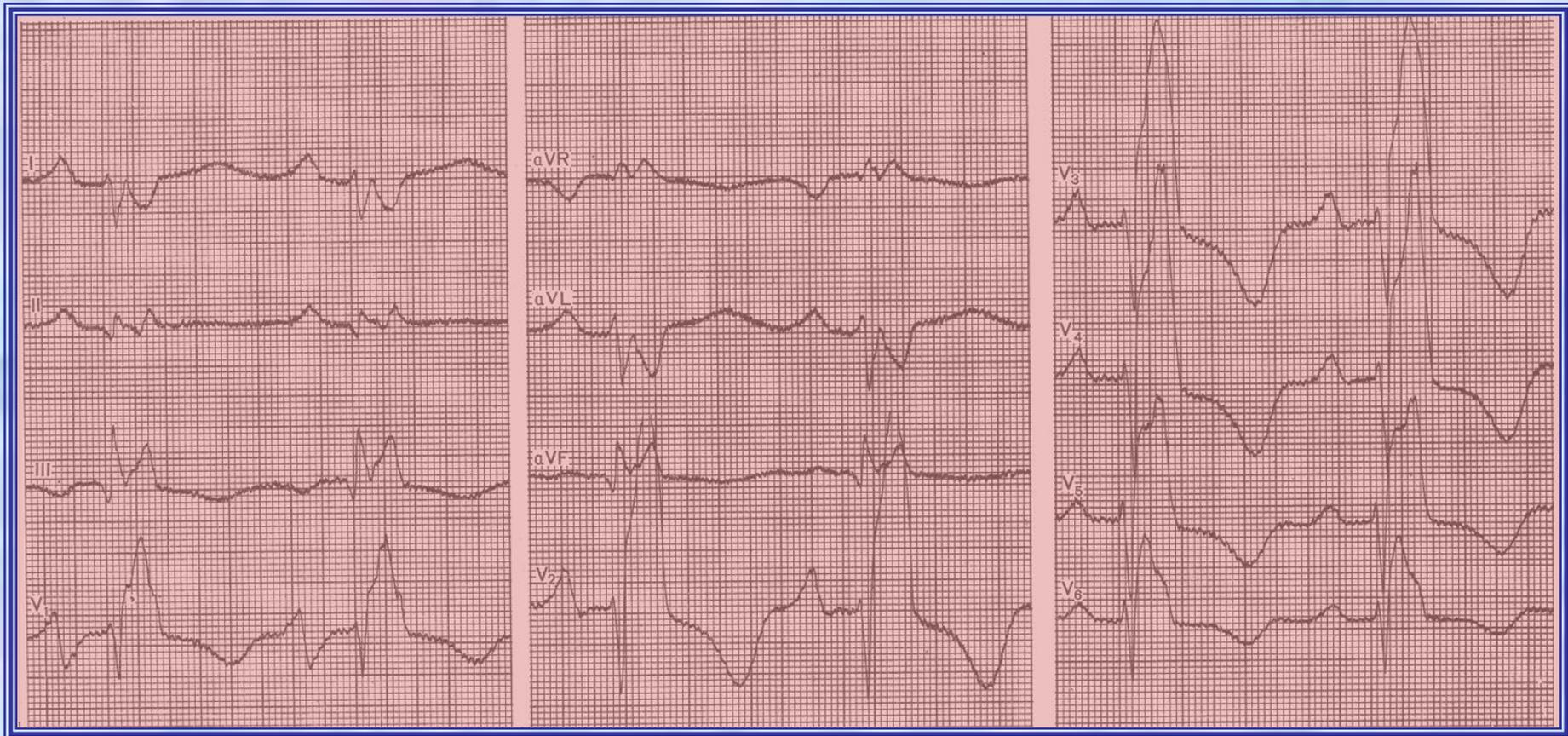

Внутрижелудочковые блокады



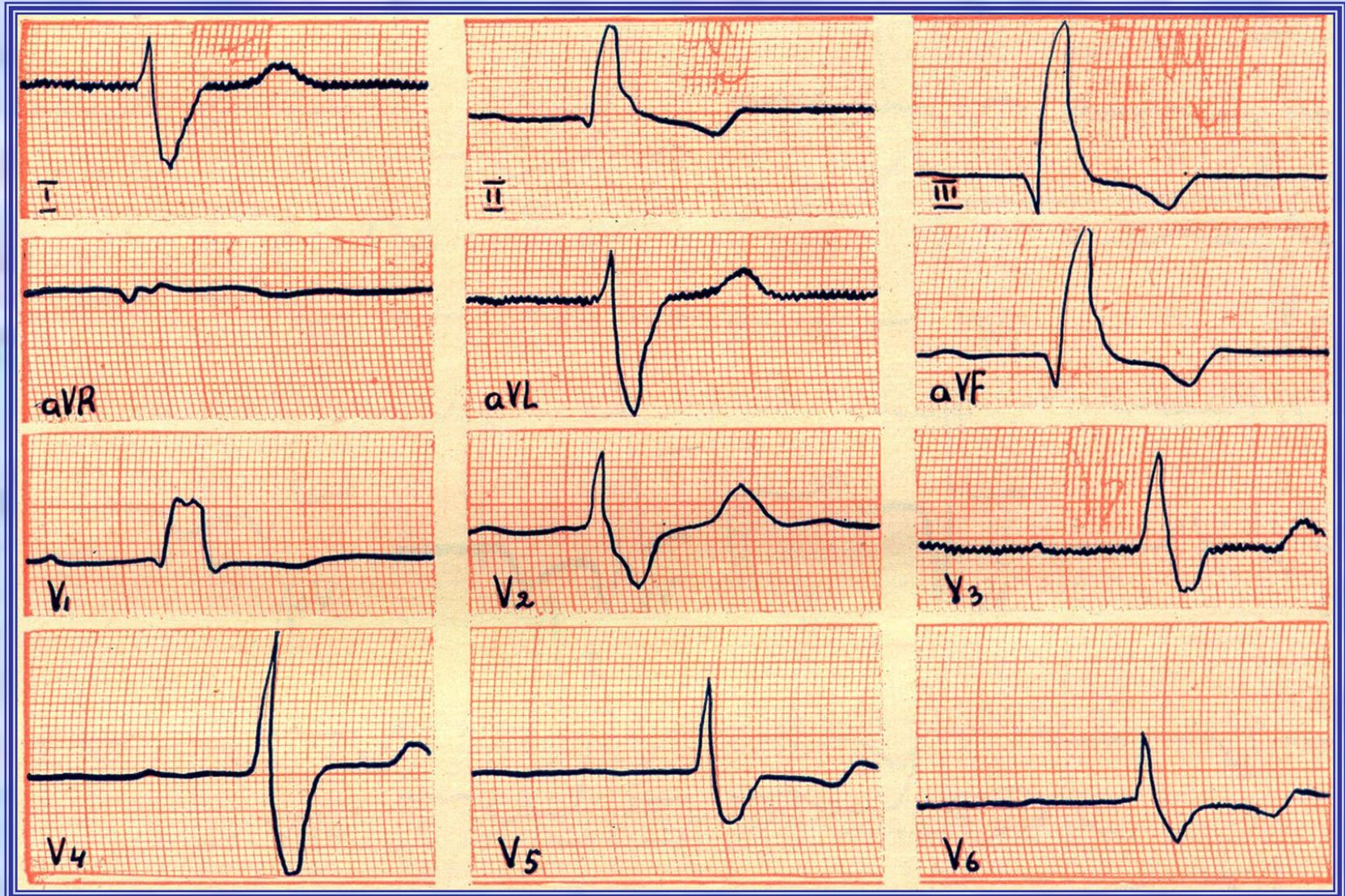

Внутрижелудочковые блокады



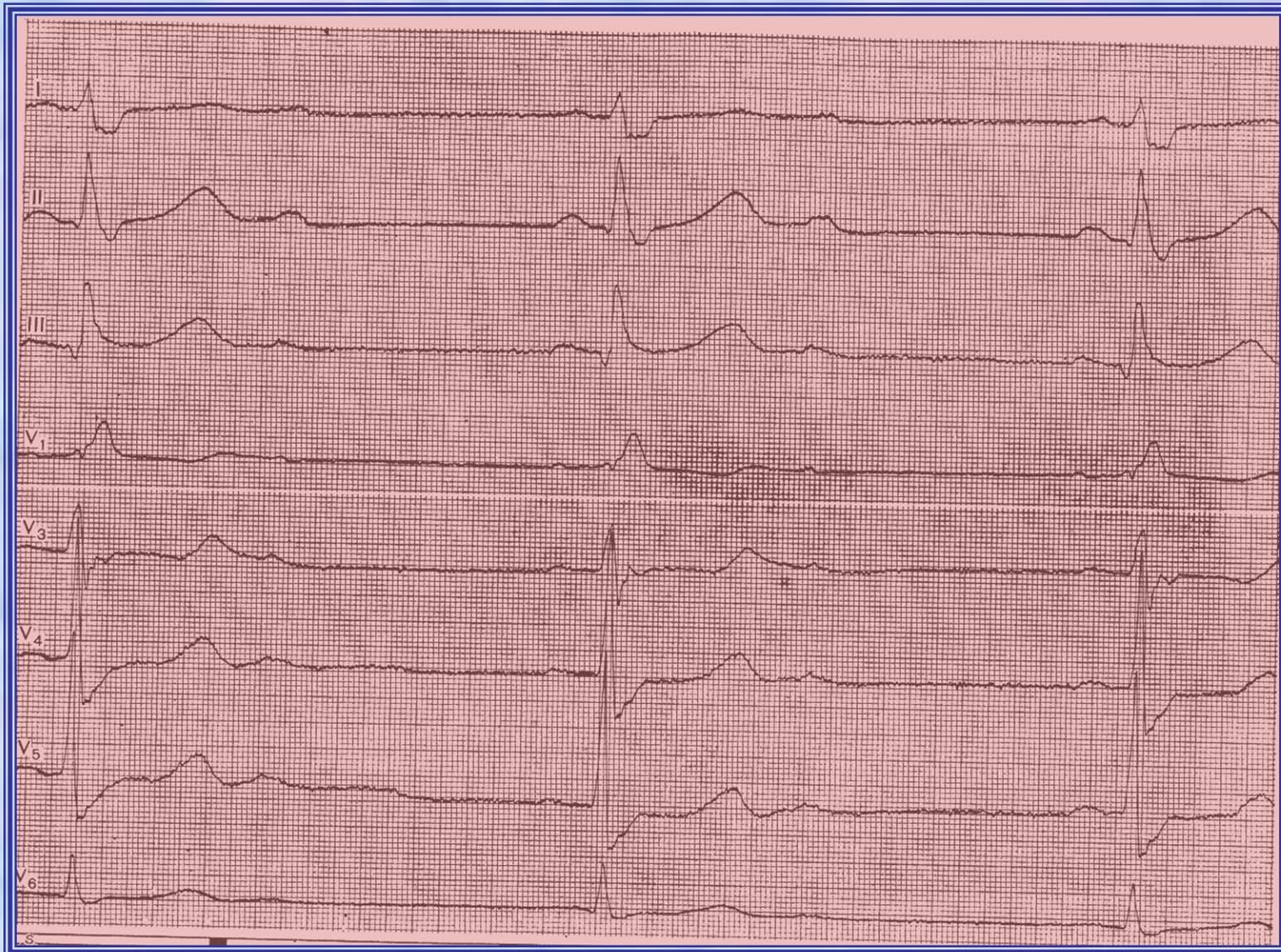

Внутрижелудочковые блокады



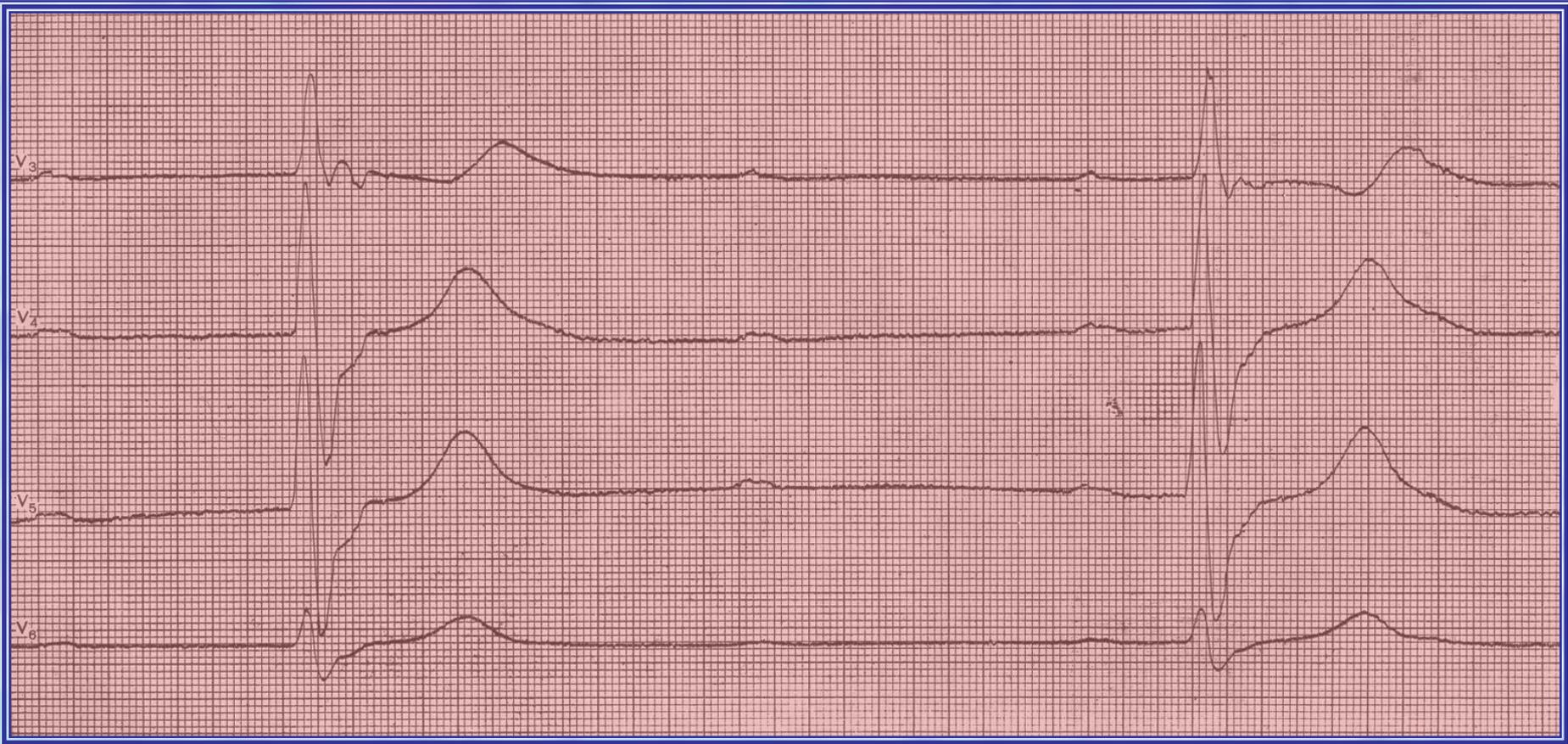

Внутрижелудочковые блокады



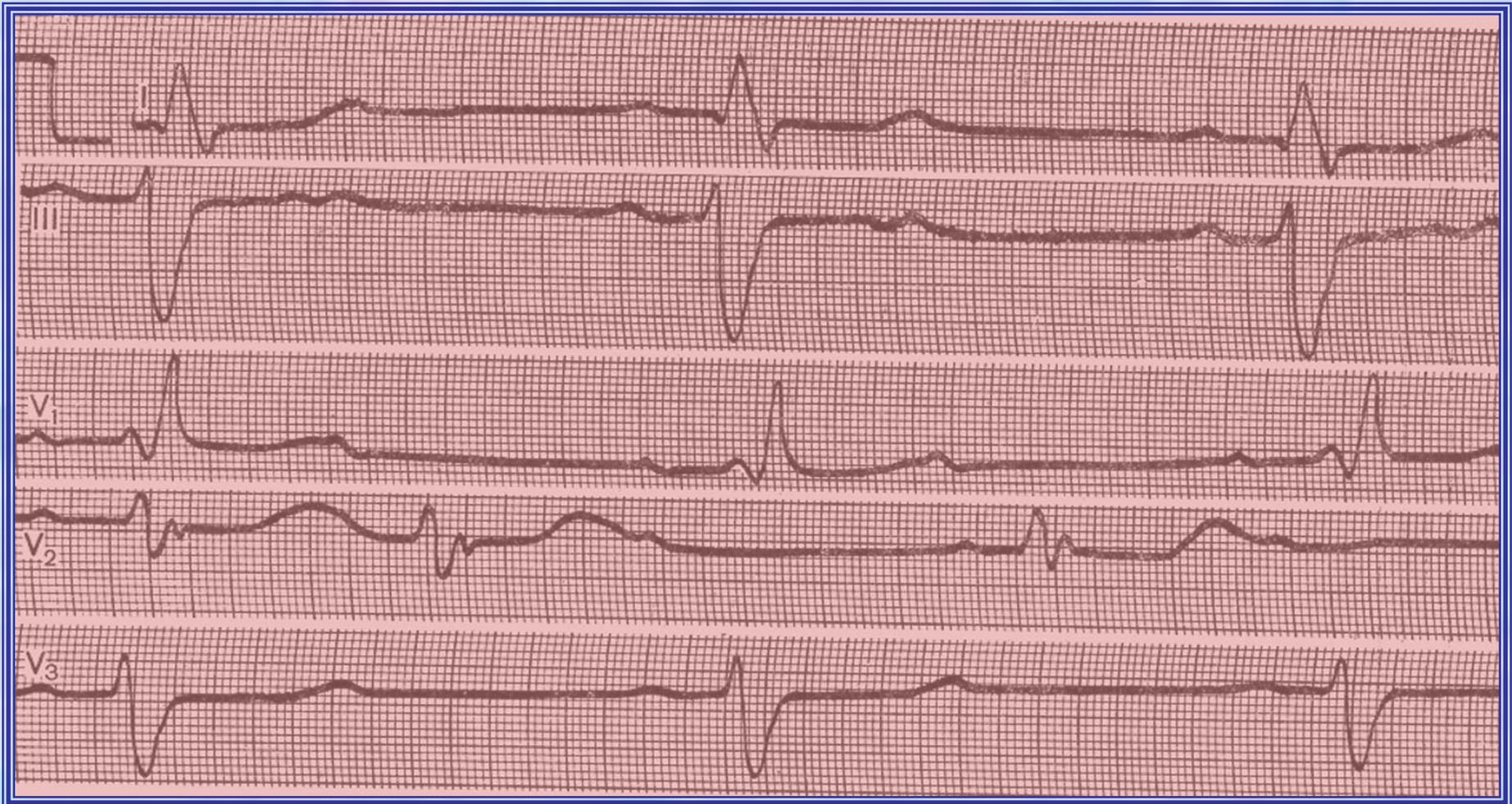

Внутрижелудочковые блокады



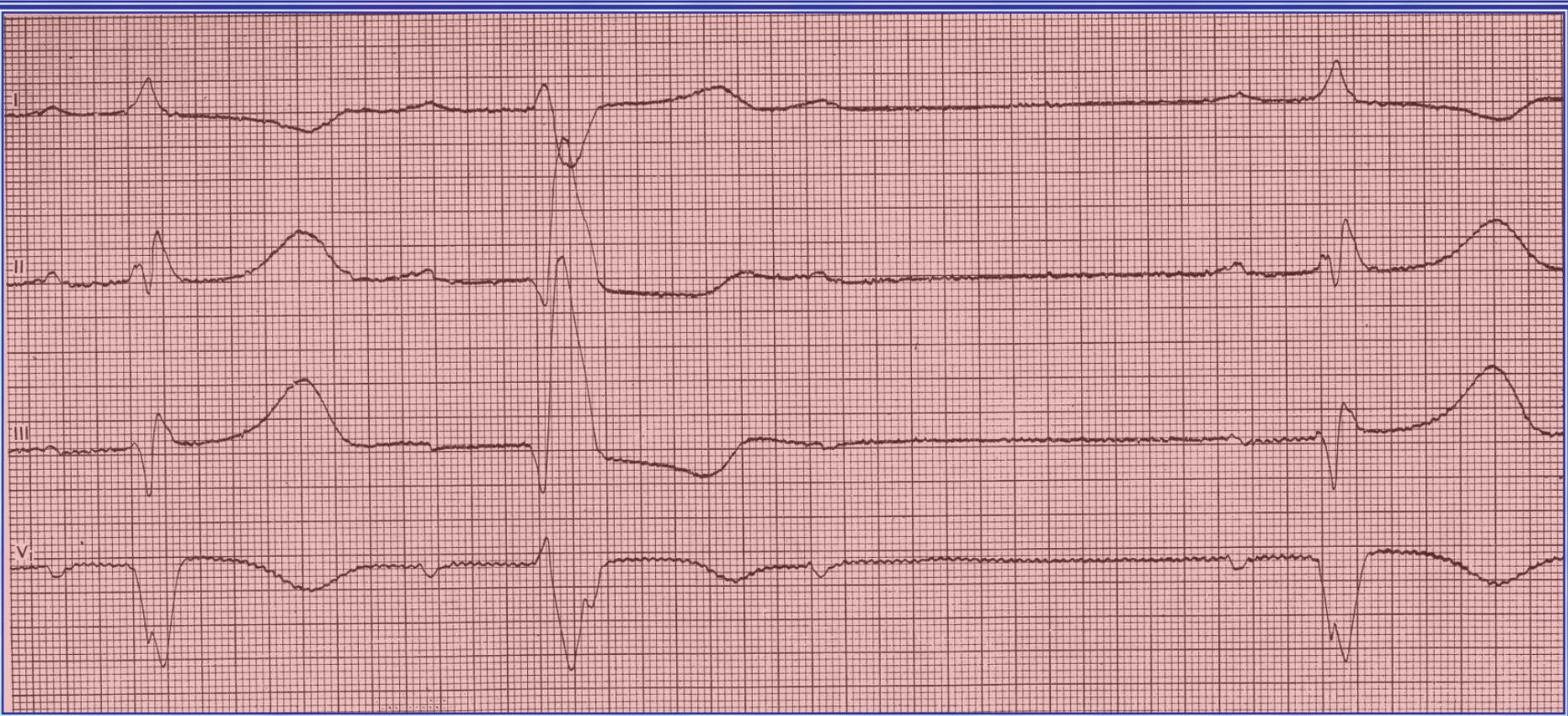

Внутрижелудочковые блокады

